

Bogotá, noviembre de 2021.

Honorable Magistrado
Atención. MP. Dr. Luis Agustín Vega Carvajal

TRIBUNAL SUPERIOR DEL DISTRITO JUDICIAL DE BOGOTÁ- SALA SÉPTIMA DE DECISIÓN LABORAL.

E.S.D.

REF: **Proceso Ordinario Laboral**
No. 11001310503420180038801

Asunto: Solicitud de nulidad de la sentencia (Rad.int S-2887-21).

Partes del proceso:

Demandante: INÉS ELVIRA RESTREPO HERNÁNDEZ

Demandados: Administradora de Fondos de Pensiones y Cesantía PROTECCIÓN S.A. y Administradora Colombiana de Pensiones COLPENSIONES.

Reciban un cordial saludo,

JUAN CARLOS GONZALEZ CANDIA, mayor de edad, vecino y residente en esta ciudad, identificado con la cédula de ciudadanía No. 80.197.837, y portador de la tarjeta profesional No. 221.635 del C.S. de la J. actuando en mi condición de apoderado especial de la demandante **INÉS ELVIRA RESTREPO HERNÁNDEZ**, identificada con cédula de ciudadanía No. 51.632.264, en atención a lo señalado por el artículo 133 del Código General del Proceso aplicable en materia laboral por remisión expresa del artículo 145 del Código Procesal del Trabajo y de la Seguridad Social y actuando con las facultades otorgadas mediante poder, me permito respetuosamente alegar la nulidad de la sentencia de Radicado Interno S-2887-21 proferida por esta Sala del Tribunal Superior de Bogotá el pasado 29 de octubre de 2021 dentro del proceso de la referencia con base en los siguientes:

HECHOS:

1. El día 30 de junio de 2021 la señora INÉS ELVIRA RESTREPO HERNÁNDEZ por intermedio de apoderado judicial radicó un memorial ante esta Sala del Tribunal donde informó acerca de la decisión de DESISTIR de las pretensiones de la demanda.
2. El desistimiento tuvo como fundamento los siguientes argumentos:
 - 2.1. La demandante padece de CARCINOMA SEROSO PAPILAR CON ÁREAS DE CARCINOMA ENDOMETROIDE Y ÁREAS DE FORMACIÓN GRANDULAR, enfermedad terminal que le impide continuar con el proceso ordinario laboral que busca la declaratoria de ineficacia de traslado de régimen pensional.
 - 2.2. Adicionalmente la demandante es madre de FELIPE ROZENTAL RESTREPO quien padece Síndrome de Down.
 - 2.3. Como prueba de lo anterior, la señora INÉS ELVIRA RESTREPO HERNÁNDEZ cuenta con un dictamen expedido por PROTECCIÓN S.A. donde se estableció que el porcentaje de pérdida de capacidad laboral asciende al 58,08%, la fecha de estructuración es del 19 de junio de 2014.
 - 2.4. En razón a las circunstancias mencionadas, la demandante tomó la decisión de iniciar el trámite de reconocimiento y pago de la pensión de invalidez ante PROTECCIÓN S.A., trámite que hoy en día se encuentra en curso.
 - 2.5. Al memorial radicado el pasado 30 de junio de 2021 ante esta Sala del Tribunal Superior de Bogotá se anexó la Historia Clínica a nombre de la demandante expedida por THERASIS, terapia sistemática en Oncología.
3. Después de haber radicado el memorial, no hubo ningún tipo de pronunciamiento por parte del Tribunal Superior de Bogotá.

4. A pesar de haber manifestado la voluntad de DESISTIR de las pretensiones de la demanda acudiendo a lo señalado por el artículo 314 del Código General del Proceso, el pasado 29 de octubre de 2021 la Sala Séptima de Decisión de la Sala Laboral con ponencia del Magistrado Dr. Luis Agustín Vega Carvajal profirió sentencia de segunda instancia para el caso de la referencia, REVOCANDO la sentencia proferida en primera instancia de fecha 12 de marzo de 2021 y en su lugar DECLARANDO la ineficacia del traslado de régimen realizado por la demandante hacia PROTECCIÓN S.A.
5. Al haberse proferido sentencia de segunda instancia sin haber tenido en cuenta la solicitud de desistimiento de las pretensiones de la demanda, la Sala Laboral del Tribunal no actuó bajo los parámetros del debido proceso establecido en el artículo 29 de la Constitución Política, el control de legalidad de las actuaciones judiciales dispuesto por el artículo 132 del CGP, e incurrió en el numeral sexto y el inciso segundo del numeral octavo de nulidad establecida en el Artículo 133 del Código General del Proceso.

En consonancia con todo lo expuesto, nos permitimos elevar respetuosamente ante la Sala Séptima de Decisión Laboral, las siguientes:

PETICIONES:

1. DECLARAR NULIDAD de la sentencia de Radicado Interno S-2887-21 proferida el 29 de octubre de 2021 por la Sala Séptima de Decisión Laboral del Tribunal Superior de Bogotá.
2. ACEPTAR el desistimiento de las pretensiones de la demanda.
3. NO CONDENAR en costas a mi representada.

ANEXOS:

1. Memorial de desistimiento radicado el 30 de junio de 2021.
2. Comprobante de radicación del desistimiento.

No siendo otro el objeto de la presente comunicación, agradezco la atención brindada por los Honorables Magistrados en el presente asunto.

Cordialmente,



JUAN CARLOS GONZÁLEZ CANDIA
CC. 80.197.837
TP. 221.635 del C. S. de la J.

Proceso Rad. 11001310503420180038801 - Memorial Desistimiento Inés Elvira Restrepo

Juan Carlos González <juan.gonzalez@cms-ra.com>

Mié 30/06/2021 14:57

Para: secsltribsupbta@cendoj.ramajudicial.gov.co <secsltribsupbta@cendoj.ramajudicial.gov.co>

CC: Notificaciones Judiciales - Colpensiones <notificacionesjudiciales@colpensiones.gov.co>; Natalia Andrea Sepulveda Ruiz <accioneslegales@proteccion.com.co>

Cco: Diego Salgado <diego.salgado@cms-ra.com>; Pablo Julian Albornet <pablo.albornet@cms-ra.com>; Mariana Pérez <mariana.perez@cms-ra.com>; Mauricio Higuera <mauricio.higuera@cms-ra.com>; Juan Carlos González <juan.gonzalez@cms-ra.com>

  1 archivos adjuntos (4 MB)

Desistimiento - INES ELVIRA RESTREPO HERNANDEZ.pdf;

Bogotá D.C. junio de 2021

Honorables Magistrados**Atención. MP Dr. Luis Agustín Vega Carvajal****TRIBUNAL SUPERIOR DEL DISTRITO JUDICIAL DE BOGOTÁ - SALA LABORAL****E. S. D.**

Referencia:	Proceso Ordinario Laboral
Radicado No.	110013105034 2018 00388 01
Asunto:	Desistimiento de las pretensiones de la demanda
Demandante	INÉS ELVIRA RESTREPO HERNÁNDEZ
Demandados:	PROTECCIÓN S.A. y COLPENSIONES

Reciban un cordial saludo,

JUAN CARLOS GONZALEZ CANDIA, identificado con la cédula de ciudadanía No. 80.197.837 de Bogotá, portador de la Tarjeta Profesional No. 221.635 del C.S. de la J, actuando en calidad de apoderado judicial de la señora **INES ELVIRA RESTREPO HERNANDEZ**, identificada con cédula de ciudadanía No. 51.632.264, adjunto memorial de desistimiento de las pretensiones de la demanda, para su trámite.

Se remite el presente correo a los demás sujetos procesales.

Atentamente,

Juan Carlos González
Asociado Director | Associate Director

T+57 1 321 8910

Ejuan.gonzalez@cms-ra.com

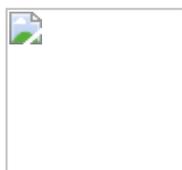

16/11/21 09:03

Correo: Juan Carlos González - Outlook

CMS Rodríguez-Azuero | Calle 75 No. 3-53 | Calle 77 No. 11-19 Of. 802, Edificio Torre 77 | Bogotá | Colombia

cms.law

cms-lawnow.com

CMS Rodríguez-Azuero is a member of CMS Legal Services EEIG (CMS EEIG), a European Economic Interest Grouping that coordinates an organisation of independent law firms. CMS EEIG provides no client services. Such services are solely provided by CMS EEIG's member firms in their respective jurisdictions. CMS EEIG and each of its member firms are separate and legally distinct entities, and no such entity has any authority to bind any other. CMS EEIG and each member firm are liable only for their own acts or omissions and not those of each other. The brand name "CMS" and the term "firm" are used to refer to some or all of the member firms or their offices. Further information can be found at cms.law

The contents of this e-mail (including any attachments) are confidential and may be legally privileged. If you are not the intended recipient of this e-mail, any disclosure, copying, distribution or use of its contents is strictly prohibited, and you should please notify the sender immediately and then delete it (including any attachments) from your system.

Bogotá D.C. junio de 2021

Honorables Magistrados

Atención. MP Dr. Luis Agustín Vega Carvajal

TRIBUNAL SUPERIOR DEL DISTRITO JUDICIAL DE BOGOTÁ - SALA LABORAL

E. S. D.

Referencia:	Proceso Ordinario Laboral
Radicado No.	110013105034 2018 00388 01
Asunto:	Desistimiento de las pretensiones de la demanda
Demandante	INÉS ELVIRA RESTREPO HERNÁNDEZ
Demandados:	PROTECCIÓN S.A. y COLPENSIONES

Reciban un cordial saludo,

JUAN CARLOS GONZALEZ CANDIA, identificado con la cédula de ciudadanía No. 80.197.837 de Bogotá, portador de la Tarjeta Profesional No. 221.635 del C.S. de la J, actuando en calidad de apoderado judicial de la señora **INES ELVIRA RESTREPO HERNANDEZ**, identificada con cédula de ciudadanía No. 51.632.264, por medio del presente y acudiendo a lo señalado por el artículo 314 del Código General del Proceso, aplicable en materia laboral por remisión expresa del artículo 145 del Código Procesal del Trabajo y de la Seguridad Social, en consonancia con las facultades otorgadas mediante poder, me permito informar al Honorable Tribunal que se **DESISTE** de las pretensiones que dieron origen al proceso de la referencia, en atención a lo siguiente:

1. La señora INES ELVIRA RESTREPO HERNANDEZ es madre de FELIPE ROZENTAL RESTREPO, quien padece de síndrome de down.
2. La señora INES ELVIRA RESTREPO HERNANDEZ padece de CARCINOMA SEROSO PAPILAR CON ÁREAS DE CARCINOMA ENDOMETRIODE, Y ÁREAS DE FORMACIÓN GLANDULAR, enfermedad terminal que le impide continuar con el proceso ordinario laboral que busca la declaratoria de ineficacia de traslado de régimen pensional.
3. La señora INES ELVIRA RESTREPO HERNANDEZ tiene un dictamen expedido por PROTECCIÓN S.A. donde se estableció que el porcentaje de pérdida de capacidad laboral asciende al 58,08%, con una fecha de estructuración del 19 de junio de 2014.
4. La señora INES ELVIRA RESTREPO HERNANDEZ iniciará el trámite de reconocimiento y pago de la pensión de invalidez ante PROTECCIÓN S.A.

En consecuencia, manifiesto a este Honorable Tribunal que se desiste totalmente de las pretensiones de la demanda instaurada con fundamento en lo señalado, así como también respetuosamente solicito que mi poderdante no sea condenada en costas.

ANEXOS

1. Los relacionados en el acápite de pruebas de la demanda.
2. Historia clínica a nombre de la señora INES ELVIRA RESTREPO, expedida por THERASIS, terapia sistemática en Oncología.

No siendo otro el objeto de la presente comunicación, agradezco la atención brindada por los Honorables Magistrados en el presente asunto.

Cordialmente,



JUAN CARLOS GONZÁLEZ CANDIA

CC. 80.197.837

TP. 221.635 del C. S. de la J.

Correo electrónico: juan.gonzalez@cms-ra.com.

INES ELVIRA RESTREPO HC 51632264
 53 años de edad fecha nacimiento 31 oct 1960 Natural Bogotá Procedente Bogotá
 Ocupación Pediatra tel 6215320 -3106791984 Entidad famisanar
 cc 51632264 itarestrepo@gmail.com

* 3 de junio de 2014 ONCOLOGIA CLINICA DR CARRANZA

la doctora INES ELVIRA RESTREPO cc 51632264 consulta por cuadro que inicia en febrero de 2014 cuando presenta molestia al momento de la micción, se toma PdeO que confirma la presencia de infección recibe tratamiento antibiótico con quinilona con mejoría parcial, en marzo presenta sangrado rectal y hace 15 días nota la presencia de masa en fosa iliaca derecha, que posteriormente se acompaña de sensación de peso, se le practica ecografía pélvica que muestra masa anexial derecha dependiente de ovario (20 may 14), posteriormente se le practica TAC de pelvis, que confirma la presencia de masa anexial mixta con componente quístico multiseptado (23 de mayo de 2014), tiene además recto sigmoidoscopia que muestra pólipo adenopatoso con displasia leve. CA 125 145 U/ml, AFP 0.68, ACE 2.57, CA 19-9 10.65, el día 28 de mayo es llevada a cirugía por el Dr Gilberto Martinez, le encontró masa en anexo derecho de 11 cm y lesión de 4 cm en ovario izquierdo, siembras en fondo de saco. la patología está pendiente en el laboratorio de la clínica del Country

Antecedentes

Patológico hipotiroidismo por tiroiditis de Hashimoto desde hace 10 años, arritmia cardiaca ocasional

Quirúrgicos cirugía de ligamento cruzado rodilla derecha hace en 1994, 1996 y 1998, y lo anotado en enfermedad actual

Ginecoobstétrico, menarquia 12 años, FUR hace dos años, G2 P2 A0

Transfusionales grupo A positivo, nunca ha sido transfundida

Familiares Abuelo glioblastoma multiforme, Padre Ca de prostata, prima maternas glioblastoma multiforme y prima materna ca de ovario,

Farmacológicos Levotiroxina 125 mg,

Tóxicos negativo

Alérgicos al parecer al benzetacil en la niñez

Revisión por sistemas negativo

Examen físico, buen estado general con IK 100% peso 53.8 kg, TA 120/70 FC 80x, FR 16. Talla 165 cm Paciente en buen estado general, no palpo adenopatias en ninguno de los territorios clínicamente evaluables, examen de senos, sin lesiones, auscultación cardiopulmonar normal, abdomen no encuentro masas ni visceromegalias, herida quirúrgica en buen estado TR no se practica extremidades sin alteración

Dx CA DE OVARIO, pendiente resultado de la patología.

Plan pendiente reporte de la patología para iniciar tratamiento adyuvante.

INES ELVIRA RESTREPO

HC 51632264

53 años de edad fecha nacimiento 31 oct 1960 Natural Bogotá Procedente Bogotá

Ocupación Pediatra tel 6215320 -3106791984 Entidad famisanar

cc 51632264 itarestrepo@gmail.com



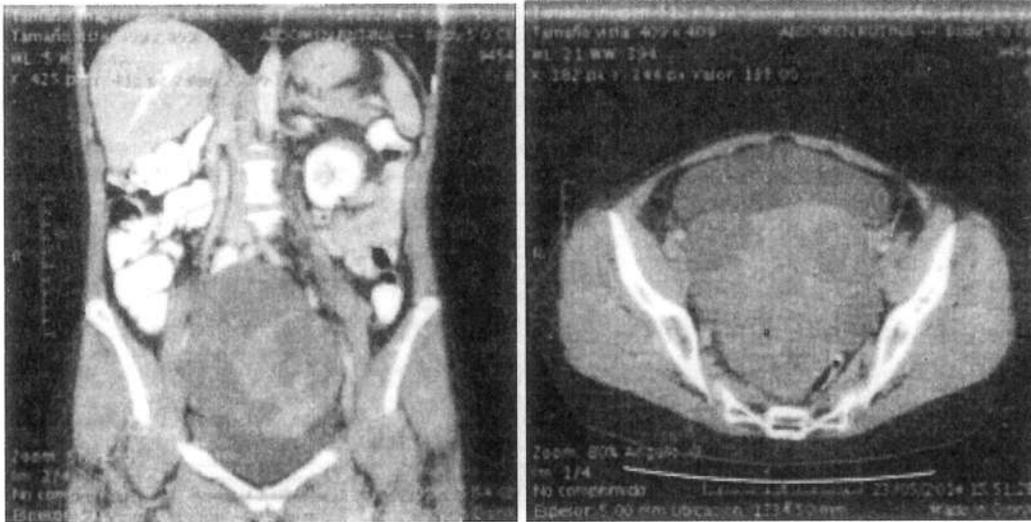

4 de junio de 2014 ONCOLOGIA CLINICA DR CARRANZA

Reporte telefónico de la patología CARCINOMA SEROSO PAPILAR CON AREAS DE CARCINOMA ENDOMETRIOIDE, Y AREAS DE FORMACION GLANDULAR (Oscar Mendoza Clinica del country 4 de junio de 2014).

Plan formulo quimioterapia con esquema Paclitaxel carboplatino asi
 PACLITAXEL 270 mg i.v. dia 1

CARBOPLATINO 690 mg i.v. dia 1

ONDANSETRON 32 mg i.v. previo a la quimioterapia

ONDANSETRON 8 mg v.o. cada 8 horas

19 de junio de 2014 ONCOLOGIA CLINICA DR CARRANZA

la doctora INES ELVIRA RESTREPO cc 51632264 tiene diagnóstico CARCINOMA SEROSO PAPILAR CON AREAS DE CARCINOMA ENDOMETRIOIDE, Y AREAS DE FORMACION GLANDULAR (Oscar Mendoza Clinica del country 4 de junio de 2014). Estado III, Recibió primer ciclo de tratamiento con quimioterapia con Taxol Carboplatino con buen tolerancia, al examen físico, buen estado general con IK 100% peso 53.8 kg, TA 120/70 FC 80x, FR 16. Talla 165 cm Paciente en buen estado general, no palpo adenopatias en ninguno de los territorios clínicamente evaluables, examen de senos, sin lesiones, auscultación cardiopulmonar normal, abdomen no encuentro masas ni visceromegalias, herida quirúrgica en buen estado TR no se practica extremidades sin alteración
 plan

Plan formulo quimioterapia con esquema Paclitaxel carboplatino asi

PACLITAXEL 270 mg i.v. dia 1

CARBOPLATINO 690 mg i.v. dia 1

BEVACIZUMAB 400 mg i.v. dia 1

ONDANSETRON 32 mg i.v. previo a la quimioterapia

INES ELVIRA RESTREPO HC 51632264
 53 años de edad fecha nacimiento 31 oct 1960 Natural Bogotá Procedente Bogotá
 Ocupación Pediatra tel 6215320 -3106791984 Entidad famisanar
 cc 51632264 itarestrepo@gmail.com

ONDANSETRON 8 mg v.o. cada 8 horas
 Se expide incapacidad desde 1 de julio de 2014 al 16 julio de 2014 ✕

16 de julio de 2014 ONCOLOGIA CLINICA DR CARRANZA

la doctora INES ELVIRA RESTREPO cc 51632264 tiene diagnóstico CARCINOMA SEROSO PAPILAR CON AREAS DE CARCINOMA ENDOMETRIOIDE, Y AREAS DE FORMACION GLANDULAR (Oscar Mendoza Clinica del country 4 de junio de 2014). Estado III, Recibió segundo ciclo de tratamiento con quimioterapia con Taxol Carboplatino y bevacizumab con buen tolerancia, al examen físico, buen estado general con IK 100% peso 53.8 kg, TA 120/70 FC 80x, FR 16. Talla 165 cm Paciente en buen estado general, no palpo adenopatias en ninguno de los territorios clínicamente evaluables, examen de senos, sin lesiones, auscultación cardiopulmonar normal, abdomen no encuentro masas ni visceromegalias, herida quirúrgica en buen estado TR no se practica extremidades sin alteración

plan

Plan formulo quimioterapia con esquema Paclitaxel carboplatino asi

PACLITAXEL 270 mg i.v. dia 1

CARBOPLATINO 690 mg i.v. dia 1

BEVACIZUMAB 400 mg i.v. dia 1

ONDANSETRON 32 mg i.v. previo a la quimioterapia

ONDANSETRON 8 mg v.o. cada 8 horas

Se expide incapacidad desde 23 de julio de 2014 al 5 de agosto de 2014 inclusive

6 de agosto de 2014 ONCOLOGIA CLINICA DR CARRANZA

la doctora INES ELVIRA RESTREPO cc 51632264 tiene diagnóstico CARCINOMA SEROSO PAPILAR CON AREAS DE CARCINOMA ENDOMETRIOIDE, Y AREAS DE FORMACION GLANDULAR (Oscar Mendoza Clinica del country 4 de junio de 2014). Estado III, Recibió tercer ciclo de tratamiento con quimioterapia con Taxol Carboplatino y bevacizumab con buen tolerancia, al examen físico, buen estado general con IK 100% peso 53.8 kg, TA 110/70 FC 80x, FR 16. Talla 165 cm Paciente en buen estado general, no palpo adenopatias en ninguno de los territorios clínicamente evaluables, examen de senos, sin lesiones, auscultación cardiopulmonar normal, abdomen no encuentro masas ni visceromegalias, herida quirúrgica en buen estado TR no se practica extremidades sin alteración

CA 125 7.0

Plan formulo quimioterapia con esquema Paclitaxel carboplatino asi

PACLITAXEL 270 mg i.v. dia 1

CARBOPLATINO 690 mg i.v. dia 1

BEVACIZUMAB 400 mg i.v. dia 1

ONDANSETRON 32 mg i.v. previo a la quimioterapia

ONDANSETRON 8 mg v.o. cada 8 horas

Se expide incapacidad desde el 13 de agosto al 26 de agosto de 2014 inclusive

INES ELVIRA RESTREPO HC 51632264
53 años de edad fecha nacimiento 31 oct 1960 Natural Bogotá Procedente Bogotá
Ocupación Pediatra tel 6215320 -3106791984 Entidad famisanar
cc 51632264 itarestrepo@gmail.com

Se expide incapacidad desde 23 de julio de 2014 al 5 de agosto de 2014 inclusive

26 de agosto de 2014 ONCOLOGIA CLINICA DR CARRANZA

la doctora INES ELVIRA RESTREPO cc 51632264 tiene diagnóstico CARCINOMA SEROSO PAPILAR CON AREAS DE CARCINOMA ENDOMETRIOIDE, Y AREAS DE FORMACION GLANDULAR (Oscar Mendoza Clinica del country 4 de junio de 2014). Estado III, Recibió cuarto ciclo de tratamiento con quimioterapia con Taxol Carboplatino y bevacizumab el día 13 de agosto de 2014 con buen tolerancia, al examen físico, buen estado general con IK 100% peso 53.8 kg, TA 120/70 FC 80x, FR 16. Talla 165 cm Paciente en buen estado general, no palpo adenopatias en ninguno de los territorios clínicamente evaluables, examen de senos, sin lesiones, auscultación cardiopulmonar normal, abdomen no encuentro masas ni visceromegalias, herida quirúrgica en buen estado TR no se practica extremidades sin alteración

CA 125 7.0

Plan formulo quimioterapia con esquema Paclitaxel carboplatino asi

PACLITAXEL 270 mg i.v. día 1

CARBOPLATINO 690 mg i.v. día 1

BEVACIZUMAB 400 mg i.v. día 1

ONDANSETRON 32 mg i.v. previo a la quimioterapia

ONDANSETRON 8 mg v.o. cada 8 horas

Se expide incapacidad desde el 3 de septiembre al 16 de septiembre de 2014 inclusive

16 de septiembre de 2014 ONCOLOGIA CLINICA DR CARRANZA

la doctora INES ELVIRA RESTREPO cc 51632264 tiene diagnóstico CARCINOMA SEROSO PAPILAR CON AREAS DE CARCINOMA ENDOMETRIOIDE, Y AREAS DE FORMACION GLANDULAR (Oscar Mendoza Clinica del country 4 de junio de 2014). Estado III, Recibió quinto ciclo de tratamiento con quimioterapia con Taxol Carboplatino y bevacizumab el día 3 de septiembre de 2014 con buen tolerancia, al examen físico, buen estado general con IK 100% peso 53.8 kg, TA 120/70 FC 80x, FR 16. Talla 165 cm Paciente en buen estado general, no palpo adenopatias en ninguno de los territorios clínicamente evaluables, examen de senos, sin lesiones, auscultación cardiopulmonar normal, abdomen no encuentro masas ni visceromegalias, herida quirúrgica en buen estado TR no se practica extremidades sin alteración

CA 125 .5

Plan formulo quimioterapia con esquema Paclitaxel carboplatino asi

PACLITAXEL 270 mg i.v. día 1

CARBOPLATINO 690 mg i.v. día 1

BEVACIZUMAB 400 mg i.v. día 1

ONDANSETRON 32 mg i.v. previo a la quimioterapia

INES ELVIRA RESTREPO HC 51632264
53 años de edad fecha nacimiento 31 oct 1960 Natural Bogotá Procedente Bogotá
Ocupación Pediatra tel 6215320 -3106791984 Entidad famisanar
cc 51632264 itarestrepo@gmail.com

Se expide incapacidad desde

ONDANSETRON 8 mg v.o. cada 8 horas

Se expide incapacidad desde el 24 de septiembre al 16 de octubre inclusive

17 de octubre de 2014 ONCOLOGIA CLÍNICA DR CARRANZA

la doctora INES ELVIRA RESTREPO cc 51632264 tiene diagnóstico CARCINOMA SEROSO PAPILAR CON AREAS DE CARCINOMA ENDOMETRIOIDE, Y AREAS DE FORMACION GLANDULAR (Oscar Mendoza Clinica del country 4 de junio de 2014). Estado III, Recibió sexto ciclo de tratamiento con quimioterapia con Taxol Carboplatino y bevacizumab al examen físico, buen estado general con IK 100% peso 53.8 kg, TA 120/70 FC 80x, FR 16. Talla 165 cm Paciente en buen estado general, no palpo adenopatias en ninguno de los territorios clínicamente evaluables, examen de senos, sin lesiones, auscultación cardiopulmonar normal, abdomen no encuentro masas ni visceromegalias, herida quirúrgica en buen estado TR no se practica extremidades sin alteración

CA 125 .5

Plan formulo continuo tratamiento asi

BEVACIZUMAB 400 mg i.v. dia 1

11 de noviembre de 2014 ONCOLOGIA CLINICA DR CARRANZA

la doctora INES ELVIRA RESTREPO cc 51632264 tiene diagnóstico CARCINOMA SEROSO PAPILAR CON AREAS DE CARCINOMA ENDOMETRIOIDE, Y AREAS DE FORMACION GLANDULAR (Oscar Mendoza Clinica del country 4 de junio de 2014). Estado III, Recibió sexto ciclo de tratamiento con quimioterapia con Taxol Carboplatino y bevacizumab, actualmente en tratamiento con bevacizumab el cual ha recibido con buena tolerancia al examen físico, buen estado general con IK 100% peso 53.8 kg, TA 120/70 FC 80x, FR 16. Talla 165 cm Paciente en buen estado general, no palpo adenopatias en ninguno de los territorios clínicamente evaluables, examen de senos, sin lesiones, auscultación cardiopulmonar normal, abdomen no encuentro masas ni visceromegalias, herida quirúrgica en buen estado TR no se practica extremidades sin alteración

CA 125 .5

Plan formulo continuo tratamiento asi

BEVACIZUMAB 400 mg i.v. dia 1

Se expide incapacidad por el dia 12 de noviembre de 2014

2 de diciembre de 2014 ONCOLOGIA CLINICA DR CARRANZA

la doctora INES ELVIRA RESTREPO cc 51632264 tiene diagnóstico CARCINOMA SEROSO PAPILAR CON AREAS DE CARCINOMA ENDOMETRIOIDE, Y AREAS DE FORMACION GLANDULAR (Oscar Mendoza Clinica del country 4 de junio de 2014). Estado III, Recibió sexto ciclo de tratamiento con quimioterapia con Taxol Carboplatino y bevacizumab,

INES ELVIRA RESTREPO

HC 51632264

53 años de edad fecha nacimiento 31 oct 1960 Natural Bogotá Procedente Bogotá
Ocupación Pediatra tel 6215320 -3106791984 Entidad famisanar
cc 51632264 itarestrepo@gmail.com

actualmente en tratamiento con bevacizumab el cual ha recibido con buena tolerancia al examen físico, buen estado general con IK 100% peso 53.8 kg, TA 120/70 FC 80x, FR 16. Talla 165 cm Paciente en buen estado general, no palpo adenopatias en ninguno de los territorios clínicamente evaluables, examen de senos, sin lesiones, auscultación cardiopulmonar normal, abdomen no encuentro masas ni visceromegalias, herida quirúrgica en buen estado TR no se practica extremidades sin alteración

Plan formulo continuo tratamiento asi

BEVACIZUMAB 400 mg i.v. dia 1

Se expide incapacidad por los días 2 y 3 de diciembre de 2014

13 de enero de 2015 ONCOLOGIA CLINICA DR CARRANZA

la doctora INES ELVIRA RESTREPO cc 51632264 tiene diagnóstico CARCINOMA SEROSO PAPILAR CON AREAS DE CARCINOMA ENDOMETRIOIDE, Y AREAS DE FORMACION GLANDULAR (Oscar Mendoza Clinica del country 4 de junio de 2014). Estado III, Recibió sexto ciclo de tratamiento con quimioterapia con Taxol Carboplatino y bevacizumab, actualmente en tratamiento con bevacizumab el cual ha recibido con buena tolerancia al examen físico, buen estado general con IK 100% peso 53.8 kg, TA 120/70 FC 80x, FR 16. Talla 165 cm Paciente en buen estado general, no palpo adenopatias en ninguno de los territorios clínicamente evaluables, examen de senos, sin lesiones, auscultación cardiopulmonar normal, abdomen no encuentro masas ni visceromegalias, herida quirúrgica en buen estado TR no se practica extremidades sin alteración

Plan formulo continuo tratamiento asi

BEVACIZUMAB 400 mg i.v. dia 1

Se expide incapacidad por los días 9 y 14 de enero de 2015.

3 de febrero de 2015 ONCOLOGIA CLINICA DR CARRANZA

la doctora INES ELVIRA RESTREPO cc 51632264 tiene diagnóstico CARCINOMA SEROSO PAPILAR CON AREAS DE CARCINOMA ENDOMETRIOIDE, Y AREAS DE FORMACION GLANDULAR (Oscar Mendoza Clinica del country 4 de junio de 2014). Estado III, Recibió sexto ciclo de tratamiento con quimioterapia con Taxol Carboplatino y bevacizumab, actualmente en tratamiento con bevacizumab el cual ha recibido con buena tolerancia al examen físico, buen estado general con IK 100% peso 53.8 kg, TA 120/70 FC 80x, FR 16. Talla 165 cm Paciente en buen estado general, no palpo adenopatias en ninguno de los territorios clínicamente evaluables, examen de senos, sin lesiones, auscultación cardiopulmonar normal, abdomen no encuentro masas ni visceromegalias, herida quirúrgica en buen estado TR no se practica extremidades sin alteración

Plan formulo continuo tratamiento asi

BEVACIZUMAB 400 mg i.v. dia 1

Se expide incapacidad por los días 3 y 4 de febrero de 2015.

INES ELVIRA RESTREPO HC 51632264
 53 años de edad fecha nacimiento 31 oct 1960 Natural Bogotá Procedente Bogotá
 Ocupación Pediatra tel 6215320 -3106791984 Entidad famisanar
 cc 51632264 itarestrepo@gmail.com

24 de febrero de 2015 ONCOLOGIA CLINICA DR CARRANZA

la doctora INES ELVIRA RESTREPO cc 51632264 tiene diagnóstico CARCINOMA SEROSO PAPILAR CON AREAS DE CARCINOMA ENDOMETRIOIDE, Y AREAS DE FORMACION GLANDULAR (Oscar Mendoza Clinica del country 4 de junio de 2014). Estado III, Recibió sexto ciclo de tratamiento con quimioterapia con Taxol Carboplatino y bevacizumab, actualmente en tratamiento con bevacizumab el cual ha recibido con buena tolerancia al examen físico, buen estado general con IK 100% peso 53.8 kg, TA 120/70 FC 80x, FR 16. Talla 165 cm Paciente en buen estado general, no palpo adenopatias en ninguno de los territorios clínicamente evaluables, examen de senos, sin lesiones, auscultación cardiopulmonar normal, abdomen no encuentro masas ni visceromegalias, herida quirúrgica en buen estado TR no se practica extremidades sin alteración

Plan formulo continuo tratamiento asi

BEVACIZUMAB 400 mg i.v. dia 1

Solicito ecocardiograma

Se expide incapacidad por los días 24 y 25 de febrero de 2015

25 de marzo de 2015 ONCOLOGIA CLINICA DR CARRANZA

la doctora INES ELVIRA RESTREPO cc 51632264 tiene diagnóstico CARCINOMA SEROSO PAPILAR CON AREAS DE CARCINOMA ENDOMETRIOIDE, Y AREAS DE FORMACION GLANDULAR (Oscar Mendoza Clinica del country 4 de junio de 2014). Estado III, Recibió sexto ciclo de tratamiento con quimioterapia con Taxol Carboplatino y bevacizumab, actualmente en tratamiento con bevacizumab el cual ha recibido con buena tolerancia al examen físico, buen estado general con IK 100% peso 53.8 kg, TA 120/70 FC 80x, FR 16. Talla 165 cm Paciente en buen estado general, no palpo adenopatias en ninguno de los territorios clínicamente evaluables, examen de senos, sin lesiones, auscultación cardiopulmonar normal, abdomen no encuentro masas ni visceromegalias, herida quirúrgica en buen estado TR no se practica extremidades sin alteración

Ecocardiograma FE 65%

Plan formulo continuo tratamiento asi

BEVACIZUMAB 400 mg i.v. dia 1

14 de abril de 2015 ONCOLOGIA CLINICA DR CARRANZA

la doctora INES ELVIRA RESTREPO cc 51632264 tiene diagnóstico CARCINOMA SEROSO PAPILAR CON AREAS DE CARCINOMA ENDOMETRIOIDE, Y AREAS DE FORMACION GLANDULAR (Oscar Mendoza Clinica del country 4 de junio de 2014). Estado III, Recibió sexto ciclo de tratamiento con quimioterapia con Taxol Carboplatino y bevacizumab, actualmente en tratamiento con bevacizumab el cual ha recibido con buena tolerancia al examen físico, buen estado general con IK 100% peso 53.8 kg, TA 120/70 FC 80x, FR 16. Talla 165 cm Paciente en buen estado general, no

INES ELVIRA RESTREPO

HC 51632264

53 años de edad fecha nacimiento 31 oct 1960 Natural Bogotá Procedente Bogotá
Ocupación Pediatra tel 6215320 -3106791984 Entidad famisanar
cc 51632264 itarestrepo@gmail.com

palpo adenopatias en ninguno de los territorios clínicamente evaluables,
examen de senos, sin lesiones, auscultación cardiopulmonar normal, abdomen
no encuentro masas ni visceromegalias, herida quirúrgica en buen estado TR
no se practica extremidades sin alteración

Ecocardiograma FE 65%

Plan formulo continuo tratamiento asi

BEVACIZUMAB 400 mg i.v. dia 1

Se expide incapacidad por los dias 30 de marzo 2015 y 14 de abril de 2015

5 de mayo de 2015 ONCOLOGIA CLINICA DR CARRANZA

la doctora INES ELVIRA RESTREPO cc 51632264 tiene diagnóstico
CARCINOMA SEROSO PAPILAR CON AREAS DE CARCINOMA
ENDOMETRIOIDE, Y AREAS DE FORMACION GLANDULAR (Oscar
Mendoza Clinica del country 4 de junio de 2014). Estado III, Recibió sexto ciclo
de tratamiento con quimioterapia con Taxol Carboplatino y bevacizumab,
actualmente en tratamiento con bevacizumab el cual ha recibido con buena
tolerancia al examen físico, buen estado general con IK 100% peso 53.8 kg, TA
120/70 FC 80x, FR 16. Talla 165 cm Paciente en buen estado general, no
palpo adenopatias en ninguno de los territorios clínicamente evaluables,
examen de senos, sin lesiones, auscultación cardiopulmonar normal, abdomen
no encuentro masas ni visceromegalias, herida quirúrgica en buen estado TR
no se practica extremidades sin alteración

Ecocardiograma FE 65%

Plan formulo continuo tratamiento asi

BEVACIZUMAB 400 mg i.v. dia 1

El tratamiento se administrará hasta completar 15 meses de adyuvancia

9 de junio de 2015 ONCOLOGIA CLINICA DR CARRANZA

la doctora INES ELVIRA RESTREPO cc 51632264 tiene diagnóstico
CARCINOMA SEROSO PAPILAR CON AREAS DE CARCINOMA
ENDOMETRIOIDE, Y AREAS DE FORMACION GLANDULAR (Oscar
Mendoza Clinica del country 4 de junio de 2014). Estado III, Recibió sexto ciclo
de tratamiento con quimioterapia con Taxol Carboplatino y bevacizumab,
actualmente en tratamiento con bevacizumab el cual ha recibido con buena
tolerancia al examen físico, buen estado general con IK 100% peso 53.8 kg, TA
120/70 FC 80x, FR 16. Talla 165 cm Paciente en buen estado general, no
palpo adenopatias en ninguno de los territorios clínicamente evaluables,
examen de senos, sin lesiones, auscultación cardiopulmonar normal, abdomen
no encuentro masas ni visceromegalias, herida quirúrgica en buen estado TR
no se practica extremidades sin alteración

Ecocardiograma FE 65%

Plan formulo continuo tratamiento asi

BEVACIZUMAB 400 mg i.v. dia 1

El tratamiento se administrará hasta completar 15 meses de adyuvancia

INES ELVIRA RESTREPO HC 51632264
 53 años de edad fecha nacimiento 31 oct 1960 Natural Bogotá Procedente Bogotá
 Ocupación Pediatra tel 6215320 -3106791984 Entidad famisanar
 cc 51632264 itarestrepo@gmail.com

14 de julio de 2015 ONCOLOGIA CLINICA DR CARRANZA

la doctora INES ELVIRA RESTREPO cc 51632264 tiene diagnóstico CÁRCINOMA SEROSO PAPILAR CON AREAS DE CÁRCINOMA ENDOMETRIOIDE, Y AREAS DE FORMACION GLANDULAR (Oscar Mendoza Clinica del country 4 de junio de 2014). Estado III, Recibió sexto ciclo de tratamiento con quimioterapia con Taxol Carboplatino y bevacizumab, actualmente en tratamiento con bevacizumab el cual ha recibido con buena tolerancia al examen físico, buen estado general con IK 100% peso 53.8 kg, TA 120/70 FC 80x, FR 16. Talla 165 cm Paciente en buen estado general, no palpo adenopatias en ninguno de los territorios clínicamente evaluables, examen de senos, sin lesiones, auscultación cardiopulmonar normal, abdomen no encuentro masas ni visceromegalias, herida quirúrgica en buen estado TR no se practica extremidades sin alteración

Ecocardiograma FE 65%

Plan formulo continuo tratamiento asi

BEVACIZUMAB 400 mg i.v. dia 1

Solicito estudio de BRCA 1 y 2 gen completo

4 de agosto de 2015 ONCOLOGIA CLINICA DR CARRANZA

la doctora INES ELVIRA RESTREPO cc 51632264 tiene diagnóstico CÁRCINOMA SEROSO PAPILAR CON AREAS DE CÁRCINOMA ENDOMETRIOIDE, Y AREAS DE FORMACION GLANDULAR (Oscar Mendoza Clinica del country 4 de junio de 2014). Estado III, Recibió sexto ciclo de tratamiento con quimioterapia con Taxol Carboplatino y bevacizumab, actualmente en tratamiento con bevacizumab el cual ha recibido con buena tolerancia al examen físico, buen estado general con IK 100% peso 53.8 kg, TA 120/70 FC 80x, FR 16. Talla 165 cm Paciente en buen estado general, no palpo adenopatias en ninguno de los territorios clínicamente evaluables, examen de senos, sin lesiones, auscultación cardiopulmonar normal, abdomen no encuentro masas ni visceromegalias, herida quirúrgica en buen estado TR no se practica extremidades sin alteración

Plan formulo continuo tratamiento asi

BEVACIZUMAB 400 mg i.v. dia 1

Pendiente reporte de BRCA 1 y 2 gen completo

11 de agosto de 2015 ONCOLOGIA CLINICA DR CARRANZA

la doctora INES ELVIRA RESTREPO cc 51632264 tiene diagnóstico CÁRCINOMA SEROSO PAPILAR CON AREAS DE CÁRCINOMA ENDOMETRIOIDE, Y AREAS DE FORMACION GLANDULAR (Oscar Mendoza Clinica del country 4 de junio de 2014). Estado III, Recibió sexto ciclo de tratamiento con quimioterapia con Taxol Carboplatino y bevacizumab, actualmente en tratamiento con bevacizumab el cual ha recibido con buena tolerancia al examen físico, buen estado general con IK 100% peso 53.8 kg, TA 120/70 FC 80x, FR 16. Talla 165 cm Paciente en buen estado general, no

INES ELVIRA RESTREPO HC 51632264
 53 años de edad fecha nacimiento 31 oct 1960 Natural Bogotá Procedente Bogotá
 Ocupación Pediatra tel 6215320 -3106791984 Entidad famisanar
 cc 51632264 itarestrepo@gmail.com

palpo adenopatias en ninguno de los territorios clínicamente evaluables,
 examen de senos, sin lesiones, auscultación cardiopulmonar normal, abdomen
 no encuentro masas ni visceromegalias, herida quirúrgica en buen estado TR
 no se practica extremidades sin alteración
 Plan formulo continuo tratamiento asi
 BEVACIZUMAB 400 mg i.v. dia 1
 Pendiente reporte de BRCA 1 y 2 gen completo
 Le entrego la documentación para iniciar trámites de aprobación del último ciclo
 de tratamiento adyuvante .

27 de agosto de 2015 ONCOLOGIA CLINICA DR CARRANZA

la doctora INES ELVIRA RESTREPO cc 51632264 tiene diagnóstico
 CARCINOMA SEROSO PAPILAR CON AREAS DE CARCINOMA
 ENDOMETRIOIDE, Y AREAS DE FORMACION GLANDULAR (Oscar
 Mendoza Clinica del country 4 de junio de 2014). Estado III, Recibió sexto ciclo
 de tratamiento con quimioterapia con Taxol Carboplatino y bevacizumab,
 actualmente en tratamiento con bevacizumab el cual ha recibido con buena
 tolerancia al examen físico, buen estado general con IK 100% peso 53.8 kg, TA
 120/70 FC 80x, FR 16. Talla 165 cm Paciente en buen estado general, no
 palpo adenopatias en ninguno de los territorios clínicamente evaluables,
 examen de senos, sin lesiones, auscultación cardiopulmonar normal, abdomen
 no encuentro masas ni visceromegalias, herida quirúrgica en buen estado TR
 no se practica extremidades sin alteración
 Plan formulo continuo tratamiento asi
 BEVACIZUMAB 400 mg i.v. dia 1
 Pendiente reporte de BRCA 1 y 2 gen completo
 Le entrego la documentación para iniciar trámites de aprobación del último ciclo
 de tratamiento adyuvante .

2 de septiembre de 2015 ONCOLOGIA CLINICA DR CARRANZA

la doctora INES ELVIRA RESTREPO cc 51632264 tiene diagnóstico
 CARCINOMA SEROSO PAPILAR CON AREAS DE CARCINOMA
 ENDOMETRIOIDE, Y AREAS DE FORMACION GLANDULAR (Oscar
 Mendoza Clinica del country 4 de junio de 2014). Estado III, Recibió sexto ciclo
 de tratamiento con quimioterapia con Taxol Carboplatino y bevacizumab,
 actualmente en tratamiento con bevacizumab el cual ha recibido con buena
 tolerancia al examen físico, buen estado general con IK 100% peso 53.8 kg, TA
 120/70 FC 80x, FR 16. Talla 165 cm Paciente en buen estado general, no
 palpo adenopatias en ninguno de los territorios clínicamente evaluables,
 examen de senos, sin lesiones, auscultación cardiopulmonar normal, abdomen
 no encuentro masas ni visceromegalias, herida quirúrgica en buen estado TR
 no se practica extremidades sin alteración
 Plan formulo continuo tratamiento asi
 BEVACIZUMAB 400 mg i.v. dia 1
 Pendiente reporte de BRCA 1 y 2 gen completo

INES ELVIRA RESTREPO HC 51632264
53 años de edad fecha nacimiento 31 oct 1960 Natural Bogotá Procedente Bogotá
Ocupación Pediatra tel 6215320 -3106791984 Entidad famisanar
cc 51632264 itarestrepo@gmail.com

Le entrego la documentación para iniciar trámites de aprobación del último ciclo de tratamiento adyuvante .

24 de noviembre de 2015 ONCOLOGIA CLINICA DR CARRANZA

la doctora INES ELVIRA RESTREPO cc 51632264 tiene diagnóstico CARCINOMA SEROSO PAPILAR CON AREAS DE CARCINOMA ENDOMETRIOIDE, Y AREAS DE FORMACION GLANDULAR (Oscar Mendoza Clinica del country 4 de junio de 2014). Estado III, Recibió sexto ciclo de tratamiento con quimioterapia con Taxol Carboplatino y bevacizumab, y tratamiento con bevacizumab hasta septiembre de 2015, al examen físico, buen estado general con IK 100% peso 53.8 kg, TA 120/70 FC 80x, FR 16. Talla 165 cm Paciente en buen estado general, no palpo adenopatias en ninguno de los territorios clínicamente evaluables, examen de senos, sin lesiones, auscultación cardiopulmonar normal, abdomen no encuentro masas ni visceromegalias, herida quirúrgica en buen estado TR no se practica extremidades sin alteración
Reporte de BRCA no se detectó mutación en la región codificante (Innova genomics)
Plan control en tres meses.

29 de marzo de 2016 ONCOLOGIA CLINICA DR CARRANZA

la doctora INES ELVIRA RESTREPO cc 51632264 tiene diagnóstico CARCINOMA SEROSO PAPILAR CON AREAS DE CARCINOMA ENDOMETRIOIDE, Y AREAS DE FORMACION GLANDULAR (Oscar Mendoza Clinica del country 4 de junio de 2014). Estado III, Recibió sexto ciclo de tratamiento con quimioterapia con Taxol Carboplatino y bevacizumab, y tratamiento con bevacizumab hasta septiembre de 2015, al examen físico, buen estado general con IK 100% peso 53.8 kg, TA 120/70 FC 80x, FR 16. Talla 165 cm Paciente en buen estado general, no palpo adenopatias en ninguno de los territorios clínicamente evaluables, examen de senos, sin lesiones, auscultación cardiopulmonar normal, abdomen no encuentro masas ni visceromegalias, herida quirúrgica en buen estado TR no se practica extremidades sin alteración
Reporte de BRCA no se detectó mutación en la región codificante (Innova genomics)
Plan control en tres meses con laboratorios y ecografía abdominal

21 de junio de 2016 ONCOLOGIA CLINICA DR CARRANZA

la doctora INES ELVIRA RESTREPO cc 51632264 tiene diagnóstico CARCINOMA SEROSO PAPILAR CON AREAS DE CARCINOMA ENDOMETRIOIDE, Y AREAS DE FORMACION GLANDULAR (Oscar Mendoza Clinica del country 4 de junio de 2014). Estado III, Recibió sexto ciclo de tratamiento con quimioterapia con Taxol Carboplatino y bevacizumab, y tratamiento con bevacizumab hasta septiembre de 2015, al examen físico,

INES ELVIRA RESTREPO HC 51632264
53 años de edad fecha nacimiento 31 oct 1960 Natural Bogotá Procedente Bogotá
Ocupación Pediatra tel 6215320 -3106791984 Entidad famisanar
cc 51632264 itarestrepo@gmail.com

buen estado general con IK 100% peso 53.8 kg, TA 120/70 FC 80x, FR 16.
Talla 165 cm Paciente en buen estado general, no palpo adenopatias en ninguno de los territorios clínicamente evaluables, examen de senos, sin lesiones, auscultación cardiopulmonar normal, abdomen no encuentro masas ni visceromegalias, herida quirúrgica en buen estado TR no se practica extremidades sin alteración

Ecografia abdominal sin lesiones (junio 2016), CA 125 6.23 (15 jun 2016)
Plan control en tres meses con laboratorios

23 de agosto de 2016 ONCOLOGIA CLINICA DR CARRANZA

la doctora INES ELVIRA RESTREPO cc 51632264, 55 años tiene diagnóstico CARCINOMA SEROSO PAPILAR CON AREAS DE CARCINOMA ENDOMETRIOIDE, Y AREAS DE FORMACION GLANDULAR (Oscar Mendoza Clinica del country 4 de junio de 2014). Estado III, Recibió sexto ciclo de tratamiento con quimioterapia con Taxol Carboplatino y bevacizumab, y tratamiento con bevacizumab hasta septiembre de 2015, hoy a acude a consulta por presentar adenopatía supraclavicular izquierda, se tornó ecografía de cuello que describe ganglio de 8.4 mm que no muestra hilio graso, (18 ago 2016) al examen físico, buen estado general con IK 100% peso 53.8 kg, TA 120/70 FC 80x, FR 16. Talla 165 cm Paciente en buen estado general, palpo adenopatía supraclavicular izquierda de 1 cm blanda móvil no dolorosa, examen de senos, sin lesiones, auscultación cardiopulmonar normal, abdomen no encuentro masas ni visceromegalias, herida quirúrgica en buen estado TR no se practica extremidades sin alteración

TAC de abdomen y pelvis sin lesiones, histerectomía (29 jul 2016), TAC de torax sin lesiones (29 jul 2016)

Plan solicito biopsia escisional de ganglio supraclavicular izquierdo

14 de septiembre de 2016 ONCOLOGIA CLINICA DR CARRANZA

la doctora INES ELVIRA RESTREPO cc 51632264 tiene diagnóstico CARCINOMA SEROSO PAPILAR CON AREAS DE CARCINOMA ENDOMETRIOIDE, Y AREAS DE FORMACION GLANDULAR (Oscar Mendoza Clinica del country 4 de junio de 2014). Estado III, Recibió sexto ciclo de tratamiento con quimioterapia con Taxol Carboplatino y bevacizumab, y tratamiento con bevacizumab hasta septiembre de 2015, hoy a acude a consulta por presentar adenopatía supraclavicular izquierda, se tomó ecografía de cuello que describe ganglio de 8.4 mm que no muestra hilio graso, (18 ago 2016) al examen físico, buen estado general con IK 100% peso 57.8 kg, TA 120/70 FC 80x, FR 16. Talla 165 cm Paciente en buen estado general, herida de biopsia en buen estado no hay signos de infección, examen de senos, sin lesiones, auscultación cardiopulmonar normal, abdomen no encuentro masas ni visceromegalias, herida quirúrgica en buen estado TR no se practica extremidades sin alteración

INES ELVIRA RESTREPO HC 51632264
 53 años de edad fecha nacimiento 31 oct 1960 Natural Bogotá Procedente Bogotá
 Ocupación Pediatra tel 6215320 -3106791984 Entidad famisanar
 cc 51632264 itarestrepo@gmail.com

Reporte de biopsia METASTASIS POR CARCINOMA SEROSO DE ALTO GRADO positividad para CK7 PAX 8 y WT1 sobre expresión para p53 100% (Marcela Mejía Q2016015200 del 13 sep 2016)

Plan le formulo tratamiento asi

DOXORRUBICINA LIPOSOMAL 48 mg i.v. dia 1

CARBOPLATINO 450 mg i.v. dia 1

ONDANSETRON 32 mg i.v. dia 1

ONDANSETRON 8 mg v.o. cada 8 horas

APREPITANT 125 mg v.o. dia 1 y 80 mg v.o. dias 2 y 3

Se expide incapacidad desde el 9 de septiembre al 5 de octubre de 2016 inclusive

5 de octubre de 2016 ONCOLOGIA CLINICA DR CARRANZA

la doctora INES ELVIRA RESTREPO cc 51632264 tiene diagnóstico CARCINOMA SEROSO PAPILAR CON AREAS DE CARCINOMA ENDOMETRIOIDE, Y AREAS DE FORMACION GLANDULAR (Oscar Méndez Clínica del country 4 de junio de 2014). Estado III, Recibió sexto ciclo de tratamiento con quimioterapia con Taxol Carboplatino y bevacizumab, y tratamiento con bevacizumab hasta septiembre de 2015, hoy a acude a consulta por presentar adenopatía supraclavicular izquierda, se tomó ecografía de cuello que describe ganglio de 8.4 mm que no muestra hilio graso, (18 ago 2016) al examen físico, buen estado general con IK 100% peso 55.6 kg, TA 120/70 FC 80x, FR 16. Talla 165 cm Paciente en buen estado general, herida de biopsia en buen estado no hay signos de infección, examen de senos, sin lesiones, auscultación cardiopulmonar normal, abdomen no encuentro masas ni visceromegalias, herida quirúrgica en buen estado TR no se practica extremidades sin alteración

Reporte de biopsia METASTASIS POR CARCINOMA SEROSO DE ALTO GRADO positividad para CK7 PAX 8 y WT1 sobre expresión para p53 100% (Marcela Mejía Q2016015200 del 13 sep 2016)

PET-CT siembras peritoneales

Plan le formulo tratamiento asi

DOXORRUBICINA LIPOSOMAL 48 mg i.v. dia 1

CARBOPLATINO 450 mg i.v. dia 1

ONDANSETRON 32 mg i.v. dia 1

ONDANSETRON 8 mg v.o. cada 8 horas

APREPITANT 125 mg v.o. dia 1 y 80 mg v.o. dias 2 y 3 .

Se expide incapacidad desde el 6 de octubre de 2016 al 26 de octubre de 2016 inclusive

26 de octubre de 2016 ONCOLOGIA CLINICA DR CARRANZA

la doctora INES ELVIRA RESTREPO cc 51632264 tiene diagnóstico CARCINOMA SEROSO PAPILAR CON AREAS DE CARCINOMA ENDOMETRIOIDE, Y AREAS DE FORMACION GLANDULAR (Oscar Méndez Clínica del country 4 de junio de 2014). Estado III, Recibió sexto ciclo

INES ELVIRA RESTREPO HC 51632264
53 años de edad fecha nacimiento 31 oct 1960 Natural Bogotá Procedente Bogotá
Ocupación Pediatra tel 6215320 -3106791984 Entidad famisanar
cc 51632264 itarestrepo@gmail.com

de tratamiento con quimioterapia con Taxol Carboplatino y bevacizumab, y tratamiento con bevacizumab hasta septiembre de 2015, por recaída supraclavicular, actualmente en tratamiento con doxorubicina liposomal y carboplatino del cual completa dos ciclos con buena tolerancia al examen físico, buen estado general con IK 100% peso 55.6 kg, TA 120/70 FC 80x, FR 16. Talla 165 cm Paciente en buen estado general, herida de biopsia en buen estado no hay signos de infección, examen de senos, sin lesiones, auscultación cardiopulmonar normal, abdomen no encuentro masas ni visceromegalias, herida quirúrgica en buen estado TR no se practica extremidades sin alteración

Reporte de biopsia METASTASIS POR CARCINOMA SEROSO DE ALTO GRADO positividad para CK7 PAX 8 y WT1 sobre expresión para p53 100% (Marcela Mejia Q2016015200 del 13 sep 2016)

PET-CT siembras peritoneales

Plan le formulo tratamiento asi

DOXORRUBICINA LIPOSOMAL 48 mg i.v. dia 1

CARBOPLATINO 450 mg i.v. dia 1

ONDANSETRON 32 mg i.v. dia 1

ONDANSETRON 8 mg v.o. cada 8 horas

APREPITANT 125 mg v.o. dia 1 y 80 mg v.o. dias 2 y 3

Se expide incapacidad desde el 27 de octubre de 2016 al 23 de noviembre de 2016 inclusive

23 de noviembre de 2016 ONCOLOGIA CLINICA DR CARRANZA

la doctora INES ELVIRA RESTREPO cc 51632264 tiene diagnóstico CARCINOMA SEROSO PAPILAR CON AREAS DE CARCINOMA ENDOMETRIOIDE, Y AREAS DE FORMACION GLANDULAR (Oscar Mendoza Clinica del country 4 de junio de 2014). Estado III, Recibió sexto ciclo de tratamiento con quimioterapia con Taxol Carboplatino y bevacizumab, y tratamiento con bevacizumab hasta septiembre de 2015, por recaída supraclavicular, actualmente en tratamiento con doxorubicina liposomal y carboplatino del cual completa TRES ciclos con buena tolerancia al examen físico, buen estado general con IK 100% peso 55.6 kg, TA 120/70 FC 80x, FR 16. Talla 165 cm Paciente en buen estado general, herida de biopsia en buen estado no hay signos de infección, examen de senos, sin lesiones, auscultación cardiopulmonar normal, abdomen no encuentro masas ni visceromegalias, herida quirúrgica en buen estado TR no se practica extremidades sin alteración

Reporte de biopsia METASTASIS POR CARCINOMA SEROSO DE ALTO GRADO positividad para CK7 PAX 8 y WT1 sobre expresión para p53 100% (Marcela Mejia Q2016015200 del 13 sep 2016)

PET-CT siembras peritoneales

Plan le formulo tratamiento asi

DOXORRUBICINA LIPOSOMAL 48 mg i.v. dia 1

CARBOPLATINO 450 mg i.v. dia 1

ONDANSETRON 32 mg i.v. dia 1

INES ELVIRA RESTREPO HC 51632264
 53 años de edad fecha nacimiento 31 oct 1960 Natural Bogotá Procedente Bogotá
 Ocupación Pediatra tel 6215320 -3106791984 Entidad famisanar
 cc 51632264 itarestrepo@gmail.com

ONDANSETRON 8 mg v.o. cada 8 horas
 APREPITANT 125 mg v.o. día 1 y 80 mg v.o. días 2 y 3
 Se expide incapacidad desde el 24 de noviembre al 19 de diciembre de 2016 inclusive

19 de diciembre de 2016 ONCOLOGIA CLINICA DR CARRANZA

la doctora INES ELVIRA RESTREPO cc 51632264 tiene diagnóstico CARCINOMA SEROSO PAPILAR CON AREAS DE CARCINOMA ENDOMETRIOIDE, Y AREAS DE FORMACION GLANDULAR (Oscar Mendoza Clinica del country 4 de junio de 2014). Estado III, Recibió sexto ciclo de tratamiento con quimioterapia con Taxol Carboplatino y bevacizumab, y tratamiento con bevacizumab hasta septiembre de 2015, por recaída supraclavicular, actualmente en tratamiento con doxorubicina liposomal y carboplatino del cual completa cuarto ciclos con buena tolerancia al examen físico, buen estado general con IK 100% peso 55.6 kg, TA 120/70 FC 80x, FR 16. Talla 165 cm Paciente en buen estado general, herida de biopsia en buen estado no hay signos de infección, examen de senos, sin lesiones, auscultación cardiopulmonar normal, abdomen no encuentro masas ni visceromegalias, herida quirúrgica en buen estado TR no se practica extremidades sin alteración

TAC de abdomen sin lesiones. (10 de diciembre de 2016)

Plan le formulo tratamiento asi

DOXORRUBICINA LIPOSOMAL 48 mg i.v. día 1

CARBOPLATINO 450 mg i.v. día 1

ONDANSETRON 32 mg i.v. día 1

ONDANSETRON 8 mg v.o. cada 8 horas

APREPITANT 125 mg v.o. día 1 y 80 mg v.o. días 2 y 3

Se expide incapacidad desde el 20 de diciembre de 2016 al 18 de enero de 2017 inclusive

18 de enero de 2017 ONCOLOGIA CLINICA DR CARRANZA

la doctora INES ELVIRA RESTREPO cc 51632264 tiene diagnóstico CARCINOMA SEROSO PAPILAR CON AREAS DE CARCINOMA ENDOMETRIOIDE, Y AREAS DE FORMACION GLANDULAR (Oscar Mendoza Clinica del country 4 de junio de 2014). Estado III, Recibió sexto ciclo de tratamiento con quimioterapia con Taxol Carboplatino y bevacizumab, y tratamiento con bevacizumab hasta septiembre de 2015, por recaída supraclavicular, actualmente en tratamiento con doxorubicina liposomal y carboplatino del cual completa cinco ciclos con buena tolerancia al examen físico, buen estado general con IK 100% peso 55.6 kg, TA 120/70 FC 80x, FR 16. Talla 165 cm Paciente en buen estado general, herida de biopsia en buen estado no hay signos de infección, examen de senos, sin lesiones, auscultación cardiopulmonar normal, abdomen no encuentro masas ni visceromegalias, herida quirúrgica en buen estado TR no se practica extremidades sin alteración

INES ELVIRA RESTREPO HC 51632264
53 años de edad fecha nacimiento 31 oct 1960 Natural Bogotá Procedente Bogotá
Ocupación Pediatra tel 6215320 -3106791984 Entidad famisanar
cc 51632264 itarestrepo@gmail.com

TAC de abdomen sin lesiones. (10 de diciembre de 2016)

Plan le formulo tratamiento asi

DOXORRUBICINA LIPOSOMAL 48 mg i.v. dia 1

CARBOPLATINO 450 mg i.v. dia 1

ONDANSETRON 32 mg i.v. dia 1

ONDANSETRON 8 mg v.o. cada 8 horas

APREPITANT 125 mg v.o. dia 1 y 80 mg v.o. dias 2 y 3

Se expide incapacidad desde el 19 de enero de 2017 al 15 de febrero de 2017 inclusive

15 de febrero de 2017 ONCOLOGIA CLINICA DR CARRANZA

la doctora INES ELVIRA RESTREPO cc 51632264 tiene diagnóstico CARCINOMA SEROSO PAPILAR CON AREAS DE CARCINOMA ENDOMETRIOIDE, Y AREAS DE FORMACION GLANDULAR (Oscar Mendoza Clinica del country 4 de junio de 2014). Estado III, Recibió sexto ciclo de tratamiento con quimioterapia con Taxol Carboplatino y bevacizumab, y tratamiento con bevacizumab hasta septiembre de 2015, por recaída supraclavicular, actualmente en tratamiento con doxorubicina liposomal y carboplatino del cual completa cinco ciclos con buena tolerancia al examen físico, buen estado general con IK 100% peso 55.6 kg, TA 120/70 FC 80x, FR 16. Talla 165 cm Paciente en buen estado general, herida de biopsia en buen estado no hay signos de infección, examen de senos, sin lesiones, auscultación cardiopulmonar normal, abdomen no encuentro masas ni visceromegalias, herida quirúrgica en buen estado TR no se práctica extremidades sin alteración

TAC de abdomen sin lesiones. (10 de diciembre de 2016)

Plan se presentó en junta de oncología y se consideró continuar tratamiento de mantenimiento asi

ANASTROZOLE 1 mg v.o. dia en forma permanente

Se expide incapacidad desde el 20 de febrero al 15 de marzo de 2017

27 de marzo de 2017 ONCOLOGIA CLINICA DR CARRANZA

la doctora INES ELVIRA RESTREPO cc 51632264 tiene diagnóstico CARCINOMA SEROSO PAPILAR CON AREAS DE CARCINOMA ENDOMETRIOIDE, Y AREAS DE FORMACION GLANDULAR (Oscar Mendoza Clinica del country 4 de junio de 2014). Estado III, Recibió sexto ciclo de tratamiento con quimioterapia con Taxol Carboplatino y bevacizumab, y tratamiento con bevacizumab hasta septiembre de 2015, por recaída supraclavicular, actualmente en tratamiento con doxorubicina liposomal y carboplatino del cual completa cinco ciclos con buena tolerancia al examen físico, buen estado general con IK 100% peso 55.6 kg, TA 120/70 FC 80x, FR 16. Talla 165 cm Paciente en buen estado general, herida de biopsia en buen estado no hay signos de infección, examen de senos, sin lesiones, auscultación cardiopulmonar normal, abdomen no encuentro masas ni

INES ELVIRA RESTREPO HC 51632264
 53 años de edad fecha nacimiento 31 oct 1960 Natural Bogotá Procedente Bogotá
 Ocupación Pediatra tel 6215320 -3106791984 Entidad famisanar
 cc 51632264 itarestrepo@gmail.com

visceromegalias, herida quirúrgica en buen estado TR no se practica extremidades sin alteración

PET-CT captación el ilieo terminal interpretado como proceso inflamatorio (13 mar 2017)

Plan se presentó en junta de oncología y se consideró continuar tratamiento de mantenimiento así

ANASTROZOLE 1 mg v.o. dia en forma permanente



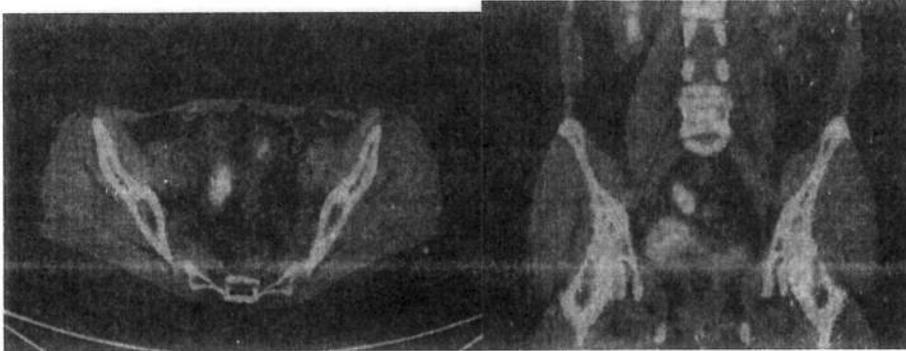

24 de abril de 2017 ONCOLOGIA CLINICA DR CARRANZA

la doctora INES ELVIRA RESTREPO cc 51632264 tiene diagnóstico CARCINOMA SEROSO PAPILAR CON AREAS DE CARCINOMA ENDOMETRIOIDE, Y AREAS DE FORMACION GLANDULAR (Oscar Mendoza Clinica del country 4 de junio de 2014). Estado ill, Recibió sexto ciclo de tratamiento con quimioterapia con Taxol Carboplatino y bevacizumab, y tratamiento con bevacizumab hasta septiembre de 2015, por recaída supraclavicular, actualmente en tratamiento con doxorubicina liposomal y carboplatino del cual completa cinco ciclos con buena tolerancia al examen físico, buen estado general con IK 100% peso 55.6 kg, TA 120/70 FC 80x, FR 16. Talla 165 cm Paciente en buen estado general, herida de biopsia en buen estado no hay signos de infección, examen de senos, sin lesiones, auscultación cardiopulmonar normal, abdomen no encuentro masas ni visceromegalias, herida quirúrgica en buen estado TR no se practica extremidades sin alteración

PET-CT captación el ilieo terminal interpretado como proceso inflamatorio (13 mar 2017)

Plan se presentó en junta de Oncología y se consideró continuar tratamiento de mantenimiento así

ANASTROZOLE 1 mg v.o. dia en forma permanente

22 de mayo de 2017 ONCOLOGIA CLINICA DR CARRANZA

la doctora INES ELVIRA RESTREPO cc 51632264 tiene diagnóstico CARCINOMA SEROSO PAPILAR CON AREAS DE CARCINOMA ENDOMETRIOIDE, Y AREAS DE FORMACION GLANDULAR (Oscar Mendoza Clinica del country 4 de junio de 2014). Estado III, Recibió sexto ciclo de tratamiento con quimioterapia con Taxol Carboplatino y bevacizumab, y

INES ELVIRA RESTREPO HC 51632264
53 años de edad fecha nacimiento 31 oct 1960 Natural Bogotá Procedente Bogotá
Ocupación Pediatra tel 6215320 -3106791984 Entidad famisanar
cc 51632264 itarestrepo@gmail.com

tratamiento con bevacizumab hasta septiembre de 2015, por recaída supraclavicular, actualmente en tratamiento con doxorubicina liposomal y carboplatino del cual completa cinco ciclos con buena tolerancia al examen físico, buen estado general con IK 100% peso 55.6 kg, TA 120/70 FC 80x, FR 16. Talla 165 cm Paciente en buen estado general, herida de biopsia en buen estado no hay signos de infección, examen de senos, sin lesiones, auscultación cardiopulmonar normal, abdomen no encuentro masas ni visceromegalias, herida quirúrgica en buen estado TR no se practica extremidades sin alteración

PET-CT captación el ilieo terminal interpretado como proceso inflamatorio (13 mar 2017)

Plan tratamiento de mantenimiento así

ANASTROZOLE 1 mg v.o. día en forma permanente

20 de junio de 2017 ONCOLOGIA CLINICA DR CARRANZA

la doctora INES ELVIRA RESTREPO cc 51632264 tiene diagnóstico CARCINOMA SEROSO PAPILAR CON AREAS DE CARCINOMA ENDOMETRIOIDE, Y AREAS DE FORMACION GLANDULAR (Oscar Mendoza Clinica del country 4 de junio de 2014). Estado III, Recibió sexto ciclo de tratamiento con quimioterapia con Taxol Carboplatino y bevacizumab, y tratamiento con bevacizumab hasta septiembre de 2015, por recaída supraclavicular, actualmente en tratamiento con doxorubicina liposomal y carboplatino del cual completa cinco ciclos con buena tolerancia al examen físico, buen estado general con IK 100% peso 57.5 kg, TA 120/70 FC 80x, FR 16. Talla 165 cm Paciente en buen estado general, herida de biopsia en buen estado no hay signos de infección, examen de senos, sin lesiones, auscultación cardiopulmonar normal, abdomen no encuentro masas ni visceromegalias, herida quirúrgica en buen estado TR no se practica extremidades sin alteración

PET-CT captación el ilieo terminal interpretado como proceso inflamatorio (13 mar 2017)

Plan tratamiento de mantenimiento así

ANASTROZOLE 1 mg v.o. día en forma permanente

18 de agosto de 2017 ONCOLOGIA CLINICA DR CARRANZA

la doctora INES ELVIRA RESTREPO cc 51632264 tiene diagnóstico CARCINOMA SEROSO PAPILAR CON AREAS DE CARCINOMA ENDOMETRIOIDE, Y AREAS DE FORMACION GLANDULAR (Oscar Mendoza Clinica del country 4 de junio de 2014). Estado III, Recibió sexto ciclo de tratamiento con quimioterapia con Taxol Carboplatino y bevacizumab, y tratamiento con bevacizumab hasta septiembre de 2015, por recaída supraclavicular, actualmente en tratamiento con doxorubicina liposomal y carboplatino del cual completa cinco ciclos con buena tolerancia al examen físico, buen estado general con IK 100% peso 57.5 kg, TA 120/70 FC 80x, FR 16. Talla 165 cm Paciente en buen estado general, herida de biopsia en buen

INES ELVIRA RESTREPO HC 51632264
 53 años de edad fecha nacimiento 31 oct 1960 Natural Bogotá Procedente Bogotá
 Ocupación Pediatra tel 6215320 -3106791984 Entidad famisanar
 cc 51632264 itarestrepo@gmail.com

estado no hay signos de infección, examen de senos, sin lesiones, auscultación cardiopulmonar normal, abdomen no encuentro masas ni visceromegalias, herida quirúrgica en buen estado TR no se practica extremidades sin alteración

PET-CT captación el ilieo terminal interpretado como proceso inflamatorio (13 mar 2017)

Plan tratamiento de mantenimiento asi
 ANASTROZOLE 1 mg v.o. dia en forma permanente

29 de agosto de 2017 ONCOLOGIA CLINICA DR CARRANZA

la doctora INES ELVIRA RESTREPO cc 51632264 tiene diagnóstico CARCINOMA SEROSO PAPILAR CON AREAS DE CARCINOMA ENDOMETRIOIDE, Y AREAS DE FORMACION GLANDULAR (Oscar Mendoza Clinica del country 4 de junio de 2014). Estado III, Recibió sexto ciclo de tratamiento con quimioterapia con Taxol Carboplatino y bevacizumab, y tratamiento con bevacizumab hasta septiembre de 2015, por recaída supraclavicular, recibió tratamiento con doxorubicina liposomal y carboplatino del cual completa cinco ciclos con buena tolerancia al examen físico, buen estado general con IK 100% peso 57.5 kg, TA 120/70 FC 80x, FR 16. Talla 165 cm Paciente en buen estado general, herida de biopsia en buen estado no hay signos de infección, examen de senos, sin lesiones, auscultación cardiopulmonar normal, abdomen no encuentro masas ni visceromegalias, herida quirúrgica en buen estado TR no se practica extremidades sin alteración PET-CT captación el ilieo terminal interpretado como proceso inflamatorio (13 mar 2017)

Plan tratamiento de mantenimiento asi
 ANASTROZOLE 1 mg v.o. dia en forma permanente

26 de septiembre de 2017 ONCOLOGIA CLINICA DR CARRANZA

la doctora INES ELVIRA RESTREPO cc 51632264 tiene diagnóstico CARCINOMA SEROSO PAPILAR CON AREAS DE CARCINOMA ENDOMETRIOIDE, Y AREAS DE FORMACION GLANDULAR (Oscar Mendoza Clinica del country 4 de junio de 2014). Estado III, Recibió sexto ciclo de tratamiento con quimioterapia con Taxol Carboplatino y bevacizumab, y tratamiento con bevacizumab hasta septiembre de 2015, por recaída supraclavicular, recibió tratamiento con doxorubicina liposomal y carboplatino del cual completa cinco ciclos con buena tolerancia al examen físico, buen estado general con IK 100% peso 57.5 kg, TA 120/70 FC 80x, FR 16. Talla 165 cm Paciente en buen estado general, herida de biopsia en buen estado no hay signos de infección, examen de senos, sin lesiones, auscultación cardiopulmonar normal, abdomen no encuentro masas ni visceromegalias, herida quirúrgica en buen estado TR no se practica extremidades sin alteración PET-CT captación el ilieo terminal interpretado como proceso inflamatorio (13 mar 2017)

Plan tratamiento de mantenimiento asi

INES ELVIRA RESTREPO HC 51632264
53 años de edad fecha nacimiento 31 oct 1960 Natural Bogotá Procedente Bogotá
Ocupación Pediatra tel 6215320 -3106791984 Entidad famisanar
cc 51632264 itarestrepo@gmail.com

ANASTROZOLE 1 mg v.o. dia en forma permanente

31 de octubre de 2017 ONCOLOGIA CLINICA DR CARRANZA

la doctora INES ELVIRA RESTREPO cc 51632264 tiene diagnóstico CARCINOMA SEROSO PAPILAR CON AREAS DE CARCINOMA ENDOMETRIOIDE, Y AREAS DE FORMACION GLANDULAR (Oscar Mendoza Clinica del country 4 de junio de 2014). Estado III, Recibió sexto ciclo de tratamiento con quimioterapia con Taxol Carboplatino y bevacizumab, y tratamiento con bevacizumab hasta septiembre de 2015, por recaída supraclavicular, recibió tratamiento con doxorubicina liposomal y carboplatino del cual completa cinco ciclos con buena tolerancia al examen físico, buen estado general con IK 100% peso 57.5 kg, TA 120/70 FC 80x, FR 16. Talla 165 cm Paciente en buen estado general, herida de biopsia en buen estado no hay signos de infección, examen de senos, sin lesiones, auscultación cardiopulmonar normal, abdomen no encuentro masas ni visceromegalias, herida quirúrgica en buen estado TR no se practica extremidades sin alteración PET-CT captación el ileo terminal interpretado como proceso inflamatorio (13 mar 2017)

PET-CT captación del radiotrazador en el ileon distal que se evidenciaba en el estudio previo (25 oct 2017)

Plan tratamiento de mantenimiento asi

ANASTROZOLE 1 mg v.o. dia en forma permanente



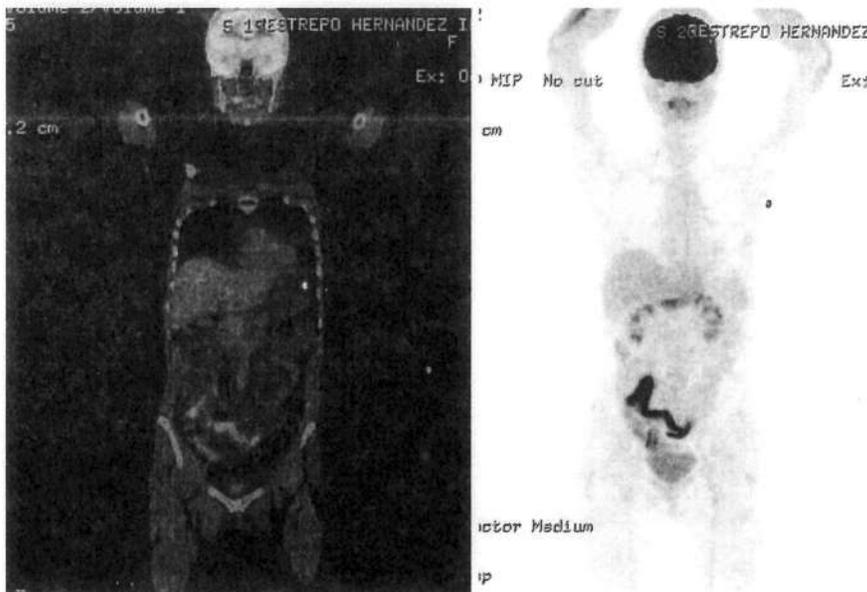

11 de diciembre de 2017 ONCOLOGIA CLINICA DR CARRANZA

la doctora INES ELVIRA RESTREPO cc 51632264, 57 años tiene diagnóstico CARCINOMA SEROSO PAPILAR CON AREAS DE CARCINOMA ENDOMETRIOIDE, Y AREAS DE FORMACION GLANDULAR (Oscar Mendoza Clinica del country 4 de junio de 2014). Estado III, Recibió sexto ciclo

INES ELVIRA RESTREPO HC 51632264
53 años de edad fecha nacimiento 31 oct 1960 Natural Bogotá Procedente Bogotá
Ocupación Pediatra tel 6215320 -3106791984 Entidad famisanar
cc 51632264 itarestrepo@gmail.com

de tratamiento con quimioterapia con Taxol Carboplatino y bevacizumab, y tratamiento con bevacizumab hasta septiembre de 2015, por recaída supraclavicular, recibió tratamiento con doxorubicina liposomal y carboplatino del cual completa cinco ciclos con buena tolerancia al examen físico, buen estado general con IK 100% peso 57.5 kg, TA 120/70 FC 80x, FR 16. Talla 165 cm Paciente en buen estado general, herida de biopsia en buen estado no hay signos de infección, examen de senos, sin lesiones, auscultación cardiopulmonar normal, abdomen no encuentro masas ni visceromegalias, herida quirúrgica en buen estado TR no se practica extremidades sin alteración PET-CT captación el ilio terminal interpretado como proceso inflamatorio (13 mar 2017)

PET-CT captación del radiotrazador en el ileon distal que se evidenciaba en el estudio previo (25 oct 2017), se le practicó colonoscopia sin evidencia de alteración, se reseca pólipo que reporta ADENOMA TUBULAR CON DISPLASIA DE ALTO GRADO completamente reseca (Marcela Mejia FSFB Q2017020279 del 28 nov 2017)

Plan tratamiento de mantenimiento así

ANASTROZOLE 1 mg v.o. día en forma permanente

24 de enero de 2018 ONCOLOGIA CLINICA DR CARRANZA

la doctora INES ELVIRA RESTREPO cc 51632264, 57 años tiene diagnóstico CARCINOMA SEROSO PAPILAR CON AREAS DE CARCINOMA ENDOMETRIOIDE, Y AREAS DE FORMACION GLANDULAR (Oscar Mendoza Clinica del country 4 de junio de 2014). Estado III, Recibió sexto ciclo de tratamiento con quimioterapia con Taxol Carboplatino y bevacizumab, y tratamiento con bevacizumab hasta septiembre de 2015, por recaída supraclavicular, recibió tratamiento con doxorubicina liposomal y carboplatino del cual completa cinco ciclos con buena tolerancia al examen físico, buen estado general con IK 100% peso 57.5 kg, TA 120/70 FC 80x, FR 16. Talla 165 cm Paciente en buen estado general, herida de biopsia en buen estado no hay signos de infección, examen de senos, sin lesiones, auscultación cardiopulmonar normal, abdomen no encuentro masas ni visceromegalias, herida quirúrgica en buen estado TR no se practica extremidades sin alteración PET-CT captación el ilio terminal interpretado como proceso inflamatorio (13 mar 2017)

PET-CT captación del radiotrazador en el ileon distal que se evidenciaba en el estudio previo (25 oct 2017), se le practicó colonoscopia sin evidencia de alteración, se reseca pólipo que reporta ADENOMA TUBULAR CON DISPLASIA DE ALTO GRADO completamente reseca (Marcela Mejia FSFB Q2017020279 del 28 nov 2017)

Plan tratamiento de mantenimiento así

ANASTROZOLE 1 mg v.o. día en forma permanente

INES ELVIRA RESTREPO HC 51632264
 53 años edad fecha nacimiento 31 oct 1960 Natural Bogotá Procedente Bogotá
 Oculista Pediaatra tel 6215320 -3106791984 Entidad famisanar
 cc 5164 itarestrepo@gmail.com

28 febrero de 2018 ONCOLOGIA CLINICA DR CARRANZA

la doctora INES ELVIRA RESTREPO cc 51632264, 57 años tiene diagnóstico
 CARCINOMA SEROSO PAPILAR CON AREAS DE CARCINOMA
 ENDOMETRIOIDE, Y AREAS DE FORMACION GLANDULAR (Oscar
 Mendoza Clínica del country 4 de junio de 2014). Estado III, Recibió sexto ciclo
 de tratamiento con quimioterapia con Taxol Carboplatino y bevacizumab, y
 tratamiento con bevacizumab hasta septiembre de 2015, por recaída
 supraclavicular, recibió tratamiento con doxorubicina liposomal y carboplatino
 del cual recibió cinco ciclos con buena tolerancia al examen físico, buen estado
 general con IK 100% peso 60.6 kg, TA 120/70 FC 80x, FR 16. Talla 165 cm
 Paciente en buen estado general, herida de biopsia en buen estado no hay
 signos de infección, examen de senos, sin lesiones, auscultación
 cardiopulmonar normal, abdomen no encuentro masas ni visceromegalias,
 herida quirúrgica en buen estado TR no se practica extremidades sin alteración
 Plan tratamiento de mantenimiento asi
 ANASTROZOLE 1 mg v.o. dia en forma permanente

4 de abril de 2018 ONCOLOGIA CLINICA DR CARRANZA

la doctora INES ELVIRA RESTREPO cc 51632264, 57 años tiene diagnóstico
 CARCINOMA SEROSO PAPILAR CON AREAS DE CARCINOMA
 ENDOMETRIOIDE, Y AREAS DE FORMACION GLANDULAR (Oscar
 Mendoza Clínica del country 4 de junio de 2014). Estado III, Recibió sexto ciclo
 de tratamiento con quimioterapia con Taxol Carboplatino y bevacizumab, y
 tratamiento con bevacizumab hasta septiembre de 2015, por recaída
 supraclavicular, recibió tratamiento con doxorubicina liposomal y carboplatino
 del cual recibió cinco ciclos con buena tolerancia al examen físico, buen estado
 general con IK 100% peso 60.6 kg, TA 120/70 FC 80x, FR 16. Talla 165 cm
 Paciente en buen estado general, herida de biopsia en buen estado no hay
 signos de infección, examen de senos, sin lesiones, auscultación
 cardiopulmonar normal, abdomen no encuentro masas ni visceromegalias,
 herida quirúrgica en buen estado TR no se practica extremidades sin alteración
 Plan tratamiento de mantenimiento asi
 ANASTROZOLE 1 mg v.o. dia en forma permanente

FAMISANAR
 23 ABR 2018
AUTORIZADO

Fecha	1 jul 14	19 mar 16	4 sep 16	5 jul 17	26 ago 17	27 mar 18
F. Quim						
WBC	3920	11200	3600	4710		
RBC	4220	4850	4250	4740		
HB	12.6	15	12.9	14.6		
HCTO	38.8	45.3	40.2	44.2		
Neu	35	69.6	58.4	51.1		