

RV: RECURSO DE QUEJA EXP. 2019-0171

Recepcion Memoriales Seccion 02 Subseccion F Tribunal Administrativo - Cundinamarca
<rmemorialessec02sftadmcun@cendoj.ramajudicial.gov.co>

Lun 22/08/2022 9:42

Para: Ingrid Marcela Granados Hernandez <igranadh@cendoj.ramajudicial.gov.co>

De: Edgar Cortes <edgarcortes.asesores@gmail.com>

Enviado: lunes, 22 de agosto de 2022 9:27

Para: Recepcion Memoriales Seccion 02 Subseccion F Tribunal Administrativo - Cundinamarca
<rmemorialessec02sftadmcun@cendoj.ramajudicial.gov.co>

Asunto: RECURSO DE QUEJA EXP. 2019-0171

--

Cordial Saludo,

Edgar E. Cortés P.

Bogotá, agosto 22 de 2022

Honorable Magistrada
BEATRIZ HELENA ESCOBAR ROJAS
TRIBUNAL ADMINISTRATIVO DE CUNDINAMARCA
SECCIÓN SEGUNDA - SUBSECCIÓN "F"
Ciudad

Asunto: Recurso de Queja
Expediente: 25000234200020190171000
Demandada: NACIÓN – RAMA JUDICIAL – CONSEJO SUPERIOR
DE LA JUDICATURA – DIRECCIÓN EJECUTIVA DE
ADMINISTRACIÓN JUDICIAL.
Demandante: WILLIAM LEONIDAS HERNÁNDEZ MALAGÓN

EDGAR EDUARDO CORTÉS PRIETO, con tarjeta profesional No 29.781 del Consejo Superior de la judicatura, y actuando como apoderado de la parte demandante, presento RECURSO DE QUEJA, conforme al auto del día 08 de agosto, notificada electrónicamente el día 17 de agosto de 2022, como quiera que **por los días que corrieron los términos tuve una situación médica como consecuencia de dos (2) contagios de Coronavirus que he presentado de forma grave uno de ellos en el cual debí ser hospitalizado, el último de ellos el día 21 de junio de 2022 (anexo PCR), que me llevó a que el día 01 de julio en clínica Shaio de Bogotá D.C. se me realizara un Angiotac Coronario, habiendo recibido el resultado el día 12 de julio, y como consecuencia de este último me ordenaron más exámenes entre ellos en la clínica Country, el día 09 de agosto, razón por la cual se configura la causal de interrupción de términos justificada en los términos del numeral 2 del artículo 159 del CGP y en razón de ello como una garantía del derecho constitucional de acceso a la administración de justicia solicito se conceda el recurso de apelación.**

Anexo

1. Certificados médicos y resultados PCR.

Atentamente,



EDGAR EDUARDO CORTÉS PRIETO
TP. 29.781 del Consejo Superior de la Judicatura

CERTIFICADO DE INCAPACIDAD MÉDICA
INVERSIONES SEQUOIA COLOMBIA S.A.S
900485519 6

EDGAR EDUARDO CORTEZ PRIETO

Documento: CC 13436023
Estado Civil: Soltero
Ocupación: Directores de departamentos de producción y operaciones, agricultura, caza, silvicultura y pesca
Dirección: CASA
Empresa: COMPENSAR EMPRESA PROMOTORA DE SALUD EPS.
Fecha Nacimiento: 30-sep.-1957
Grupo Poblacional: Otros grupos Poblacionales
Sexo: Masculino
Pertinencia Étnica: Otros
Lugar de Residencia: BOGOTÁ - BOGOTÁ D.C.
Plan: POS

INCAPACIDAD N°. 261334 - Ingreso N°. 567464 - Fecha Registro: 13-jun.-2021

Empresa: EDGAR EDUARDO CORTES PRIETO
Diagnóstico: COVID 19 VIRUS IDENTIFICADO (U.17)
Origen Incapacidad: Enfermedad general
Teléfono: 3104812069
Ocupación: ABOGADO
Fecha Inicio: 7-jun.-2021
Fecha Finalización: 18-jun.-2021
N°. Total días: 12

Luis Alvaro Vera Velandía
Especialidad: Medicina General - Reg. Médico: 79622569
Documento No: CC 79622569

Profesional: LUIS ALVARO VERA VELANDIA
Especialidad: Medicina General - Reg. Médico: 79622569
Documento No: CC 79622569

Firma Paciente
Documento N°. CC 13436023

INVERSIONES SEQUOIA COLOMBIA S.A.S - Cód. Habilitación: 110012337101
110012337101 - 110012337101

Impreso por: LUIS ALVARO VERA VELANDIA

Fecha de Impresión: jun. 13 2021 10:19 a. m.

Página: 1 de 1

Sucursal:	CLINICA LOS NOGALES	Fecha de alta:	06/06/2021 08:46:48
Orden:	697224	Ubicación:	
Paciente:	CORTES PRIETO, EDGAR EDUARDO	Profesional:	,
Identificación:	CC 13436023	ID Externo:	4710542003
Género:	MASCULINO	Convenio:	CLINICA LOS NOGALES
		Edad:	63 año/s 8 mes/es y 6 día/s

Estudio	Resultado	Rango biológico de referencia
---------	-----------	-------------------------------

SECTOR: LABORATORIO EXTERNO

IDENTIFICACION DE OTRO VIRUS POR PRUEBA MOLECULAR

SARS COV2 RT - PCR COVID-19

POSITIVO

TÉCNICA: PCR - TIEMPO REAL (PCR - RT)
ALLPLEX SARS-COV ASSAY. DETECCIÓN
DE SECUENCIA DE GENES RdRP E, N Y S

Observaciones: -

FAM~E gene~~~Ct.~12.12

-

Cal Red 610~RdRP/S gene~~~Ct.~13.45

-

Quasar 670~N gene~~~Ct.~13.16

-

HEX~IC~~~Ct.~21.86

MÉTODO: RT-PCR

Fecha y hora de la validación: 06/06/2021 17:54:12

Validó: LOPEZ,RODRIGUEZ PAOLA

Los resultados negativos no excluyen la infección por SARS-CoV-2 y no deben usarse como la única base para el manejo del paciente. Los resultados negativos deben combinarse con observaciones clínicas, antecedentes del paciente e información epidemiológica.

La calidad de la muestra se evalúa en términos de presencia y calidad de ARN/ADN Humano en muestra analizada. Su calidad se afecta por el tipo de muestra, No usar MTV o SS, NO garantizar cadena de frío (menor 8C), No remitirla al laboratorio de procesamiento antes de 48 horas, o por presencia de contaminantes químicos o desinfectantes.

Si se obtiene un RESULTADO INDETERMINADO se atribuye a que el valor obtenido se encuentra en el límite de sensibilidad de la técnica. Esta prueba puede repetirse en 48 horas, según criterio médico.

Procesado en Laboratorio Clínico de Clínica Los Nogales, autorizado por Instituto Nacional de Salud y habilitado por Secretaria Distrital de Salud de Bogotá.



Dra. Paola Lopez Rodriguez
CC 1026560042 UCMC

Paciente: **CORTES PRIETO, EDGAR EDUARDO**Doc: **C13436023**Ingreso: **3526634-32**Entidad: **SALUD PRIVADA**

Solicita:

Estudio: **879902-TOMOGRAFÍA COMPUTADA DE CORONARIAS (ANGIOTC CORONARIO)**Género: **Varón**Via Ingreso: **Consulta Externa**Fecha Tomado: **01-07-2022 07:57 AM**Edad: **64 a**Habitación: **-**Historia: **459449****INTERPRETE SU RESULTADO O CONDUCTA A SEGUIR EN LA HOJA DE EVOLUCION****Dosis de radiación**

DLP (rad - cm)

540.0

RESULTADO**Técnica**

Se realiza Angiotomografía Coronaria en equipo Aquilion One de 320 detectores, se administra vía endovenosa 100cc de Iopromida (Frasco de 100mLx 370mg/mL) y 5mg de Dinitrato de Isosorbide sublingüal. Según frecuencia cardíaca del paciente se administrará 2.5mg de Metoprolol para estabilizar.

Score de calcio de Arterias Coronarias: 353 Unidades Agastont por calcificaciones en DA y Coronaria Derecha cambios arteroescleróticos francos.

Función Ventricular: Fracción de Eyección 58% volúmenes y contractilidad conservados.

Arteria Coronaria Derecha: Dominante sin lesiones DP de buen calibre posteroventricular pequeñas placas difusas en todo su trayecto con placas no significativas.

Circunfleja: Sin lesiones OM1 pequeña Arteria del surco AV pequeña lesiones difusas no significativas.

Arteria Coronaria Izquierda: Tronco sin lesiones

DA tipo III hasta el Apex calcificado 1era y 2da Diagonales de pequeño calibre sin lesiones.

Cordialmente,**Dr. ESTRADA ESPINOSA, GILBERTO**

Registro: 0000017071957

Fecha Firmado: 05-07-2022 10:06 AM

CLINICA SHAIO

CT Cardiac Function

Patient ID: C13436023

Patient Name: CORTES PRIETO EDGAR EDUARDO

Date of Birth: 1957.09.30

Gender: M

Referring Physician: ---

Exam Type: ---

Study Date: 2022.07.01-07:57 AM

Report Date: Jul 1, 2022, 10:03

PATIENT RISK FACTORS

Smoker	High Cholesterol	Diabetes	Overweight	High Blood Pressure	Family History
----	----	----	----	----	----

INDICATIONS — Enter Indications Here --

Chest pain	Known CAD	Stress ECG results	Prior surgery	Stents	Bypasses grafts
----	----	----	----	----	----

ICD-9 code: - Enter code - CPT Code: - Enter code -

CONSENT

Informed consent was obtained from the patient after risks and benefits of the procedure were explained.

TECHNIQUE

- Enter scanner type - - Enter cardiac gating used for study - - Enter post-processing used for study -

Betablocker: - Enter betablocker and dose - Heart rate during scan: Regular

IV Contrast: --mL of - Enter contrast agent - at -- mL/s in - Enter location injected - with -- Gauge IV catheter

- Enter any drip information - , - Enter vasodilator information (if applicable) - , Bolus chaser: -- mL saline at -- mL/s

IMPRESSION

Type impression here.

RECOMMENDATIONS

Type recommendations here.

INTERPRETING PHYSICIAN: :

Physician Name and Signature

Cardiac Structure**OVERVIEW**

- Enter overview/summary -

AORTA

- Enter comments on ascending aorta - - Enter comments on descending aorta -

PULMONARY VESSELS

- Enter comments on pulmonary arteries and veins -

MYOCARDIUM

- Enter comments on myocardium -

PERICARDIUM

- Enter comments on pericardium -

CHAMBERS AND WALLS

- Enter comments on chambers and walls -

Chambers and Walls	Thickness and Length
Left Atrium	----
Left Ventricle - Short Axis	----
Left Ventricle - Long Axis	----
Right Atrium	----
Right Ventricle	----
Septum	----
Posterior Wall	----
Anterior Wall	----
Lateral Wall	----

VALVES

Normal to extent visualized

Valve	Morphology	Stenosis	Calcification
Aortic	----	----	----
Mitral	----	----	----
Pulmonary	----	----	----
Tricuspid	----	----	----

Cardiac Function

LV Function:

Parameter	Measured Values	Reference Range	Measured Index	Reference Range
Ejection Fraction	58	62 - 72 (%) ¹	-	-
End Diastolic Volume	95	87 - 155 (ml) ¹	0.0	-
End Systolic Volume	40	26 - 54 (ml) ¹	0.0	-
Stroke Volume	55	59 - 105 (ml) ¹	0.0	- (ml / b / m ²)
Cardiac Output	3.8	- (L / min)	0.0	- (L / min / m ²)
Myocardial Mass	105	119 - 177 (g) ¹	0.0	- (g / Kg)

1) Prokop M, Galanski M, van der Molen AJ, Schaefer-Prokop CM. *Spiral and Multislice Computed Tomography of the Body*. Stuttgart - New York: Thieme Verlag, 2003.



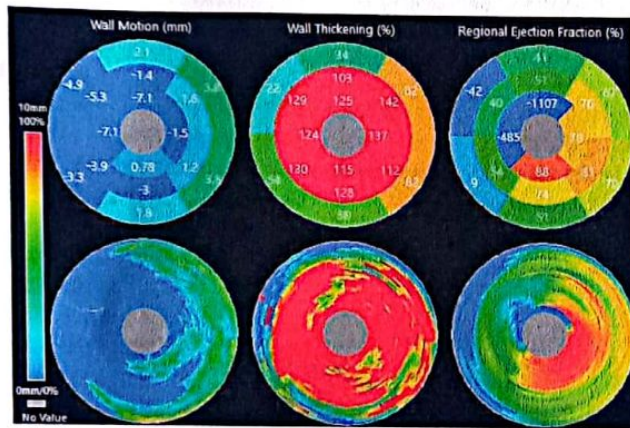

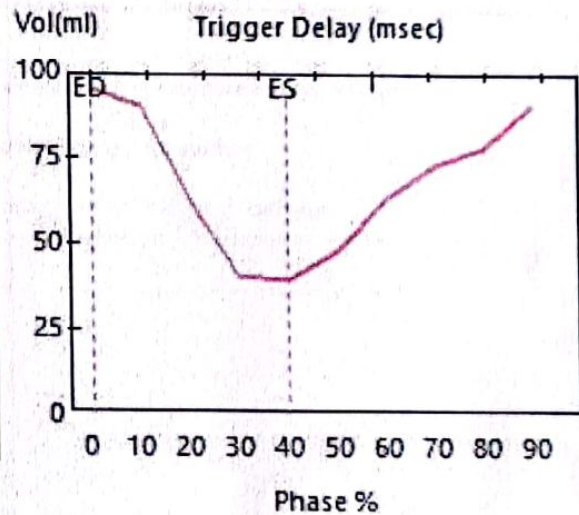

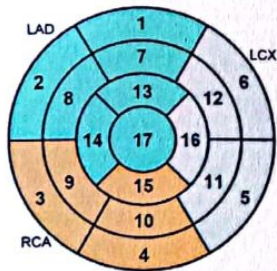

Basal Segments		Mid-Cavity Segments		Apical Segments	
1.basal anterior	----	7.mid anterior	----	13.apical anterior	----
2.basal anteroseptal	----	8.mid anteroseptal	----	14.apical septal	----
3.basal inferoseptal	----	9.mid inferoseptal	----	15.apical inferior	----
4.basal inferior	----	10.mid inferior	----	16.apical lateral	----
5.basal inferolateral	----	11.mid inferolateral	----	17.apex	----
6.basal anterolateral	----	12.mid anterolateral	----		

Please wait while report is saved.

CLINICA SHAIO

CT Coronary Angiogram

Patient ID: C13436023

Patient Name: CORTES PRIETO EDGAR EDUARDO

Date of Birth: 1957.09.30

Gender: M

Referring Physician: ---

Exam Type: ---

Study Date: 2022.07.01-07:57 AM

Report Date: Jul 1, 2022, 10:12

PATIENT RISK FACTORS

Smoker	High Cholesterol	Diabetes	Overweight	High Blood Pressure	Family History
----	----	----	----	----	----

INDICATIONS — Enter Indications Here --

Chest pain	Known CAD	Stress ECG results	Prior surgery	Stents	Bypasses grafts
----	----	----	----	----	----

ICD-9 code: - Enter code - CPT Code: - Enter code -

CONSENT Informed consent was obtained from the patient after risks and benefits of the procedure were explained.

TECHNIQUE

- Enter scanner type - - Enter cardiac gating used for study - - Enter post-processing used for study -

Betablocker: - Enter betablocker and dose - Heart rate during scan: Regular

IV Contrast: --mL of - Enter contrast agent - at -- mL/s in - Enter location injected - with -- Gauge IV catheter

- Enter any drip information - , - Enter vasodilator information (if applicable) - , Bolus chaser: -- mL saline at -- mL/s

IMPRESSION

Type impression here.

RECOMMENDATIONS

Type recommendations here.

INTERPRETING PHYSICIAN: :

Physician Name and Signature

CT Corqnarly Angiogram

OVERVIEW:

Overall Study Quality: - Enter study quality -

Dominance: - Enter dominance - Coronary Origins: - Enter origins -



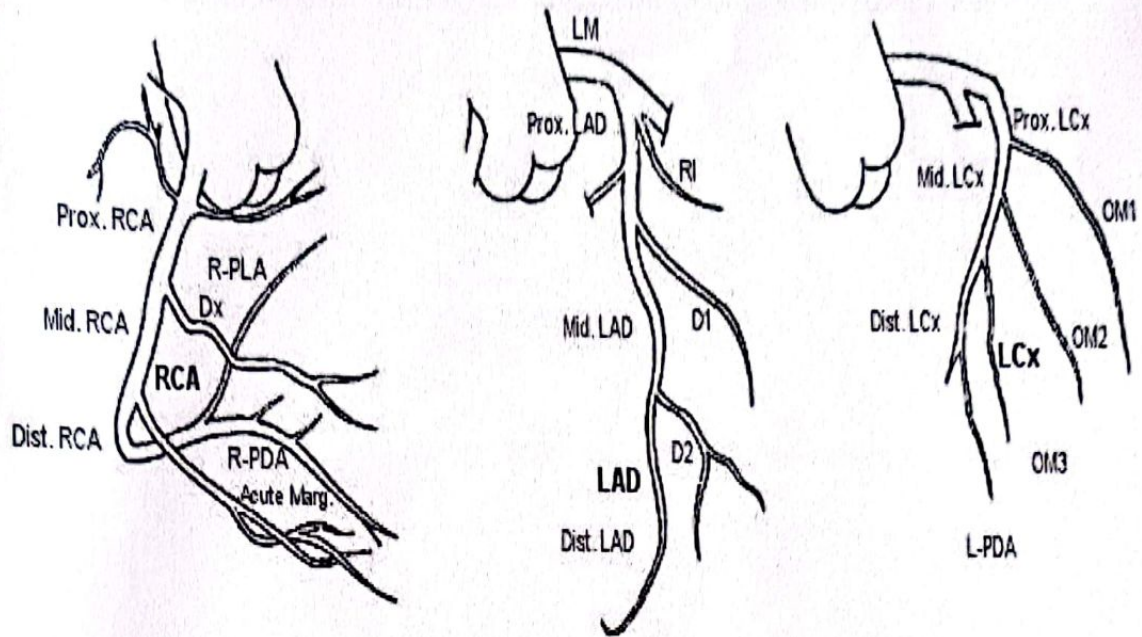

Vessel			Stenosis		Plaque			Morphology		
Graft			Patency		Proximal Insertion			Distal Anastomosis		
Stent			Location		Patency			Plaque		
Location	Lesion	Length (mm)	Stenosis Diam %	Stenosis Area %	Prox. Ref. Min Diam (mm)	Dist. Ref. Min Diam (mm)	Stenosis Min Diam (mm)	Prox. Ref. Area (mm ²)	Dist. Ref. Area (mm ²)	Stenosis Area (mm ²)

Type other comments here..



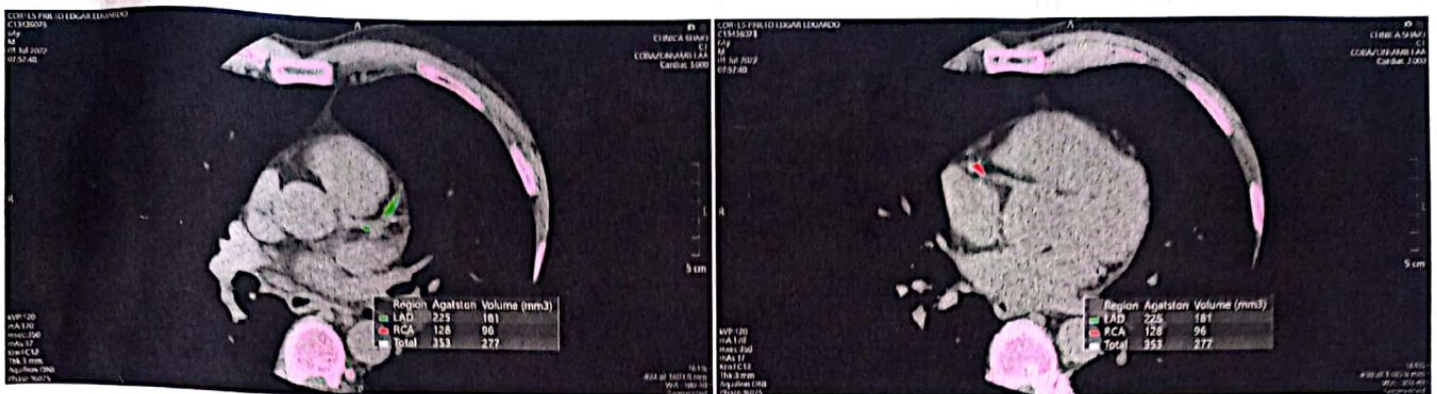

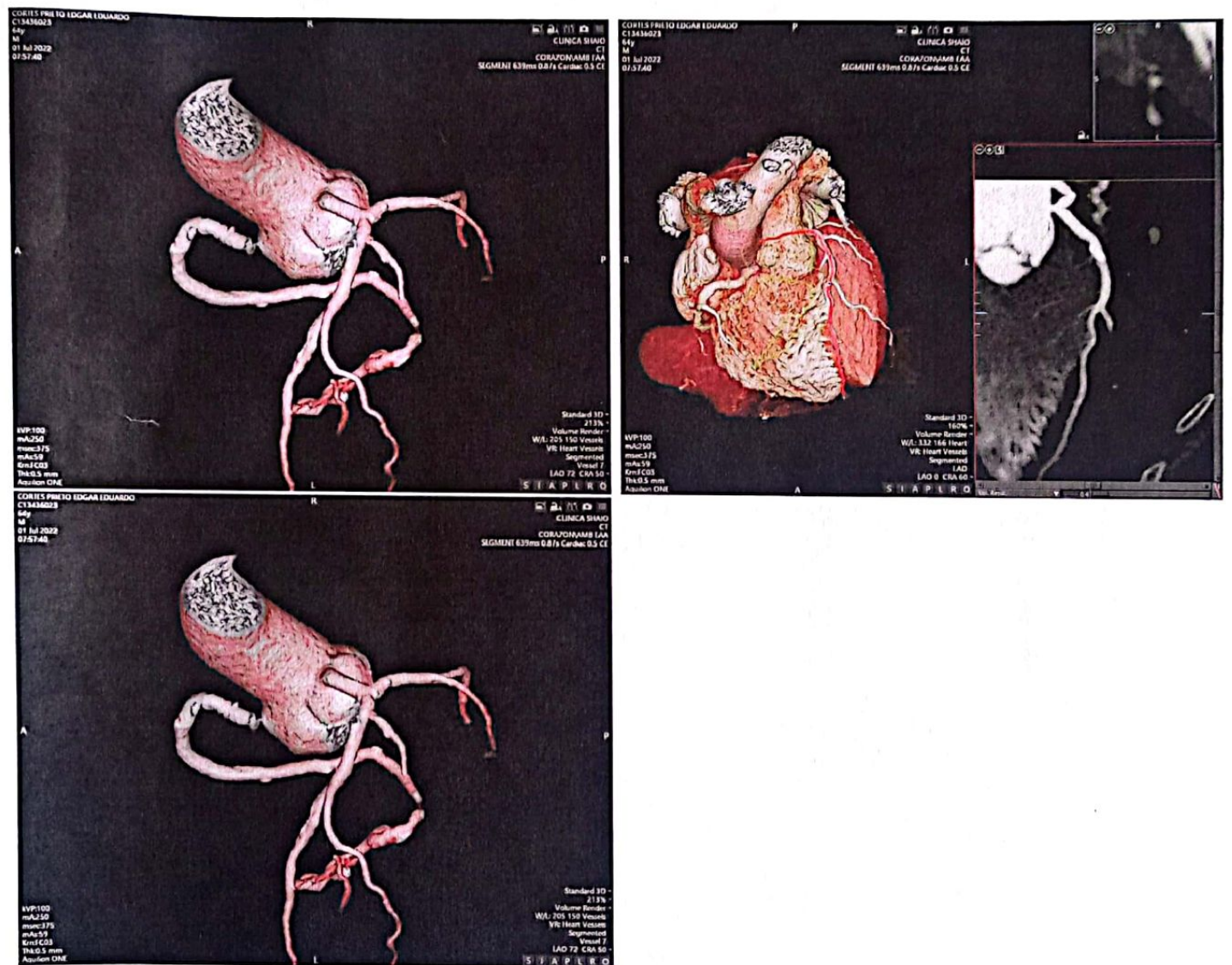

Please wait while report is saved.

No. Orden	Orden #: 202206213091	Medico:	JOHANA MILENA RAMÍREZ ALO
Paciente:	CORTEZ PRIETO EDGAR EDUARDO	Sexo:	Masculino
Identificacion:	13436023	Telefono:	0
Direccion:	CASA	Fecha Hora Ingres	2022-06-21 20:31
Edad:	64 Años	Fecha de impresio	2022-06-21 21:06
Observaciones:		Sede:	CLINICA VIP 9003697

Examen	Resultado	Unidades	Valores de Referencia
--------	-----------	----------	-----------------------

INMUNOLOGIA

SARSCoV2 Covid19 Antigeno

TIPO MUESTRA: Hisopado Nasofaríngeo

RESULTADO: Positivo

Prueba: Covid-19 Ag RAPID TEST DEVICE

Técnica: Inmunoensayo cromatográfico rápido

Lote: 16871346

F.V. 2024-01-15

Interpretación Clínica:

En paciente Sintomático y Asintomático: La prueba presenta una adecuada especificidad para descartar la presencia SARS-CoV-2, así mismo es alta su capacidad de detectar casos cuando la fecha de inicio de síntomas o la exposición es menor a 11 días (INS de Colombia).

Todo resultado Negativo o Positivo, debe ser correlacionado con Historia Clínica.

Diana Manzanarés

Nombre: Diana Marcela Manzanarés Rico

Registra: 1.024.468.710