

ENVIO RESPUESTA A SU OFICIO 2020-00176-409 DEL 19 DE NOVIEMBRE DE 2021.

Francisco Nelson Ciro Saldarriaga <francisco.ciro@fiscalia.gov.co>

Jue 3/02/2022 9:02

Para: Centro Servicios Judiciales Civil Familia - Armenia - Quindio <cserjudcfarm@cendoj.ramajudicial.gov.co>

Tulua. 03 de febrero de 2022.

En dos archivos adjuntos PDF, envío ESCANER de la carpeta por LESIONES PERSONALES CULPOSAS contra PABLO ANDRES ROMERO SANCHEZ , víctimas: El indiciado y RUBEN ELISEO GARRIDO MOSQUERA, Spoa 768346000188201502308 hoy en el ARCHIVO como consecuencia de la PRECLUSION POR PRESCRIPCION decretada por el JUZGADO PROMISCOU MUNICIPAL DE BUGALAGRANDE (Valle), mediante Auto Interlocutorio # 048 del 19 de Marzo de 2021. La carpeta que se adelantó en la Fiscalía 55 Local cuando hacia parte de la UNIDAD DE HOMICIDIOS, LESIONES PERSONALES CULPOSOS Y DELITOS QUERELLABLES DE TULUA.

Cordialmente,

NELSON CIRO SALDARRIAGA

Asistente de Fiscal IV. Fiscalía 55 Local

UNIDAD DE HURTOS Y ESTAFAS TULUA

Carrera 26 # 26-15. Piso 02

Tel: (2) 3989980 Extension: 25169

francisco.ciro@fiscalia.gov.co

NOTA CONFIDENCIAL DE LA FISCALIA GENERAL DE LA NACIÓN: Este mensaje (incluyendo cualquier anexo) contiene información confidencial y se encuentra protegido por la Ley. Sólo puede ser utilizada por la persona o compañía a la cual está dirigido. Si usted no es el receptor autorizado, o por error recibe este mensaje, favor borrarlo inmediatamente. Cualquier retención difusión, distribución, copia o toma cualquier acción basado en ella, se encuentra estrictamente prohibido.



Versión 2 - Resolución F.G.N.

UBICACION EN LA BODEGA (-)

Número

1.º CODIGO UNICO DE CASO

DP-C	MUNICIPIO	ENTIDAD	UNIDAD	ANC	CONSECUTIVO
96	834	60	01249	2015	

2. HISTORIA CLINICA (" ")

Número

7 6 5 4 3 2 1

3. DOCUMENTACION DEL ELEMENTO MATERIA DE PRUEBA O EVIDENCIA FISICA

H	R	E	NOMBRES Y APELLIDOS	CEDULA DE CIUDADANIA	ENTIDAD	CARGO	FIRMA
XX			Prof. J. T. Maza	92.225-046	Secretaría de Planeación	Director	[Firma]

Convenciones:

(~) Para ser diligenciado exclusivamente por la Bodega General de Evidencias de la Fiscalía General de la Nación, con la posición que le correspondió a la evidencia, al interior de la Bodega;

*) Para ser diligenciado por la Entidad: Prestadora de Salud que recolecte el Elemento Material Probatorio o Evidencia Física.

H = Marte con una X si corresponde a quien HALLÓ el Elemento Matriz de Pruebas e Evidencia Física.

7. Marque con una X si corresponde a quien RECOLECTÓ el Elemento Materia de Prueba o Evidencia Física.

2. Marque con una X si corresponde a quien ENSEÑÓ el Elemento Matemático de Prueba o Evidencia Física.

Se puede marcar una o varias opciones para un mismo nombre, según sea el caso

4 TIPO DE EMBALAJE

Bolsa	Cantidad		Otro ☐ Cantidad
Plástica	☐	Frasco ☐	Cual? ☐
De papel	☐	Caja ☐	☐

5. DESCRIPCION DEL ELEMENTO MATERIA DE PRUEBA O EVIDENCIA FISICA

Canyon, Jinea, F68 JMSB. No. 10
 2015, Maria Hino, placa
 7LP 329. P. de chap. 9F3
 F68 JMS Fxx 133 49



2. HISTORIA CLINICA ()

Número _____

4 TIPO DE EMBALAJE

Bolsa	Cantidad		Otro ☐	Cantidad
Plástica	☐	Frasco	☐	Cual ?
De papel	☐	Caja	☐	

5. DESCRIPCION DEL ELEMENTO MATERIA DE PRUEBA O EVIDENCIA FISICA:

4/4 bicicleta, Maria Lages, 1946
2011, placa EX-199C, ph. d.
chacra M 0295 8229BF E 022
00

Conclusiones:

(*) Para ser diligenciado exclusivamente por la Bodega General de Evidencias de la Fiscalía General de la Nación, con la posición, que le correspondió, a la evidencia, al interior de la Bodega.

(--) Para ser diligenciado por la Entidad Prestadora de Salud que recolecte el Elemento Material Probatorio o Evidencia Física.

$H = \text{Núcleo con una } X \text{ si corresponde a quien HALLÓ el Elemento Mayor de Pruebas o Existencia Falsa.}$

P. = Marque con una X si corresponde a quien RECOLECTÓ el Elemento Materia de Prueba o Evidencia Física.

$E =$ Mueve con una X si corresponde a quien EMPELO el Elemento Matemático de Prueba o Evidencia Física

Se puede mantener una o varias opciones para un mismo nombre, según sea el caso

UBICACION EN LA BODEGA (°)

Número

REPUBLICA DE COLOMBIA
RAMA JUDICIAL DEL PODER PUBLICO
DISTRITO JUDICIAL DE BUGA VALLE
ACTA DE AUDIENCIA - NUMERO DE AUDIENCIA
FUNCION DE CONTROL DE GARANTIAS

FECHA INICIACION	30	OCT	2015	FECHA FINALIZACION	30	OCT	2015
	DIA	MES	AÑO		DIA	MES	AÑO

JUZGADO	PROMISCUO MUNICIPAL (GARANTIAS)	MUNICIPIO	B/LAGRANDE
---------	---------------------------------	-----------	------------

NOMBRE DEL JUEZ: PAULA CONSTANZA MORENO VARELA

SALA No.		0		HORA INICIACION								8:24A.M				HORA FINALIZACION								8:35A.M	
7	6	8	3	4	6	0	0	0	1	8	8	2	0	1	5	0	2	3	0	8					
DEPTO		MUNICIPIO		ENTIDAD		UNIDAD RECEPTORA						AÑO				CONSECUTIVO									
JUZGADO										CENTRO DE SERVICIOS															
2	0	1	5	0	0	3	7	9																	
AÑO				CONSECUTIVO						AÑO										CONSECUTIVO					

2. DELITO

DELITO	LUGAR DE LOS HECHOS
LESIONES CULPOSAS	BUGALAGRANDE

3. INVESTIGADO

C.C.	NOMBRES Y APELLIDOS				SEXO		DETENIDO		ASISTIO	
					F	M	SI	NO	SI	NO
TOTAL	INDICIADOS IMPUTADOS		TOTAL FEMENINOS		TOTAL MASCULINOS					

4. ASISTENTES O PARTICIPANTES

CALIDAD DE PARTICIPANTE	NOMBRE Y APELLIDOS	CEDULA	TELEFONO
FISCAL	ALBERTO REYES BEDOYA		
SOLICITANTE	PABLO ANDRES ROMERO SANCHEZ	CEDULA	TELEFONO
VICTIMA			

NOMBRE DE AUDIENCIA	RECURSO	HORA INI		HORA FIN	
		REP	APEL	QUEJ	
SOLICITUD DE ENTREGA PROVISIONAL DE UN VEHICULO DE PLACA TLP 327					
SE INSTALO LA AUDIENCIA. SE VERIFICO LA ASISTENCIA DE LAS PARTES. SE LE CONCEDIO EL USO DE LA PALABRA AL SEÑOR PABLO ANDRES ROMERO SANCHEZ QUIEN SUSTENTO SU SOLICITUD. EL SEÑOR FISCAL NO SE OPUSO A LA ENTREGA PROVISIONAL DEL VEHICULO DE PLACA No. TLP 327. EL DESPACHO LE HACE ENTREGA DEL MISMO AL SEÑOR ROMERO SANCHEZ, QUIEN ESTA DEBIDAMENTE AUTORIZADO POR EL PROPIETARIO DE DICHO VEHICULO					

PAULA CONSTANZA MORENO VARELA
JUEZ

JUAN SEBASTIAN CRUZ ALVAREZ
SECRETARIO



Tulua (Valle), 22 de Octubre de 2015
Oficio N° 188201502308

Señor:
Intendente ENRIQUEZ GUSTIN WILFREDO
Perito Automotor
Policia Nacional SIJIN
Tulua – Valle

ASUNTO: Solicitud Experticio Tecnico.

Cordial Saludo,

Comendidamente solicito su valiosa colaboración en el sentido de realizar experticio Tecnico al vehiculo que a continuación relaciono, el cual se encuentra en custodia en el Benemerito Cuerpo de Bomberos voluntarios de Bugalagrande Valle,.

PLACA	TLP327
CLASE	CAMION
MARCA	HINO
SERVICIO	PUBLICO
COLOR	BLANCO AZUL
MODELO	2015
MOTOR NRO.	J08EUD22827
CHASIS	9F3FG8JMSFXX13349

Lo anterior para que obre dentro de investigación que adelanta este despacho por el delito de LESIONES CULPOSAS bajo numero Spoa 768346000188201502308.

Agradeciendo la atención y colaboración

Atentamente

DIANA MARCELA PIEDRAHITA HUERTAS
Asistente Fiscalia 2 Local
Fiscalía 2 Local

74189834

Elaboró	Revisó	Aprobó
Diana Marcela Piedrahita Huertas	N/A	N/A



Tuluá-Valle del Cauca, Julio 21 de 2016

201502308



por favor citar al contestar

Doctor

WILSON ANGARITA GOMEZ

ABOGADO

CRA 13 CALLE 26 EDIF. CASA BLANCA

Asunto:

Cordial saludo:

Adjunto al presente, **SOLICITUD VALORACION MEDICO LEGAL** a nombre del señor **RUBEN ELICEO GARRIDO MOSQUERA**, quien funge como víctima de lesiones personales culposas, dentro de la indagación radicada bajo el SPOA No. **768346000188201502308** que se tramita en la Fiscalía 22 Local de Tuluá Valle del Cauca

Lo anterior con el fin que por intermedio suyo se sirva hacerle entrega de la valoración en mención a su prohijado y sea valorado por Galenos de Medicina Legal en la ciudad de Armenia Quindío

Atentamente,

VLADIMIR GIRALDO GOMEZ

Asistente de Fiscal

Fiscalía 22 Local

Proyectó y elaboró: V. Giraldo



FISCALÍA
GENERAL DE LA NACIÓN

PROCESO INVESTIGACIÓN Y JUDICIALIZACIÓN

SOLICITUD DE VALORACION MEDICO LEGAL

Código:
FGN-20-F-25

Versión: 01

Página 1 de 2

Fecha	2016	7	21	Hora:	10:55	AM
-------	------	---	----	-------	-------	----

Reconocimiento anterior: Si ☐ No ☐

N° de valoración médica: _____

Código único de la investigación

76	834	6000	133	2015	02308
Dpto.	Municipio	Entidad	Unidad Receptora	Año	Consecutivo

Delito	Artículo
1.LESIONES CULPOSAS	120C.P.
2.	
3.	

Señores
INSTITUTO NACIONAL DE MEDICINA LEGAL Y CIENCIAS FORENSES
ARMENIA QUINDIOI

De conformidad con lo señalado en el artículo 204 de la Ley 906 de 2004, que establece el apoyo técnico-científico de su entidad, me permito solicitarle, se realice primera valoración médico legal a:

Nombres y Apellidos:	RUBEN ELICEO GARRIDO MOSQUERA		
Documento de Identificación:	98502659	Edad:	50
Dirección:	GUAYACANES 3	Teléfono:	3128501616
Barrio:		Localidad:	

Estado Civil							
Casado	☐	Soltero	☐	Divorciado	☐	Unión libre	☐
Ocupación							
Empleado	☐	Desempleado	☐	Hogar	☐	Independiente	☐

Caracterización con enfoque diferencial

Identidad de Género							
Hombre	☒	Mujer	☐	Hombre trans	☐	Mujer trans	☐
				Intersexual		☐	

Ciclo vital					
Niña	☐	Niño	☐	Adolescente	☐
			Adulto Mayor		

Orientación sexual					
Heterosexual	☐	Bisexual	☐	Lesbiana	☐
		Gay	☐	Trans	
Otra (Cual)					

	 PROCESO INVESTIGACIÓN Y JUDICIALIZACIÓN	Código: FGN-20-F-25
	SOLICITUD DE VALORACION MEDICO LEGAL	Versión: 01 Página 2 de 2

Usted se auto reconoce como:							
Indígena		Gitano, Rom		Afrocolombiano	x	Mestizo	
Otra (Cual)							

Presenta alteraciones permanentes en o para							
Moverse o caminar		Usar sus brazos y manos		Ver, a pesar de usar lentes o gafas			
Oír, aun con aparatos especiales		La voz y el habla		Entender o aprender			
Relacionarse con los demás por problemas mentales o emocionales		Bañarse, vestirse o alimentarse por sí mismo		La piel			
Otra (Cual)							

Aspectos a Valorar (Señale con una X)

X	Lesiones Personales: Descripción de aquellas, instrumento con el que fueron causadas, determinación de la incapacidad y secuelas que se generen, si se sugieren exámenes específicos y demás que considere importante en su reconocimiento. Se anexa resumen o copia de Historia Clínica () SI () NO
	Lesiones personales por responsabilidad médica (en este caso anexe cuestionario)
	Sexológico: Descripción de lesiones, huellas, determinación de la incapacidad y secuelas que se generen, si se sugieren exámenes específicos y demás que considere importante en su reconocimiento.
	Embraguez y/o Psicoactivos: Descripción del estado de la persona si se encuentra bajo influjo de bebida embriagante o de droga o sustancia que produzca dependencia física o síquica, Grado de la misma, exploración practicada, si se sugieren exámenes específicos y demás que considere importante en su reconocimiento.
	Toma de muestras
	Obtención de perfil genético
	Inclusión en base de datos y búsqueda CODIS
	Valoración de Edad: Determinación de la edad, Características de la persona, exploración practicada, si se sugieren exámenes específicos y demás que considere importante en su reconocimiento.
	Remisión a Psiquiatría para valoración: Determinación de alguna afectación de tipo psiquiátrico, que afecte el comportamiento de la persona
	Otro: Cual? FAVOR ENVIAR RESPUESTA A LA FISCALIA 22 LOCAL UBICADA EN LA CRA 26 NO. 26 -15 PISO 3 EN LA CIUDAD DE TULUA VALLE DEL CAUCA

Así mismo, se solicita se haga la recolección, aseguramiento, registro y documentación de evidencia física, biológica o elementos materiales probatorios relevantes para la investigación y se determine la necesidad de realizar valoraciones, exámenes o tratamiento especial a la víctima o indiciado. Dejar constancia y anexar el acta de consentimiento informado.

Agradezco su atención y diligencia,

Unidad	LOCAL	Despacho	FISCALIA 22
Dirección:	CRA 26 NO. 26-15 PISO 3	Teléfono	2339800-1026
Departamento:	VALLDE DEL CAUCA	Municipio:	TULUA
Nombre:	VLADIMIR GIRALDO GOMEZ	Cargo:	ASISTENTE DE FISCAL
Firma:			

Firma de quien recibe	
Nombre Legible de quien recibe	
Cargo	



Tuluá-Valle del Cauca, Agosto 17 de 2017
Oficio No. DS-27-21- 4725

Doctor
WILSON ANGARITA GOMEZ
ABOGADO
CRA 13 CALLE 26 EDIFICIO CASA BLANCA
ARMENIA QUINDIO

juridicame@hotmail.com

Asunto: Respuesta solicitud

Cordial saludo:

Con relación a su solicitud allegada a este en este Despacho Judicial el 15 de agosto del año en curso, donde entre otras: "... solicita información del estado del proceso de la referencia..."

En consecuencia con lo anterior me permito informarle que dentro de la indagación radicada bajo el SPOA No. **768346000188201502305** que se tramita en la Fiscalía 22 Local con sede en Tulua Valle , y con el fin de impulsar la misma , el día de hoy se ha elaborado Órdenes a Policía dirigida al C.T.I en la ciudad de Buga Valle con el fin de realizar inspección Judicial al lugar de los hechos y fijación fotográfica; igualmente se ha elaborado Orden a Policía Judicial con destino al C.T.I. en la ciudad de Armenia Quindío con el fin que se sirvan escuchar en entrevista a la víctima así mismo lo deben enviar a valoración médico legal. igualmente se direcciono O.P.J. a la ciudad de Sogamoso con el fin que se sirvan realizar arraigo al presunto indiciado . todo con el fin de obtener evidencia testimonial y documental que consoliden la teoría del caso , estando a la espera de las respuesta de las mismas, previo al estudio para tomar la decisión que en Derecho corresponda.

Así mismo me permito comunicarle que revisada cuidadosamente la carpeta, se puede observar que a la fecha no se ha retirado del parqueadero del cuerpo de bomberos voluntarios de Bugalagrande Valle, la motocicleta de placa EXN 99 C, la cual era conducida por la victima señor Ruben Eliseo Garrido Mosquera, es por lo que le solicito muy comedidamente realice de manera urgente las gestiones necesarias para la reclamación de dicho rodante

Atentamente,


SONIA BARRAGAN LOZANO
Fiscal 22 Local

Asunto: respuesta solicitud Fiscalía 22 Local Tulua Valle

juridicame@hotmail.com

información de notificación de entrega:

Se completó la entrega a estos destinatarios o grupos, pero el servidor de destino no env

Retransmitido: respuesta solicitud Fiscalía 22 Local Tulua Valle
miércoles, 23 de agosto de 2017 9:00 a. m.
juridicame@hotmail.com
postmaster@fiscalia.gov.co <postmaster@fiscalia.gov.co>
FISCALIA 22 LOCAL

De:
Para:
Enviado el:
Asunto:

Fiscalia 22 Local Tulua - Valle del Cauca
Teléfono 2339800-1026
www.fiscalia.gov.co

Centro Administrativo Municipal (CAM) Cra 8 Calle 11 Esq.

+ (57)6 640 2380 fax (57)6 850 6809

Correo electrónico: contactenos@chinchina-caldas.gov.co

Código Postal: 176020. - www.chinchina-caldas.gov.co

Chinchiná - Caldas.



Alcaldía Municipal de
Chinchiná



Chinchiná, 13 de septiembre de 2017

Doctor:

VLADIMIR GIRALDO GOMEZ

Fiscalía Veintidos Local

Carrera 26 26-15 piso 3

Tuluá, Valle

ASUNTO: Certificado de Tradición

OFICIO: 188201502308

SPOA: 768346000188201502308

Me permito enviarle Certificado de Tradición del vehículo de placas **EXN-99C**, solicitado por usted, cuyo propietario es el señor **RUBEN ELICEO GARRIDO MOSQUERA**, identificado con CC N° 98.502.659.

Quedando atentos a cualquier inquietud.

Cordialmente,

VALENTINA SEPULVEDA VALENCIA
Jefe de Oficina de Tránsito y Transporte

Realizó: Beatriz Cardona

Fecha de Elaboración: 13/09/2017

	 PROCESO INVESTIGACIÓN Y JUDICIALIZACIÓN	Código: FGN-20-F-25 Versión: 01 Página 1 de 3
	SOLICITUD DE VALORACION MEDICO LEGAL	

Fecha	2017	09	14	Hora:	10	00
-------	------	----	----	-------	----	----

Reconocimiento anterior: Si ☐ No ☐

N° de valoración médica: _____

Código único de la investigación

76	834	60	00188	2015	02308
Dpto.	Municipio	Entidad	Unidad Receptora	Año	Consecutivo

Delito	Artículo
1. LESIONES CULPOSAS	120 INCISO 1 C.P.
2.	
3.	

Señores
INSTITUTO NACIONAL DE MEDICINA LEGAL Y CIENCIAS FORENSES
Ciudad

De conformidad con lo señalado en el artículo 204 de la Ley 906 de 2004, que establece el apoyo técnico-científico de su entidad, me permito solicitarle, se realice valoración médico legal a:

Nombres y Apellidos:	RUBÉN ELICEO GARRIDO MOSQUERA		
Documento de Identificación:	C.C. 98.502.659	Edad:	51
Dirección:	MANZANA 1 CASA No. 3	Teléfono:	3136559842
Barrio:	BARRIO GUAYACANES	Localidad:	LA TEBAIDA QUINDÍO

Estado Civil							
Casado	☐	Soltero	☐	Divorciado	☐	Unión libre	X
				Viudo	☐		
Ocupación							
Empleado	☐	Desempleado	X	Hogar	☐	Independiente	☐

15-09-17
 9.0 am
 Gloria M H

	 PROCESO INVESTIGACIÓN Y JUDICIALIZACIÓN	Código: FGN-20-F-25
	SOLICITUD DE VALORACION MEDICO LEGAL	Versión: 01 Página 2 de 3

Caracterización con enfoque diferencial

Identidad de Género									
Hombre	X	Mujer		Hombre trans		Mujer trans		Intersexual	

Ciclo vital							
Niña		Niño		Adolescente		Adulto Mayor	X

Orientación sexual									
Heterosexual		Bisexual		Lesbiana		Gay		Trans	
Otra (Cual)									

Usted se auto reconoce como:									
Indígena		Gitano, Rom		Afrocolombiano	X	Mestizo		Raizal	
Otra (Cual)									

Presenta alteraciones permanentes en o para							
Moverse o caminar	X	Usar sus brazos y manos	X	Ver, a pesar de usar lentes o gafas			
Oír, aun con aparatos especiales		La voz y el habla		Entender o aprender			
Relacionarse con los demás por problemas mentales o emocionales		Bañarse, vestirse o alimentarse por sí mismo		La piel			
Otra (Cual)							

Aspectos a Valorar (Señale con una X)

X	Lesiones Personales: Descripción de aquellas, instrumento con el que fueron causadas, determinación de la incapacidad y secuelas que se generen, si se sugieren exámenes específicos y demás que considere importante en su reconocimiento. Se anexa resumen o copia de Historia Clínica (X) SI () NO
	Lesiones personales por responsabilidad médica (en este caso anexe cuestionario)
	Sexológico: Descripción de lesiones, huellas, determinación de la incapacidad y secuelas que se generen, si se sugieren exámenes específicos y demás que considere importante en su reconocimiento.
	Embriaguez y/o Psicoactivos: Descripción del estado de la persona si se encuentra bajo influjo de bebida embriagante o de droga o sustancia que produzca dependencia física o síquica, Grado de la misma, exploración practicada, si se sugieren exámenes específicos y demás que considere importante en su reconocimiento.
	Toma de muestras
	Obtención de perfil genético
	Inclusión en base de datos y búsqueda CODIS
	Valoración de Edad: Determinación de la edad, Características de la persona, exploración practicada, si se sugieren exámenes específicos y demás que considere importante en su reconocimiento.
	Remisión a Psiquiatría para valoración: Determinación de alguna afectación de tipo psiquiátrico, que afecte el comportamiento de la persona

	 PROCESO INVESTIGACIÓN Y JUDICIALIZACIÓN	Código: FGN-20-F-25
	SOLICITUD DE VALORACION MEDICO LEGAL	Versión: 01 Página 3 de 3

Otro: Cual?

Así mismo, se solicita se haga la recolección, aseguramiento, registro y documentación de evidencia física, biológica o elementos materiales probatorios relevantes para la investigación y se determine la necesidad de realizar valoraciones, exámenes o tratamiento especial a la víctima o indiciado. Dejar constancia y anexar el acta de consentimiento informado.

Agradezco su atención y diligencia,

Unidad	UNIDAD LOCAL TULUÁ	Despacho	FISCALÍA 22 LOCAL
Dirección:	Carrera 26 No. 26-15 Tuluá Valle del Cauca	Teléfono	57(2) 2339800
Departamento:	VALLE DEL CAUCA	Municipio:	TULUÁ
Nombre:	SONIA BARRAGAN LOZANO	Cargo:	FISCAL
Firma:	  Ricardo Giraldo Martínez Técnico Investigador II CTI- Armenia Quindío Nota: Favor enviar respuesta dirigida al Fiscal del caso a la dirección antes referida.		

Firma de quien recibe	
Nombre Legible de quien recibe	
Cargo	

* Ruben E Sanibon M
-98502659
Sep -14 - 20.17
10:15h



FISCALIA
GENERAL DE LA NACION

PROCESO PENAL

CONSTANCIA

Código:
FGN-50000-F-21

Versión: 02

Página 1 de 1

Departamento Valle del Cauca Municipio Tuluá

Fecha Noviembre 3 2017 Hora: 15:15

1. Código único de la investigación:

7	6	8	3	4	6	0	0	0	1	8	8	2	0	1	5	0	2	3	0	8
Dpto.		Municipio			Entidad		Unidad Receptora					Año				Consecutivo				

2. Descripción del asunto (indique brevemente los motivos de la constancia):

Una vez revisadas las presentes diligencias, se aprecia que en el presente asunto se debe agotar la diligencia de **CONCILIACION** como requisito de procedibilidad que trata el **Art. 522 del C.P.P**, ya que nos encontramos frente al delito Querellable como es el de **LESIONES CULPOSAS (Art. 120 del C.P)**. Motivo por el cual se remite a la Fiscalía 9 Local **S.A.U** de Tuluá para lo pertinente.

Así mismo dentro de la indagación en comento aparecen datos de ubicación de la aquí indiciado señor **PABLO ANDRES ROMERO SANCHEZ** el cual se puede localizar en la **CRA 21 NO. 25-16 B/ ASODEA en la ciudad de Sogamoso**

Constante de un cuaderno con 150 folios útiles – Se registró en el sistema SPOA

3. Datos del servidor:

Nombres y apellidos	SONIA BARRAGAN LOZANO			
Dirección:	CARRERA 26 # 26-15 piso 3		Oficina:	
Departamento:	VALLE DEL CAUCA		Municipio:	TULUA
Teléfono:	2339800- 1004	Correo electrónico:	f022ltubug@fiscalia.gov.co	
Unidad	UNIDAD LOCAL DE FISCALIAS		No. de Fiscalía	VEINTIDOS (22)

Firma y cargo.



SONIA BARRAGAN LOZANO

FISCAL 22 LOCAL



Tuluá-Valle del Cauca, 02 de Mayo de 2019
Oficio 20590-01-01-31- 2305

Doctor
GUSTAVO ADOLFO GUEVARA ALVAREZ
Coordinador Seccional de Fiscalías
Tulua, Valle.

Asunto: SOLICITUD DE ASIGNACION FISCAL DE APOYO

Cordial saludo,

Respetuosamente, me dirijo a usted con la finalidad de solicitarle se sirva designar un Fiscal de apoyo, para asistir a las audiencias que a continuación relaciono:

768346000188201502308	Entrega de vehículo	3 de mayo 2019, 2:00 pm- Juzgado de Bugalagrande
768346000188201900989	Entrega de vehículo	3 de mayo 2019, 2:00 pm- Juzgado de Bugalagrande
768346000188201803992	Entrega de vehículo	3 de mayo 2019, 2:00 pm- Juzgado de Bugalagrande

Lo anterior, en razón que esta Delegada cuenta con permiso para esa fecha.

Agradezco su comprensión.

Atentamente,


SONIA ISLENY ALEGRIA BURGOS
Fiscal 31 Local Tulua Valle

FISCALIA GENERAL DE LA NACION
FISCALIA 31 LOCAL
Carrera 26 # 26-15 piso 3 - Tuluá - Valle
Teléfono 2339800 - ext. 1011
www.fiscalia.gov.co



*Rama Judicial del Poder Público
Distrito Judicial de Buga
Juzgado Promiscuo Municipal de Bugalagrande
En control de Garantías*

Mayo 9 de 2019
Oficio Penal Nro. 0814

OK Agendar

Señora:
FISCAL 9 LOCAL
Tuluá-Valle

Spoa. 768346000188201502308
Radicación Int. 2019-0181-00

Atento saludo.

Le notifico que este despacho ha fijado el día cinco **(05) de julio** del año en curso, a las nueve de la mañana **(9:00 am)**, con el fin de llevar a cabo diligencia de audiencia para solicitud de **ENTREGA DEFINITIVA DEL VEHICULO DE PLACA No. TLP 327** dentro del proceso adelantado en contra del señor **PABLO ANDRES ROMERO SANCHEZ**, por la conducta punible de **LESIONES CULPOSAS**.

Atentamente,


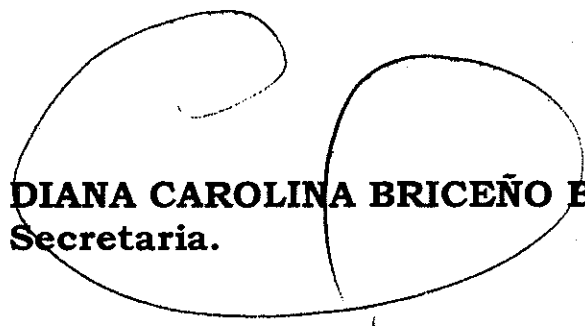

DIANA CAROLINA BRICEÑO BERNAL
Secretaria.

LC 72-70197

	 PROCESO INVESTIGACIÓN Y JUDICIALIZACIÓN					
	FORMATO CITACIÓN A CONCILIACIÓN					Código
						FGN-MP02-F-10
Fecha emisión	2015	09	15	Versión: 01	Página: 21 de 25	

Unidad	UNIDAD DE HOMICIDIOS Y LESIONES CULPOSAS	Código Fiscal	TREINTA Y UNO LOCAL
Dirección:	CARRERA 26 No. 26-15	Teléfono	2339800-EXT.1073
Departamento:	VALLE DEL CAUCA	Municipio:	TULUA

Código único de la investigación:					
76	834	60	00188	2015	02308
Dpto.	Municipio	Entidad	Unidad Receptora	Año	Consecutivo

CITACIÓN N°

Ciudad y Fecha: TULUA, 10 de JULIO de 2019

Señor(a): **PABLO ANDRES ROMERO SANCHEZ**

Dirección: CARRERA 27 N° 25 - 16 Barrio:

Teléfono: 3108781304 correo electrónico:

Ciudad: SOGAMOSO - BOYACA

En calidad de: **CITANTE ()** **CITADO (X)**

La Fiscalía General de la Nación consecuente con el propósito de buscar una solución pacífica a los conflictos y de manera muy especial a aquellas conductas que siendo penales, como en el presente caso por el delito de **LESIONES CULPOSAS**, pueden ser conciliadas, le requiere para que comparezca con el fin de llevar a cabo audiencia de conciliación:

Lugar: CARRERA 26 No. 26-15 – 2DO PISO

Fecha: MARTES, 23 DE JULIO DEL 2019

Hora: 02:30 P.M

La citación a esta Audiencia es obligatoria, pero llegar a un acuerdo solo depende la voluntad de las partes (Citante y Citado). La inasistencia injustificada del querellante (denunciante) dará lugar al archivo de las diligencias (Si la víctima es un menor de edad las diligencias continuarán). La inasistencia injustificada del querellado (denunciado) dará lugar al inicio de la investigación penal. **No se requiere asistencia de abogado para ninguna de las partes.**

Atentamente,

Firma del Funcionario	

Nombre	LINA MARIA RODRIGUEZ HENAO
Cargo	ASISTENTE DE FISCAL II – FISCALIA 31 LOCAL TULUA

Firma de quien recibe	
Nombre Legible de quien recibe	
Cedula de Ciudadanía	

	 PROCESO INVESTIGACIÓN Y JUDICIALIZACIÓN					
	FORMATO CITACIÓN A CONCILIACIÓN					Código
	Fecha emisión 2015 09 15 Versión: 01 Página: 20 de 25					FGN-MP02-F-10

Unidad	UNIDAD DE HOMICIDIOS Y LESIONES CULPOSAS	Código Fiscal	TREINTA Y UNO LOCAL
Dirección:	CARRERA 26 No. 26-15	Teléfono	2339800-EXT.1073
Departamento:	VALLE DEL CAUCA	Municipio:	TULUA

Código único de la investigación:

76	834	60	00188	2015	02308
Dpto.	Municipio	Entidad	Unidad Receptora	Año	Consecutivo

CITACIÓN N°

Ciudad y Fecha: TULUA, 10 de JULIO de 2019

Señor(a): RUBEN ELISEO GARRIDO MOSQUERA

Dirección: MANZANA 1 CASA 3 Barrio: GUAYACANES

Teléfono: 3136559842 correo electrónico:

Ciudad: LA TEBAIDA - QUINDIO

En calidad de: CITANTE (X) CITADO ()

La Fiscalía General de la Nación consecuente con el propósito de buscar una solución pacífica a los conflictos y de manera muy especial a aquellas conductas que siendo penales, como en el presente caso por el delito de LESIONES CULPOSAS, pueden ser conciliadas, le requiere para que comparezca con el fin de llevar a cabo audiencia de conciliación:

Lugar: CARRERA 26 No. 26-15 – 2DO PISO

Fecha: MARTES, 23 DE JULIO DEL 2019

Hora: 02:30 P.M

La citación a esta Audiencia es obligatoria, pero llegar a un acuerdo solo depende la voluntad de las partes (Citante y Citado). La inasistencia injustificada del querellante (denunciante) dará lugar al archivo de las diligencias (Si la víctima es un menor de edad las diligencias continuarán). La inasistencia injustificada del querellado (denunciado) dará lugar al inicio de la investigación penal. No se requiere asistencia de abogado para ninguna de las partes.

Atentamente,

Firma del Funcionario	

Nombre	LINA MARÍA RODRÍGUEZ HENAO
Cargo	ASISTENTE DE FISCAL II – FISCALÍA 31 LOCAL TULUA

Firma de quien recibe	
Nombre Legible de quien recibe	
Cedula de Ciudadanía	

	 PROCESO INVESTIGACIÓN Y JUDICIALIZACIÓN					
	FORMATO CITACIÓN A CONCILIACIÓN					Código
	Fecha emisión	2015	09	15	Versión: 01	Página: 18 de 25
						FGN-MP02-F-10

Unidad	UNIDAD DE HOMICIDIOS Y LESIONES CULPOSAS	Código Fiscal	TREINTA Y UNO LOCAL
Dirección:	CARRERA 26 No. 26-15	Teléfono	2339800-EXT.1073
Departamento:	VALLE DEL CAUCA	Municipio:	TULUA

Código único de la investigación:

76	834	60	00188	2015	02308
Dpto.	Municipio	Entidad	Unidad Receptora	Año	Consecutivo

CITACIÓN N°

Ciudad y Fecha: TULUA, 10 de JULIO de 2019

Señor(a): **WILSON ANGARITA GOMEZ**
Apoderado del sr. **RUBEN ELISEO GARRIDO MOSQUERA**

Dirección: CARRERA 13 CALLE 26 Edif. CASA BLANCA Barrio:

Teléfono: 3117452049 correo electrónico: angaritag_102@hotmail.com

Ciudad: ARMENIA - QUINDIO

En calidad de: **CITANTE (X)** **CITADO ()**

La Fiscalía General de la Nación consecuente con el propósito de buscar una solución pacífica a los conflictos y de manera muy especial a aquellas conductas que siendo penales, como en el presente caso por el delito de **LESIONES CULPOSAS**, pueden ser conciliadas, le requiere para que comparezca con el fin de llevar a cabo audiencia de conciliación:

Lugar: CARRERA 26 No. 26-15 – 2DO PISO

Fecha: MARTES, 23 DE JULIO DEL 2019

Hora: 02:30 P.M

La citación a esta Audiencia es obligatoria, pero llegar a un acuerdo solo depende la voluntad de las partes (Citante y Citado). La inasistencia injustificada del querellante (denunciante) dará lugar al archivo de las diligencias (Si la víctima es un menor de edad las diligencias continuarán). La inasistencia injustificada del querellado (denunciado) dará lugar al inicio de la investigación penal. **No se requiere asistencia de abogado para ninguna de las partes.**

Atentamente,

Firma del Funcionario	

Nombre	LINA MARIA RODRÍGUEZ HENAO
Cargo	ASISTENTE DE FISCAL II – FISCALÍA 31 LOCAL TULUA

Firma de quien recibe	
Nombre Legible de quien recibe	
Cedula de Ciudadanía	

WILSON ANGARITA GOMEZ * Abogado UGCA

Señores
FISCALIA 22 LOCAL
Cr 26 No. 26-15 piso 3 Telf. 2339800 ext 1026
TULUA, V

RADICADO	768346000188201502308
SOLICITANTE	RUBEN ELISEO GARRIDO MOSQUERA CC 98502659
ASUNTO	Solicitud información

WILSON ANGARITA GOMEZ, mayor de edad, identificado como aparece al pie de mi respectiva firma, de conformidad con la querrela instaurada el pasado julio/2016, con el dictamen de medicina legal definitivo que reposa en su expediente y con la ausencia de imputación al indiciado, me permito solicitar a quien corresponda:

- *El debido impulso procesal e información del actual estado
- *Reconstrucción de los hechos
- *Solicitud y/o certificación de cámaras en el lugar de los hechos
- *Información de las actuaciones de investigación y/o programa metodológico, que han adelantado sus funcionarios, desde la fecha en mención

Cabe informar a su despacho que su situación de salud es precaria y la EPS Cafesalud, hoy Medimas no ha impulsado su tratamiento, incrementando las secuelas producto de dicho siniestro.

De antemano agradezco la atención y pronta colaboración a la presente, quedando atento a través de las direcciones y teléfonos adjuntos.

Atentamente,



WILSON ANGARITA GOMEZ
C.C. 7549644 Armenia, Q,
T.P. 228936 del CSJ



CRA 13 CLL 26 EDIF CASA BLANCA TELF. 3137398800 Armenia, Q.
E-MAIL: juridicasme@hotmail.com

Lina Maria Rodriguez Henao

De: Lina Maria Rodriguez Henao
Enviado el: viernes, 12 de julio de 2019 1:59 p. m.
Para: 'juridicasme@hotmail.com'; 'angaritag_102@hotmail.com'
Asunto: RESPUESTA A SU SOLICITUD DE INFORMACIÓN

Tuluá – Valle del Cauca, 12 de julio de 2019
Oficio No. 20590-01-01-09-3635

Doctor

WILSON ANGARITA GOMEZ

Apoderado del señor RUBEN ELICEO GARRIDO MOSQUERA

Dirección: Carrera 13 Calle 26 Edif. Casa Blanca

Teléfono: 3137398800

La ciudad

Asunto: Respuesta a su derecho de petición.

POA: 768346000188201502308.

Cordial saludo,

En atención a su petición radicada en el despacho de la Fiscalía 31 Local de Tuluá, me permito informarle que una vez revisado el expediente en mención, en el cual usted se encuentra acreditado como apoderado de la víctima, se evidencia que en efecto la funcionaria competente para la época libró las respectivas órdenes a policía judicial tendientes a realizar la Reconstrucción de los Hechos, la cual a la fecha no cuenta con una respuesta, adicionalmente dentro del programa metodológico se adelantaron entrevistas y el procedimiento de identificación e individualización, es pertinente informarle que en vista de que el señor Pablo Andrés Romero Sánchez radicó en este despacho poder otorgado a su abogado de confianza, este despacho procedió a fijar fecha y hora para una audiencia de conciliación, la cual quedó programada para el día Martes 23 de Julio de 2019 a las 2:30 p.m., donde se realizará un nuevo acercamiento entre las partes.

Agradezco su valiosa atención.

Atentamente,

LINA MARÍA RODRÍGUEZ HENAO
Asistente de Fiscal II – Fiscalía 31 Local
Unidad de Homicidios y Lesiones Culposas

LINA MARÍA RODRÍGUEZ HENAO

Lina Maria Rodriguez Henao

De: Lina Maria Rodriguez Henao
Enviado el: viernes, 12 de julio de 2019 2:02 p. m.
Para: 'alexandrab2828@yahoo.es'
Asunto: CITACIÓN AUDIENCIA DE CONCILIACIÓN 188201502308

Unidad	LOCAL DE FISCALIAS	Código Fiscal	TREINTA Y UNO LOCAL
Dirección:	CARRERA 26 No. 26-15	Teléfono	2339800-EXT.1073 – 1074
Departamento:	VALLE DEL CAUCA	Municipio:	TULUA

Código único de la investigación:

76	834	60	00188	2015	02308
Dpto.	Municipio	Entidad	Unidad Receptora	Año	Consecutivo

CITACIÓN N°

Ciudad y Fecha: Tuluá – Valle del Cauca, 12 de julio de 2019

Señor(a): ALEXANDRA BARAHONA PELAEZ
Apoderada del señor PABLO ANDRES ROMERO SÁNCHEZ

Dirección: alexandrab2828@yahoo.es

Teléfono: 3127433688

Ciudad: ARMENIA – QUINDÍO

En calidad de: CITANTE () CITADO (X)

La Fiscalía General de la Nación consecuente con el propósito de buscar una solución pacífica a los conflictos y de manera muy especial a aquellas conductas que siendo penales, como en el presente caso por el delito de **LESIONES CULPOSAS**, pueden ser conciliadas, le requiere para que comparezca con el fin de llevar a cabo audiencia de conciliación:

Lugar: CARRERA 26 No. 26-15 – 2DO PISO

Fecha: MARTES, 23 DE JULIO DE 2019

Hora: 02:30 P.M.

La citación a esta Audiencia es obligatoria, pero llegar a un acuerdo solo depende la voluntad de las partes (Citante y citado). La inasistencia injustificada del querellante (denunciante) dará lugar al archivo de las diligencias (Si la víctima es un menor de edad las diligencias continuarán). La inasistencia injustificada del querellado (denunciado) dará lugar al inicio de la investigación penal. **No se requiere asistencia de abogado para ninguna de las partes.**

Atentamente,

Firma del Funcionario	
Nombre	LINA MARÍA RODRÍGUEZ HENAO
Cargo	ASISTENTE DE FISCAL II – FISCALÍA 31 LOCAL TULUÁ
Firma de quien recibe	
Nombre Legible de quien recibe	
Cedula de Ciudadanía	

Lina Maria Rodriguez Henao

De: wilson Angarita G <angaritag_102@hotmail.com>
Enviado el: viernes, 12 de julio de 2019 2:44 p. m.
Para: Lina Maria Rodriguez Henao
Asunto: RE: RESPUESTA A SU SOLICITUD DE INFORMACIÓN

buenas tardes.....he recibido dicha información valiosa y por tanto asistiré a la audiencia de conciliación el día 23 de julio de 2019 alas 2 30 en la fiscalia 31 loca de tulua..

cordial saludo

atte

WILSON ANGARITA GOMEZ
ABOGADO CONSULTOR

De: Lina Maria Rodriguez Henao <lina.rodriguezh@fiscalia.gov.co>
Enviado: viernes, 12 de julio de 2019 1:58 p. m.
Para: juridicasme@hotmail.com; angaritag_102@hotmail.com
Asunto: RESPUESTA A SU SOLICITUD DE INFORMACIÓN

Tuluá – Valle del Cauca, 12 de julio de 2019
Oficio No. 20590-01-01-09-3635

Doctor

WILSON ANGARITA GOMEZ

Apoderado del señor RUBEN ELICEO GARRIDO MOSQUERA

Dirección: Carrera 13 Calle 26 Edif. Casa Blanca

Teléfono: 3137398800

La ciudad

Asunto: Respuesta a su derecho de petición.
SPOA: 768346000188201502308.

Cordial saludo,

En atención a su petición radicada en el despacho de la Fiscalía 31 Local de Tuluá, me permito informarle que una vez revisado el expediente en mención, en el cual usted se encuentra acreditado como apoderado de la víctima, se evidencia que en efecto la funcionaria competente para la época libró las respectivas órdenes a policía judicial tendientes a realizar la Reconstrucción de los Hechos, la cual a la fecha no cuenta con una respuesta, adicionalmente dentro del programa metodológico se adelantaron entrevistas y el procedimiento de identificación e individualización, es pertinente

OK Agenda 209

12-10

República de Colombia



Rama Judicial del Poder Público
Distrito Judicial de Buga
Juzgado Promiscuo Municipal de Bugalagrande
En Control de Garantías.

Julio 11 de 2019
Oficio Penal Nro. 1150

Doctora:
MARTHA LIGIA MARIN MORATO
Fiscal 31 Local
Carrera 26 No. 26-15
Tuluà-Valle

Spoa. 768346000188201502308
Rad. Interno: 2019-0181-00

Atento saludo.

Le notifico que este despacho ha fijado el día veintisiete **(27) de agosto del año en curso**, a las dos de la tarde **(2:00 pm)**, con el fin de llevar a cabo audiencia para **ENTREGA DEFINITIVA** del vehículo de placa **Nº TLP 327**, dentro del proceso que se adelanta en contra del señor **PABLO ANDRES ROMERO SANCHEZ**, por el punible de **LESIONES CULPOSAS**.

Atentamente,

DIANA CAROLINA BRICEÑO BERNAL
Secretaria.

201

Lina Maria Rodriguez Henao

De: alexandra barahona <alexandrab2828@yahoo.es>
Enviado el: lunes, 22 de julio de 2019 7:21 p. m.
Para: Lina Maria Rodriguez Henao
Asunto: Re: CITACIÓN AUDIENCIA DE CONCILIACIÓN 188201502308

Cordial saludo, me permito informar que el señor PABLO ANDRES ROMERO SANCHEZ YA TIENE CONOCIMIENTO de la audiencia a realizarse mañana 23 de julio de 2019 a las 2:30 p.m. y estará en la fiscalia a la hora citada; por mi parte no puedo asistir ya que no llegue a un acuerdo formal con el señor para el pago de mis honorarios para esta audiencia se presentara sin abogado ya que esta a la espera de la asignación del abogado por parte de la previsor.

Cordialmente

ALEXANDRA BARAHONA PELAEZ
Abogada
3127433688-3104925799
alexandrab2828@yahoo.es
Armenia-Quindio

En viernes, 12 de julio de 2019 14:02:04 GMT-5, Lina Maria Rodriguez Henao <lina.rodriguezh@fiscalia.gov.co> escribió:

Unidad	LOCAL DE FISCALIAS	Código Fiscal	TREINTA Y UNO LOCAL
Dirección:	CARRERA 26 No. 26-15	Teléfono	2339800-EXT.1073 – 1074
Departamento:	VALLE DEL CAUCA	Municipio:	TULUA

Código único de la investigación:

76	834	60	00188	2015	02308
Dpto.	Municipio	Entidad	Unidad Receptora	Año	Consecutivo

CITACIÓN N°

Ciudad y Fecha: Tuluá – Valle del Cauca, 12 de julio de 2019

Señor(a): ALEXANDRA BARAHONA PELAEZ

Apoderada del señor PABLO ANDRES ROMERO SÁNCHEZ



Rama Judicial del Poder Público
Distrito Judicial de Buga
Juzgado Promiscuo Municipal de Bugalagrande
En Control de Garantías.

Julio 11 de 2019
Oficio Penal Nro. 1150

Doctora:
MARTHA LIGIA MARIN MORATO
Fiscal 31 Local
Carrera 26 No. 26-15
Tuluà-Valle

Spoa. 768346000188201502308
Rad. Interno: 2019-0181-00

Atento saludo.

Le notifico que este despacho ha fijado el día veintisiete **(27) de agosto del año en curso**, a las dos de la tarde **(2:00 pm)**, con el fin de llevar a cabo audiencia para **ENTREGA DEFINITIVA** del vehículo de placa **Nº TLP 327**, dentro del proceso que se adelanta en contra del señor **PABLO ANDRES ROMERO SANCHEZ**, por el punible de **LESIONES CULPOSAS**.

Atentamente,



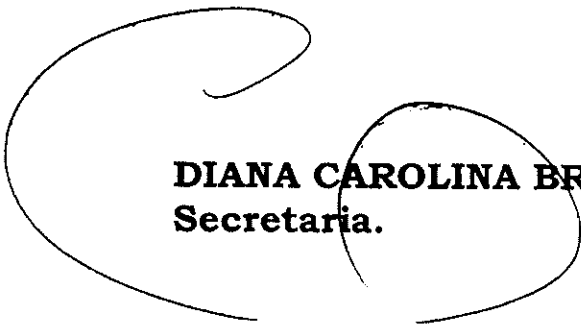

DIANA CAROLINA BRICEÑO BERNAL
Secretaria.

LC = 12-10

Señores
FISCALIA LOCAL No. 31 DE TULUA VALLE
E. S. D.

REF: Lesiones en A/T
Rad. No. 768346000188-2015-2308
Solicitud de Conciliación

NELCY LUCIA MORALES BETANCUR, identificada con cedula de Ciudadanía No. 31.933.024 de Cali abogada en ejercicio portadora de la Tarjeta Profesional No. 732.59 del C.S.J actuando conforme el poder a mi conferido por el Sr. **Pablo Romero Sanchez** involucrado en el proceso de la referencia, con todo respeto solicito a usted:

FIJAR FECHA Y HORA a fin de realizar audiencia de Conciliación

Cualquier notificación por favor enviarla a la siguiente dirección:

Oficina Principal Carrera 87 No. 5-76. Primer Piso. Barrió las Vegas Cali- Valle.
- Tel Oficina: 301 716 52 63 Fijos (2) 3087651
- Cel Personal: 304 337 68 65 y 301 330 81 13
- Mail: nelcymoralesb@hotmail.com

Atentamente,

NELCY LUCIA MORALES BETANCUR
C.c. No. 31.933.024 de Cali.
T. P. No. 73259 del C.S.J.



Handwritten:
Sep. 26. 2019
3:26 PM

OFICINA PRINCIPAL CALI, VALLE
Carrera 87 No. 5-76. B/Las Vegas. Oficina Primer Piso.
Cel: 301 716 52 63 - 301 330 81 13 Fijo (2) 308 76 51
Celular Personal: 304 337 68 65
E- Mail: nelcymoralesb@hotmail.com
Cali Valle

SUCURSAL PASTO, NARIÑO
Calle 17 No. 24-80 Oficina 305
Edificio Santa Fe Tel: 316 282 61 34
E-Mail: juridicasasesorias3@gmail.com
Pasto Nariño

2012-10
Dev 25 Jul 2019

205

FORMATO

Fecha emisión 2015 09

42

F-10

202

Unidad	UNIDAD DE HORAS LESIONES CULPOSAS	Código Fiscal	TREINTA Y UNO LOCAL
Dirección:	CARRERA 26 No. 26-15	Teléfono	2339800-EXT.1073
Departamento:	VALLE DEL CAUCA	Municipio:	TULUA

Código único de la investigación:					
76	834	60	00188	2015	02308
Dpto.	Municipio	Entidad	Unidad Receptora	Año	Consecutivo

CITACIÓN N°

Ciudad y Fecha: TULUA, 10 de JULIO de 2019

Señor(a): **PABLO ANDRES ROMERO SANCHEZ**

Dirección: CARRERA 27 N° 25 - 16 Barrio:

Teléfono: 3108781304 correo electrónico:

Ciudad: SOGAMOSO - BOYACA

En calidad de: **CITANTE ()** **CITADO (X)**

La Fiscalía General de la Nación consecuente con el propósito de buscar una solución pacífica a los conflictos y de manera muy especial a aquellas conductas que siendo penales, como en el presente caso por el delito de **LESIONES CULPOSAS**, pueden ser conciliadas, le requiere para que comparezca con el fin de llevar a cabo audiencia de conciliación:

Lugar: CARRERA 26 No. 26-15 – 2DO PISO

Fecha: MARTES, 23 DE JULIO DEL 2019

Hora: 02:30 P.M

La citación a esta Audiencia es obligatoria, pero llegar a un acuerdo solo depende la voluntad de las partes (Citante y Citado). La inasistencia injustificada del querellante (denunciante) dará lugar al archivo de las diligencias (Si la víctima es un menor de edad las diligencias continuarán). La inasistencia injustificada del querellado (denunciado) dará lugar al inicio de la investigación penal. **No se requiere asistencia de abogado para ninguna de las partes.**

Atentamente,

Firma del Funcionario	

Nombre	LINA MARÍA RODRÍGUEZ HENAO
Cargo	ASISTENTE DE FISCAL II – FISCALÍA 31 LOCAL TULUÁ

Firma de quien recibe	
Nombre Legible de quien recibe	
Cedula de Ciudadanía	

LC 72-10 206
WILSON ANGARITA GOMEZ * Abogado UGCA

Señores
FISCALIA 31 LOCAL
Cr 26 No. 26-15 piso 2
TULUA, V
cc Juzgado promiscuo Buga la grande

RADICADO 768346000188201502308
VICTIMA RUBEN ELISEO GARRIDO MOSQUERA CC 98502659
INDICIADO PABLO ANDRES ROMERO SANCHEZ CC 74189834
ASUNTO Solicitud

WILSON ANGARITA GOMEZ, mayor de edad, identificado como aparece al pie de mi respectiva firma, de conformidad con la querella instaurada el pasado julio/2016, con el dictamen de medicina legal definitivo que reposa en su expediente y con las audiencias adelantadas sin resultado alguno, me permito solicitar con todo respeto se decrete la imputación de cargos al indiciado y en consecuencia se adelanten las gestiones tendientes a su acusación.

Aunado a las causales ya mencionadas, existe uno de especial relevancia que no se puede omitir y es lo concerniente a la causa probable codificada a mi mandante, pues esta fue señalada con el código 134 y de conformidad con la resolución 0011268 del 6 de diciembre de 2012, dicha codificación corresponde a **REVERSO IMPRUDENTE**, situación imposible en tratándose de una motocicleta. Esta anomalía ya fue debidamente detectada en el programa metodológico adelantado por este despacho.

De antemano agradezco la atención y pronta colaboración a la presente, quedando atento a través de las direcciones y teléfonos adjuntos (ARMENIA, Q.)

Atentamente,


WILSON ANGARITA GOMEZ
C.C. 7549044 Armenia, Q.
T.P. 228936 del CSJ


CRA 13 CLL 26 EDIF CASA BLANCA TELF. 3117452049 ARMENIA
E-MAIL: juridicasme@hotmail.com

20x

Lina Maria Rodriguez Henao

De: Lina Maria Rodriguez Henao
Enviado el: viernes, 23 de agosto de 2019 2:14 p. m.
Para: 'juridicasme@hotmail.com'
Asunto: RESPUESTA A SU PETICIÓN

Tuluá – Valle del Cauca, 23 de agosto de 2019

Doctor

WILSON ANGARITA GOMEZ

Apoderado del señor RUBEN ELISEO GARRIDO MOSQUERA
Armenia – Quindío

Asunto: Respuesta a su petición.

Cordial saludo,

De manera respetuosa y en atención a su petición radicada en este despacho fiscal, en la cual solicita la imputación de cargos al indiciado, me permito manifestarle que el despacho se encuentra en estudio de múltiples carpetas para identificar cuáles de ellas cuentan con los elementos necesarios para llevar a cabo el traslado del escrito de acusación de acuerdo con el procedimiento de la Ley 1826 de 2018, dentro de dichas carpetas se encuentra la radicada bajo SPOA 768346000188201502308 teniendo en cuenta que ya obra en la carpeta una constancia de no acuerdo, sin embargo es pertinente manifestarle que tal y como se le informó en igual correo del 12 de julio de 2019 este despacho aún se encuentra pendiente de recibir la respuesta a la OPJ en la cual se ordenó la reconstrucción de los hechos, el cual se torna de especial relevancia para continuar con la investigación.

Es por lo anterior, que una vez se cuente con dicho elemento y revisada la investigación se citará a las partes para la diligencia que en derecho corresponda.

Agradezco su valiosa atención, atentamente,

LINA MARÍA RODRÍGUEZ HENAO

Asistente de Fiscal II

FISCALÍA 31 LOCAL – UNIDAD DE HOMICIDIOS Y LESIONES CULPOSAS

Teléfono: 2339800 Ext. 1074

Fiscalía General de la Nación

Carrera 26 N° 26 -15 Piso 2

Tuluá – Valle del Cauca



Rama Judicial del Poder Público
Distrito Judicial de Buga
Juzgado Promiscuo Municipal de Bugalagrande
En Control de Garantías.

ACTA 90

DE ENTREGA DEFINITIVA DE VEHICULO DE PLACA TLP 327

CIUDAD Y FECHA: Bugalagrande (V), martes veintisiete (27) de agosto de dos mil diecinueve (2019).

HORA DE INICIO: 2:09 de la tarde.

HORA FINALIZACION: 3:17 de la tarde.

RADICACION: 2019-0181-00

DELITO: LESIONES P. CULPOSAS.

SPOA: 76 834 60 00188 2015 02308

1. PARTES INTERVINIENTES PRESENTES EN ESTE ACTO:

1.1 DELEGADO FISCALIA GENERAL DE LA NACION:

FISCAL 31 LOCAL DE TULUA VALLE

APELLIDOS: MARIN MORATO

NOMBRES: MARTHA LIGIA

1.2 SOLICITANTE

APELLIDOS: BARAHONA PELAEZ

NOMBRES: ALEXANDRA

CEDULA DE

CIUDADANIA: 41.919.745 EXP. EN ARMENIA-QUINDIO

T.P No. 106194 del C.S.J.

1.3. REPRESENTANTE DE LA VICTIMA

APELLIDOS: ANGARITA GOMEZ

NOMBRES: WILSON

CEDULA DE

CIUDADANIA: 7.549.044 EXP. EN ARMENIA-QUINDIO

T.P No. 228936 del C.S.J.

1.4 ACUSADO

APELLIDOS: ROMERO SANCHEZ

NOMBRES: PABLO ANDRES

CEDULA DE

CIUDADANIA: 74.189.834 EN SOGAMOSO-BOYACA

OBSERVACIONES: Este acto se instala para desarrollar el acto de audiencia para ENTREGA DEFINITIVA DEL VEHICULO DE TLP No. 327.

Se constata la Presencia de los intervinientes como quedo reseñado. No se hizo presente el representante de ministerio Público, tampoco lo hizo la víctima.

Se le concedió la palabra a la solicitante del vehículo de **PLACA TLP No. 327**, para que sustentaran su petición, y así lo hizo.

Seguidamente la señora fiscal en uso de la palabra se OPUSO a la entrega definitiva del vehículo ya mencionado (la sustento).

Por su parte el señor Representante de la víctima de igual forma se OPONE A la entrega definitiva del rodante.

DECISION:

El despacho mediante auto Penal 140 de esta misma fecha **NEGO** entrega en forma definitiva del vehículo de **PLACA No. TLP 327**, a su propietario.

La Juez,



DALIA MARIA RUIZ CORTES.

215

	 PROCESO INVESTIGACIÓN Y JUDICIALIZACIÓN				
	FORMATO CONSTANCIA				
	Código FGN-MP02-F-12				
Fecha emisión	2015	09	15	Versión: 01	Página: 1 de 2

Departamento VALLE Municipio TULUÁ Fecha AAA / MM / DD Hora:

1. Código único de la investigación:

76	834	60	00188	2015	00308
Dpto.	Municipio	Entidad	Unidad Receptora	Año	Consecutivo

2. Descripción del asunto (indique brevemente los motivos de la constancia):

En atención a la Resolución No.20590-067 del 24 de Enero de 2020, mediante la cual se modifica la Resolución No. 20590-161 de 2018, indicando en su artículo 16: *“Modificar la resolución 161 de 2018, en sede del artículo 5° literal a, y, suprimir del artículo 39, el literal h, respectivamente, en lo que refiere a la unidad de Homicidios y lesiones Culposas Tuluá; para lo cual ahora quedará en los siguientes términos: Modifíquese, la resolución 161 de 2018, Artículo 5°, literal a. Grupo de Casos Querellables y Delitos Culposos - Tuluá”*, este despacho dispone la remisión de la presente investigación a la Fiscalía 50 Local de Tuluá con un total de 214 Folios, de acuerdo con el reparto realizado de manera automática por el Sistema Misional SPOA.

3. Datos del servidor:

Nombres y apellidos	MARTHA LIGIA MARIN MORATO				
Dirección:	CARRERA 26 # 26 – 15			Oficina:	
Departamento:	VALLE DEL CAUCA		Municipio:	TULUÁ	
Teléfono:	3989980 - 25186	Correo electrónico:			
Unidad	QUERELLABLES, HOMICIDIOS Y LESIONES CULPOSAS			No. de Fiscalía 31 LOCAL	

Firma y cargo.



ALEXANDRA BARAHONA PELÁEZ

ABOGADA

CEL 312 743 36 88

alexandrab2828@yahoo.es

Armenia - Quindío

Señores

FISCALIA 22 LOCAL

Tuluá Valle

Radicado : 768346000188201502308
Indiciado : PABLO ANDRES ROMERO SANCHEZ
Víctima : RUBEN ELISEO GARRIDO MOSQUERA
Delito : LESIONES PERSONALES CULPOSAS

Con 10 AG
RECEBIDO
ACIUTAD

PABLO ANDRES ROMERO SANCHEZ, mayor y vecino de Sogamoso identificado como aparece al pie de mi correspondiente firma, en mi condición de **INDICIADO**, dentro del proceso de la referencia, respetuosamente me permito manifestar que otorgo **PODER ESPECIAL AMPLIO y SUFICIENTE** a la abogada **ALEXANDRA BARAHONA PELAEZ**, igualmente mayor y vecina de Armenia Quindío, identificada con la cedula de ciudadanía Nro. 41.919.745 expedida en Armenia Q. portadora de la tarjeta profesional Nro. 106.194 Del C.S.J. para que me represente dentro del proceso penal que se adelanta en mi contra en la **FISCALÍA 22 LOCAL DE TULUA VALLE RADICADO BAJO EL NUMERO 768346000188201502308** por el delito de **LESIONES PERSONALES CULPOSAS**, en este sentido podrá mi apoderada asistir tanto a las audiencias de conciliación, audiencias preliminares, como a las de juicio oral, e incidente de reparación integral y podrá aportar elementos materiales probatorios y evidencias físicas afines con la investigación.

Mi apoderada queda ampliamente facultada para representarme dentro de las audiencias de conciliación, audiencias preliminares de imputación, acusación, preparatoria, de juicio oral y demás audiencias como incidente de reparación integral, como también está facultada para transigir, recibir, **CONCILIAR**, sustituir, desistir, reasumir, aportar y debatir pruebas, interrogar, contrainterrogar, presentar recursos, y en general para adelantar todas las diligencias inherentes a este mandato.

Atentamente,

NOTARIA SEGUNDA
SOGAMOSO
FIRMA AUTENTICADA

PABLO ANDRES ROMERO SANCHEZ
C.C. No. 74189834.

Acepto,

ALEXANDRA BARAHONA PELAEZ
C.C. No. 41.919.745 Armenia
T.P. No. 106.194 del CSJ.





DILIGENCIA DE PRESENTACIÓN PERSONAL



78189

Artículo 2.2.6.1.2.4.1 del Decreto 1069 de 2015

En la ciudad de Sogamoso, Departamento de Boyacá, República de Colombia, el veintinueve (29) de mayo de dos mil dieciocho (2018), en la Notaría Dos (2) del Círculo de Sogamoso, compareció:

PABLO ANDRES ROMERO SANCHEZ, identificado con Cédula de Ciudadanía/NUIP #0074189834, presentó el documento dirigido a FISCALIA 22 LOCAL y manifestó que la firma que aparece en el presente documento es suya y acepta el contenido del mismo como cierto.



7oh0aa6ngt0u
29/05/2018 - 11:13:47:766



----- Firma autógrafa -----

Conforme al Artículo 18 del Decreto-Ley 019 de 2012, el compareciente fue identificado mediante cotejo biométrico en línea de su huella dactilar con la información biográfica y biométrica de la base de datos de la Registraduría Nacional del Estado Civil.

Acorde a la autorización del usuario, se dio tratamiento legal relacionado con la protección de sus datos personales y las políticas de seguridad de la información establecidas por la Registraduría Nacional del Estado Civil.



Notario Encargado Por Resolución
No 5265 de 22-05-2018
de la
Superintendencia de Notariado y Registro

NIDIA EDELMIRA AGUIRRE PINZON
Notaria dos (2) del Círculo de Sogamoso - Encargada

El presente documento puede ser consultado en la página web www.notariasegura.com.co
Número Único de Transacción: 7oh0aa6ngt0u



188201502308. OK

Anexos. Def.

Escrito DE

Acusación y

traslado

1

FISCALIA GENERAL DE LA NACIÓN

FORMATO ÚNICO DE NOTICIA CRIMINAL

CONOCIMIENTO INICIAL

Fecha de Recepción:20/OCT/2015

Hora:10:32:00

Departamento:VALLE DEL CAUCA

Municipio:TULUÁ

NÚMERO ÚNICO DE NOTICIA CRIMINAL

Caso Noticia:768346000188201502308

Departamento:76 - VALLE DEL CAUCA

Municipio:834 - TULUÁ

Entidad Receptora:60 - FISCALIA GENERAL DE LA NACION

Unidad Receptora:00188 - SAU (SALA DE ATENCION AL USUARIO) - TULUÁ

Año:2015

Consecutivo:02308

TIPO DE NOTICIA

Tipo de Noticia:QUERELLA

Delito Referente:237 - LESIONES CULPOSAS ART. 120 C.P. INCISO 1

Modo de operación del delito:

Grado del delito:NINGUNO

Ley de Aplicabilidad:LEY 906

AUTORIDADES

El usuario es remitido por una Entidad ?SI

Fecha:19/OCT/2015

Hora:00:00:00

Cual ?ALCALDIA

Nombre de quien remite:NESTOR JOSE TOUS MEZA

Cargo:INSPECTOR DE POLICIA BUGALAGRANDE

DATOS DE LA VICTIMA

CUANDO NO ES EL MISMO DENUNCIANTE

Primer Nombre:RUBEN

Segundo Nombre:ELICEO

Primer Apellido:GARRIDO

Segundo Apellido:MOSQUERA

Documento de Identidad - clase:CEDULA DE CIUDADANIA

N°.:98502659

De:PUERTO NARE

Edad:50

Género:MASCULINO

Fecha de Nacimiento:24/SEP/1965

Lugar de Nacimiento País:COLOMBIA

→ *Indicativo 218*
- 19-08-2021
00:14
- Apoderado víctima de la
12:30

2

Dirección residencia: 63401 BARRIO GUAYACANES CASA 3
País: COLOMBIA
Departamento: QUINDIO
Municipio: LA TEBaida
Teléfono Móvil: 3128501616
Occiso: NO

Se informa a la víctima el contenido de los artículos 136 y 137 del Código de Procedimiento Penal, en cuanto a la información que debe conocer en su calidad de víctima y el derecho a intervenir en todas las fases de la actuación penal de conformidad con las reglas señaladas en la norma procesal penal.

DATOS DE LA VICTIMA CUANDO NO ES EL MISMO DENUNCIANTE

Primer Nombre: PABLO
Segundo Nombre: ANDRES
Primer Apellido: ROMERO
Segundo Apellido: SANCHEZ
Documento de Identidad - clase: CEDULA DE CIUDADANIA
N°.: 74189834
De: SOGAMOSO
Edad: 33
Género: MASCULINO
Fecha de Nacimiento: 05/ABR/1982
Lugar de Nacimiento País: COLOMBIA
Dirección residencia: 15759 CARRERA 27 NO. 25-16
País: COLOMBIA
Departamento: BOYACA
Municipio: SOGAMOSO
Teléfono Móvil: 7719438
Occiso: NO

Se informa a la víctima el contenido de los artículos 136 y 137 del Código de Procedimiento Penal, en cuanto a la información que debe conocer en su calidad de víctima y el derecho a intervenir en todas las fases de la actuación penal de conformidad con las reglas señaladas en la norma procesal penal.

BIENES RELACIONADOS CON EL CASO

DATOS SOBRE LOS HECHOS

Se hace constar que el denunciante ha sido informado sobre: la obligación legal que tiene toda persona mayor de 18 años de denunciar cualquier hecho que tenga conocimiento y que las autoridades deban investigar de oficio; de la exoneración del deber de denunciar contra sí mismo, contra su cónyuge o compañero permanente, pariente en 4o. Grado de consanguinidad, de afinidad o civil, o hechos que haya conocido en el ejercicio de una actividad amparada por el secreto profesional; que la presente denuncia se realiza bajo la gravedad de juramento y acerca de las sanciones penales impuestas a quien incurra en falsa denuncia. (Artículos 67 - 69 del C.P.P y 435 - 436 C.P.).

Fecha de comisión de los hechos : 14/OCT/2015
Hora: 14:00:00
Para delitos de acción continuada:
Fecha inicial de comisión: 14/OCT/2015
Hora: 14:00:00
Lugar de comisión de los hechos :
Municipio: 113 - BUGALAGRANDE
Departamento: 76 - VALLE DEL CAUCA
Dirección: 76113 VIA LA URIBE-SEVILLA
Uso de armas ? NO

3

Uso de sustancias tóxicas: NO

Relato de los hechos:

SE RECIBE DENUNCIA ESCRITA DE LA INSPECCION DE POLICIA DE BUGALAGRANDE POR ACCIDENTE DE TRANSITO, HECHOS DEL DIA 14 DE OCTUBRE DE 2015, EN LA VIA LA URIBE-SEVILLA, EN DONDE COLISIONAN EL VEHICULO DE PLACAS: TLP-327 CON LA MOTOCICLETA DE PLACAS: EXN-99C. ES TODO.

Firma del Denunciante

Firma de quien recibe la Denuncia

CLAUDIA PATRICIA FONSECA VALDES
FISCALIA GENERAL DE LA NACION

Firma de quien registra

usuario que imprime: CFONSECAV1 - fecha impresión: 21/oct/2015 09:46:46

guardar cancelar

INFORME POLICIAL DE ACCIDENTE DE TRÁNSITO No. C-

5

1. ORGANISMO DE TRÁNSITO

26113

Inspección. Grande

2. GRAVEDAD

CON MUERTOS ☐ CON HERIDOS ☒ SOLO DAÑOS ☐



3. LUGAR O COORDENADAS GEOGRÁFICAS

La Uribe - Sevilla

CÓDIGO DE RUTA

VÍA Y KILOMETRO O SITIO, DIRECCIÓN Y CIUDAD

Lat. Long.

4. FECHA Y HORA

14/10/2015 13:30

FECHA Y HORA DE OCURRENCIA

14/10/2015 14:00

FECHA Y HORA DE LEVANTAMIENTO

5. CLASE DE ACCIDENTE

CHOQUE ☒ CAÍDA OCUPANTE ☐ 4

ATROPELLÓ ☐ 2 INCENDIO ☐ 5

VOLCAMIENTO ☐ 3 OTRO ☐ 6

VEHÍCULO ☒ MURO ☐ 1 SEMÁFORO ☐ 5 TARIMA CASERA ☐ 9

TREN ☐ 8 POSTE ☐ 2 INMUEBLE ☐ 6 VEHÍCULO ESTACIONADO ☐ 10

SEMÓVITE ☐ 3 ÁRBOL ☐ 3 HIDRANTE ☐ 7 OTRO ☐ 11

OBJETO FIJO ☐ 4 BARANDA ☐ 4 VALLA, SEÑAL ☐ 8

6. CARACTERÍSTICAS DEL LUGAR

RURAL ☒ RESIDENCIAL ☐ ESCOLAR ☐ DEPORTIVA ☐ GLORIETA ☐ CICLOPISTA ☐ TRAMO DE VÍA ☒ GRANIZO ☐

NACIONAL ☐ INDUSTRIAL ☐ TURÍSTICA ☐ PRIVADA ☐ INTERSECCIÓN ☐ PASO ELEVADO ☐ TÚNEL ☐ LLUJA ☐

DEPARTAMENTAL ☐ MUNICIPAL ☐ PASO A NIVEL ☐ PEATONAL ☐ NIEBLA ☐

UTILIZADA ☐ COMERCIAL ☐ MILITAR ☐ HOSPITALARIA ☐ PONTÓN ☐ PUENTE ☐ VIENTO ☐

NORMAL ☒

7. CARACTERÍSTICAS DE LAS VÍAS

VÍA 1	VÍA 2	VÍA 1	VÍA 2	VÍA 1	VÍA 2
A. TIPO	BUENO	C. SEÑALES VERTICALES	PARE	OTRO	
B. PLANO	CON HUECOS	CEDE EL PASO		DELIMITADOR DE VÍA	
C. BAHIA DE EST.	DEFORMES	NO GIRE		TACHA	
BONITUDEN	EN REPARACIÓN	SENTIDO VIAL		ESTOPEROLES	
BON DORMA	HUNDIMIENTO	NO ADELANTE		TACHONES	
	INUNDADA	VELOCIDAD MÁXIMA		BOYAS	
	PACHADA	OTRA		BORDILLOS	
	FRIZADA	NINGUNA		TUBULAR	
	FRURADA	D. SEÑALES HORIZONTALES	ZONA PEATONAL	BARREAS PLÁSTICAS	
	ACEITE	LÍNEA DE PARE		HITOS TUBULARES	
	HÚMEDA	LÍNEA CENTRAL AMARILLA		CONOS	
	LODO	CONTINUA		OTRO	
	ALCANTARILLA DESTAPADA	SEGMENTADA		A. NORMAL	
	MATERIAL ORGÁNICO	LÍNEA DE BORDE BLANCA		B. DIMINUIDA POR	
	MATERIAL SUELTO	CONTINUA		CASEROS	
	SECA	SEGMENTADA		CONSTRUCCIÓN	
	OTRA	LÍNEA DE BORDE AMARILLA		VALLAS	
		LÍNEA ANTIROBOQUE		ÁRBOL / VEGETACIÓN	
		PUERBAS		VEHÍCULO ESTACIONADO	
		LEYENDAS		ENCENDILAMIENTO	
		SÍMBOLOS		POSTE	
		OTRA		OTROS	
		E. REDUCCION DE VELOCIDAD			
		BANDAS SONORAS			
		RESALTO			
		MÓVIL			
		FIJO			
		SONORIZADOR			
		DESEMPERD			

FORMA DE COMPLETACIÓN DEL INFORME CONDUCTORES INVOLUCRADOS

FORMA DE COMPLETACIÓN DEL INFORME CONDUCTORES INVOLUCRADOS

8-15-07600

[illegible]

9. VÍCTIMA: APELLIDOS Y NOMBRES, D.O.C., IDENTIFICACIÓN No., NACIONALIDAD, FECHA DE NACIMIENTO, SEXO, DIRECCIÓN DE DOMICILIO, CIUDAD, TELÉFONO, CINTURÓN, CONDICIÓN, HOSPITAL, CLÍNICA O SITIO DE ATENCIÓN, SE PRACTICÓ EXAMEN, AUTORIZO, EMBRIAGUEZ, GRADO, S. PSICOMOTIVAS, DESCRIPCIÓN DE LESIONES, GASCO, CHALECO, GRAVEDAD.

10. TOTAL VÍCTIMAS: PEATÓN, ACOMPAÑANTE, PASAJERO, CONDUCTOR, TOTAL HERIDOS, MUERTOS.

11. HIPÓTESIS DEL ACCIDENTE DE TRÁNSITO: EL CONDUCTOR, DEL VEHÍCULO, DEL PEATÓN, DE LA VÍA, DEL PASAJERO, FIRMA, ESPECIFICAR IGUAL?

12. TESTIGOS: APELLIDOS Y NOMBRES, D.O.C., IDENTIFICACIÓN No., DIRECCIÓN Y CIUDAD, TELÉFONO.

13. OBSERVACIONES

14. ANEXOS: ANEXO 1 (Conductores, vehículos), ANEXO 2 (Víctimas, personas o personas), OTROS ANEXOS (Fotos, videos).

15. DATOS DE QUIEN CONOCE EL ACCIDENTE: GRADO, APELLIDOS Y NOMBRES, D.O.C., IDENTIFICACIÓN No., FIRMA, ENTIDAD, FIRMA.

16. CORRESPONDENCIA: Número Único de Investigación, DIP, Múltiple, Ent, Al receptor, Año, Consecutivo.

LOGO
ORGANIZADO
DE
TRANSPORTE



(pelic.
D)

FIRMA DEL AUTOR, VICTIMA O TESTIGO

ENCUENTRO DE MEDIDAS MT.
IDENTIFICACION DEL MUNDO
perte. Dignatiro
perte. Dignatiro
perte. Dignatiro
perte. Dignatiro

(pelicula
E.)

	VIA 1	VIA 2
RADIO		
PERALTE		
PENDIENTE		

[illegible]

10

REPÚBLICA DE COLOMBIA
MINISTERIO DE TRANSPORTE

LICENCIA DE TRÁNSITO No. 10002417192

PLACA: **EXN99C** MARCA: **BAJAJ** LÍNEA: **PLATINO 125 GS** MODELO: **2011**

CLASIFICADA CC: **124** COLOR: **NEGRO CLASSIC** SERVICIO: **PARTICULAR**

CLASE DE VEHÍCULO: **MOTOCICLETA** TIPO CARROCERÍA: **SIN CARROCERÍA** COMBUSTIBLE: **GASOLINA** CAPACIDAD HP/PSI: **1**

NÚMERO DE MOTOR: **JKMBTE03054** REG. VIN: **N MD2JKB2Z7BFE02200**

NÚMERO DE SERIE: **MD2JKB2Z7BFE02200** REG. NÚMERO DE CHASIS: **N MD2JKB2Z7BFE02200** REG. IDENTIFICACIÓN: **C.C. 98502659**

FECHAS: APELLIDOS Y NOMBRES: **GARRIDO MOSQUERA RUBEN ELICEO**

RESTRECIÓN MOVILIDAD: **8** ELIMINAR: **8** POTENCIA HP: **8**

DECLARACIÓN DE IMPORTACIÓN: **902011000082084** IE: FECHA IMPORT.: **22/07/2011** PUERTAS: **0**

LIBERTACIÓN A LA PROPIEDAD: **0**

PRENDA - MOTOPARQUE

FECHA MATRÍCULA: **08/09/2011** FECHA EXP. LIC. TTD: **08/09/2011** FECHA VENCIMIENTO: **08/09/2011**

ORGANISMO DE TRÁNSITO: **STRIA MCPAL TTOYTTE CHINCHINA**

LP02000743785

REPÚBLICA DE COLOMBIA
IDENTIFICACION PERSONAL
CEDULA DE CIUDADANIA

NÚMERO: **98.502.659**
GARRIDO MOSQUERA

APELLIDOS: **RUBEN ELICEO**

NOMBRES: **Ruben Garrido M.**

FIRMA: **Ruben Garrido M.**

FECHA DE NACIMIENTO: **24-SEP-1965**
PUERTO BERRIO
(ANTIOQUIA)
LUGAR DE NACIMIENTO

1.68 ESTATURA **A+** G.S. RH **M** SEXO

12-DIC-1983 PUERTO NARE
FECHA Y LUGAR DE EXPEDICIÓN

REGISTRADOR NACIONAL
CARLOS ARIEL SANCHEZ TORRES

A-0912400-00153275-M-0098502659-20090319 **0010459064A 1** **28928012**

POLIZA DE SEGURO DE DAÑOS CORROSALES CAUSADOS A LAS PERSONAS EN ACCIDENTES DE TRANSITO

SEGUROS DEL ESTADO S.A.
NIT. 000.000.000-0 - Cra 11 No 30-20 Bogotá, D.C.

FECHA EXPEDICIÓN: **2015 10 11** DEL **2015 10 12** DEL **2016** DEL

APELLIDOS Y NOMBRES DEL TOMADOR: **GARRIDO MOSQUERA RUBEN ELICEO** TELÉFONO TOMADOR: **3128501616**

TIPO DE DOCUMENTO DEL TOMADOR: **CC** No. DOCUMENTO TOMADOR: **98502659** COD. SUJECIONAL EXPEDIDORA: **107** CLAVE PRODUCTOR: **1000196107** CIUDAD EXPEDICIÓN: **MERCADER**

DIRECCIÓN DEL TOMADOR: **VEREDA GUAYACANES** CIUDAD RESIDENCIA TOMADOR: **LA TEBALDA**

REEMPLAZA POLIZA No. **0** AT 1329 **32434322 4**

RESOLUCIÓN SUPERINTENDENCIA BANCARIA 2080 DEL JUNIO 14 DE 1991

CLASE VEHÍCULO: **MOTOS** SERVICIO: **PARTICULAR** CILINDRAJE/VATIOS: **124**

MODELO: **2011** PLACA No.: **EXN99C** MARCA: **BAJAJ** LÍNEA VEHÍCULO: **PLATINO 125**

No. MOTOR: **JKMBTE03054** No. CHASIS ó No. SERIE: **MD2JKB2Z7BFE02200**

No. VIN: **MD2JKB2Z7BFE02200** PASAJEROS: **2** CAPACIDAD TON.: **0.00** TARIFA: **120**

PRIMA SORT: **\$ 238100** CONTRIBUCIÓN FOSYGA: **\$ 119050** TASA RUNT: **\$ 1400** TOTAL A PAGAR: **\$ 358550**

A. GASTOS MÉDICOS QUIRÚRGICOS, FARMACÉUTICOS Y HOSPITALARIOS: **500**
B. INCAPACIDAD PERMANENTE: **150**
C. BUERTE Y GASTOS FUNERARIOS: **750**
D. GASTOS DE TRANSPORTE Y MOVILIZACIÓN DE VÍCTIMAS: **10**

SEGUROS DEL ESTADO S.A.
NIT. 360.009.578-6
FIRMA AUTORIZADA

32434322 4

11

REPUBLICA DE COLOMBIA
IDENTIFICACION PERSONAL
CEDULA DE CIUDADANIA
74189834

NUMERO

ROMERO SANCHEZ

APELLIDOS

PABLO ANDRES

NOMBRES

FIRMA



FECHA DE NACIMIENTO 05-ABR-1982
SAN LUIS DE GACENO
(BOYACA)

LUGAR DE NACIMIENTO

1.68 B+ M

ESTATURA G.S. RH SEXO

03-MAY-2000 SOGAMOSO

FECHA Y LUGAR DE EXPEDICION

INCOICE DERECHO

REGISTRADOR NACIONAL
IVAN DUQUE ESCOBAR



P-0727700-70085504-M-0074189834-20001012 05123 00285B 02 083108320



LIBERTAD Y ORDEN

REPUBLICA DE COLOMBIA

MINISTERIO DE TRANSPORTE

LICENCIA DE CONDUCCIÓN

No. 74189834

NOMBRE

PABLO ANDRÉS ROMERO SANCHEZ

FECHA DE NACIMIENTO

05-04-1982

FECHA DE EXPIRACIÓN

22-08-2014

RESTRICCIONES DEL CONDUCTOR

SANGRE-RH

B+



ORGANISMO DE TRÁNSITO EXPEDIDOR

INST TTOYTE MCPAL SOGAMOSO

12

CATEGORIAS AUTORIZADAS

CATEGORIA	CLASE DE VEHICULO	VIGENCIA	SERVICIO
B2	AUTOMÓVIL, MOTOCARRO, CUATRIMOTO, CAMPERO, CAMIONETA, MICROBUS, CAMIÓN, BUSETA Y BUS.	22-08-2014	PARTICULAR
C2	AUTOMÓVIL, MOTOCARRO, CAMPERO, CAMIONETA, MICROBUS, CAMIÓN, BUSETA Y BUS.	22-08-2017	PUBLICO





ESTA LICENCIA ES VALIDA EN TODO EL TERRITORIO NACIONAL

LC02002201215

13

REPUBLICA DE COLOMBIA
MINISTERIO DE TRANSPORTE

LICENCIA DE TRÁNSITO No. 10008496054

LIBRO Y ORO	MARCA	LÍNEA	MODELO
PLACA TLP327	HINO	FG8JMSB	2015
CILINDRADA CC 7:684	COLOR BLANCO AZUL	SERVICIO PÚBLICO	
CLASE DE VEHÍCULO CAMION	TIPO CARROCERÍA ESTACAS	COMBUSTIBLE DIESEL	CAPACIDAD Kg/PSJ 9700
NÚMERO DE MOTOR J08EUD22827	REG N	VIN 9F3FG8JMSFXX13349	
NÚMERO DE SERIE *****	REG N	NÚMERO DE CHASIS 9F3FG8JMSFXX13349	REG N
PROPIETARIO: APELLIDO(S) Y NOMBRE(S) CARDENAS RODRIGUEZ NELSON RENE			IDENTIFICACIÓN C.C. 7126231

RESTRICCIÓN MOVILIDAD

DECLARACIÓN DE IMPORTACIÓN: 32014001584037

VE: 1

FECHA IMPORT.: 10/10/2014

PUERTAS: 2

LIMITACIÓN A LA PROPIEDAD

PRENDA - BANCO DAVIVIENDA S.A

FECHA MATRÍCULA: 26/11/2014

FECHA EXP. LIC. T.T.O.: 26/11/2014

FECHA VENCIMIENTO: *****

ORGANISMO DE TRÁNSITO: INST TTOYTTE MCPAL SOGAMOSO

LT02002620361

28

INSTITUTO DE TRANSITO Y TRANSPORTE
SOGAMOSO

SOGAMOSO, 19 de Octubre de 2015

OFICIO No. UL 00019845

El vehículo de placas **TLP327** tiene las siguientes características:

Clase:	CAMION ✓	Serie:	9F3FG8JMSFXX13349 ✓
Marca:	HINO ✓	Chasis	
Carrocería:	ESTACAS	Cilindraje:	7684 Nro. Ejes:2
Línea:	FG8JGSE	Pasajeros:	0 Toneladas:9,70
Color:	BLANCO AZUL	Servicio:	PUBLICO
Modelo:	2015 ✓	Afiliado a:	Sin Afiliacion
Motor:	J08EUD22827 ✓	F. Ingreso:	26/11/2014
Estado vehículo:	Activo	Manifiesto:	032014001584037
Aduana:	B/VENTURA	Fecha:	10/10/2014
		Clase combustible:	DIESEL

Empresa vende: PRACO DIDACOL S.A
Fecha compra: 20/11/2014
Matriculado por : NELSON RENE CARDENAS RODRIGUEZ

Pago de imptos STTM hasta:

PIGNORACIONES
01/12/2014 a favor de: BANCO DAVIVIENDA Tipo de Alerta: PRENDA

VEHICULO NO TIENE FIDEICOMISOS REGISTRADAS.
NO TIENE PENDIENTES JUDICIALES REGISTRADOS

PROPIETARIO ACTUAL
NELSON RENE CARDENAS RODRIGUEZ con N° 7126231, CALLE 3 # 5 - 14 de SOGAMOSO (BOY), tel:NO REPORTADO, celular:NO REPORTADO

Esta información es la que se encuentra registrada en el archivo de la Secretaría de Transportes y Tránsito



MAURICIO AVELLANEDA
Analista de Documentacion

ESTE DOCUMENTO NO ES VALIDO SI PRESENTA TACHONES Y/O ENMENDADURAS

VALIDO SIN SELLO SEGUN DECRETO 2150 DE 1995.

Fecha de generación: 19/10/2015 10:02:15 Generado por: 9398599

										N° CASO											
										7 6 8 3 4 6 0 0 0 1 8 8 2 0 1 5 0 2 3 0 8											
No. Expediente CAD										Dpto		Mpío		Ent		U. Receptora		Año		Consecutivo	
										 INFORME INVESTIGADOR DE LABORATORIO –FPJ-13- Este formato será diligenciado por Policía Judicial cuando se haya solicitado procedimientos técnico – científicos											
Departamento		VALLE		Municipio		BUGALAGRANDE		Fecha		22-10-2015		Hora:		1		4		1		5	

De conformidad con lo estipulado en los artículos 210, 255, 257, 261, 275 y 406 del C.P.P me permito rendir el siguiente informe, bajo la gravedad del juramento.

1- DESTINO DEL INFORME:

DR. FISCAL SEGUNDO LOCAL

Nota: Si la solicitud no indica el Fiscal de conocimiento o lugar de remisión del resultado, este se puede encontrar con el Número de Noticia Criminal a través del SPOA o enviar a la Unidad de Fiscalías correspondiente.

2- OBJETIVO DE LA DILIGENCIA

ESTUDIO TECNICO SISTEMAS DE IDENTIFICACION

3- DESCRIPCIÓN CLARA Y PRECISA DE LOS ELEMENTOS MATERIALES PROBATORIO Y EVIDENCIA FÍSICA EXAMINADOS

CLASE	CAMION
MARCA	HINO
MODELO	2015
COLOR	BLANCO, AZUL
SERIE	9F3FG8JMSFXX13349
CHASIS NRO	9F3FG8JMSFXX13349
MOTOR	J08EUD22827
PLACAS QUE PORTA	TLP-327

4- DESCRIPCIÓN DE LOS PROCEDIMIENTOS TÉCNICOS EMPLEADOS

- Análisis de la superficie donde se encuentra grabados los números de serie, motor y chasis
- estudio a la morfología y dibujo de los guarismos del vehículo referido
- aplicación del procedimiento de revenido con el químico friz.

5- INFORME SOBRE EL GRADO DE ACEPTACIÓN POR LA COMUNIDAD TÉCNICO CIENTÍFICA, DE LOS PROCEDIMIENTOS EMPLEADOS

Los procedimientos técnicos empleados para el presente estudio se encuentran debidamente documentados para la identificación física de un automotor por sus guarismos de identificación.

6- INSTRUMENTOS EMPLEADOS Y ESTADO DE ÉSTOS AL MOMENTO EXAMEN

- Acetona
- Algodón
- Tinta negra marca korex
- Papel contac transparente para toma de improntas
- Lija calibre 400 y 600
- Elementos en buen estado de conservación.

7- EXPLICACIÓN DEL PRINCIPIO O PRINCIPIOS TÉCNICOS – CIENTÍFICOS APLICADOS (INFORME SOBRE EL GRADO DE ACEPTACIÓN POR LA COMUNIDAD CIENTÍFICA).

El procedimiento se encuentra establecido en los protocolos para la plena identificación de un automotor y que es utilizado por los técnicos profesionales en identificación de automotores y peritos de algunos organismos, lo que hace que el resultado sea 100% seguro, objetivo y veraz

8- INTERPRETACIÓN DE RESULTADOS

SE ANALIZA EL LUGAR DONDE LA CASA FABRICANTE ESTAMPA LA SERIE DEL CHASIS Y ESTE SE HALLO ORIGINAL, SE ANALIZA EL LUGAR DONDE LA CASA FABRICANTE ESTAMPA LA SERIE DEL MOTOR Y ESTOS SE HALLARON ORIGINALES, SE ANALIZA EL LUGAR DONDE LA CASA FABRICANTE ADHIERE LA PLAQUETA DE SERIE DEL CHASIS Y ESTE SE HALLO ORIGINAL.

TENIENDO EN CUENTA LO ANTERIOR SE PUEDE DETERMINAR QUE EL VELOMOTOR OBJETO DEL PRESENTE ESTUDIO TECNICO **QUEDA IDENTIFICADO TECNICAMENTE**, DE LA SIGUIENTE MANERA SERIAL, CHASIS Y MOTOR ORIGINALES DE LAS CASAS FABRICANTES, PORTA **PLACA** QUE LA IDENTIFICA EXTERNAMENTE ORIGINALES.

EN LA ACTUALIDAD SE EXAMINA LA ESTRCUTIRA COMPLETA DEL CAMION Y SE OBSERVA LA LAMINA DEL GUARDABARROS POSTERIOR LADO IZQUIERDO DOBLADO AL PARECER POR UN COLISION CONTRA OTRO ELEMENTO, EN EL RESTO DE LAS ESTRUCTURA NO SE OBSERVAN DAÑOS EN LAS AUTOPARTES QUE LO COMPONEN, ESTADO GENERAL DEL AUTOMOTOR EN BUEN ESTADO, LLANTAS EN BUEN ESTADO DE CONSERVACIÓN.

9- KARDEX: SEGÚN CONSULTA REALIZADA EN EL SISTEMA DE LA POLICIA NACIONAL Y SISTEMA SPOA, NO REGISTRA PENDIENTES POR HURTO HASTA LA FECHA.

10- SE ANEXAN IMPRONTAS E IMÁGENES FRONTAL Y POSTERIOR.



9F3FG8JMSFXX13349
JOSE EDUARDO
9F3FG8JMSFXX13349

11- SERVIDOR DE POLICÍA JUDICIAL:

Entidad	Código	Grupo de PJ	Servidor	Identificación
PONAL	114891	SIJIN DEVAL	IT. WILFREDO ALEXANDE ENRÍQUEZ GUSTIN Técnico profesional en la identificación de automotores	94.327.185

Calle 14 No. 29 A-01 barrio Popular, telefax 2244612.
Deval.dtulua-sijin@policia.gov.co CEL 3134305859
EMAIL: Wilfredo.enriquez@correo.policia.gov.co



ASOCIACIÓN DE SERVICIOS PROFESIONALES Y TÉCNICOS

WILSON ANGARITA GOMEZ * ABOGADO UGCA

Señores

FISCALIA GENERAL DE LA NACION

Armenia, Quindío.

Recd
22 ENE 2015
3:23 pm
Gomez

REFERENCIA: PODER

RUBEN ELISEO GARRIDO MOSQUERA, actuando en nombre propio, identificados como aparece al pie de nuestras respectivas firmas, mediante el presente escrito conferimos **PODER** especial, amplio y suficiente al abogado **WILSON ANGARITA GÓMEZ**, mayor de edad, vecino de Armenia, Q., identificado como aparece al pie de mi respectiva firma, para que nos represente y lleve hasta su terminación en todas las instancias que se genere CONCILIACIÓN, RECLAMACION, QUERELLA Y/O DEMANDA en contra de PABLO ROMERO SANCHEZ Y NELSON CARDENAS RODRIGUEZ (conductor y propietario) del vehículo de placas TLP327, con el propósito de dirimir la controversia frente al reconocimiento y pago de los perjuicios materiales que hemos tenido que soportar, con ocasión del accidente de tránsito ocurrido el día 14 de octubre de 2015 en la Uribe, bugalagrande

Mi apoderado queda expresamente facultado para adelantar todas las diligencias pertinentes para el logro efectivo de nuestras pretensiones, pudiendo expresamente conciliar dentro del proceso ó extrajudicialmente, transigir, recibir expresamente, desistir, pactar, renunciar, sustituir, reasumir, interponer recursos, solicitar copias autenticas de la conciliación, en fin, realizar todos los actos necesarios para la defensa de mis intereses, sin que pueda decirse en momento alguno, que actúa sin poder suficiente en esta conciliación,

Atentamente,

Ruben E Garrido M
98 502 659

RUBEN ELISEO GARRIDO MOSQUERA
CC 98502659



Acepto,

WILSON ANGARITA GOMEZ
C.C. 7.549.044 Armenia, Q,
T.P. 228936 del CSJ

CRA 13 CLL 26 EDIF CASA BLANCA TELF. 3117452049-7444495 ARMENIA

E-MAIL: angaritag_102@hotmail.com



ASOCIACIÓN DE SERVICIOS PROFESIONALES Y TÉCNICOS

WILSON ANGARITA GOMEZ * ABOGADO UGCA

Señores

FISCALIA TULUA Y/O ENTIDAD COMPETENTE

Ciudad

No. CASO

7683460001882015

SOLICITANTE

RUBEN ELISEO GARRIDO MOSQUERA CC 98502659

ASUNTO

Solicitud orden para medicina legal

WILSON ANGARITA GOMEZ, mayor de edad, identificado como aparece al pie de mi respectiva firma, actuando como apoderado del solicitante ya descrito, solicito a usted muy respetuosamente se digne expedirme orden de valoración por medicina legal en la ciudad de Armenia, Q.

Lo anterior teniendo en cuenta que a la fecha no ha tenido la primera valoración por esta entidad y se encuentro en delicado estado de salud, para efectuar desplazamientos a esta ciudad.

De antemano agradezco la atención y pronta colaboración a la presente, quedando atento a través de las direcciones y teléfonos adjuntos.

Atentamente,

WILSON ANGARITA GOMEZ

C.C. 7549044 Armenia, Q,

T.P. 228936 del CSJ

CRA 13 CLL 26 EDIF CASA BLANCA TELF. 3117452049-7444495 ARMENIA

E-MAIL: angaritag_102@hotmail.com - asmary8@hotmail.com



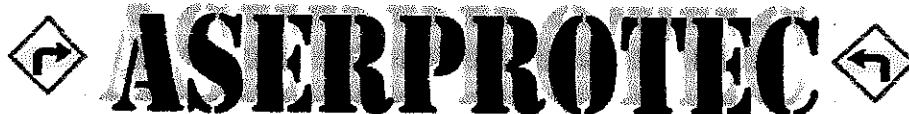

ASOCIACIÓN DE SERVICIOS PROFESIONALES Y TÉCNICOS

WILSON ANGARITA GOMEZ * ABOGADO UGCA

Señores

FISCALIA TULUA Y/O ENTIDAD COMPETENTE

Ciudad

No. CASO

7683460001882015

SOLICITANTE

RUBEN ELISEO GARRIDO MOSQUERA CC 98502659

ASUNTO

Derecho de petición Art. 23 ley 1755/2015, Art. 5 ley 1437/2011

WILSON ANGARITA GOMEZ, mayor de edad, identificado como aparece al pie de mi respectiva firma, actuando como apoderado del solicitante ya descrito, solicito a usted muy respetuosamente se digne expedirme copia del dictamen de embriaguez formulado al señor PABLO ANDRES ROMERO SANCHEZ CC 74189834, quien es parte en el proceso de la referencia.

Lo anterior teniendo en cuenta que el informe de policía, concluye que éste se encuentra "pendiente".

De antemano agradezco la atención y pronta colaboración a la presente, quedando atento a través de las direcciones y teléfonos adjuntos.

Atentamente,

WILSON ANGARITA GOMEZ

C.C. 7549044 Armenia, Q,

T.P. 228936 del CSJ

CRA 13 CLL 26 EDIF CASA BLANCA TELF. 3117452049 ARMENIA

E-MAIL: angaritag_102@hotmail.com



ASERPROTEC

ASOCIACIÓN DE SERVICIOS PROFESIONALES Y TÉCNICOS

WILSON ANGARITA GOMEZ * ABOGADO UGCA

Señores
FISCALIA TULUA, V
Ciudad

ASUNTO: Querrella de parte
INDICIADO: PABLO ROMERO SANCHEZ CC 10520605 (Conductor) Y
NELSON CARDENAS RODRIGUEZ CC 7555045 (Propietario)
LESIONADO: RUBEN ELISEO GARRIDO MOSQUERA CC 98502659
DELITO: LESIONES PERSONALES CULPOSAS

WILSON ANGARITA GOMEZ, mayor de edad, identificado como aparece al pie de mi respectiva firma, actuando como apoderado judicial de la persona lesionada, por medio del presente formulo querrella de parte contra los señores PABLO ROMERO SANCHEZ CC 74189834 (Conductor) Y NELSON CARDENAS RODRIGUEZ CC 7126231 (Propietario) del vehículo de placas TLP327.

Este caso lo tomó inicialmente la fiscalía de esta localidad y se formula querrella como requisito de procesabilidad de acuerdo con lo mandado en el artículo 70 y siguientes del Código de Procedimiento Penal, por el delito de **LESIONES PERSONALES** de la referencia, a fin de que se adelante la acción penal con los ya mencionados indiciados.

Los supuestos fácticos a los que se contrae el presente escrito son la querrella que se formula son los siguientes:

HECHOS

Se reducen, en síntesis, a lo siguiente:

1. El pasado 14 de octubre de 2015 a las 1:30 pm aproximadamente, mi mandante, se dirigía hacia su residencia, en su vehículo de placas EXN99C
2. De manera abrupta, el conductor del vehículo de Placas TLP327, colisionó con el vehículo de mi mandante, haciéndolo caer escabrosamente.
3. Los hechos ocurrieron en la Uribe (Bugalagrande).
4. Como consecuencia de la imprudencia que generó el impacto, mi mandante, sufrió trauma en sus extremidades y politraumatismos
5. En el acto fue atendido en el hospital de Bugalagrande

De conformidad con los hechos que se conocen, la causa determinante de la colisión, no fue otra que la manera violatoria del deber objetivo de cuidado y violatoria de los reglamentos de tránsito, como obró el señor(a) en mención, en su condición de conductor del vehículo, el día de los hechos.

Las lesiones en sí mismas le han causado a mi mandante, serios perjuicios materiales y morales, tanto en lo que respecta al terror que vivió en el momento de la colisión, las lesiones que sufrieran en su cuerpo y salud mental.



INSTITUTO NACIONAL DE MEDICINA LEGAL Y CIENCIAS FORENSES
DIRECCION SECCIONAL QUINDIO

DIRECCION: Calle 18 N No. 14-42. ARMENIA, QUINDIO
TELEFONO: (6) 7455860-7497229 Telefonía IP (1) 4069944 extensión 3620

INFORME PERICIAL DE CLÍNICA FORENSE

No.: DSQ-DROCC-04194-2016

CIUDAD Y FECHA:

ARMENIA. 03 de agosto de 2016

NÚMERO DE CASO INTERNO:

DSQ-DROCC-04219-C-2016

OFICIO PETITORIO:

No. SIN DATO - 2016-08-03. Ref: Denuncia 768346000188201502308

AUTORIDAD SOLICITANTE:

VLADIMIR GIRALDO GOMEZ
LOCAL 22

AUTORIDAD DESTINATARIA:

FISCALIA GENERAL DE LA NACION
VLADIMIR GIRALDO GOMEZ
LOCAL 22

NOMBRE EXAMINADO:

FISCALIA GENERAL DE LA NACION

IDENTIFICACIÓN:

CARRERA 25 No.26-63

EDAD REFERIDA:

TULUÁ, VALLE DEL CAUCA

ASUNTO:

RUBEN ELICEO GARRIDO MOSQUERA
CC 98502659

50 años

Lesiones

Examinado hoy miércoles 03 de agosto de 2016 a las 11:27 horas en Primer Reconocimiento Médico Legal. Previa explicación de los procedimientos a realizar en la valoración, la importancia de los mismos para el proceso judicial o administrativo, se diligencia el consentimiento informado, se toma firma y huella dactilar del índice derecho del examinado en el consentimiento informado

INFORMACIÓN ADICIONAL AL COMENZAR EL ABORDAJE FORENSE: Aporta OFICIO PETITORIO de la Fiscalía 22 Local de Tuluá, Valle del Cauca, solicitando reconocimiento médico legal por lesiones personales..

RELATO DE LOS HECHOS:

El examinado refiere que el 14 de Octubre del 2015 a las 14+00 horas "Yo venía de trabajar en el Bordo Cauca y me dirigía a La Tebaida, venía en una moto como conductor en el cruce de La Uribe había un desvío porque estaban arreglando un puente, en una curva me encontré con un camión y me golpeo contra la parte de atrás del camión, me golpeó en el hombro izquierdo y en la pierna izquierda".

ATENCIÓN EN SALUD: Fue atendido en Clínica Colombia. Aporta copia de historia clínica número 98502659, que refiere en sus partes pertinentes lo siguiente: Epicrisis hospitalización desde el 14/10/2015 hasta el 12/11/2015 Diagnóstico: 1. Fractura expuesta grado III C de radio y cubito izquierdo. 2. Lesión de tendones flexores de antebrazo izquierdo lesión de vena medial 3. sospecha de lesión neurológica 4. fractura segmentaria de tibia y perone izquierda, 5. fractura conminuta intra articular de rotula izquierda 6. pop Lavado debridamiento fx en radio y cubito izquierdo 7. pop ra+ ois frx de tibia izquierda, mano caída lesión de plejo braquial izquierdo".

ANTECEDENTES: Médico legales: Niega reconocimiento médico legal previo. Familiares: No refiere. Patológicos: Diabetes tipo II. Quirúrgicos: No refiere. Traumáticos: No refiere. Toxicológicos: No refiere.

REVISIÓN POR SISTEMAS:
Dolor en el brazo izquierdo.

EXAMEN MÉDICO LEGAL

RAMSES ALVARÁN HIDALGO

RAMES ALVARAN

03/08/2016 11:53

SERVICIO FORENSE PARA UNA COLOMBIA DIVERSA Y EN PAZ

Pag. 1 de 2

Fiscalia 22 Local Tulua - Valle del Cauca

Para: MA EUGENIA Gutierrez
Asunto: ACUSO RECIBIDO DICTAMEN MEDICO LEGAL - FISCALIA 22 LOCAL TULUA

BUENOS DIAS,

ACUSO RECIBIDO DICTAMEN MEDICO LEGAL

FAVOR ENVIAR EL ORIGINAL DEL INFORME PERICIAL DE CLINICA FORENSE QUE SE REQUIERE EL ORIGINAL PARA AUTENTICAR. GRACIAS

No. DSQ-DROCC-04194-2016

Aspecto general: Aparentes aceptables condiciones generales, ingresa deambulando por sus propios medios.

Descripción de hallazgos

VLADIMIRO BALBOA GOMEZ
ASISTENTE SOCIAL
FISCALIA 22 LOCAL TULUA
- Miembros superiores: 1. Miembro superior izquierdo con cavestrillo, imposibilidad para la ASISTENTE SOCIAL desde la articulación del hombro izquierdo hacia distal. 2. Antebrazo izquierdo en FISCALIA 22 LOCAL TULUA el tercio medio presenta cicatriz atrofica de 16 x 8 cm ostensible

- Miembros inferiores: 2. Pierna izquierda en la cara anterior presenta cicatriz discromica de 29 x 10 cm que se extiende desde la rodilla hasta el tercio distal sobre la linea media.

Enviado el: miércoles, 13 de septiembre de 2017 4:24 p. m.

Para: Fiscalia 22 Local Tulua - Valle del Cauca <f022ltubug@fiscalia.gov.co>

Asunto: Dictamen eliseo

El dictamen presenta lesiones actuales consistentes con el relato de los hechos. Mecanismo traumático de lesión: Contundente. Incapacidad médico legal DEFINITIVA CIEN(100) DÍAS. Rads 768346000188201502305
RECOMENDACIONES MEDICO LEGALES: Deformidad física que afecta el cuerpo de carácter permanente; Perturbación funcional de miembro SUPERIOR IZQUIERDO de carácter por definir; Perturbación funcional de órgano PRENSIÓN de carácter por definir; Para determinar el carácter de la Secuencia Medico Legal, se requiere una nueva valoración al concluir manejo por ortopedia y cirugía de mano, debe aportar copia completa y actualizada de la historia clínica de atención de los hechos y nuevo oficio petitorio emitido por la autoridad conocedora del caso

Se entrega original del informe pericial realizado como lo solicita en su oficio petitorio, para que sea entregado en su despacho, una copia reposa en nuestros archivos

Atentamente,

Ramsey Alvarán

RAMSES ALVARÁN HIDALGO
PROFESIONAL UNIVERSITARIO FORENSE

SERVICIO FORENSE PARA UNA COLOMBIA DIVERSA Y EN PAZ

NOTA: Al solicitar cualquier información relacionada con el presente informe pericial, cite el número de caso interno. Este informe pericial fue elaborado a solicitud de autoridad competente con destino al proceso penal indicado en el oficio de remisión, no reemplaza ni homologa a la incapacidad laboral. Para un próximo reconocimiento es indispensable traer nuevo oficio petitorio.
03/08/2016 11:53

										USO EXCLUSIVO POLICIA JUDICIAL																				
										N° CASO																				
										7	6	8	3	4	6	0	0	0	1	8	8	2	0	1	5	0	2	3	0	8
No. Expediente CAD										Dpto		Mpio		Ent		U.Receptora				Año		Consecutivo								

INFORME INVESTIGADOR DE CAMPO -FPJ-11-																																	
Este informe será rendido por la Policía Judicial para aquellas tareas puntuales que no sean objeto de informe ejecutivo																																	
Departamento				Quindío				Municipio				ARMENIA				Fecha				2017-09-26				Hora		1		1		2		7	

1. DESTINO DEL INFORME

Seccional: DIRECCIÓN SECCIONAL DE VALLE DEL CAUCA
Unidad: UNIDAD LOCAL - TULUA ✓
Despacho: FISCALIA 22
Dirección: CARRERA 26 NO 26-15 ✓
Fiscal: SONIA BARRAGAN LOZANO
Entidad: FISCALIA GENERAL DE LA NACION
Estructura PJ:
Servidor: VLADIMIR GIRALDO GOMEZ ✓
Identificación: 94279841
O.T. No.: 1042838

RECIBIDO 03 OCT 2017

Conforme a lo establecido en los artículos 209, 255, 257, 261 y 275 del C.P.P. me permito rendir el siguiente informe.

2. OBJETIVO DE LA DILIGENCIA

O.T. No.1042838, asignada 2017-08-17 OPJ No. 2508321, de fecha 2017-09-13. Orden de entrevista.

3. DIRECCIÓN DONDE SE REALIZA LA ACTUACIÓN

Departamento	Municipio	Dirección
Quindío	ARMENIA	63001 CARRERA 15 # 14 - 50, CUARTO PISO EDIFICIO DEL CTI

4. ACTUACIONES REALIZADAS

Actuación	Fecha
Entrevista	2017-09-14

5. TOMA DE MUESTRAS

Nota: En el evento en que se recolecten EMP o EF, inicie los registros de cadena de custodia.

Descripción adicional de elementos

-

6. DESCRIPCIÓN CLARA Y PRECISA DE LA FORMA, TÉCNICA E INSTRUMENTOS UTILIZADOS

Procedimientos Técnicos

- No Aplica

Instrumentos

- No Aplica

Estado: NO APLICA

7. RESULTADOS DE LA ACTIVIDAD INVESTIGATIVA

7.1. Dando respuesta, a solicitud de orden de entrevista, se obtienen los siguientes resultados.

- Entrevista.

El día 2017/09/14, siendo las 08:00 horas, en la carrera 15 # 14 - 50, cuarto piso edificio del CTI - Armenia Quindío, se entrevistó al señor RUBÉN ELISEO GARRIDO MOSQUERA, identificado con la cédula de ciudadanía No. 98.502.659, expedida en Puerto Nare Antioquia, a quien se puede localizar en los abonados telefónicos 3136559842 - 3225180871 o en la manzana 1 casa No. 3 barrio Guayacanes de La Tebaida Quindío, quien realizó un relato detallado de los hechos materia de investigación aclarando que esa tarde estaba seca, con buena iluminación, el piso seco y que no habían obstáculos que impidieran la visibilidad, agregando que no conocía la vía la cual le tocó tomar por indicación de la Policía ya que la principal para ingresar al Quindío estaba completamente cerrada, manifiesta que se desplazaba solo, que descansó en el puente antes de iniciar el recorrido, y luego como a 500 o 600 metros del puente ocurrió el accidente solo recuerda que iba abierto por su carril para poder tomar la curva cerrada al a derecha y fue en ese preciso momento el accidente (se anexa entrevista).

Por otra parte, aporta copia de la historia clínica y de incapacidades las cuales quedaron completamente detalladas en la entrevista, de igual manera refiere que no ha efectuado conciliación alguna con los causantes del accidente quienes se han negado a la misma para lo cual tiene su apoderado quienes instauraron la respectiva demanda.

- Entrevistar a testigos presenciales de los hechos.

No se efectuó, ya que según la víctima no había nadie en el lugar.

Solamente se entrevistó de manera informal a la señora OFIR ROJAS VALENCIA identificada con la cédula de ciudadanía No. 30.389.730 (cuñada de él), a quien se puede localizar en el abonado celular 3216406750 o en la manzana B casa No. 6 del barrio Villa María de La Tebaida Quindío, quien manifestó haber ido varios días después de los hechos hasta el lugar en mención y haber tomado fotografías del mismo, señalando que al parecer hay un bache en la vía el cual pudo haber originado el accidente, pues suponen que el camión debió esquivarlo e invadir el carril contrario.

- Remitir al señor RUBÉN ELISEO GARRIDO MOSQUERA, a Medicina Legal, para que se le efectué la correspondiente valoración.

El día 207-09-14, se procedió a remitir al señor RUBÉN ELISEO GARRIDO MOSQUERA C.C. 98.502.659, mediante formato FGN-20-F-25, para que se le practique el segundo reconocimiento médico legal, siendo atendido el día 2017-09-15, aportando el Informe Pericial de Clínica Forense No. DSQ-DROCC-05271-2017, en el cual da una incapacidad médico legal definitiva de 100 días y establece las secuelas medico legales como deformidad física que afecta el cuerpo de carácter permanente y otras por definir quedando pendiente un nuevo examen luego del tratamiento ortopédico y cirugía de mano.

De esta forma, dejo rendido el presente informe para su conocimiento y fines pertinentes a seguir.

Nota: En este punto Indique el destino de los EMP y EF si los hubiere

8. ANEXOS

• Entrevista en formato FPJ-14 de fecha 2017/09/14, al señor Rubén Eliseo Garrido Mosquera, en tres (03) folios originales, sesenta y seis (66) fotocopias y un CD. • Oficio sin número de fecha 2017/09/14, en formato FGN- 20- F-25 Solicitud Valoración Médico Legal, dirigido a Medicina Legal Seccional Quindío, en tres (03) folios originales. • Oficio DSQ-DROCC-05271-2017 de fecha 2017/09/15, respuesta procedente de Medicina Legal Seccional Quindío, en un (01) folio original. • Fotografías aportadas por la señora Ofir Rojas Valencia, en un (01) CD. TOTAL FOLIOS: SETENTA Y TRES (73) Y DOS (02) CD

9. SERVIDOR DE POLICIA JUDICIAL

Entidad	Código	Grupo de PJ	Servidor	Identificación
FISCALIA GENERAL DE LA NACION	16122	GRUPO INVESTIGATIVO ESTRUCTURA DE APOYO EN AVERIGUACION DE RESPONSABLE EDA	RICARDO GIRALDO MARTINEZ	12143291

Firma,

RICARDO GIRALDO MARTINEZ

Nota: En caso de requerir más espacio para diligenciar alguna de estas casillas, utilice hoja en blanco anexa, relacionado el número de Noticia criminal.

FIN DEL INFORME

7 6 8 3 4 6 0 0 0 1 8 8 2 0 1 5 0 2 3 0 8

No. Expediente CAD

Dpto

Mpio

Ent

U. Receptora

Año

Consecutivo

ENTREVISTA -FPJ-14-

Este formato será utilizado por Policía Judicial

Fecha D 1 4 M 0 9 A 2 0 1 7 Hora 0 8 0 0 Carrera 15 No. 14 - 50 CTI Armenia Quindío.

Conforme a lo establecido el artículo 206 del C.P.P., se da inicio a la presente diligencia.

I. DATOS DEL ENTREVISTADO:

Primer Nombre RUBÉN Segundo Nombre ELICEO

Primer Apellido GARRIDO Segundo Apellido MOSQUERA

Documento de Identidad C.C ☒ otra No. 98.502.659 De Puerto Nare Antioquia

Alias N.A

Edad: 5 1 Años. Género: M ☒ F -- Fecha de nacimiento: D 2 4 M 0 9 A 1 9 6 5

Lugar de nacimiento País COLOMBIA Departamento ANTIOQUIA Municipio PUERTO BERRIO

Profesión SIN. Oficio DESEMPLEADO

Estado civil UNIÓN LIBRE Nivel educativo PRIMARIA

Dirección residencia: Manzana 1 casa No. 3 barrio Guayacanes. Teléfono No tiene

Dirección sitio de trabajo: N.A. Teléfono N.A.

Dirección notificación Manzana 1 casa No. 3 barrio Guayacanes. Teléfono 3136559842 - 3225180871

País COLOMBIA Departamento QUINDÍO Municipio LA TEBAIDA

Relación con la víctima EL MISMO

Relación con el victimario NINGUNA

Usa anteojos SI ☒ NO ☐ Usa audífonos SI ☐ NO ☒

II. RELATO.

Al establecer comunicación con la persona referenciada, Con relación a la denuncia instaurada por el delito de Lesiones Culposas dentro del radicado NUNC. 768346000188201502308, ocurridos el día 14 de octubre de 2015, en la vía Sevilla - La Uribe, sírvase realizar un relato claro y detallado de los hechos materia de investigación. CONTESTO: Ese día eran como las 2 de la tarde más o menos, yo me desplazaba de Mercaderes Cauca y me dirigía a La Tebaida Quindío, yo me desplazaba en la motocicleta de mi propiedad Auteco Bajaj Platino 125, modelo 2011, color negro, placa EXN-99C, los hechos ocurrieron pasando un puente elevado después del peaje en la vía que va para Sevilla, yo estaba por ese sector porque la vía de ingreso al Quindío estaba completamente cerrada y nos desviaron a coger la vía a Sevilla para bajar por el alambrado, el

accidente ocurrió en toda una curva donde colacioné con un camión, yo perdí el conocimiento y cuando volví en si estaba solo y como a los 5 minutos pasó una ambulancia que venía de Sevilla y me prestaron los primeros auxilios y llamaron a Bomberos de Buga la Grande, ellos me socorrieron y me transportaron al hospital de Buga La Grande donde me atendieron, por la gravedad de mis lesiones me remitieron a la Clínica Colombia en la ciudad de Cali Valle, donde permanecí 29 días, me dieron salida y me trajeron a La Tebaida y asistí a 3 controles a Cali, luego pedí los papeles para ser atendido en el Quindío, primero me atendieron en el hospital de Calarcá, luego en el Hospital San Juan de Dios de Armenia y luego en la Clínica San Rafael de Pereira Risaralda, las lesiones que sufrí fueron fracturas en la tibia y peroné, rodilla, pierna izquierda, cubito y radio brazo izquierdo, y lesiones del plexo braquial (todo lo que compone la neuro-conexión del brazo izquierdo, en la actualidad padezco de dolor crónico del brazo porque aún no ha sanado, por esta razón e instaurado dos tutelas y hasta la presente no me han operado, la pierna me flaquea mucho sobre todo en bajadas pero gracias a Dios puedo caminar, mi brazo izquierdo lo tengo perdido no tengo ningún movimiento y ya me comienza a afectar la columna vertebral como consta en el diagnostico CEDICAF. PREGUNTADO: Sírvase manifestar, quien llevaba la prelación de la vía al momento de ocurrir el accidente aquí investigado. CONTESTÓ: No recuerdo si la vía estaba o no demarcada, antes de coger la vía para Sevilla yo paré en el puente elevado, me quité el casco, el bolso, apague la moto para descansar, como no conocía esa vía pare para ver por donde era que me iba a ir, tomé agua y como a los diez minutos arranqué, el accidente fue como a unos 500 o 600 metros del puente o sea de donde yo descansé, yo iba por mi carril abierto pero sin salirme de mi carril para poder la curva a la derecha de manera cerrada, fue en ese preciso momento en que el camión pasó y lo golpee en la mitad del camión yo creo que yo salí expulsado y la moto pasó por debajo del camión, quedó en pérdida total, esa moto era nueva y yo le había comprado llantas nuevas y estaba bien equipada porque tenía pendiente el viaje al Cauca lugar en el cual trabajaba en una mina de oro, la moto tenía al día la revisión tecno mecánica y el respectivo seguro. Quiero agregar que en el reporte de la Policía aparece que no tengo Licencia de Conducción, pero no sé qué pasó porque yo le indique al policía que los documentos los tenía en el porta documentos en el canguro los cuales me los devolvieron completos y puedo aportar la respectiva fotocopia. PREGUNTADO: Sírvase manifestar, cuáles eran las condiciones de la vía en ese momento, al igual que las condiciones atmosféricas, para el instante en que ocurrió el accidente. CONTESTÓ: Esa es la vía que sala a la autopista, es un sector muy bueno pero al parecer al lado de arriba del lugar del accidente había un hueco grande el cual el camión esquivo y posiblemente por eso produjo el accidente. Por otra parte la tarde era soleada estaba seco. PREGUNTADO: Sírvase manifestar, si habían obstáculos en la vía que de una u otra manera hubieran incidido en la ocurrencia del hecho. CONTESTÓ: como dije antes lo del hueco al lado de arriba en la vía que traía el camión, de eso yo no me pude percatar pero mi hermano JESUS ELÍAS GARRIDO MOSQUERA, fue al sitio como a los 3 días del accidente y se percató de lo que he dicho, él trabaja en una fábrica en La Tebaida, se le puede localizar en el celular 3135909930, pero él tiene unos turnos de trabajo muy pesados y variados, me tocaría hablar con él para ver cuándo se puede tomarle la entrevista. PREGUNTADO: Sírvase manifestar, a qué velocidad usted se desplazaba en la motocicleta. CONTESTÓ: como esa vía no la conocía me fui algo despacio creo que a unos 40 o 50 kilómetros por hora y talvez un poco menos. PREGUNTADO: Sírvase manifestar, si se desplazaba solo o acompañado en caso positivo con quien y cuáles son sus datos de ubicación. CONTESTÓ: Yo iba solo en mi motocicleta. PREGUNTADO: Sírvase manifestar, que persona o personas fueron testigos de os hechos y cuáles son sus datos de identificación y ubicación. CONTESTÓ: No recuerdo haber visto a nadie por ese sector, este paraje es deshabitado, la vía estaba sola no mire que viniera ningún carro o motocicleta detrás de mí. PREGUNTADO: Sírvase manifestar, si tiene documentos de interés para aportar a la presente diligencia, como historia clínica, incapacidades generadas con ocasión al hecho aquí investigado. CONTESTÓ: Si señor, primero quiero aportar las fotocopias de mis

licencias de transito vigentes para esa fecha y de los documentos de propiedad de la motocicleta. También de la Clínica Colombia de Cali Valle, del Hospital San Juan de Dios de Armenia, NEUROIMAGENES S.A. CEDICAF Clínica Central del Quindío y de la Clínica San Rafael de Pereira y un CD con las imágenes de las radiografías. PREGUNTADO: Sírvase manifestar, si usted ha efectuado algún arreglo o conciliación con las personas causantes del accidente. CONTESTÓ: No señor, yo di poder al Doctor Wilson Angarita, pero hasta el momento no hemos logrado ningún arreglo, por esa razón se interpuso una demanda contra la PREVISORA y demás implicados en el accidente. PREGUNTADO: Sírvase manifestar, si usted ya fue valorado en Medicina Legal, en caso positivo aportar copia del dictamen emitido por ese ente. CONTESTÓ: Si señor los resultados los tiene mi abogado y él se los iba a enviar a la Fiscalía por correo certificado. PREGUNTADO: Sírvase manifestar, si tiene algo más que agregar corregir o enmendar a la presente diligencia. CONTESTÓ: No señor, solamente que se haga justicia, eso es todo. No siendo más el motivo de la presente diligencia se da por terminada una vez leída y aprobada por los que en ella intervinieron siendo las 10:00 horas del 2017-09-14.

Se guardó en algún medio magnético esta diligencia

Si ☐ No ☒

Firmas:

Firma entrevistado:

Ruben E Garrido M

Nombre:

RUBÉN ELICEO GARRIDO MOSQUERA

Cédula de Ciudadanía:

98502659



Índice derecho
del entrevistado

Firma Policía Judicial:

[Signature]

Nombre:

RICARDO GIRALDO MARTÍNEZ

Cargo:

Técnico investigador II

Entidad:

C.T.I.



REPUBLICA DE COLOMBIA
MINISTERIO DE TRANSPORTE
DIRECCION GENERAL DE TRANSPORTE Y TRANSITO TERRESTRE AUTOMOTOR

LICENCIA DE CONDUCCION17614-2158853 I



DOCUMENTO DE IDENTIDAD
C 00098502659 9 02
PRIMER APELLIDO
SEGUNDO APELLIDO
GARRIDO MOSQUERA
NOMBRES
RUBEN ELICEO
Escriba aquí las restricciones de la licencia
A + 07 2005-OCT 002-17614



CATEGORIAS DE LA LICENCIA

01 MOTOCICLERA CON MOTOR DE PASTA
02 MOTOCICLERA CON MOTOR DE PASA
03 MOTOCICLERA CON MOTOR DE PASA
04 MOTOCICLERA CON MOTOR DE PASA
05 MOTOCICLERA CON MOTOR DE PASA
06 MOTOCICLERA CON MOTOR DE PASA
07 MOTOCICLERA CON MOTOR DE PASA
08 MOTOCICLERA CON MOTOR DE PASA
09 MOTOCICLERA CON MOTOR DE PASA
10 MOTOCICLERA CON MOTOR DE PASA
11 MOTOCICLERA CON MOTOR DE PASA
12 MOTOCICLERA CON MOTOR DE PASA
13 MOTOCICLERA CON MOTOR DE PASA
14 MOTOCICLERA CON MOTOR DE PASA
15 MOTOCICLERA CON MOTOR DE PASA
16 MOTOCICLERA CON MOTOR DE PASA
17 MOTOCICLERA CON MOTOR DE PASA
18 MOTOCICLERA CON MOTOR DE PASA
19 MOTOCICLERA CON MOTOR DE PASA
20 MOTOCICLERA CON MOTOR DE PASA
21 MOTOCICLERA CON MOTOR DE PASA
22 MOTOCICLERA CON MOTOR DE PASA
23 MOTOCICLERA CON MOTOR DE PASA
24 MOTOCICLERA CON MOTOR DE PASA
25 MOTOCICLERA CON MOTOR DE PASA
26 MOTOCICLERA CON MOTOR DE PASA
27 MOTOCICLERA CON MOTOR DE PASA
28 MOTOCICLERA CON MOTOR DE PASA
29 MOTOCICLERA CON MOTOR DE PASA
30 MOTOCICLERA CON MOTOR DE PASA
31 MOTOCICLERA CON MOTOR DE PASA
32 MOTOCICLERA CON MOTOR DE PASA
33 MOTOCICLERA CON MOTOR DE PASA
34 MOTOCICLERA CON MOTOR DE PASA
35 MOTOCICLERA CON MOTOR DE PASA
36 MOTOCICLERA CON MOTOR DE PASA
37 MOTOCICLERA CON MOTOR DE PASA
38 MOTOCICLERA CON MOTOR DE PASA
39 MOTOCICLERA CON MOTOR DE PASA
40 MOTOCICLERA CON MOTOR DE PASA
41 MOTOCICLERA CON MOTOR DE PASA
42 MOTOCICLERA CON MOTOR DE PASA
43 MOTOCICLERA CON MOTOR DE PASA
44 MOTOCICLERA CON MOTOR DE PASA
45 MOTOCICLERA CON MOTOR DE PASA
46 MOTOCICLERA CON MOTOR DE PASA
47 MOTOCICLERA CON MOTOR DE PASA
48 MOTOCICLERA CON MOTOR DE PASA
49 MOTOCICLERA CON MOTOR DE PASA
50 MOTOCICLERA CON MOTOR DE PASA
51 MOTOCICLERA CON MOTOR DE PASA
52 MOTOCICLERA CON MOTOR DE PASA
53 MOTOCICLERA CON MOTOR DE PASA
54 MOTOCICLERA CON MOTOR DE PASA
55 MOTOCICLERA CON MOTOR DE PASA
56 MOTOCICLERA CON MOTOR DE PASA
57 MOTOCICLERA CON MOTOR DE PASA
58 MOTOCICLERA CON MOTOR DE PASA
59 MOTOCICLERA CON MOTOR DE PASA
60 MOTOCICLERA CON MOTOR DE PASA
61 MOTOCICLERA CON MOTOR DE PASA
62 MOTOCICLERA CON MOTOR DE PASA
63 MOTOCICLERA CON MOTOR DE PASA
64 MOTOCICLERA CON MOTOR DE PASA
65 MOTOCICLERA CON MOTOR DE PASA
66 MOTOCICLERA CON MOTOR DE PASA
67 MOTOCICLERA CON MOTOR DE PASA
68 MOTOCICLERA CON MOTOR DE PASA
69 MOTOCICLERA CON MOTOR DE PASA
70 MOTOCICLERA CON MOTOR DE PASA
71 MOTOCICLERA CON MOTOR DE PASA
72 MOTOCICLERA CON MOTOR DE PASA
73 MOTOCICLERA CON MOTOR DE PASA
74 MOTOCICLERA CON MOTOR DE PASA
75 MOTOCICLERA CON MOTOR DE PASA
76 MOTOCICLERA CON MOTOR DE PASA
77 MOTOCICLERA CON MOTOR DE PASA
78 MOTOCICLERA CON MOTOR DE PASA
79 MOTOCICLERA CON MOTOR DE PASA
80 MOTOCICLERA CON MOTOR DE PASA
81 MOTOCICLERA CON MOTOR DE PASA
82 MOTOCICLERA CON MOTOR DE PASA
83 MOTOCICLERA CON MOTOR DE PASA
84 MOTOCICLERA CON MOTOR DE PASA
85 MOTOCICLERA CON MOTOR DE PASA
86 MOTOCICLERA CON MOTOR DE PASA
87 MOTOCICLERA CON MOTOR DE PASA
88 MOTOCICLERA CON MOTOR DE PASA
89 MOTOCICLERA CON MOTOR DE PASA
90 MOTOCICLERA CON MOTOR DE PASA
91 MOTOCICLERA CON MOTOR DE PASA
92 MOTOCICLERA CON MOTOR DE PASA
93 MOTOCICLERA CON MOTOR DE PASA
94 MOTOCICLERA CON MOTOR DE PASA
95 MOTOCICLERA CON MOTOR DE PASA
96 MOTOCICLERA CON MOTOR DE PASA
97 MOTOCICLERA CON MOTOR DE PASA
98 MOTOCICLERA CON MOTOR DE PASA
99 MOTOCICLERA CON MOTOR DE PASA
00 MOTOCICLERA CON MOTOR DE PASA

RESTRICCIONES DEL CONDUCTOR

01 DEBE CONDUCCION CON LENTE
02 NO PUEDE CONDUCCION DE NOCHE
03 MENOR DE DIECIOCHO (18) AÑOS
04 NO PUEDE CONDUCCION POR DARSE EN LA
05 DEBE CONDUCCION EN VEHICULO
06 DEBE CONDUCCION EN VEHICULO
07 NO PUEDE CONDUCCION EN VEHICULO
08 NO PUEDE CONDUCCION EN VEHICULO
09 NO PUEDE CONDUCCION EN VEHICULO
10 NO PUEDE CONDUCCION EN VEHICULO
11 NO PUEDE CONDUCCION EN VEHICULO
12 NO PUEDE CONDUCCION EN VEHICULO
13 NO PUEDE CONDUCCION EN VEHICULO
14 NO PUEDE CONDUCCION EN VEHICULO
15 NO PUEDE CONDUCCION EN VEHICULO
16 NO PUEDE CONDUCCION EN VEHICULO
17 NO PUEDE CONDUCCION EN VEHICULO
18 NO PUEDE CONDUCCION EN VEHICULO
19 NO PUEDE CONDUCCION EN VEHICULO
20 NO PUEDE CONDUCCION EN VEHICULO
21 NO PUEDE CONDUCCION EN VEHICULO
22 NO PUEDE CONDUCCION EN VEHICULO
23 NO PUEDE CONDUCCION EN VEHICULO
24 NO PUEDE CONDUCCION EN VEHICULO
25 NO PUEDE CONDUCCION EN VEHICULO
26 NO PUEDE CONDUCCION EN VEHICULO
27 NO PUEDE CONDUCCION EN VEHICULO
28 NO PUEDE CONDUCCION EN VEHICULO
29 NO PUEDE CONDUCCION EN VEHICULO
30 NO PUEDE CONDUCCION EN VEHICULO
31 NO PUEDE CONDUCCION EN VEHICULO
32 NO PUEDE CONDUCCION EN VEHICULO
33 NO PUEDE CONDUCCION EN VEHICULO
34 NO PUEDE CONDUCCION EN VEHICULO
35 NO PUEDE CONDUCCION EN VEHICULO
36 NO PUEDE CONDUCCION EN VEHICULO
37 NO PUEDE CONDUCCION EN VEHICULO
38 NO PUEDE CONDUCCION EN VEHICULO
39 NO PUEDE CONDUCCION EN VEHICULO
40 NO PUEDE CONDUCCION EN VEHICULO
41 NO PUEDE CONDUCCION EN VEHICULO
42 NO PUEDE CONDUCCION EN VEHICULO
43 NO PUEDE CONDUCCION EN VEHICULO
44 NO PUEDE CONDUCCION EN VEHICULO
45 NO PUEDE CONDUCCION EN VEHICULO
46 NO PUEDE CONDUCCION EN VEHICULO
47 NO PUEDE CONDUCCION EN VEHICULO
48 NO PUEDE CONDUCCION EN VEHICULO
49 NO PUEDE CONDUCCION EN VEHICULO
50 NO PUEDE CONDUCCION EN VEHICULO
51 NO PUEDE CONDUCCION EN VEHICULO
52 NO PUEDE CONDUCCION EN VEHICULO
53 NO PUEDE CONDUCCION EN VEHICULO
54 NO PUEDE CONDUCCION EN VEHICULO
55 NO PUEDE CONDUCCION EN VEHICULO
56 NO PUEDE CONDUCCION EN VEHICULO
57 NO PUEDE CONDUCCION EN VEHICULO
58 NO PUEDE CONDUCCION EN VEHICULO
59 NO PUEDE CONDUCCION EN VEHICULO
60 NO PUEDE CONDUCCION EN VEHICULO
61 NO PUEDE CONDUCCION EN VEHICULO
62 NO PUEDE CONDUCCION EN VEHICULO
63 NO PUEDE CONDUCCION EN VEHICULO
64 NO PUEDE CONDUCCION EN VEHICULO
65 NO PUEDE CONDUCCION EN VEHICULO
66 NO PUEDE CONDUCCION EN VEHICULO
67 NO PUEDE CONDUCCION EN VEHICULO
68 NO PUEDE CONDUCCION EN VEHICULO
69 NO PUEDE CONDUCCION EN VEHICULO
70 NO PUEDE CONDUCCION EN VEHICULO
71 NO PUEDE CONDUCCION EN VEHICULO
72 NO PUEDE CONDUCCION EN VEHICULO
73 NO PUEDE CONDUCCION EN VEHICULO
74 NO PUEDE CONDUCCION EN VEHICULO
75 NO PUEDE CONDUCCION EN VEHICULO
76 NO PUEDE CONDUCCION EN VEHICULO
77 NO PUEDE CONDUCCION EN VEHICULO
78 NO PUEDE CONDUCCION EN VEHICULO
79 NO PUEDE CONDUCCION EN VEHICULO
80 NO PUEDE CONDUCCION EN VEHICULO
81 NO PUEDE CONDUCCION EN VEHICULO
82 NO PUEDE CONDUCCION EN VEHICULO
83 NO PUEDE CONDUCCION EN VEHICULO
84 NO PUEDE CONDUCCION EN VEHICULO
85 NO PUEDE CONDUCCION EN VEHICULO
86 NO PUEDE CONDUCCION EN VEHICULO
87 NO PUEDE CONDUCCION EN VEHICULO
88 NO PUEDE CONDUCCION EN VEHICULO
89 NO PUEDE CONDUCCION EN VEHICULO
90 NO PUEDE CONDUCCION EN VEHICULO
91 NO PUEDE CONDUCCION EN VEHICULO
92 NO PUEDE CONDUCCION EN VEHICULO
93 NO PUEDE CONDUCCION EN VEHICULO
94 NO PUEDE CONDUCCION EN VEHICULO
95 NO PUEDE CONDUCCION EN VEHICULO
96 NO PUEDE CONDUCCION EN VEHICULO
97 NO PUEDE CONDUCCION EN VEHICULO
98 NO PUEDE CONDUCCION EN VEHICULO
99 NO PUEDE CONDUCCION EN VEHICULO
00 NO PUEDE CONDUCCION EN VEHICULO

ESTÁ LICENCIA ES VALIDA EN TODO EL TERRITORIO NACIONAL Y PUEDE SER REVALIDADA EN CUALQUIER OFICINA DE TRANSITO CLASE "A"



REPÚBLICA DE COLOMBIA
MINISTERIO DE TRANSPORTE
LICENCIA DE CONDUCCIÓN
No. 98502659

NOMBRE
RUBEN ELICEO GARRIDO MOSQUERA
FECHA DE NACIMIENTO
24-09-1965
FECHA DE EXPIRACION
10-03-2015
RESTRICCIONES DEL CONDUCTOR

SANGRE RH
A+



ORGANISMO DE TRANSITO EXPEDIDOR
STRIA TIOYTE MCPAL LA TEBADA

CATEGORIAS AUTORIZADAS			
CATEGORIA	CLASE DE VEHICULO	VIGENCIA	SERVICIO
A2	MOTOCICLETA Y MOTOTRICI 3.0 DE CUALQUIER CLINDRAJE	10-01-2022	PARTICULAR
B1	AUTOMÓVIL, MOTOCARRO, CUATRIMOTO, CAMPERO, CAMIONETA Y MICROBÚS	10-03-2025	PARTICULAR
C1	AUTOMÓVIL, MOTOCARRO, CAMPERO, CAMIONETA Y MICROBÚS	10-03-2018	PÚBLICO



ESTÁ LICENCIA ES VALIDA EN TODO EL TERRITORIO NACIONAL
LC02002404494

		 REPÚBLICA DE COLOMBIA			

LIBERTY ORLEN		MINISTERIO DE TRANSPORTE			
LICENCIA DE TRÁNSITO N.º		10002417192			
PLACA	MARCA	LÍNEA	MODELO		
EXN99C	BAJAJ	PLATINO 125 SS	2011		
CILINDRADA CC	COLOR	SERVICIO			
124	NEGRO CLASSIC	PARTICULAR			
CLASE DE VEHÍCULO	TIPO CARROCERÍA	COMBUSTIBLE	CAPACIDAD Kg/PSJ		
MOTOCICLETA	SIN CARROCERÍA	GASOLINA	1		
NÚMERO DE MOTOR	REG	VIN	REG		
JKMBTE03054	N	MD2JKB2Z7BFE02200	N		
NÚMERO DE SERIE	REG	NÚMERO DE CHASIS	REG		
MD2JKB2Z7BFE02200	N	MD2JKB2Z7BFE02200	N		
PROPIETARIO: APELLIDO(S) Y NOMBRE(S)		IDENTIFICACIÓN			
GARRIDO MOSQUERA RUBEN ELICEO		C.C. 96502859			

RESTRICCIÓN NOVIIDAD	BLINDAJE	POTENCIA HP	
	*****	8	
DECLARACIÓN DE IMPORTACIÓN	VE	FECHA IMPORT.	PUERTAS
902011000092084	E	22/07/2011	0
LIMITACIÓN A LA PROPIEDAD			
PRENDA - MOTOPARQUE			
FECHA MATRÍCULA	FECHA EXP. LIC. TTD.	FECHA VENCIMIENTO	
08/09/2011	08/09/2011	*****	
ORGANISMO DE TRÁNSITO			
STRIA MCPAL TTOYTTE CHINCHINA			
			
LF02000743495			

SEGUROS DEL ESTADO S.A.
 NIT. 900.000.578-6 - Cota 11 No. 99-30 Registr. D. C.

POLIZA DE SEGURO DE DAÑOS CORPORALES CAUSADOS A LAS PERSONAS EN ACCIDENTES DE TRANSITO
 NIT. 900.000.578-6 - Cota 11 No. 99-30 Registr. D. C.

FECHA EXPIRACION
 AÑO: 2015 MES: 10 DIA: 11
 DESDE LAS 00 HORAS DEL 10 DEL 2015 HASTA LAS 24 HORAS DEL 12 DEL 2015

APellidos y Nombres del Tomador
 GARRIDO MOSQUERA RUBEN ELICEO

TELEFONO TOMADOR
 3128501616

TIPO DE DOCUMENTO
 CC

NO. DOCUMENTO TOMADOR
 98502659

CIUDAD RESIDENCIA TOMADOR
 LA TEBADA

CIUDAD PRODUCTOR
 LA TEBADA

CLASE PRODUCTOR
 1000106107

CIUDAD EXPIRACION
 MERCADERES

DIRECCION DEL TOMADOR
 VEREDA GUAYACANES

REEMPLAZA POLIZA No.
 0

AT 1329 32434322 4

RESOLUCION SUPERINTENDENCIA FINANCIERA 3000 DEL JUNIO 14 DE 1994

CLASE VEHICULO
 MOTOS

SERVICIO
 PARTICULAR

CILINDRAJE/VARIOS
 124

MODELO
 2011

PLACA No.
 EXN99C

MARCA
 BAJAJ

LINEA VEHICULO
 PLATINO 125

No. MOTOR
 JKMBTE03054

No. CHASIS ó No. SERIE
 MD2JKB2Z7BFE02200

No. VIN
 MD2JKB2Z7BFE02200

PASAJEROS
 2

CAPACIDAD TON.
 0.00

TARIFA
 120

PRIMA SOAT
 \$ 238100

CONTRIBUCION FOSYGA
 \$ 119050

TASA RENT.
 \$ 1400

TOTAL A PAGAR
 \$ 358550

ASERTOS CONTRATA
 A. INCAPACIDAD PERMANENTE
 B. INCAPACIDAD TEMPORAL
 C. MUERTE Y GASTOS FUNERARIOS
 D. GASTOS DE TRANSPORTE Y MOVILIZACION DE VICTIMAS

SEGUROS DEL ESTADO S.A.
 NIT. 860.009.578-6

FIRMA AUTORIZADA

REPUBLICA DE COLOMBIA
 MINISTERIO DE AMBIENTE Y DESARROLLO SOSTENIBLE

CERTIFICADO DE REVISION TECNICO MECANICA Y DE EMISIONES CONTAMINANTES

24434249

PLACA IN
 EXN99C

MARCA
 AUTECO BAJAJ

LINEA
 PLATINO 125

SERVICIO
 PARTICULAR

COLOR
 NEGRO

MODELO
 2011

CILINDRAJE
 124

COMBUSTIBLE
 GASOLINA

VR
 MD2JKB2Z7BFE02200

CLASE
 MOTOCICLETA

No. MOTOR
 JKMBTE03054

IDENTIFICACION PROPIETARIO
 C.C. 98502659

PROPIETARIO
 RUBEN ELICEO GARRIDO MOSQUERA

No. CONSECUTIVO RENT
 24434249

PLACA IN
 EXN99C

CHASIS
 MD2JKB2Z7BFE02200

Nº. DE CONTROL
 24434249

CENTRO DE DIAGNOSTICO AUTOMOTOR
 CDA MOTOSPORT MOVIL 1

FECHA DE EMISION
 AÑO: 2015 MES: 10 DIA: 13

FECHA DE VENCIMIENTO
 AÑO: 2016 MES: 10 DIA: 13

No. CERTIFICADO DE Acreditación
 09 OIN 139

No. CONSECUTIVO RENT
 24434249

FIRMA AUTORIZADA

										USO EXCLUSIVO POLICIA JUDICIAL																				
										N° CASO																				
4No. Expediente CAD										7	6	8	3	4	6	0	0	0	1	8	8	2	0	1	5	0	2	3	0	8
										Dpto		Mpio		Ent		U. Receptora				Año		Consecutivo								

  INFORME INVESTIGADOR DE LABORATORIO -FPJ-13- Este formato será diligenciado por Policía Judicial cuando se haya solicitado procedimientos técnico - científicos										
Departamento	VALLE DEL CAUCA	Municipio	TULUA	Fecha	11/09/2017	Hora:	1	5	0	0

De conformidad con lo estipulado en los artículos 210, 255, 257, 261, 275 y 406 del C.P.P me permito rendir el siguiente informe, bajo la gravedad del juramento.

1. DESTINO DEL INFORME:

FISALIA 22 LOCAL
TULUA

Nota: Si la solicitud no indica el Fiscal de conocimiento o lugar de remisión del resultado, este se puede encontrar con el Número de Noticia Criminal a través del SPOA o enviar a la Unidad de Fiscalías correspondiente.

2. OBJETIVO DE LA DILIGENCIA

REALIZAR EXPERTICIO TECNICO A UNA MOTOCICLETA CON EL FIN DE VERIFICAR LA ORIGINALIDAD DE SUS SISTEMAS DE IDENTIFICACION

3. DESCRIPCIÓN CLARA Y PRECISA DE LOS ELEMENTOS MATERIALES PROBATORIO Y EVIDENCIA FÍSICA EXAMINADOS

CLASE: MOTOCICLETA
 MARCA: BAJAJ
 LINEA: PLATINO 125 5S
 MODELO: 2011
 TIPO: TURISMO
 COLOR: NEGRO
 PLACA: EXN-99C
 SERVICIO: PARTICULAR
 NO.MOTOR: JKMBTE03054 **ORIGINAL**
 NO.SERIE: MD2JKB2Z7BFE02200 **ORIGINAL**

4. DESCRIPCIÓN DE LOS PROCEDIMIENTOS TÉCNICOS EMPLEADOS

- 1- OBSERVACION Y VERIFICACION DE LAS CARACTERISTICAS DE LA MOTOCICLETA.
- 2- UBICACIÓN Y ANALISIS DE LAS SUPERFICIES A VERIFICAR.
- 3- OBSERVACION Y ANALISIS DEL NUMERO DE MOTOR Y CHASIS.

5. INFORME SOBRE EL GRADO DE ACEPTACIÓN POR LA COMUNIDAD TÉCNICO CIENTÍFICA, DE LOS PROCEDIMIENTOS EMPLEADOS

GARANTIZA EL RESULTADO DEL ESTUDIO TECNICO Y SON PROCEDIMIENTOS APLICADOS POR DIFERENTES ORGANISMOS JUDICIALES A NIVEL NACIONAL.

6. INSTRUMENTOS EMPLEADOS Y ESTADO DE ÉSTOS AL MOMENTO EXAMEN

- 1- ACETONA
- 2- ALGODÓN
- 3- LUPA DE AUMENTO
- 4- GAFAS

5- LIJA DE DIFERENTES CALIBRES

6- GUANTES DE CAUCHO

7- PAPEL CONTAC TRASPARENTE

ELEMENTOS EN BUEN ESTADO DE CONSERVACION

7. EXPLICACIÓN DEL PRINCIPIO O PRINCIPIOS TÉCNICOS – CIENTÍFICOS APLICADOS (INFORME SOBRE EL GRADO DE ACEPTACIÓN POR LA COMUNIDAD CIENTÍFICA)

METODO PERICIAL APLICABLE Y UTILIZADO POR LAS AUTORIDADES JUDICIALES COMO
TAMBIEN POR EL SECTOR AUTOMOTRIZ

8. DESCRIPCIÓN CLARA Y PRECISA DE LOS PROCEDIMIENTOS UTILIZADOS DURANTE SU ACTIVIDAD TÉCNICO-CIENTÍFICA

1- OBSERVACION DE LA SUPERFICIE Y GUARISMOS DE IDENTIFICACION.

2- LIMPIEZA DE LA SUPERFICIES.

3- DESGASTE POR FRICCIÓN DE LIJA DE DIFERENTES CALIBRES SOBRE LA SUPERFICIE A VERIFICAR.

9. INTERPRETACIÓN DE RESULTADOS

SE ANALIZAN LOS GUARSIMOS ALFANUMERICOS QUE IDENTIFICAN SU MOTOR Y CHASIS, ENCONTRANDOLOS ORIGINALES A LA FECHA.

VISTOS LOS PUNTOS ANTERIORES SE PUEDE DICTAMINAR QUE EL VELOMOTOR OBJETO DEL PRESENTE ESTUDIO **SI QUEDA IDENTIFICADO TÉCNICAMENTE** CON LOS SISTEMAS DE IDENTIFICACION QUE PORTA ACTUALMENTE POR SER LOS ORIGINALES ESTAMPADOS POR LA CASA FABRICANTE DEL MISMO.

10. INFORME DE KARDEX

NO REGISTRA PENDIENTES JUDICIALES A LA FECHA DE CONSULTA EN EL SISTEMA OPERATIVO DE LA POLICIA NACIONAL.

11. SERVIDOR DE POLICÍA JUDICIAL:

Entidad	Código	Grupo de PJ	Servidor	Identificación
PONAL	115401	SIJIN	IT GUSTAVO ADOLFO CARDONA CARDENAS	94.472.455

Firma,

Nota: En caso de requerir más espacio para diligenciar alguna de estas casillas, utilice hoja en blanco anexa, relacionado el número de Noticia criminal.

Nº MOTOR.

Nº CHASIS.





CLINICA COLOMBIA ES

NIT. 900.242.742-1

Certifica:

Que en esta institución fue atendido el (la) señor (a) **RUBEN ELICEO GARRIDO MOSQUERAA**, identificado con CC 98502659 a través **SEGUROS DEL ESTADO 2015. POLIZA AT 1329 32434322-4**. Ha consumido hasta el momento:

ASEGURADORA	\$ 17.182.400
SALDO	\$ 0

- TIENE INGRESO EN OTRA INSTITUCION DE SALUD.

Para constancia se firma a los 18 Días del mes de **NOVIEMBRE** del 2015

NOTA: TIEMPO DE VIGENCIA DE CUBRIMIENTO DEL SOAT, HASTA 2 (DOS) AÑOS A PARTIR DE LA FECHA DEL ACCIDENTE.


JESSICA RAMIREZ
Auxiliar de Facturación



FISCALÍA
GENERAL DE LA NACIÓN

FABILA LTDA CLINICA COLOMBIA ES

NIT: 900242742

HOJA DE CARGOS

FECHA: 14/10/2015

HORA: 14:11

USUARIO: J. J. J. J.

CUEBITA No: 136519

PACIENTE: GARRIDO MOSQUERA RUBEN ELKOR

DOCUMENTOS: CC 9231253

DIRECCION:

C/ DAD. CALI

TELEFONOS:

MEDICO

HISTORIA: CC 98502659

FECHA INGRESO: 14/10/2015

EMPRESA: CAFESALUD EPS NIT: 800140049

PLAN: (281) CAFESALUD EPSS 2015

F CARGO	CARGO	HAB	DPTO	DESCRIPCION DEL CARGO	CANT	VALOR	VALOR TOT	VAL RECO	VAL NO CUB	TRAM	USUARIO
HABITACIONES											
15/10/2015	38132		H1700	Habitac? bipersonal	11	235.900	2.594.900	2.594.900	0	7584202	medico
27/10/2015	38132		H1700	Habitac? bipersonal	8	235.900	1.887.200	1.887.200	0	7752753	medico
4/11/2015	38132		H1700	Habitac? bipersonal	2	235.900	471.800	471.800	0	7757220	medico
TOTAL					21		4.953.900				
15/10/2015	38134		UA1101	Habitac? de cuatro 7mas camas	1	177.400	177.400	177.400	0	7584221	medico
TOTAL					1		177.400				
TOTAL HABITACIONES							5.152.300				
LABORATORIO CLINICO											
15/10/2015	19304		LB1105	Cuadro hemático o hemograma hematocrit	1	17.800	17.800	17.800	0	7580253	diagnostico
18/10/2015	19304		LB1105	Cuadro hemático o hemograma hematocrit	1	17.800	17.800	17.800	0	7511471	diagnostico
19/10/2015	19304		LB1105	Cuadro hemático o hemograma hematocrit	1	17.800	17.800	17.800	0	7522388	diagnostico
23/10/2015	19304		LB1105	Cuadro hemático o hemograma hematocrit	1	17.800	17.800	17.800	0	7543353	diagnostico
24/10/2015	19304		LB1105	Cuadro hemático o hemograma hematocrit	1	17.800	17.800	17.800	0	7552423	diagnostico
25/10/2015	19304		LB1105	Cuadro hemático o hemograma hematocrit	1	17.800	17.800	17.800	0	7575591	diagnostico
31/10/2015	19304		LB1105	Cuadro hemático o hemograma hematocrit	1	17.800	17.800	17.800	0	7718775	diagnostico
4/11/2015	19304		LB1105	Cuadro hemático o hemograma hematocrit	1	17.800	17.800	17.800	0	7750161	diagnostico
9/11/2015	19304		LB1105	Cuadro hemático o hemograma hematocrit	1	17.800	17.800	17.800	0	7792485	diagnostico
TOTAL					9		160.200				
15/10/2015	19490		LB1105	Glucosa (en suero LCR otros fluidos)	1	16.700	16.700	16.700	0	7580254	diagnostico
TOTAL					1		16.700				
18/10/2015	19749		LB1105	Hemograma urico	1	8.500	8.500	8.500	0	7511471	diagnostico
31/10/2015	19749		LB1105	Hemograma urico	1	8.500	8.500	8.500	0	7718777	diagnostico
4/11/2015	19749		LB1105	Hemograma urico	1	8.500	8.500	8.500	0	7750163	diagnostico
9/11/2015	19749		LB1105	Hemograma urico	1	8.500	8.500	8.500	0	7792487	diagnostico
TOTAL					4		34.000				
15/10/2015	19827		LB1105	Proteína tiempo PT	1	25.000	25.000	25.000	0	7580252	diagnostico
18/10/2015	19827		LB1105	Proteína tiempo PT	1	25.000	25.000	25.000	0	7511470	diagnostico
24/10/2015	19827		LB1105	Proteína tiempo PT	1	25.000	25.000	25.000	0	7522430	diagnostico
31/10/2015	19827		LB1105	Proteína tiempo PT	1	25.000	25.000	25.000	0	7718775	diagnostico
4/11/2015	19827		LB1105	Proteína tiempo PT	1	25.000	25.000	25.000	0	7750165	diagnostico
9/11/2015	19827		LB1105	Proteína tiempo PT	1	25.000	25.000	25.000	0	7792489	diagnostico
TOTAL					5		125.000				
15/10/2015	19290		LB1105	Suero orina y otros	1	10.300	10.300	10.300	0	7580255	diagnostico
18/10/2015	19290		LB1105	Suero orina y otros	1	10.300	10.300	10.300	0	7511473	diagnostico
24/10/2015	19290		LB1105	Suero orina y otros	1	10.300	10.300	10.300	0	7522431	diagnostico
31/10/2015	19290		LB1105	Suero orina y otros	1	10.300	10.300	10.300	0	7718775	diagnostico
4/11/2015	19290		LB1105	Suero orina y otros	1	10.300	10.300	10.300	0	7750162	diagnostico
9/11/2015	19290		LB1105	Suero orina y otros	1	10.300	10.300	10.300	0	7792491	diagnostico
TOTAL					5		51.800				
15/10/2015	19959		LB1105	Tromboplastina tiempo parcial (PTT)	1	25.300	25.300	25.300	0	7580251	diagnostico
18/10/2015	19959		LB1105	Tromboplastina tiempo parcial (PTT)	1	25.300	25.300	25.300	0	7511472	diagnostico
24/10/2015	19959		LB1105	Tromboplastina tiempo parcial (PTT)	1	25.300	25.300	25.300	0	7522432	diagnostico
31/10/2015	19959		LB1105	Tromboplastina tiempo parcial (PTT)	1	25.300	25.300	25.300	0	7718779	diagnostico
4/11/2015	19959		LB1105	Tromboplastina tiempo parcial (PTT)	1	25.300	25.300	25.300	0	7750164	diagnostico
9/11/2015	19959		LB1105	Tromboplastina tiempo parcial (PTT)	1	25.300	25.300	25.300	0	7792493	diagnostico
TOTAL					5		126.800				
TOTAL LABORATORIO CLINICO							574.900				
IMAGENOLOGIA RADIOLOGICA											
15/10/2015	875501		RX1105	ANGIOTAC DE MIEMBROS SUPERIORES	1	1.207.300	1.207.300	1.207.300	0	7585814	diagnostico
TOTAL					1		1.207.300				
14/10/2015	21102		RX1105	Brazo pierna rodilla fur hombre emp	1	47.000	47.000	47.000	0	7583515	temponaz



Cuenta No: 1885+9				PACIENTE: GARRIDO MOSQUERA RUBEN ELICEO		DOCUMENTOS: CC: 98502659				
F CARGO	CARGO	HAB	DPTO	DESCRIPCION DEL CARGO	CANT	VALOR	VALOR TOT	VLR RECO	VLR NO CUB	TRAN USUARIO
PROFESIONAL:	FAYIAN ALEJANDRO CORDON									
14/10/2015	21102	RX1105		Brazo perna rodilla fur homero ampo	1	47.000	47.000	47.000	0	7583513 Iamgomez
PROFESIONAL:	FAYIAN ALEJANDRO CORDON									
14/10/2015	21102	RX1105		Brazo perna rodilla fur homero ampo	1	47.000	47.000	47.000	0	7583510 Iamgomez
PROFESIONAL:	FAYIAN ALEJANDRO CORDON									
14/10/2015	21102	RX1105		Brazo perna rodilla fur homero ampo	1	47.000	47.000	47.000	0	7583507 Iamgomez
PROFESIONAL:	FAYIAN ALEJANDRO CORDON									
16/10/2015	21102	RX1105		Brazo perna rodilla fur homero ampo	1	47.000	47.000	47.000	0	7583125 Iamgomez
PROFESIONAL:	FAYIAN ALEJANDRO CORDON									
22/10/2015	21102	RX1105		Brazo perna rodilla fur homero ampo	1	47.000	47.000	47.000	0	7543392 Castano
PROFESIONAL:	FAYIAN ALEJANDRO CORDON									
TOTAL					5	235.000	235.000			
14/10/2015	21709	RX1105		Columna cervical dorsal o lumbar (asp	1	50.100	50.100	50.100	0	7583501 Iamgomez
14/10/2015	21709	RX1105		Columna cervical dorsal o lumbar (asp	1	50.100	50.100	50.100	0	7583500 Iamgomez
14/10/2015	21709	RX1105		Columna cervical dorsal o lumbar (asp	1	50.100	50.100	50.100	0	7583502 Iamgomez
14/10/2015	21709	RX1105		Columna cervical dorsal o lumbar (asp	1	50.100	50.100	50.100	0	7583503 Iamgomez
14/10/2015	21709	RX1105		Columna cervical dorsal o lumbar (asp	1	50.100	50.100	50.100	0	7583505 Iamgomez
14/10/2015	21709	RX1105		Columna cervical dorsal o lumbar (asp	1	50.100	50.100	50.100	0	7583507 Iamgomez
14/10/2015	21709	RX1105		Columna cervical dorsal o lumbar (asp	1	50.100	50.100	50.100	0	7583508 Iamgomez
TOTAL					7	350.700	350.700			
14/10/2015	21708	RX1105		Columna cervical dorsal o lumbar (asp	1	334.500	334.500	334.500	0	7583505 Iamgomez
PROFESIONAL:	JOSE FABIO MARIN CASTAÑO									
14/10/2015	21708	RX1105		Columna cervical dorsal o lumbar (asp	1	334.500	334.500	334.500	0	7583498 Iamgomez
TOTAL					2	669.000	669.000			
14/10/2015	21701	RX1105		Crneo simple	1	350.500	350.500	350.500	0	7583498 Iamgomez
PROFESIONAL:	JOSE FABIO MARIN CASTAÑO									
TOTAL					1	350.500	350.500			
14/10/2015	31122	RX1105		Extracciones articular cadera x rayon	1	90.200	90.200	90.200	0	7583511 Iamgomez
PROFESIONAL:	FAYIAN ALEJANDRO CORDON									
TOTAL					1	90.200	90.200			
14/10/2015	21101	RX1105		Mano dedos pu? (mu?ca) coco pla clav	1	35.300	35.300	35.300	0	7583514 Iamgomez
PROFESIONAL:	FAYIAN ALEJANDRO CORDON									
14/10/2015	21101	RX1105		Mano dedos pu? (mu?ca) coco pla clav	1	35.300	35.300	35.300	0	7583515 Iamgomez
PROFESIONAL:	FAYIAN ALEJANDRO CORDON									
15/10/2015	21101	RX1105		Mano dedos pu? (mu?ca) coco pla clav	1	35.300	35.300	35.300	0	7583514 Iamgomez
PROFESIONAL:	FAYIAN ALEJANDRO CORDON									
23/10/2015	21101	RX1105		Mano dedos pu? (mu?ca) coco pla clav	1	35.300	35.300	35.300	0	7543513 Castano
PROFESIONAL:	FAYIAN ALEJANDRO CORDON									
TOTAL					4	140.800	140.800			
14/10/2015	21714	RX1105		Pelvis	1	334.500	334.500	334.500	0	7583504 Iamgomez
PROFESIONAL:	JOSE FABIO MARIN CASTAÑO									
TOTAL					1	334.500	334.500			
14/10/2015	21105	RX1105		Pelvis cadera articulaciones porqo f	1	39.900	39.900	39.900	0	7583512 Iamgomez
TOTAL					1	39.900	39.900			
TOTAL IMAGENOLOGIA RADIOLOGICA							3.689.600			
CONSULTAS MEDICAS										
14/10/2015	39145	UA1101		Consulta de urgencias	1	42.300	42.300	42.300	0	7984125 molleco
TOTAL					1	42.300	42.300			
18/10/2015	39139	H1700		Consulta preanestésica	1	31.800	31.800	31.800	0	7584301 molleco
PROFESIONAL:	DIDIER DAVID POLO GUEZ									
TOTAL					1	31.800	31.800			
19/10/2015	39140	H1700		Interconsulta medica especializada am	1	41.000	41.000	41.000	0	7584323 molleco
PROFESIONAL:	JULIO SOLARTE REYIA									
TOTAL					1	41.000	41.000			
TOTAL CONSULTAS MEDICAS							115.100			
PROCEDIMIENTOS NO QUIRURGICOS										
24/10/2015	992426F	H1700		CURACION DE CUALQUIER TEJIDO O HERIDA	1	15.700	15.700	15.700	0	7622355 mlarma
PROFESIONAL:	MARIA DEL PILAR MONTAÑO LERMA									
TOTAL					1	15.700	15.700			
TOTAL PROCEDIMIENTOS NO QUIRURGICOS							15.700			





FISCALÍA
GENERAL DE LA NACIÓN

Cuenta No. 186519		PACIENTE: GARRIDO MOSQUERA RUBEN ELICEO		DOCUMENTOS: DC: 04502650						
F CARGO	CARGO	HAB	OPTO	DESCRIPCION DEL CARGO	CANT	VALOR	VALOR TOT	MLR RECO	MLR NO CUB	TRANSUARIO
15/10/2015	39214		CX1203	DERECHOS DE SALA Grupo 02	1	673.300	673.300	673.300	0	7504329 mg1
15/10/2015	39010		CX1203	ESPECIALISTA Grupo 12	1	421.500	421.500	421.500	0	7504655 mg1
PROFESIONAL:	MARCO ARBOLEDA HURTADO									
15/10/2015	39304		CX1203	MATERIALES GRUPOS 70-71-72-73	1	337.500	337.500	337.500	0	7504823 mg1
PROCEDIMIENTO:	15103 - Desbridamiento por lesión de tejidos profundos más del 5% área corporal									
VIA ACCESO:	MÚLTIPLE, MISMA VÍA, IGUAL ESPECIALIDAD									
15/10/2015	39105		CX1203	Derechos de Anestesiólogo	1	53.500	53.500	53.500	0	7504857 mg1
PROFESIONAL:	ANA CAROLINA VALLE POLO									
15/10/2015	39118		CX1203	Derechos de ayudante en cirugía	1	25.500	25.500	25.500	0	7504862 mg1
PROFESIONAL:	SANDRA PATRICIA SUAZA PERALTA									
15/10/2015	39005		CX1203	Derechos de Cirujano	1	95.700	95.700	95.700	0	7504920 mg1
PROFESIONAL:	MARCO ARBOLEDA HURTADO									
15/10/2015	39204		CX1203	Derechos de Sala en Cirugía	1	0	0	0	0	7504983 mg1
15/10/2015	39303		CX1203	MATERIALES GRUPOS 07-08-09	1	0	0	0	0	7504984 mg1
PROCEDIMIENTO:	13251 - Reducción abierta fractura codo y radio									
VIA ACCESO:	MÚLTIPLE, MISMA VÍA, IGUAL ESPECIALIDAD									
15/10/2015	39105		CX1203	Derechos de Anestesiólogo	1	53.500	53.500	53.500	0	7504975 mg1
PROFESIONAL:	ANA CAROLINA VALLE POLO									
15/10/2015	39118		CX1203	Derechos de ayudante en cirugía	1	25.500	25.500	25.500	0	7504977 mg1
PROFESIONAL:	SANDRA PATRICIA SUAZA PERALTA									
15/10/2015	39005		CX1203	Derechos de Cirujano	1	95.700	95.700	95.700	0	7504975 mg1
PROFESIONAL:	MARCO ARBOLEDA HURTADO									
15/10/2015	39203		CX1203	Derechos de Sala en Cirugía	1	0	0	0	0	7504978 mg1
15/10/2015	39303		CX1203	MATERIALES GRUPOS 07-08-09	1	0	0	0	0	7504979 mg1
TOTAL ACTO QUIRURGICO:							2.240.500	0	0	
ACTO QUIRURGICO							2.240.500	0	0	
PROCEDIMIENTO:	13200 - Drenaje quirúrgico secuestro de codo y radio									
VIA ACCESO:	MÚLTIPLE, MISMA VÍA, IGUAL ESPECIALIDAD									
21/10/2015	39105		CX1203	ANESTESIOLOGO Grupo 05	1	53.500	53.500	53.500	0	7551573 mg1
PROFESIONAL:	PAULA ANDREA MONTENEGRO LASPRILLA									
21/10/2015	39105		CX1203	ANESTESIOLOGO Grupo 05	1	53.500	53.500	53.500	0	7551573 mg1
PROFESIONAL:	PAULA ANDREA MONTENEGRO LASPRILLA									
21/10/2015	39119		CX1203	AYUDANTIA Grupo 02	1	23.400	23.400	23.400	0	7551573 mg1
PROFESIONAL:	SAMIRY HUSSEIN TALEB OSPINA									
21/10/2015	39119		CX1203	AYUDANTIA Grupo 02	1	23.400	23.400	23.400	0	7551574 mg1
PROFESIONAL:	SAMIRY HUSSEIN TALEB OSPINA									
21/10/2015	39210		CX1203	DERECHOS DE SALA Grupo 08	1	0	0	0	0	7551580 mg1
21/10/2015	39210		CX1203	DERECHOS DE SALA Grupo 08	1	0	0	0	0	7551575 mg1
21/10/2015	39005		CX1203	ESPECIALISTA Grupo 08	1	112.100	112.100	112.100	0	7551572 mg1
PROFESIONAL:	DAVID LONDOÑO OCAUPO									
21/10/2015	39005		CX1203	ESPECIALISTA Grupo 08	1	112.100	112.100	112.100	0	7551577 mg1
PROFESIONAL:	DAVID LONDOÑO OCAUPO									
21/10/2015	39303		CX1203	MATERIALES GRUPOS 07-08-09	1	0	0	0	0	7551581 mg1
21/10/2015	39303		CX1203	MATERIALES GRUPOS 07-08-09	1	0	0	0	0	7551576 mg1
PROCEDIMIENTO:	15102 - Desbridamiento por lesión superficial más del 5% área corporal									
VIA ACCESO:	MÚLTIPLE, MISMA VÍA, IGUAL ESPECIALIDAD									
21/10/2015	39103		CX1203	ANESTESIOLOGO Grupo 05	1	41.100	41.100	41.100	0	7551582 mg1
PROFESIONAL:	PAULA ANDREA MONTENEGRO LASPRILLA									
21/10/2015	39207		CX1203	DERECHOS DE SALA Grupo 05	1	0	0	0	0	7551587 mg1
21/10/2015	39003		CX1203	ESPECIALISTA Grupo 05	1	62.500	62.500	62.500	0	7551586 mg1
PROFESIONAL:	DAVID LONDOÑO OCAUPO									
21/10/2015	39302		CX1203	MATERIALES GRUPOS 02-03-04	1	0	0	0	0	7551588 mg1
PROCEDIMIENTO:	13472 - Osteosíntesis en tibia									
VIA ACCESO:	MÚLTIPLE, MISMA VÍA, IGUAL ESPECIALIDAD									
21/10/2015	39104		CX1203	ANESTESIOLOGO Grupo 05	1	73.400	73.400	73.400	0	7551583 mg1
PROFESIONAL:	PAULA ANDREA MONTENEGRO LASPRILLA									
21/10/2015	39117		CX1203	AYUDANTIA Grupo 06	1	32.400	32.400	32.400	0	7551584 mg1
PROFESIONAL:	SAMIRY HUSSEIN TALEB OSPINA									
21/10/2015	39208		CX1203	DERECHOS DE SALA Grupo 05	1	152.500	152.500	152.500	0	7551585 mg1
21/10/2015	39004		CX1203	ESPECIALISTA Grupo 05	1	123.700	123.700	123.700	0	7551582 mg1



DOCUMENTOS: CC: 98502659

F CARGO	CARGO	HAB	DPTO	DESCRIPCION DEL CARGO	CANT	VALOR	VALOR TOT	VLR RECO	VLR NO CUB	TRAN USUARIO
PROFESIONAL	DAVID LONDONO OCAMPO									
21/10/2015	39302		CX1203	MATERIALES GRUPOS 03-05-05	1	58.800	58.800	58.800	0	7551585 mgl
PROCEDIMIENTO:	13271 - Osteosíntesis en el brazo									
VIA ACCESO:	MULTIPLE, MISMA V.R. IGUAL ESPECIFICIDAD									
21/10/2015	39107		CX1203	ANESTESIOLOGO Grupo 09	1	155.300	155.300	155.300	0	7551586 mgl
PROFESIONAL:	PAULA ANDREA MONTENEGRO LASPARRILLA									
21/10/2015	39120		CX1203	AYUDANTE Grupo 09	1	75.000	75.000	75.000	0	7551587 mgl
PROFESIONAL:	SAMIRY HUSSEIN TALEB OSPINA									
21/10/2015	39211		CX1203	DERECHOS DE SALA Grupo 09	1	423.200	423.200	423.200	0	7551588 mgl
21/10/2015	39007		CX1203	ESPEQUELETA Grupo 09	1	274.100	274.100	274.100	0	7551589 mgl
PROFESIONAL:	DAVID LONDONO OCAMPO									
21/10/2015	39303		CX1203	MATERIALES GRUPOS 07-09-09	1	213.100	213.100	213.100	0	7551590 mgl
PROCEDIMIENTO:	13930 - Sutura de fascia y/o músculo y tendón									
VIA ACCESO:	MULTIPLE, MISMA V.R. IGUAL ESPECIFICIDAD									
21/10/2015	39103		CX1203	ANESTESIOLOGO Grupo 05	1	41.100	41.100	41.100	0	7551591 mgl
PROFESIONAL:	PAULA ANDREA MONTENEGRO LASPARRILLA									
21/10/2015	39207		CX1203	DERECHOS DE SALA Grupo 05	1	0	0	0	0	7551592 mgl
21/10/2015	39003		CX1203	ESPEQUELETA Grupo 05	1	62.900	62.900	62.900	0	7551593 mgl
PROFESIONAL:	DAVID LONDONO OCAMPO									
21/10/2015	39302		CX1203	MATERIALES GRUPOS 04-05-05	1	0	0	0	0	7551594 mgl
PROCEDIMIENTO:	13212 - Extracción quirúrgica de material de osteosíntesis en antebrazo									
VIA ACCESO:	MULTIPLE, MISMA V.R. IGUAL ESPECIFICIDAD									
21/10/2015	39103		CX1203	ANESTESIOLOGO Grupo 05	1	41.100	41.100	41.100	0	7551595 mgl
PROFESIONAL:	PAULA ANDREA MONTENEGRO LASPARRILLA									
21/10/2015	39207		CX1203	DERECHOS DE SALA Grupo 05	1	0	0	0	0	7551596 mgl
21/10/2015	39003		CX1203	ESPEQUELETA Grupo 05	1	62.900	62.900	62.900	0	7551597 mgl
PROFESIONAL:	DAVID LONDONO OCAMPO									
21/10/2015	39302		CX1203	MATERIALES GRUPOS 04-05-05	1	0	0	0	0	7551598 mgl
TOTAL ACTO QUIRURGICO						2.580.800				
ACTO QUIRURGICO										
PROCEDIMIENTO:	15103 - Desbridamiento por lesión en tejidos profundos más del 5 área corporal									
VIA ACCESO:	MULTIPLE, MISMA V.R. IGUAL ESPECIFICIDAD									
27/10/2015	39105		CX1203	Derechos de Anestesiólogo	1	85.300	85.300	85.300	0	7555510 mgl
PROFESIONAL:	ANA CAROLINA VALLE POLO									
27/10/2015	39105		CX1203	Derechos de Anestesiólogo	1	55.900	55.900	55.900	0	7555511 mgl
PROFESIONAL:	ANA CAROLINA VALLE POLO									
27/10/2015	39118		CX1203	Derechos de ayudante en cirugía	1	39.200	39.200	39.200	0	7555512 mgl
PROFESIONAL:	JOHN ALEXANDER MEJENDOZA DIAZ									
27/10/2015	39118		CX1203	Derechos de ayudante en cirugía	1	25.500	25.500	25.500	0	7555513 mgl
PROFESIONAL:	JOHN ALEXANDER MEJENDOZA DIAZ									
27/10/2015	39005		CX1203	Derechos de Cirujano	1	145.000	145.000	145.000	0	7555514 mgl
PROFESIONAL:	CARLOS ARTURO LEMOS TORRES									
27/10/2015	39005		CX1203	Derechos de Cirujano	1	85.700	85.700	85.700	0	7555515 mgl
PROFESIONAL:	CARLOS ARTURO LEMOS TORRES									
27/10/2015	39209		CX1203	Derechos de Sala en Cirugía	1	0	0	0	0	7555516 mgl
27/10/2015	39209		CX1203	Derechos de Sala en Cirugía	1	181.300	181.300	181.300	0	7555517 mgl
27/10/2015	39203		CX1203	MATERIALES GRUPOS 07-09-09	1	159.800	159.800	159.800	0	7555518 mgl
PROCEDIMIENTO:	13101 - Drenaje quirúrgico de secreción de líquido									
VIA ACCESO:	MULTIPLE, MISMA V.R. IGUAL ESPECIFICIDAD									
27/10/2015	39103		CX1203	ANESTESIOLOGO Grupo 05	1	132.500	132.500	132.500	0	7555519 mgl
PROFESIONAL:	ANA CAROLINA VALLE POLO									
27/10/2015	39113		CX1203	AYUDANTE Grupo 05	1	58.800	58.800	58.800	0	7555520 mgl
PROFESIONAL:	JOHN ALEXANDER MEJENDOZA DIAZ									
27/10/2015	39210		CX1203	DERECHOS DE SALA Grupo 05	1	397.800	397.800	397.800	0	7555521 mgl
27/10/2015	39005		CX1203	ESPEQUELETA Grupo 05	1	224.200	224.200	224.200	0	7555522 mgl
PROFESIONAL:	CARLOS ARTURO LEMOS TORRES									
27/10/2015	39303		CX1203	MATERIALES GRUPOS 07-09-09	1	213.100	213.100	213.100	0	7555523 mgl
TOTAL ACTO QUIRURGICO						1.815.900				
ACTO QUIRURGICO										
PROCEDIMIENTO:	15102 - Desbridamiento por lesión superficial más del 5% área corporal									



FISCALÍA
GENERAL DE LA NACIÓN

CUENTA No.: 186519

PACIENTE: GARRIDO MOSQUERA RUBEN ELISEO

DOCUMENTOS: CC: 88502550

FECHA	CARGO	HAB	DEPTO	DESCRIPCION DEL CARGO	CANT	VALOR	VALOR TOT	VLG RECO	VLG NO CUE	TRANS	USUARIO
VIA ACCESO:	MULTIPLE, MISMA VR, GUAL ESPECIALIDAD										
8/11/2015	38103		CX1203	ANESTESIOLOGO Grupo 05	1	41.100	41.100	41.100	0	7777040	mgf
PROFESIONAL:	ANA CAROLINA VALLE POLO										
8/11/2015	38207		CX1203	DERECHOS DE SALA Grupo 05	1	0	0	0	0	7777040	mgf
8/11/2015	38003		CX1203	ESPECIALISTA Grupo 05	1	82.800	82.800	82.800	0	7777040	mgf
PROFESIONAL:	JOAQUIN ALBERTO CUELLO SUAREZ										
8/11/2015	38302		CX1203	MATERIALES GRUPOS 04-05-06	1	0	0	0	0	7777041	mgf
PROCEDIMIENTO:	15103 - Desbridamiento por lesion de tejidos profundos mas del 5 area corporal										
VIA ACCESO:	MULTIPLE, MISMA VR, GUAL ESPECIALIDAD										
8/11/2015	38105		CX1203	Derechos de Anestesiologo	1	113.800	113.800	113.800	0	7777040	mgf
PROFESIONAL:	ANA CAROLINA VALLE POLO										
8/11/2015	38118		CX1203	Derechos de ayudante en cirugía	1	50.800	50.800	50.800	0	7777040	mgf
PROFESIONAL:	JONATHAN VARGAS BENITES										
8/11/2015	38005		CX1203	Derechos de Cirujano	1	193.800	193.800	193.800	0	7777040	mgf
PROFESIONAL:	JOAQUIN ALBERTO CUELLO SUAREZ										
8/11/2015	38209		CX1203	Derechos de Sala en Cirugía	1	382.800	382.800	382.800	0	7777041	mgf
8/11/2015	38303		CX1203	MATERIALES GRUPOS 07-08-09	1	213.100	213.100	213.100	0	7777042	mgf
PROCEDIMIENTO:	15230 - Injerto de piel en área especial incluye cara cuello gntales platis de parénquima de la zona (no incluye dedos)										
VIA ACCESO:	MULTIPLE, MISMA VR, GUAL ESPECIALIDAD										
8/11/2015	38104		CX1203	ANESTESIOLOGO Grupo 05	1	49.000	49.000	49.000	0	7777044	mgf
PROFESIONAL:	ANA CAROLINA VALLE POLO										
8/11/2015	38117		CX1203	AYUDANTIA Grupo 05	1	21.500	21.500	21.500	0	7777045	mgf
PROFESIONAL:	JONATHAN VARGAS BENITES										
8/11/2015	38208		CX1203	DERECHOS DE SALA Grupo 05	1	0	0	0	0	7777045	mgf
8/11/2015	38004		CX1203	ESPECIALISTA Grupo 05	1	82.800	82.800	82.800	0	7777043	mgf
PROFESIONAL:	JOAQUIN ALBERTO CUELLO SUAREZ										
8/11/2015	38302		CX1203	MATERIALES GRUPOS 04-05-06	1	0	0	0	0	7777047	mgf
TOTAL ACTO QUIRURGICO							1.190.800				

DESCARGO DE MEDICAMENTOS

0101020393	H1700	CAREMAZEPIA 200MG TABLETAS	10 TAB	592	5.920	5.920	0
0101021274	H1700	AMITRIPTILINA 25MG TABLETAS	10 TAB	237	2.370	2.370	0
0101021276	H1700	BISACODILO 5MG TABLETAS	14 TAB	240	3.360	3.360	0
0101021281	H1700	CEFALOTINA 1G SOLUCION INYECTABLE	21 AM	7.800	163.800	163.800	0
0101021284	H1700	GABAPENTIN 300MG CAPSULAS	18 CAP	719	12.942	12.942	0
0102010215	UA1101	DIPIRIDA CLORHIDRATO 100 MG/ML SOL	1 ALI	6.500	6.500	6.500	0
0103010344	H1700	TRAMADOL CLORHIDRATO 50MG SOLUCION 75	74 ALI	1.705	124.342	124.342	0
0102010395	H1700	RANITIDINA 50 MG/2 ML SOLUCION INYECT	24 ALI	1.200	28.800	28.800	0
0102010756	H1700	MORFINA 10MG/ML SOLUCION INYECTABLE	5 ALI	18.148	90.740	90.740	0
0102011189	H1700	PIPERACILINA-TAZOBACTAM 4G + 0.5G POL	43 ALI	16.274	7.150.742	7.150.742	0
0102011173	H1700	DIPYRIDA MAGNESICA 2G/5 ML SOLUCION	123 ALI	3.193	394.320	394.320	0
0102011192	H1700	ENOXAPARINA SODICA 40 MG/ML SOLUCION	15 ALI	33.364	500.460	500.460	0
0102011198	UA1101	INDAZOLAM 120MG/ML SOLUCION INYECTABE	1 ALI	9.800	9.800	9.800	0
0102051014	H1700	CLORURO DE SODIO 0.9% BOLSA X 1000 ML	27 BOLSA	3.007	78.251	78.251	0
0204040235	H1700	CATETER INTRAVENOSO No 20	1 UNO	2.576	2.576	2.576	0
0204040251	H1700	LLAVE DE 3 VRS DESECHABLE	3 UNO	3.118	9.354	9.354	0
0204040280	H1700	LANCETAS DESECHABLES	48 UNO	580	27.312	27.312	0
0204040335	H1700	CATETER INTRAVENOSO No 18	10 UNO	2.576	41.216	41.216	0
0204040525	UA1101	JERINGA DESECHABLE DE 5 ML	1 UNO	475	475	475	0
0204040527	H1700	JERINGA INSULINA 1ML	84 UNO	670	56.280	56.280	0
0204040733	H1700	VENDA ALGODON LAM. 4X5	2 UNO	2.460	4.920	4.920	0
0204040744	H1700	VENDA ELASTICA 5X5	5 UNO	3.717	18.585	18.585	0
0204040745	UA1101	VENDA ELASTICA 5X5	5 UNO	4.581	22.905	22.905	0
0204041533	H1700	EQUIPO BURETROL DE 150 ML	11 UNO	5.503	60.500	60.500	0
0204041535	H1700	EQUIPO ADMINISTRACION DE SOLUCIONES M	10 UNO	1.531	15.310	15.310	0
0204041536	H1700	EQUIPO EXTENSION DE ANESTESIA R-33	9 UNO	5.103	45.927	45.927	0
0204041552	H1700	JERINGA DESECHABLE DE 10 ML	175 UNO	535	93.625	93.625	0
0204041578	H1700	EQUIPO ADMINISTRACION DE SANGRE	2 UNO	8.702	17.404	17.404	0
0204041584	H1700	TIRAS PARA GLUCOMETRIA ONE TOUCH SURE	49 UNO	2.556	124.244	124.244	0
0204042434	H1700	GASA VASELINADA 3 X 3 (7.5 X 7.5)	8 UNO	2.120	16.960	16.960	0
FARMACIA PPAL						3.251.332	



FISCALÍA
GENERAL DE LA NACIÓN

CUENTA No.: 188519

PACIENTE: GARRIDO MOSQUERA RUBEN ELISEO

DOCUMENTOS: CC: 98502559

F CARGO	CARGO	HAB	DFTO	DESCRIPCION DEL CARGO	CAJIT	VALOR	VALOR TOT	VLR RECO	VLR NO CUB	TRAN USUARIO
0102010185			CX1203	RES FENITANIL 2 MG POLVO LIOFILIZADO	1 PR	51.500	51.500	51.500	0	
0102011197			CX1203	FENITANIL 35 MG/ML SOLUCION IV	1 ALI	17.300	17.300	17.300	0	
0204040827			CX1203	CABESTILLO BOLSA TALLA XL	1 UND	11.570	11.570	11.570	0	
0204041211			CX1203	BAPOVULADOR RODILLA TALLA XL	1 UND	58.950	58.950	58.950	0	
0204041515			CX1203	WFOVAC CARSTER 1000CC	2 UND	1.247.032	2.494.064	2.494.064	0	
0204042822			CX1203	TRAC WHITEFOAM 15 X 15 CMS	2 UND	1.044.812	2.089.624	2.089.624	0	
0204042829			CX1203	4 POSITO GRANFOAM DRESSING PEQUEÑO	2 UND	528.100	1.056.200	1.056.200	0	
FARMACIA CIRUGIA							5.818.466			
0102011923			RX1105	OPRCH DA 300MG/50ML (ULTRAVIST)	3 ALI	99.000	298.000	298.000	0	
IMAGENIOLOGIA							258.000			
0202021430			CX1203	TORNILLO DE BLOQUEO 3.5 X 18MM TITANIO	3 UND	550.000	1.650.000	1.650.000	0	
0202023030			CX1203	ROTULA PORTA SCHANZ 8 MM	8 UND	1.235.000	9.880.000	9.880.000	0	
0202023057			CX1203	PLACA COMPRESION Y BLOQ 3.5 X 6 CRF	1 UND	5.534.000	5.534.000	5.534.000	0	
0202023167			CX1203	TORNILLO CORTICAL 3.5 X 18	1 UND	320.000	320.000	320.000	0	
0202023552			CX1203	CLAVO INTRAMEDULAR DE TIER 120 GEN D	1 UND	5.555.500	5.555.500	5.555.500	0	
0202023843			CX1203	TORNILLO DE BLOQUEO CLAVO INTRAMEDULA	1 UND	650.000	650.000	650.000	0	
0202023889			CX1203	64RRA CONECTORA 8 MM X 220 MM	2 UND	487.500	975.000	975.000	0	
0202023780			CX1203	TORNILLO BLOQ CLAVO UNIVERSAL 4.5 X 3	1 UND	650.000	650.000	650.000	0	
0202023797			CX1203	TORNILLO DE BLOQUEO CLAVO INTRAMEDULA	1 UND	650.000	650.000	650.000	0	
0202024129			CX1203	CLAVO SCHANZ 4.0 X 100	4 UND	122.500	490.000	490.000	0	
0202024205			CX1203	TORNILLO CORTICAL 3.5 X 20 TITANIO	1 UND	320.000	320.000	320.000	0	
0202024233			CX1203	TORNILLO CORTICAL 3.5 X 22 TITANIO	1 UND	320.000	320.000	320.000	0	
0202024497			CX1203	TORNILLO BLOQUEADO 3.5 X 20 PUNTA FIN	1 UND	650.000	650.000	650.000	0	
0202024510			CX1203	TORNILLO BLOQ CLAVO UNIVERSAL 4.5 X 4	1 UND	650.000	650.000	650.000	0	
0202025057			CX1203	CLAVOS DE KIRSCHNER 3.0 X 230	1 UND	84.730	84.730	84.730	0	
II OSTEOSINTESIS							25.150.230			
TOTALS DESCARGO DE MEDICAMENTOS							43.548.248			
TOTAL DE CARGOS										
TOTAL DE MEDICAMENTOS E RISUNOS										23.084.600

23.084.600
43.548.248

HABITACIONES

TARIF.	CARGO	DESCRIPCION	PRECIO	CANTIDAD	TOTAL
0013	38232	Habitación bpersonal	135.976	5	1.131.825
0013	38232	Habitación bpersonal	135.976	2	1.131.825
0013	38232	Habitación bpersonal	135.976	10	1.329.726
0013	38232	Habitación bpersonal	135.976	7	1.376.832
TOTAL ESTANCIA					2.712.334

PAQUETES

IMAGENIOLOGIA RADIOLOGICA										
15/10/2015	21502	CX1203	Portales con fluoroscopia y/o intens	1	135.100	135.100	135.100	0	7504887	mgf
PROFESIONAL: MARCELO AREOLEDA HURTADO				1		135.100				
TOTAL						135.100				
TOTAL IMAGENIOLOGIA RADIOLOGICA							135.100			
ACTO QUIRURGICO										
PROCEDIMIENTO: 13200 - Drenaje curativo de sequestración de cístico o quiste										
VIA ACCESO: MULTIPLE, MISMA VR, IGUAL ESPECIFICIDAD										
15/10/2015	38303	CX1203	MATERIALES GRUPOS 07-08-09	1	0	0	0	0	7504884	mgf
15/10/2015	38303	CX1203	MATERIALES GRUPOS 07-08-09	1	0	0	0	0	7504873	mgf
TOTAL				2		0				
TOTAL ACTO QUIRURGICO							0			
ACTO QUIRURGICO										
PROCEDIMIENTO: 18103 - Desbridamiento por laceración de tejidos profundos mas del 5 area corporal										
VIA ACCESO: MULTIPLE, MISMA VR, IGUAL ESPECIFICIDAD										
27/10/2015	38303	CX1203	MATERIALES GRUPOS 07-08-09	1	0	0	0	0	7505203	mgf
TOTAL				1		0				
TOTAL ACTO QUIRURGICO							0			
TOTAL DE CARGOS:										135.100





RESUMEN EGRESO

PACIENTE: RUBEN ELICEO GARRIDO MOSQUERA		IDENTIFICACION: CC 98502659	HC: 98502659 - CC
FECHA DE NACIMIENTO: 24/9/1965	EDAD: 50 Años	SEXO: M	TIPO AFILIADO: Otro
RESIDENCIA: CASA 2 GUAYACANES	QUINDIO-LA TEBADA	TELEFONO: 3128504016	
NOMBRE ACOMPAÑANTE:	PARENTESCO:	TELEFONO:	
FECHA INGRESO: 14/10/2015 - 22:03:00	FECHA EGRESO: 12-11-2015 05:25 PM	CAMA: OA1142	
DEPARTAMENTO: H1700 - HOSPITALIZACION 7 PISO	SERVICIO: HOSPITALARIO		
CLIENTE: CAFESALUD EPS	PLAN: CAFESALUD EPSS 2015		

DATOS DEL INGRESO

- MOTIVO CONSULTA
VIENE REMITIDO DEL HOSPITAL BUGA LA GRANDE
- ESTADO GENERAL Y ENFERMEDAD ACTUAL ACTUAL
PACIENTE DE QUIEN VIENE REMITIDO, DEBIDO QUE EL DIA DE HOY A LAS 14 HORAS FUE ARROYADO POR VEHICULO EL CUAL LE GENERO POLITRAUMA REFIERE CEFALEA GLOBAL, CERVICLAGIA, PRESENTA HERIDA A NIVEL DE MIEMBRO SUPERIOR IZQUIERDO CON LIMITACION PARA SU MOVILIDAD, TRAUMA NIVEL DE MIEMBRO INFERIOR IZQUIERDO REMITEN PARA ESTUDIOS PERTINENTE VALORACION POR TRAUMATOLOGIA

- ANTECEDENTES PERSONALES
PATOLOGICOS
DIABETES : SI - DIABETES MELLITUS
RECIBE MEDICACION : SI - METFORMINA POR 850 X2

■ EXAMEN FISICO

SISTEMA	HALLAZGO
---------	----------

- APOYOS DIAGNOSTICOS
(POS) RADIOGRAFIA DE PIERNA AP Y LATERAL,
(POS) RADIOGRAFIA DE ANTEBRAZO,
(POS) GLUCOSA EN SUERO, L.C.R. U OTRO FLUIDO DIFERENTE A ORINA,
(POS) HEMOCLASIFICACION GRUPO ABO, DIRECTA O GLOBULAR POR MICROTECNICA +,
(POS) PROCESAMIENTO DE LA UNIDAD DE GLOBULOS ROJOS O ERITROCITOS LEUCORREDUCIDOS O DELEUCOCITADOS +,
(POS) TOMOGRAFIA DE COLUMNA CERVICAL, DORSAL O LUMBAR (ESPACIO ADICIONAL),
(POS) PRUEBA DE COMPATIBILIDAD, CRUZADA MAYOR POR MICROTECNICA,
(POS) CURACION DE LESION EN PIEL O TEJIDO CELULAR SUBCUTANEO,
(POS) RADIOGRAFIA DE CODO,
(POS) HEMOGRAMA IV [HEMOGLOBINA, HEMATOCRITO, RECUENTO DE ERITROCITOS, INDICES ERITROCITARIOS, LEUCOGRAMA, RECUENTO DE PLAQUETAS, INDICES PLAQUETARIOS Y MORFOLOGIA ELECTRONICA E HISTOGRAMA] METODO AUTOMATICO,
(POS) TIEMPO DE PROTROMBINA [PT],
(POS) RADIOGRAFIA DE FEMUR AP Y LATERAL,
(POS) PROCESAMIENTO DE LA UNIDAD DE GLOBULOS ROJOS O ERITROCITOS FILTRADOS PREALMACENAMIENTO,
(POS) TOMOGRAFIA AXIAL COMPUTARIZADA DE CRANEO SIMPLE,
(NO POS) ANGIOTAC DE MIEMBROS SUPERIORES,
(POS) NITROGENO UREICO [BUN],
(POS) HEMOCLASIFICACION GRUPO ABO, INVERSA O SERICA POR MICRO-TECNICA,
(POS) TOMOGRAFIA AXIAL COMPUTARIZADA DE PELVIS,
(POS) RADIOGRAFIA DE RODILLA AP, LATERAL,
(POS) PROCESAMIENTO DE LA UNIDAD DE PLASMA FRESCO,
(POS) HEMOCLASIFICACION FACTOR RH [FACTOR D] POR MICROTECNICA,
(POS) CREATININA EN SUERO, ORINA U OTROS,
(POS) TOMOGRAFIA AXIAL COMPUTARIZADA DE COLUMNA SEGMENTOS CERVICAL, TORACICO, LUMBAR Y/O SACRO, POR CADA NIVEL (TRES ESPACIOS),
(POS) APLICACION DE LA UNIDAD DE GLOBULOS ROJOS O ERITROCITOS,
(POS) RADIOGRAFIA DE CADERA O ARTICULACION COXO-FEMORAL (AP, LATERAL) +,
(POS) CONSULTA DE CONTROL O SEGUIMIENTO POR MEDICINA ESPECIALIZADA,
(POS) TIEMPO DE TROMBOPLASTINA PARCIAL [PTT],
(POS) TERAPIA DE PRESION NEGATIVA VAC,
(POS) SEQUESTRECTOMIA, DRENAJE, DESBRIDAMIENTO DE RADIO O CUBITO (91),



ANTECEDENTES:
 PATOLOGICOS: DM2
 FARMACOS: METFORMINA 850MG/2 TAB /DIA
 ALERGICOS: NO REFIERE
 TOXICOS: NO REFIERE
 FLIA/MADRE FALLECION A 68 AÑOS, POR IRC
 REVISION SINTOMAS POR SISTEMAS: NO REFIE

EA: PACIENTE DE 50 AÑOS, QUIEN EL DIA 14/10/15 PRESENTA ACCIDENTE DE TRANSITO MOTO VS CAMION, CON TRAUMA EN MIEMBRO SUPERIOR IZQ Y MIEMBRO INFERIOR IZQ. HERIDA EN ANTEBRAZO IZQ. MANEJO INICIAL DE URGENCIAS EN BUGLAGRANDE LAVADO Y SUTURA+ INMOVILIZACION REMITEN PARA MANEJO POR ORTOPEDIA ES VALORADO POR ESPECIALIDAD CON RX ANTEBRAZO IZQ FRACTURA DIAFISIS DE RADIO Y CUBITO IZQ. RX BRAZO IZQ NO FRACTURAS NI LUXACIONES. RX PELVIS NO FRACTURAS NI LUXACIONES A NIVEL SACROILIACO, COXOFEMORAL NI ACETABULAR. RX FEMUR IZQ NO FRACTURAS NI LUXACIONES A NIVEL DE CADERA, DIAFISIS NI FEMUR DISTAL. RX RODILLA Y PIERNA IZQ FRACTURA COMUNITA DE ROTULA IZQ FX SEGMENTARIA DE TIBIA Y PERONE IZQ. CON INDICACION QUIRURGICA POR LO CUAL LLEVAN A CIRUGIA DONDE REALIZAN: POP LAVADO+ DEBRIDAMIENTO+ RA+ OTS DE FX DE TIBIA IZQUIERDA, PROCEDIMIENTO REALIZADO SIN IZQUIERDO, POP LAVADO+ DEBRIDAMIENTO+ RA+ OTS DE FX DE TIBIA IZQUIERDA, PROCEDIMIENTO REALIZADO SIN COMPLICACIONES, CON INDICACION DE MANEJO ANTIBIOTICO, Y PROGRAMAR LAVADO DE RADIO Y OTS DE ROTULA

MD. ASISTENCIAL CLAUDIA GONZALEZ
 MARCO AURELIO RAMOS
 57 AÑOS
 ORIGEN: FLORIDA// VALLE DEL CAUCA
 RESIDENCIA: VEREDA OBANDO// GUACHENEN// CAUCA
 OCUPACION: OFICIOS VARIOS
 MC: " SE ME ENREDÓ EL DEDO"

DESCRIPCION EVOL: 2015-10-16 02:20 AM--**INGRESO A HOSPITALIZACION PISO 7 **

FX EXPUESTA DE RADIO Y CUBITO IZQUIERDOS EN 48-72 HORAS
 REQUIERE 2 TIEMPO QUIRURGICO DE REDUCCION ABIERTA Y OTS DE ROTULA, ADEMAS, NUEVO LAVADO QUIRURGICO DE CONTINUAR ANTIBIOTICOTERAPIA EV
 PLAN, HOSPITALIZAR
 DESCRIPCION EVOL: 2015-10-15 08:47 PM--POP SIN COMPLICACIONES
 URGENCIAS
 MANEJO, SE EXPLICA CLARAMENTE A PACIENTE QUIEN AFIRMA ENTENDER Y ACETA PENDIENTE LLAMADO DE S, DE DESCARTAR LESIONES VASCULARES, UNA VEZ EL MISMO SE CONTINUARA CONDUCTA POR EL MOMENTO CONTINUA PARA HEMODINAMICAMENTE ESTABLE, NO SANGRADO ACTIVO, SE ENCUENTRA A LA ESPERA DE TOA DE AGIOTAC PARA PACIENTE PREVIAMENTE VALORADO POR EL SERVICIO DE ORTOPEDIA EN EL MOMENTO EN BUENAS CONDICIONES
 DESCRIPCION EVOL: 2015-10-15 10:34 AM--DX:
 FX DE DIAFISIS DE RADIO Y CUBITO IZQ EXPUESTA G111A FX SEGMENTARIA DE TIBIA Y PERONE COMUNITA IZQ. ROTULA IZQ FAVOR TOMAR AGIOTAC PARA DESCARTAR LESIONES VASCULARES ASOCIADAS A SUS FRACTURAS. PEND LLAMADO DE S DE DESCRIPCION EVOL: 2015-10-15 02:00 AM--ORTOPEDIA

CLAVO BLOQUEADO DE TIBIANEOGEN Y OBENQUE EN ROTULA DEJAR ATB EV. ANALGESIA NVO.
 ROTULA IZQ. PLAN: LLEVAR A CIRUGIA PARA LAVADO Y CURETAGE DE RADIO Y CUBITO FIJACION CON PLACAS LCP 3.5MM, DX FX DIAFISIS DE RADIO Y CUBITO IZQ EXPUESTA G111A FX SEGMENTARIA DE TIBIA Y PERONE IZQ FRACTURA COMUNITA CREDITO.
 MOVILIZA DEDOS. M INF IZQ INMOVILIZADO CON FERULA NO HERIDAS PENETRANTES. NO SANGRADO. DISTAL PRESENTE. EF M SUP IZQ HERIDA CARA ANTERIOR DE ANTEBRAZO SUTURADA SIN SANGRADO ACTIVO LLENADO DISTAL PRESENTE. IZQ FX SEGMENTARIA DE TIBIA Y PERONE IZQ.
 LUXACIONES A NIVEL DE CADERA, DIAFISIS NI FEMUR DISTAL. RX RODILLA Y PIERNA IZQ FRACTURA COMUNITA DE ROTULA NO FRACTURAS NI LUXACIONES A NIVEL SACROILIACO, COXOFEMORAL NI ACETABULAR. RX FEMUR IZQ NO FRACTURAS NI RX ANTEBRAZO IZQ FRACTURA DIAFISIS DE RADIO Y CUBITO IZQ. RX BRAZO IZQ NO FRACTURAS NI LUXACIONES. RX PELVIS BUGLAGRANDE LAVADO Y SUTURA+ INMOVILIZACION REMITEN PARA MANEJO POR ORTOPEDIA
 ACCIDENTE DE TRANSITO TRAUMA M SUP IZQ Y M INF IZQ. HERIDA EN ANTEBRAZO IZQ. MANEJO INICIAL DE URGENCIAS EN DESCRIPCION EVOL: 2015-10-15 01:59 AM--ORTOPEDIA

DATOS DE LA EVOLUCION

(POS) RADIOGRAFIA DE CADERA COMPARATIVA+
 (POS) ANTICUERPOS IRRREGULARES, DETECCION [RASTREO O RM] CON CELULAS I Y II, O I, II Y III, EN TUBO,
 (POS) RADIOGRAFIA DE HUMERO
 DATOS DE LA EVOLUCION
 CODIGO
 DIAGNOSTICO
 TRAUMATISMOS MULTIPLES, NO ESPECIFICADOS
 TIPO DIAGNOSTICO
 PRIMARIO
 IMPRESION DIAGNOSTICA P

35

EXAMEN FISICO:

ENCUENTRO PACIENTE EN CAMA, ALERTA, TRANQUILO, SIN SIGNOS DE DIFICULTAD RESPIRATORIA, CON SIGNOS VITALES: TA: 132/78MMHG. FC: 97LPM, FR: 18 RPM, SATO2: 97 %, T: 36°C, GLUCOMETRIA: 206MG/DL NORMOCEFALO, OJOS: ESCLERAS ANICTERICAS, CONJUNTIVAS ROSADAS, CAVIDAD ORAL HIDRATADA, CUELLO: MOVIL, SIMETRICO, SIN MASAS, NI ADENOPATIAS. TORAX NORMOEXPANSIBLE. C/P: RUIDOS CARDIACOS RITMICOS DE BUENA INTENSIDAD, NO SOPLOS, AMBOS CAMPOS PULMONARES CON MURMULLO VESICULAR PRESENTE, SIN RUIDOS SOBREAGREGADOS, ABDOMEN: BLANDO DEPRESIBLE NO DOLOROSO A LA PALPACION. NO MASAS, NI MEGALIAS. PERSISTALTISMO PRESENTE, SIN SIGNOS DE IRRITACION PERITONEAL, G/U DIURESIS ESPONTANEA. EXTREMIDADES: MIEMBRO SUPERIOR IZQUIERDO CON TUTRO EXTERNO, + VENDAJE ELASTICO. MIEMBRO INFERIOR IZQ CON VENDAJE ELASTICO, SIN ESTIGMAS DE SANGRADO, PULSO PEDIO PRESENTE. RESTO DE EXTREMIDADES MOVILES, SIMETRICAS, NO EDEMA, PULSOS PERIFERICOS PRESENTES; SNC: ORIENTADO EN TIEMPO, LUGAR Y PERSONA, SIN DEFICIT APARENTE. GLASGOW 15/15

****PARACLINICOS: 15/10/2015**

CH: LEUCO: 10.050 NEUT: 86.5%, LINFO: 6.7%, HB: 12., HCTO: 35.4, PLT: 198.000

PT: 14.4, PTT: 22, INR: 1.1

CR: 1.

GLICEMIA: 171

****ANGIOTAC MIEMBRO SUPERIOR IZQUIERDO**

HALLAZGOS.

LA ARTERIA AXILAR, BRAQUIAL Y ULNAR TIENE CALIBRE Y RECORRIDO NORMAL. OPACIFICACION ADECUADAMENTE. NO SE IDENTIFICAN IMAGENES COMPATIBLES CON OCLUSION, SEUDOANEURISMA O FISTULA ARTERIO VENOSA. EXISTE OCLUSION DE LA ARTERIA RADIAL DESDE SU TERCIO PROXIMAL VISUALIZANDOSE OPACIFICACION EN SU TERCIO DISTAL PROBABLEMENTE POR FLUJO RETROGRADO DADO POR EL ARCO PALMAR. FRACTURA CONMINUTA DE LA DIAFISIS PROXIMAL DE RADIO Y ULNA. EDEMA Y ENFISEMA EN TEJIDOS BLANDOS.

OPINION.

1-OCLUSION TRAUMATICA DE LA ARTERIA RADIAL IZQUIERDA EN SU TERCIO PROXIMAL

**** DESCRIPCION QX:**

PREVIA ASEPSIA Y ANTISEPSIA 1-VIA SE OBSERVA FRACTURA EXPUESTA GRADO IIIC DE RADIO Y CUBITO IZQUIERDO, LESION DE MULTIPLES TENDONES FLEXORES DE ANTEBRAZO, LESION DE VENA MEDIAL DE ANTEBRAZO, SOSPECHA DE LESION NEUROLOGICA. REALIZANDO LAVADO EXHAUSTIVO DE FRACTURA ABIERTA DE RADIO Y CUBITO, CUERTAJE Y SECUETRECTOMIA DE AREA CRUENTA DE FRACTURA DE RADIO Y CUBITO, AMPLIO DESBRIDAMIENTO DE TEJIDO DESVITALIZADO SE REDUCE LA FRACTURA DE CUBITO Y SE FIJA CON CLAVO DE KIRSCHNER DE 3.0MM, REDUCCION DE FRACTURA DE RADIO Y FIJACION CON TUTOR EXTERNO (02 BARRAS CONECTORAS DE 8.0X280MM, 04 CLAVOS DE SCHANZ 4X100 R32, 08 ROTULAS PORTASCHANZ DE 8 MM, COMPROBACION RADIOLOGICA CON INTENSIFICADOR DE IMAGENES, LAVADO EXHAUSTIVO, CIERRE DE PIEL CON PUNTOS DE AFRONTAMIENTO, CURACION 2-VIA INCISION EN REGION INFRAROTULIANA, DISECCION POR PLANOS, HASTA ENCONTRAR FRACTURA SEGMENTARIA DE TIBIA IZQUIERDA, FRACTURA CONMINUTA INTRARTICULAR DE ROTULA IZQUIERDA, SE REDUCE LA FRACTURA DE TIBIA Y SE FIJA CON CLAVO UNIVERSAL PARA TIBIA, 01 TORNILLO BLOQUEADO 4.5X35MM, 01 TORNILLO BLOQUEADO 4.5X40MM, 01 TORNILLO BLOQUEADO 4.5X55MM, 01 TORNILLO BLOQUEADO 4.5X60MM, COMPROBACION RADIOLOGICA CIERRE POR PLANOS, HASTA PIEL, CURACION SIN COMPLICACIONES.

****DESCRIPCION QX:**

HERIDA IRREGULAR DE CARA ANTERO-LATERAL DE 20 CM, FRACTURA EXPUESTA GRADO IIIC DE RADIO Y CUBITO IZQUIERDO, LESION DE MULTIPLES TENDONES FLEXORES DE ANTEBRAZO, LESION DE VENA MEDIAL DE ANTEBRAZO, SOSPECHA DE LESION NEUROLOGICA, FRACTURA SEGMENTARIA DE TIBIA IZQUIERDA, FRACTURA CONMINUTA INTRARTICULAR DE ROTULA IZQUIERDA

DX:

1. FRACTURA EXPUESTA GRADO III C DE RADIO Y CUBITO IZQUIERDO
2. LESION DE TENDONES FLEXORES DE ANTEBRAZO IZQ, LESION DE VENA MEDIAL.
3. SOSPECHA DE LESION ENUROLOGICA
4. FRACTURA SEGMENTARIA DE TIBIA Y PERONE IZQUIERDA
5. FRACTURA CONMINUTA INTRARTICULAR DE ROTULA IZQUIERDA
6. POP LAVADO + DEBRIDAMIENTO + CURETAJE + TUTOR EXTERNO DE FX EXPUESTA GRADO III C DE RADIO Y CUBITO IZQUIERDO (15/10/15)
7. POP RA + OTS DE FX DE TIBIA IZQUIERDA (15/10/15)
8. DM II POR HC

A/P: PACIENTE DE 50 AÑOS, EN SEGUIMIENTO POR ORTOPEDIA, QUIEN PRESENTA ACCIDENTE DE TRANSITO MOTO VS CAMION, CON RX QUE EVIDENCIA: FRACTURA EXPUESTA GRADO III C DE RADIO Y CUBITO IZQUIERDO, LESION DE TENDONES FLEXORES DE ANTEBRAZO IZQ, LESION DE VENA MEDIAL. SOSPECHA DE LESION ENUROLOGICA. FRACTURA SEGMENTARIA DE TIBIA Y PERONE IZQUIERDA. FRACTURA CONMINUTA INTRARTICULAR DE ROTULA IZQUIERDA, POR LO CUAL REQUIERE MANEJO QUIRURGICO, DONDE REALIZAN: POP LAVADO + DEBRIDAMIENTO + CURETAJE + TUTOR EXTERNO DE FX EXPUESTA GRADO III C DE RADIO Y CUBITO IZQUIERDO (15/10/15), POP RA + OTS DE FX DE TIBIA IZQUIERDA (15/10/15); PROCEDIMIENTO REALIZADO SIN COMPLICACIONES, CON INDICACION DE NUEVO LAVADO EN 48-72 HORAS DE FX EXPUESTA DE RADIO Y CUBITO. Y PENDIENTE REALIZAR OTS DE FX CONMINUTA DE ROTULA IZQ.



FISCALÍA
GENERAL DE LA NACIÓN

1. FRACTURA EXPUESTA GRADO III C DE RADIO Y CUBITO IZQUIERDO
2. LESION DE TENDONES FLEXORES DE ANTEBRAZO IZQ, LESION DE VENA MEDIAL.
3. SOSPECHA DE LESION ENUROLOGICA
4. FRACTURA SEGMENTARIA DE TIBIA Y PERONE IZQUIERDA

DX:

RUBEN GARRIDO
-50 AÑOS-

DESCRIPCION EVOL: 2015-10-17 12:20 AM--***** EVOLUCION NOCHE *****

AP: PACIENTE DE 50 AÑOS, EN SEGUIMIENTO POR ORTOPEDIA, QUIEN PRESENTA ACCIDENTE DE TRANSITO MOTO VS CAMION, SUFRIENDO: FRACTURA EXPUESTA GRADO III C DE RADIO Y CUBITO IZQUIERDO, LESION DE TENDONES FLEXORES DE ANTEBRAZO IZQ, LESION DE VENA MEDIAL, SOSPECHA DE LESION ENUROLOGICA, FRACTURA SEGMENTARIA DE TIBIA Y PERONE IZQUIERDA, FRACTURA CONMUNITIVA INTRAARTICULAR DE ROTULA IZQUIERDA, POR LO CUAL REQUIERE MANEJO QUIRURGICO, DONDE REALIZAN: POP LAVADO + DEBRIDAMIENTO + CURETAJE + TUTOR EXTERNO DE FX EXPUESTA GRADO III C DE RADIO Y CUBITO IZQUIERDO (15/10/15), POP RA + OTS DE FX DE TIBIA IZQUIERDA (15/10/15); PROCEDIMIENTO REALIZADO SIN COMPLICACIONES. HOY PACIENTE HEMODINAMICAMENTE ESTABLE, TRANQUILLO DOLOR MODERADO, CON INDICACION DE NUEVO LAVADO QUIRURGICO Y OSTEOSINTESIS DE ROTULA, SE PASA REVISTA CON EL DOCTOR OSSA, QUIEN INDICA QUE SE DEBE TOMAR RX DE CONTROL POP Y SEGUN REPORTE SE DEFINE NUEVA CONDUCTA

OPINION:
1- OCLUSION TRAUMATICA DE LA ARTERIA RADIAL IZQUIERDA EN SU TERCIO PROXIMAL

**ANGIOIAC MIEMBRO SUPERIOR IZQUIERDO
HALLAZGOS.
LA ARTERIA AXILAR, BRAQUIAL Y ULNAR TIENE CALIBRE Y RECORRIDO NORMAL. OPACIFICACION ADECUADAMENTE, NO SE IDENTIFICAN IMAGENES COMPATIBLES CON OCLUSION, SEUDOANEURISMA O FISTULA ARTERIO VENOSA
EXISTE OCLUSION DE LA ARTERIA RADIAL DESDE SU TERCIO PROXIMAL VISUALIZANDOSE OPACIFICACION EN SU TERCIO DISTAL PROBABLEMENTE POR FLUJO RETROGRADO DADO POR EL ARCO PALMAR.
FRACTURA CONMUNITIVA DE LA DIAFISIS PROXIMAL DE RADIO Y ULNA
EDEMA Y ENFISEMA EN TEJIDOS BLANDOS.

GLUCEMIA: 171
CR: 1.
PT: 14.4, PTT: 22, INR: 1.1
CH: LEUCO: 10.050 NEUT: 86.5%, LINFO: 6.7%, HB: 12, HCTO: 35.4, PLT: 198.000
**PARACLINICOS: 15/10/2015

EXAMEN FISICO:
ENCUENTRO PACIENTE EN CAMA, ALERTA, TRANQUILLO, SIN SIGNOS DE DIFICULTAD RESPIRATORIA, CON SIGNOS VITALES: FC 88 FR 19 TA 15/17 MMHG T° 36.20 SAT 95.00%
NORMOCEFALO, OJOS: ESCLERAS ANICTERICAS, CONJUNTIVAS ROSADAS, CAMAD ORAL HIDRATADA, CUELLO: MOVIL, SIMETRICO, SIN MASAS, NI ADENOPATIAS. TORAX NORMOEXPANSIBLE. C/P: RUIDOS CARDIACOS RITMICOS DE BUENA INTENSIDAD, NO SOPLOS, AMBOS CAMPOS PULMONARES CON MURMULLO VESICULAR PRESENTE, SIN RUIDOS SOBREGREGADOS. ABDOMEN: BLANDO DEPRESIBLE NO DOLOROSO A LA PALPACION, NO MASAS, NI MEGALIAS.
PERSISTITISMO PRESENTE, SIN SIGNOS DE IRRITACION PERITONEAL, G/U DIURESIS ESPONTANEA, EXTREMIDADES: MIEMBRO SUPERIOR IZQUIERDO CON TUTRO EXTERNO, + VENDAJE ELASTICO. MIEMBRO INFERIOR IZQ CON VENDAJE ELASTICO, SIN ESTIGMAS DE SANGRADO, PULSO PEDIO PRESENTE. RESTO DE EXTREMIDADES MOVILES, SIMETRICAS, NO EDEMA, PULSOS PERIFERICOS PRESENTES; SNC: ORIENTADO EN TIEMPO, LUGAR Y PERSONA, SIN DEFICIT APARENTE.

1. FRACTURA EXPUESTA GRADO III C DE RADIO Y CUBITO IZQUIERDO
2. LESION DE TENDONES FLEXORES DE ANTEBRAZO IZQ, LESION DE VENA MEDIAL.
3. SOSPECHA DE LESION ENUROLOGICA
4. FRACTURA SEGMENTARIA DE TIBIA Y PERONE IZQUIERDA
5. FRACTURA CONMUNITIVA INTRAARTICULAR DE ROTULA IZQUIERDA
6. POP LAVADO + DEBRIDAMIENTO + CURETAJE + TUTOR EXTERNO DE FX EXPUESTA GRADO III C DE RADIO Y CUBITO IZQUIERDO (15/10/15)
7. POP RA + OTS DE FX DE TIBIA IZQUIERDA (15/10/15)
8. DM II POR HC

DX:

MARCO AURELIO RAMOS
57 AÑOS

MD. LUISA FERNANDA QUINONEZ NEIRA
MD. ORTOPEDISTA ARLEY OSSA

DESCRIPCION EVOL: 2015-10-16 04:00 PM--***** EVOLUCION DE SALA, DIA ***

PACIENTE CON ANTECEDENTE DE DM2, EN EL MOMENTO PACIENTE CON SIGNOS VITALES ESTABLES, SIN SIGNOS DE DIFICULTAD RESPIRATORIA, NO SIRS. PARACLINICOS SIN LEUCOCITOSIS, NO NEUTROFILIA, HB OPTIMA, TIEMPOS DE COAGULACION SIN PROLONGACION, FUNCION RENAL CONSERVADA, CON REPORTE DE ANGIOIAC OCLUSION TRAUMATICA DE LA ARTERIA RADIAL IZQUIERDA EN SU TERCIO PROXIMAL. SE INICIA MANEJO ANTIBIOTICO, PENDIENTE PROGRAMAR NUEVO LAVADO, Y OTS DE ROTULA IZQ. VER ORDEN MEDICA SE SOLICITA RX DE CONTROL POP, ATENTOS A EVOLUCION

5. FRACTURA CONMINUTA INTRARTICULAR DE ROTULA IZQUIERDA
6. POP LAVADO + DEBRIDAMIENTO + CURETAJE + TUTOR EXTERNO DE FX EXPUESTA GRADO III C DE RADIO Y CUBITO IZQUIERDO (15/10/15)
7. POP RA + OTS DE FX DE TIBIA IZQUIERDA (15/10/15)
8. DM II POR HC

S/ PACIENTE REFIERE SENTIRSE EN REGULARES CONDICIONES GENERALES. TOLERANDO VIA ORAL. DIURESIS PRESENTE. NIEGA DOLOR EN EL MOMENTO.

O/

TA 126/84MMHG FC 86 FR 18 AFEBRIL

PACIENTE ALERTA, ORIENTADO, COLABORADOR

MUCOSAS HUMEDAS Y ROSADAS

RUIDOS CARDIACOS RITMICOS, REGULARES, DE BUENA INTENSIDAD. NO SOPLOS.

M.V PRESENTE, BILATERAL, SIMETRICO. SIN AGREGADOS.

ABDOMEN BLANDO, DEPRESIBLE, NO DOLOROSO. NO MASAS NI MEGALIAS.

EXT MIEMBRO SUPERIOR IZQUIERDO CON TUTOR EXTERNO, + VENDAJE ELASTICO. MIEMBRO INFERIOR IZQ CON VENDAJE ELASTICO, SIN ESTIGMAS DE SANGRADO, PULSO PEDIO PRESENTE. RESTO DE EXTREMIDADES MOVILES, SIMETRICAS, NO EDEMA, PULSOS PERIFERICOS PRESENTES.

A/P: PACIENTE EN BUENAS CONDICIONES GENERALES, ESTABLE HEMODINAMICAMENTE. TENDENCIA A LA MEJORIA CLINICA EN MANEJO ANTIBIOTICO CON CEFALOTINA. SE CONTINUA IGUAL MANEJO MEDICO INSTAURDO. A LA ESPERA DE NUEVA CONDUCTA POR PARTE DE ORTOPEdia

DESCRIPCION EVOL: 2015-10-18 04:13 AM--HOSPITALIZACION PISO 7 - EVOLUCION
MD. ASISTENCIAL : ANGISAY SERNA MONTENEGRO

MARCO AURELIO RAMOS

57 AÑOS

DX:

1. FRACTURA EXPUESTA GRADO III C DE RADIO Y CUBITO IZQUIERDO
2. LESION DE TENDONES FLEXORES DE ANTEBRAZO IZQ, LESION DE VENA MEDIAL.
3. SOSPECHA DE LESION ENUROLOGICA
4. FRACTURA SEGMENTARIA DE TIBIA Y PERONE IZQUIERDA
5. FRACTURA CONMINUTA INTRARTICULAR DE ROTULA IZQUIERDA
6. POP LAVADO + DEBRIDAMIENTO + CURETAJE + TUTOR EXTERNO DE FX EXPUESTA GRADO III C DE RADIO Y CUBITO IZQUIERDO (15/10/15)
7. POP RA + OTS DE FX DE TIBIA IZQUIERDA (15/10/15)
8. DM II POR HC

REPORTE DE PARACLINICOS: 15/10/2015

CH: LEUCO: 10.050 NEUT: 86.5%, LINFO: 6.7%, HB: 12., HCTO: 35.4, PLT: 198.000

PT: 14.4, PTT: 22, INR: 1.1

CR: 1.

GLICEMIA: 171

**ANGIOTAC MIEMBRO SUPERIOR IZQUIERDO

OPINION.

1-OCCLUSION TRAUMATICA DE LA ARTERIA RADIAL IZQUIERDA EN SU TERCIO PROXIMAL

A/P: PACIENTE DE 50 AÑOS, QUIEN INGRESA POR PRESENTAR FRACTURA EXPUESTA GRADO III C DE RADIO Y CUBITO IZQUIERDO, ADEMAS LESION DE TENDONES FLEXORES DE ANTEBRAZO IZQ, LESION DE VENA MEDIAL, CON SOSPECHA DE LESION NEUROLOGICA + FRACTURA SEGMENTARIA DE TIBIA Y PERONE IZQUIERDA + FRACTURA CONMINUTA INTRARTICULAR DE ROTULA IZQUIERDA, POR LO CUAL REQUIERE MANEJO QUIRURGICO, DONDE REALIZAN LAVADO + FIJACION EXTERNA DE RADIO Y CUBITO (15/10/15), OTS DE FX DE TIBIA IZQUIERDA (15/10/15); CON INDICACION DE NUEVO LAVADO QUIRURGICO Y OSTEOSINTESIS DE ROTULA. PENDIENTE ASIGNACION DE TURNO QX.

DESCRIPCION EVOL: 2015-10-18 07:23 AM--REPORTE DE PARACLINICOS 18/10/15

CH: LEUCO: 4690, NEUT: 69 %, LINFO: 19.4 %, HB 7, HCTO: 21 VCM 86.9 PLT: 156.000

PT: 13.4 PTT: 29, INR: 0.95

CR: 0.5 BUN: 13.4

ANEMIA NORMOCITICA

PLAN: TRANSFUNDIR 2 UND DE GR.

DESCRIPCION EVOL: 2015-10-18 09:58 AM--EVOLUCION DIA / HOSPITALIZACION 7

MARCO AURELIO RAMOS

EDAD: 57 AÑOS

MD ASISTENCIAL DE TURNO MAGALY LUGO HERRERA / ORTOPEdia DR GUTIERREZ



FISCALÍA

GENERAL DE LA NACIÓN

REPORTE DE PARACLINICOS 18/10/15
CH: LEUCO: 4690, NEUT: 69 %, LINFO: 19.4 %, HB 7.1, HCTO: 21 VCM 86.9, PLT: 156.000
PT: 13.4 PTT: 29, INR: 0.95, CR: 0.5 BUN: 13.4

8. DM II POR HC
7. POP RA + OTS DE FX DE TIBIA IZQUIERDA (15/10/15)
IZQUIERDO (15/10/15)
6. POP LAVADO + DEBRIDAMIENTO + CURETAGE + TUTOR EXTERNO DE FX EXPUESTA GRADO III C DE RADIO Y CUBITO
5. FRACTURA COMUNITARIA INTRA ARTICULAR DE ROTULA IZQUIERDA
4. FRACTURA SEGMENTARIA DE TIBIA Y PERONE IZQUIERDA
3. SOSPECHA DE LESION ENUROLOGICA
2. LESION DE TENDONES FLEXORES DE ANTEBRAZO IZQ, LESION DE VENAMEDIAL.
1. FRACTURA EXPUESTA GRADO III C DE RADIO Y CUBITO IZQUIERDO

DX:
57 AÑOS
MARCO AURELIO RAMOS

CONDUCTA: > TRANSFUNDIR 3 UNIDADES DE GLOBULOS ROJOS.
DESCRIPCION EVOL: 2015-10-18 11:49 PM-DX- FX EXPUESTA CIBITO RADIO IZQUIERDO
PROCEDIMIENTO: REALIZADO HACE 4 DIAS OST ABIERTA DE CUBITO RADIO IZQUIERDO
ANT PERSONALES - DM TIO CON INSULINA
LAB- GLUCEMIA- 171 HB- 7 HTO- 21%
PLAN- P/ HB POST TRANSFUSION - GLUCEMIA BASAL
PARA EL NUEVO LAVADO Y OST ABIERTA ROTULA IZQUIERDA
DESCRIPCION EVOL: 2015-10-19 01:25 AM- - - - - EVOLUCION NOCHE - H. PISO 7 - - - - -
MD. ASISTENCIAL: ANGISAY SERNA MONTENEGRO.

PACIENTE DE 50 AÑOS, EN SEGUIMIENTO POR ORTOPEDIA, POR PRESENTAR ACCIDENTE DE TRANSITO CON FRACTURA EXPUESTA GRADO III C DE RADIO Y CUBITO IZQUIERDO, ADEMAS LESION DE TENDONES FLEXORES DE ANTEBRAZO IZQ, LESION DE VENAMEDIAL, CON SOSPECHA DE LESION NEUROLOGICA + FRACTURA SEGMENTARIA DE TIBIA Y PERONE IZQUIERDA + FRACTURA COMUNITARIA INTRA ARTICULAR DE ROTULA IZQUIERDA, POR LO CUAL REQUIERE MANEJO QUIRURGICO, DONDE REALIZAN LAVADO + FIJACION EXTERNA DE RADIO Y CUBITO (15/10/15), OTS DE FX DE TIBIA IZQUIERDA (15/10/15); EN EL MOMENTO PACIENTE HEMODINAMICAMENTE ESTABLE, CON ADECUADO MANEJO DEL DOLOR, SIN SIGNOS DE DIFICULTAD RESPIRATORIA, CON REPORTE DE PARACLINICOS DE CONTROL HEMOGRAMA SIN LEUCOCITOSIS, NI NEUTROFILIA CON HEMOBLOGINA 7.0 POR LO QUE EN RONDA POR ORTOPEDIA DR GUTIERREZ DA INDICACION DE OPTIMIZAR HEMOGLOBINA YA QUE REQUIERE SEGUNDO TIEMPO QUIRURGICO PARA LAVADO QUIRURGICO + OSTEOSINTESIS DE ROTULA, POR EL MOMENTO SE CONSIDERA CONTINUAR EN VIGILANCIA CLINICA Estricta, ATENTOS A LA EVOLUCION.

ANALISIS Y PLAN:

TERCIO PROXIMAL.
+ ANGIOTAC MIEMBRO SUPERIOR IZQUIERDO OPINION: OCLUSION TRAUMATICA DE LA ARTERIA RADIAL IZQUIERDA EN SU

+ PARACLINICOS (15/10/15) HEMOGRAMA: LEUCO: 10.050 NEUT: 86.5%, LINFO: 6.7%, HB: 12, HCTO: 35.4, PLT: 156.000, PT: 14.4, PTT: 22, INR: 1.1, CR: 1, GLUCEMIA: 171 (18/10/15) HEMOGRAMA: LEUCO: 4690, NEUT: 69 %, LINFO: 19.4 %, HB 7, HCTO: 21 VCM 86.9, PLT: 156.000, PT: 13.4 PTT: 29, INR: 0.95, CR: 0.5 BUN: 13.4.

AL EXAMEN: CABEZA: NORMOCEFALO, C/C ESCALERAS ANICTERICAS, CONJUNTIVAS ROSADAS, MUCOSAS HUMEDAS, CUELLO MOVIL, NO SE PALPAN MASAS, C/P: RUIDOS CARDIACOS RITMICOS REGULARES, DE BUENA INTENSIDAD, NO SE AUSCULTAN SOPLOS NI OTRO RUIDO SOBREGREGADO, CAMPOS PULMONARES NORMOVENTILADOS, NO SE AUSCULTAN ESTERTORES, NI SIBILANCIAS, ABDOMEN: BLANDO DEPRESIBLE, NO DOLOROSO A LA PALPACION, SIN SIGNOS DE IRRITACION PERITONEAL, PERISTALTISMO PRESENTE, G/U: DIURESIS ESPONTANEA, EXTREMIDADES: MIEMBRO SUPERIOR IZQUIERDO CON TUTOR EXTERNO, + VENDAJE ELASTICO, MIEMBRO INFERIOR IZQ CON VENDAJE ELASTICO, SIN ESTIGMAS DE SANGRADO, PULSO PEDIO PRESENTE, RESTO DE EXTREMIDADES MOVILES, SIMETRICAS, NO EDEMA, PULSOS DISTALES DE BUENA INTENSIDAD, SNC: SIN DEFICIT NEUROLOGICO APARENTE, GLASGOW 15/15.

0. ENCUENTRA PACIENTE EN CAMA, TRANQUILO, ORIENTADO, SIN SIGNOS DE DIFICULTAD RESPIRATORIA, CON LOS SIGUIENTES SIGNOS VITALES: FC 86 FR 18 TA 125/65 T: 36.5 SATURACION: 99 %.

8. PACIENTE QUE REFIERE ENCONTRARSE EN REGULARES CONDICIONES GENERALES, REFIERE PASAR BUENA NOCHE, DUEIRME POR INTERVALOS LARGOS, ASOCIADO A ESTO REFIERE DOLOR DE MODERADA INTENSIDAD, NIEGA EMESIS, NIEGA NAUSEAS, O ALGUNA OTRA SINTOMATOLOGIA ASOCIADA

8. DM II POR HISTORIA CLINICA
7. POP RA + OTS DE FX DE TIBIA IZQUIERDA (15/10/15)
IZQUIERDO (15/10/15)
6. POP LAVADO + DEBRIDAMIENTO + CURETAGE + TUTOR EXTERNO DE FX EXPUESTA GRADO III C DE RADIO Y CUBITO
5. FRACTURA COMUNITARIA INTRA ARTICULAR DE ROTULA IZQUIERDA
4. FRACTURA SEGMENTARIA DE TIBIA Y PERONE IZQUIERDA
3. SOSPECHA DE LESION ENUROLOGICA
2. LESION DE TENDONES FLEXORES DE ANTEBRAZO IZQ, LESION DE VENAMEDIAL.
1. FRACTURA EXPUESTA GRADO III C DE RADIO Y CUBITO IZQUIERDO

IDX:

****ANGIOTAC MIEMBRO SUPERIOR IZQUIERDO
OPINION.**

1-OCCLUSION TRAUMATICA DE LA ARTERIA RADIAL IZQUIERDA EN SU TERCIO PROXIMAL

PACIENTE DE 50 AÑOS, QUIEN INGRESA POR PRESENTAR FRACTURA EXPUESTA GRADO III C DE RADIO Y CUBITO IZQUIERDO, ADEMÁS LESION DE TENDONES FLEXORES DE ANTEBRAZO IZQ, LESION DE VENA MEDIAL, CON SOSPECHA DE LESION NEUROLOGICA + FRACTURA SEGMENTARIA DE TIBIA Y PERONE IZQUIERDA + FRACTURA CONMINUTA INTRARTICULAR DE ROTULA IZQUIERDA, POR LO CUAL REQUIERE MANEJO QUIRURGICO, DONDE REALIZAN LAVADO + FIJACION EXTERNA DE RADIO Y CUBITO (15/10/15), OTS DE FX DE TIBIA IZQUIERDA (15/10/15); CON INDICACION DE NUEVO LAVADO QUIRURGICO Y OSTEOSINTESIS DE ROTULA. PACIENTE CON REPORTE DE HGB CONTROL EN 7GR/DL, POR LO QUE SE ORDENO TRANSFUNDIR 3 UND DE GLOBULOS ROJOS, PROCEDIMIENTO TOLERADO HASTA EL MOMENTO, CON VALORACION Y AVAL POR ANESTESIOLOGIA PARA REALIZACION DE SEGUNDO TIEMPO QUIRURGICO.

PENDIENTE

> HEMOGRAMA POSTRANFUSION.

DESCRIPCION EVOL: 2015-10-19 01:39 PM--POLITRAUMATIZADO EN ACCIDENTE DE TRANSITO DESDE Q SE ACCIDENTO NO MOVILIZA BRAZO IZQUIERDO AL MOMENTO BRAZO CONGELADO CON ADECUADA MOVILIZACION DE HOMBRO PLAN DE MANEJO EMG CON VELOCIDAD DE NEURO CONDUCCION BRAQUIAL IZQ CONTROL POR CONSULTA EXTERNA DESCRIPCION EVOL: 2015-10-19 02:03 PM--EVOLUCION DIA/ HOSPITALIZACION 7 RUBEN ELICEO GARRIDO MOSQUERA EDAD: 50 AÑOS

MD ASISTENCIAL DE TURNO MAGALY LUGO HERRERA / ORTOPEDIA DR GUTIERREZ / NEURO CIRUGIA DR SOLARTE

IDX:

1. FRACTURA EXPUESTA GRADO III C DE RADIO Y CUBITO IZQUIERDO
2. LESION DE TENDONES FLEXORES DE ANTEBRAZO IZQ, LESION DE VENA MEDIAL.
3. SOSPECHA DE LESION NEUROLOGICA
4. FRACTURA SEGMENTARIA DE TIBIA Y PERONE IZQUIERDA
5. FRACTURA CONMINUTA INTRARTICULAR DE ROTULA IZQUIERDA
6. POP LAVADO + DEBRIDAMIENTO + CURETAJE + TUTOR EXTERNO DE FX EXPUESTA GRADO III C DE RADIO Y CUBITO IZQUIERDO (15/10/15)
7. POP RA + OTS DE FX DE TIBIA IZQUIERDA (15/10/15)
8. DM II POR HISTORIA CLINICA

S. PACIENTE QUE REFIERE PASAR BUENA TARDE, EN BUENAS CONDICIONES GENERALES, ASOCIADA A ESTO REFIERE DOLOR DE MODERADA INTENSIDAD EN MIEMBRO SUPERIOR IZQUIERDO, NIEGA EMESIS, NIEGA NAUSEAS, O ALGUNA OTRA SINTOMATOLOGIA ASOCIADA.

O. ENCUENTRA PACIENTE EN CAMA, TRANQUILO, ORIENTADO, SIN SIGNOS DE DIFICULTAD RESPIRATORIA, CON LOS SIGUIENTES SIGNOS VITALES: FC 86 FR 20 TA: 138/71 T: 36.3 SATURACION: 99 %.

AL EXAMEN: CABEZA: NORMOCEFALO, C/C ECLERAS ANICTERICAS, CONJUNTIVAS ROSADAS, MUCOSAS HUMEDAS, CUELLO MOVIL, NO SE PALPAN MASAS, C/P: RUIDOS CARDIACOS RITMICOS REGULARES, DE BUENA INTENSIDAD, NO SE AUSCULTAN SOPLOS NI OTRO RUIDO SOBREAGREGADO, CAMPOS PULMONARES NORMOVENTILADOS, NO SE AUSCULTAN ESTERTORES, NI SIBILANCIAS, ABDOMEN: BLANDO DEPRESIBLE, NO DOLOROSO A LA PALPACION, SIN SIGNOS DE IRRITACION PERITONEAL, PERISTALTILMO PRESENTE, G/U: DIURESIS ESPONTANEA, EXTREMIDADES: MIEMBRO SUPERIOR IZQUIERDO CON TUTOR EXTERNO, + VENDAJE ELASTICO. MIEMBRO INFERIOR IZQ CON VENDAJE ELASTICO, SIN ESTIGMAS DE SANGRADO, PULSO PEDIO PRESENTE. RESTO DE EXTREMIDADES MOVILES, SIMETRICAS, NO EDEMA, PULSOS DISTALES DE BUENA INTENSIDAD, SNC: SIN DEFICIT NEUROLOGICO APARENTE, GLASGOW 15/15.

+ PARACLINICOS (15/10/15) HEMOGRAMA: LEUCO: 10.050 NEUT: 86.5%, LINFO: 6.7%, HB: 12., HCTO: 35.4, PLT: 198.000, PT: 14.4, PTT: 22, INR: 1.1, CR: 1. GLICEMIA: 171 (18/10/15) HEMOGRAMA: LEUCO: 4690, NEUT: 69 %, LINFO: 19.4 %, HB 7, HCTO: 21 VCM 86.9 PLT: 156.000, PT: 13.4 PTT: 29, INR: 0.95, CR: 0.5 BUN: 13.4.

+ ANGIOTAC MIEMBRO SUPERIOR IZQUIERDO OPINION: OCCLUSION TRAUMATICA DE LA ARTERIA RADIAL IZQUIERDA EN SU TERCIO PROXIMAL.

ANALISIS Y PLAN:

PACIENTE DE 50 AÑOS, EN SEGUIMIENTO POR ORTOPEDIA, POR PRESENTAR ACCIDENTE DE TRANSITO CON FRACTURA EXPUESTA GRADO III C DE RADIO Y CUBITO IZQUIERDO, ADEMÁS LESION DE TENDONES FLEXORES DE ANTEBRAZO IZQ, LESION DE VENA MEDIAL, CON SOSPECHA DE LESION NEUROLOGICA + FRACTURA SEGMENTARIA DE TIBIA Y PERONE IZQUIERDA + FRACTURA CONMINUTA INTRARTICULAR DE ROTULA IZQUIERDA, POR LO CUAL REQUIERE MANEJO QUIRURGICO, DONDE REALIZAN LAVADO + FIJACION EXTERNA DE RADIO Y CUBITO (15/10/15), OTS DE FX DE TIBIA IZQUIERDA (15/10/15); CON EVOLUCION ESTACIONARIA, ESTABLE HEMODINAMICAMENTE, SIN ALTERACIONES DEL PATRON RESPIRATORIO, CON REPORTE DE PARACLINICOS DE CONTROL HEMOGRAMA SIN LEUCOCITOSIS, NI NEUTROFILIA, CON HEMOGLOBINA 7.0 POR LO QUE SE TRASFUNDE 3 UI DE GLOBULOS ROJOS; SE SOLICITA HEMOGRAMA DE CONTROL, EN RONDA POR ORTOPEDIA DR GUTIERREZ CONSIDERA CONTINUAR EN VIGILANCIA CLINICA, SE DEBE OPTIMIZAR HEMOGLOBINA > 11 POSTERIOR ESTO SE DARA PROGRAMACION QUIRURGICA PARA LAVADO + OSTEOSINTESIS DE ROTULA; EN VALORACION POR NEURO CIRUGIA DR SOLARTE DA INDICACION DE REALIZACION DE ELECTROMIOGRAFIA CON VELOCIDAD DE NEURO CONDUCCIONES BRAQUIAL IZQUIERDO POR CONSULTA EXTERNA.



FISCALÍA

MD ASISTENCIAL DE TURNO MAGALY LUGO HELI GENERAL DE LA NACION LONDONO

IDX:

1. FRACTURA EXPUESTA GRADO III C DE RADIO Y CUBITO IZQUIERDO
2. LESION DE TENDONES FLEXORES DE ANTEBRAZO IZQ, LESION DE VENAMEDIAL
3. SOSPECHA DE LESION NEUROLÓGICA
4. FRACTURA SEGMENTARIA DE TIBIA Y PERONE IZQUIERDO
5. FRACTURA COMINUTIVA INTRAARTICULAR DE RADIO Y CUBITO IZQUIERDO

EDAD: 50 AÑOS

RUBEN ELICEO GARRIDO MOSQUERA

DESCRIPCION EVOL: 2015-10-20 03:47 PM--EVOLUCION DIA/HOSPITALIZACION 7

DE FX EXPUESTA DE RADIO Y CUBITO Y CONVERSION SEGUN HALLAZGOS).

CONTROL POR LA CONSULTA EXTERNA SE PASA TURNO QX POR FX DE PATELA (OST PATELA CLAVO MAS ALAMBRE Y LAVADO

PLAN: PACIENTE CURSANDO CON MSI CONGELADO YA VALORADO POR NEURO QUIEN SOLICITA EMG PENDIENTE TOMA Y

SEGUNDOS, PULSOS PRESENTES, MOVILIDAD DE LOS DEDOS NO ALTERADA, SENSIBILIDAD NO ALTERADA

SEG. MIEMBRO INFERIOR IZQUIERDO: CON VENDAJE ELASTICO, HERIDA QX LIMPIA, LLENADO CAPILAR MENOR A2

DE ENTRADA SIN SECCION, NO SANGRADO, CUBIERTO CON VENDAJE ELASTICO, PULSOS PRESENTES, LLENADO CAP 2

EF: MIEMBRO SUPERIOR IZQUIERDO: NO LO MOVILIZA (CONGELADO), NO SENSIBILIDAD, CON FIADOR EXTERNO ORIFICIOS

- LESION SEVERA DE PLEXO BRAQUIAL

- FX DE PATELA

- FRACTURA DE TIBIA Y PERONE IZQUIERDO

- FRACTURA DE RADIO Y CUBITO IZQUIERDO

DX:

DESCRIPCION EVOL: 2015-10-20 03:45 PM--ORTOPEDIA

HEMOGRAMA: LEUCOS 6.44 NEUTROS 68.1 HGB 11.4 HTC 33.8 PLAC 205

DESCRIPCION EVOL: 2015-10-20 05:57 AM--*** REPORTE DE PARACLINICOS DEL 19/10/2015**

LESION DEL PLEJO BRAQUIAL POR LO QUE REQUIERE EMG QUE SE DEBE REALIZAR DE MANERA AMBULATORIA

GR, SE ESPERA CONTROL DE HGB PARA DEFINIR LA POSIBILIDAD QUIRURGICA, ADEMAS EL PACIENTE PRESENTA POSIBLE

Y OSTEOSINTEISIS DE ROTULA, PERO PRESENTA NIVELES BAJOS DE HGB POR LO QUE REQUIRIRIA TRANSFUSION DE 3U DE

PACIENTE DE 50 AÑOS, CON HISTORIA CLINICA YA CONOCIDA, QUIEN AHORA REQUIERE LAVADO MAS DESBRIDAMIENTO DE MSI

ANALISIS Y PLAN:

TERCIO PROXIMAL.

+ ANGIOTAC MIEMBRO SUPERIOR IZQUIERDO OPINION: OCLUSION TRAUMATICA DE LA ARTERIA RADIAL IZQUIERDA EN SU

PLT: 156.000, PT: 13.4 PTT: 29, INR: 0.95, CR: 0.5 BUN: 13.4.

PTT: 22, INR: 1.1, CR: 1.1 GLICEMIA: 171 (18/10/15) HEMOGRAMA: LEUCO: 10.050 NEUT: 86.5%, LINFO: 6.7%, HB: 12, HCTO: 35.4, PLT: 198.000, PT: 14.4,

SV: FC 96 FR 20 TA 117/81 MMHG T° 36.00 SAT 96.00%

8. DM II POR HISTORIA CLINICA

7. POP RA + OTS DE FX DE TIBIA IZQUIERDA (15/10/15)

IZQUIERDO (15/10/15)

6. POP LAVADO + DESBRIDAMIENTO + CURETAJE + TUTOR EXTERNO DE FX EXPUESTA GRADO III C DE RADIO Y CUBITO

5. FRACTURA COMINUTIVA INTRAARTICULAR DE ROTULA IZQUIERDA

4. FRACTURA SEGMENTARIA DE TIBIA Y PERONE IZQUIERDA

3. SOSPECHA DE LESION NEUROLÓGICA

2. LESION DE TENDONES FLEXORES DE ANTEBRAZO IZQ, LESION DE VENAMEDIAL

1. FRACTURA EXPUESTA GRADO III C DE RADIO Y CUBITO IZQUIERDO

IDX:

MD ASISTENCIAL DE TURNO: LUISA FERNANDA QUINONEZ NEIRA

EDAD: 50 AÑOS

RUBEN ELICEO GARRIDO MOSQUERA

DESCRIPCION EVOL: 2015-10-20 12:33 AM--*** EVOLUCION DE SALA, NOCHE ***

CONSULTA EXTERNA

PLAN: PACIENTE CURSANDO CON MSI CONGELADO YA VALORADO POR NEURO QUIEN SOLICITA EMG Y CONTROL POR LA

MOVILIDAD DE LOS DEDOS NO ALTERADA, SENSIBILIDAD NO ALTERADA

IZQUIERDO CON VENDAJE ELASTICO, HERIDA LIMPIA, LLENADO CAPILAR MENOR A2 SEGUNDOS, PULSOS PRESENTES,

ORIFICIOS DE ENTRADA SIN SECCION, NO SANGRADO, CUBIERTO CON VENDAJE ELASTICO, MIEMBRO INFERIOR

PACIENTE ESTABLE EN BUENAS CONCIONES GENERALES

FRACTURA DE RADIO Y CUBITO IZQUIERDO

FRACTURA DE TIBIA Y PERONE IZQUIERDO

DX:

DESCRIPCION EVOL: 2015-10-19 04:42 PM--ORTOPEDIA

> PENDIENTE TOMAR HEMOGRAMA DE CONTROL

6. POP LAVADO + DEBRIDAMIENTO + CURETAJE + TUTOR EXTERNO DE FX EXPUESTA GRADO III C DE RADIO Y CUBITO IZQUIERDO (15/10/15)
7. POP RA + OTS DE FX DE TIBIA IZQUIERDA (15/10/15)
8. DM II POR HISTORIA CLINICA

S. PACIENTE QUE REFIERE PASAR BUENA NOCHE, DUERME POR INTERVALOS LARGOS, EN BUENAS CONDICIONES GENERALES, MANIFIESTA ADEMÁS DOLOR DE MODERADA INTENSIDAD EN MIEMBRO INFERIOR IZQUIERDO, CON DISMINUCIÓN DE SENSIBILIDAD Y FUERZA EN MIEMBRO SUPERIOR IZQUIERDO, NIEGA ALGUNA OTRA SINTOMATOLOGÍA ASOCIADA.

O. ENCUENTRO PACIENTE EN CAMA, TRANQUILO, ORIENTADO, SIN SIGNOS DE DIFICULTAD RESPIRATORIA, CON LOS SIGUIENTES SIGNOS VITALES: FC 63 FR 20 TA: 136/86 T: 36.0 SATURACIÓN: 98 %

AL EXAMEN: CABEZA: NORMOCEFALO, C/C ESCLERAS ANICTERICAS, CONJUNTIVAS ROSADAS, MUCOSAS HUMEDAS, CUELLO MOVIL, NO SE PALPAN MASAS, C/P: RUIDOS CARDIACOS RÍTMICOS REGULARES, DE BUENA INTENSIDAD, NO SE AUSCULTAN SOPLOS NI OTRO RUIDO SOBREAgregado, CAMPOS PULMONARES NORMOVENTILADOS, NO SE AUSCULTAN ESTERTORES, NI SIBILANCIAS, ABDOMEN: BLANDO DEPRESIBLE, NO DOLOROSO A LA PALPACIÓN, SIN SIGNOS DE IRRITACIÓN PERITONEAL, PERISTALTILMO PRESENTE, G/U: DIURESIS ESPONTÁNEA, EXTREMIDADES: MIEMBRO SUPERIOR IZQUIERDO CON TUTOR EXTERNO, + VENDAJE ELÁSTICO. MIEMBRO INFERIOR IZQ CON VENDAJE ELÁSTICO, SIN ESTIGMAS DE SANGRADO, PULSO PEDIO PRESENTE. RESTO DE EXTREMIDADES MÓVILES, SIMÉTRICAS, NO EDEMA, PULSOS DISTALES DE BUENA INTENSIDAD, SNC: SIN DÉFICIT NEUROLÓGICO APARENTE, GLASGOW 15/15.

+ PARACLÍNICOS (15/10/15) HEMOGRAMA: LEUCO: 10.050 NEUT: 86.5%, LINFO: 6.7%, HB: 12., HCTO: 35.4, PLT: 198.000, PT: 14.4, PTT: 22, INR: 1.1, CR: 1. GLICEMIA: 171 (18/10/15) HEMOGRAMA: LEUCO: 4690, NEUT: 69 %, LINFO: 19.4 %, HB 7, HCTO: 21 VCM 86.9 PLT: 156.000, PT: 13.4 PTT: 29, INR: 0.95, CR: 0.5 BUN: 13.4.

+ HEMOGRAMA: (19/10/15) LEUCOS: 6.440 NEU: 68.1 HB: 11.4 HTO: 33.8 PLAQUETAS: 205.000.

+ ANGIOTAC MIEMBRO SUPERIOR IZQUIERDO OPINIÓN: OCLUSIÓN TRAUMÁTICA DE LA ARTERIA RADIAL IZQUIERDA EN SU TERCIO PROXIMAL.

ANÁLISIS Y PLAN:

PACIENTE DE 50 AÑOS, EN SEGUIMIENTO POR ORTOPEDIA, POR PRESENTAR ACCIDENTE DE TRANSITO CON FRACTURA EXPUESTA GRADO III C DE RADIO Y CUBITO IZQUIERDO, ADEMÁS LESIÓN DE TENDONES FLEXORES DE ANTEBRAZO IZQ, LESIÓN DE VENA MEDIAL, CON SOSPECHA DE LESIÓN NEUROLÓGICA + FRACTURA SEGMENTARIA DE TIBIA Y PERONE IZQUIERDA + FRACTURA CONMINUTA INTRARTICULAR DE ROTULA IZQUIERDA, POR LO CUAL REQUIERE MANEJO QUIRÚRGICO, DONDE REALIZAN LAVADO + FIJACIÓN EXTERNA DE RADIO Y CUBITO (15/10/15), OTS DE FX DE TIBIA IZQUIERDA (15/10/15); EN EL MOMENTO PACIENTE HEMODINÁMICAMENTE ESTABLE, SIN SIGNOS DE DIFICULTAD RESPIRATORIA, TOLERANDO VIA ORAL, CON ADECUADO MANEJO DEL DOLOR, TIENE REPORTE HEMOGRAMA POST TRANSFUSIÓN CON HB: 11.4; EN RONDA POR ORTOPEDIA DR LONDOÑO CONSIDERA QUE POR PRESENTAR HEMOGLOBINA ÓPTIMA, PUEDE SER LLEVADO A CIRUGÍA, PARA OSTEOSÍNTESIS DE ROTULA + POSIBLE CONVERSIÓN SEGÚN EVOLUCIÓN DE TEJIDOS Blandos.

> EN VALORACIÓN POR NEURO CIRUGÍA DR SOLARTE DA INDICACIÓN DE REALIZACIÓN DE ELECTROMIOGRAFÍA CON VELOCIDAD DE NEURO CONDUCCIONES BRAQUIAL IZQUIERDO POR CONSULTA EXTERNA.
DESCRIPCIÓN EVOL: 2015-10-21 12:16 AM--EVOLUCIÓN DÍA / HOSPITALIZACIÓN 7

MD . LUISA FERNANDA QUIÑONEZ NEIRA

RUBEN ELICEO GARRIDO MOSQUERA
EDAD: 50 AÑOS

IDX:

1. FRACTURA EXPUESTA GRADO III C DE RADIO Y CUBITO IZQUIERDO
2. LESIÓN DE TENDONES FLEXORES DE ANTEBRAZO IZQ, LESIÓN DE VENA MEDIAL.
3. SOSPECHA DE LESIÓN NEUROLÓGICA
4. FRACTURA SEGMENTARIA DE TIBIA Y PERONE IZQUIERDA
5. FRACTURA CONMINUTA INTRARTICULAR DE ROTULA IZQUIERDA
6. POP LAVADO + DEBRIDAMIENTO + CURETAJE + TUTOR EXTERNO DE FX EXPUESTA GRADO III C DE RADIO Y CUBITO IZQUIERDO (15/10/15)
7. POP RA + OTS DE FX DE TIBIA IZQUIERDA (15/10/15)
8. DM II POR HISTORIA CLINICA

S. PACIENTE QUE REFIERE ENCONTRARSE EN BUENAS CONDICIONES GENERALES, TRANQUILO, DOLOR MODERADO.

O. ENCUENTRO PACIENTE EN CAMA, TRANQUILO, ORIENTADO, SIN SIGNOS DE DIFICULTAD RESPIRATORIA, CON LOS SIGUIENTES SIGNOS VITALES: FC 82 FR 21 TA 139/86 MMHG T° 36.10 SAT 98.00%

AL EXAMEN: CABEZA: NORMOCEFALO, C/C ESCLERAS ANICTERICAS, CONJUNTIVAS ROSADAS, MUCOSAS HUMEDAS, CUELLO MOVIL, NO SE PALPAN MASAS, C/P: RUIDOS CARDIACOS RÍTMICOS REGULARES, DE BUENA INTENSIDAD, NO SE AUSCULTAN SOPLOS NI OTRO RUIDO SOBREAgregado, CAMPOS PULMONARES NORMOVENTILADOS, NO SE AUSCULTAN ESTERTORES, NI SIBILANCIAS, ABDOMEN: BLANDO DEPRESIBLE, NO DOLOROSO A LA PALPACIÓN, SIN SIGNOS DE IRRITACIÓN PERITONEAL, PERISTALTILMO PRESENTE, G/U: DIURESIS ESPONTÁNEA, EXTREMIDADES: MIEMBRO SUPERIOR IZQUIERDO CON TUTOR EXTERNO, + VENDAJE ELÁSTICO. MIEMBRO INFERIOR IZQ CON VENDAJE ELÁSTICO, SIN ESTIGMAS DE SANGRADO, PULSO PEDIO PRESENTE. RESTO DE EXTREMIDADES MÓVILES, SIMÉTRICAS, NO EDEMA, PULSOS DISTALES DE BUENA INTENSIDAD, SNC: SIN DÉFICIT NEUROLÓGICO APARENTE, GLASGOW 15/15.



PACIENTE DE 50 AÑOS, EN SEGUIMIENTO POR ORTOPEDIA POR PRESENTAR ACCIDENTE DE TRANSITO CON FRACTURA EXPUESTA GRADO III C DE RADIO Y CUBITO IZQ. ADICIONALMENTE, LESION DE TENDONES FLEXORES DE ANTEBRAZO IZQ. TERCIO PROXIMAL.

+ ANGIOFAC MIEMBRO SUPERIOR IZQUIERDO CON TRAUMATICA DE LA ARTERIA RADIAL IZQUIERDA EN SU TERCIO PROXIMAL.

FISCALÍA
GENERAL DE LA NACIÓN

+ PARACLINICOS (18/10/15) HEMOGRAMA: LEUCOS: 6.440 NEU: 68.1 HB: 11.4 HTO: 33.8 PLAQUETAS: 205.000. PTT: 29, INR: 0.95, CR: 0.5 BUN: 13.4. (19/10/15) LEUCOS: 6.440 NEU: 68.1 HB: 11.4 HTO: 33.8 PLAQUETAS: 205.000.

+ ANGIOFAC MIEMBRO SUPERIOR IZQUIERDO CON TRAUMATICA DE LA ARTERIA RADIAL IZQUIERDA EN SU TERCIO PROXIMAL.

PRESENCIA DE FRACTURA DE PATELA CON PERDIDA OSEA Y LESION CONDRAL DESPLAZADA LESION PARCIAL DE INSERCIÓN DEL TENDON DEL CUADRICEPS EN LA PATELA PRESENTA HERIDA SUTURADA DE APROX 12 CM EN TERCIO MEDIO DE ANTEBRAZO, VOLAR, CON BORDES NECROTICOS; HERIDA NUMERO 2 EN TERCIO MEDIO DISTAL DE ANTEBRAZO VOLAR CON DEFECTO DE COBERTURA, PIEL CON NECROSIS. AL RETIRAR PUNTOS SE EVIDENCIA LESION SEVERA MUSCULAR A NIVEL DE FLEXORES, PRINCIPALMENTE COMPROMISO DE FLEXOR RADIAL DEL CARPO Y FLEXOR DEL PULGAR CON PERDIDA DE TEJIDO MUSCULAR Y TENDINOSO. NO COMPROMISO VASCULAR DISTAL. NO PUS. PACIENTE CON LESION DEL PLEXO BRAQUIAL CON COMPROMISO MOTOR Y SENSITIVO DE EXTREMIDAD POSTRAUMATICA. FRACTURA DE RADIO CONMINUTA CON PERDIDA OSEA, FIJADA CON TUTOR EXTERNO, DESPLAZADA FRACTURA DE DIAFISIS DE ULNA CON CLAVO ENDOMEDULAR CON ADECUADA REDUCCION PRESENTA DEFECTO DE COBERTURA RESIDUAL CON EXPOSICION TENDINOSA CON SISTEMA VAC.

+ HALLAZGOS QUIRURGICA:

ABORDAJE 2 ANTEBRAZO, SE REALIZA RETIRO DE PUNTOS, LAVADO MAS DESBRIDAMIENTO MAS CURETAJE DE RADIO Y ULNA CON 3000 CC DE SSN, SE REALIZA RETIRO DE TUTOR EXTERNO, REDUCCION ABIERTA DE RADIO Y OTS CON PLACA METAFISARIA DE 3.5 POR 8, TORNILLO CORTICAL DE 3.5 POR 18 NUMERO 1 Y POR 20 NUMERO 1, POR 22 NUMERO 1, TORNILLO DE BLOQUEO DE 3.5 POR 18 NUMERO 3 Y POR 20 NUMERO 1. SE REALIZA POSTERIOR CIERRE PARCIAL DEL DEFECTO DE COBERTURA, DEFECTO DE COBERTURA RESIDUAL MANEJO CON SISTEMA VAC. VENDAJE Y CABESTRILLO.

ASEPSIA Y ANTISEPSIA, CAMPOS QXS, ABORDAJE NUMERO 1 A PATELA, ABORDAJE ANTERIOR, DISECCION POR PLANOS, REDUCCION ABIERTA DE FRACTURA Y OSTEOSINTESIS CON 2 CLAVOS DE 1.8 MAS ALAMBRE DE 1.5 (OBENGUE) ESTABLE, POSTERIOR REPARO DEL TENDON CUADRICEPS; SE REALIZA POSTERIOR CIERRE POR PLANOS, INMOVILIZADOR DE RODILLA.

ABORDAJE 2 ANTEBRAZO, SE REALIZA RETIRO DE PUNTOS, LAVADO MAS DESBRIDAMIENTO MAS CURETAJE DE RADIO Y ULNA CON 3000 CC DE SSN, SE REALIZA RETIRO DE TUTOR EXTERNO, REDUCCION ABIERTA DE RADIO Y OTS CON PLACA METAFISARIA DE 3.5 POR 8, TORNILLO CORTICAL DE 3.5 POR 18 NUMERO 1 Y POR 20 NUMERO 1, POR 22 NUMERO 1, TORNILLO DE BLOQUEO DE 3.5 POR 18 NUMERO 3 Y POR 20 NUMERO 1. SE REALIZA POSTERIOR CIERRE PARCIAL DEL DEFECTO DE COBERTURA, DEFECTO DE COBERTURA RESIDUAL MANEJO CON SISTEMA VAC. VENDAJE Y CABESTRILLO.

+ DESCRIPCION QUIRURGICA DR LONDONO:

REPARACION DEL TENDON DEL CUADRICEPS CON FIJACION + TERAPIA DE PRESION NEGATIVA VAC (21/10/15)

9. POP SECUESTRECTOMIA, DRENAJE, DESBRIDAMIENTO DE RADIO + REDUCCION ABIERTA DE FRACTURA EN DIAFISIS DE CUBITO O RADIO CON FIJACION INTERNA + REDUCCION ABIERTA DE FRACTURA EN ROTULA CON FIJACION INTERNA +

8. DM II POR HISTORIA CLINICA

7. POP RA + OTS DE FX DE TIBIA IZQUIERDA (15/10/15)

IZQUIERDO (15/10/15)

6. POP LAVADO + DESBRIDAMIENTO + CURETAJE + TUTOR EXTERNO DE FX EXPUESTA GRADO III C DE RADIO Y CUBITO

5. FRACTURA CONMINUTA INTRAARTICULAR DE ROTULA IZQUIERDA

4. FRACTURA SEGMENTARIA DE TIBIA Y PERONE IZQUIERDA

3. SOSPECHA DE LESION NEUROLÓGICA

2. LESION DE TENDONES FLEXORES DE ANTEBRAZO IZQ, LESION DE VENA MEDIAL.

1. FRACTURA EXPUESTA GRADO III C DE RADIO Y CUBITO IZQUIERDO

IDX:

MD ASISTENCIAL DE TURNO MAGALY LUGO HERRERA

EDAD: 50 AÑOS

RUBEN ELICO GARRIDO MOSQUERA

DESCRIPCION EVOL: 2015-10-22 12:50 AM--EVOLUCION NOCHE / HOSPITALIZACION 7

PACIENTE CON TURNO QUIRURGICO HOY

PACIENTE EN CONDICIONES ESTABLES, SIN ALTERACIONES NEUROLÓGICAS

DX CONOCIDOS

DESCRIPCION EVOL: 2015-10-21 11:47 AM--ORTOPEDIA

LÍQUIDOS EV, FIRMAR CONSENTIMIENTOS INFORMADOS Y PREPARAR EL PACIENTE PARA CIRUGIA

CONVERSION ADEMAS DE REALIZAN OSTEOSINTESIS DE ROTULA, POR LO QUE SE DA ORDEN DE NADA VIA ORAL, INICIAR DONDE SE REALIZARA LAVADO MAS DESBRIDAMIENTO DE MANO, Y SEGUN ESTADO DE TEJIDOS SE DEFINIRIA POSIBLE

CON ADECUADO MANEJO DEL DOLOR, POR LO QUE SE PROGRAMA PARA EL DIA DE HOY EL SEGUNDO TIEMPO QUIRURGICO

MOMENTO PACIENTE HEMODINAMICAMENTE ESTABLE, SIN SIGNOS DE DIFICULTAD RESPIRATORIA, TOLERANDO VIA ORAL, DONDE REALIZAN LAVADO + FIJACION EXTERNA DE RADIO Y CUBITO (15/10/15), OTS DE FX DE TIBIA IZQUIERDA (15/10/15), EN EL IZQUIERDA + FRACTURA CONMINUTA INTRAARTICULAR DE ROTULA IZQUIERDA POR LO CUAL REQUIERE MANEJO QUIRURGICO, LESION DE VENA MEDIAL, CON SOSPECHA DE LESION NEUROLÓGICA + FRACTURA SEGMENTARIA DE TIBIA Y PERONE

EXPUESTA GRADO III C DE RADIO Y CUBITO IZQUIERDO, ADEMAS LESION DE TENDONES FLEXORES DE ANTEBRAZO IZQ, FRACTURA EXPUESTA GRADO III C DE RADIO Y CUBITO IZQUIERDO, LESION DE VENA MEDIAL.

ANALISIS Y PLAN:

TERCIO PROXIMAL.

+ ANGIOFAC MIEMBRO SUPERIOR IZQUIERDO OPINION: OCLUSION TRAUMATICA DE LA ARTERIA RADIAL IZQUIERDA EN SU

+ HEMOGRAMA: (19/10/15) LEUCOS: 6.440 NEU: 68.1 HB: 11.4 HTO: 33.8 PLAQUETAS: 205.000.

+ PARACLINICOS (18/10/15) HEMOGRAMA: LEUCOS: 4690, NEUT: 69 %, LINFO: 19.4 %, HB 7, HCTO: 21 VCM 86.9 PLT: 156.000, PT: 13.4. PTT: 29, INR: 0.95, CR: 0.5 BUN: 13.4.

LESION DE VENA MEDIAL, CON SOSPECHA DE LESION NEUROLOGICA + FRACTURA SEGMENTARIA DE TIBIA Y PERONE IZQUIERDA + FRACTURA CONMINUTA INTRARTICULAR DE ROTULA IZQUIERDA, POR LO CUAL REQUIERE MANEJO QUIRURGICO, DONDE REALIZAN LAVADO + FIJACION EXTERNA DE RADIO Y CUBITO (15/10/15), OTS DE FX DE TIBIA IZQUIERDA (15/10/15).

ES LLEVADO A CIRUGIA (21/10/15) EN POP SECUESTRECTOMIA, DRENAJE, DESBRIDAMIENTO DE RADIO + REDUCCION ABIERTA DE FRACTURA EN DIAFISIS DE CUBITO O RADIO CON FIJACION INTERNA + REDUCCION ABIERTA DE FRACTURA EN ROTULA CON FIJACION INTERNA + REPARACION DEL TENDON DEL CUADRICEPS CON FIJACION + TERAPIA DE PRESION NEGATIVA VAC; PROCEDIMIENTO REALIZADO SIN COMPLICACIONES SEGUN NOTA QUIRURGICA, SE REALIZA OST DE ROTULA, CON REPARO DEL TENDON CUADRICEPS ADEMAS SE REALIZA RETIRO DE PUNTOS, LAVADO MAS DESBRIDAMIENTO MAS CURETAJE DE RADIO Y ULNA CON 3000 CC DE SSN, SE REALIZA RETIRO DE FIJACION EXTERNA, SE REALIZA POSTERIOR CIERRE PARCIAL DEL DEFECTO DE COBERTURA, DEFECTO DE COBERTURA RESIDUAL MANEJO CON SISTEMA VAC. VENDAJE Y CABESTRILLO. SE CONTINUA EN MANEJO ANTIBIOTICO CON PIPERACILINA TAZOBACTAM, SE SOLICITA RX DE ROTULA, ADEMAS SE SOLICITA VALORACION POR CIRUGIA PLASTICA, CUIDADOS DE SISTEMA VAC, VER ORDENES MEDICAS.

CONDUCTA

- > SE SOLICITA VALORACION X CIRUGIA PLASTICA
- > SE SOLICITA RX POP Y HEMOGRAMA
- > CUIDADOS DE SISTEMA VAC

DESCRIPCION EVOL: 2015-10-22 05:02 AM-- LLEGA REPORTE DE HEMOGRAMA POP (22/10/15) LEUCOS: 11.670 NEU: 79.5 HB: 9.5* HTO: 28.5 PLAQUETAS: 349.000, SIN LEUCOCITOSIS, NI NEUTROFILIA.

DESCRIPCION EVOL: 2015-10-22 04:51 PM-- EVOLUCION DIA- PISO 7

DR. ARBOLEDA-ORTOPEDISTA

MD ASISTENCIAL / ANGISAY SERNA M.

RUBEN ELICEO GARRIDO MOSQUERA

EDAD: 50 AÑOS

IDX:

1. FRACTURA EXPUESTA GRADO III C DE RADIO Y CUBITO IZQUIERDO
2. LESION DE TENDONES FLEXORES DE ANTEBRAZO IZQ, LESION DE VENA MEDIAL.
3. SOSPECHA DE LESION NEUROLOGICA
4. FRACTURA SEGMENTARIA DE TIBIA Y PERONE IZQUIERDA
5. FRACTURA CONMINUTA INTRARTICULAR DE ROTULA IZQUIERDA
6. POP LAVADO + DEBRIDAMIENTO + CURETAJE + TUTOR EXTERNO DE FX EXPUESTA GRADO III C DE RADIO Y CUBITO IZQUIERDO (15/10/15)
7. POP RA + OTS DE FX DE TIBIA IZQUIERDA (15/10/15)
8. DM II POR HISTORIA CLINICA
9. POP SECUESTRECTOMIA, DRENAJE, DESBRIDAMIENTO DE RADIO + REDUCCION ABIERTA DE FRACTURA EN DIAFISIS DE CUBITO O RADIO CON FIJACION INTERNA + REDUCCION ABIERTA DE FRACTURA EN ROTULA CON FIJACION INTERNA + REPARACION DEL TENDON DEL CUADRICEPS CON FIJACION + TERAPIA DE PRESION NEGATIVA VAC (21/10/15)

S/ MANIFIESTA DOLOR EN PATELA IZQUIERDA, NIEGA OTRA SINTOMATOLOGIA

O/ SIGNOS VITALES; TA 124/76 FC 91 FR 17 T°36.2 SAT: 98%

EXAMEN FISICO: OJOS: PUPILAS NORMORREACTIVAS, ESCLERAS ANICTERICAS, CONJUNTIVAS NORMOCROMICAS

ORL : MUCOSAS HUMEDAS

CUELLO MÓVIL, NO ADENOMEGALIAS.

TORAX; NO RETRACCIONES, CAMPOS PULMONARES BIEN AREADOS, SIN RUIDOS ADVENTICIOS. RITMICIDAD CARDIACA

ABDOMEN, BLANDO, NO VISCEROMEGALIAS, NO BLUMBERG.

EXTREMIDADES: MIEMBRO SUPERIOR IZQUIERDO; INMOVILIZADO CON CABESTRILLO, CONECTADO A SISTEMA VAC, PERFUSION DISTAL CONSERVADA. MIEMBRO INFERIOR IZQUIERDO INMOVILIZADO, CON VENDAJE ELASTICO, SIN DEFICIT NEUROVASCULAR DISTAL.

SNC: GLASGOW 15/15

REPORTE DE PARACLINICOS (19/10/15) LEUCOS: 6.440 NEU: 68.1 HB: 11.4 HTO: 33.8 PLAQUETAS: 205.000.

REPORTE DE HEMOGRAMA POP (22/10/15) LEUCOS: 11.670 NEU: 79.5 HB: 9.5* HTO: 28.5 PLAQUETAS: 349.000,

+ ANGIOTAC MIEMBRO SUPERIOR IZQUIERDO OPINION: OCLUSION TRAUMATICA DE LA ARTERIA RADIAL IZQUIERDA EN SU TERCIO PROXIMAL.

PACIENTE DE 50 AÑOS, EN SEGUIMIENTO POR ORTOPEDIA, POR PRESENTAR ACCIDENTE DE TRANSITO CON FRACTURA EXPUESTA GRADO III C DE RADIO Y CUBITO IZQUIERDO, ADEMAS LESION DE TENDONES FLEXORES DE ANTEBRAZO IZQ, LESION DE VENA MEDIAL, CON SOSPECHA DE LESION NEUROLOGICA + FRACTURA SEGMENTARIA DE TIBIA Y PERONE IZQUIERDA + FRACTURA CONMINUTA INTRARTICULAR DE ROTULA IZQUIERDA, POR LO CUAL REQUIERE MANEJO QUIRURGICO, DONDE REALIZAN LAVADO + FIJACION EXTERNA DE RADIO Y CUBITO (15/10/15), OTS DE FX DE TIBIA IZQUIERDA (15/10/15).

ES LLEVADO A CIRUGIA (21/10/15) EN POP REDUCCION ABIERTA DE FRACTURA EN DIAFISIS DE CUBITO O RADIO CON FIJACION INTERNA + REDUCCION ABIERTA DE FRACTURA EN ROTULA CON FIJACION INTERNA + REPARACION DEL TENDON DEL CUADRICEPS CON FIJACION + TERAPIA DE PRESION NEGATIVA VAC. CLINICAMENTE SIN SIGNOS DE DESCOMPENSACION AGUDA NI HEMODINAMICA, SE ESCALONO TERAPIA ANTIMICROBIANA CON PIPERACILINA TAZOBACTAM. EN RONDA MEDICA CON ORTOPEDISTA DE TURNO, DR. ARBOLEDA SE DEFINE CONTINUAR CON MANEJO INSTAURADO, ATENTOS A EVOLUCION CLINICA, PENDIENTE CONCEPTO DE CIRUGIA PLASTICA POR DEFECTO DE COBERTURA RESIDUAL, SE IC ESTA ESPECIALIDAD



FISCALÍA
GENERAL DE LA NACIÓN

EXAMEN FISICO: OJOS: PUPILAS NORMALES, CONJUNTIVAS NORMOCROMICAS
ORL: MUCOSAS HÚMEDAS
CUELLO MÓVIL, NO ADENOMEGALIAS.
TÓRAX: NO RETRACCIONES, CAMPOS PULMONARES SIN RUIDOS, SIN RUIDOS ADVENTICIOS. RITMICA CARDIACA.
ABDOMEN, BLANDO, NO VISCEROMEGALIAS, NO HEPATOMEGALIA.
EXTREMIDADES: MIEMBRO SUPERIOR IZQUIERDO CON CABESTRILLO, CONECTADO A SISTEMA VAC,
PERFUSION DISTAL CONSERVADA MIEMBRO INFERIOR IZQUIERDO CON CABESTRILLO, CONECTADO A SISTEMA VAC,
NEUROVASCULAR DISTAL.

0/ SIGNOS VITALES; TA 124/76 FC 91 FR 17 T°36.2 SAT: 98%

S/ MANIFIESTA DOLOR EN PATELA IZQUIERDA, NIEGA OTRA SINTOMATOLOGIA

REPARACION DEL TENDON DEL CUADRICEPS CON FIJACION + TERAPIA DE PRESION NEGATIVA VAC (21/10/15)
CUBITO O RADIO CON FIJACION INTERNA + REDUCCION ABIERTA DE FRACTURA EN ROTULA CON FIJACION INTERNA +
9. POP SECUESTRECTOMIA, DRENAJE, DESBRIDAMIENTO DE RADIO + REDUCCION ABIERTA DE FRACTURA EN DIAFISIS DE
8. DM II POR HISTORIA CLINICA
7. POP RA + OTS DE FX DE TIBIA IZQUIERDA (15/10/15)
IZQUIERDO (15/10/15)
6. POP LAVADO + DEBRIDAMIENTO + CURETAJE + TUTOR EXTERNO DE FX EXPUESTA GRADO III C DE RADIO Y CUBITO
5. FRACTURA COMMINUTA INTRAARTICULAR DE ROTULA IZQUIERDA
4. FRACTURA SEGMENTARIA DE TIBIA Y PERONE IZQUIERDA
3. SOSPECHA DE LESION NEUROLÓGICA
2. LESION DE TENDONES FLEXORES DE ANTEBRAZO IZQ, LESION DE VENA MEDIAL.
1. FRACTURA EXPUESTA GRADO III C DE RADIO Y CUBITO IZQUIERDO

IDX:

EDAD: 50 AÑOS

RUBEN ELICEO GARRIDO MOSQUERA

MD ASISTENCIAL / ANGEL SERNAM.

DR. ARLEY OSSA - ORTOPEDISTA.

DESCRIPCION EVOL: 2015-10-23 05:26 PM--.... EVOLUCION DIA- PISO 7

CON SISTEMA VAC O ROTACION DE COLGAJO.
SECCION MINIMA, ESTA PENDIENTE VALORACION POR CX PLASTICA PARA PAA DEFINIR SI REQUIERE CONTINUAR MANEJO
AHORA PACIENTE HEMODINAMICAMENTE ESTABLE, TRAMUJILLO, DOLOR MODERADO, SISTEMA VAC FUNCIONANTE, CON

PIPERACILINA TAZOBACTAM.

ES LLEVADO A CIRUGIA (21/10/15) EN POP REDUCCION ABIERTA DE FRACTURA EN DIAFISIS DE CUBITO O RADIO CON FIJACION
INTERNA + REDUCCION ABIERTA DE FRACTURA EN ROTULA CON FIJACION INTERNA + REPARACION DEL TENDON DEL
CUADRICEPS CON FIJACION + TERAPIA DE PRESION NEGATIVA VAC. SE ESCALONO TERAPIA ANTIMICROBIANA CON
DONDE REALIZAN LAVADO + FIJACION EXTERNA DE RADIO Y CUBITO (15/10/15), OTS DE FX DE TIBIA IZQUIERDA (15/10/15).
IZQUIERDA + FRACTURA COMMINUTA INTRAARTICULAR DE ROTULA IZQUIERDA, POR LO CUAL REQUIERE MANEJO QUIRURGICO,
LESION DE VENA MEDIAL, CON SOSPECHA DE LESION NEUROLÓGICA + FRACTURA SEGMENTARIA DE TIBIA Y PERONE
EXPUESTA GRADO III C DE RADIO Y CUBITO IZQUIERDO, ADEMAS LESION DE TENDONES FLEXORES DE ANTEBRAZO IZQ,
PACIENTE DE 50 AÑOS, EN SEGUIMIENTO POR ORTOPEDIA, POR PRESENTAR ACCIDENTE DE TRANSITO CON FRACTURA

ANALISIS / PLAN

+ ANGIOTAC MIEMBRO SUPERIOR IZQUIERDO OPINION: OCLUSION TRAUMATICA DE LA ARTERIA RADIAL IZQUIERDA EN SU
TERCIO PROXIMAL.

REPORTE DE HEMOGRAMA POP (22/10/15) LEUCOS: 11.670 NEU: 79.5 HB: 9.5* HTO: 28.5 PLACUETAS: 349.000,

SV: FC 95 FR 21 TA 141/79 MMHG T° 36.30 SAT 97.00%

REPARACION DEL TENDON DEL CUADRICEPS CON FIJACION + TERAPIA DE PRESION NEGATIVA VAC (21/10/15)
CUBITO O RADIO CON FIJACION INTERNA + REDUCCION ABIERTA DE FRACTURA EN ROTULA CON FIJACION INTERNA +
9. POP SECUESTRECTOMIA, DRENAJE, DESBRIDAMIENTO DE RADIO + REDUCCION ABIERTA DE FRACTURA EN DIAFISIS DE
8. DM II POR HISTORIA CLINICA
7. POP RA + OTS DE FX DE TIBIA IZQUIERDA (15/10/15)
IZQUIERDO (15/10/15)
6. POP LAVADO + DEBRIDAMIENTO + CURETAJE + TUTOR EXTERNO DE FX EXPUESTA GRADO III C DE RADIO Y CUBITO
5. FRACTURA COMMINUTA INTRAARTICULAR DE ROTULA IZQUIERDA
4. FRACTURA SEGMENTARIA DE TIBIA Y PERONE IZQUIERDA
3. SOSPECHA DE LESION NEUROLÓGICA
2. LESION DE TENDONES FLEXORES DE ANTEBRAZO IZQ, LESION DE VENA MEDIAL.
1. FRACTURA EXPUESTA GRADO III C DE RADIO Y CUBITO IZQUIERDO

IDX:

EDAD: 50 AÑOS

RUBEN ELICEO GARRIDO MOSQUERA

MD ASISTENCIAL / LUISA FERNANDA QUINONEZ NEIRA

DESCRIPCION EVOL: 2015-10-22 10:51 PM--.... EVOLUCION NOCHE - PISO 7

EL DIA DE MAÑANA, CUANDO SE REALICE CURACION.

SNC: GLASGOW 15/15

93
REPORTE DE PARACLINICOS (19/10/15) LEUCOS: 6.440 NEU: 68.1 HB: 11.4 HTO: 33.8 PLAQUETAS: 205.000.

REPORTE DE HEMOGRAMA POP (22/10/15) LEUCOS: 11.670 NEU: 79.5 HB: 9.5* HTO: 28.5 PLAQUETAS: 349.000,

+ ANGIOTAC MIEMBRO SUPERIOR IZQUIERDO OPINION: OCLUSION TRAUMATICA DE LA ARTERIA RADIAL IZQUIERDA EN SU TERCIO PROXIMAL.

ANALISIS Y PLAN

PACIENTE DE 50 AÑOS, EN SEGUIMIENTO POR ORTOPEDIA, POR PRESENTAR ACCIDENTE DE TRANSITO CON FRACTURA EXPUESTA GRADO III C DE RADIO Y CUBITO IZQUIERDO, ADEMAS LESION DE TENDONES FLEXORES DE ANTEBRAZO IZQ, LESION DE VENA MEDIAL, CON SOSPECHA DE LESION NEUROLOGICA + FRACTURA SEGMENTARIA DE TIBIA Y PERONE IZQUIERDA + FRACTURA CONMINUTA INTRARTICULAR DE ROTULA IZQUIERDA, POR LO CUAL REQUIERE MANEJO QUIRURGICO, DONDE REALIZAN LAVADO + FIJACION EXTERNA DE RADIO Y CUBITO (15/10/15), OTS DE FX DE TIBIA IZQUIERDA (15/10/15). ES LLEVADO A CIRUGIA (21/10/15) EN POP REDUCCION ABIERTA DE FRACTURA EN DIAFISIS DE CUBITO O RADIO CON FIJACION INTERNA + REDUCCION ABIERTA DE FRACTURA EN ROTULA CON FIJACION INTERNA + REPARACION DEL TENDON DEL CUADRICEPS CON FIJACION + TERAPIA DE PRESION NEGATIVA VAC. CLINICAMENTE CON EVOLUCION ESTACIONARIA, CONSTANTES VITALES SIN ALTERACIONES, EN RONDA MEDICA CON ORTOPEDISTA DE TURNO. DR. OSSA, SE DEFINE CONTINUAR EN VIGILANCIA CLINICA, TERAPIA ANTIMICROBIANA INSTAURADA, CUIDADOS DEL SISTEMA VAC, PENDIENTE VALORACION POR CIRUGIA PLASTICA PARA VALORACION DE DEFECTO DE COBERTURA RESIDUAL EN ANTEBRAZO IZQUIERDO. DESCRIPCION EVOL: 2015-10-23 11:09 PM--EVOLUCION NOCHE / HOSPITALIZACION 7
RUBEN ELICEO GARRIDO MOSQUERA
EDAD: 50 AÑOS

MD ASISTENCIAL DE TURNO MAGALY LUGO HERRERA

IDX:

1. FRACTURA EXPUESTA GRADO III C DE RADIO Y CUBITO IZQUIERDO
2. LESION DE TENDONES FLEXORES DE ANTEBRAZO IZQ, LESION DE VENA MEDIAL.
3. SOSPECHA DE LESION NEUROLOGICA
4. FRACTURA SEGMENTARIA DE TIBIA Y PERONE IZQUIERDA
5. FRACTURA CONMINUTA INTRARTICULAR DE ROTULA IZQUIERDA
6. POP LAVADO + DEBRIDAMIENTO + CURETAJE + TUTOR EXTERNO DE FX EXPUESTA GRADO III C DE RADIO Y CUBITO IZQUIERDO (15/10/15)
7. POP RA + OTS DE FX DE TIBIA IZQUIERDA (15/10/15)
8. DM II POR HISTORIA CLINICA
9. POP SECUESTRECTOMIA, DRENAJE, DESBRIDAMIENTO DE RADIO + REDUCCION ABIERTA DE FRACTURA EN DIAFISIS DE CUBITO O RADIO CON FIJACION INTERNA + REDUCCION ABIERTA DE FRACTURA EN ROTULA CON FIJACION INTERNA + REPARACION DEL TENDON DEL CUADRICEPS CON FIJACION + TERAPIA DE PRESION NEGATIVA VAC (21/10/15)

+ PARACLINICOS (19/10/15) LEUCOS: 6.440 NEU: 68.1 HB: 11.4 HTO: 33.8 PLAQUETAS: 205.000. HEMOGRAMA POP (22/10/15) LEUCOS: 11.670 NEU: 79.5 HB: 9.5* HTO: 28.5 PLAQUETAS: 349.000,

+ ANGIOTAC MIEMBRO SUPERIOR IZQUIERDO OPINION: OCLUSION TRAUMATICA DE LA ARTERIA RADIAL IZQUIERDA EN SU TERCIO PROXIMAL.

PACIENTE DE 50 AÑOS, EN SEGUIMIENTO POR ORTOPEDIA, POR PRESENTAR ACCIDENTE DE TRANSITO CON FRACTURA EXPUESTA GRADO III C DE RADIO Y CUBITO IZQUIERDO, ADEMAS LESION DE TENDONES FLEXORES DE ANTEBRAZO IZQ, LESION DE VENA MEDIAL, CON SOSPECHA DE LESION NEUROLOGICA + FRACTURA SEGMENTARIA DE TIBIA Y PERONE IZQUIERDA + FRACTURA CONMINUTA INTRARTICULAR DE ROTULA IZQUIERDA, POR LO CUAL REQUIERE MANEJO QUIRURGICO, DONDE REALIZAN LAVADO + FIJACION EXTERNA DE RADIO Y CUBITO (15/10/15), OTS DE FX DE TIBIA IZQUIERDA (15/10/15). ES LLEVADO A CIRUGIA (21/10/15) EN POP REDUCCION ABIERTA DE FRACTURA EN DIAFISIS DE CUBITO O RADIO CON FIJACION INTERNA + REDUCCION ABIERTA DE FRACTURA EN ROTULA CON FIJACION INTERNA + REPARACION DEL TENDON DEL CUADRICEPS CON FIJACION + TERAPIA DE PRESION NEGATIVA VAC. EN EL MOMENTO PACIENTE HEMODINAMICAMENTE ESTABLE, CON ADECUADO MANEJO DEL DOLOR, SISTEMA VAC FUNCIONANTE; SIN ALTERACIONES DEL PATRON RESPIRATORIO, POR EL MOMENTO SE CONSIDERA CONTINUAR IGUAL MANEJO MEDICO YA INSTAURADO, SE ACTUALIZA PARACLINICOS.

DESCRIPCION EVOL: 2015-10-24 06:48 AM--> LLEGA REPORTE DE PARACLINICOS DE CONTROL (24/10/15) HEMOGRAMA: LEUCOS: 11.240 NEU: 80.0 HB: 8.4* HTO: 24.8 PLAQUETAS: 445.000 CREATININA: 0.5 PT 13.9 INR: 1.0 PTT: 30.4.

DESCRIPCION EVOL: 2015-10-24 01:03 PM-- ORTOPEDIA

DX:

1. FRACTURA EXPUESTA GRADO III C DE RADIO Y CUBITO IZQUIERDO
2. LESION DE TENDONES FLEXORES DE ANTEBRAZO IZQ, LESION DE VENA MEDIAL.
3. SOSPECHA DE LESION NEUROLOGICA
4. FRACTURA SEGMENTARIA DE TIBIA Y PERONE IZQUIERDA
5. FRACTURA CONMINUTA INTRARTICULAR DE ROTULA IZQUIERDA
6. POP LAVADO + DEBRIDAMIENTO + CURETAJE + TUTOR EXTERNO DE FX EXPUESTA GRADO III C DE RADIO Y CUBITO IZQUIERDO (15/10/15)
7. POP RA + OTS DE FX DE TIBIA IZQUIERDA (15/10/15)
8. DM II POR HISTORIA CLINICA
9. POP SECUESTRECTOMIA, DRENAJE, DESBRIDAMIENTO DE RADIO + REDUCCION ABIERTA DE FRACTURA EN DIAFISIS DE CUBITO O RADIO CON FIJACION INTERNA + REDUCCION ABIERTA DE FRACTURA EN ROTULA CON FIJACION INTERNA +



FISCALÍA
GENERAL DE LA NACIÓN

1. FRACTURA EXPUESTA GRADO III C DE RADIO Y CUBITO IZQUIERDO
2. LESION DE TENDONES FLEXORES DE ANTEBRAZO IZO, LESION DE VENA MEDIAL.
3. SOSPECHA DE LESION NEUROLOGICA
4. FRACTURA SEGMENTARIA DE TIBIA Y PERONE IZQUIERDA

IDX:

EDAD: 50 AÑOS

RUBEN ELICEO GARRIDO MOSQUERA

DESCRIPCION EVOL: 2015-10-25 01:59 AM--EVOLUCION NOCHE / HOSPITALIZACION 7

DESCRIPCION EVOL: 2015-10-24 06:52 PM--NOTA MEDICA; SE INICIA MANEJO SINTOMATICO PARA DERMATITIS DE CONTACTO-

> PENDIENTE VALORACION POR CIRUGIA PLASTICA

PACIENTE DE 50 AÑOS, QUIEN INGRESA CURSANDO CON FRACTURA EXPUESTA GRADO III C DE RADIO Y CUBITO IZQUIERDO, LESION DE TENDONES FLEXORES DE ANTEBRAZO IZO, LESION DE VENA MEDIAL, CON SOSPECHA DE LESION NEUROLOGICA + FRACTURA SEGMENTARIA DE TIBIA Y PERONE IZQUIERDA + FRACTURA COMMINUTIVA INTRAARTICULAR DE ROTULA IZQUIERDA, POR LO CUAL SE LLEVA A CIRUGIA DONDE REALIZAN LAVADO + FIJACION EXTERNA DE RADIO Y CUBITO (15/10/15), OTS DE FX DE TIBIA IZQUIERDA (15/10/15), ES LLEVADO A CIRUGIA (21/10/15) EN POP DE OSTEOSINTESIS DE RADIO Y CUBITO IZQUIERDO + FIJACION CLINICAMENTE CON EVOLUCION FAVORABLE, SIN SIGNOS DE DESCOMPENSACION HEMODINAMICA, SIN SIGNOS DE RESPUESTA INFLAMATORIA SISTEMICA, REPORTE DE HBG CONTROL EN 8.4GR/DL EN RONDA MEDICA CON ORTOPEDISTA DE TURNO. DR. GUTIERREZ SE CONSIDERA VIGILANCIA CLINICA, PACIENTE CON VALORACION PREVIA POR EL SERVICIO DE NEUROLOGIA POR LESION DEL PLEXO BRAQUIAL IZQUIERDO, SE SOLICITO EMG CON VELOCIDAD DE CONDUCCION BRAQUIAL, Y CITAMBIULATORIA POR ESTA ESPECIALIDAD, SOLICITO TRANSFUNDIR 2 UNIDADES DE GLOBULOS ROJOS, PARA OPTIMIZAR HEMOGLOBINA

ANALISIS Y PLAN

REPORTE DE PARACLINICOS (24/10/15) HEMOGRAMA: LEUCOS: 11.240 NEU: 80.0 HB: 8.4* HTO: 24.8 PLAQUETAS: 445.000

CREATININA: 0.5 PT 13.9 INR: 1.0 PTT: 30.4

REPORTE DE HEMOGRAMA POP (22/10/15) LEUCOS: 11.670 NEU: 79.5 HB: 9.5* HTO: 28.5 PLAQUETAS: 349.000

EXAMEN FISICO: OJOS: PUPILAS NORMOREACTIVAS, ESCLERAS ANICTERICAS, CONJUNTIVAS NORMOCROMICAS
ORL: MUCOSAS HUMEDAS
CUELLO: MOVIL, NO ADENOMEGALIAS.
TORAX: NO RETRACCIONES, CAMPOS PULMONARES BIEN AREADOS, SIN RUIDOS ADVENTICIOS, RITMICIDAD CARDIACA.
ABDOMEN: BLANDO, NO VISCEROMEGALIAS, NO BLUMBERG.
EXTREMIDADES: MIEMBRO SUPERIOR IZQUIERDO INMOVILIZADO CON CABESTRILLO, CONECTADO A SISTEMA VAC, PERFUSION DISTAL CONSERVADA MIEMBRO INFERIOR IZQUIERDO INMOVILIZADO, CON VENDAJE ELASTICO, SIN DEFICIT NEUROVASCULAR DISTAL.
SNC: GLASGOW 15/15

O/ SIGNOS VITALES; TA 139/78 FC 79 FR 17 T° 36.2 SAT: 99%

S/ PACIENTE MANIFIESTA APARICION DE LESIONES DESCAMATIVAS PRURIGINOSAS EN REGION INGUINAL BILATERAL...

10. DERMATITIS DE CONTACTO
REPARACION DEL TENDON DEL CUADRICEPS CON FIJACION + TERAPIA DE PRESION NEGATIVA VAC (21/10/15)
CUBITO O RADIO CON FIJACION INTERNA + REDUCCION ABIERTA DE FRACTURA EN ROTULA CON FIJACION INTERNA +
9. POP SEQUESTRECTOMIA, DRENAJE, DESBRIDAMIENTO DE RADIO + REDUCCION ABIERTA DE FRACTURA EN DIAFISIS DE
8. DM II POR HISTORIA CLINICA
7. POP RA + OTS DE FX DE TIBIA IZQUIERDA (15/10/15)
IZQUIERDO (15/10/15)
6. POP LAVADO + DEBRIDAMIENTO + CURETAGE + TUTOR EXTERNO DE FX EXPUESTA GRADO III C DE RADIO Y CUBITO
5. FRACTURA COMMINUTIVA INTRAARTICULAR DE ROTULA IZQUIERDA
4. FRACTURA SEGMENTARIA DE TIBIA Y PERONE IZQUIERDA
3. SOSPECHA DE LESION NEUROLOGICA
2. LESION DE TENDONES FLEXORES DE ANTEBRAZO IZO, LESION DE VENA MEDIAL.
1. FRACTURA EXPUESTA GRADO III C DE RADIO Y CUBITO IZQUIERDO

IDX:

EDAD: 50 AÑOS

RUBEN ELICEO GARRIDO MOSQUERA

MD ASISTENCIAL / ANGISAY SERNA M.

DR. GUTIERREZ - ORTOPEDISTA

DESCRIPCION EVOL: 2015-10-24 05:23 PM--EVOLUCION DIA PISO 7 ****

BRAQUIAL IZO, CONTINUAN EN VIGILANCIA

PLAN: PENDIENTE VALORACION POR CIRUGIA PLASTICA Y VALORACION POR NEUROLOGIA POR POSIBLE LESION EN PLEXO

INMOVILIZADOR DE RODILLA NVD CONSERVADO.

EF: MIEMBRO SUPERIOR IZQUIERDO: HDAS CX CUBIERTAS CON VENDAJE ELASTICO, Y SISTEMA VACK MII; CON
REPARACION DEL TENDON DEL CUADRICEPS CON FIJACION + TERAPIA DE PRESION NEGATIVA VAC (21/10/15)

5. FRACTURA CONMINUTA INTRARTICULAR DE ROTULA IZQUIERDA
6. POP LAVADO + DEBRIDAMIENTO + CURETAJE + TUTOR EXTERNO DE FX EXPUESTA GRADO III C DE RADIO Y CUBITO IZQUIERDO (15/10/15)
7. POP RA + OTS DE FX DE TIBIA IZQUIERDA (15/10/15)
8. DM II POR HISTORIA CLINICA
9. POP SECUESTRECTOMIA, DRENAJE, DESBRIDAMIENTO DE RADIO + REDUCCION ABIERTA DE FRACTURA EN DIAFISIS DE CUBITO O RADIO CON FIJACION INTERNA + REDUCCION ABIERTA DE FRACTURA EN ROTULA CON FIJACION INTERNA + REPARACION DEL TENDON DEL CUADRICEPS CON FIJACION + TERAPIA DE PRESION NEGATIVA VAC (21/10/15)
10. DERMATITIS DE CONTACTO

+ PARACLINICOS (24/10/15) HEMOGRAMA: LEUCOS: 11.240 NEU: 80.0 HB: 8.4* HTO: 24.8 PLAQUETAS: 445.000 CREATININA: 0.5 PT 13.9 INR: 1.0 PTT: 30.4.

PACIENTE DE 50 AÑOS, QUIEN INGRESA CURSANDO CON FRACTURA EXPUESTA GRADO III C DE RADIO Y CUBITO IZQUIERDO, LESION DE TENDONES FLEXORES DE ANTEBRAZO IZQ, LESION DE VENA MEDIAL, CON SOSPECHA DE LESION NEUROLOGICA + FRACTURA SEGMENTARIA DE TIBIA Y PERONE IZQUIERDA + FRACTURA CONMINUTA INTRARTICULAR DE ROTULA IZQUIERDA, POR LO CUAL SE LLEVA A CIRUGIA, DONDE REALIZAN LAVADO + FIJACION EXTERNA DE RADIO Y CUBITO (15/10/15), OTS DE FX DE TIBIA IZQUIERDA (15/10/15). ES LLEVADO A CIRUGIA (21/10/15) EN POP DE OSTEOSINTESIS DE RADIO Y CUBITO IZQUIERDO + TERAPIA DE PRESION NEGATIVA VAC Y OTS DE FRACTURA EN ROTULA + REPARACION DEL TENDON DEL CUADRICEPS CON FIJACION. EN EL MOMENTO PACIENTE HEMODINAMICAMENTE ESTABLE, SIN DETERIORO CLINICO, SIN SIRS, TOLERANDO VIA ORAL, CON REPORTE DE PARACLINICOS DE CONTROL CON HEMOGLOBINA 8.4 POR LO QUE SE DA INDICACION DE OPTIMIZAR HEMOGLOBINA; SE DEBE TRANSFUNDIR 2 UNIDADES DE GLOBULOS ROJOS; TIENE PENDIENTE VALORACION POR CIRUGIA PLASTICA, SE CONTINUA EN VIGILANCIA CLINICA Estricta, ATENTOS A LA EVOLUCION.
DESCRIPCION EVOL: 2015-10-25 02:05 PM-**** EVOLUCION DIA- PISO 7 ****
DR.OSSA - ORTOPEDISTA // MD ASISTENCIAL / ANGISA Y SERNA M.

RUBEN ELICEO GARRIDO MOSQUERA

EDAD: 50 AÑOS

IDX:

1. FRACTURA EXPUESTA GRADO III C DE RADIO Y CUBITO IZQUIERDO
2. LESION DE TENDONES FLEXORES DE ANTEBRAZO IZQ, LESION DE VENA MEDIAL.
3. SOSPECHA DE LESION NEUROLOGICA
4. FRACTURA SEGMENTARIA DE TIBIA Y PERONE IZQUIERDA
5. FRACTURA CONMINUTA INTRARTICULAR DE ROTULA IZQUIERDA
6. POP LAVADO + DEBRIDAMIENTO + CURETAJE + TUTOR EXTERNO DE FX EXPUESTA GRADO III C DE RADIO Y CUBITO IZQUIERDO (15/10/15)
7. POP RA + OTS DE FX DE TIBIA IZQUIERDA (15/10/15)
8. DM II POR HISTORIA CLINICA
9. POP SECUESTRECTOMIA, DRENAJE, DESBRIDAMIENTO DE RADIO + REDUCCION ABIERTA DE FRACTURA EN DIAFISIS DE CUBITO O RADIO CON FIJACION INTERNA + REDUCCION ABIERTA DE FRACTURA EN ROTULA CON FIJACION INTERNA + REPARACION DEL TENDON DEL CUADRICEPS CON FIJACION + TERAPIA DE PRESION NEGATIVA VAC (21/10/15)
10. DERMATITIS DE CONTACTO
11. MANO CAIDA
- A. LESION DEL PLEX BRAQUIAL IZQUIERDO (?)

S/ PACIENTE EN EL MOMENTO ASINTOMATICO, NIEGA DOLOR, ALZAS TERMICAS U OTRO SINTOMA ASOCIADO.

O/ SIGNOS VITALES; TA 142/82 FC 81 FR 17 T° 36.4 SAT: 98%

EXAMEN FISICO: OJOS: PUPILAS NORMORREACTIVAS, CONJUNTIVAS NORMOCROMICAS

ORL : MUCOSAS HUMEDAS

CUELLO MÓVIL, NO ADENOMEGALIAS.

TORAX; NO RETRACCIONES, CAMPOS PULMONARES BIEN AIREADOS, SIN RUIDOS ADVENTICIOS. RITMICIDAD CARDIACA.

ABDOMEN, BLANDO, NO VISCEROMEGALIAS, NO BLUMBERG.

EXTREMIDADES: MIEMBRO SUPERIOR IZQUIERDO; INMOVILIZADO CON CABESTRILLO, CONECTADO A SISTEMA VAC,

PERFUSION DISTAL CONSERVADA, DIFICULTAD PARA LA FLEXOEXTENSION- MIEMBRO INFERIOR IZQUIERDO

INMOVILIZADO, CON VENDAJE ELASTICO, SIN DEFICIT NEUROVASCULAR DISTAL.

SNC: GLASGOW 15/15

REPORTE DE HEMOGRAMA POP (22/10/15) LEUCOS: 11.670 NEU: 79.5 HB: 9.5* HTO: 28.5 PLAQUETAS: 349.000,

REPORTE DE PARACLINICOS (24/10/15) HEMOGRAMA: LEUCOS: 11.240 NEU: 80.0 HB: 8.4* HTO: 24.8 PLAQUETAS: 445.000
CREATININA: 0.5 PT 13.9 INR: 1.0 PTT: 30.4.

ANALISIS Y PLAN

PACIENTE DE 50 AÑOS, QUIEN INGRESA CURSANDO CON FRACTURA EXPUESTA GRADO III C DE RADIO Y CUBITO IZQUIERDO, EN QUIEN SE IDENTIFICÓ LESION DE TENDONES FLEXORES DE ANTEBRAZO IZQ, LESION DE VENA MEDIAL, Y SOSPECHA DE LESION NEUROLOGICA, ASOCIADO PRESENTO FRACTURA SEGMENTARIA DE TIBIA Y PERONE IZQUIERDA + FRACTURA CONMINUTA INTRARTICULAR DE ROTULA IZQUIERDA, POR LO CUAL SE LLEVA A CIRUGIA, PARA RA + FIJACION EXTERNA DE RADIO Y CUBITO + OTS DE FX DE TIBIA IZQUIERDA (15/10/15). CLINICAMENTE CURSANDO CON MANO CAIDA, POR LO QUE SE IC AL SERVICIO DE NEUROCIRUGIA Y SOLICITA EMG AMBULATORIA- SEGUNDO TIEMPO QUIRURGICO, PARA OSTEOSINTESIS DE RADIO Y CUBITO IZQUIERDO + TERAPIA DE PRESION NEGATIVA VAC Y OTS DE FRACTURA EN ROTULA + REPARACION DEL TENDON DEL CUADRICEPS CON FIJACION (21/10/15).

CLINICAMENTE CON EVOLUCION FAVORABLE, EN QUIEN SE INDICO TRANSFUSION DE 200 GR, PARA OPTIMIZACION DE HGB POR PREVIA 8.4 GR/DL. EN RONDA MEDICA CON ORTOPEDISTA DE TURNO, DR. OSSA SE CONSIDERA PASAR TURNO QUIRURGICO PARA LAVADO + DESBRIDAMIENTO DE ANTEBRAZO IZQUIERDO Y CAMBIO DEL SISTEMA VAC. PENDIENTE VALORACION POR CIRUGIA PLASTICA POR DEFECTO DE COBERTURA RESIDUAL. SE SOLICITA HEMOGRAMA POSTRANSFUSION, PARA TOMAR EN LA NOCHE.
DESCRIPCION EVOL: 2015-10-25 02:11 PM--
ORTOPEDIA
DX:
FRACATURA EXPUESTA GRADO III C DE RADIO Y CUBITO IZQUIERDO
LESION DE TENDONES FLEXORES DE ANTEBRAZO IZO, LESION DE VENA MEDIAL.
SOSPECHA DE LESION NEUROLOGICA
FRACATURA SEGMENTARIA DE TIBIA Y PERONE IZQUIERDA
FRACATURA CONMUNITA INTRAARTICULAR DE ROTULA IZQUIERDA
PACIENTE EN POP LAVADO + DESBRIDAMIENTO + CURETAJE + TUTOR EXTERNO DE FX EXPUESTA GRADO III C DE RADIO Y CUBITO IZQUIERDO (15/10/15), POP RA + OTS DE FX DE TIBIA IZQUIERDA (15/10/15), POP SECUESTRECTOMIA, DRENAJE, DESBRIDAMIENTO DE RADIO + REDUCCION ABIERTA DE FRACATURA EN ROTULA CON FIJACION INTERNA + FIJACION + TERAPIA DE PRESION NEGATIVA VAC (21/10/15)
EF: MIEMBRO SUPERIOR IZQUIERDO: HDAS OX CUBIERTAS CON VENDAJE ELASTICO, Y SISTEMA VACK MILI; CON INMOVILIZADOR DE RODILLA NVY CONSERVADO.
PLAN: PENDIENTE VALORACION POR CIRUGIA PLASTICA Y VALORACION POR NEUROLOGIA POR POSIBLE LESION EN PLEXO BRAQUIAL IZO, SE PASA TURNO PARA PROGRAMACION DE NUEVO L+D
DESCRIPCION EVOL: 2015-10-25 11:16 PM--EVOLUCION NOCHE / HOSPITALIZACION 7
EDAD: 50 AÑOS
MD ASISTENCIAL DE TURNO MAGALY LUGO HERRERA

IDX:

1. FRACATURA EXPUESTA GRADO III C DE RADIO Y CUBITO IZQUIERDO
2. LESION DE TENDONES FLEXORES DE ANTEBRAZO IZO, LESION DE VENA MEDIAL.

3. SOSPECHA DE LESION NEUROLOGICA
4. FRACATURA SEGMENTARIA DE TIBIA Y PERONE IZQUIERDA
5. FRACATURA CONMUNITA INTRAARTICULAR DE ROTULA IZQUIERDA
6. POP LAVADO + DESBRIDAMIENTO + CURETAJE + TUTOR EXTERNO DE FX EXPUESTA GRADO III C DE RADIO Y CUBITO IZQUIERDO (15/10/15)

7. POP RA + OTS DE FX DE TIBIA IZQUIERDA (15/10/15)
8. DM II POR HISTORIA CLINICA

9. POP SECUESTRECTOMIA, DRENAJE, DESBRIDAMIENTO DE RADIO + REDUCCION ABIERTA DE FRACATURA EN DIAFISIS DE CUBITO O RADIO CON FIJACION INTERNA + REDUCCION ABIERTA DE FRACATURA EN ROTULA CON FIJACION INTERNA + REPARACION DEL TENDON DEL CUADRICEPS CON FIJACION + TERAPIA DE PRESION NEGATIVA VAC (21/10/15)
10. DERMATITIS DE CONTACTO

+ PARACLINICOS (24/10/15) HEMOGRAMA: LEUCOS: 11.240 NEU: 80.0 HB: 8.4* HTO: 24.8 PLAQUETAS: 445.000 CREATININA: 0.5 PT 13.9 INR: 1.0 PTT: 30.4.

PACIENTE DE 50 AÑOS, QUIEN INGRESA CURSANDO CON FRACATURA EXPUESTA GRADO III C DE RADIO Y CUBITO IZQUIERDO, LESION DE TENDONES FLEXORES DE ANTEBRAZO IZO, LESION DE VENA MEDIAL, CON SOSPECHA DE LESION NEUROLOGICA + FRACATURA SEGMENTARIA DE TIBIA Y PERONE IZQUIERDA + FRACATURA CONMUNITA INTRAARTICULAR DE ROTULA IZQUIERDA, POR LO CUAL SE LLEVA A CIRUGIA, DONDE REALIZAN LAVADO + FIJACION EXTERNA DE RADIO Y CUBITO (15/10/15), OTS DE FX DE TIBIA IZQUIERDA (15/10/15). ES LLEVADO A CIRUGIA (21/10/15) EN POP DE OSTEOSINTESIS DE RADIO Y CUBITO IZQUIERDO + TERAPIA DE PRESION NEGATIVA VAC Y OTS DE FRACATURA EN ROTULA + REPARACION DEL TENDON DEL CUADRICEPS CON FIJACION; SE TRANSFUNDE 2 UI DE GLOBULOS ROJOS POR PRESENTAR HEMOGLOBINA 8.4 POR LO QUE SE DA INDICACION DE OPTIMIZAR HEMOGLOBINA EN EL MOMENTO PACIENTE HEMODINAMICAMENTE ESTABLE, SIN SIGNOS DE DIFICULTAD RESPIRATORIA, CON ADECUADO MANEJO DEL DOLOR, POR EL MOMENTO SE CONTINUA EN VIGILANCIA CLINICA Estricta, ATENTOS A LA EVOLUCION. TIENE PENDIENTE VALORACION POR CIRUGIA PLASTICA

> PENDIENTE TOMA DE HEMOGRAMA DE CONTROL.
DESCRIPCION EVOL: 2015-10-26 06:19 AM--+ LLEGA REPORTE DE PARACLINICOS DE CONTROL (26/10/15) HEMOGRAMA: LEUCOS: 13.730 NEU: 77.8 HB: 10.6 HTO: 31.5 PLAQUETAS: 716.000.
DESCRIPCION EVOL: 2015-10-26 04:40 PM--EPICRISIS

ORTOPEDIA

DX:

POP LAVADO + FIJACION EXTERNA FRACATURA EXPUESTA GRADO III C DE RADIO Y CUBITO IZQUIERDO
LESION DE TENDONES FLEXORES DE ANTEBRAZO IZO, LESION DE VENA MEDIAL.

SOSPECHA DE LESION NEUROLOGICA

POP DE OST DE FX TIBIA Y PERONE IZQUIERDA
FRACATURA CONMUNITA INTRAARTICULAR DE ROTULA IZQUIERDA

FISCALIA

GENERAL DE LA NACION



EF: MIEMBRO SUPERIOR IZQUIERDO: HDAS OX CUBIERTAS CON VENDAJE ELASTICO, Y SISTEMA VACK MILI; EN EL MOMENTO SIN PRODUCCION ACTIVA CON INMOVILIZADOR DE RODILLA NVY CONSERVADO. LLENADO CAPILAR 2 SEG, RESTO EXTREMIDADES NORMALES

PLAN: PENDIENTE VALORACION POR CIRUGIA PLASTICA POR EL MOMENTO IGUAL MANEJO
DESCRIPCION EVOL: 2015-10-26 05:37 PM--**** EVOLUCION DIA- PISO 7 ****
DR. GUTIERREZ- ORTOPEDISTA / MD ASISTENCIAL: ANGISAY SERNAM.

RUBEN ELICEO GARRIDO MOSQUERA

EDAD: 50 AÑOS

IDX:

1. FRACTURA EXPUESTA GRADO III C DE RADIO Y CUBITO IZQUIERDO
2. LESION DE TENDONES FLEXORES DE ANTEBRAZO IZQ, LESION DE VENA MEDIAL.
3. SOSPECHA DE LESION NEUROLOGICA
4. FRACTURA SEGMENTARIA DE TIBIA Y PERONE IZQUIERDA
5. FRACTURA CONMINUTA INTRARTICULAR DE ROTULA IZQUIERDA
6. POP LAVADO + DEBRIDAMIENTO + CURETAJE + TUTOR EXTERNO DE FX EXPUESTA GRADO III C DE RADIO Y CUBITO IZQUIERDO (15/10/15)
7. POP RA + OTS DE FX DE TIBIA IZQUIERDA (15/10/15)
8. DM II POR HISTORIA CLINICA
9. POP SECUESTRECTOMIA, DRENAJE, DESBRIDAMIENTO DE RADIO + REDUCCION ABIERTA DE FRACTURA EN DIAFISIS DE CUBITO O RADIO CON FIJACION INTERNA + REDUCCION ABIERTA DE FRACTURA EN ROTULA CON FIJACION INTERNA + REPARACION DEL TENDON DEL CUADRICEPS CON FIJACION + TERAPIA DE PRESION NEGATIVA VAC (21/10/15)
10. DERMATITIS DE CONTACTO
11. MANO CAIDA
- A. LESION DEL PLEX BRAQUIAL IZQUIERDO (?)

S/ PACIENTE MANIFIESTA TENESMO RECTAL, AUSENCIA DE DEPOSICIONES DE TRES DIAS DE EVOLUCION.

O/ SIGNOS VITALES; TA 150/79 FC98 FR 17 T°36.2 SAT: 98%

EXAMEN FISICO: OJOS: PUPILAS NORMORREACTIVAS, CONJUNTIVAS NORMOCROMICAS

ORL : MUCOSAS HUMEDAS

CUELLO MÓVIL, NO ADENOMEGALIAS.

TORAX; NO RETRACCIONES, CAMPOS PULMONARES BIEN AIREADOS, SIN RUIDOS ADVENTICIOS. RITMICIDAD CARDIACA.

ABDOMEN, BLANDO, NO VISCEROMEGALIAS, NO BLUMBERG.

EXTREMIDADES: MIEMBRO SUPERIOR IZQUIERDO; INMOVILIZADO CON CABESTRILLO, CONECTADO A SISTEMA VAC,

PERFUSION DISTAL CONSERVADA, DIFICULTAD PARA LA FLEXOEXTENSION- MIEMBRO INFERIOR IZQUIERDO

INMOVILIZADO, CON VENDAJE ELASTICO, SIN DEFICIT NEUROVASCULAR DISTAL.

SNC: GLASGOW 15/15

REPORTE DE HEMOGRAMA POP (22/10/15) LEUCOS: 11.670 NEU: 79.5 HB: 9.5* HTO: 28.5 PLAQUETAS: 349.000,

REPORTE DE PARACLINICOS (24/10/15) HEMOGRAMA: LEUCOS: 11.240 NEU: 80.0 HB: 8.4* HTO: 24.8 PLAQUETAS: 445.000
CREATININA: 0.5 PT 13.9 INR: 1.0 PTT: 30.4.

REPORTE DE PARACLINICOS (26/10/15) HEMOGRAMA: LEUCOS: 13.730 NEU: 77.8 HB: 10.6 HTO: 31.5 PLAQUETAS: 716.000.

ANALISIS Y PLAN

PACIENTE DE 50 AÑOS, QUIEN INGRESA CURSANDO CON FRACTURA EXPUESTA GRADO III C DE RADIO Y CUBITO IZQUIERDO, EN QUIEN SE IDENTIFICÓ LESION DE TENDONES FLEXORES DE ANTEBRAZO IZQ, LESION DE VENA MEDIAL, Y SOSPECHA DE LESION NEUROLOGICA, ASOCIADO PRESENTO FRACTURA SEGMENTARIA DE TIBIA Y PERONE IZQUIERDA + FRACTURA CONMINUTA INTRARTICULAR DE ROTULA IZQUIERDA, POR LO CUAL SE LLEVA A CIRUGIA, PARA RA + FIJACION EXTERNA DE RADIO Y CUBITO + OTS DE FX DE TIBIA IZQUIERDA (15/10/15). CLINICAMENTE CURSANDO CON MANO CAIDA, POR LO QUE SE IC AL SERVICIO DE NEUROCIRUGIA Y SOLICITA EMG AMBULATORIA- SEGUNDO TIEMPO QUIRURGICO, PARA OSTEOSINTESIS DE RADIO Y CUBITO IZQUIERDO + TERAPIA DE PRESION NEGATIVA VAC Y OTS DE FRACTURA EN ROTULA + REPARACION DEL TENDON DEL CUADRICEPS CON FIJACION (21/10/15).

CLINICAMENTE CON EVOLUCION FAVORABLE, CON REPORTE DE HBG POSTRANFUSION EN 10.6GR/DL, MANIFIESTA CONSTIPACION, POR LO QUE INICIO MANEJO SIMTOMATICO. EN RONDA MEDICA CON ORTOPEDISTA DE TURNO. DR. GUTIERREZ, PENDIENTE VALORACION POR CIRUGIA PLASTICA POR DEFECTO DE COBERTURA RESIDUAL.
DESCRIPCION EVOL: 2015-10-27 02:22 AM--***EVOLUCION DIA**

MD. ASISTENCIAL CLAUDIA GONZALEZ

RUBEN ELICEO GARRIDO MOSQUERA

EDAD: 50 AÑOS

IDX:

1. FRACTURA EXPUESTA GRADO III C DE RADIO Y CUBITO IZQUIERDO
2. LESION DE TENDONES FLEXORES DE ANTEBRAZO IZQ, LESION DE VENA MEDIAL.
3. SOSPECHA DE LESION NEUROLOGICA
4. FRACTURA SEGMENTARIA DE TIBIA Y PERONE IZQUIERDA
5. FRACTURA CONMINUTA INTRARTICULAR DE ROTULA IZQUIERDA
6. POP LAVADO + DEBRIDAMIENTO + CURETAJE + TUTOR EXTERNO DE FX EXPUESTA GRADO III C DE RADIO Y CUBITO IZQUIERDO (15/10/15)
7. POP RA + OTS DE FX DE TIBIA IZQUIERDA (15/10/15)



1. FRACTURA EXPUESTA GRADO III C DE RADIO Y CUBITO IZQUIERDO
2. LESION DE TENDONES FLEXORES DE ANTEBRAZO IZQ, LESION DE VENA MEDIAL
3. SOSPECHA DE LESION NEUROLÓGICA
4. FRACTURA SEGMENTARIA DE TIBIA Y PERONE
5. FRACTURA COMUNITARIA INTRAARTICULAR DE RADIO Y CUBITO IZQUIERDO
6. POP LAVADO + DEBRIDAMIENTO + CURETAGE + TUBO EXTERNO DE FX EXPUESTA GRADO III C DE RADIO Y CUBITO IZQ (15/10/15)
7. POP RA + OTS DE FX DE TIBIA IZQUIERDA (15/10/15)
8. DM II POR HISTORIA CLINICA
9. POP SEQUESTRECTOMIA, DRENAGE, DESBRIDAMIENTO + REDUCCION ABIERTA DE FRACTURA EN DIAFISIS DE CUBITO O RADIO CON FIJACION INTERNA + REDUCCION ABIERTA DE FRACTURA EN DIAFISIS DE

IDX:

MD ASISTENCIAL DE TURNO MAGALY LUGO HERRERA

EDAD: 50 AÑOS

RUBEN ELICEO GARRIDO MOSQUERA

DESCRIPCION EVOL: 2015-10-27 05:40 PM--NOTA POP / HOSPITALIZACION 7

PLAN: PACIENTE QUIEN SE ENCUENTRA PROGRAMADO PARA CIRUGIA HOY

EXAMEN FISICO: MIEMBRO SUPERIOR IZQUIERDO: CABESTRILLO, SISTEMA VAC, MOVILIDAD DE LOS DEDOS Y SENSIBILIDAD

PACIENTE QUIEN SE ENCUENTRA EN HOSPITALIZACION, EN EL MOMENTO HEMODINAMICAMENTE ESTABLE, NO LUCE TOXICA

FRACUTURA COMUNITARIA INTRAARTICULAR DE ROTULA IZQUIERDA

FRACUTURA SEGMENTARIA DE TIBIA Y PERONE IZQUIERDA

FRACUTURA EXPUESTA GRADO III C DE RADIO Y CUBITO IZQUIERDO

DX:

DESCRIPCION EVOL: 2015-10-27 04:40 PM--EVOLUCION ORTOPEDIA**

LLAMADO DE QUIRUFANO, CONTINUA MANEJO MEDICO ESTABLECIDO
DENTRO DE LIMITES NORMALES, CON ANEMIA LEVE, SE ENCUENTRA PROGRAMADO PARA EL DIA DE HOY, PENDIENTE

EN EL MOMENTO CON SIGNOS VITALES ESTABLES, SIN SIGNOS DE DIFICULTAD RESPIRATORIA, NO SIRS, PARACLINICOS

AP: PACIENTE DE 50 AÑOS, EN SEGUIMIENTO POR ORTOPEDIA, CON DX DE FRACTURA EXPUESTA GRADO III C DE RADIO Y CUBITO IZQUIERDO, EN QUIEN SE IDENTIFICÓ LESION DE TENDONES FLEXORES DE ANTEBRAZO IZQ, LESION DE VENA MEDIAL, Y SOSPECHA DE LESION NEUROLÓGICA, ASOCIADO PRESENTE FRACTURA SEGMENTARIA DE TIBIA Y PERONE IZQUIERDA + FRACTURA COMUNITARIA INTRAARTICULAR DE ROTULA IZQUIERDA, POR LO CUAL SE LLEVA A CIRUGIA PARA FIJACION EXTERNA DE RADIO Y CUBITO + OTS DE FX DE TIBIA IZQUIERDA (15/10/15). CLINICAMENTE CURSANDO CON MANO CADA, POR LO QUE SE LE IC AL SERVICIO DE NEUROCIRUGIA Y SOLICITA EMG AMBULATORIA SEGUNDO TIEMPO QUIRURGICO, PARA OSTEOSINTESIS DE RADIO Y CUBITO IZQUIERDO + TERAPIA DE PRESION NEGATIVA VAC Y OTS DE FRACTURA EN ROTULA + REPARACION DEL TENDON DEL CUADRICEPS CON FIJACION (21/10/15).

** (26/10/15) HEMOGRAMA: LEUCOS: 13.730 NEU: 77.8 HB: 10.6 HTO: 31.5 PLAQUETAS: 716.000.

PTT: 30.4.

** (24/10/15) HEMOGRAMA: LEUCOS: 11.240 NEU: 80.0 HB: 8.4 HTO: 24.8 PLAQUETAS: 445.000 CREATININA: 0.5 PT 13.9 INR: 1.0

SNC: GLASGOW 15/15

ELASTICO, SIN DEFICIT NEUROVASCULAR DISTAL.
CONSERVADA, DIFICULTAD PARA LA FLEXOEXTENSION- MIEMBRO INFERIOR IZQUIERDO INMOVILIZADO, CON VENDAJE MIEMBRO SUPERIOR IZQUIERDO, INMOVILIZADO CON CABESTRILLO, CONECTADO A SISTEMA VAC, PERFUSION DISTAL. PERISTALTISMO PRESENTE, SIN SIGNOS DE IRRITACION PERITONEAL, GU DUREZIS ESPONTANEA, EXTREMIDADES: SOBREGRAGADOS, ABDOMEN: BLANDO DEPRESIBLE NO DOLOROSO A LA PALPACION, NO MASAS, NI MEGALIAS. INTENSIDAD, NO SOPLOS, AMBOS CAMPOS PULMONARES CON MURMULLO VESICULAR PRESENTE, SIN RUIDOS SIMETRICO, SIN MASAS, NI ADENOPATIAS, TORAX NORMOEXPANSIBLE, C/P: RUIDOS CARDIACOS RITMICOS DE BUENA NORMOCIEFALO, OJOS: ESCLERAS ANICTERICAS, CONJUNTIVAS ROSADAS, CAMAD ORAL HIDRATADA, CUELLO: MOVIL,

TA: 105/57MMHG, FC: 63LPM, FR: 20RPM, SATO2: 98%, T: 36°C

VITALES:

O/ ENCUENTRO PACIENTE EN CAMA, ALERTA, COLABORADOR, SIN SIGNOS DE DIFICULTAD RESPIRATORIA, CON SIGNOS

INTENSIDAD, NO MAREO, NO EMESIS, NO DISNEA

A/ LESION DEL PLEX BRAQUIAL IZQUIERDO (?)

11. MANO CADA

10. DERMATITIS DE CONTACTO

REPARACION DEL TENDON DEL CUADRICEPS CON FIJACION + TERAPIA DE PRESION NEGATIVA VAC (21/10/15)

CUBITO O RADIO CON FIJACION INTERNA + REDUCCION ABIERTA DE FRACTURA EN ROTULA CON FIJACION INTERNA +

9. POP SEQUESTRECTOMIA, DRENAGE, DESBRIDAMIENTO DE RADIO + REDUCCION ABIERTA DE FRACTURA EN DIAFISIS DE

REPARACION DEL TENDON DEL CUADRICEPS CON FIJACION + TERAPIA DE PRESION NEGATIVA VAC (21/10/15)

10. DERMATITIS DE CONTACTO

11. MANO CAIDA

A. LESION DEL PLEX BRAQUIAL IZQUIERDO (?)

12. POP LIMPIEZA Y DESBRIDAMIENTO QUIRURGICOS DE MUSCULOS, TENDONES Y FASCIA EN ANTEBRAZO + TERAPIA DE PRESION NEGATIVA VAC (27/10/15)

+ DESCRIPCION QUIRURGICA: DR LEMOS

INSTRUMENTADORA: LEIDY AVILA **** ASEPSIA + ANTISEPSIA + CAMPOS QUIRURGICOS. DESBRIDAMIENTO DE LA PIERNA IZQUIERDA + LAVADO - DESBRIDAMIENTO DEL ANTEBRAZO IZQUIERDO + CURETAJE + LAVADO DE MUSCULOS - FASCIA Y TENDONES . SUPERFICIE CRUENTA QUEDA LIMPIA Y SANGRANTE . SE COLOCA TERAPIA DE PRESION NEGATIVA (VAC) . QUEDA FUNCIONANDO MUY BIEN . SE CUBRE CON VENDAJES . SE DEJA HOSPITALIZADO . RECAMBIO EN 5 O 6 DIAS SEGUN EVOLUCION . POSTERIORMENTE VALORACION POR CIRUGIA PLASTICA PARA SU COLGAJO.

+ HALLAZGOS QUIRURGICOS: FRACTURA EXPUESTA DE ULNA Y RADIO IZQUIERDO + LESION SEVERA DEL PLEJO BRAQUIAL IZQUIERDO CON COMPROMISO SENSITIVO Y MOTOR - HERIDAS EN LA PIERNA IZQUIERDA LIMPIAS Y MUY BIEN GRANULADAS - AREA CRUENTA DE 10 X 12 CM EN ANTEBRAZO IZQUIERDO LIMPIA Y CON SIGNOS DE GRANULACION . NO SIGNOS DE INFECCION.

+ PARACLINICOS (24/10/15) HEMOGRAMA: LEUCOS: 11.240 NEU: 80.0 HB: 8.4* HTO: 24.8 PLAQUETAS: 445.000 CREATININA: 0.5 PT 13.9 INR: 1.0 PTT: 30.4. (26/10/15) HEMOGRAMA: LEUCOS: 13.730 NEU: 77.8 HB: 10.6 HTO: 31.5 PLAQUETAS: 716.000.

ANALISIS Y PLAN:

PACIENTE DE 50 AÑOS, EN SEGUIMIENTO POR ORTOPEDIA, CON DX DE FRACTURA EXPUESTA GRADO III C DE RADIO Y CUBITO IZQUIERDO, EN QUIEN SE IDENTIFICO LESION DE TENDONES FLEXORES DE ANTEBRAZO IZQ, LESION DE VENA MEDIAL, Y SOSPECHA DE LESION NEUROLÓGICA, ASOCIADO PRESENTO FRACTURA SEGMENTARIA DE TIBIA Y PERONE IZQUIERDA + FRACTURA CONMINUTA INTRARTICULAR DE ROTULA IZQUIERDA, POR LO CUAL SE LLEVA A CIRUGIA, PARA + FIJACION EXTERNA DE RADIO Y CUBITO + OTS DE FX DE TIBIA IZQUIERDA (15/10/15). SEGUNDO TIEMPO QUIRURGICO, PARA OSTEOSINTESIS DE RADIO Y CUBITO IZQUIERDO + TERAPIA DE PRESION NEGATIVA VAC Y OTS DE FRACTURA EN ROTULA + REPARACION DEL TENDON DEL CUADRICEPS CON FIJACION (21/10/15) EN POP (27/10/15) INMEDIATO CAMBIOS SISTEMA VAC, PROCEDIMIENTO REALIZADO SIN COMPLICACIONES, SEGUN NOTA QUIRURGICA, EN EL MOMENTO PACIENTE HEMODINAMICAMENTE ESTABLE, SIN SIGNOS DE DIFICULTAD RESPIRATORIA, SE DA INDICACION DE CONTINUA EN VIGILANCIA CLINICA Estricta, ATENTOS A LA EVOLUCION Y CUIDADOS DE SISTEMA VAC.

> PACIENTE CURSANDO CON MANO CAIDA, POR LO QUE SE INTERCONSULTA AL SERVICIO DE NEUROCIRUGIA Y SOLICITA EMG DE MANERA AMBULATORIA

DESCRIPCION EVOL: 2015-10-28 12:50 PM--EVOLUCION DIA/ HOSPITALIZACION 7

RUBEN ELICEO GARRIDO MOSQUERA

EDAD: 50 AÑOS

MD ASISTENCIAL DE TURNO MAGALY LUGO HERRERA / ORTOPEDIA DR TORRES

IDX:

1. FRACTURA EXPUESTA GRADO III C DE RADIO Y CUBITO IZQUIERDO
2. LESION DE TENDONES FLEXORES DE ANTEBRAZO IZQ, LESION DE VENA MEDIAL.
3. SOSPECHA DE LESION NEUROLÓGICA
4. FRACTURA SEGMENTARIA DE TIBIA Y PERONE IZQUIERDA
5. FRACTURA CONMINUTA INTRARTICULAR DE ROTULA IZQUIERDA
6. POP LAVADO + DESBRIDAMIENTO + CURETAJE + TUTOR EXTERNO DE FX EXPUESTA GRADO III C DE RADIO Y CUBITO IZQ (15/10/15)
7. POP RA + OTS DE FX DE TIBIA IZQUIERDA (15/10/15)
8. DM II POR HISTORIA CLINICA
9. POP SEQUESTRECTOMIA, DRENAJE, DESBRIDAMIENTO DE RADIO + REDUCCION ABIERTA DE FRACTURA EN DIAFISIS DE CUBITO O RADIO CON FIJACION INTERNA + REDUCCION ABIERTA DE FRACTURA EN ROTULA CON FIJACION INTERNA + REPARACION DEL TENDON DEL CUADRICEPS CON FIJACION + TERAPIA DE PRESION NEGATIVA VAC (21/10/15)
10. DERMATITIS DE CONTACTO
11. MANO CAIDA
- A. LESION DEL PLEX BRAQUIAL IZQUIERDO (?)
12. POP LIMPIEZA Y DESBRIDAMIENTO QUIRURGICOS DE MUSCULOS, TENDONES Y FASCIA EN ANTEBRAZO + TERAPIA DE PRESION NEGATIVA VAC (27/10/15)

S. PACIENTE QUE REFIERE PASAR BUENA NOCHE, DUERME POR INTERVALOS LARGOS, EN BUENAS CONDICIONES GENERALES, ASOCIADO A ESTO REFIERE DOLOR DE MODERADA INTENSIDAD EN MIEMBRO SUPERIOR IZQUIERDO, NIEGA EMESIS, NIEGA NAUSEAS O ALGUNA OTRA SINTOMATOLOGIA ASOCIADA.

O. ENCUENTRO PACIENTE EN CAMA, TRANQUILO, ORIENTADO, SIN SIGNOS DE DIFICULTAD RESPIRATORIA, TOLERANDO VIA ORAL, CON LOS SIGUIENTES SIGNOS VITALES: FC 95 FR 20 TA: 136/84 T: 36.0 SATURACION: 98 %.

NORMOCEFALO, OJOS: ESCLERAS ANICTERICAS, CONJUNTIVAS ROSADAS, CAVIDAD ORAL HIDRATADA, CUELLO: MOVIL, SIMETRICO, SIN MASAS, NI ADENOPATIAS. TORAX NORMOEXPANSIBLE. C/P: RUIDOS CARDIACOS RITMICOS DE BUENA INTENSIDAD, NO SOPLOS, AMBOS CAMPOS PULMONARES CON MURMULLO VESICULAR PRESENTE, SIN RUIDOS SOBREGREGADOS, ABDOMEN: BLANDO DEPRESIBLE NO DOLOROSO A LA PALPACION. NO MASAS, NI MEGALIAS. PERSISTALTISMO PRESENTE, SIN SIGNOS DE IRRITACION PERITONEAL, G/U DIURESIS ESPONTANEA. EXTREMIDADES: MIEMBRO SUPERIOR IZQUIERDO; INMOVILIZADO CON CABESTRILLO, CONECTADO A SISTEMA VAC, PERFUSION DISTAL CONSERVADA, DIFICULTAD PARA LA FLEXOEXTENSION- MIEMBRO INFERIOR IZQUIERDO INMOVILIZADO, CON VENDAJE

ELASTICO, SIN DEFICIT NEUROVASCULAR DISTAL.
SNC: GLASGOW 15/15

+ PARACLINICOS: (24/10/15) HEMOGRAMA: LEUCOS: 11.240 NEU: 80.0 HB: 8.4 HTO: 24.8 PLACUETAS: 445.000 CREATININA: 0.5 PT
13.9 INR: 1.0 PTT: 30.4 (26/10/15) HEMOGRAMA: LEUCOS: 13.730 NEU: 77.8 HB: 10.6 HTO: 31.5 PLACUETAS: 716.000.

ANALISIS Y PLAN:

PACIENTE DE 50 AÑOS, EN SEGUIMIENTO POR ORTOPEDIA, CON DX DE FRACTURA EXPUESTA GRADO III C DE RADIO Y CUBITO IZQUIERDO, EN QUIEN SE IDENTIFICÓ LESION DE TENDONES FLEXORES DE ANTEBRAZO IZQ, LESION DE VENA MEDIAL, Y SOSPECHA DE LESION NEUROLÓGICA, ASOCIADO PRESENTE FRACTURA SEGMENTARIA DE TIBIA Y PERONE IZQUIERDA + FRACTURA COMINUTIVA INTRAARTICULAR DE ROTULA IZQUIERDA, POR LO CUAL SE LEVA A CIRUGIA, PARA RA + FIJACION EXTERNA DE RADIO Y CUBITO + OTS DE TIBIA IZQUIERDA (15/10/15). PARA OSTEOSINTESIS DE RADIO Y CUBITO IZQUIERDO + TERAPIA DE PRESION NEGATIVA VAC Y OTS DE FRACTURA EN ROTULA + REPARACION DEL TENDON DEL CUADRICEPS CON FIJACION (21/10/15). EL DIA DE AVER SE REALIZA CAMBIO DE SISTEMA VAC, PROCEDIMIENTO REALIZADO SIN COMPLICACIONES, EN EL MOMENTO PACIENTE HEMODINAMICAMENTE ESTABLE, SIN SIGNOS DE DIFICULTAD RESPIRATORIA, CON SISTEMA VAC FUNCIONAL, CON ADECUADO MANEJO DEL DOLOR, EN RONDA POR ORTOPEDIA DR TORRES CONSIDERA CONTINUAR IGUAL MANEJO MEDICO YA INSTAURADO, ATENTOS A LA EVOLUCION.

> EN VALORACION POR NEUROCIRUGIA Y SOLICITA EMG DE MANERA AMBULATORIA
DESCRIPCION EVOL: 2015-10-29 12:00 PM--ORTOPEDIA

IDX:

1. FRACTURA EXPUESTA GRADO III C DE RADIO Y CUBITO IZQUIERDO
2. LESION DE TENDONES FLEXORES DE ANTEBRAZO IZQ, LESION DE VENA MEDIAL.
3. SOSPECHA DE LESION NEUROLÓGICA
4. FRACTURA SEGMENTARIA DE TIBIA Y PERONE IZQUIERDA
5. FRACTURA COMINUTIVA INTRAARTICULAR DE ROTULA IZQUIERDA
6. POP LAVADO + DEBRIDAMIENTO + CURETAJE + TUTOR EXTERNO DE FX EXPUESTA GRADO III C DE RADIO Y CUBITO IZQ (15/10/15)
7. POP RA + OTS DE FX DE TIBIA IZQUIERDA (15/10/15)
8. DM II POR HISTORIA CLINICA
9. POP SECUESTRECTOMIA, DRENAJE, DESBRIDAMIENTO DE RADIO + REDUCCION ABIERTA DE FRACTURA EN DIAFISIS DE CUBITO O RADIO CON FIJACION INTERNA + REDUCCION ABIERTA DE FRACTURA EN ROTULA CON FIJACION INTERNA + REPARACION DEL TENDON DEL CUADRICEPS CON FIJACION + TERAPIA DE PRESION NEGATIVA VAC (21/10/15)
10. DERMATITIS DE CONTACTO
11. MANO CADA
12. POP LIMPIEZA Y DESBRIDAMIENTO QUIRURGICOS DE MUSCULOS, TENDONES Y FASCIA EN ANTEBRAZO + TERAPIA DE PRESION NEGATIVA VAC (27/10/15)

PACIENTE ESTABLE EFECTREMIDADES: MIEMBRO SUPERIOR IZQUIERDO; INMOVILIZADO CON CABESTRILLO, CONECTADO A SISTEMA VAC, PERFUSION DISTAL CONSERVADA, DIFICULTAD PARA LA FLEJOEXTENSION. MIEMBRO INFERIOR IZQUIERDO INMOVILIZADO, CON VENDAJE ELASTICO, SIN DEFICIT NEUROVASCULAR DISTAL
PLAN: PACIENTE ESTABLE SE DECIDE CONTINUAR IGUAL MANEJO MEDICO
DESCRIPCION EVOL: 2015-10-29 05:32 PM--EVOLUCION DIA/HOSPITALIZACION 7
RUBEN ELICEO GARRIDO MOSQUERA
EDAD: 50 AÑOS

MD ASISTENCIAL DE TURNO MAGALY LUGO HERRERA/ ORTOPEDIA DR ARBOLEDA

IDX:

1. FRACTURA EXPUESTA GRADO III C DE RADIO Y CUBITO IZQUIERDO
2. LESION DE TENDONES FLEXORES DE ANTEBRAZO IZQ, LESION DE VENA MEDIAL.
3. SOSPECHA DE LESION NEUROLÓGICA
4. FRACTURA SEGMENTARIA DE TIBIA Y PERONE IZQUIERDA
5. FRACTURA COMINUTIVA INTRAARTICULAR DE ROTULA IZQUIERDA
6. POP LAVADO + DEBRIDAMIENTO + CURETAJE + TUTOR EXTERNO DE FX EXPUESTA GRADO III C DE RADIO Y CUBITO IZQ (15/10/15)
7. POP RA + OTS DE FX DE TIBIA IZQUIERDA (15/10/15)
8. DM II POR HISTORIA CLINICA
9. POP SECUESTRECTOMIA, DRENAJE, DESBRIDAMIENTO DE RADIO + REDUCCION ABIERTA DE FRACTURA EN DIAFISIS DE CUBITO O RADIO CON FIJACION INTERNA + REDUCCION ABIERTA DE FRACTURA EN ROTULA CON FIJACION INTERNA + REPARACION DEL TENDON DEL CUADRICEPS CON FIJACION + TERAPIA DE PRESION NEGATIVA VAC (21/10/15)
10. DERMATITIS DE CONTACTO
11. MANO CADA
12. POP LIMPIEZA Y DESBRIDAMIENTO QUIRURGICOS DE MUSCULOS, TENDONES Y FASCIA EN ANTEBRAZO + TERAPIA DE PRESION NEGATIVA VAC (27/10/15)

8. PACIENTE QUE REFIERE PASAR BUENA TARDE EN BUENAS CONDICIONES GENERALES, REFIERE MEJORIA DEL DOLOR, NIEGA EMESIS, NIEGA NAUSEAS O ALGUNA OTRA SINTOMATOLOGIA ASOCIADA

0. ENCUENTRO PACIENTE EN CAMA, TRANQUILIZADO, SIN SIGNOS DE DIFICULTAD RESPIRATORIA, TOLERANDO VIA ORAL, CON LOS SIGUIENTES SIGNOS VITALES: F: 121 T: 36.3 SATURACION: 98 %.

A. EXAMEN: NORMOCEFALO, OJOS: ESCLERAS Y CONJUNTIVAS ROSADAS, CAMIDAD ORAL HIDRATADA, CUELLO: MOVIL, SIMETRICO, SIN MASAS, NI ADENOPATIAS, SIN SIGNOS DE INCOMPENSABLE. C/P: RUIDOS CARDIACOS RITMICOS DE BUENA

INTENSIDAD, NO SOPLOS, AMBOS CAMPOS PULMONARES CON MURMULLO VESICULAR PRESENTE, SIN RUIDOS SOBREAGREGADOS, ABDOMEN: BLANDO DEPRESIBLE NO DOLOROSO A LA PALPACION. NO MASAS, NI MEGALIAS, PERSISTALTISMO PRESENTE, SIN SIGNOS DE IRRITACION PERITONEAL, G/U DIURESIS ESPONTANEA. EXTREMIDADES: MIEMBRO SUPERIOR IZQUIERDO; INMOVILIZADO CON CABESTRILLO, CONECTADO A SISTEMA VAC, PERFUSION DISTAL CONSERVADA, DIFICULTAD PARA LA FLEXOEXTENSION- MIEMBRO INFERIOR IZQUIERDO INMOVILIZADO, CON VENDAJE ELASTICO, SIN DEFICIT NEUROVASCULAR DISTAL.
SNC: GLASGOW 15/15

+ PARACLINICOS: (24/10/15) HEMOGRAMA: LEUCOS: 11.240 NEU: 80.0 HB: 8.4* HTO: 24.8 PLAQUETAS: 445.000 CREATININA: 0.5 PT 13.9 INR: 1.0 PTT: 30.4. (26/10/15) HEMOGRAMA: LEUCOS: 13.730 NEU: 77.8 HB: 10.6 HTO: 31.5 PLAQUETAS: 716.000.

ANALISIS Y PLAN:

PACIENTE DE 50 AÑOS, EN SEGUIMIENTO POR ORTOPEDIA, CON DX DE FRACTURA EXPUESTA GRADO III C DE RADIO Y CUBITO IZQUIERDO, EN QUIEN SE IDENTIFICO LESION DE TENDONES FLEXORES DE ANTEBRAZO IZQ, LESION DE VENA MEDIAL, Y SOSPECHA DE LESION NEUROLOGICA, ASOCIADO PRESENTE FRACTURA SEGMENTARIA DE TIBIA Y PERONE IZQUIERDA + FRACTURA CONMINUTA INTRARTICULAR DE ROTULA IZQUIERDA, POR LO CUAL SE LLEVA A CIRUGIA, PARA LA FIJACION EXTERNA DE RADIO Y CUBITO + OTS DE FX DE TIBIA IZQUIERDA (15/10/15). PARA OSTEOSINTESIS DE RADIO Y CUBITO IZQUIERDO + TERAPIA DE PRESION NEGATIVA VAC Y OTS DE FRACTURA EN ROTULA + REPARACION DEL TENDON DEL CUADRICEPS CON FIJACION (21/10/15). POP (27/10/15) CAMBIO DE SISTEMA VAC, PROCEDIMIENTO REALIZADO SIN COMPLICACIONES, PACIENTE CON EVOLUCION FAVORABLE, ESTABLE HEMODINAMICAMENTE, CON ALTERACION DEL PATRON RESPIRATORIO, CON SISTEMA VAC FUNCIONAL, CON ADECUADO MANEJO DEL DOLOR, EN RONDA POR ORTOPEDIA DR ARBOLEDA CONSIDERA CONTINUAR IGUAL MANEJO MEDICO YA INSTAURADO, ATENTOS A LA EVOLUCION / SE DEBE REALIZAR CAMBIO DE SISTEMA VAC (01/11/15).

> EN VALORACION POR NEUROCIRUGIA Y SOLICITA EMG DE MANERA AMBULATORIA
DESCRIPCION EVOL: 2015-10-30 10:27 AM--** EVOLUCION ORTOPEDIA**

DX:

FRACTURA EXPUESTA GRADO III C DE RADIO Y CUBITO IZQUIERDO
FRACTURA SEGMENTARIA DE TIBIA Y PERONE IZQUIERDO

PACIENTE EN BUENAS CONDICIONES GENERALES, ALERTA, TRANQUILO, SIN DEFICIT NEUROLOGICO. QUIEN SE ENCUENTRA EN SALA DE HOSPITALIZACION.

EXAMEN FISICO: SE EVIDENCIA MIEMBRO SUPERIOR IZQUIERDO, VENDAJE ELASTICO, SISTEMA VAC ACTIVO, LLENADO CAPILAR MENOR A 2 SEGUNDOS, PULSOS PRESENTES, MOVILIDAD DE LOS DEDOS NO ALTERADA, SENSIBILIDAD NO ALTERADA, MIEMBRO INFERIOR IZQUIERDO CON VENDAJE ELASTICO, SIN ALTERACION NEUROVASCULAR.

PLAN: PACIENTE QUIEN SE ENCUENTRA EN MANEJO POR CIRUGIA RECONSTRUCTIVA CONTINUA CON IGUAL MANEJO.
DESCRIPCION EVOL: 2015-10-30 03:31 PM--**EVOLUCION DIA**

DR. OSSA (ORTOPEDISTA) // MD. ASISTENCIAL CLAUDIA GONZALEZ

RUBEN ELICEO GARRIDO MOSQUERA
EDAD: 50 AÑOS

IDX:

1. FRACTURA EXPUESTA GRADO III C DE RADIO Y CUBITO IZQUIERDO
2. LESION DE TENDONES FLEXORES DE ANTEBRAZO IZQ, LESION DE VENA MEDIAL.
3. SOSPECHA DE LESION NEUROLOGICA
4. FRACTURA SEGMENTARIA DE TIBIA Y PERONE IZQUIERDA
5. FRACTURA CONMINUTA INTRARTICULAR DE ROTULA IZQUIERDA
6. POP LAVADO + DEBRIDAMIENTO + CURETAGE + TUTOR EXTERNO DE FX EXPUESTA GRADO III C DE RADIO Y CUBITO IZQ (15/10/15)
7. POP RA + OTS DE FX DE TIBIA IZQUIERDA (15/10/15)
8. DM II POR HISTORIA CLINICA
9. POP SECUESTRECTOMIA, DRENAJE, DESBRIDAMIENTO DE RADIO + REDUCCION ABIERTA DE FRACTURA EN DIAFISIS DE CUBITO O RADIO CON FIJACION INTERNA + REDUCCION ABIERTA DE FRACTURA EN ROTULA CON FIJACION INTERNA + REPARACION DEL TENDON DEL CUADRICEPS CON FIJACION + TERAPIA DE PRESION NEGATIVA VAC (21/10/15)
10. DERMATITIS DE CONTACTO
11. MANO CAIDA
- A. LESION DEL PLEX BRAQUIAL IZQUIERDO (?)
12. POP LIMPIEZA Y DESBRIDAMIENTO QUIRURGICOS DE MUSCULOS, TENDONES Y FASCIA EN ANTEBRAZO + TERAPIA DE PRESION NEGATIVA VAC (27/10/15)

S. PACIENTE REFIERE PASAR BUENA TARDE, EN BUENAS CONDICIONES GENERALES, REFIERE MEJORIA DEL DOLOR, NO REFIERE MAREO, NO EMESIS, NO DISNEA.

O. ENCUENTRO PACIENTE EN CAMA, TRANQUILO, ORIENTADO, SIN SIGNOS DE DIFICULTAD RESPIRATORIA, TOLERANDO VIA ORAL, CON LOS SIGUIENTES SIGNOS VITALES:

TA: 150/78MMHG, FC: 89LPM, FR: 20RPM, SATO2: 98%, T: 36°C

NORMOCEFALO, OJOS: ESCLERAS ANICTERICAS, CONJUNTIVAS ROSADAS, CAVIDAD ORAL HIDRATADA, CUELLO: MOVIL, SIMETRICO, SIN MASAS, NI ADENOPATIAS. TORAX NORMOEXPANSIBLE. C/P: RUIDOS CARDIACOS RITMICOS DE BUENA

INTENSIDAD, NO SOPLOS, AMBOS CAMPOS PULMONARES CON MURMULLO VESICULAR PRESENTE, SIN RUIDOS SOBREGREGADOS, ABDOMEN: BLANDO DEPRESIBLE NO DOLOROSO A LA PALPACION, NO MASAS, NI MEGALIAS. PERSISTITISMO PRESENTE, SIN SIGNOS DE IRRITACION PERITONEAL/GU DUREZIS ESPONTANEA, EXTREMIDADES: MIEMBRO SUPERIOR IZQUIERDO: INMOVILIZADO CON CABESTILLO, CONECTADO A SISTEMA VAC FUNCIONANTE, PERFUSION DISTAL CONSERVADA DIFICULTAD PARA LA FLEBOEXTENSION- MIEMBRO INFERIOR IZQUIERDO INMOVILIZADO, CON VENDAJE ELASTICO, SIN DEFICIT NEUROVASCULAR DISTAL.

SNC: GLASGOW 15/15

+ PARACLINICOS: (24/10/15) HEMOGRAMA: LEUCOS: 11.240 NEU: 80.0 HB: 8.4* HTO: 24.8 PLAQUETAS: 445.000 CREATININA: 0.5 PT 13.9 INR: 1.0 PTT: 30.4 (26/10/15) HEMOGRAMA: LEUCOS: 13.730 NEU: 77.8 HB: 10.6 HTO: 31.5 PLAQUETAS: 716.000.

AP: PACIENTE DE 50 AÑOS, EN SEGUIMIENTO POR ORTOPEDIA, CON DX DE FRACTURA EXPUESTA GRADO III C DE RADIO Y CUBITO IZQUIERDO, EN QUIEN SE IDENTIFICO LESION DE TENDONES FLEXORES DE ANTEBRAZO IZO, LESION DE VENA MEDIAL, Y SOSPECHA DE LESION NEUROLÓGICA, ASOCIADO PRESENTE FRACTURA SEGMENTARIA DE TIBIA Y PERONE IZQUIERDA + FRACTURA COMUNITARIA INTRARTICULAR DE ROTULA IZQUIERDA, POR LO CUAL SE LLEVA A CIRUGIA, PARA LA FIJACION EXTERNA DE RADIO Y CUBITO + OTS DE FX DE TIBIA IZQUIERDA (15/10/15). PARA OSTEOSINTESIS DE RADIO Y CUBITO IZQUIERDO + TERAPIA DE PRESION NEGATIVA VAC Y OTS DE FRACTURA EN ROTULA + REPARACION DEL TENDON DEL CUADRICEPS CON FIJACION (21/10/15). POP (27/10/15) CAMBIO DE SISTEMA VAC, PROCEDIMIENTO REALIZADO SIN COMPLICACIONES, PACIENTE CON EVOLUCION FAVORABLE, SIGNOS VITALES ESTABLES, SIN SIGNOS DE DIFICULTAD RESPIRATORIA, CON SISTEMA VAC FUNCIONAL, CON ADECUADO MANEJO DEL DOLOR, EN RONDA POR ORTOPEDIA DR OSSA, CONTINUA MANEJO POR CX RECONSTRUCTIVA, ATENTOS A LA EVOLUCION / SE DEBE REALIZAR CAMBIO DE SISTEMA VAC (01/11/15).

> EN VALORACION POR NEUROCIRUGIA Y SOLICITA EMG DE MANERA AMBULATORIA DESCRIPCION EVOL: 2015-10-30 03:31 PM.-SE ACTUALIZA PARACLINICOS

DESCRIPCION EVOL: 2015-10-31 04:08 PM.-** EVOLUCION ORTOPEDIA**

DX: FRACTURA EXPUESTA GRADO III C DE RADIO Y CUBITO IZQUIERDO

FRACTURA SEGMENTARIA DE TIBIA Y PERONE IZQUIERDO

EXAMEN FISICO: SE EVIDENCIA MIEMBRO SUPERIOR IZQUIERDO, VENDAJE ELASTICO, SISTEMA VAC ACTIVO, LLENADO

CAPILAR MENOR A 2 SEGUNDOS, PULSOS PRESENTES, MOVILIDAD DE LOS DEDOS NO ALTERADA, SENSIBILIDAD NO

ALTERADA MIEMBRO INFERIOR IZQUIERDO CON VENDAJE ELASTICO, SIN ALTERACION NEUROVASCULAR.

PLAN: PACIENTE QUIEN YA TIENE MANEJO QUIRURGICO YA DEFINIDO POR LO QUE SE DECIDE CONTINUAR CON IGUAL MANEJO

POR CX RECONSTRUCTIVA ESTAR ATENTOS A EVOLUCION MEDICA

DESCRIPCION EVOL: 2015-10-31 04:10 PM.-** EVOLUCION DIA**

DR. GUTIERREZ (ORTOPEDISTA) // MD. ASISTENCIAL CLAUDIA GONZALEZ

RUBEN ELICEO GARRIDO MOSQUERA
EDAD: 50 AÑOS

IDX:

1. FRACTURA EXPUESTA GRADO III C DE RADIO Y CUBITO IZQUIERDO

2. LESION DE TENDONES FLEXORES DE ANTEBRAZO IZO, LESION DE VENA MEDIAL.

3. SOSPECHA DE LESION NEUROLÓGICA

4. FRACTURA SEGMENTARIA DE TIBIA Y PERONE IZQUIERDA

5. FRACTURA COMUNITARIA INTRARTICULAR DE ROTULA IZQUIERDA

6. POP LAVADO + DEBRIDAMIENTO + CURETAJE + TUTOR EXTERNO DE FX EXPUESTA GRADO III C DE RADIO Y CUBITO IZO (15/10/15)

7. POP RA + OTS DE FX DE TIBIA IZQUIERDA (15/10/15)

8. DM II POR HISTORIA CLINICA

9. POP SECUESTRECTOMIA, DRENAJE, DESBRIDAMIENTO DE RADIO + REDUCCION ABIERTA DE FRACTURA EN DIAFISIS DE

CUBITO O RADIO CON FIJACION INTERNA + REDUCCION ABIERTA DE FRACTURA EN ROTULA CON FIJACION INTERNA +

REPARACION DEL TENDON DEL CUADRICEPS CON FIJACION + TERAPIA DE PRESION NEGATIVA VAC (21/10/15)

10. DERMATITIS DE CONTACTO

11. MANO CAIDA

A. LESION DEL PLEX BRAQUIAL IZQUIERDO (?)

12. POP LIMPIEZA Y DESBRIDAMIENTO QUIRURGICOS DE MUSCULOS, TENDONES Y FASCIA EN ANTEBRAZO + TERAPIA DE

PRESION NEGATIVA VAC (27/10/15)

S. PACIENTE REFIERE ENCONTRARSE EN BUENAS CONDICIONES GENERALES, PASAR BUENA TARDE, REFIERE MEJORIA DEL DOLOR, NO REFIERE MAREO, NO EMESIS, NO DISNEA.

O. ENCUENTRO PACIENTE EN CAMA, TRANQUILO, ORIENTADO, SIN SIGNOS DE DIFICULTAD RESPIRATORIA, TOLERANDO VIA

ORAL, CON LOS SIGUIENTES SIGNOS VITALES:

TA: 123/82MMHG, FC: 81LPM, FR: 20RPM, SATO2: 99%, T: 36.5°C

NORMOCEFALO, OJOS: ESCLERAS ANICTERICAS, PUPILAS ISOCORICAS, CAMBIOS DE FONIA, CUELLO: MOVIL,

SIMETRICO, SIN MASAS, NI ADENOPATIAS. TORAX: NO SIGNOS DE EMFISEMA, C/P: RUIDOS CARDIACOS RITMICOS DE BUENA

INTENSIDAD, NO SOPLOS, AMBOS CAMPOS PULMONARES CON MURMULLO VESICULAR PRESENTE, SIN RUIDOS

SOBREGREGADOS, ABDOMEN: BLANDO DEPRESIBLE NO DOLOROSO A LA PALPACION, NO MASAS, NI MEGALIAS.

PERSISTITISMO PRESENTE, SIN SIGNOS DE IRRITACION PERITONEAL/GU DUREZIS ESPONTANEA, EXTREMIDADES:

MIEMBRO SUPERIOR IZQUIERDO: INMOVILIZADO CON CABESTILLO, CONECTADO A SISTEMA VAC FUNCIONANTE, PERFUSION

DISTAL CONSERVADA DIFICULTAD PARA LA FLEBOEXTENSION- MIEMBRO INFERIOR IZQUIERDO INMOVILIZADO, CON VENDAJE



SNC: GLASGOW 15/15

+ 31/10/15: PT: 13.6, PTT: 26.1, INR: 1, CR: 0.9, BUN: 18
CH: LEUCO: 7.670, NEUT: 65.9%, LINFO: 20.1%, HB: 11.7, HCTO: 34.7, PLT: 751.000

A/P: PACIENTE DE 50 AÑOS, EN SEGUIMIENTO POR ORTOPEDIA, CON DX DE FRACTURA EXPUESTA GRADO III C DE RADIO Y CUBITO IZQUIERDO, EN QUIEN SE IDENTIFICÓ LESIÓN DE TENDONES FLEXORES DE ANTEBRAZO IZQ, LESIÓN DE VENA MEDIAL, Y SOSPECHA DE LESIÓN NEUROLÓGICA, ASOCIADO PRESENTE FRACTURA SEGMENTARIA DE TIBIA Y PERONE IZQUIERDA + FRACTURA CONMINUTA INTRARTICULAR DE ROTULA IZQUIERDA, POR LO CUAL SE LLEVA A CIRUGÍA, PARA RA + FIJACIÓN EXTERNA DE RADIO Y CUBITO + OTS DE FX DE TIBIA IZQUIERDA (15/10/15). PARA OSTEOSÍNTESIS DE RADIO Y CUBITO IZQUIERDO + TERAPIA DE PRESIÓN NEGATIVA VAC Y OTS DE FRACTURA EN ROTULA + REPARACIÓN DEL TENDÓN DEL CUADRÍCEPS CON FIJACIÓN (21/10/15). POP (27/10/15) CAMBIO DE SISTEMA VAC, PROCEDIMIENTO REALIZADO SIN COMPLICACIONES, PACIENTE CON EVOLUCIÓN FAVORABLE, SIGNOS VITALES ESTABLES, SIN SIGNOS DE DIFICULTAD RESPIRATORIA, CON SISTEMA VAC FUNCIONAL, CON ADECUADO MANEJO DEL DOLOR, PARA CLÍNICOS SIN LEUCOCITOSIS, HB ÓPTIMA, TROMBOCITOSIS POSIBLEMENTE POR PROCESO TRAUMÁTICO, FUNCIÓN RENAL CONSERVADA, TIEMPO DE COAGULACIÓN SIN PROLONGACIÓN. EN RONDA POR ORTOPEDIA DR. GUTIERREZ, CONTINUO MANEJO POR CX RECONSTRUCTIVA, ATENTOS A LA EVOLUCIÓN / SE DEBE REALIZAR CAMBIO DE SISTEMA VAC (01/11/15).

> EN VALORACIÓN POR NEUROCIRUGÍA Y SOLICITA EMG DE MANERA AMBULATORIA.
DESCRIPCIÓN EVOL: 2015-11-01 05:38 PM -- 1º P / EVOLUCIÓN DÍA - HOSP. PISO 7 1º P /
DR. MAURICIO TORRES - ORTOPEDISTA
MD. ASISTENCIAL ANGISAY SERNAM-

RUBEN ELICEO GARRIDO MOSQUERA
EDAD: 50 AÑOS

IDX:

1. FRACTURA EXPUESTA GRADO III C DE RADIO Y CUBITO IZQUIERDO
2. LESIÓN DE TENDONES FLEXORES DE ANTEBRAZO IZQ, LESIÓN DE VENA MEDIAL.
3. SOSPECHA DE LESIÓN NEUROLÓGICA
4. FRACTURA SEGMENTARIA DE TIBIA Y PERONE IZQUIERDA
5. FRACTURA CONMINUTA INTRARTICULAR DE ROTULA IZQUIERDA
6. POP LAVADO + DEBRIDAMIENTO + CURETAJE + TUTOR EXTERNO DE FX EXPUESTA GRADO III C DE RADIO Y CUBITO IZQ (15/10/15)
7. POP RA + OTS DE FX DE TIBIA IZQUIERDA (15/10/15)
8. DM II POR HISTORIA CLÍNICA
9. POP SEQUESTRECTOMÍA, DRENAJE, DESBRIDAMIENTO DE RADIO + REDUCCIÓN ABIERTA DE FRACTURA EN DIAFISIS DE CUBITO O RADIO CON FIJACIÓN INTERNA + REDUCCIÓN ABIERTA DE FRACTURA EN ROTULA CON FIJACIÓN INTERNA + REPARACIÓN DEL TENDÓN DEL CUADRÍCEPS CON FIJACIÓN + TERAPIA DE PRESIÓN NEGATIVA VAC (21/10/15)
10. DERMATITIS DE CONTACTO
11. MANO CAÍDA
- A. LESIÓN DEL PLEXO BRAQUIAL IZQUIERDO (?)
12. POP LIMPIEZA Y DESBRIDAMIENTO QUIRÚRGICOS DE MÚSCULOS, TENDONES Y FASCIA EN ANTEBRAZO + TERAPIA DE PRESIÓN NEGATIVA VAC (27/10/15)

S/ PACIENTE MANIFIESTA ENCONTRARSE EN BUENAS CONDICIONES GENERALES, NO DOLOR, NO ALZAS TÉRMICAS, ADECUADA TOLERANCIA DE LA VÍA ORAL.

O. SIGNOS VITALES: TA: 127/76 MMHG, FC: 80 LPM, FR 18 RPM, SATO2: 99%, T: 36.2°C

EXAMEN FÍSICO

CABEZA: OJOS: PUPILAS ISOCÓRICAS, NORMORREACTIVAS, ESCLERAS ANICTERICAS, CONJUNTIVAS NORMOCROMICAS
ORL: MUCOSAS HÚMEDAS CUELLO MÓVIL, NO ADENOMEGALIAS
TORAX: NO RETRACCIONES, CAMPOS PULMONARES BIEN AERADOS, SIN RUIDOS ADVENTICIOS. RITMICIDAD CARDÍACA, NO SOPLOS.
ABDOMEN: BLANDO, NO VISCEROMEGALIAS, NO BLUMBERG.
EXTREMIDADES: MIEMBRO SUPERIOR DERECHO CONECTADO A SISTEMA VAC FUNCIONANTE, PERFUSIÓN DISTAL CONSERVADA, DIFICULTAD PARA LA FLEXOEXTENSIÓN- MIEMBRO INFERIOR IZQUIERDO INMOVILIZADO, CON VENDAJE ELÁSTICO, SIN DÉFICIT NEUROVASCULAR DISTAL
SNC: SIN SIGNOS DE FOCALIZACIÓN.

+ REPORTE DE PARACLÍNICOS 31/10/15:

PT: 13.6, PTT: 26.1, INR: 1,
CR: 0.9, BUN: 18
CH: LEUCO: 7.670, NEUT: 65.9%, LINFO: 20.1%, HB: 11.7, HCTO: 34.7, PLT: 751.000

A/P: PACIENTE DE 50 AÑOS, EN SEGUIMIENTO POR ORTOPEDIA, CON DX DE FRACTURA EXPUESTA GRADO III C DE RADIO Y CUBITO IZQUIERDO, EN QUIEN SE IDENTIFICÓ LESIÓN DE TENDONES FLEXORES DE ANTEBRAZO IZQ, LESIÓN DE VENA MEDIAL, Y SOSPECHA DE LESIÓN NEUROLÓGICA, ASOCIADO PRESENTE FRACTURA SEGMENTARIA DE TIBIA Y PERONE IZQUIERDA + FRACTURA CONMINUTA INTRARTICULAR DE ROTULA IZQUIERDA, POR LO CUAL SE LLEVA A CIRUGÍA, PARA RA + FIJACIÓN EXTERNA DE RADIO Y CUBITO + OTS DE FX DE TIBIA IZQUIERDA (15/10/15). PARA OSTEOSÍNTESIS DE RADIO Y CUBITO IZQUIERDO + TERAPIA DE PRESIÓN NEGATIVA VAC Y OTS DE FRACTURA EN ROTULA + REPARACIÓN DEL TENDÓN DEL CUADRÍCEPS CON FIJACIÓN (21/10/15). POP (27/10/15) CAMBIO DE SISTEMA VAC. PACIENTE CON EVOLUCIÓN FAVORABLE, CLÍNICAMENTE SIN SIGNOS DE DETERIORO HEMODINÁMICO, SIN SIGNOS DE COMPROMISO INFECCIOSO. EN RONDA POR



S/ PACIENTE ASINTOMATICO, NO ALZAS TERMICAS.

O. SIGNOS VITALES: TA: 137/81MMHG, FC: 80LPM, FR18RPM, SATO2: 98%, T: 36.2°C

EXAMEN FISICO

CABEZA: OJOS: PUPILAS ISOCÓRICAS, NORMORREACTIVAS, ESCLERAS ANICTERICAS, CONJUNTIVAS NORMOCROMICAS
ORL : MUCOSAS HUMEDAS CUELLO MÓVIL, NO ADENOMEGALIAS
TORAX; NO RETRACCIONES, CAMPOS PULMONARES BIEN AIREADOS, SIN RUIDOS ADVENTICIOS. RITMICIDAD CARDIACA, NO SOPLOS.

ABDOMEN, BLANDO, NO VISCEROMEGALIAS, NO BLUMBERG.

EXTREMIDADES: MIEMBRO SUPERIOR DERECHO CONECTADO A SISTEMA VAC FUNCIONANTE, PERFUSION DISTAL CONSERVADA, DIFICULTAD PARA LA FLEXOEXTENSION- MIEMBRO INFERIOR IZQUIERDO INMOVILIZADO, CON VENDAJE ELASTICO, SIN DEFICIT NEUROVASCULAR DISTAL
SNC: SIN SIGNOS DE FOCALIZACION.

+ REPORTE DE PARACLINICOS 31/10/15:

PT: 13.6, PTT: 26.1, INR: 1,

CR: 0.9, BUN: 18

CH: LEUCO: 7.670, NEUT: 65.9%, LINFO: 20.1%, HB: 11.7, HCTO: 34.7, PLT: 751.000

A/P: PACIENTE DE 50 AÑOS, EN SEGUIMIENTO POR ORTOPEDIA, CON DX DE FRACTURA EXPUESTA GRADO III C DE RADIO Y CUBITO IZQUIERDO, EN QUIEN SE IDENTIFICO LESION DE TENDONES FLEXORES DE ANTEBRAZO IZQ, LESION DE VENA MEDIAL, Y SOSPECHA DE LESION NEUROLOGICA, ASOCIADO PRESENTO FRACTURA SEGMENTARIA DE TIBIA Y PERONE IZQUIERDA + FRACTURA CONMINUTA INTRARTICULAR DE ROTULA IZQUIERDA, POR LO CUAL SE LLEVA A CIRUGIA, PARA RA + FIJACION EXTERNA DE RADIO Y CUBITO + OTS DE FX DE TIBIA IZQUIERDA (15/10/15). PARA OSTEOSINTESIS DE RADIO Y CUBITO IZQUIERDO + TERAPIA DE PRESION NEGATIVA VAC Y OTS DE FRACTURA EN ROTULA + REPARACION DEL TENDON DEL CUADRICEPS CON FIJACION (21/10/15) . POP (27/10/15) CAMBIO DE SISTEMA VAC, POR DR. LEMOS- CX RECONSTRUCTIVA. VARIABLES VITALES ESTABLES, NO DETERIORO HEMODINAMICO.

EN RONDA POR ORTOPEDISTA, DR. GUTIERREZ, PENDIENTE PROGRAMACION PARA REALIZAR CAMBIO DE SISTEMA VAC, Y VALORACION POR EL SERVICIO DE CIRUGIA PLASTICA POR DEFECTO DE COBERTURA RESIDUAL.

DESCRIPCION EVOL: 2015-11-03 01:53 AM--EVOLUCION NOCHE / HOSPITALIZACION 7
RUBEN ELICEO GARRIDO MOSQUERA
EDAD: 50 AÑOS

MD ASISTENCIAL DE TURNO MAGALY LUGO HERRERA

IDX:

1. FRACTURA EXPUESTA GRADO III C DE RADIO Y CUBITO IZQUIERDO
2. LESION DE TENDONES FLEXORES DE ANTEBRAZO IZQ, LESION DE VENA MEDIAL.
3. SOSPECHA DE LESION NEUROLOGICA
4. FRACTURA SEGMENTARIA DE TIBIA Y PERONE IZQUIERDA
5. FRACTURA CONMINUTA INTRARTICULAR DE ROTULA IZQUIERDA
6. POP LAVADO + DESBRIDAMIENTO + CURETAGE + TUTOR EXTERNO DE FX EXPUESTA GRADO III C DE RADIO Y CUBITO IZQ (15/10/15)
7. POP RA + OTS DE FX DE TIBIA IZQUIERDA (15/10/15)
8. DM II POR HISTORIA CLINICA
9. POP SECUESTRECTOMIA, DRENAJE, DESBRIDAMIENTO DE RADIO + REDUCCION ABIERTA DE FRACTURA EN DIAFISIS DE CUBITO O RADIO CON FIJACION INTERNA + REDUCCION ABIERTA DE FRACTURA EN ROTULA CON FIJACION INTERNA + REPARACION DEL TENDON DEL CUADRICEPS CON FIJACION + TERAPIA DE PRESION NEGATIVA VAC (21/10/15)
10. DERMATITIS DE CONTACTO
11. MANO CAIDA
- A. LESION DEL PLEX BRAQUIAL IZQUIERDO (?)
12. POP LIMPIEZA Y DESBRIDAMIENTO QUIRURGICOS DE MUSCULOS, TENDONES Y FASCIA EN ANTEBRAZO + TERAPIA DE PRESION NEGATIVA VAC (27/10/15)

+ PARACLINICOS (31/10/15) PT: 13.6, PTT: 26.1, INR: 1, CR: 0.9, BUN: 18 HEMOGRAMA: LEUCO: 7.670, NEUT: 65.9%, LINFO: 20.1%, HB: 11.7, HCTO: 34.7, PLT: 751.000

PACIENTE DE 50 AÑOS, EN SEGUIMIENTO POR ORTOPEDIA, CON DX DE FRACTURA EXPUESTA GRADO III C DE RADIO Y CUBITO IZQUIERDO, EN QUIEN SE IDENTIFICO LESION DE TENDONES FLEXORES DE ANTEBRAZO IZQ, LESION DE VENA MEDIAL, Y SOSPECHA DE LESION NEUROLOGICA, ASOCIADO PRESENTO FRACTURA SEGMENTARIA DE TIBIA Y PERONE IZQUIERDA + FRACTURA CONMINUTA INTRARTICULAR DE ROTULA IZQUIERDA, POR LO CUAL SE LLEVA A CIRUGIA, PARA RA + FIJACION EXTERNA DE RADIO Y CUBITO + OTS DE FX DE TIBIA IZQUIERDA (15/10/15). PARA OSTEOSINTESIS DE RADIO Y CUBITO IZQUIERDO + TERAPIA DE PRESION NEGATIVA VAC Y OTS DE FRACTURA EN ROTULA + REPARACION DEL TENDON DEL CUADRICEPS CON FIJACION (21/10/15) . POP (27/10/15) CAMBIO DE SISTEMA VAC, PROCEDIMIENTO REALIZADO SIN COMPLICACIONES, PACIENTE SIN DETERIORO CLINICO, ESTABLE HEMODINAMICAMENTE, TOLERANDO VIA ORAL, SIN SIGNOS DE DIFICULTAD RESPIRATORIA, CON ADECUADO MANEJO DEL DOLOR, DIURESIS ESPONTANEA, QUIEN TIENE PENDIENTE CAMBIO DE SISTEMA VAC, A LA ESPERA DE DEFINIR PROGRAMACION POR CIRUGIA PLASTICA O DR LEMOS (CX RECONSTRUCTIVA). SE CONTINUA ATENTOS A LA EVOLUCION.

> EN VALORACION POR NEUROCIRUGIA Y SOLICITA EMG DE MANERA AMBULATORIA.

DESCRIPCION EVOL: 2015-11-03 08:00 AM--PACIENTE ESTABLE. AFEBRIL.

POLITRUMATIZADO - CON LESION SEVERA DEL PLEJO BRAQUIAL IZQUIERDO . FRACTURAS DE DIAFISIS DE ULNA Y RADIO CON



AP: PACIENTE DE 50 AÑOS, EN SEGUIMIENTO POR ORTOPEDIA, CON DX DE FRACTURA EXPUESTA GRADO III C DE RADIO Y CUBITO IZQUIERDO, EN QUIEN SE IDENTIFICÓ LESIÓN DE TENDONES FLEXORES DE ANTEBRAZO IZQ, LESIÓN DE VENA MEDIAL, Y LESIÓN NEUROLÓGICA, ASOCIADO PRESENTE FRACTURA SEGMENTARIA DE TIBIA Y PERONE IZQUIERDA + FRACTURA COMMINUTIVA INTRAARTICULAR DE ROTULA IZQUIERDA POR LO CUAL SE LLEVA A CIRUGÍA PARA LA FIJACIÓN EXTERNA DE RADIO Y CUBITO + OTS DE FX DE TENDÓN DE AQUILES (27/10/15), PARA OSTEOSÍNTESIS DE RADIO Y CUBITO IZQUIERDO + TERAPIA DE PRESIÓN NEGATIVA VACUO (27/10/15). CAMBIO DE SISTEMA VAC, POR DR. LEMOS- CX RECONSTRUCTIVA CUADRICEPS CON FIJACIÓN (27/10/15). POP (27/10/15). CAMBIO DE SISTEMA VAC, POR DR. LEMOS- CX RECONSTRUCTIVA EN EL MOMENTO CON SIGNOS VITALES ESTABLES, SIN SIGNOS DE DIFICULTAD RESPIRATORIA, NO SIRS, CON DOLOR INTENSO EN MSI, POR LO QUE EN RONDA CON ESPECIALISTA EN ORTOPEDIA, DR LONDOÑO, DECIDE INICIAR MANEJO CON GABAPENTIN.

+ 31/10/15:
PT: 13.6, PTT: 26.1, INR: 1,
CR: 0.9, BUN: 18
CH: LEUCO: 7.670, NEUT: 65.9%, LINFO: 20.1%, HB: 11.7, HCTO: 34.7, PLT: 751.000

O. ENCUENTRO PACIENTE EN CAMA, ALERTA, SIN SIGNOS DE DIFICULTAD RESPIRATORIA, CON SIGNOS VITALES: TA: 128/83MMHG, FC: 98LPM, FR: 20RPM, SATO2: 98%, T: 36.4°C, GLUCOMETRIA 75MG/DL.
NORMOCÉFALO, OJOS: ESCLERAS ANICTERICAS, CONJUNTIVAS ROSADAS, CAMBIO ORAL HIDRATADA, CUELLO: MOVIL, SIMETRICO, SIN MASAS, NI ADENOPATIAS, TORAX NORMOEXPANSIBLE, C/P: RUIDOS CARDIACOS RÍTMICOS DE BUENA INTENSIDAD, NO SOPLOS, AMBOS CAMPOS PULMONARES CON MURMULLO VESICULAR PRESENTE, SIN RUIDOS SOBREGREGADOS, ABDOMEN: BLANDO DEPRESIBLE NO DOLOROSO A LA PALPACIÓN, NO MASAS, NI MEGALIAS. PERSISTITISMO PRESENTE, SIN SIGNOS DE IRRITACIÓN PERITONEAL, G/U DIURESIS ESPONTÁNEA. EXTREMIDADES: MIEMBRO SUPERIOR DERECHO CONECTADO A SISTEMA VAC FUNCIONANTE, PERFUSIÓN DISTAL CONSERVADA, DIFICULTAD PARA LA FLEBOEXTENSIÓN- MIEMBRO INFERIOR IZQUIERDO INMOVILIZADO, CON VENDAJE ELÁSTICO, SIN SIGNOS DE FOCALIZACIÓN. SNC: SIN SIGNOS DE FOCALIZACIÓN.

S/ PACIENTE REFIERE PASA BUENA TARDE, COMENTA DOLOR INTENSO EN ANTEBRAZO IZQUIERDO, NO MAREO, NO EMESIS, NO DISNEA

1. FRACTURA EXPUESTA GRADO III C DE RADIO Y CUBITO IZQUIERDO
2. LESIÓN DE TENDONES FLEXORES DE ANTEBRAZO IZQ, LESIÓN DE VENA MEDIAL.
3. SOSPECHA DE LESIÓN NEUROLÓGICA
4. FRACTURA COMMINUTIVA INTRAARTICULAR DE ROTULA IZQUIERDA
5. FRACTURA COMMINUTIVA INTRAARTICULAR DE ROTULA IZQUIERDA
6. POP LAVADO + DESBRIDAMIENTO + CURETAJE + TUTOR EXTERNO DE FX EXPUESTA GRADO III C DE RADIO Y CUBITO IZQ (15/10/15)
7. POP RA+ OTS DE TIBIA IZQUIERDA (15/10/15)
8. DM II POR HISTORIA CLÍNICA
9. POP SECUESTRECTOMÍA, DRENAJE, DESBRIDAMIENTO DE RADIO + REDUCCIÓN ABIERTA DE FRACTURA EN DIAPHISIS DE CUBITO O RADIO CON FIJACIÓN INTERNA + REDUCCIÓN ABIERTA DE FRACTURA EN ROTULA CON FIJACIÓN INTERNA + REPARACIÓN DEL TENDÓN DEL CUADRICEPS CON FIJACIÓN + TERAPIA DE PRESIÓN NEGATIVA VAC (21/10/15)
10. DERMATITIS DE CONTACTO RESUELTA
11. MANO CAIDA
A. LESIÓN DEL PLEXO BRAQUIAL IZQUIERDO (?)
12. POP LIMPIEZA Y DESBRIDAMIENTO QUIRÚRGICOS DE MUSCULOS, TENDONES Y FASCIA EN ANTEBRAZO + TERAPIA DE PRESIÓN NEGATIVA VAC (27/10/15)

IDX:

EDAD: 50 AÑOS
RUBEN ELICEO GARRIDO MOSQUERA

DR. LONDOÑO (ORTOPEDISTA) // MD. ASISTENCIAL CLAUDIA GONZALEZ
DR. LEMOS (CX RECONSTRUCTIVA)
DR. CUELLO (CX PLÁSTICA)

MATERIAL DE
OSTEOSÍNTESIS Y DEFECTO DE COBERTURA Y EXPOSICIÓN DE MUSCULOS Y TENDONES EN ANTEBRAZO IZQUIERDO.
CON TERAPIA VAC EN ANTEBRAZO IZQUIERDO - CAMBIO REALIZADO EL 27/OCTUBRE/2015 ****
SE SOLICITA TURNO PARA CIRUGÍA: DESBRIDAMIENTO + CAMBIO TERAPIA VAC.
DESCRIPCIÓN EVOL: 2015-11-03 10:14 AM- CX PLÁSTICA
PACIENTE CON LESIÓN EN EL ANTEBRAZO IZQUIERDO HACE 2 SEMANAS FUE VALORADO POR ORTOPEDIA Y COLOCADO VAC EL DIA 27 DE OCTUBRE YA SE ENCUENTRA ACTO PARA RETIRO DEL MISMO Y ASÍ PODER DEFINIR LA CONDUCTA A SEGUIR POR PARTE DE CIRUGÍA PLÁSTICA
DESCRIPCIÓN EVOL: 2015-11-03 12:54 PM- ORTOPEDIA
DX FRACTURA DE DIAPHISIS DE ULNA Y RADIO IZQ
LESIÓN SEVERA DE PLEXO BRAQUIAL IZQ
EF: CONVENIAJE ELÁSTICO, DEFECTO DE COBERTURA, CON VAC RN ANTEBRAZO
PACIENTE MANEJADO POR ORTOPEDIA RECONSTRUCTIVA, SE PROGRAMÓ TURNO QX PARA CAMBIO DE VAC Y LAVADO.
DESCRIPCIÓN EVOL: 2015-11-03 05:23 PM- "EVOLUCIÓN DIA"

CUELLO QUIEN REFIERE SE DEBE HACER RETIRO DE VAC Y ASI PODER DEFINIR CONDUCTA POR ESPECIALIDAD. CONTINUA MANEJO ESTABLECIDO. SE ACTUALIZA PARACLINICOS
DESCRIPCION EVOL: 2015-11-04 02:39 PM--
ORTOPEDIA

DX FRACTURA DE DIAFISIS DE ULNA Y RADIO IZQ
LESION SEVERA DE PLEJO BRAQUIAL IZQ

PACIENTE ESTABLE EN BUENAS CONDICIONES GENERALES
EF : CONVENDAJE ELASTICO, DEFECO DE COBERTURA, CON VAC EN ANTEBRAZO

PLAN : PACIENTE MANEJADO POR ORTOPEDIA RECONSTRUCTIVA, PENDIENTE PROGRAMA NUEVO TRNO QX PARA CAMBIO DE VAC Y LAVADO,

DESCRIPCION EVOL: 2015-11-04 04:20 PM--**EVOLUCION DIA**

DR. TORRES (ORTOPEDISTA) // MD. ASISTENCIAL CLAUDIA GONZALEZ

RUBEN ELICEO GARRIDO MOSQUERA
EDAD: 50 AÑOS

IDX:

1. FRACTURA EXPUESTA GRADO III C DE RADIO Y CUBITO IZQUIERDO
2. LESION DE TENDONES FLEXORES DE ANTEBRAZO IZQ, LESION DE VENA MEDIAL.
3. SOSPECHA DE LESION NEUROLOGICA
4. FRACTURA SEGMENTARIA DE TIBIA Y PERONE IZQUIERDA
5. FRACTURA CONMINUTA INTRARTICULAR DE ROTULA IZQUIERDA
6. POP LAVADO + DEBRIDAMIENTO + CURETAGE + TUTOR EXTERNO DE FX EXPUESTA GRADO III C DE RADIO Y CUBITO IZQ (15/10/15)
7. POP RA + OTS DE FX DE TIBIA IZQUIERDA (15/10/15)
8. DM II POR HISTORIA CLINICA
9. POP SECUESTRECTOMIA, DRENAJE, DESBRIDAMIENTO DE RADIO + REDUCCION ABIERTA DE FRACTURA EN DIAFISIS DE CUBITO O RADIO CON FIJACION INTERNA + REDUCCION ABIERTA DE FRACTURA EN ROTULA CON FIJACION INTERNA + REPARACION DEL TENDON DEL CUADRICEPS CON FIJACION + TERAPIA DE PRESION NEGATIVA VAC (21/10/15)
10. DERMATITIS DE CONTACTO RESUELTA
11. MANO CAIDA
- A. LESION DEL PLEXO BRAQUIAL IZQUIERDO (?)
12. POP LIMPIEZA Y DESBRIDAMIENTO QUIRURGICOS DE MUSCULOS, TENDONES Y FASCIA EN ANTEBRAZO + TERAPIA DE PRESION NEGATIVA VAC (27/10/15)

S/ PACIENTE REFIERE PASA BUENA TARDE, COMENTA MEJORIA DEL DOLOR EN ANTEBRAZO IZQUIERDO, NO MAREO, NO EMESIS, NO DISNEA

O. ENCUENTRO PACIENTE EN CAMA, ALERTA, SIN SIGNOS DE DIFICULTAD RESPIRATORIA, CON SIGNOS VITALES:
TA: 128/83MMHG, FC: 98LPM, FR: 20RPM, SATO2: 98%, T: 36.4°C GLUCOMETRIA: 75MG/DL

NORMOCEFALO, OJOS: ESCLERAS ANICTERICAS, CONJUNTIVAS ROSADAS, CAVIDAD ORAL HIDRATADA, CUELLO: MOVIL, SIMETRICO, SIN MASAS, NI ADENOPATIAS. TORAX NORMOEXPANSIBLE. C/P: RUIDOS CARDIACOS RITMICOS DE BUENA INTENSIDAD, NO SOPLOS, AMBOS CAMPOS PULMONARES CON MURMULLO VESICULAR PRESENTE, SIN RUIDOS SOBREGREGADOS, ABDOMEN: BLANDO DEPRESIBLE NO DOLOROSO A LA PALPACION. NO MASAS, NI MEGALIAS. PERSISTALTISMO PRESENTE, SIN SIGNOS DE IRRITACION PERITONEAL, G/U DIURESIS ESPONTANEA. EXTREMIDADES: MIEMBRO SUPERIOR DERECHO CONECTADO A SISTEMA VAC FUNCIONANTE, PERFUSION DISTAL CONSERVADA, DIFICULTAD PARA LA FLEXOEXTENSION- MIEMBRO INFERIOR IZQUIERDO INMOVILIZADO, CON VENDAJE ELASTICO, SIN DEFICIT NEUROVASCULAR DISTAL
SNC: SIN SIGNOS DE FOCALIZACION.

+ 31/10/15:

PT: 13.6, PTT: 26.1, INR: 1,

CR: 0.9, BUN: 18

CH: LEUCO: 7.670, NEUT: 65.9%, LINFO: 20.1%, HB: 11.7, HCTO: 34.7, PLT: 751.000

+ 04/11/15

PT: 13.6, PTT: 25.5, INR: 1

BUN: 15, CR: 1

CH: LEUCO: 6.370, NEUT: 63.3%, LINFO: 20.3%, HB: 11.8, HCTO: 36.2, PLT: 522.000

A/P: PACIENTE DE 50 AÑOS, EN SEGUIMIENTO POR ORTOPEDIA, CON DX DE FRACTURA EXPUESTA GRADO III C DE RADIO Y CUBITO IZQUIERDO, EN QUIEN SE IDENTIFICO LESION DE TENDONES FLEXORES DE ANTEBRAZO IZQ, LESION DE VENA MEDIAL, Y LESION NEUROLOGICA, ASOCIADO PRESENTE FRACTURA SEGMENTARIA DE TIBIA Y PERONE IZQUIERDA + FRACTURA CONMINUTA INTRARTICULAR DE ROTULA IZQUIERDA, POR LO CUAL SE LLEVA A CIRUGIA, PARA RA + FIJACION EXTERNA DE RADIO Y CUBITO + OTS DE FX DE TIBIA IZQUIERDA (15/10/15). PARA OSTEOSINTESIS DE RADIO Y CUBITO IZQUIERDO + TERAPIA DE PRESION NEGATIVA VAC Y OTS DE FRACTURA EN ROTULA + REPARACION DEL TENDON DEL CUADRICEPS CON FIJACION (21/10/15) . POP (27/10/15) CAMBIO DE SISTEMA VAC, POR DR. LEMOS- CX RECONSTRUCTIVA

EN EL MOMENTO CON SIGNOS VITALES ESTABLES, SIN SIGNOS DE DIFICULTAD RESPIRATORIA, NO SIRS, CON MEJORA DEL DOLOR, PARACLINICOS SIN LEUCOCITOSIS, HB OPTIMA, TROMBOCITOSIS, TIEMPOS DE COAGULACION SIN PROLONGACION, FUNCION RENAL CONSERVADA EN RONDA CON ORTOPEDIA A LA ESPERA DE CAMBIOS DE VAC.

EL PACIENTE SE ENCUENTRA PROGRAMADO EL DIA DE HOY, POR CIRUGIA PLASTICA A LA ESPERA DE LLAMADO DE QUIROFANO, CONTINUA MANEJO ESTABLECIDO.

DESCRIPCION EVOL: 2015-11-05 11:50 AM--ORTOPEDIA

DX FRACTURA DE DIAFISIS DE ULNA Y RADIO IZO

LESION SEVERA DE PLEJO BRAQUIAL IZO

PACIENTE ESTABLE EN BUENAS CONDICIONES GENERALES

EF: CONVENDAJE ELASTICO, DEFECO DE COBERTURA, CON VAC EN ANTEBRAZO

PLAN: PENDIENTE CAMBIO DE SISTEMA VAC POR PARTE DE CX PLASTICA

DESCRIPCION EVOL: 2015-11-05 01:59 PM--"EVOLUCION DIA"

DR. ARBOLEDA(ORTOPEDISTA) // MD. ASISTENCIAL CLAUDIA GONZALEZ

RUBEN ELICIO GARRIDO MOSQUERA

EDAD: 50 AÑOS

IDX:

1. FRACTURA EXPUESTA GRADO III C DE RADIO Y CUBITO IZQUIERDO

2. LESION DE TENDONES FLEXORES DE ANTEBRAZO IZO, LESION DE VENA MEDIAL.

3. SOSPECHA DE LESION NEUROLÓGICA

4. FRACTURA SEGMENTARIA DE TIBIA Y PERONE IZQUIERDA

5. FRACTURA COMINUTIVA INTRACAPULAR DE ROTULA IZQUIERDA

6. POP LAVADO + DEBRIDAMIENTO + CURETAJE + TUTOR EXTERNO DE FX EXPUESTA GRADO III C DE RADIO Y CUBITO IZO (15/10/15)

7. POP RA+ OTS DE FX DE TIBIA IZQUIERDA (15/10/15)

8. DM II POR HISTORIA CLINICA

9. POP SECUESTRECTOMIA, DRENAJE, DESBRIDAMIENTO DE RADIO + REDUCCION ABIERTA DE FRACTURA EN DIAFISIS DE CUBITO O RADIO CON FIJACION INTERNA + REDUCCION ABIERTA DE FRACTURA EN ROTULA CON FIJACION INTERNA + REPARACION DEL TENDON DEL CUADRICEPS CON FIJACION + TERAPIA DE PRESION NEGATIVA VAC (21/10/15)

10. DERMATITIS DE CONTACTO RESUELTA

11. MANO CADA

A. LESION DEL PLEJO BRAQUIAL IZQUIERDO (?)

12. POP LIMPIEZA Y DESBRIDAMIENTO QUIRURGICOS DE MUSCULOS, TENDONES Y FASCIA EN ANTEBRAZO + TERAPIA DE PRESION NEGATIVA VAC (27/10/15)

S/ PACIENTE REFIERE ENCONTRARSE EN BUENAS CONDICIONES GENERALES, PASAR BUENA NOCHE, COMENTA MEJORIA DEL DOLOR EN ANTEBRAZO IZQUIERDO, NO MAREO, NO EMESIS, NO DISNEA.

O. ENCUENTRO PACIENTE EN CAMA, ALERTA, SIN SIGNOS DE DIFICULTAD RESPIRATORIA, CON SIGNOS VITALES:

TA: 109/80MMHG, FC: 85LPM, FR: 20RPM, SATO2: 98%, T: 36.3°C GLUCOMETRIA: 165MG/DL.

NORMOCEFALO, OJOS: ESCLERAS AMIGERAS, CONJUNTIVAS ROSADAS, CAVIDAD ORAL HIDRATADA, CUELLO: MOVIL, SIMETRICO, SIN MASAS, NI ADENOPATIAS. TORAX NORMAL, SIN RUIDOS CARDIACOS RITMICOS DE BUENA INTENSIDAD, NO SOPLOS, AMBOS CAMPOS PULMONARES CON MURMULLO VESICULAR PRESENTE, SIN RUIDOS SOBREGREGADOS, ABDOMEN: BLANDO DEPRESIBLE NO DOLOROSO A LA PALPACION, NO MASAS, NI MEGALIAS. PERSISTALISMO PRESENTE, SIN SIGNOS DE IRRITACION PERITONEAL, G/U DIURESIS ESPONTANEA

EXTREMIDADES: MIEMBRO SUPERIOR DERECHO CONECTADO A SISTEMA VAC FUNCIONANTE, PERFUSION DISTAL CONSERVADA, DIFICULTAD PARA LA FLEBOEXTENSION- MIEMBRO INFERIOR IZQUIERDO INMOVILIZADO, CON VENDAJE ELASTICO, SIN DEFICIT NEUROVASCULAR DISTAL

SNC: SIN SIGNOS DE FOCALIZACION.

+ 31/10/15:
PT: 13.6, PTT: 26.1, INR: 1,
CR: 0.9, BUN: 18
CH: LEUCO: 7.670, NEUT: 65.9%, LINFO: 20.1%, HB: 11.7, HCTO: 34.7, PLT: 751.000

+ 04/11/15
PT: 13.6, PTT: 25.5, INR: 1
BUN: 15, CR: 1
CH: LEUCO: 6.370, NEUT: 63.3%, LINFO: 20.3%, HB: 11.8, HCTO: 36.2, PLT: 522.000

A/P: PACIENTE DE 50 AÑOS, EN SEGUIMIENTO POR ORTOPEDIA, CON DX DE FRACTURA EXPUESTA GRADO III C DE RADIO Y CUBITO IZQUIERDO, EN QUIEN SE IDENTIFICÓ LESION DE TENDONES FLEXORES DE ANTEBRAZO IZO, LESION DE VENA MEDIAL, Y LESION NEUROLÓGICA, ASOCIADO PRESENTE FRACTURA SEGMENTARIA DE TIBIA Y PERONE IZQUIERDA + FRACTURA COMINUTIVA INTRACAPULAR DE ROTULA, LO CUAL SE LLEVA A CIRUGIA PARA LA FIJACION EXTERNA DE RADIO Y CUBITO + OTS DE FX DE TIBIA IZQUIERDA + OTS DE FRACTURA EN ROTULA + REPARACION DEL TENDON DEL IZQUIERDO + TERAPIA DE PRESION NEGATIVA VAC + OTS DE FRACTURA EN ROTULA + REPARACION DEL TENDON DEL CUADRICEPS CON FIJACION (21/10/15) . POP (27/10/15) . MANEJO EN SISTEMA VAC, POR DR. LEMOS- CX RECONSTRUCTIVA

SIN SIGNOS DE DIFICULTAD RESPIRATORIA, NO SIRS, CON MEJORA DEL DOLOR, PARACLINICOS SIN LEUCOCITOSIS, HB OPTIMA, TROMBOCITOSIS, TIEMPOS DE COAGULACION SIN PROLONGACION, FUNCION RENAL CONSERVADA EN RONDA CON ORTOPEDIA A LA ESPERA DE CAMBIOS DE VAC. PENDIENTE PROGRAMACION



QUIRURGICA. ATENTOS A EVOLUCION.

DESCRIPCION EVOL: 2015-11-06 05:55 AM--**** EVOLUCION DE SALA, DIA ***

MD. LUISA FERNANDA QUIÑONEZ NEIRA

RUBEN ELICEO GARRIDO MOSQUERA
EDAD: 50 AÑOS

IDX:

1. FRACTURA EXPUESTA GRADO III C DE RADIO Y CUBITO IZQUIERDO
2. LESION DE TENDONES FLEXORES DE ANTEBRAZO IZQ, LESION DE VENA MEDIAL.
3. SOSPECHA DE LESION NEUROLOGICA
4. FRACTURA SEGMENTARIA DE TIBIA Y PERONE IZQUIERDA
5. FRACTURA CONMINUTA INTRARTICULAR DE ROTULA IZQUIERDA
6. POP LAVADO + DEBRIDAMIENTO + CURETAJE + TUTOR EXTERNO DE FX EXPUESTA GRADO III C DE RADIO Y CUBITO IZQ (15/10/15)
7. POP RA + OTS DE FX DE TIBIA IZQUIERDA (15/10/15)
8. DM II POR HISTORIA CLINICA
9. POP SECUESTRECTOMIA, DRENAJE, DESBRIDAMIENTO DE RADIO + REDUCCION ABIERTA DE FRACTURA EN DIAFISIS DE CUBITO O RADIO CON FIJACION INTERNA + REDUCCION ABIERTA DE FRACTURA EN ROTULA CON FIJACION INTERNA + REPARACION DEL TENDON DEL CUADRICEPS CON FIJACION + TERAPIA DE PRESION NEGATIVA VAC (21/10/15)
10. DERMATITIS DE CONTACTO RESUELTA
11. MANO CAIDA
- A. LESION DEL PLEXO BRAQUIAL IZQUIERDO (?)
12. POP LIMPIEZA Y DESBRIDAMIENTO QUIRURGICOS DE MUSCULOS, TENDONES Y FASCIA EN ANTEBRAZO + TERAPIA DE PRESION NEGATIVA VAC (27/10/15)

S/ PACIENTE REFIERE PRESENTAR MUCHO DOLOR EN EL MSI, TIPO NEUROPATICO, POCO TOLERABLE, Y QUE NO MEJORA CON LOS MEDICAMENTOS.

O. ENCUENTRO PACIENTE EN CAMA, ALERTA, SIN SIGNOS DE DIFICULTAD RESPIRATORIA, CON SIGNOS VITALES: FC 77 FR 18 T A 118/84 MMHG T° 36.20 SAT 99.00 %

NORMOCEFALO, OJOS: ESCLERAS ANICTERICAS, CONJUNTIVAS ROSADAS, CAVIDAD ORAL HIDRATADA, CUELLO: MOVIL, SIMETRICO, SIN MASAS, NI ADENOPATIAS. TORAX NORMOEXPANSIBLE. C/P: RUIDOS CARDIACOS RITMICOS DE BUENA INTENSIDAD, NO SOPLOS, AMBOS CAMPOS PULMONARES CON MURMULLO VESICULAR PRESENTE, SIN RUIDOS SOBREGREGADOS, ABDOMEN: BLANDO DEPRESIBLE NO DOLOROSO A LA PALPACION. NO MASAS, NI MEGALIAS. PERSISTALTISMO PRESENTE, SIN SIGNOS DE IRRITACION PERITONEAL, G/U DIURESIS ESPONTANEA. EXTREMIDADES: MIEMBRO SUPERIOR DERECHO CONECTADO A SISTEMA VAC FUNCIONANTE, PERFUSION DISTAL CONSERVADA, DIFICULTAD PARA LA FLEXOEXTENSION- MIEMBRO INFERIOR IZQUIERDO INMOVILIZADO, CON VENDAJE ELASTICO, SIN DEFICIT NEUROVASCULAR DISTAL
SNC: SIN SIGNOS DE FOCALIZACION.

+ 31/10/15:

PT: 13.6, PTT: 26.1, INR: 1,

CR: 0.9, BUN: 18

CH: LEUCO: 7.670, NEUT: 65.9%, LINFO: 20.1%, HB: 11.7, HCTO: 34.7, PLT: 751.000

+ 04/11/15

PT: 13.6, PTT: 25.5, INR: 1

BUN: 15, CR: 1

CH: LEUCO: 6.370, NEUT: 63.3%, LINFO: 20.3%, HB: 11.8, HCTO: 36.2, PLT: 522.000

AP: PACIENTE DE 50 AÑOS, EN SEGUIMIENTO POR ORTOPEDIA, CON DX DE FRACTURA EXPUESTA GRADO III C DE RADIO Y CUBITO IZQUIERDO, EN QUIEN SE IDENTIFICO LESION DE TENDONES FLEXORES DE ANTEBRAZO IZQ, LESION DE VENA MEDIAL, Y LESION NEUROLOGICA, ASOCIADO PRESENTO FRACTURA SEGMENTARIA DE TIBIA Y PERONE IZQUIERDA + FRACTURA CONMINUTA INTRARTICULAR DE ROTULA IZQUIERDA, POR LO CUAL SE LLEVA A CIRUGIA, PARA RA + FIJACION EXTERNA DE RADIO Y CUBITO + OTS DE FX DE TIBIA IZQUIERDA (15/10/15). PARA OSTEOSINTESIS DE RADIO Y CUBITO IZQUIERDO + TERAPIA DE PRESION NEGATIVA VAC Y OTS DE FRACTURA EN ROTULA + REPARACION DEL TENDON DEL CUADRICEPS CON FIJACION (21/10/15). POP (27/10/15) CAMBIO DE SISTEMA VAC, POR DR. LEMOS- CX RECONSTRUCTIVA. AHORA PACIENTE HEMODINAMICAMENTE ESTABLE REFIERE DOLOR INSOPORTABLE, INTENSO, QUE NO MEJORA A PESAR DE LA ANALGESIA Y SIENTE QUE SE EXACEBA CUANDO EL SISTEMA VAC REALIZA LA SUCCION, POR LO QUE SE INDICA CAMBIO DE SISTEMA VAC EL DIA DE HOY, SE DA ORDEN DE NADA VIA ORAL, PREPARAR AL PACIENTE PARA CIRUGIA Y FIRMAR CONSENTIMIENTOS INFORMADOS.

DESCRIPCION EVOL: 2015-11-06 09:51 AM--1. TRASLADO A HOSPITALIZACION

2. NO RETIRE VENDAJE DEL ANTEBRAZO

DESCRIPCION EVOL: 2015-11-06 01:36 PM--** EVOLUCION ORTOPEDIA**

DX:

FRACTURA EXPUESTA GRADO III C RADIO Y CUBITO IZQUIERDO
LESION DE TENDONES DE FLEXORES DE ANTEBRAZO Y LESION DE LA VENA MEDIAL
FRACTURA SEGMENTARIA DE TIBIA Y PERONE IZQUIERDA
FRACTURA CONMINUTA INTRAARTICULAR DE ROTULA IZQUIERDA

PACIENTE EN BUENAS CONDICIONES GENERALES, ALERTA, TRANQUILO, SIN DEFICIT NEUROLÓGICO, QUIEN SE ENCUENTRA EN SALA DE HOSPITALIZACIÓN.

EXAMEN FÍSICO: SE EVIDENCIA MIEMBRO INFERIOR DERECHO, DEFECTO COBERTURA LLENADO CAPILAR MENOR A 2 SEGUNDOS, PULSOS PRESENTES, MOVILIDAD DE LOS DEDOS NO ALTERADA, SENSIBILIDAD NO ALTERADA

PLAN: PACIENTE QUIEN FUE LLEVADO A CIRUGÍA POR EL DR. CUELLO EN LA MAÑANA SE ENCUENTRA EN MANEJO Y

SEGUIMIENTO POR EL DR. LEMOS CIRUGÍA RECONSTRUCTIVA ORTOPÉDICA
DESCRIPCIÓN EVOL: 2015-11-06 11:29 PM--EVOLUCIÓN NOCHE / HOSPITALIZACIÓN 7

RUBEN ELICEO GARRIDO MOSQUERA
EDAD: 50 AÑOS

IDX:

1. FRACTURA EXPUESTA GRADO III C DE RADIO Y CUBITO IZQUIERDO
2. LESIÓN DE TENDONES FLEXORES DE ANTEBRAZO IZQ, LESIÓN DE VENA MEDIAL.

3. SOSPECHA DE LESIÓN NEUROLÓGICA
4. FRACTURA SEGMENTARIA DE TIBIA Y PERONE IZQUIERDA

5. FRACTURA COMINUTA INTRAARTICULAR DE ROTULA IZQUIERDA
6. POP LAVADO + DESBRIDAMIENTO + CURTAJE + TUTOR EXTERNO DE FX EXPUESTA GRADO III C DE RADIO Y CUBITO IZQ

7. POP RA + OTS DE FX DE TIBIA IZQUIERDA (15/10/15)
8. DM II POR HISTORIA CLÍNICA

9. POP SECUESTRECTOMÍA, DRENAJE, DESBRIDAMIENTO DE RADIO + REDUCCIÓN ABIERTA DE FRACTURA EN DIAPISIS DE CUBITO O RADIO CON FIJACIÓN INTERNA + REDUCCIÓN ABIERTA DE FRACTURA EN ROTULA CON FIJACIÓN INTERNA +

REPARACIÓN DEL TENDÓN DEL CUADRICEPS CON FIJACIÓN + TERAPIA DE PRESIÓN NEGATIVA VAC (21/10/15)
10. DERMATITIS DE CONTACTO RESUELTA

11. MANO CAÍDA
A. LESIÓN DEL PLEXO BRAQUIAL IZQUIERDO (7)

12. POP LIMPIEZA Y DESBRIDAMIENTO QUIRÚRGICOS DE MUSCULOS, TENDONES Y FASCIA EN ANTEBRAZO + TERAPIA DE PRESIÓN NEGATIVA VAC (27/10/15)

13. POP LAVADO + DESBRIDAMIENTO ESCISIONAL POR LESIÓN SUPERFICIAL EN ÁREA ESPECIAL DE MÁS DEL CINCO 5% DE SUPERFICIE CORPORAL TOTAL + INJERTO DE PIEL TOTAL (06/11/15)

+ DESCRIPCIÓN QUIRÚRGICA: DR CUELLO

PREVIA ASEPSIA Y ANTISEPSIA COLOCACIÓN DE CAMPOS QUIRÚRGICOS BAJO ANESTESIA GENERAL SE REALIZA LAVADO QUIRÚRGICO CON SUERO FISIOLÓGICO MAS CLOREXIDINA JABON, PRIMERA VIA DESBRIDAMIENTO QUIRÚRGICO

SUPERFICIAL Y PROFUNDO DE ÁREAS CRUENTAS EN REGIÓN DEL CODO Y ANTEBRAZO IZQUIERDO HASTA OBTENER SUPERFICIE LIMPIA, SEGUNDA VIA TOMA DE PIEL TOTAL INJERTO DE PIEL TOTAL LIBRE EN MUSLO IZQUIERDO CON DERMATOMO

ELECTRICO, SE POSICIONA INJERTO DE PIEL TOTAL EN MIEMBRO SUPERIOR IZQUIERDO PUNTOS CON NYLON 4.0, COLOCACIÓN DE GASAS VASELINADAS Y APOSITOS ESTERILES MAS VENDAJE OCLUSIVO.

+ PARACLINICOS (04/11/15) PT: 13.6, PTT: 25.5, INR: 1.1, BUN: 15, CR: 1, HEMOGRAMA LEUCO: 6.370, NEUT: 63.3%, LINFO: 20.3%, HB: 11.8, HCTO: 36.2, PLT: 522.000

PACIENTE DE 50 AÑOS, EN SEGUIMIENTO POR ORTOPEDIA Y CIRUGÍA PLÁSTICA, CON DX DE FRACTURA EXPUESTA GRADO III C DE RADIO Y CUBITO IZQUIERDO, EN QUIEN SE IDENTIFICÓ LESIÓN DE TENDONES FLEXORES DE ANTEBRAZO IZQ, LESIÓN DE VENA MEDIAL, Y LESIÓN NEUROLÓGICA ASOCIADO PRESENTE FRACTURA SEGMENTARIA DE TIBIA Y PERONE IZQUIERDA +

FRACTURA COMINUTA INTRAARTICULAR DE ROTULA IZQUIERDA, POR LO CUAL SE LLEVA A CIRUGÍA PARA RA + FIJACIÓN EXTERNA DE RADIO Y CUBITO + OTS DE TIBIA IZQUIERDA (15/10/15). PARA OSTEOSÍNTESIS DE RADIO Y CUBITO

IZQUIERDO + TERAPIA DE PRESIÓN NEGATIVA VAC Y OTS DE FRACTURA EN ROTULA + REPARACIÓN DEL TENDÓN DEL CUADRICEPS CON FIJACIÓN (21/10/15).

POP (27/10/15) CAMBIO DE SISTEMA VAC, POR DR. LEMOS- CX RECONSTRUCTIVA HOY SE LLEVA NUEVAMENTE A CIRUGÍA EN DONDE SE REALIZA RETIRO DE SISTEMA VAC, SE HACE LAVADO + DESBRIDAMIENTO + INJERTO TODO ESTO REALIZADO POR

CIRUGÍA PLÁSTICA, DR CUELLO PROCEDIMIENTO REALIZADO SIN COMPLICACIONES SEGUN NOTA QUIRÚRGICA, EN EL MOMENTO PACIENTE HEMODINÁMICAMENTE ESTABLE, SIN SIGNOS DE DIFICULTAD RESPIRATORIA, CON HERIDA CUBIERTA SIN SANGRADO ACTIVO, CON DOLOR DE MODERADA INTENSIDAD, POR EL MOMENTO SE CONTINUA IGUAL MANEJO

ANTIBIOTICO INSTAURADO, NO SE DEBE DESTAPAR HERIDA EN POR LOS MENOS 4 DIAS, INDICACIÓN POR EL DR CUELLO, SE CONTINUA EN VIGILANCIA CLÍNICA ESTRICTA

DESCRIPCIÓN EVOL: 2015-11-07 03:54 PM--**** EVOLUCIÓN DE SALA, DIA ***

MD. LUISA FERNANDA QUINONEZ NEIRA
MD. ORTOPEDISTA: DAVID LONDONO

RUBEN ELICEO GARRIDO MOSQUERA
EDAD: 50 AÑOS

IDX:

1. FRACTURA EXPUESTA GRADO III C DE RADIO Y CUBITO IZQUIERDO
2. LESIÓN DE TENDONES FLEXORES DE ANTEBRAZO IZQ, LESIÓN DE VENA MEDIAL.

3. SOSPECHA DE LESIÓN NEUROLÓGICA
4. FRACTURA SEGMENTARIA DE TIBIA Y PERONE IZQUIERDA

5. FRACTURA COMINUTA INTRAARTICULAR DE ROTULA IZQUIERDA
6. POP LAVADO + DESBRIDAMIENTO + CURTAJE

GENERAL DE LA NACIÓN
FISCALIA

12/11/2015 17:33

(15/10/15)

7. POP RA+ OTS DE FX DE TIBIA IZQUIERDA (15/10/15)

8. DM II POR HISTORIA CLINICA

9. POP SECUESTRECTOMIA, DRENAJE, DESBRIDAMIENTO DE RADIO + REDUCCION ABIERTA DE FRACTURA EN DIAFISIS DE CUBITO O RADIO CON FIJACION INTERNA + REDUCCION ABIERTA DE FRACTURA EN ROTULA CON FIJACION INTERNA + REPARACION DEL TENDON DEL CUADRICEPS CON FIJACION + TERAPIA DE PRESION NEGATIVA VAC (21/10/15)

10. DERMATITIS DE CONTACTO RESUELTA

11. MANO CAIDA

A. LESION DEL PLEXO BRAQUIAL IZQUIERDO (?)

12. POP LIMPIEZA Y DESBRIDAMIENTO QUIRURGICOS DE MUSCULOS, TENDONES Y FASCIA EN ANTEBRAZO + TERAPIA DE PRESION NEGATIVA VAC (27/10/15)

S/ PACIENTE REFIERE PERSISTENCIA DEL DOLOR EN EL MSI, TIPO NEUROPATICO, POCO TOLERABLE, Y QUE NO MEJORA CON LOS MEDICAMENTOS.

O. ENCUENTRO PACIENTE EN CAMA, ALERTA, SIN SIGNOS DE DIFICULTAD RESPIRATORIA, CON SIGNOS VITALES: FC 70 FR 20 TA 137/80MMHG T°36.20 SAT 99.00%

NORMOCEFALO, OJOS: ESCLERAS ANICTERICAS, CONJUNTIVAS ROSADAS, CAVIDAD ORAL HIDRATADA, CUELLO: MOVIL, SIMETRICO, SIN MASAS, NI ADENOPATIAS. TORAX NORMOEXPANSIBLE. C/P: RUIDOS CARDIACOS RITMICOS DE BUENA INTENSIDAD, NO SOPLOS, AMBOS CAMPOS PULMONARES CON MURMULLO VESICULAR PRESENTE, SIN RUIDOS SOBREAGREGADOS, ABDOMEN: BLANDO DEPRESIBLE NO DOLOROSO A LA PALPACION. NO MASAS, NI MEGALIAS. PERSISTALTISMO PRESENTE, SIN SIGNOS DE IRRITACION PERITONEAL, G/U DIURESIS ESPONTANEA. EXTREMIDADES: MIEMBRO SUPERIOR DERECHO CON VENDAJE ELASTICO, SIN ESTIGMA DE SANGRADO PERFUSION DISTAL CONSERVADA, DIFICULTAD PARA LA FLEXOEXTENSION- MIEMBRO INFERIOR IZQUIERDO, CON HERIDA EN CARA ANTERIOR DE MUSLO, TEJIDO DONANTE CUBIERTO CON VENDAJE ELASTICO, INMOVILIZADO, CON VENDAJE ELASTICO, SIN DEFICIT NEUROVASCULAR DISTAL. SNC: SIN SIGNOS DE FOCALIZACION.

+ 31/10/15:

PT: 13.6, PTT: 26.1, INR: 1,

CR: 0.9, BUN: 18

CH: LEUCO: 7.670, NEUT: 65.9%, LINFO: 20.1%, HB: 11.7, HCTO: 34.7, PLT: 751.000

+ 04/11/15

PT: 13.6, PTT: 25.5, INR: 1

BUN: 15, CR: 1

CH: LEUCO: 6.370, NEUT: 63.3%, LINFO: 20.3%, HB: 11.8, HCTO: 36.2, PLT: 522.000

A/P: PACIENTE DE 50 AÑOS, EN SEGUIMIENTO POR ORTOPEDIA, CON DX DE FRACTURA EXPUESTA GRADO III C DE RADIO Y CUBITO IZQUIERDO, EN QUIEN SE IDENTIFICO LESION DE TENDONES FLEXORES DE ANTEBRAZO IZQ, LESION DE VENA MEDIAL, Y LESION NEUROLÓGICA, ASOCIADO PRESENTE FRACTURA SEGMENTARIA DE TIBIA Y PERONE IZQUIERDA + FRACTURA CONMINUTA INTRARTICULAR DE ROTULA IZQUIERDA, POR LO CUAL SE LLEVA A CIRUGIA, PARA RA + FIJACION EXTERNA DE RADIO Y CUBITO + OTS DE FX DE TIBIA IZQUIERDA (15/10/15). PARA OSTEOSINTESIS DE RADIO Y CUBITO IZQUIERDO + TERAPIA DE PRESION NEGATIVA VAC Y OTS DE FRACTURA EN ROTULA + REPARACION DEL TENDON DEL CUADRICEPS CON FIJACION (21/10/15). POP (27/10/15) CAMBIO DE SISTEMA VAC, POR DR. LEMOS- CX RECONSTRUCTIVA EL DIA DE AYER ES LLEVADO A CIRUGIA, DONDE SE RETIROA EL SISTEMA VAC, SE REALIZA ROTACION DE COLGAJO Y CUBRIMIENTO DEL DEFECTO DE COBERTURA, CIN INDICACION DE NO DESTAPAR HASTA DESTRO DE 4 DIAS POR CX PLASTICA. HOY PACIENTE HEMODINAMICAMENTE ESTABLE, TRANQUILO, REFIERE PERSISTENCIA DEL DOLOR, SE PASA REVISTA CON EL DOCTOR LONDOÑO ORTOPEDISTA QUIEN INDICA QUE SE DEBE INTERCONSULTAR CON MEDICINA DEL DOLOR, POR LO QUE SE COMENTA CON EL DOCTOR ALEXIS ANESTESIOLOGO QUIEN INDICA MANEJO, POSIBLE BLOQUEO POR LO QUE DA ORDEN DE TRASLADO A CIRUGIA. DESCRIPCION EVOL: 2015-11-08 11:02 AM-- **** EVOLUCION DE SALA, DIA ***

MD. LUISA FERNANDA QUIÑONEZ NEIRA

MD. ORTOPEDISTA: MAURICIO TORRES

RUBEN ELICEO GARRIDO MOSQUERA

EDAD: 50 AÑOS

IDX:

1. FRACTURA EXPUESTA GRADO III C DE RADIO Y CUBITO IZQUIERDO

2. LESION DE TENDONES FLEXORES DE ANTEBRAZO IZQ, LESION DE VENA MEDIAL.

3. SOSPECHA DE LESION NEUROLÓGICA

4. FRACTURA SEGMENTARIA DE TIBIA Y PERONE IZQUIERDA

5. FRACTURA CONMINUTA INTRARTICULAR DE ROTULA IZQUIERDA

6. POP LAVADO + DESBRIDAMIENTO + CURETAJE + TUTOR EXTERNO DE FX EXPUESTA GRADO III C DE RADIO Y CUBITO IZQ (15/10/15)

7. POP RA+ OTS DE FX DE TIBIA IZQUIERDA (15/10/15)

8. DM II POR HISTORIA CLINICA

9. POP SECUESTRECTOMIA, DRENAJE, DESBRIDAMIENTO DE RADIO + REDUCCION ABIERTA DE FRACTURA EN DIAFISIS DE CUBITO O RADIO CON FIJACION INTERNA + REDUCCION ABIERTA DE FRACTURA EN ROTULA CON FIJACION INTERNA + REPARACION DEL TENDON DEL CUADRICEPS CON FIJACION + TERAPIA DE PRESION NEGATIVA VAC (21/10/15)

10. DERMATITIS DE CONTACTO RESUELTA

11. MANO CAIDA



ENCUENTRO PACIENTE EN CAMA, ALERTA, ALGICIA, DIFICULTAD RESPIRATORIA, CON SIGNOS VITALES:

12. POP LIMPIEZA Y DESBRIDAMIENTO QUIRURGICOS DE MUSCULOS, TENDONES Y FASCIA EN ANTEBRAZO + TERAPIA DE PRESION NEGATIVA VAC (27/10/15)
- A. LESION DEL PLEJO BRAQUIAL IZQUIERDO (?)
11. MANO CAIDA
10. DERMATITIS DE CONTACTO RESUELTA
9. POP SECUESTRECTOMIA, DRENAJE, DESBRIDAMIENTO DE RADIO + REDUCCION ABIERTA DE FRACTURA EN DIAFISIS DE CUBITO O RADIO CON FIJACION INTERNA + REDUCCION ABIERTA DE FRACTURA EN ROTULA CON FIJACION INTERNA + CUBITO O RADIO Y CUBITO IZQUIERDO (15/10/15)
8. DM II POR HISTORIA CLINICA
7. POP RA + OTS DE FX DE TIBIA IZQUIERDA (15/10/15)
6. POP LAVADO + DESBRIDAMIENTO + CURETAJE + TUTOR EXTERNO DE FX EXPUESTA GRADO III C DE RADIO Y CUBITO IZQ
5. FRACTURA CON MINUTA INTRATIBIAR DE ROTULA IZQUIERDA
4. FRACTURA SEGMENTARIA DE TIBIA Y PERONE IZQUIERDA
3. SOSPECHA DE LESION NEUROLÓGICA
2. LESION DE TENDONES FLEXORES DE ANTEBRAZO IZQ, LESION DE VENAMEDIAL.
1. FRACTURA EXPUESTA GRADO III C DE RADIO Y CUBITO IZQUIERDO

IDX:

EDAD: 50 AÑOS

RUBEN ELICEO GARRIDO MOSQUERA

MD. ASISTENCIAL CLAUDIA GONZALEZ

DESCRIPCION EVOL: 2015-11-09 12:37 AM--EVOLUCION DIA*

PROCEDIMIENTO.

ADEMAS PACIENTE CON LESION DEL PLEJO BRAQUIAL, AHORA CON DOLOR NEUROPATICO, INTENSO, POCO TOLERABLE, EL DIA DE AYER ES VALORADO POR ANESTESIOLOGIA QUIEN INTENTA REALIZAR BLOQUEO AL PARECER NO ES POSIBLE, PACIENTE REFIERE PERSISTENCIA DEL DOLOR, SE SOLICITA VALORACION POR NEUROCIRUGIA PARA APOYO EN EL

DE EGRESO.

CX PLASTICA CON INDICACION DE DESTAPAR LA HERIDA EL DIA DE MANANA Y SEGUN EVOLUCION SE DEFINIRA POSIBILIDAD SISTEMA VAC Y REALIZACION DE COLAJEO, AHORA PACIENTE YA DADO DE ALTA POR ORTOPEDIA EN SEGUIMIENTO POR CUADRICEPS CON FIJACION (21/10/15). POSTERIOR ES LEVAD NUEVAMENTE A CIRUGIA POR CX PLASTICA QUIEN RETIRA EL IZQUIERDO + TERAPIA DE PRESION NEGATIVA VAC Y OTS DE FRACTURA EN ROTULA + REPARACION DEL TENDON DEL EXTERNA DE RADIO Y CUBITO + OTS DE FX DE TIBIA IZQUIERDA (15/10/15). PARA OSTEOSINTESIS DE RADIO Y CUBITO FRACTURA CON MINUTA INTRATIBIAR DE ROTULA IZQUIERDA, POR LO CUAL SE LLEVA A CIRUGIA, PARA RA + FIJACION MEDIAL, Y LESION NEUROLÓGICA, ASOCIADO PRESENTE FRACTURA SEGMENTARIA DE TIBIA Y PERONE IZQUIERDA + CUBITO IZQUIERDO, EN QUIEN SE IDENTIFICO LESION DE TENDONES FLEXORES DE ANTEBRAZO IZQ, LESION DE VENA A/P: PACIENTE DE 50 AÑOS, EN SEGUIMIENTO POR ORTOPEDIA, CON DX DE FRACTURA EXPUESTA GRADO III C DE RADIO Y

CH: LEUCO: 6.370, NEUT: 63.3%, LINFO: 20.3%, HB: 11.8, HCTO: 36.2, PLT: 522.000

BUN: 15, CR: 1

PT: 13.6, PTT: 25.5, INR: 1

+ PARACLINICOS 04/11/15

CH: LEUCO: 7.670, NEUT: 65.9%, LINFO: 20.1%, HB: 11.7, HCTO: 34.7, PLT: 751.000

CR: 0.9, BUN: 18

PT: 13.6, PTT: 26.1, INR: 1

+ PARACLINICOS 31/10/15

SNC: SIN SIGNOS DE FOCALIZACION.

NEUROVASCULAR DISTAL

MUSLO, TEJIDO DONANTE CUBIERTO CON VENDAJE ELASTICO, INMOVILIZADO, CON VENDAJE ELASTICO, SIN DEFICIT CONSERVADA, DIFICULTAD PARA LA FLEXOEXTENSION- MIEMBRO INFERIOR IZQUIERDO, CON HERIDA EN CARA ANTERIOR DE EXTREMIDADES: MIEMBRO SUPERIOR DERECHO CON VENDAJE ELASTICO, SIN ESTIGMA DE SANGRADO PERFUSION DISTAL PERSISTENTE, SIN SIGNOS DE IRRITACION PERITONEAL, G/U DIURESIS ESPONTANEA

SOBREGRAVADOS, ABDOMEN: BLANDO DEPRESIBLE NO DOLOROSO A LA PALPACION, NO MASAS, NI MEGALIAS.

INTENSIDAD, NO SOPLOS, AMBOS CAMPOS PULMONARES CON MURMULLO VESICULAR PRESENTE, SIN RUIDOS

SIMETRICO, SIN MASAS, NI ADENOPATIAS. TORAX NORMOEXPANSIBLE. C/P: RUIDOS CARDIACOS RITMICOS DE BUENA NORMOCIEFALO, OJOS: ESCLERAS ANICTERICAS, CONJUNTIVAS ROSADAS, CAVIDAD ORAL HIDRATADA, CUETO: MOVIL,

SV: FC71 FR 20 TA 141/97 MMHG T°36.30 SAT 98.00%

EXAMEN FISICO

S/ PACIENTE REFIERE PERSISTENCIA DEL DOLOR EN EL MSI, QUEJUMBROSO, ALGICO, REFIERE

12. POP LIMPIEZA Y DESBRIDAMIENTO QUIRURGICOS DE MUSCULOS, TENDONES Y FASCIA EN ANTEBRAZO + TERAPIA DE PRESION NEGATIVA VAC (27/10/15)

A. LESION DEL PLEJO BRAQUIAL IZQUIERDO (?)

+ 31/10/15:
PT: 13.6, PTT: 26.1, INR: 1,
CR: 0.9, BUN: 18
CH: LEUCO: 7.670, NEUT: 65.9%, LINFO: 20.1%, HB: 11.7, HCTO: 34.7, PLT: 751.000

+ 04/11/15
PT: 13.6, PTT: 25.5, INR: 1
BUN: 15, CR: 1
CH: LEUCO: 6.370, NEUT: 63.3%, LINFO: 20.3%, HB: 11.8, HCTO: 36.2, PLT: 522.000

A/P: PACIENTE DE 50 AÑOS, EN SEGUIMIENTO POR ORTOPEDIA, CON DX DE FRACTURA EXPUESTA GRADO III C DE RADIO Y CUBITO IZQUIERDO, EN QUIEN SE IDENTIFICÓ LESIÓN DE TENDONES FLEXORES DE ANTEBRAZO IZQ, LESIÓN DE VENA MEDIAL Y LESIÓN NEUROLÓGICA, ASOCIADO PRESENTÓ FRACTURA SEGMENTARIA DE TIBIA Y PERONE IZQUIERDA + FRACTURA CONMINUTA INTRARTICULAR DE ROTULA IZQUIERDA, POR LO CUAL SE LLEVA A CIRUGÍA PARA + FIJACIÓN EXTERNA DE RADIO Y CUBITO + OTS DE FX DE TIBIA IZQUIERDA (15/10/15). PARA OSTEOSÍNTESIS DE RADIO Y CUBITO IZQUIERDO + TERAPIA DE PRESIÓN NEGATIVA VAC Y OTS DE FRACTURA EN ROTULA + REPARACIÓN DEL TENDÓN DEL CUADRÍCEPS CON FIJACIÓN (21/10/15). POSTERIOR ES LLEVADO NUEVAMENTE A CIRUGÍA POR CX PLÁSTICA QUIEN RETIRA EL SISTEMA VAC Y REALIZA ROTACIÓN DE COLGAJO, AHORA PACIENTE YA DADO DE ALTA POR ORTOPEDIA EN SEGUIMIENTO POR CX PLÁSTICA CON INDICACIÓN DE DESTAPAR LA HERIDA EL 10/11/15 Y SEGÚN EVOLUCIÓN SE DEFINIRÁ POSIBILIDAD DE EGRESO.

ADemás PACIENTE CON LESIÓN DEL PLEXO BRAQUIAL, CON DOLOR NEUROPÁTICO, INTENSO, POCO TOLERABLE, ES VALORADO POR ANESTESIOLOGÍA QUIEN INTENTA REALIZAR BLOQUEO AL PARECER NO ES POSIBLE, PACIENTE REFIERE PERSISTENCIA DEL DOLOR, PENDIENTE VALORACIÓN POR NEUROCIRUGÍA PARA APOYO EN EL PROCEDIMIENTO. SE ACTUALIZA PARACLÍNICOS.

DESCRIPCIÓN EVOL: 2015-11-09 06:29 AM--** REPORTE DE PARACLÍNICOS: 09/11/2015

PT: 13.9, PTT: 29.8, INR: 1
CR: 0.8, BUN: 13
CH: LEUCO: 4.330, NEUT: 61.2%, LINFO: 12.4%, HB: 11.9, HCTO: 36.2%, PLT: 292.000

TIEMPOS DE COAGULACIÓN SIN PROLONGACIÓN

FUNCIÓN RENAL CONSERVADA

SIN LEUCOCITOSIS, HB ÓPTIMA

DESCRIPCIÓN EVOL: 2015-11-09 06:13 PM--*/*/ EVOLUCIÓN DÍA- HOSPITALIZACIÓN PISO 7 */*/

DR. GUTIERREZ - ORTOPEDISTA

MD ASISTENCIAL: ANGISAY SERNAM.

RUBEN ELICEO GARRIDO MOSQUERA

EDAD: 50 AÑOS

IDX:

1. FRACTURA EXPUESTA GRADO III C DE RADIO Y CUBITO IZQUIERDO
2. LESIÓN DE TENDONES FLEXORES DE ANTEBRAZO IZQ, LESIÓN DE VENA MEDIAL
3. SOSPECHA DE LESIÓN NEUROLÓGICA
4. FRACTURA SEGMENTARIA DE TIBIA Y PERONE IZQUIERDA
5. FRACTURA CONMINUTA INTRARTICULAR DE ROTULA IZQUIERDA
6. POP LAVADO + DEBRIDAMIENTO + CURETAGE + TUTOR EXTERNO DE FX EXPUESTA GRADO III C DE RADIO Y CUBITO IZQ (15/10/15)
7. POP RA + OTS DE FX DE TIBIA IZQUIERDA (15/10/15)
8. DM II POR HISTORIA CLÍNICA
9. POP SEQUESTRECTOMÍA, DRENAJE, DESBRIDAMIENTO DE RADIO + REDUCCIÓN ABIERTA DE FRACTURA EN DIAFISIS DE CUBITO O RADIO CON FIJACIÓN INTERNA + REDUCCIÓN ABIERTA DE FRACTURA EN ROTULA CON FIJACIÓN INTERNA + REPARACIÓN DEL TENDÓN DEL CUADRÍCEPS CON FIJACIÓN + TERAPIA DE PRESIÓN NEGATIVA VAC (21/10/15)
10. DERMATITIS DE CONTACTO RESUELTA
11. MANO CAÍDA
12. LESIÓN DEL PLEXO BRAQUIAL IZQUIERDO (?)
13. POP LIMPIEZA Y DESBRIDAMIENTO QUIRÚRGICOS DE MÚSCULOS, TENDONES Y FASCIA EN ANTEBRAZO + TERAPIA DE PRESIÓN NEGATIVA VAC (27/10/15)

S/ PACIENTE ACUSA DOLOR DE MIEMBRO SUPERIOR IZQUIERDO.

SV: FC88 FR 18 TA 136/81 MMHG T°36.4 SAT 98.00%

NORMOCEFALO, OJOS: ESCLERAS ANICTERICAS, CONJUNTIVAS ROSADAS, CAVIDAD ORAL HIDRATADA, CUELLO: MOVIL, SIMÉTRICO, SIN MASA, NI ADENOPATÍAS. TORAX NORMOEXPANSIBLE. C/P: RUIDOS CARDÍACOS RÍTMICOS DE BUENA INTENSIDAD, NO SOPLOS, AMBOS CAMPOS PULMONARES CON MURMULLO VESICULAR PRESENTE, SIN RUIDOS SOBREAGREGADOS, ABDOMEN: BLANDO DEPRESIBLE NO DOLOROSO A LA PALPACIÓN. NO MASA, NI MEGALÍAS. PERISTALTISMO PRESENTE, SIN SIGNOS DE IRRITACIÓN PERITONEAL, G/U DIURESIS ESPONTÁNEA. EXTREMIDADES: MIEMBRO SUPERIOR DERECHO CON VENDAJE ELÁSTICO, SIN ESTIGMA DE SANGRADO PERFUSIÓN DISTAL CONSERVADA, DIFICULTAD PARA LA FLEXOEXTENSIÓN- MIEMBRO INFERIOR IZQUIERDO, CON HERIDA EN CARA ANTERIOR DE MÚSCULO, TEJIDO DONANTE CUBIERTO CON VENDAJE ELÁSTICO, INMOVILIZADO, CON VENDAJE ELÁSTICO, SIN DÉFICIT NEUROVASCULAR DISTAL. SNC: SIN SIGNOS DE FOCALIZACIÓN.

REPORTE DE PARACLINICOS: 09/11/2015

PT: 13.9, PTT: 29.8, INR: 1

CR: 0.8, BUN: 13

CH: LEUCO: 4.330, NEUT: 61.2%, LINFO: 12.4%, HB: 11.9, HCTO: 36.2%, PLT: 292.000

AP: PACIENTE DE 50 AÑOS, EN SEGUIMIENTO POR ORTOPEDIA, CON DX DE FRACTURA EXPUESTA GRADO III C DE RADIO Y CUBITO IZQUIERDO, EN QUIEN SE IDENTIFICÓ LESIÓN DE TENDONES FLEXORES DE ANTEBRAZO IZO, LESIÓN DE VENA MEDIAL, Y LESIÓN NEUROLÓGICA ASOCIADO PRESENTE FRACTURA SEGMENTARIA DE TIBIA Y PERONE IZQUIERDA + FRACTURA COMMUNITARIA INTRAARTICULAR DE ROTULA IZQUIERDA, POR LO CUAL SE LLEVA A CIRUGÍA, PARA RA + FIJACIÓN EXTERNA DE RADIO Y CUBITO + OTS DE FX DE TIBIA IZQUIERDA (15/10/15). PARA OSTEOSÍNTESIS DE RADIO Y CUBITO IZQUIERDO + TERAPIA DE PRESIÓN NEGATIVA VAC + OTS DE FRACTURA EN ROTULA + REPARACIÓN DEL TENDÓN DEL CUADRÍCEPS CON FIJACIÓN (21/10/15). POSTERIOR ES LLEVAD NUEVAMENTE A CIRUGÍA POR CX PLÁSTICA QUIEN RETIRA EL SISTEMA VAC Y REALIZA ROTACIÓN DE COLGAJO, AHORA PACIENTE YA DADO DE ALTA POR ORTOPEDIA EN SEGUIMIENTO POR CX PLÁSTICA CON INDICACIÓN DE DESTAPAR LA HERIDA EL DÍA DE HOY, A LA ESPERA DE NUEVAS CONDUCTAS POR ESTA ESPECIALIDAD.

PACIENTE CON LESIÓN DEL PLEXO BRAQUIAL, AHORA CURSANDO CON DOLOR NEUROPÁTICO, INTENSO, POCO TOLERABLE, VALORADO POR ANESTESIOLOGÍA PARA REALIZACIÓN DE BLOQUEO, SIN MEJORA, SE IC AL SERVICIO DE NEUROCIRUGÍA CON DR. SOLARTE, QUIEN DA INDICACIONES DE ADICIONAR AL TRATAMIENTO CARBAMAZEPINA Y AMITRIPTILINA ATENTOS A EVOLUCIÓN CLÍNICA.

DESCRIPCIÓN EVOL: 2015-11-10 01:34 AM - SE PASA REVISTA CON EL DR. CUELLO, CIRUJANO PLÁSTICO QUIEN REFIERE NO DESTAPAR VENDAJE ELÁSTICO DE ANTEBRAZO IZQUIERDO HASTA EL DIAMEROCÓLES O JUEVES, CON EL ESPECIALISTA EN ZONA DE TOMA DE MUESTRO, DESTAPAR E INICIAR MANEJO CON SULFADIAZINA DE PLATA

DESCRIPCIÓN EVOL: 2015-11-10 11:42 AM - EVOLUCIÓN DÍA

HOSPITALIZACIÓN PISO 7

RONDA MÉDICA N°:
DR. SILVA MÉDICO ASISTENCIAL.
DR. CUELLO C. PLÁSTICA.

RUBEN ELÍCIO GARRIDO MOSQUERA
EDAD: 50 AÑOS

IDX:

1. FRACTURA EXPUESTA GRADO III C DE RADIO Y CUBITO IZQUIERDO
2. LESIÓN DE TENDONES FLEXORES DE ANTEBRAZO IZO, LESIÓN DE VENA MEDIAL.
3. SOSPECHA DE LESIÓN NEUROLÓGICA
4. FRACTURA SEGMENTARIA DE TIBIA Y PERONE IZQUIERDA
5. FRACTURA COMMUNITARIA INTRAARTICULAR DE ROTULA IZQUIERDA
6. POP LAADO + DEBRIDAMIENTO + CURETAGE + TUTOR EXTERNO DE FX EXPUESTA GRADO III C DE RADIO Y CUBITO IZO (15/10/15)
7. POP RA + OTS DE FX DE TIBIA IZQUIERDA (15/10/15)
8. DM II POR HISTORIA CLÍNICA
9. POP SEQUESTRECTOMIA, DRENAGE, DEBRIDAMIENTO DE RADIO + REDUCCIÓN ABIERTA DE FRACTURA EN DIAFISIS DE CUBITO O RADIO CON FIJACIÓN INTERNA + REDUCCIÓN ABIERTA DE FRACTURA EN ROTULA CON FIJACIÓN INTERNA + REPARACIÓN DEL TENDÓN DEL CUADRÍCEPS CON FIJACIÓN + TERAPIA DE PRESIÓN NEGATIVA VAC (21/10/15)
10. DERMATITIS DE CONTACTO RESUELTA
11. MANO CAIDA
11.1. LESIÓN DEL PLEXO BRAQUIAL IZQUIERDO (?)
11.2. NEURALGIA
12. POP LIMPIEZA Y DEBRIDAMIENTO QUIRÚRGICOS DE MUSCULOS, TENDONES Y FASCIA EN ANTEBRAZO + TERAPIA DE PRESIÓN NEGATIVA VAC (27/10/15)

S/PACIENTE QUIEN REFIERE DOLOR TIPO URENT EN MIEMBRO SUPERIOR IZQUIERDO QUE SE EXTIENDE A REGIÓN PECTORAL MAYOR Y TRAPECIO, NO OTRA SINTOMATOLOGÍA

SV: FC72 FR 18 TA 136/72 MMHG T°36.4 SAT 98.00%

NORMOCÉFALO
ESCLERAS ANICÉRICAS, CONJUNTIVAS ROSADAS, CAVIDAD ORAL HIDRATADA
CUELLO: MOVIL, SIMÉTRICO, SIN MASAS, NI ADENOPATÍAS.
TORAX: NORMOEXPANSIBLE, RUIDOS CARDÍACOS RÍTMICOS DE BUENA INTENSIDAD, NO SOPLOS, MURMULLO VESICULAR
ABDOMEN: BLANDO, DEPRESIBLE NO DOLOROSO A LA PALPACIÓN. NO MASAS, NI MEGALIAS. PERSISTENTE ALTÍSIMO PRESENTE, SIN SIGNOS DE IRRITACIÓN PERITONEAL.
G/U DIURESIS ESPONTÁNEA
EXTREMIDADES: MIEMBRO SUPERIOR DERECHO CON VENDAJE ELÁSTICO, SIN ESTIGMA DE SANGRADO PERFUSION DISTAL CONSERVADA, DIFÍCILIDAD PARA LA FLEXOEXTENSIÓN - MIEMBRO INFERIOR IZQUIERDO, CON HERIDA EN CARA ANTERIOR DE MUJLO, TEJIDO DONANTE CUBIERTO CON VENDAJE ELÁSTICO, INMOVILIZADO, CON VENDAJE ELÁSTICO, SIN DÉFICIT

SNC: SIN SIGNOS DE FOCALIZACIÓN.

REPORTE DE PARACLINICOS: 09/11/2015

PT: 13.9, PTT: 29.8, INR: 1

CR: 0.8, BUN: 13

CH: LEUCO: 4.330, NEUT: 61.2%, LINFO: 12.4%, HB: 11.9, HCTO: 36.2%, PLT: 292.000



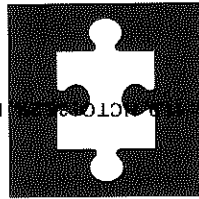

FISCALÍA

GENERAL DE LA NACIÓN

ANALISIS/PLAN:

PACIENTE DE 50 AÑOS, EN SEGUIMIENTO POR ORTOPEDIA, CON DX DE FRACTURA EXPUESTA GRADO III C DE RADIO Y CUBITO IZQUIERDO, EN QUIEN SE IDENTIFICÓ LESIÓN DE TENDONES FLEXORES DE ANTEBRAZO IZQ, LESIÓN DE VENA MEDIAL, Y LESIÓN NEUROLÓGICA, ASOCIADO PRESENTE FRACTURA SEGMENTARIA DE TIBIA Y PERONE IZQUIERDA + FRACTURA CONMINUTA INTRARTICULAR DE ROTULA IZQUIERDA, POR LO CUAL SE LLEVA A CIRUGÍA PARA + FIJACIÓN EXTERNA DE RADIO Y CUBITO + OTS DE FX DE TIBIA IZQUIERDA (15/10/15). PARA OSTEOSÍNTESIS DE RADIO Y CUBITO IZQUIERDO + TERAPIA DE PRESIÓN NEGATIVA VAC Y OTS DE FRACTURA EN ROTULA + REPARACIÓN DEL TENDÓN DEL CUADRÍCEPS CON FIJACIÓN (21/10/15). POSTERIOR ES LLEVADO NUEVAMENTE A CIRUGÍA POR CX PLÁSTICA QUIEN RETIRA EL SISTEMA VAC Y REALIZA ROTACIÓN DE COLGAJO, AHORA PACIENTE YADADO DE ALTA POR ORTOPEDIA EN SEGUIMIENTO POR CX PLÁSTICA CON INDICACIÓN DE DESTAPAR LA HERIDA EL PRÓXIMO JUEVES EN CONJUNTO CON ESPECIALISTA, UY POSTERIORMENTE CONTINUAR CURACIONES CON SULFAPLATA..

PACIENTE CON LESIÓN DEL PLEXO BRAQUIAL, AHORA CURSANDO CON DOLOR NEUROPÁTICO, INTENSO, POCO TOLERABLE, VALORADO POR ANESTESIOLOGÍA PARA REALIZACIÓN DE BLOQUEO, SIN MEJORA. PACIENTE EN MANEJO CON CARBAMACEPINA Y AMITRIPTILINA SIN MEJORA. LAGUNA CONSIDERO PACIENTE DEBE SER MANEJADO POR CLÍNICA DEL DOLOR.

DESCRIPCIÓN EVOL: 2015-11-10 11:53 AM--NOTA:

SE RECOMIENDA INICIAR EL TRATAMIENTO CON UNA DOSIS ÚNICA DE 300 MG, DOS DOSIS DE 300 MG EL SEGUNDO DÍA Y TRES DOSIS DE 300 MG EL TERCER DÍA. SEGUIDAMENTE LAS DOSIS SE PUEDEN IR AUMENTANDO PARA CONSEGUIR UN ALIVIO DEL DOLOR HASTA LOS 1800 MG/DÍA.

GRACIAS.
DESCRIPCIÓN EVOL: 2015-11-11 11:38 AM--EVOLUCIÓN DÍA / HOSPITALIZACIÓN 7
RUBEN ELICEO GARRIDO MOSQUERA
EDAD: 50 AÑOS

MD ASISTENCIAL DE TURNO MAGALY LUGO HERRERA / CIRUGÍA PLÁSTICA DR CUELLO

IDX:

1. FRACTURA EXPUESTA GRADO III C DE RADIO Y CUBITO IZQUIERDO
2. LESIÓN DE TENDONES FLEXORES DE ANTEBRAZO IZQ, LESIÓN DE VENA MEDIAL
3. SOSPECHA DE LESIÓN NEUROLÓGICA
4. FRACTURA SEGMENTARIA DE TIBIA Y PERONE IZQUIERDA
5. FRACTURA CONMINUTA INTRARTICULAR DE ROTULA IZQUIERDA
6. POP LAVADO + DEBRIDAMIENTO + CURETAJE + TUTOR EXTERNO DE FX EXPUESTA GRADO III C DE RADIO Y CUBITO IZQ (15/10/15)
7. POP RA + OTS DE FX DE TIBIA IZQUIERDA (15/10/15)
8. DM II POR HISTORIA CLÍNICA
9. POP SEQUESTRECTOMÍA, DRENAJE, DESBRIDAMIENTO DE RADIO + REDUCCIÓN ABIERTA DE FRACTURA EN DIAFISIS DE CUBITO O RADIO CON FIJACIÓN INTERNA + REDUCCIÓN ABIERTA DE FRACTURA EN ROTULA CON FIJACIÓN INTERNA + REPARACIÓN DEL TENDÓN DEL CUADRÍCEPS CON FIJACIÓN + TERAPIA DE PRESIÓN NEGATIVA VAC (21/10/15)
10. DERMATITIS DE CONTACTO RESUELTA
11. MANO CAÍDA
- 11.1. LESIÓN DEL PLEXO BRAQUIAL IZQUIERDO (?)
- 11.2. NEURALGIA.
12. POP LIMPIEZA Y DESBRIDAMIENTO QUIRÚRGICOS DE MÚSCULOS, TENDONES Y FASCIA EN ANTEBRAZO + TERAPIA DE PRESIÓN NEGATIVA VAC (27/10/15)

S. PACIENTE QUE REFIERE ENCONTRARSE EN BUENAS CONDICIONES GENERALES, REFIERE PASAR BUENA NOCHE, DUERME POR INTERVALOS LARGOS, ASOCIADO A ESTO REFIERE DOLOR DE MODERADA INTENSIDAD EN MIEMBRO SUPERIOR IZQUIERDO, NIEGA EMESIS, NIEGA NAUSEAS, NO REFIERE NINGUNA OTRA SINTOMATOLOGÍA ASOCIADA.

O. ENCUENTRO PACIENTE EN CAMA, TRANQUILO, ORIENTADO, SIN SIGNOS DE DIFICULTAD RESPIRATORIA, CON LOS SIGUIENTES SIGNOS VITALES: FC 71 FR 20 TA: 137/85 T: 36.6 SATURACIÓN: 100%.

AL EXAMEN: CABEZA: NORMOCEFALO, C/C ESCLERAS ANICTERICAS, CONJUNTIVAS ROSADAS, MUCOSAS HUMEDAS, CUELLO MOVIL, NO SE PALPAN MASAS, C/P: RUIDOS CARDÍACOS RÍTMICOS REGULARES, DE BUENA INTENSIDAD, NO SE AUSCULTAN SOPLOS NI OTRO RUIDO SOBREAGREGADO, CAMPOS PULMONARES NORMOVENTILADOS, NO SE AUSCULTAN ESTERTORES, NI SIBILANCIAS, ABDOMEN: BLANDO DEPRESIBLE, NO DOLOROSO A LA PALPACIÓN, SIN SIGNOS DE IRRITACIÓN PERITONEAL, PERISTALTISMO PRESENTE, G/U: DIURESIS ESPONTÁNEA, EXTREMIDADES: MIEMBRO SUPERIOR DERECHO CON VENDAJE ELÁSTICO, SIN ESTIGMA DE SANGRADO PERFUSIÓN DISTAL CONSERVADA, DIFICULTAD PARA LA FLEXOEXTENSIÓN- MIEMBRO INFERIOR IZQUIERDO, CON HERIDA EN CARA ANTERIOR DE MUSLO, TEJIDO DONANTE CUBIERTO CON VENDAJE ELÁSTICO, INMOVILIZADO, CON VENDAJE ELÁSTICO, SIN DÉFICIT NEUROVASCULAR DISTAL, RESTO DE EXTREMIDADES: MOVILES, SIMÉTRICAS, NO EDEMA, PULSOS DISTALES DE BUENA INTENSIDAD, SNC: SIN DÉFICIT NEUROLÓGICO APARENTE, GLASGOW 15/15.

+ PARACLÍNICOS: (09/11/15) PT: 13.9, PTT: 29.8, INR: 1, CR: 0.8, BUN: 13, HEMOGRAMA: LEUCO: 4.330, NEUT: 61.2%, LINFO: 12.4%, HB: 11.9, HCTO: 36.2%, PLT: 292.000

ANÁLISIS Y PLAN:

PACIENTE DE 50 AÑOS, EN SEGUIMIENTO POR ORTOPEDIA, CON DX DE FRACTURA EXPUESTA GRADO III C DE RADIO Y CUBITO IZQUIERDO, EN QUIEN SE IDENTIFICÓ LESIÓN DE TENDONES FLEXORES DE ANTEBRAZO IZQ, LESIÓN DE VENA MEDIAL, Y LESIÓN NEUROLÓGICA, ASOCIADO PRESENTE FRACTURA SEGMENTARIA DE TIBIA Y PERONE IZQUIERDA + FRACTURA CONMINUTA INTRARTICULAR DE ROTULA IZQUIERDA, POR LO CUAL SE LLEVA A CIRUGÍA PARA + FIJACIÓN EXTERNA DE RADIO Y CUBITO + OTS DE FX DE TIBIA IZQUIERDA (15/10/15). PARA OSTEOSÍNTESIS DE RADIO Y CUBITO IZQUIERDO + TERAPIA DE PRESIÓN NEGATIVA VAC Y OTS DE FRACTURA EN ROTULA + REPARACIÓN DEL TENDÓN DEL CUADRÍCEPS CON FIJACIÓN (21/10/15). POSTERIOR ES LLEVADO NUEVAMENTE A CIRUGÍA POR CX PLÁSTICA QUIEN RETIRA EL

INFERIOR IZQUIERDO, CON HERIDA EN CARA ANTERIOR DE MUSLO, TEJIDO DONANTE CUBIERTO CON VENDAJE ELASTICO, INMOVILIZADO, CON VENDAJE ELASTICO, SIN DEFICIT NEUROVASCULAR DISTAL, RESTO DE EXTREMIDADES: MOVILES, SIMETRICAS, NO EDEMA, PULSOS DISTALES DE BUENA INTENSIDAD, SNC: SIN DEFICIT NEUROLOGICO APARENTE, GLASGOW 15/15.

+ PARACLINICOS: (09/11/15) PT: 13.9, PTT: 29.8, INR: 1, CR: 0.8, BUN: 13, HEMOGRAMA: LEUCO: 4.330, NEUT: 61.2%, LINFO: 12.4%, HB: 11.9, HCTO: 36.2%, PLT: 292.000

ANALISIS Y PLAN:

PACIENTE DE 50 AÑOS, EN SEGUIMIENTO POR ORTOPEDIA, CON DX DE FRACTURA EXPUESTA GRADO III C DE RADIO Y CUBITO IZQUIERDO, EN QUIEN SE IDENTIFICO LESION DE TENDONES FLEXORES DE ANTEBRAZO IZQ, LESION DE VENA MEDIAL, Y LESION NEUROLOGICA, ASOCIADO PRESENTO FRACTURA SEGMENTARIA DE TIBIA Y PERONE IZQUIERDA + FRACTURA CONMINUTA INTRARTICULAR DE ROTULA IZQUIERDA, POR LO CUAL SE LLEVA A CIRUGIA, PARA RA + FIJACION EXTERNA DE RADIO Y CUBITO + OTS DE FX DE TIBIA IZQUIERDA (15/10/15). PARA OSTEOSINTESIS DE RADIO Y CUBITO IZQUIERDO + TERAPIA DE PRESION NEGATIVA VAC Y OTS DE FRACTURA EN ROTULA + REPARACION DEL TENDON DEL CUADRICEPS CON FIJACION (21/10/15). POSTERIOR ES LLEVADO NUEVAMENTE A CIRUGIA POR CX PLASTICA QUIEN RETIRA EL SISTEMA VAC Y REALIZA ROTACION DE COLGAJO, YA CON ORDEN DE ALTA POR EL SERVICIO DE ORTOPEDIA, EN EL MOMENTO PACIENTE SIN DETERIORO CLINICO O NEUROLOGICO, ESTABLE HEMODINAMICAMENTE, SIN SIGNOS DE DIFICULTAD RESPIRATORIA, CON ADECUADO MANEJO DEL DOLOR, TOLERANDO VIA ORAL, CON HERIDA SIN SIGNOS DE INFECCION, EN RONDA POR CIRUGIA PLASTICA DR CUELLO CONSIDERA QUE POR EVOLUCION FAVORABLE, SE DARA SALIDA CON RECOMENDACION Y SIGNOS ALARMA, SE ENTREGA FORMULA MEDICA, INCAPACIDAD, Y ORDEN PARA CITA DE CONTROL POR NEUROCIRUGIA, CIRUGIA PLASTICA Y ORTOPEDIA PARA CONTROL POST QUIRURGICO.

- > SE SOLICITA ELECTROMIOGRAFIA POR INDICACION POR NEURO CIRUGIA DR SOLARTE PARA REVISION POR CONSULTA EXTERNA.
- > SE ENTREGA FORMULA MEDICA, ANALGESICO Y ANTIBIOTICO
- > SE DAN SIGNOS DE ALARMA: EN CASO FIEBRE, DOLOR INTENSO, SIGNOS DE INFECCION EN HERIDA QUIRURGICA (RUBOR, CALOR, SECRECION,) PACIENTE Y FAMILIAR AFIRMA ENTENDER.

MEDICAMENTOS

- (POS) RANITIDINA 50 MG/2 ML SOLUCION INYECTABLE 50MG/2ML AMPOLLA - LAB. :NO DEFINIDO,
- (POS) MIDAZOLAM 15MG/3ML SOLUCION INYECTABLE 15MG/3ML AMPOLLA - LAB. :NO DEFINIDO,
- (POS) ENOXAPARINA SODICA 40 MG/4ML SOLUCION INYECTABLE 40MG/4ML AMPOLLA - LAB. :NO DEFINIDO,
- (POS) AMITRIPTILINA 25MG TABLETAS 25MG TABLETA - LAB. :NO DEFINIDO,
- (POS) BISACODILO 5MG TABLETAS 5MG TABLETA - LAB. :NO DEFINIDO,
- (POS) CARBAMAZEPINA 200MG TABLETAS 200MG TABLETA - LAB. :NO DEFINIDO,
- (POS) MORFINA 10MG/ML SOLUCION INYECTABLE 10MG/ML AMPOLLA - LAB. :NO DEFINIDO,
- (POS) DIPIRONA MAGNESICA 2G/5 ML SOLUCION INYECTABLE 2G/5ML AMPOLLA - LAB. :NO DEFINIDO,
- (POS) SULFADIAZINA DE PLATA 1 % CREMA X 60 G 60G TARRO - LAB. :NO DEFINIDO,
- (POS) CEFALOTINA 1G SOLUCION INYECTABLE 1G AMPOLLA - LAB. :NO DEFINIDO,
- (NO POS) GABAPENTIN 300MG CAPSULAS 300MG CAPSULA - LAB. :NO DEFINIDO,
- (POS) MEPERIDINA CLORHIDRATO 100 MG/2ML SOLUCION INYECTABLE 100MG/2ML AMPOLLA - LAB. :NO DEFINIDO,
- (POS) TRAMADOL CLORHIDRATO 50MG SOLUCION INYECTABLE 50MG/ML AMPOLLA - LAB. :NO DEFINIDO,
- (POS) PIPERACILINA+TAZOBACTAM 4G + 0.5G POLVO INYECTABLE 4G + 0.5G AMPOLLA - LAB. :NO DEFINIDO,
- (POS) CLORURO DE SODIO 0,9% BOLSAX 1000 ML SOLUCION INYECTABLE 1000CC BOLSA - LAB. :NO DEFINIDO

DATOS DEL EGRESO

PLAN DE SEGUIMIENTO

PACIENTE DE 50 AÑOS, EN SEGUIMIENTO POR ORTOPEDIA, CON DX DE FRACTURA EXPUESTA GRADO III C DE RADIO Y CUBITO IZQUIERDO, EN QUIEN SE IDENTIFICO LESION DE TENDONES FLEXORES DE ANTEBRAZO IZQ, LESION DE VENA MEDIAL, Y LESION NEUROLOGICA, ASOCIADO PRESENTO FRACTURA SEGMENTARIA DE TIBIA Y PERONE IZQUIERDA + FRACTURA CONMINUTA INTRARTICULAR DE ROTULA IZQUIERDA, POR LO CUAL SE LLEVA A CIRUGIA, PARA RA + FIJACION EXTERNA DE RADIO Y CUBITO + OTS DE FX DE TIBIA IZQUIERDA (15/10/15). PARA OSTEOSINTESIS DE RADIO Y CUBITO IZQUIERDO + TERAPIA DE PRESION NEGATIVA VAC Y OTS DE FRACTURA EN ROTULA + REPARACION DEL TENDON DEL CUADRICEPS CON FIJACION (21/10/15). POSTERIOR ES LLEVADO NUEVAMENTE A CIRUGIA POR CX PLASTICA QUIEN RETIRA EL SISTEMA VAC Y REALIZA ROTACION DE COLGAJO, YA CON ORDEN DE ALTA POR EL SERVICIO DE ORTOPEDIA, EN EL MOMENTO PACIENTE SIN DETERIORO CLINICO O NEUROLOGICO, ESTABLE HEMODINAMICAMENTE, SIN SIGNOS DE DIFICULTAD RESPIRATORIA, CON ADECUADO MANEJO DEL DOLOR, TOLERANDO VIA ORAL, CON HERIDA SIN SIGNOS DE INFECCION, EN RONDA POR CIRUGIA PLASTICA DR CUELLO CONSIDERA QUE POR EVOLUCION FAVORABLE, SE DARA SALIDA CON RECOMENDACION Y SIGNOS ALARMA, SE ENTREGA FORMULA MEDICA, INCAPACIDAD, Y ORDEN PARA CITA DE CONTROL POR NEUROCIRUGIA, CIRUGIA PLASTICA Y ORTOPEDIA PARA CONTROL POST QUIRURGICO. > SE SOLICITA ELECTROMIOGRAFIA POR INDICACION POR NEURO CIRUGIA DR SOLARTE PARA REVISION POR CONSULTA EXTERNA. > SE ENTREGA FORMULA MEDICA, ANALGESICO Y ANTIBIOTICO > SE DAN SIGNOS DE ALARMA: EN CASO FIEBRE, DOLOR INTENSO, SIGNOS DE INFECCION EN HERIDA QUIRURGICA (RUBOR, CALOR, SECRECION,) PACIENTE Y FAMILIAR AFIRMA ENTENDER.

CAUSA DE SALIDA

TIPO CAUSA: ORDEN MEDICA



Imprimió: MAGALY LUGO HERRERA - miugo

Fecha Impresión : 2015/11/12 - 17:28:03

PROFESIONAL : MAGALY LUGO HERRERA
CC - 1112469600 - T.P. 76-0518
ESPECIALIDAD - MEDICO GENERAL

MAGALY LUGO
Dra. Magaly Lugo Herrera
Médico General
C.C. 1112469600
T.P. 76-0518



NOTA OPERATORIA

DATOS PACIENTE			
Nº INGRESO	179544	FECHA INGRESO	14/10/2015 10:05 pm
Nº CUENTA	188519		
PACIENTE	CC 98502659		
EDAD	50 Años		RUBEN ELICEO GARRIDO MOSQUERA
DIRECCION	CASA 2 GUAYACANES	TELÉFONO	3128504016
ENTIDAD	NIT 800140949		CAFESALUD EPS
PLAN	CAFESALUD EPSS 2015		
VIA DE INGRESO	Urgencias	RESPONSABLE:	BIBIANA MARIA MEJIA CATANO

DATOS DEL PROCEDIMIENTO			
FECHA INICIO	2015-11-06 09:48	DURACION	01:00 (HH:mm)
QUIROFANO	SALA 1		
VIA ACCESO	POLITRAUMA, DIFERENTE VIA, DIFERENTE ESPECIALIDAD	TIPO CIRUGIA	SUCIA
AMBITO CIRUGIA	HOSPITALARIA	FINALIDAD CIRUGIA	TERAPEUTICO
CIRUJANO	JOAQUIN ALBERTO CUELLO SUAREZ		
ANESTESIOLOGO	ANA CAROLINA VALLE POLO	AYUDANTE	JONATHAN VARGAS BENITES
INSTRUMENTADOR	LINA MARCELA VELEZ TAMAYO	CIRCULANTE	CHRISTIAN EDUARDO ROBLEDOLINA
TIPO ANESTESIA	GENERAL		

GASES UTILIZADOS			
TIPO GAS	METODO SUMINISTRO	FRECUENCIA SUMINISTRO(L/m)	MINUTOS

PROCEDIMIENTOS REALIZADOS	
CARGO	DESCRIPCION
862202	DESBRIDAMIENTO ESCISIONAL POR LESION SUPERFICIAL EN AREA ESPECIAL DE MAS DEL CINCO 5% DE SUPERFICIE CORPORAL TOTAL + PROFESIONAL
862302	DESBRIDAMIENTO ESCISIONAL POR LESION DE TEJIDOS PROFUNDOS EN AREA ESPECIAL DE MAS DEL CINCO 5% DE SUPERFICIE CORPORAL TOTAL + PROFESIONAL
866220	INJERTO DE PIEL TOTAL LIBRE EN AREA ESPECIAL HASTA EL CINCO 5% DE SUPERFICIE CORPORAL TOTAL PROFESIONAL

DIAGNOSTICOS			
POST QX	HERIDAS MULTIPLES DEL ANTEBRAZO	TIPO	ID
COMPLICACION	HERIDAS DE OTRAS PARTES Y DE LAS NO ESPECIFICADAS DEL HOMBRO Y DEL BRAZO	TIPO	ID

DESCRIPCIONES TECNICAS QUIRURGICAS	
JOAQUIN ALBERTO CUELLO SUAREZ	
previa asepsia y antisepsia colocacion de campos quirurgicos bajo anestesia general se realiza lavado quirurgico con suero fisiologico mas clorhexidina jabon, primera via desbridamiento quirurgico superficial y profundo de áreas cruentas en region del codo y antebrazo izquierdo hasta obtener superficie limpia, segunda via toma de injerto de piel total libre en muslo izquierdo con dermatomo electrico, se posiciona injerto de piel total en miembro superior izquierdo puntos con nylon 4.0, colocacion de gasas vaselinadas y apósitos esteriles mas vendaje oclusivo. paciente tolera acto quirurgico sin complicaciones	

MATERIALES PATOLOGICOS	
JOAQUIN ALBERTO CUELLO SUAREZ - MATERIAL ENVIADO A PATOLOGIA: NO	
CLASE DE MATERIAL ENVIADO:	
no	

MATERIALES PATOLOGICOS	
JOAQUIN ALBERTO CUELLO SUAREZ - MATERIAL ENVIADO A PATOLOGIA: NO	
CLASE DE MATERIAL ENVIADO:	



PROFESIONAL: JOAQUÍN ALBERTO CUELLO SUAREZ
CC - 72003328 - T.P. 47332
ESPECIALIDAD: CIRUJANO PLASTICO

Joaquín Cuello
Dr. Joaquín Alberto Cuello
CIRUJIA PLASTICA
R.M. 47332

JOAQUÍN ALBERTO CUELLO SUAREZ - CULTIVO ENVIADO: NO	
CULTIVOS	
DESCRIPCION DEL CULTIVO:	
no	

no



NOTA OPERATORIA

DATOS PACIENTE			
Nº INGRESO	179544	FECHA INGRESO	14/10/2015 10:05 pm
Nº CUENTA	188519		
PACIENTE	CC 98502659		RUBEN ELICEO GARRIDO MOSQUERA
EDAD	50 Años		
DIRECCION	CASA 2 GUAYACANES	TELÉFONO	3128504016
ENTIDAD	NIT 800140949		CAFESALUD EPS
PLAN	CAFESALUD EPSS 2015		
VIA DE INGRESO	Urgencias	RESPONSABLE:	BIBIANA MARIA MEJIA CATANO

DATOS DEL PROCEDIMIENTO			
FECHA INICIO	2015-10-27 08:00	DURACION	01:01 (HH:mm)
QUIROFANO	SALA 1		
VIA ACCESO	POLITRAUMA, DIFERENTE VIA, IGUAL ESPECIALIDAD	TIPO CIRUGIA	LIMPIA-CONTAMINADA
AMBITO CIRUGIA	HOSPITALARIA	FINALIDAD CIRUGIA	TERAPEUTICO
CIRUJANO	CARLOS ARTURO LEMOS TORRES		
ANESTESIOLOGO	ANA CAROLINA VALLE POLO	AYUDANTE	JOHN ALEXANDER MENDOZA DIAZ
INSTRUMENTADOR		CIRCULANTE	WALTER CAICEDO RICO
TIPO ANESTESIA	GENERAL		

GASES UTILIZADOS			
TIPO GAS	METODO SUMINISTRO	FRECUENCIA SUMINISTRO(L/m)	MINUTOS

PROCEDIMIENTOS REALIZADOS	
CARGO	DESCRIPCION
834920	LIMPIEZA Y DESBRIDAMIENTO QUIRURGICOS DE MUSCULOS, TENDONES Y FASCIA EN ANTEBRAZO PROFESIONAL
834940	LIMPIEZA Y DESBRIDAMIENTO QUIRURGICOS DE MUSCULOS, TENDONES Y FASCIA EN PIERNA PROFESIONAL
935000-P	TERAPIA DE PRESION NEGATIVA VAC PROFESIONAL

DESCRIPCIONES TECNICAS QUIRURGICAS
CARLOS ARTURO LEMOS TORRES
INSTRUMENTADORA : LEIDY AVILA. **** ASEPSIA + ANTISEPSIA + CAMPOS QUIRURGICOS. DESBRIDAMIENTO DE LA PIERNA IZQUIERDA + LAVADO - DESBRIDAMIENTO DEL ANTEBRAZO IZQUIERDO + CURETAJE + LAVADO DE MUSCULOS - FASCIA Y TENDONES . SUPERFICIE CRUENTA QUEDA LIMPIA Y SANGRANTE . SE COLOCA TERAPIA DE PRESION NEGATIVA (VAC) . QUEDA FUNCIONANDO MUY BIEN . SE CUBRE CON VENDAJES . SE DEJA HOSPITALIZADO . RECAMBIO EN 5 O 6 DIAS SEGUN EVOLUCION . POSTERIORMENTE VALORACION POR CIRUGIA PLASTICA PARA SU COLGAJO .

HALLAZGOS QUIRURGICOS
CARLOS ARTURO LEMOS TORRES
FRACTURA EXPUESTA DE ULNA Y RADIO IZQUIERDO + LESION SEVERA DEL PLEJO BRAQUIAL IZQUIERDO CON COMPROMISO SENSITIVO Y MOTOR - HERIDAS EN LA PIERNA IZQUIERDA LIMPIAS Y MUY BIEN GRANULADAS - AREA CRUENTA DE 10 X 12 CM EN ANTEBRAZO IZQUIERDO LIMPIA Y CON SIGNOS DE GRANULACION . NO SIGNOS DE INFECCION .

PROFESIONAL: CARLOS ARTURO LEMOS TORRES
CC - 14990861 - T.P 119279/1980
ESPECIALIDAD: TRAUMATOLOGO-ORTOPEDISTA



FISCALÍA
GENERAL DE LA NACIÓN

NOTA OPERATORIA

DATOS PACIENTE			
Nº INGRESO	179544	FECHA INGRESO	14/10/2015 10:05 pm
Nº CUENTA	188519		
PACIENTE	CC 98502659		RUBEN ELICEO GARRIDO MOSQUERA
EDAD	50 Años		
DIRECCION	CASA 2 GUAYACANES	TELÉFONO	3128504016
ENTIDAD	NIT 800140949		CAFESALUD EPS
PLAN	CAFESALUD EPSS 2015		
VIA DE INGRESO	Urgencias	RESPONSABLE:	BIBIANA MARIA MEJIA CATANO

DATOS DEL PROCEDIMIENTO			
FECHA INICIO	2015-10-21 18:23	DURACION	02:00 (HH:mm)
QUIROFANO	SALA 9		
VIA ACCESO	POLITRAUMA, DIFERENTE VIA, IGUAL ESPECIALIDAD	TIPO CIRUGIA	SUCIA
AMBITO CIRUGIA	HOSPITALARIA	FINALIDAD CIRUGIA	TERAPEUTICO
CIRUJANO	DAVID LONDONO		
ANESTESIOLOGO	PAULA ANDREA MONTENEGRO LASPRILLA	AYUDANTE	SAMMY HUSSEIN TALEB OSPINA
INSTRUMENTADOR		CIRCULANTE	RUBY MARICELA MORA LOBOA
TIPO ANESTESIA	GENERAL		

GASES UTILIZADOS			
TIPO GAS	METODO SUMINISTRO	FRECUENCIA SUMINISTRO(L/m)	MINUTOS

PROCEDIMIENTOS REALIZADOS	
CARGO	DESCRIPCION
770301	SECUESTRECTOMIA, DRENAJE, DESBRIDAMIENTO DE RADIO O CUBITO (91) PROFESIONAL
793301	REDUCCION ABIERTA DE FRACTURA EN DIAFISIS DE CUBITO O RADIO CON FIJACION INTERNA (DISPOSITIVOS DE FIJACION U OSTEOSINTESIS) PROFESIONAL
793600	REDUCCION ABIERTA DE FRACTURA EN ROTULA CON FIJACION INTERNA (DISPOSITIVOS DE FIJACION U OSTEOSINTESIS) SOD PROFESIONAL
838505	REPARACION DEL TENDON DEL CUADRICEPS CON FIJACION PROFESIONAL
935000-P	TERAPIA DE PRESION NEGATIVA VAC PROFESIONAL

DIAGNOSTICOS			
POST QX	FRACTURA DE LA ROTULA	TIPO	CR

DESCRIPCIONES TECNICAS QUIRURGICAS
DAVID LONDONO ASEPSIA Y ANTISEPSIA, CAMPOS QXS, ABORDAJE NUMERO 1 A PATELA, ABORDAJE ANTERIOR, DISECCION POR PLANOS, REDUCCION ABIERTA DE FRACTURA Y OSTEOSINTESIS CON 2 CLAVOS DE 1.8 MAS ALAMBRE DE 1.5 (OBENQUE) ESTABLE, POSTERIOR REPARO DEL TENDON CUADRICEPS; SE REALIZA POSTERIOR CIERRE POR PLANOS, INMOVILIZADOR DE RODILLA. ABORDAJE 2 A ANTEBRAZO, SE REALIZA RETIRO DE PUNTOS, LAVADO MAS DESBRIDAMIENTO MAS CURETAGE DE RADIO Y ULNA CON 3000 CC DE SSN, SE REALIZA RETIRO DE TUTOR EXTERNO, REDUCCION ABIERTA DE RADIO Y OTS CON PLACA METAFISARIA DE 3.5 POR 8, TORNILLO CORTICAL DE 3.5 POR 18 NUMERO 1 Y POR 20 NUMERO 1, POR 22 NUMERO 1, TORNILLO DE BLOQUEO DE 3.5 POR 18 NUMERO 3 Y POR 20 NUMERO 1. SE REALIZA POSTERIOR CIERRE PARCIAL DEL DEFECTO DE COBERTURA, DEFECTO DE COBERTURA RESIDUAL MANEJO CON SISTEMA VAC. VENDAJE Y CABESTRILLO.

HALLAZGOS QUIRURGICOS
DAVID LONDONO



PROFESIONAL: DAVID LONDONO
CC - 16076444 - T.P. 16030-2007
ESPECIALIDAD: TRAUMATOLOGO-ORTOPEDISTA

Dr. David Londono
Ortopedia y Traumatología
Barranquilla, R.M. 16030

CEFALOTIJA
DAVID LONDONO
PROFILAXIS

no
DAVID LONDONO - CULTIVO ENVIADO: NO
CULTIVOS

no
DAVID LONDONO - MATERIAL ENVIADO A PATOLOGIA: NO
MATERIALES PATOLOGICOS

no
DAVID LONDONO - MATERIAL ENVIADO A PATOLOGIA: NO
MATERIALES PATOLOGICOS

no
DAVID LONDONO - MATERIAL ENVIADO A PATOLOGIA: NO
MATERIALES PATOLOGICOS

PRESENCIA DE FRACTURA DE PATELA CON PERDIDA OSEA Y LESION CONDRAL DESPLAZADA LESION PARCIAL DE INSERCIÓN DEL TENDON DEL CUADRICEPS EN LA PATELA PRESENTA HERIDA SUTURADA DE APROX 12 CM EN TERCIO MEDIO DE ANTEBRAZO, VOLAR, CON BORDES NECROTICOS; HERIDA NUMERO 2 EN TERCIO MEDIO DISTAL DE ANTEBRAZO VOLAR CON DEFECTO DE COBERTURA, PIEL CON NECROSIS. AL RETIRAR PUNTOS SE EVIDENCIA LESION SEVERA MUSCULAR A NIVEL DE FLEXORES, PRINCIPALMENTE COMPROMISO DE FLEXOR RADIAL DEL CARPO Y FLEXOR DEL PULGAR CON PERDIDA DE TEJIDO MUSCULAR Y TENDINOSO. NO COMPROMISO VASCULAR DISTAL. NO PUS. PACIENTE CON LESION DEL PLEXO BRAQUIAL CPON COMPROMISO MOTOR Y SENSITIVO DE EXTREMIDAD POSTRAUMATICO. FRACTURA DE RADIO COMINUTA CON PERDIDA OSEA, FIJADA CON TUTOR EXTERNO, DESPLAZADA FRACTURA DE DIAFISIS DE ULNA CON CLAVO ENDOMEDULAR CON ADECUADA REDUCCION PRESENTA DEFECTO DE COBERTURA RESIDUAL CON EXPOSICION TENDINOSA CON SISTEMA VAC

NOTA OPERATORIA

DATOS PACIENTE			
Nº INGRESO	179544	FECHA INGRESO	14/10/2015 10:05 pm
Nº CUENTA	188519		
PACIENTE	CC 98502659		RUBEN ELICEO GARRIDO MOSQUERA
EDAD	50 Años		
DIRECCION	CASA 2 GUAYACANES	TELÉFONO	3128504016
ENTIDAD	NIT 800140949		CAFESALUD EPS
PLAN	CAFESALUD EPSS 2015		
VIA DE INGRESO	Urgencias	RESPONSABLE:	BIBIANA MARIA MEJIA CATANO

DATOS DEL PROCEDIMIENTO			
FECHA INICIO	2015-10-15 17:40	DURACION	02:00 (HH:mm)
QUIROFANO	SALA 6		
VIA ACCESO	MULTIPLE, DIFERENTE VIA, IGUAL ESPECIALIDAD	TIPO CIRUGIA	LIMPIA
AMBITO CIRUGIA	URGENCIAS	FINALIDAD CIRUGIA	TERAPEUTICO
CIRUJANO	NARCILO ARBOLEDA HURTADO		
ANESTESIOLOGO	ANA CAROLINA VALLE POLO	AYUDANTE	SANDRA PATRICIA SUAZA PERALTA
INSTRUMENTADOR	NATALIA ESCOBAR ARRABALETA	CIRCULANTE	GUSTAVO ADOLFO CORTES LORZA
TIPO ANESTESIA	GENERAL		

GASES UTILIZADOS			
TIPO GAS	METODO SUMINISTRO	FRECUENCIA SUMINISTRO(L/m)	MINUTOS

PROCEDIMIENTOS REALIZADOS	
CARGO	DESCRIPCION
770302	SECUESTRECTOMIA, DRENAJE, DESBRIDAMIENTO DE RADIO Y CUBITO PROFESIONAL
781302	APLICACION DE TUTORES EXTERNOS EN RADIO Y CUBITO PROFESIONAL
793702	REDUCCION ABIERTA DE FRACTURA EN TIBIA CON FIJACION INTERNA (DISPOSITIVOS DE FIJACION U OSTEOSINTESIS) PROFESIONAL
796201	LAVADO Y DESBRIDAMIENTO DE FRACTURA ABIERTA DE CUBITO O RADIO PROFESIONAL
834920	LIMPIEZA Y DESBRIDAMIENTO QUIRURGICOS DE MUSCULOS, TENDONES Y FASCIA EN ANTEBRAZO PROFESIONAL
835100	BURSECTOMIA ABIERTA SOD PROFESIONAL
836010	SUTURA DE MUSCULO Y/O TENDON Y/O FASCIA Y/O APONEUROSIS SOD PROFESIONAL

DESCRIPCIONES TECNICAS QUIRURGICAS
NARCILO ARBOLEDA HURTADO previa asepsia y antisepsia 1-VIA se observa fractura expuesta grado IIIC de radio y cubito izquierdo, lesion de multiples tendones flexores de antebrazo, lesion de vena medial de antebrazo, sospecha de lesion neurologica. realizando lavado exhaustivo de fractura abierta de radio y cubito, cuertaje y secuestrectomia de area cruenta de fractura de radio y cubito, amplio desbridamiento de tejido desvitalizado se reduce la fractura de cubito y se fija con clavo de kirschner de 3.0mm, reduccion de fractura de radio y fijacion con tutor externo(02 barras conectoras de 8.0x280mm, 04 clavos de schanz 4x100 R32,08 rotulas portaschanz de 8 mm, comprobacion radiologica con intensificador de imagenes,lavado exhaustivo, cierre de piel con puntos de afrontamiento, curacion 2-VIA incision en region infrarotuliana, diseccion por planos,hasta encontrar fractura segmentaria de tibia izquierda , fractura conminuta intrarticular de rotula izquierda ,,s ereducl fractura detibia y se fija con clavo universal para tibia , 01 tornillo bloqueado 4.5x35mm,01 tornillo bloqueado 4.5x40mm,01 tornillo bloqueado 4.5x55mm,01 tornillo bloqueado 4.5x60mm,,c ompriobacion radiologica cierre por planos, hasta piel,curacion sin complicaciones.

HALLAZGOS QUIRURGICOS
NARCILO ARBOLEDA HURTADO



PROFESIONAL: NARCISO ARBOLEDA HURTADO
CC - 16761586 - T.P 763074
ESPECIALIDAD: TRAUMATOLOGO-ORTOPEDISTA

Narciso Arboleda Hurtado
Especialista en Traumatología
C.C. 16761586
T.P. 763074

herida irregular de cara antero-lateral de 20 cm, fractura expuesta grado IIIIC de radio y cubito izquierdo, lesión de múltiples tendones flexores de antebrazo, lesión de vena medial de antebrazo, sospecha de lesión neurológica, fractura segmentaria de tibia izquierda, fractura cominuta intrarticular de rotula izquierda



ESE HOSPITAL DPTAL UNIV DEL QUINDIO SAN JUAN DE DIOS

800000118

Fecha Actual : viernes, 10 febrero 2017

SOLICITUD DE PROCEDIMIENTOS QUIRÚRGICOS

HISTORIA CONSULTA EXTERNA

N° Historia Clínica: 98502659

DATOS PERSONALES

Nombre Paciente: RUBEN ELICEO GARRIDO MOSQUERA

Fecha Nacimiento: 24/septiembre/19 Edad Actual: 51 Años \ 4 Meses \ 16 Días

Dirección: MZ 1 CASA 3 CIUDAD JARDIN TEBaida

Procedencia: ARMENIA

DATOS DE AFILIACIÓN

Entidad: RPROPI - PARTICULAR

Nivel - Estrato: PARTICULARES

DATOS DEL INGRESO

Responsable:

Dirección Resp:

Finalidad Consulta: No_Aplica

LISTADO DE PROCEDIMIENTOS

Servicio: 13212 EXTRACCION QUIRURGICA DE MATERIAL DE OSTEOSINTESIS EN ANTEBRAZO

Observaciones: RETIRO DE MATERIAL, MAS OSTEOSINTESIS CON PLACAS DSP DE 3.5 DE 8 Y 9 ORIFICIOS, MAS INJERYO OSEO DE CRESTA ILIACA

Descripcion

Analisis

Servicio: 13272 OSTEOSINTESIS EN CUBITO Y RADIO

Observaciones: OSTEOSINTESIS PLACAS DSP DE 3.5 DE 8 Y 9 ORIFICIOS, INJERYO OSEAQ DE CRESTA ILIACA, SE SOLICITA PREQUIRURGICOS.

Descripcion

Analisis

Consentimiento en Cr. Ambulatoria

Total Ítems: 2

Medico: OLIVARES CASTRO RUBEN DARIO
Especialidad: CIRUGIA DE LA MANO
R.M: 253492

Nombre reporte : HCRPReporteDBase

Pagina 1/1

LICENCIADO A: [ESE HOSPITAL DPTAL UNIV DEL QUINDIO SAN JUAN DE DIOS] NIT [800000118-2]

7542378



Cafesalud

NOMBRE DEL PACIENTE: Rubén Eliecer Gamaliel Mosquera NUMERO Y TIPO DE DOCUMENTO: 98502659
FECHA: Febrero 20/2012 IPS QUE SOLICITA: _____

SS/ Valoración Anestesiología

FIRMA DEL FUNCIONARIO: Soely Moscoso Moreno NUMERO DE REGISTRO: SS39
Soely Moscoso Moreno
MÉDICO CIRUJANO
U. Cardíaca R.M. 5239/94
AUDITORIA MÉDICA

Cafesalud

NOMBRE DEL PACIENTE: Ruben Eliceo Gamelo Mosquera NUMERO Y TIPO DE DOCUMENTO: 98502659
FECHA: Febr 20/2017 IPS QUE SOLICITA: _____

SS/ Hospitalización. 5 dias.

FIRMA DEL FUNCIONARIO:   NUMERO DE REGISTRO: 5834




HISTORIA CLÍNICA

HISTORIA CONSULTA EXTERNA

N° Historia Clínica: 98502659

DATOS PERSONALES

Nombre Paciente: RUBEN ELICÉO GARRIDO MOSQUERA

Fecha Nacimiento: 24/septiembre/196 Edad Actual: 51 Años \ 4 Meses \ 16 Días

Estado Civil: UnionLibre

Sexo: Masculino

MZ 1 CASA 3 3136559842-3128501636

3136559842-3128501636

CIUDAD JARDIN
TEBAIDA

Procedencia: Ocupación:

DATOS DE AFILIACIÓN

Entidad: RPROPI - ESE HOSPITAL SAN JUAN DE DIOS

Regimen Simplificado

Plan Beneficios: RPROPI - PARTICULAR

PARTICULARES

DATOS DEL INGRESO

Responsable:

FOLIO N° 8

(Fecha: 10/02/2017 10:33 a.m.)

Dirección Resp:

Teléfono Resp:

E. dad Consulta: No_Aplica

N° Ingreso: 1750415

Fecha: 10/02/2017 09:43:04 a.m.

Causa Externa: Enfermedad_General

HISTORIA CLÍNICA

ORTOPEDIA

CONSULTA: CONTROL

MOTIVO DE CONSULTA :

ITROL

ENFERMEDAD ACTUAL:

PACIENTE ANTECEDENTE DE ACCIDENTE EN OCTUBRE DE 2015, CON POLITRAUMATISMO QUIEN PRESENTO FX DE RADIO Y CUBITO EXPUESTA GRADO IIIB, ASOCIADO A FRACTURA DE TIBIA Y PERONE EXUESTA, Y CON LESION DE PLEXO BRAQUIA IZQUIERDO, MANEJO CON MULTIPLES OSTEOSINTESIS, REFIERE DOLOR EN MSI FUERTE PROGRESIVO, LIMITANTE. SE RETIRO MATERIAL DE ANTEBRAZO Y AUN NO HABIA CONSOLIDADO LA FX DE CUBITO CON UNA PSEUDOARTROSIS LO QUE GENERA MUCHO DOLOR.

EXAMEN FISICO:

PACIENTE ALERTA HEMODINAMICAMENTE ETASBLE PACIENTE CON MARCADA LIMITACION A LA MOVILIDAD DE MIEMBRO SUPERIOR IZQUIERDO, PERDIDA DE LA FUERZA, PARESTESIAS Y ATROFIA MARCADA DE MIEMBRO SUPERIOR IZQUIERDO. MIEMBRO SUPERIOR CONTRALATERAL EN ADECUADAS CONDICIONES GENERALES. HOMBRO IZQUIERDO CAIDO.

REPORTE E INTERPRETACION DE APOYOS DIAGNOSTICOS:

NO TRAE

DUCTA TERAPEUTICA Y RECOMENDACIONES:

PACIENTE CON HISTORIA CLINICA ANOTADA, CON LESION DE PLEXO BRAQUIA IZQUIERDO IRRECVERSIBLE, SE PROGRAMA PARA RETIRO DE MATERIAL, Y OSTEOSINTESIS PLACAS DSP DE 3.5 DE 8 Y 9 ORIFICIOS, INJERTO OSEAQ DE CRESTA ILIACA, SE SOLICITA PREQUIRURGICOS.

Salida Consulta Externa

PACIENTE CON HISTORIA CLINICA ANOTADA, CON LESION DE PLEXO BRAQUIA IZQUIERDO IRRECVERSIBLE, SE PROGRAMA PARA RETIRO DE MATERIAL, Y OSTEOSINTESIS PLACAS DSP DE 3.5 DE 8 Y 9 ORIFICIOS, INJERTO OSEAQ DE CRESTA ILIACA, SE SOLICITA PREQUIRURGICOS.

ANTECEDENTES

ANTECEDENTE	DETALLE
-------------	---------

DIAGNOSTICOS

TIPO DIAGNOSTICO	CODIGO	NOMBRE
Presuntivo	G540	G540 - TRASTORNOS DEL PLEXO BRAQUIAL
Presuntivo	S526	S526 - FRACTURA DE LA EPIFISIS INFERIOR DEL CUBITO Y DEL RADIO
Presuntivo	T022	T022 - FRACTURAS QUE AFECTAN MULTIPLES REGIONES DE UN MIEMBRO SUPERIOR

EXAMENES

CANTIDAD	NOMBRE
1	19304 - CUADRO HEMATICO O HEMOGRAMA HEMATOCRITO Y LEUCOGRAMA
1	19958 - TROMBOPLASTINA TIEMPO PARCIAL (PTT)

Avenida Bolivar calle 17 norte.Armenia, Quindio. Telefono 7493500. Fax 7493822
contacto@hospitalquindio.gov.co

Nombre reporte : HCRPHistoBase

LICENCIADO A: [ESE HOSPITAL DPTAL UNIV DEL QUINDIO SAN JUAN DE DIOS] NIT [800000-18-2]

Usuario: 7542378

19827 - PROTROMBINA TIEMPO PT
19290 - CREATININA SUERO ORINA U OTROS
19749 - NITROGENO UREICO
19977 - VELOCIDAD DE SEDIMENTACION GLOBULAR VSG
25102 - ELECTROCARDIOGRAMA



Medico: OLIVARES CASTRO RUBEN DARIO
Especialidad: CIRUGIA DE LA MANO
R.M: 253492

Avenida Bolivar calle 17 norte.Armenia, Quindio. Telefono 7493500. Fax 7493822
contacto@hospitalquindio.gov.co

Nombre reporte : HCRPHistoBase

LICENCIADO A: [ESE HOSPITAL DPTAL UNIV DEL QUINDIO SAN JUAN DE DIOS] NIT [800000118-2]

Usuario: 7542378

SOLICITUD DE EXÁMENES

HISTORIA CONSULTA EXTERNA

Nº Historia Clínica: 98502659

DATOS PERSONALES

Nombre Paciente: RUBEN ELICEO GARRIDO MOSQUERA

Sexo: Masculino

Edad Actual: 50 Años \ 7 Meses \ 16 Dias Fecha_Nac 24/09/1965
12:00:00 a.m.

Teléfono: 3136559842-3128501636

DATOS DE AFILIACIÓN

Entidad: SCAFRS - CAFESALUD (SUBSIDIADO)

DATOS DEL INGRESO

Fecha Solicitud: 11/05/2016 03:31:02 p.m.

Nº Ingreso: 1681512

Fecha: 11/05/2016 02:43:56 p.m.

Nº Folio: 5

LISTADO DE EXÁMENES		ÁREA SERVICIO:	OP006	CONSULTA ESPECIALIZADA [EXTERNA]	
CODIGO	DESCRIPCION	Cant.		ESTADO	
39143	CONSULTA AMBULATORIA DE MEDICINA ESPECIALIZADA	1		Rutinario	

Observaciones: CITA DE CONTROL CON ORTOPEDIA CON REPORTE DE ELECTROMIOGRAFIA.

DIAGNÓSTICO

G540 TRASTORNOS DEL PLEXO BRAQUIAL

Total ítems: 1

Medico: OLIVARES CASTRO RUBEN DARIO

Especialidad: CIRUGIA DE LA MANO

R.M: 2534/92

HISTORIA CLÍNICA

HISTORIA CONSULTA EXTERNA

Nº Historia Clínica: 98502659

DATOS PERSONALES

Nombre Paciente: RUBEN ELICEO GARRIDO MOSQUERA

98502659

Sexo: Masculino

Fecha Nacimiento: 24/septiembre/196 Edad Actual: 50 Años \ 7 Meses \ 16 Días 5

Estado Civil: UnionLibre

MZ 1 CASA 3
CIUDAD JARDIN
TEBAIDA

3136559842-3128501636

Procedencia: Ocupación:

DATOS DE AFILIACIÓN

Entidad: SCAFRS - CAFESALUD (SUBSIDIADO)

Regimen_Simplificado

Plan Beneficios: SCAFRS - CAFESALUD (SUBSIDIADO)

REGIMEN SUBSIDIADO

DATOS DEL INGRESO

FOLIO Nº 5

(Fecha: 11/05/2016 03:31 p.m.)

Responsable:

Teléfono Resp:

Dirección Resp:

Nº Ingreso: 1681512 Fecha: 11/05/2016 02:43:56 p.m.

Finalidad Consulta: No_Aplica

Causa Externa: Enfermedad_General

HISTORIA CLINICA

ORTOPEDIA

CONSULTA: CONTROL

MOTIVO DE CONSULTA :

PACIENTE CON HISTORIA DE ACCIDENETE EN OCTUBRE DE 2015. CON POLITRAUMATISMO CON LESION DE PLEXO BRAQUIA IZQ. FX DE RADIO Y CUBITO EXPUESTA GRADO IIIB. FRACTURA DE TIBIA Y PERONE EXUESTA. MANEJO CON MULTIPLES OSTEOSINTESIS. REFIERE DOLOR EN MSI FUERTE PROGRESIVO, LIMITANTE. SE RETIRO MATERIAL DE ANTEBRAZO Y AUN NO HABIA CONSOLIDADO LA FX DE CUBITO CON UNA PSEUDOARTROSIS LO QUE GENERA MUCHO DOLOR. LESION DE PLEJO BRAQUIAL. OPERACION FUE REALIZADA HACE 7 MESES EN CALI.

ENFERMEDAD ACTUAL:

PACIENTE QUIEN REFIERE PERSISTENCIA DEL DOLOR EN MSI, REFIERE ADEMAS SENSACION DE CREPITACION DEL MISMO MIEMBRO. NIEGA FIEBRE. ANTECEDENTE DE DIABETES EN TRATAMIENTO CON METFORMINA 2 TABLETAS DIARIAS.

EXAMEN FISICO:

PACIENTE CON MARCADA LIMITACION A LA MOVILIDAD DE MII. PERDIDA DE LA FUERZA. PARESTESIAS. MIEMBRO SUPERIOR CONTRALATERAL EN ADECUADAS CONDICIONES GENERALES. HOMBRO IZQUIERDO CAIDO. ATROFIA MARCADA DE MIEMBRO SUPERIOR IZQUIERDO.

REPORTE E INTERPRETACION DE APOYOS DIAGNOSTICOS:

RX DE HOMBRO IZQUIERDO EN LA QUE SE OBSERVA LUXACION COMPLETA DEL MISMO. RX AP Y LATERAL DE ANTEBRAZO EN LA QUE SE OBSERVA MAOS SIN CONSOLIDACION DE FRACTURA ADEMAS DE OSTEOARTROSIS.

CONDUCTA TERAPEUTICA Y RECOMENDACIONES:

- PACIENTE REMITIDO A CLINICA DEL DOLOR.- SE COMENTARA EN JUNTA MEDICA DE ORTOPEDISTAS.- FISIOTERAPIA 20 PARA CONSERVACION DE ARCOS DE MOVIMIENTO.- SS ELECTROMIOGRAFIA.- CITA DE CONTROL CON ORTOPEDIA CON REPORTE DE ELECTROMIOGRAFIA.- SE RECOMIENDA USO DE INMOVILIZADOR DE HOMBRO.

INDICACIONES MEDICAS

Salida_Consulta_Externa

- PACIENTE REMITIDO A CLINICA DEL DOLOR. ✓
- SE COMENTARA EN JUNTA MEDICA DE ORTOPEDISTAS. ✓
- FISIOTERAPIA 20 PARA CONSERVACION DE ARCOS DE MOVIMIENTO. ✓
- SS ELECTROMIOGRAFIA. ✓
- CITA DE CONTROL CON ORTOPEDIA CON REPORTE DE ELECTROMIOGRAFIA. ✓
- SE RECOMIENDA USO DE INMOVILIZADOR DE HOMBRO. ✓

ANTECEDENTES

TIPO ANTECEDENTE	DETALLE
------------------	---------

DIAGNÓSTICOS

TIPO DIAGNOSTICO	CODIGO	NOMBRE
Presuntivo	G540	G540 - TRASTORNOS DEL PLEXO BRAQUIAL
Presuntivo	S526	S526 - FRACTURA DE LA EPIFISIS INFERIOR DEL CUBITO Y DEL RADIO

Avenida Bolivar calle 17 norte.Armenia, Quindío. Telefono 7493500. Fax 7493822
 contacto@hospitalquindio.gov.co

Nombre reporte : HCRPHistoBase

Usuario: 7542378

LICENCIADO A: [ESE HOSPITAL DPTAL UNIV DEL QUINDIO SAN JUAN DE DIOS] RIT [R0000118-0]

ESE HOSPITAL DPTAL UNIV DEL QUINDIO SAN JUAN DE DIOS
800000118

INDICACIÓN MEDICA
HISTORIA CONSULTA EXTERNA

Nº Historia Clínica: 98502659

Nº Folio:

5

Cama:

DATOS PERSONALES

Nombre Paciente: RUBEN ELICEO GARRIDO MOSQUERA

Identificación: 98502659

Sexo: Masculino

Fecha Nacimiento: 24/septiembre/1965 Edad Actual: 50 Años \ 7 Meses \ 16 Días

Estado Civil: UnionLibre

Dirección: MZ 1 CASA 3 CIUDAD JARDIN TEBADA

Teléfono: 3136559842-3128501636

Procedencia: ARMENIA

Ocupación:

DATOS DE AFILIACIÓN

Entidad: CAFESALUD E.P.S. S.A.

Régimen: Regimen_Simplificado

Plan Beneficios: CAFESALUD (SUBSIDIADO)

Nivel - Estrato: REGIMEN SUBSIDIADO

DATOS DEL INGRESO

Responsable:

Teléfono Resp:

Dirección Resp:

Nº Ingreso: 1681512 Fecha: 11/05/2016 02:43:56 p.m.

Finalidad Consulta: No_Aplica

Causa Externa: Enfermedad_General

Fecha de Indicación: 11/05/2016 03:31:02 p.m.

INDICACIÓN MEDICA

Salida_Consulta_Externa

- PACIENTE REMITIDO A CLINICA DEL DOLOR.
- SE COMENTARA EN JUNTA MEDICA DE ORTOPEDISTAS.
- FISIOTERAPIA 20 PARA CONSERVACION DE ARCOS DE MOVIMIENTO.
- SS ELECTROMIOGRAFIA.
- CITA DE CONTROL CON ORTOPEDIA CON REPORTE DE ELECTROMIOGRAFIA.
- SE RECOMIENDA USO DE INMOVILIZADOR DE HOMBRO.

DIAGNOSTICOS

G540 - TRASTORNOS DEL PLEXO BRAQUIAL

Medico: OLIVARES CASTRO RUBEN DARIO

Especialidad: CIRUGIA DE LA MANO

R.M: 2534/92

MEDICAMENTOS

CODIGO	NOMBRE	CANTIDAD
		1
		1

EXAMENES

CANTIDAD	NOMBRE
1	29101 - ELECTROMIOGRAFIA (CADA EXTREMIDAD)
1	39143 - CONSULTA AMBULATORIA DE MEDICINA ESPECIALIZADA


Medico: OLIVARES CASTRO RUBEN DARIO
Especialidad: CIRUGIA DE LA MANO
R.M: 2534/92

Avenida Bolivar calle 17 norte.Armenia, Quindio. Telefono 7493500. Fax 7493822
contacto@hospitalquindio.gov.co

Nombre reporte : HCRPHistoBase

Usuario: 7542378

LICENCIADO A: [ESE HOSPITAL OPTAL UNIV DEL QUINDIO SAN JUAN DE DIOS] NIT [500000118-2]

800000118

SOLICITUD DE EXÁMENES

HISTORIA CONSULTA EXTERNA

Cama

N° Historia Clínica: 98502659

DATOS PERSONALES

Nombre Paciente: RUBEN ELICEO GARRIDO MOSQUERA

Sexo: Masculino

Edad Actual: 50 Años \ 7 Meses \ 16 Días Fecha_Nac 24/09/1965
12:00:00 a.m.

Teléfono: 3136559842-3128501636

DATOS DE AFILIACIÓN

Entidad: SCAFRS - CAFESALUD (SUBSIDIADO)

DATOS DEL INGRESO

Fecha Solicitud: 11/05/2016 03:31:02 p.m.

N° Ingreso: 1681512

Fecha: 11/05/2016 02:43:56 p.m.

N° Folio: 5

LISTADO DE EXÁMENES		AREA SERVICIO: OP021	ELECTROS	
CODIGO	DESCRIPCION	Cant.		ESTADO
29101	ELECTROMIOGRAFIA (CADA EXTREMIDAD)	1		Rutinario

Observaciones: SS ELECTROMIOGRAFIA DE MIEMBRO SUPERIOR IZQUIERDO

DIAGNÓSTICO

G540 TRASTORNOS DEL PLEXO BRAQUIAL

Total ítems: 1

Medico: OLIVARES CASTRO RUBEN DARIO

Especialidad: CIRUGIA DE LA MANO

R.M: 2534/92



NEUROIMAGENES S.A.

SOCIEDAD DE NEUROCIENCIAS E IMÁGENES DIAGNOSTICAS
NIT. 801.000.060-8

SERVICIOS SOLICITADOS

PACIENTE

Nombre: RUBEN ELICEO GARRIDO MOSQUERA
Género: MASCULINO **Fecha de Nacimiento:** Viernes, 24 de Septiembre de 1965 **Edad:** 51 Año(s) 2 Mes(es) 21 Día(s)
Identificación: Propiedad: PROPIA **Tipo:** CEDULA DE CIUDADANIA **Número:** 98502659
Residencia: Dirección: B. GUAYACANES MZ 1 CASA 3 **Ciudad:** LA TEBADA (QUINDI) **Teléfono(s):** 3136559842, 3128501636
Seguridad Social: Entidad: CAFESALUD E.P.S.
Tipo de Afiliado: BENEFICIARIO **Tipo de Usuario:** REGIMEN SUBSIDIADO - TOTAL **Plan:** SIN PLAN

Fecha de Atención: Miércoles, 14 de Diciembre de 2016 a las 10:04

Sede de Atención: NEUROIMAGENES S.A. - ARMENIA (QUINDIO) - NISA CREDITO CR

Diagnóstico(s):

Código	Nombre	Ubicación
S143	TRAUMATISMO DE PLEXO BRAQUIAL	

No.	Servicio	Codigo	Cantidad
1	ElectroMiografia y Neuroconduccion de Miembros Superiores (POS)	CUPS: 891508	1
2	Resonancia Nuclear Magnetica de Plejó Braquial (POS)	CUPS: 883560	1
3	Consulta por NeuroCirugia (POS)	CUPS: 890373	1
4	Consulta por Ortopedia (POS)	CUPS: 890202	1



JUAN CARLOS OVIEDO CAÑON
CC: 19495422 REG: 8673/86
NEUROCIRUJANO



NEUROIMAGENES S.A.
SOCIEDAD DE NEUROCIENCIAS E IMÁGENES DIAGNÓSTICAS
 NIT. 801.000.060-8

CONSULTA ESPECIALIZADA

PACIENTE

Nombre: RUBEN ELICEO GARRIDO MOSQUERA **Historia Clínica No:** 000000098502659
Género: MASCULINO **Fecha de Nacimiento:** Viernes, 24 de Septiembre de 1965 **Edad:** 51 Año(s) 2 Mes(es) 21 Día(s)
Identificación: Propiedad: PROPIA **Tipo:** Cedula de Ciudadanía **Número:** 98502659
Residencia: Dirección: B. GUAYACANES MZ 1 CASA 3 **Ciudad:** LA TEBADA (QUINDÍ) **Teléfono(s):** 3136559842, 3128501636
Seguridad Social: Entidad: CAFESALUD E.P.S.
Tipo de Afiliado: BENEFICIARIO **Tipo de Usuario:** REGIMEN SUBSIDIADO - TOTAL **Plan:** SIN PLAN

Fecha de Atención: Miércoles, 14 de Diciembre de 2016 a las 10:04

Sede de Atención: NEUROIMAGENES S.A. - ARMENIA (QUINDIO) - NISA CREDITO CR

Diagnóstico(s):

Código	Nombre	Ubicación
S143	TRAUMATISMO DE PLEXO BRAQUIAL	

NOTA NEUROCIRUGIA

Motivo de Consulta

SUFRIÓ ACCIDENTE HACE 14 MESES AL SER ARROYADO POR CAMION CON LESION DE PLEJO BRAQUIAL IZQUIERDO Y FRACTURA DE ANTEBRAZO ZQUIERDO.

LLEGA 10 MESES TARDE, YA QUE LA LESION DEL PLEJO NO TIENE BUEN PRONOSTICO TANTOS MESES DESPUES DEL TRAUMA

Antecedentes

Examen Neurológico

PARESIA DE MEDIANO, RADIAL, CUBITAL, CORACOBRAQUIA, MUSCULOCUTANEO, CIRCUNFLEJO IZQUIERDEOS CON CAMBIOS TRÓFICOS.

Impresión Diagnóstica

LESION SEVERA DE PLEJO BRAQUIAL

Plan

EMG
 RESONANCIA DE PLEJO
 CONTROL CON RESULTADOS

JUAN CARLOS OVIEDO CANON
 CC: 19495422 REG: 8673/86
 NEUROCIRUJANO



DR. JAIRO MALAGON ORTIZ **ELECTROMIOGRAFIA ESTUDIOS DE CONDUCCION-POTENCIALES EVOCADOS**

INFORMACION DEL PACIENTE

ID	98502659	In/Out Patient	Out
NOMBRE	RUBEN ELISEO GARRIDO MOSQUERA	ESPECIALISTA	ORTOPEDIA
FECHA NACIM.	9/24/1965	DOCTOR	OLIVARES
EDAD	50y8m	ENTIDAD	CAFESALUD EPS-S
SEXO	Male	FECHA EXAMEN	6/20/2016
		DOCTOR	MALAGON
TRAUMA CON LESION PLEJO BRAQUIAL IZQUIERDO HACE 8 MESES			

Motor Nerve Conduction Study

Site	Latency (ms)	Amplitude	Area	Segment	Distance (mm)	Interval (ms)	NCV (m/s)	NCV N.D.
Median, L								
Wrist								
Elbow								
Axilla								
Ulnar, L								
Wrist								
Elbow								
Axilla								
Median, R								
Wrist	2.7ms	7.15mV	16.95mVms	Wrist		2.70ms		
Elbow	7.76ms	7.29mV	17.02mVms	Wrist - Elbow	250mm	5.06ms	49.4m/s	
Ulnar, R								
Wrist	2.64ms	4.29mV	11.40mVms	Wrist		2.64ms		
Elbow	7.76ms	1.92mV	4.62mVms	Wrist - Elbow	270mm	5.12ms	52.7m/s	

Sensory Nerve Conduction Study

Site	Latency (ms)	Amplitude	Area	Segment	Distance (mm)	Interval (ms)	NCV (m/s)	NCV N.D.
Median, L								
Wrist								
Elbow								
Ulnar, L								
Wrist								
Elbow								
Median, R								
Wrist	2.86ms	14.30uV	1.00uVms	Wrist	140mm	2.86ms	49.0m/s	
Elbow	2.86ms	11.40uV	0.45uVms	Wrist - Elbow				
Ulnar, R								
Wrist	3.16ms	17.50uV	1.64uVms	Wrist	130mm	3.16ms	41.1m/s	

EMG Findings Summary

Muscle/Side	Ins. Act.	Fibs.	Pos. Wave	Fasc.	MYO. Disch.	Normal MUP	Poly	Low Amp.	High Amp.	Dur.	Recruit	Int. Patt.
Deltoid Anterior y posterior L	A	+	+	-	-	-	P	P	-	-	1	-
SUPRAESPINOZO L	N	-	-	-	-	-	N	N	-	-	4	-
INFRAESPINOZO L	N	-	-	-	-	-	N	N	-	-	4	-
Triceps L	A	+	+	-	-	-	P	P	-	-	1	-
Biceps Brachii L	A	+	+	-	-	-	P	P	-	-	1	-
Extn. Digitorum Com L	A	+	+	-	-	-	P	P	-	-	1	-
1st Dorsal Inter. L	A	+	+	-	-	-	P	P	-	-	1	-
Abduc. Pol. Brevis L	A	+	+	-	-	-	P	P	-	-	1	-

123

INTERPRETACION

ESTUDIOS DE CONDUCCION, AUSENCIA DE RESPUESTAS MOTORAS Y SENSITIVAS PARA MIEMBRO SUPERIOR IZQUIERDO.

ESTUDIOS DE CONDUCCION, COMPATIBLES CON LESION SEVERA DE PLEJO BRAQUIAL IZQUIERDO

ELECTROMIOGRAFIA DE AGUJA, DENERVACION (ONDAS POSITIVAS Y FIBRILACIONES) PARA BICEPS, DELTOIDES, TRICEPS, EXTENSOR COMUN DEDOS, PRIMER INTEROSEO, ABD CORTO PULGAR IZQUIERDO. UNIDADES MOTORAS POLIFASICAS Y RECLUTAMIENTO DISMINUIDO.

ELECTROMIOGRAFIA DE AGUJA, COMPATIBLE CON LESION SEVERA DE PLEJO BRAQUIAL IZQUIERDO CON ESCASAS UNIDADES MOTORAS CORRESPONDIENTES A TRONCOS SECUNDARIOS ANTEROEXTERNO, POSTERIOR Y ANTERO INTERNO DE PLEJO BRAQUIAL.

Date 6/20/2016


DR. JAIRO MALAGON ORTIZ

124

MCS Median Left



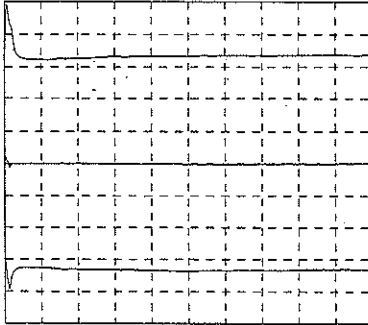

1: Wrist 5mV / 2ms
2: Elbow 5mV / 2ms
3: Axilla 5mV / 2ms

MCS Ulnar Left



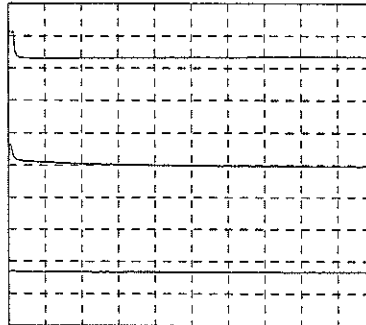

1: Wrist 5mV / 2ms
2: Elbow 5mV / 2ms
3: Axilla 5mV / 2ms

MCS Median Right



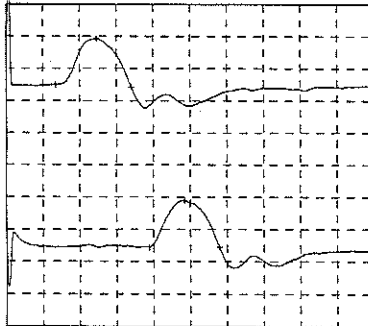

1: Wrist 5mV / 2ms
2: Elbow 5mV / 2ms

MCS Ulnar Right



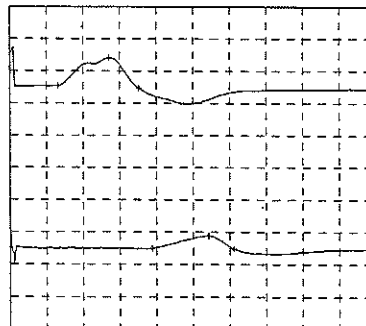

1: Wrist 5mV / 2ms
2: Elbow 5mV / 2ms

SCS Median Left



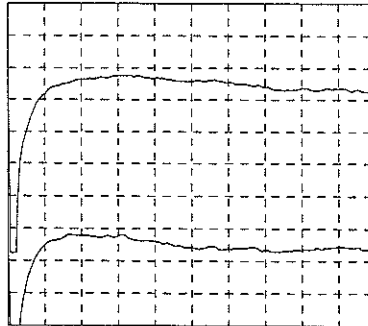

1: Wrist 50uV / 2ms
2: Elbow 50uV / 2ms

SCS Ulnar Left



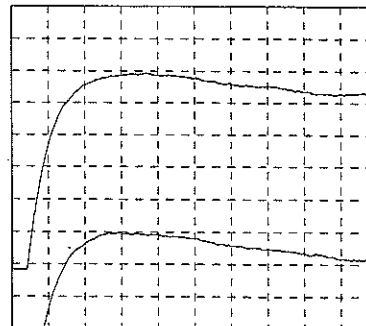

1: Wrist 50uV / 2ms
2: Elbow 50uV / 2ms

SCS Median Right



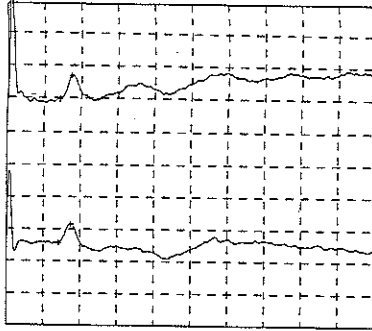

1: Wrist 20uV / 2ms
2: Elbow 20uV / 2ms

SCS Ulnar Right

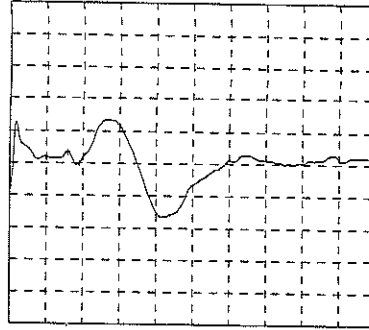

1: Wrist 50uV / 2ms

Deltoid Left



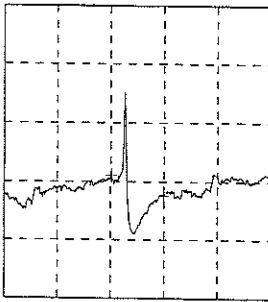

Dur. 4.9ms
Amp. 0.482mV
Phases 2
Turns 2
Area 0.425mVms
Rise 350us

Dur. 3.5ms
Amp. 0.507mV
Phases 4
Turns 3
Area 0.3647mVms
Rise 100us



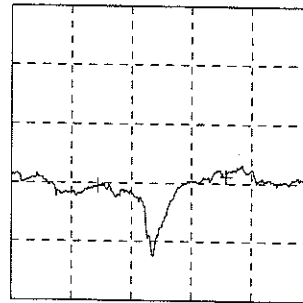

Dur. 10.7ms
Amp. 0.301mV
Phases 3
Turns 1
Area 0.5181mVms
Rise

SUPRAESPINOZO Left

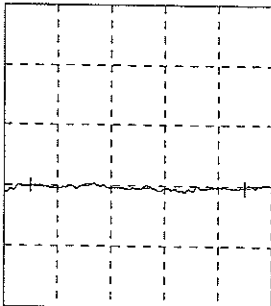

Dur. 20ms
Amp. 0.08mV
Phases 3
Turns 1
Area 0.2214mVms
Rise 200us

Triceps Left



Dur. 8.5ms
Amp. 0.271mV
Phases 2
Turns 1
Area 0.38mVms
Rise 1050us



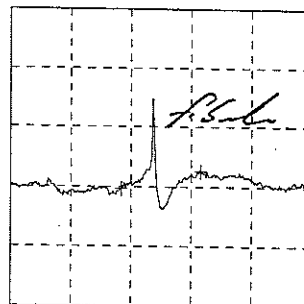

Dur. 6.6ms
Amp. 0.37mV
Phases 3
Turns 2
Area 0.2625mVms
Rise 200us

126

SUPRAESPINOSO Left



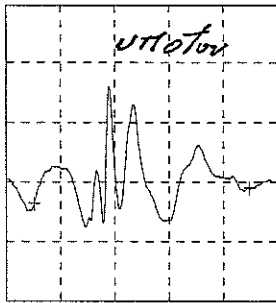

Dur. 19.8ms
Amp. 1.191mV
Phases 11
Turns 9
Area 3.461mVms
Rise 400us

Extn.Digitorum Com Left



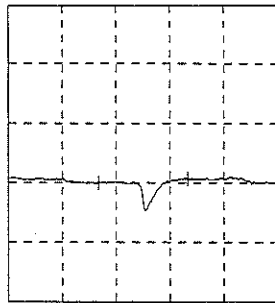

Dur. 8.3ms
Amp. 0.278mV
Phases 2
Turns 1
Area 0.3316mVms
Rise 1250us

Extn.Digitorum Com Left

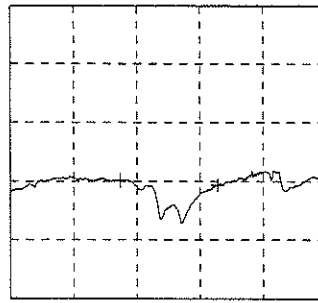

Dur. 7.7ms
Amp. 0.149mV
Phases 1
Turns 3
Area 0.3787mVms
Rise 1300us

Biceps Brachii Left



Dur. 6.8ms
Amp. 0.564mV
Phases 2
Turns 1
Area 0.8498mVms
Rise 1700us

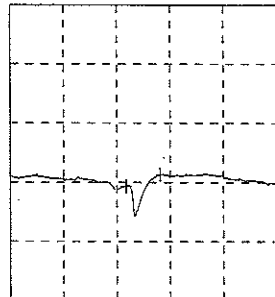

Dur. 3.2ms
Amp. 0.357mV
Phases 2
Turns 1
Area 0.3075mVms
Rise 1650us

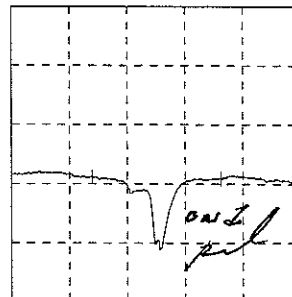

Dur. 11.1ms
Amp. 0.615mV
Phases 3
Turns 1
Area 1.208mVms
Rise 1500us

1st Dorsal Inter. Left



Dur. 7.9ms
Amp. 0.649mV
Phases 4
Turns 1
Area 0.6505mVms
Rise 750us

Dur. 14.8ms
Amp. 0.653mV
Phases 4
Turns 2
Area 0.9313mVms
Rise 2150us

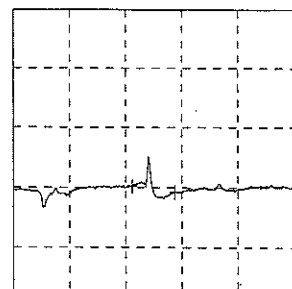

Dur. 3.8ms
Amp. 0.354mV
Phases 2
Turns 2
Area 0.239mVms
Rise 200us

Abduc.Pol.Brevis Left



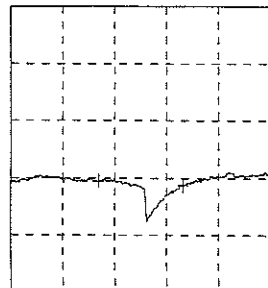

Dur. 8.1ms



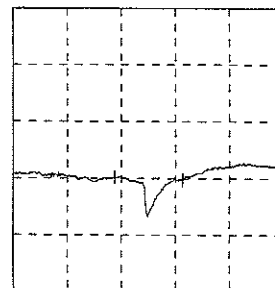

Dur. 6.3ms



Dur. 8.9ms

[Handwritten signature]

Patient: Garrido Mosquera, Ruben Eliceo

DOB: -

Physician:

ID#: 98502659

SEX: Female

Ref. Phys:

Patient History:

Lesion de plexo braquial izquierdo 1 año de evolucion .

Summary and Findings:

1. Neuroconduccion motora de nervio mediano y ulnar izquierdo no se obtuvo potencial
2. Neuroconduccion sensitiva de nervio mediano y ulnar izquierdo no se obtuvo potencial
3. Electromiografia con aguja monopolar de los musculos relacionados en la tabla encontrandose actividad de insercion reducido, signos de inestabilidad de membrana en todos los musculos del plexo braquial, reclutamiento y patron de interferencia nulos

Conclusions:

Estudio ANORMAL, hallazgos electrofisiologicos de lesion axonal severa de los troncos superior, medio e inferior del plexo braquial izquierdo sin signos de reinervacion

Recommendations:**ELECTRODIAGNOSTIC RESULTS:****EMG**

Side	Muscle	Nerve	Root	Ins Act	Fibs	Psw	Amp	Dur	Poly	Recrt	Int Pat	Comment
Left	Abd Poll Brev	Median	C8-T1	Nml	Nml	2+	Nml	Nml	0	Reduced	0%	nulo
Left	1stDorInt	Ulnar	C8-T1	Nml	Nml	1+	Nml	Nml	0	Reduced	0%	nulo
Left	ExtDigCom	Radial (Post Int)	C7-8	Nml	Nml	2+	Nml	Nml	0	Reduced	0%	nulo
Left	Triceps	Radial	C6-7-8	Nml	Nml	2+	Nml	Nml	0	Reduced	0%	nulo
Left	Deltoid	Axillary	C5-6	Nml	Nml	2+	Nml	Nml	0	Reduced	0%	nulo
Left	Rhomboid	DorsalScap	C5	Nml	Nml	Nml	Nml	Nml	0	Reduced	0%	nulo
										Nml	Nml	

Motor Nerves

Site	NR	Onset (ms)	Norm Onset (ms)	O-P Amp (mV)	Norm Amp (mV)	Neg Dur (ms)	Segment Name	Delta-O (ms)	Dist (cm)	Vel (m/s)	Norm Vel (m/s)
Left Ulnar (Abd Dig Min)											
Wrist	NR		<4.2		>3.0						

Sensory Nerves

Site	NR	Peak	Norm Peak	P-T Amp	Norm Amp	Segment Name	Delta-P	Dist	Vel	Norm Vel
------	----	------	-----------	---------	----------	--------------	---------	------	-----	----------

Patient: Garrido Mosquera, Ruben Eliceo

Test Date: 20-Dec-16

p. 2

	(ms)	(ms)	(μ V)	(μ V)	(ms)	(cm)	(m/s)	(m/s)
Left Median Anti (2nd Digit)								
Wrist	NR	<3.6		>10.0				
Left Ulnar Anti (5th Digit)								
Wrist	NR	<3.7		>15.0				

JHON HERNANDEZ, MD.

Jhon Faber Hernández
MEDICINA FISICA Y REABILITACION
C.C. 9727972 RM. 00663



Jhon Faber Hernández
MEDICINA FISICA Y REABILITACION
C.C. 9727972 RM. 00663

Patient: Garrido Mosquera, Ruben Eliceo

Test Date: 20-Dec-16

p. 3

29

Left Median Motor



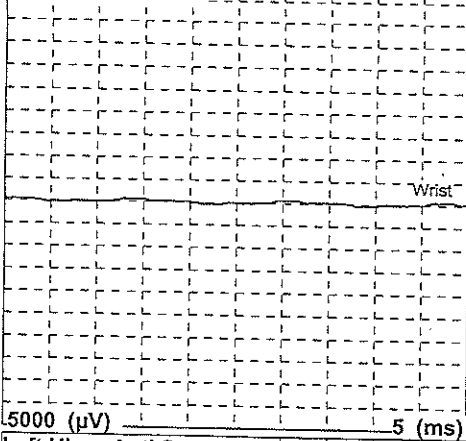

Left Ulnar Motor



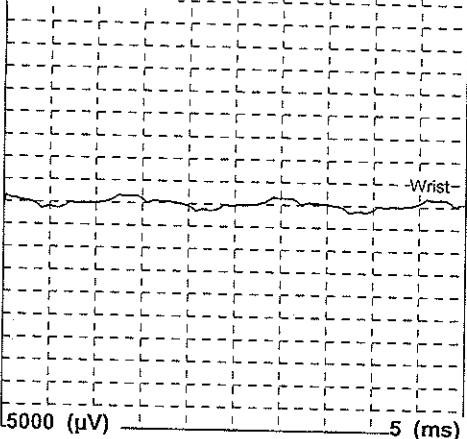

Left Median Anti Sensory



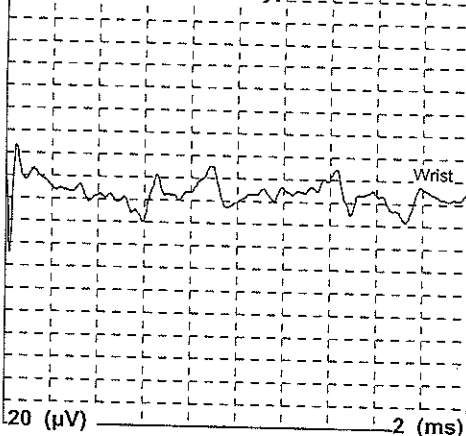

Left Ulnar Anti Sensory



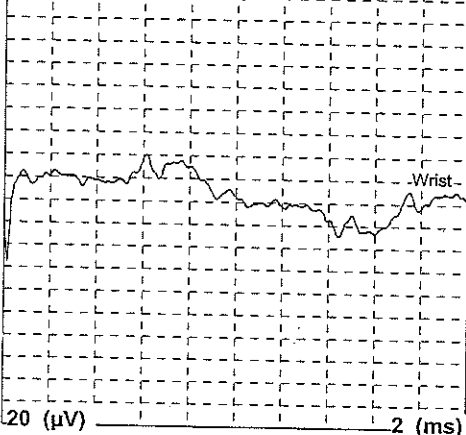

Paciente : RUBEN ELICEO GARRIDO MOSQUERA
Documento : CC - 98502659 - Sexo: M - Edad: 51 Años
Entidad : CAFESALUD EPS
Procedimiento : RESONANCIA DE PLEXO BRAQUIAL IZQUIERDO SIMPLE
Fecha : 18/12/2016
Nro cita : 294000

TÉCNICA UTILIZADA:

Con empleo de diferentes secuencias de pulso ponderadas en T1 y T2, y con supresión de grasa, secuencia STIR, se obtuvieron imágenes en el plano transversal, coronal y sagital.

HALLAZGOS:

Se observa ruptura de las raíces C8 y T1 más amplio en este último nivel, con pseudomeningoceles correspondientes que ocupan los neuroforámenes. La porción postganglionar de estas raíces así como el tronco inferior con marcado adelgazamiento.

Por arriba de los vasos subclavios y en topografía de los troncos detrás de la clavícula se visualiza material de aspecto multilobulado hiperintenso en STIR de 3.9 x 1.5 cm (T x AP) el cual se asocia a discontinuidad de engrosamiento y tortuosidad del tronco superior. También se observa aumento de la intensidad de señal en STIR a este nivel. El tronco inferior así como el cordón medial muestran aumento de grosor y de intensidad de señal en STIR.

Existe aumento difuso en la intensidad de señal en STIR en los músculos supraespinoso, infraespinoso y subescapular.

Se observan cambios espondilósicos con osteofitosis marginal de predominio anterior en los cuerpos vertebrales cervicales.

Signos de degeneración discal múltiple cervical con protrusión posterior central C3-4 que comprime los cordones anteriores de la médula espinal especialmente al derecho, sin compromiso radicular a nivel foraminal.

C4-5 con extrusión posterior central con fragmento ascendente que comprime la médula espinal disminuyendo aproximadamente en un 30% su diámetro anteroposterior con extensión foraminal bilateral que contacta los trayectos radiculares.

C5-6 con protrusión posterior central que contacta la médula espinal sin deformarla, con extensión foraminal bilateral que comprime los trayectos radiculares correspondientes.

C6-7 con protrusión posterior central que comprime a la médula espinal especialmente al cordón anterior izquierdo y al lateral, sin compromiso foraminal.

CONCLUSIÓN:

HALLAZGOS COMPATIBLES CON LESIÓN PREGANGLIONAR POR RUPTURA DE LAS RAÍCES C8 Y T1, CON PSEUDOMENINGOCELES RESPECTIVOS.

LESIÓN DIFUSA EN REGIÓN DE TRONCOS CON IMPORTANTE COMPROMISO DEL TRONCO SUPERIOR, EN MENOR GRADO DEL TRONCO INFERIOR Y DEL CORDÓN MEDIAL (PLEXITIS).

DEGENERACIÓN DISCAL MÚLTIPLE CON COMPRESIONES MEDULARES.

Atentamente,


GUILLERMO VALDIVIESO
MÉDICO RADIOLOGO.
M.D 7425/93
JV

IBAGUÉ - TOLIMA
CALLE 18 No. 7-102 Interlaken
Call Center 5152148 Fax 5152150
Citas: 311 7647659
Atencion: 320 2344986 - 320 6985361
citasibague@cedicaf.com

ARMENIA - QUINDIO
Calle 2 Norte N. 12-32 Alcázar
PBX: 745 6333 - 745 3478

TULUÁ - VALLE
Carrera 34 No. 27-33
PBX: 2247082

PEREIRA - RISARALDA
Carrera 15 No. 13-28 Los Alpes
PBX: (6) 311 6611 FAX: (6) 311 2511

19-Feb-16 9:55:12 AM 131

LUIS EDUARDO GÓMEZ SABOGAL
Medicina Física y Rehabilitación
Universidad Nacional de Colombia
Clínica Central del Quindío - Cons. 415 Tel. 7463012
Armenia - Quindío

Paciente: GARRIDO MOSQUERA , RUBEN ELICEO

Edad:- 50 años

Identificación:98502659

Remitente:CAFESALUD

ESTUDIO ELECTROFISIOLÓGICO DE M.M.S.S.

Datos Clínicos:Paciente con alteraciones sensitivas y motoras de M.S.I. postrauma a nivel de hombro y antebrazo en accidente de moto.

Protocolo: El examen se realiza con un Electromiógrafo Marca Cadwell Modelo Sierra Wedge, utilizando electrodos de superficie para estudios de Neuroconducción y Electroodos de Aguja Monopolar desechables de 37 mm para Electromiografia.

EUROCONDUCCIÓN:

Con electrodos de superficie y utilizando estimulación eléctrica supramáxima, se estudió la conducción motora y sensitiva de los Nervios Mediano,Radial y Ulnar Bilateral. Onda F. ulnar bilateral Se halló dentro de los parámetros normales en M.S.D.

Ausencia de latencias sensitivas y motoras de todos los nervios del M.S.I.Solo se observó latencia sensitiva del ulnar izquierdo prolongada.

ELECTROMIOGRAFIA:

Con electrodo de aguja desechable de 37 mm Monopolar, se estudió la actividad eléctrica, en reposo, en contracción mínima y máxima de los músculos representativos de nervios periféricos (Ver tabla de músculos). Se hallaron múltiples signos de inestabilidad de membrana. recientes con P.A.P y fibrilaciones de más de 350 mcv de amplitud en los músculos del M.S.I. ,salvo infraespinoso y trapecio.Los músculos denervados no muestran actividad voluntaria alguna.

RESULTADOS DEL ELECTRODIAGNÓSTICO

EMG

Side	Muscle	Nerve	Root	Ins Act	Fibs	Psw	Amp	Dur	Poly	Recrt	Int Pat	Comment
Left	Abd Poll Brev	Median	C8-T1	Incr	2+	2+	Nml	Nml	0	Reduced	0%	
Left	1stDorInt	Ulnar	C8-T1	Incr	2+	2+	Nml	Nml	0	Reduced	0%	
Left	FlexDigProf	Ulnar	C8, T1	Incr	2+	2+	Nml	Nml	0	Reduced	0%	
Left	FlexCarRad	Median	C6-7	Incr	2+	2+	Nml	Nml	0	Reduced	0%	

Patient: GARRIDO MOSQUERA, RUBEN ELICEO

p/ 2

Test Date:

19-Feb-16

Left	ExtDigCom	Radial (Post Int)	C7-8	Incr	2+	2+	Nml	Nml	0	Reduced	0%
Left	Biceps	Musculocut	C5-6	Incr	2+	2+	Nml	Nml	0	Reduced	0%
Left	Triceps	Radial	C6-7-8	Incr	2+	2+	Nml	Nml	0	Reduced	0%
Left	Pect major	Pectoral	C7-8	Incr	2+	2+	Nml	Nml	0	Reduced	0%
Left	Deltoid	Axillary	C5-6	Incr	2+	2+	Nml	Nml	0	Reduced	0%
Left	Infraspinatus	SupraScap	C5-6	Nml	Nml	Nml	Nml	Nml	0	Nml	Nml
Left	Trapezius	SpinalAcc	CN XI, C3-4	Nml	Nml	Nml	Nml	Nml	0	Nml	Nml

Motor Nerves

Site	NR	Onset (ms)	Norm Onset (ms)	O-P Amp (mV)	Norm Amp (mV)	Neg Dur (ms)	Segment Name	Delta-O (ms)	Dist (cm)	Vel (m/s)	Norm Vel (m/s)
Right Median (Abd Poll Brev)											
Wrist		3.44									
Elbow		7.73	<4.2	4.76	>5.0	4.69	Elbow-Wrist	4.30	23	53.49	>50.0
				6.82		4.92					
Right Ulnar (Abd Dig Min)											
Wrist		2.81	<4.2	10.69	>3.0	4.45	B Elbow-Wrist	3.83	22	57.44	>53.0
B Elbow		6.64		9.67		4.84					
Right Radial (Ext Ind Prop)											
4cm		1.48		8.69		5.16	Elbow-4cm	1.49	8	53.69	
Elbow		2.97		9.43		4.84					
Left Radial (Ext Ind Prop)											
4cm	NR										
Left Median (Abd Poll Brev)											
Wrist	NR		<4.2		>5.0						
Left Ulnar (Abd Dig Min)											
Wrist	NR		<4.2		>3.0						

Sensory Nerves

Site	NR	Peak (ms)	Norm Peak (ms)	P-T Amp (μV)	Norm Amp (μV)	Segment Name	Delta-P (ms)	Dist (cm)	Vel (m/s)	Norm Vel (m/s)
Right Median Anti (2nd Digit)										
Wrist		4.00	<3.6	21.46	>10.0	Wrist-2nd Digit	4.00			>39.0
Right Ulnar Anti (5th Digit)										
Wrist		3.38	<3.7	20.91	>15.0	Wrist-5th Digit	3.38			>50.0
Right Radial Anti (Base 1st Dig)										
Wrist		2.63	<2.7	12.28		Wrist-Base 1st Dig	2.63			
Left Radial Anti (Base 1st Dig)										
Wrist	NR		<2.7							
Left Median Anti (2nd Digit)										
Wrist	NR		<3.6		>10.0					
Left Ulnar Anti (5th Digit)										
Wrist		3.88	<3.7	4.64	>15.0	Wrist-5th Digit	3.88			>50.0

Patient: GARRIDO MOSQUERA, RUBEN ELICEO
p. 3

Test Date:

19-Feb-16

FWave/HReflex

NR	Lat1 (ms)	Lat2 (ms)	Delta (ms)	Amp (μ V)
----	--------------	--------------	---------------	-------------------

Left Ulnar-F (ADM)

Right Ulnar-F (ADM)

GRÁFICAS



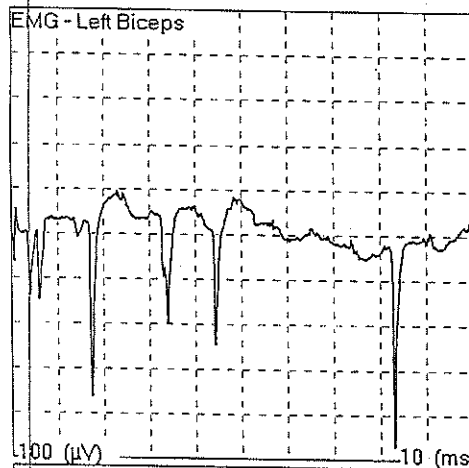

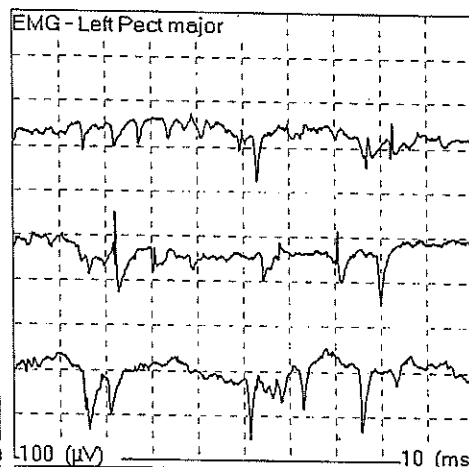

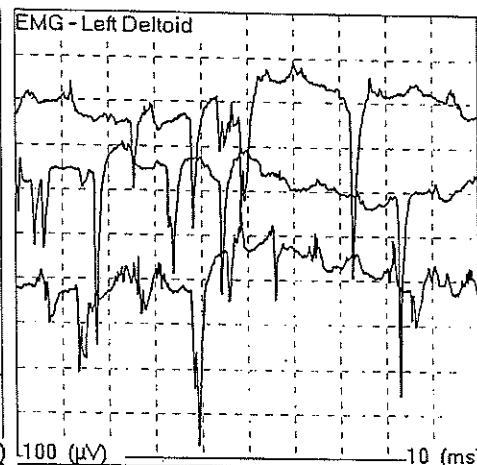

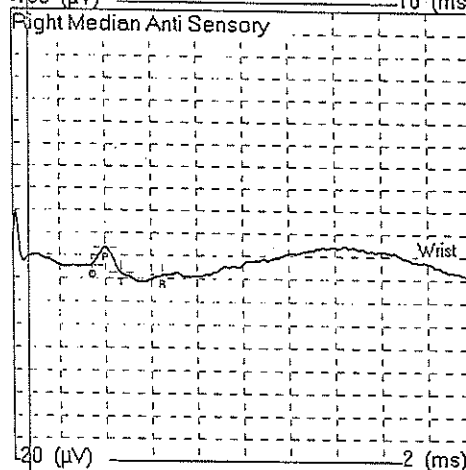

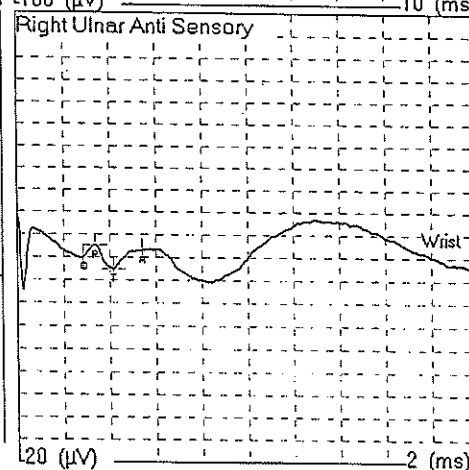

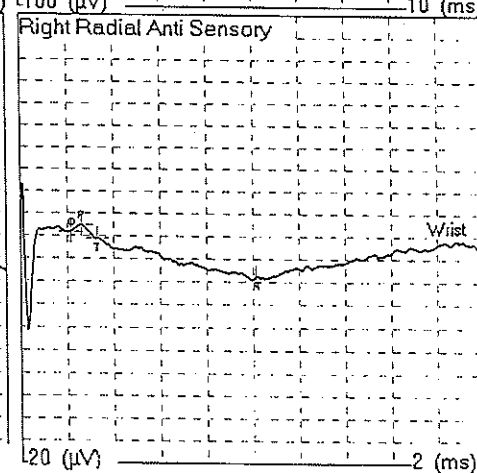

Patient: GARRIDO MOSQUERA, RUBEN ELICEO

P: 4

Test Date:

19-Feb-16

734

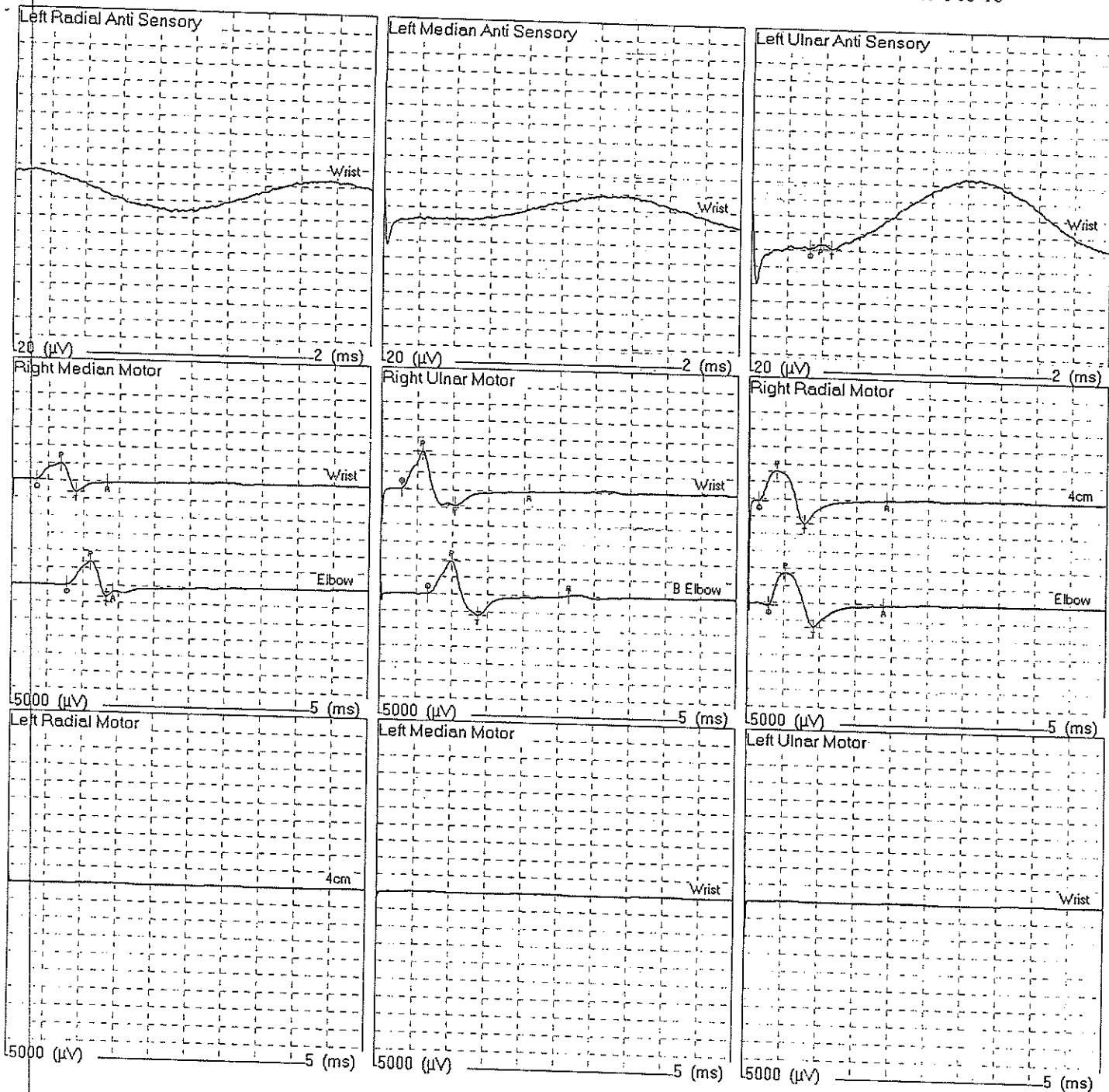

Patient: GARRIDO MOSQUERA, RUBEN ELICEO

Test Date:

19-Feb-16

Left Ulnar-F



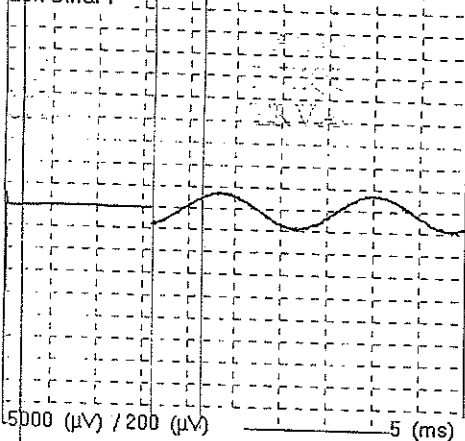

Right Ulnar-F



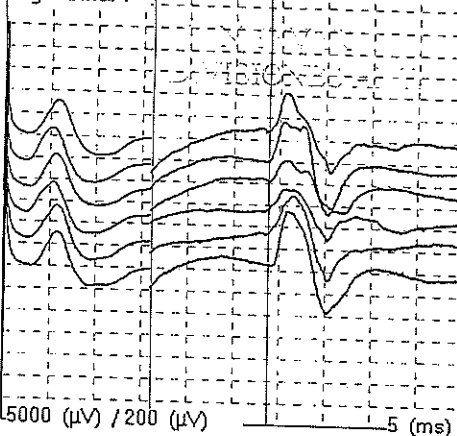

Conclusiones:

ESTUDIO ANORMAL, COMPATIBLE CON LESION SEVERA AXONAL Y MIELÍNICA RECIENTE DEL PLEJO BRAQUIAL IZQUIERDO A NIVEL DE DIVISIONES ANTERIORES Y POSTERIORES, SIN SIGNOS DE REINERVACIÓN.

Cordialmente,

Dr. Luis Eduardo Gómez Sabogal
M.D Fisiatra
R.M 18870-85



Paciente:

Ident : 98502659

Fecha : 19/09/2016

RUBEN ELICEO GARRIDO MOSQUERA

Regimen : EPSS CAFESALUD EPS S

Factura No. 720474

Edad : 40 Años 11 Meses 26 Días

PROCEDIMIENTOS

Principal

: G548 OTROS TRASTORNOS DE LAS RAICES Y PLEXOS NERVIOSOS

1. RADIOGRAFIA DE ANTEBRAZO

JUAN ESTEBAN SUÁREZ HENAO

Profesional.

151298-01

Registro Medico.



ORDENES MEDICAS

Paciente:

Ident. : 98502659

GARRIDO MOSQUERA

RUBEN ELICEO

Regimen : EPSS CAFESALUD EPS S

Fecha Impresion: 19/09/2016

Factura No. 720474

Página : 1 de 2

Fecha Recomendacion: 19/09/2016

DX Principal : G548 OTROS TRASTORNOS DE LAS RAICES Y PLEXOS NERVIOSOS

VALORACION POR DR ABELLO, NEUROCIRUGIA , CX DE NERVIO PERIFERICO

VALORACION POR MEDICO LEGISTA, PARA VALORACION DEL DAÑO


JUAN ESTEBAN SUÁREZ HENAO

Profesional.

151298-01

Registro Profesional.



Clínica
San Rafael
Carrera 25 #74-87
Barranquilla

HISTORIA CLINICA

ARRERA 25 # 74 a 87

Tel. 3275710

900342064-3

Identif. : 98502659

GARRIDO MOSQUERA RUBEN ELICEO

Sexo : MASCULINO

Fecha de Nacimiento : 24/09/1975

Regimen : EPSS CAFESALUD EPS S

Estado Civil: Ocupacion:

No. Historia Clinica : 98502659

Vínculo :

Edad : 40 Años

Etnia:

Estrato : UNO

Fecha y Hora de Atencion : 19/09/2016 08:48

Motivo de Consulta :

CONTROL

Enfermedad Actual :

FX DIAFISIARIA CON PERDIDA OSEA Y PSEUDOARTROSUS DE ANTEBRAZO IZQ CON LESION NEUROLOGICA COMPLETA DE LA MANO IZQUIERDA TRAE ENMG QUE EVIDENCIA LESION COMPLETA DEL PLEXO BRAQUIAL IZQUIERDO SIN SEÑALES DE RENERVACION

Revision por Sistema :

OK

Antecedentes Personales

Quirurgico : NO REFIERE Patologicas : NO REFIERE Alergicos : NO REFIERE Inmunologicos : NO REFIERE Siquiatricos : NO REFIERE Toxicos : NO REFIERE Venereas : NO REFIERE Ginecologias : NO REFIERE Paraclínicos : NO REFIERE

Antecedentes Familiares

Cardiovascul. : NO REFIERE

Cancer : NO REFIERE

Infecciones : NO REFIERE

Neurológicos : NO REFIERE

Pulmonares : NO REFIERE

Diabetes : NO REFIERE

Gastrointest. : NO REFIERE

Signos Vitales

TA: 0/0 FC: 0 FR: 0 Temp: Tallá: Peso: I. M. C : 0

Ptorax: 0 Pcefa: 0

TFG: Glucometria: SatO2: Perimetro Abdominal:

Examen Fisico

Extremidades : LIMITACION A TODOS LOS MOVIMIENTOS DE LA MANO

DX Principal : G548 OTROS TRASTORNOS DE LAS RAICES Y PLEXOS NERVIOSOS

Causa Externa : M. Enfermedad General

Conducta :

RECOMENDACIONES : VALORACION POR DR ABELLO, NEUROCIRUGIA, CX DE NERVIOS PERIFERICO

VALORACION POR MEDICO LEGISTA, PARA VALORACION DEL DAÑO

Factura No. 720474

Profesional: JUAN ESTEBAN SUÁREZ HENAO

Registro: 151298-01

Especialidad : ORTOPEDISTA



CARRERA 25 # 74 a 87
Tel. 3275710
900342064-3

Paciente:

Ident : 98502659
RUBEN ELICEO GARRIDO MOSQUERA
Regimen : EPSS MEDIMAS EPS S.S.A.S
Edad : 41 Años 11 Meses 16 Días

Fecha : 09/09/2017

Factura No. 966448

FORMULA

TIPO CC

DX Principal : G548 OTROS TRASTORNOS DE LAS RAICES Y PLEXOS NERVIOSOS

Medicamento	Cantidad	Cantidad en letras	Entrega Por Mes	Duracion Formulacion (Días)
1. VALORACION CIRUJANO DE MANO Y PLEXO BRAQUIAL DR BLANCO	1	UN		

Dosificación:

VALORACION POR MEDICINA DEL DOLOR
sificación:

1

UN


Profesional. JUAN ESTEBAN SUÁREZ HENAO
Registro Medico. 151298-01
Especialidad. ORTOPEDISTA



P.S. Clínica
in Rafael

CARRERA 25 # 74 a 87

Tel. 3275710

900342064-3

Identif. : 98502659

GARRIDO MOSQUERA RUBEN ELICEO

Sexo : MASCULINO Fecha de Nacimiento : 24/09/1975

Regimen : EPSS MEDIMAS EPS S.S.A.S

Estado Civil: Ocupacion:

HISTORIA CLINICA

No. Historia Clinica : 98502659

Vinculo :

Edad : 41 Años

Etnia:

Estrato : UNO

Fecha y Hora de Atencion : 09/09/2017 10:21

Motivo de Consulta :

ORDEN MEDICA

Enfermedad Actual :

FX DIAFISIARIA CON PERDIDA OSEA Y PSEUDOARTROSUS DE ANTEBRAZO IZQ CON LESION NEUROLOGICA COMPLETA DE LA MANO IZQUIERDA TRAE ENMG QUE EVIDENCIA LESION COMPLETA DEL PLEXO BRAQUIAL IZQUIERDO SIN SEÑALES DE RENERVACION, ACUDE CON RADIOGRAFI DE BRAZO

Revision por Sistema :

LIMITACION A MOVILIDAD BRAZO IZQUERUDO

Antecedentes Personales

Quirurgico : NO REFIERE Patologicas : NO REFIERE Alergicos : NO REFIERE Inmunologicos : NO REFIERE Siquiatricos : NO REFIERE Toxicos : NO REFIERE Venereas : NO REFIERE Ginecologias : NO REFIERE Paraclinicos : NO REFIERE Oncologicos : NO REFIERE

Antecedentes Familiares

Cardiovascul. : NO REFIERE

Ce : NO REFIERE

Infecciosas : NO REFIERE

Neurologicos : NO REFIERE

Pulmonares : NO REFIERE

Diabetes : NO REFIERE

Gastrointest. : NO REFIERE

Signos Vitales

TA : 0/0 FC : 0 FR : 0 Temp : Talla : Peso : I. M. C. : 0

Ptorax : 0 Pcefa : 0

TFG : Glucometria : SatO2 : Perimetro Abdominal. :

Examen Fisico

General : LIMITACION A TODOS LOS MOVIMIENTOS DE LA MANO, SIGNOS DE LESION PLEXO BRAQUIAL

DX Principal : G548 OTROS TRASTORNOS DE LAS RAICES Y PLEXOS NERVIOSOS

Causa Externa : M. Enfermedad General

Conducta :

OBSERVACIONES : FX DIAFISIARIA CON PERDIDA OSEA Y PSEUDOARTROSUS DE ANTEBRAZO IZQ CON LESION NEUROLOGICA COMPLETA DE LA MANO IZQUIERDA TRAE ENMG QUE EVIDENCIA LESION COMPLETA DEL PLEXO BRAQUIAL IZQUIERDO SIN SEÑALES DE RENERVACION, ACUDE CON RADIOGRAFI DE BRAZO CON PERDIDA OSEA REGION DIAFISIARIA SE CONSIDERA PACIENTE DEBE SER VALORADO POR C O ANO DE MANO, POR LESION DE PLEXO BRAQUIAL, DR BLANCO. SE EXPLICA A PACIENTE ESTADO CLINICO ACTUAL REFIERE ENTENDER Y ACEPTAR CONDUCTA A SEGUIR.

ORDEN MEDICA

VALORACION CIRUJANO DE MANO DR BLANCO

VALORACION MEDICINA DEL DOLOR

Factura No. 966448

1

Profesional: JUAN ESTEBAN SUÁREZ HENAO

Resgistro: 151298-01

Especialidad : ORTOPEDISTA



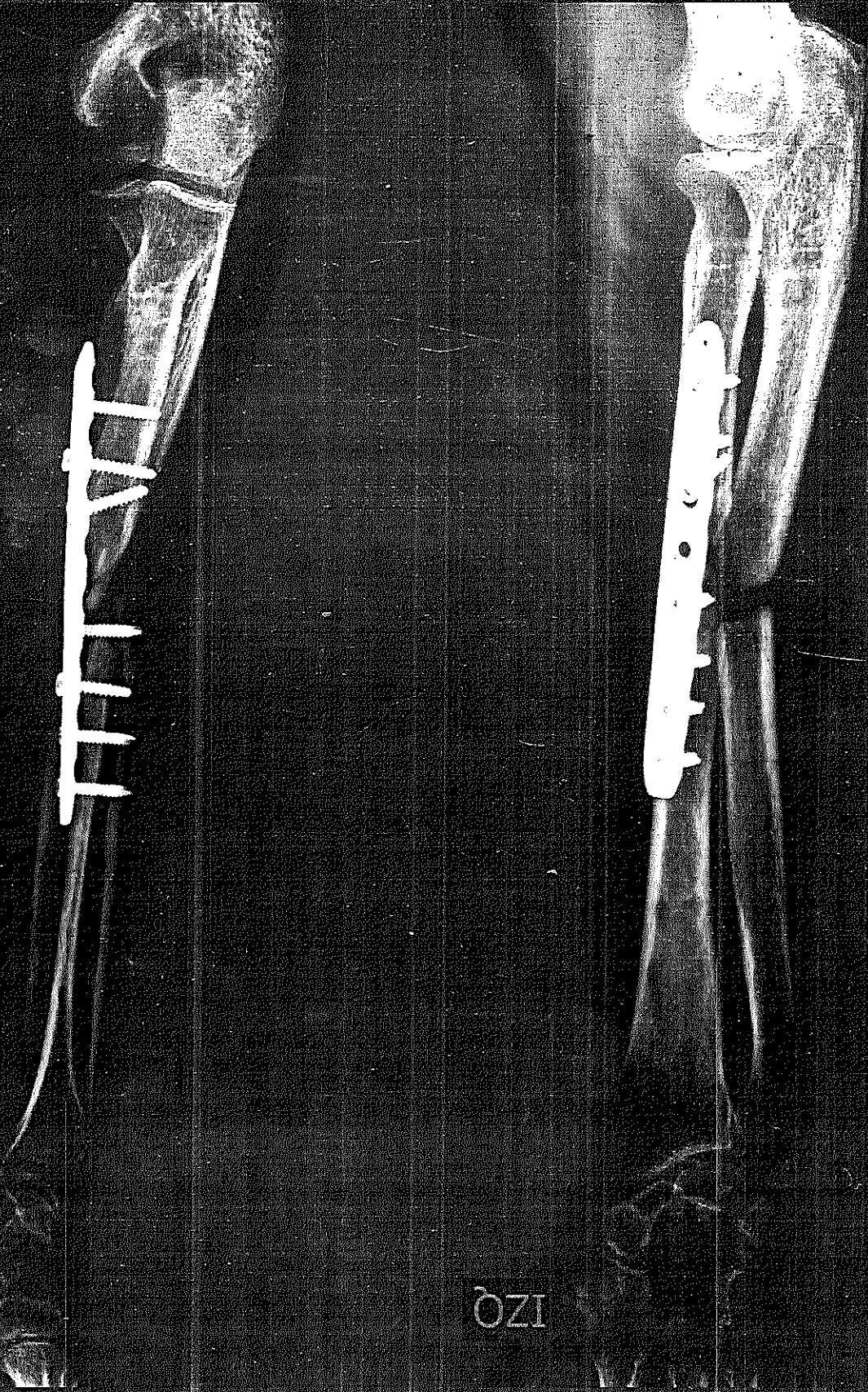

IZO



INSTITUTO NACIONAL DE MEDICINA LEGAL Y CIENCIAS FORENSES
DIRECCION SECCIONAL QUINDIO

DIRECCIÓN: Calle 18 N No. 14-42, ARMENIA, QUINDIO
TELÉFONO: (6) 7495860-7497229 Telefonía IP (1) 4069944 extensión 3620

INFORME PERICIAL DE CLÍNICA FORENSE

No.: DSQ-DROCC-05271-2017

CIUDAD Y FECHA: ARMENIA. 15 de septiembre de 2017
NÚMERO DE CASO INTERNO: **DSQ-DROCC-05221-C-2017**
OFICIO PETITORIO: No. SIN - 2017-09-14. Ref: Noticia criminal 768346000188201502308 -
AUTORIDAD SOLICITANTE: SONIA BARRAGAN LOZANO
22 local
FISCALIA GENERAL DE LA NACION
AUTORIDAD DESTINATARIA: SONIA BARRAGAN LOZANO
22 local
FISCALIA GENERAL DE LA NACION
carrera 26 # 26-15 piso 3
TULUÁ, VALLE DEL CAUCA
NOMBRE EXAMINADO: RUBEN ELICEO GARRIDO MOSQUERA
IDENTIFICACIÓN: CC 98502659
EDAD REFERIDA: 51 años
ASUNTO: Lesiones

Examinado hoy viernes 15 de septiembre de 2017 a las 09:59 horas en Segundo Reconocimiento Médico Legal. Previa explicación de los procedimientos a realizar en la valoración, la importancia de los mismos para el proceso judicial o administrativo, se diligencia el consentimiento informado, se toma firma y huella dactilar del índice derecho del examinado en el consentimiento informado

INFORMACIÓN ADICIONAL AL COMENZAR EL ABORDAJE FORENSE: Aporta OFICIO PETITORIO enviado por la fiscalía para valoración por lesiones personales..

ATENCIÓN EN SALUD: Fue atendido en Clínica San Rafael Pereira . Aporta copia de historia clínica número 98502659, que refiere en sus partes pertinentes lo siguiente: fecha: 09/09/2017, valoración ortopedia Dr. Juan Esteban Suarez, " fractura diafisaria con pérdida ósea y pseudoartrosis de antebrazo izquierdo, con lesión neurológica completa de la mano izquierdo, trae electromiografía que evidencia lesión completa del plexo braquial izquierdo sin señales de reneervacion, acude con radiografía de brazo con pérdida ósea región diafisaria, se considera parte debe ser valorado por cirujano de mano por lesión en plexo braquial".

ANTECEDENTES: Médico legales: Resumen de valoración médico legal anterior valorado el día miércoles 03 de agosto de 2016 a las 11:27 horas en Primer Reconocimiento Médico Legal, con numero de radicación interna DSQ-DROCC-04219-R-2016 RELATO DE LOS HECHOS: El examinado refiere que el 14 de Octubre del 2015 a las 14+00 horas "Yo venía de trabajar en el Bordo Cauca y me dirigía a La Tebaida, venía en una moto como conductor en el cruce de La Uribe había un desvío porque estaban arreglando un puente, en una curva me encontré con un camión y me golpeo contra la parte de atrás del camión, me golpeó en el hombro izquierdo y en la pierna izquierda". EXAMEN MÉDICO LEGAL (ver dictamen pericial anterior) ANÁLISIS, INTERPRETACIÓN Y CONCLUSIONES Al examen presenta lesiones actuales consistentes con el relato de los hechos. Mecanismo traumático de lesión: Contundente. Incapacidad médico legal DEFINITIVA CIEN(100) DÍAS. SECUELAS MÉDICO LEGALES: Deformidad física que afecta el cuerpo de carácter permanente; Perturbación funcional de miembro SUPERIOR IZQUIERDO de carácter por definir; Perturbación funcional de órgano PRENSIÓN de carácter por definir. Para determinar el carácter de la Secuela Médico Legal, se requiere una nueva valoración al concluir manejo por ortopedia y cirugía de mano, debe aportar copia completa y

LINA MARIA ZULLAGA BOHORQUEZ

SERVICIO FORENSE PARA UNA COLOMBIA DIVERSA Y EN PAZ

15/09/2017 10:20

Pag. 1 de 2

INFORME PERICIAL DE CLÍNICA FORENSE

No.: DSQ-DROCC-05271-2017

actualizada de la historia clínica de atención de los hechos y nuevo oficio petitorio emitido por la autoridad concedora del caso . Sociales: Escolaridad: quinto de primaria, vive en unión libre, tiene dos hijos, trabaja en oficios varios . Familiares: No refiere. Patológicos: Diabetes tipo II Quirúrgicos: osteosíntesis de mano . Traumáticos: fractura de cubito y radio, lesión del plexo braquial, fractura de tibia y peroné, todos por estos hechos . Hospitalarios: hospitalizado durante 29 días por estos hechos . Psiquiátricos: niega . Toxicológicos: No refiere.

REVISIÓN POR SISTEMAS

refiere limitación severa en mano izquierda, con dolor permanente, disminución en fuerza muscular de pierna izquierda y cojera con la marcha

EXAMEN MÉDICO LEGAL

Aspecto general: Ingresa deambulando por sus propios medios, en buena condiciones generales, orientada en las tres esferas, sin acompañantes.

Descripción de hallazgos

- Miembros superiores:

1. Miembro superior izquierdo con cabestrillo, imposibilidad para la movilización desde la articulación del hombro izquierdo hacia distal, por lesión completa del plexo braquial.
2. Antebrazo izquierdo en cara anterior tercio medio presenta cicatriz atrófica de 16 x 8 cm ostensible
3. Imposibilidad para realizar movimientos en mano izquierda.

- Miembros inferiores:

4. Pierna izquierda en la cara anterior presenta cicatriz discromica de 29 x 2 cm que se extiende desde la rodilla hasta el tercio distal sobre la línea media, ostensible, disminución marcada en fuerza muscular izquierda, no limitación en arcos de movilidad de pierna, con cojera evidente en la marcha.
5. Resto de lesiones descritas en anteriores dictámenes resuelven de forma satisfactoria.

ANÁLISIS, INTERPRETACIÓN Y CONCLUSIONES

Al examen presenta lesiones actuales consistentes con el relato de los hechos. Mecanismo traumático de lesión: Contundente. Incapacidad médico legal DEFINITIVA CIENTO (100) DÍAS. SECUELAS MÉDICO LEGALES: Deformidad física que afecta el cuerpo de carácter permanente; Perturbación funcional de miembro superior izquierdo de carácter permanente; Perturbación funcional de órgano de la prensión, mano izquierda de carácter permanente; Perturbación funcional de órgano sistema nervioso periférico, lesión completa plexo braquial de carácter permanente; Perturbación funcional de órgano de la locomoción de carácter permanente; Perturbación funcional de miembro inferior izquierdo de carácter permanente;

Se entrega original del informe pericial realizado como lo solicita en su oficio petitorio, para que sea entregado en su despacho, una copia reposa en nuestros archivos

Atentamente


LINA MARIA ZULUAGA BOHORQUEZ
PROFESIONAL UNIVERSITARIO FORENSE

SERVICIO FORENSE PARA UNA COLOMBIA DIVERSA Y EN PAZ

NOTA: Al solicitar cualquier información relacionada con el presente informe pericial, cite el número de caso interno. Este informe pericial fue elaborado a solicitud de autoridad competente con destino al proceso penal indicado en el oficio de remisión. No reemplaza ni homologa a la incapacidad laboral. Para un próximo reconocimiento es indispensable traer nuevo oficio petitorio.

15/09/2017 10:20

Pag. 2 de 2

CASA 7.0.15

46

										USO EXCLUSIVO POLICIA JUDICIAL																				
										N° CASO																				
										7	6	8	3	4	6	0	0	0	1	8	8	2	0	1	5	0	2	3	0	8
No. Expediente CAD										Dpto			Mpío			Ent			U.Receptora			Año			Consecutivo					

INFORME INVESTIGADOR DE CAMPO -FPJ-11-																															
Este informe será rendido por la Policía Judicial para aquellas tareas puntuales que no sean objeto de informe ejecutivo																															
Departamento				Boyaca				Municipio				SOGAMOSO				Fecha				2017-10-11				Hora				0810			

1. DESTINO DEL INFORME

Seccional: DIRECCIÓN SECCIONAL DE VALLE DEL CAUCA
Unidad: UNIDAD LOCAL - TULUA
Despacho: FISCALIA 22
Dirección: CARRERA 26 NO 26-15
Fiscal: SONIA BARRAGAN LOZANO
Entidad: FISCALIA GENERAL DE LA NACION
Estructura PJ:
Servidor: VLADIMIR GIRALDO GOMEZ
Identificación: 94279841
Nombre: MAURICIO VEGA PRIETO
Entidad: FISCALIA GENERAL DE LA NACION
Departamento: Boyaca
Municipio: SOGAMOSO
Dirección: CALLE 26 No 9A-56
O.T. No.: 19798

RECEBIDO 31 DE OCT 2017
Hah

Conforme a lo establecido en los artículos 209, 255, 257, 261 y 275 del C.P.P. me permito rendir el siguiente informe.

2. OBJETIVO DE LA DILIGENCIA

OT. No: 19798 de fecha 2017-09-12 OPJ No: 2508581: de fecha 2017-08-17 2.1.-REALIZAR ARRAIGO Y RESEÑA DECADACTILAR AL SEÑOR PABLO ANDRES ROMERO SANCHEZ, QUIEN SE IDENTIFICA CON LA CEDULA DE CIUDADANIA NO. 74189.834 EXPEDIDA EN SOGAMOSO. LOCALIZABLE EN LA CARRERA 27 NO 25-16 EN LA CIUDAD DE SOGAMOSO, 3108781304, QUIEN FUNGE COMO INDICIADO EN LA PRESENTE INDAGACION DE LA CONDUCTA PUNIBLE DE LESIONES PERSONALES CULPOSAS.

3. DIRECCIÓN DONDE SE REALIZA LA ACTUACIÓN

Departamento	Municipio	Dirección
Boyaca	SOGAMOSO	15759 CARRERA 21 NO 25-16
Boyaca	SOGAMOSO	15759 CALLE 26 NO 9A-56

4. ACTUACIONES REALIZADAS

Actuación	Fecha
Ubicacion de personas (indiciados, testigos o victimas)	2017-09-26
Registro decadactilar (en vivo o muerto)	2017-09-29

5. TOMA DE MUESTRAS

Nota: En el evento en que se recolecten EMP o EF, inicie los registros de cadena de custodia.

Descripción adicional de elementos

6. DESCRIPCIÓN CLARA Y PRECISA DE LA FORMA, TÉCNICA E INSTRUMENTOS UTILIZADOS

CTI UNIDAD LOCAL SOGAMOSO
SECCIONAL CTI TUNJA
SIN ASIGNAR - PEREIRA
TELEFONO SIN ASIGNAR



FISCALÍA
GENERAL DE LA NACIÓN

Procedimientos Técnicos

- No Aplica

Instrumentos

- No Aplica

Estado: NO APLICA

7. RESULTADOS DE LA ACTIVIDAD INVESTIGATIVA

En desarrollo a la orden a policía judicial, se llevaron a cabo, los siguientes actos investigativos, así:

7.1. El día 26 de septiembre de 2017, se realizada llamada al celular 310-8781304 en donde responde el mismo señor PABLO ANDRES ROMERO SANCHEZ, quien comenta que él está viajando, puesto que es transportador, también comenta que él se va a presentar a audiencia de juicio el día 28 de septiembre en el despacho del que lo cita.

7.2. El 29 de septiembre de 2017, el señor PABLO ANDRES ROMERO SANCHEZ, hace presencia en las instalaciones del CTI Sogamoso, para dar cumplimiento a la orden a policía judicial, en la cual se le solicita con acta de consentimiento la autorización para tomar las huellas decadaactilares, manifiesta que no hay problema y firma acta y se le toma el registro decadaactilar.

7.3. En cuanto al arraigo, el señor tiene su residencia en la carrera 21 No. 25-16, al lado del parqueadero de las busetas de transavella, barrio Asodea, desde hace 4 años y ahí reside junto con su progenitora AMINTA SANCHEZ, su padre PABLO EMILIO ROMERO. Comento que él se ha presentado 2 veces a juicio y no lo han realizado.

En estos terminos dejo rendido el informe para el tramite pertinente.

Nota: En este punto Indique el destino de los EMP y EF si los hubiere

8. ANEXOS

Observaciones: 8.1 Acta de consentimiento firmada por PABLO ANDRES ROMERO, en un folio 8.2 Tarjeta decadaactilar de Pablo Andres Romero Sanchez EN UN FOLIO.

9. SERVIDOR DE POLICIA JUDICIAL

Entidad	Código	Grupo de PJ	Servidor	Identificación
FISCALIA GENERAL DE LA NACION	4689	CTI UNIDAD LOCAL SOGAMOSO	MAURICIO VEGA PRIETO	4277540

Firma,

MAURICIO VEGA PRIETO

Nota: En caso de requerir más espacio para diligenciar alguna de estas casillas, utilice hoja en blanco anexa, relacionado el número de Noticia criminal.

FIN DEL INFORME

CTI UNIDAD LOCAL SOGAMOSO
SECCIONAL CTI TUNJA
SIN ASIGNAR - PEREIRA
TELEFONO SIN ASIGNAR



				 USO EXCLUSIVO POLICIA JUDICIAL											
				N° CASO											
768346000188201502308															
No. Expediente CAD				Dpto.		Mpio.		Ent.		U. Receptora		Año		Consecutivo	
				ACTA DE CONSENTIMIENTO -FPJ-28-											
				Este formato será utilizado por Policía Judicial											
Departamento				Boyaca		Municipio		Sogamoso		Fecha		29-09-2017		Hora: 1630	

En Sogamoso el día 29 del mes sep. de 2017, siendo las 16:30

horas, Yo Pablo Andres Romero Sanchez

(Nombre de la persona a examinar)

la cedula de ciudadanía 574'189.834

Identificado con

Número

y/o _____

Representante legal en caso de examen a menor o incapacitado

Identificado con

informado sobre los procedimientos que se llevaran a cabo; de la importancia de los mismos para la investigación judicial y las consecuencias posibles que se derivarían de no practicarlos, otorgo en forma libre y espontánea consentimiento para la realización de:

1. Examen médico legal realizado por _____

Como parte de la realización de este examen medico legal autorizo efectuar:

Extracción de sangre		Toma de radiografía		Extracción de muestras biológicas	
Otro. ¿Cuál?					

- Inspección Corporal..... ☐
- Registro Personal..... ☐
- Entrega voluntaria de Prendas de Vestir..... ☐
- Utilización de Luces Forenses para búsqueda de Evidencia Traza en el Cuerpo..... ☐
- Toma de muestra para identificación de voz..... ☐
- Toma de muestra para análisis de huellas de pisada..... ☐
- ✓ Registro decadactilar para descartes..... ☒
- Obtención de muestras para examen grafotécnico..... ☐
- Toma de impresiones dentales para moldeos, estudios y registro de mordida ☐
- Toma de muestras de residuos de disparo en mano..... ☐
- Otro. ¿Cuál? _____

Servidor responsable de examen o toma de muestra:

Mauricio Vega

4-277590

Firma

No KIT utilizado residuos disparo

El presente documento ha sido leído y entendido por mí en su integridad:

[Firma]

Pablo Andres Romero S.

Nombre Examinado (a) o rep. legal

Firma Examinado (a) o rep. legal

Huella índice derecho



APELLIDOS: <u>Pomero Sanchez</u>		NOMBRES: <u>Pablo Andres</u>		
C.C. No.: <u>74'189.834</u>		EXPEDIDA EN: <u>Sogamoso</u>		
NOMBRE ESPOSA(O): <u>Claudia Patricia Morela</u>		ESTADO CIVIL: <u>casado</u>		
NOMBRE DE LOS PADRES: <u>Adriana Sanchez</u>		Y <u>Pablo Emilio Romero Razo</u>		
FECHA DE NACIMIENTO: <u>05-Abril-1982</u>		LUGAR: <u>San Luis de Gaceno</u>		
ALIAS: <u>El Gordo</u>				
APOSOS: <u>El Gordo</u>				
LUGAR DE RESIDENCIA: <u>Carrera 21 N. 25-16</u>		TELÉFONO: <u>310-8781304</u>		
GRADO DE INSTRUCCIÓN: <u>Bachiller</u>				
PROFESIÓN U OFICIO: <u>Conductor</u>				
VERIFICACIÓN DE IDENTIDAD	APELLIDOS: _____		NOMBRES: _____	
	C.C. No.: _____		EXPEDIDA EN: _____	
	TECNICO RESPONSABLE: _____		FIRMA: _____	
DESCRIPCIÓN	DESCRIPCIÓN GENERAL		PIEL	
	CONTEXTURA HUESUDA DELGADA MEDIA ATLETICA GRUESA OBESA ESTATURA		COLOR ALBINA BLANCA TRIGUENA MORENA NEGRA	
DESCRIPCIÓN	FORMA		CABELLO	
	LACIO LISO ONDULADO CRESCO LANOSO RIZADO		COLOR CANO ENTRECANO RUBIO NEGRO CASTAÑO TINTURADO	
DESCRIPCIÓN	CALVICIE		OJOS	
	CORONAL FRONTAL FRONT. COR. LATERAL TOTAL BILATERAL		COLOR MIEL CASTAÑO CLARO CASTAÑO OSCURO AZULES VERDES GRISES	
DESCRIPCIÓN	BARBA O BIGOTE		LONGITUD	
	IMPLANTE LAMPÍÑO ESCASO MEDIO ABUNDANTE		RASURADA CORTA MEDIO LARGA	
SEÑALES PARTICULARES	1. CICATRICES: <u>Parte de la frente lado derecho. forma vertical</u>			
	2. LUNARES: <u>NO</u>			
SEÑALES PARTICULARES	3. VERRUGAS: <u>NO</u>			
	4. TATUAJES: <u> Brazo derecho altura del hombro lado derecho</u>			
SEÑALES PARTICULARES	5. MANCHAS: <u>NO</u>			
	6. MALFORMACIONES: <u>NO</u>			
SEÑALES PARTICULARES	7. AMPUTACIONES: <u>NO</u>			
	8. PROTESIS: <u>NO</u>			
SEÑALES PARTICULARES	9. OTRAS: _____			
	DESCRIPCIÓN, OTRAS SEÑALES O PARTICULARIDADES: _____			
SOPORTE JURÍDICO	FECHA: <u>29-Septiembre 2017</u>		CIUDAD O MUNICIPIO: <u>Sogamoso</u>	
	AUTORIDAD: _____		DELITO: _____	
SOPORTE JURÍDICO	PROCESO: <u>76 8346000188 201502308</u>		SINDICADO ☒	
	CONDENADO ☐		PREJUDICIAL ☐	
SOPORTE JURÍDICO	DESCARTE ☐		FUNCIONARIO ☐	
	MENOR ☐		QUIEN RESEÑO: <u>Mauricio Vega</u>	
SOPORTE JURÍDICO	QUIEN REVISÓ: _____		QUIEN ARCHIVÓ: _____	
	FIRMA DEL RESEÑADO: <u>Pablo Andres Pomero Sanchez</u>		FIRMA DEL RESEÑADO: _____	

Código de barras



MANO DERECHA

1- PULGAR	2- INDICE	3- MEDIO	4- ANULAR	5- MEÑIQUE
				

MANO IZQUIERDA

6- PULGAR	7- INDICE	8- MEDIO	9- ANULAR	10- MEÑIQUE
				

MANO IZQUIERDA



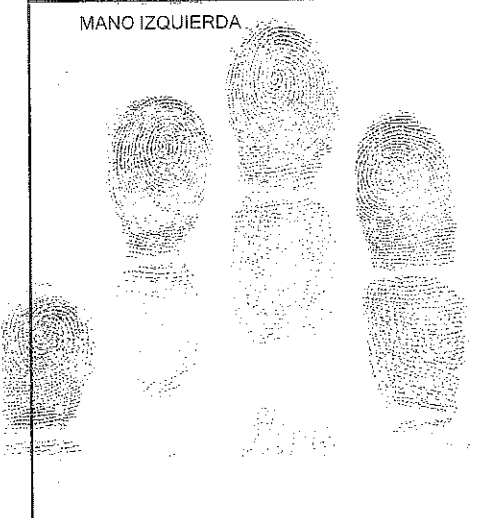

MANO DERECHA



PULGAR IZQUIERDO	PULGAR DERECHO
	



FISCALIA

GENERAL DE LA NACIÓN

PROCESO DE ATENCIÓN AL USUARIO

ACTA DE INASISTENCIA DEL CITADO

Código:
FGN-50000-F-04

Versión: 03

Página 1 de 1

9Unidad	LOCAL	Código Fiscal	0	0	0	9
Dirección:		CARRERA 26 NO. 26-15 B/ CENTRO Teléfono: 2339800 EXT. 1073-1074				
Departamento:		VALLE	Municipio:		TULUA	

Código único de la investigación:

7	6	8	3	4	6	0	0	0	1	8	8	2	0	1	5	0	2	3	0	8
0		Municipio			Entidad		Unidad Receptora					Año			Consecutivo					

En la fecha cinco (5) de diciembre de 2017, siendo las diez de la mañana (10:00), se hizo presente el señor **RUBEN ELICEO GARRIDO MOSQUERA** Identificado con la cedula de ciudadanía No. 98.502.659 de Puerto Nare.- Antioquia (Victimas) En calidad de CITANTE, Con el fin de llevar acabo diligencia de conciliación la cual no fue posible, toda vez que LOS CITADOS **PABLO ANDRES ROMERO SANCHEZ** (INDICIADO) no asistió, (Primera, segunda, tercera, etc.) Oportunidad, no se hizo presente; no obstante haberse citado personalmente PERSONALMENTE _____, AEROGRAMA__X__, TELEFONICAMENTE_____.

Dándose espera por un lapso de 30 Minutos.

PARTE QUE ASISTE


RUBEN ELICEO GARRIDO MOSQUERA
Victima


MARTHA LILIA MARIN MORATO
Fiscal 9 Local delegado(a) juez penal municipal





FISCALÍA
GENERAL DE LA NACIÓN

PROCESO INVESTIGACIÓN Y JUDICIALIZACIÓN

CONSTANCIA DE NO ACUERDO

Código:
FGN-20-F-17

Versión: 01

Página 1 de 2

Departamento

VALLE

Municipio

TULUA

Fecha

23-07-2019

Hora:

1. Código único de la investigación y delito(s):

76	834	6000	188	2015	02308
Dpto.	Municipio	Entidad	Unidad Receptora	Año	Consecutivo

Delito	Artículo
1. LESIONES CULPOSAS	120 del C.P.
2.	
3.	

2. * Datos del Querellante/Denunciante:

Tipo de documento:	C.C.	X	Pas.		C.E.		Otro		No.	98.502.659
Expedido en	Departamento:	ANTIOQUIA						Municipio:	PUERTO NARE	
Nombres:	RUBEN ELICEO					Apellidos:	GARRIDO MOSQUERA			
Alias o apodo						Estado Civil	UNION LIBRE			
Nivel educativo	QUINTO DE PRIMARIA					Ocupación	DESEMPLEADO			
Dirección:	MANZANA 1 CASA 3					Barrio:	CIUDAD JARDIN			
Departamento:	QUINDIO					Municipio:	LA TEBAIDA			
Teléfono:	313-6559842			Correo electrónico:						

DATOS DEL APODERADO

Nombres:	WILSON					Apellidos:	ANGARITA GOMEZ			
C.C.	7.549.044		T.P.	228936		Dirección	CARRERA 13 No. 25-42 EDFI. CASA BLANCA 1 PISO			
Departamento:	QUINDIO					Municipio:	ARMENIA			
Teléfono:	311-7452049			Correo electrónico:						

3. * Datos del Querellado/Denunciado:

Tipo de documento:	C.C.	X	Pas.		C.E.		Otro		No.	74.189.834
Expedido en	Departamento:	BOYACA						Municipio:	SOGAMOSO	
Nombres:	PABLO ANDRES					Apellidos:	ROMERO SANCHEZ			
Alias o Apodo						Estado Civil	UNION LIBRE			
Nivel Educativo	BACHILLER					Ocupación	CONDUCTOR			
Dirección:	CARRERA 21 No. 27-16					Barrio:	ASODEA			
Departamento:	BOYACA					Municipio:	SOGAMOSO			
Teléfono:	310-8781304			Correo electrónico:						

DATOS DEL DEFENSOR

Nombres:						Apellidos:				
C.C.			T.P.			Dirección				
Departamento:						Municipio:				
Teléfono:				Correo electrónico:						

4. Descripción del asunto: (indique brevemente los motivos de la constancia)

SE LE CONCEDE EL USO DE LA PALABRA AL DOCTOR WILSON ANGARITA GOMEZ QUIEN FUNGE COMO APODERADO DEL SEÑOR RUBEN ELICEO GARRIDO QUIEN DIJO; MI PRETENSION POR LAS LESIONES OCASIONADAS EN EL ACCIDENTE DE TRANSITO AL SEÑOR RUBEN ELICEO GARRIDO ASCIENDE A LA SUMA DE CIENTO SESENTA Y OCHO MILLONES (\$168.000.000..oo) POR LOS PERJUICIOS OCASIONADOS AL SEÑOR GARRIDO, ES TODO.

POR SU PARTE EL SEÑOR PABLO ANDRES ROMERO SANCHEZ INDICA; QUE SIGA EL PROCESO SI TIENEN UNA RECLAMACION QUE HACER A LA ASEGURADORA DEL CARRO, O AL PROPIETARIO DEL CARRO, YA QUE YO NO TENGO ESA SUMA DE DINERO SOLICITADA POR EL ABOGADO ES TODO.

TENIENDO EN CUENTA QUE LAS PARTES SE ENCUENTRAN DISTANTES A SUS PRETENSIONES, SE DECLARA FRACASADA LA DILGIENCIA DE CONCILIACION.

5. Firmas:

  RUBEN ELICEO GARRIDO MOSQUERA	  DR. WILSON ANGARITA GOMEZ
Querellante, No. documento identificación 98.502.659 Puerto Nare .- Antioquia	Apoderado del querellante, No. documento identificación 7.549.044 de Armenia.- Y T.P. 228936 del C.S.J.

  PABLO ANDRES ROMERO SANCHEZ	
Querellado, No. documento identificación 74.189.834 de Sogamoso .- Boyacá	

6. Datos del Fiscal:

Nombres y apellidos	MARTHA LIGIA MARIN MORATO		
Dirección:	CARRERA 26 NO. 26-15	Oficina:	
Departamento:	VALLE	Municipio:	TULUA
Teléfono:	2339800 EXT. 1073-1074	Correo electrónico:	
Unidad	LOCAL	No. de Fiscalía 31 LOCAL	

Firma, 

Doctora
MARTHA LIGIA MARIN MORATO
FISCALIA LOCAL No. 31 DE TULUA VALLE
E.S.D.

REF: Lesiones en A/T
Rad: 768346000188-2015- 2308
Poder Defensa

PABLO ANDRES ROMERO SANCHEZ mayor de edad, vecino y residente en Sogamoso identificado Con la cedula No. 74.189.834 de Sogamoso en calidad de indiciado y conductor del vehículo de placas: **TLP 327** involucrado en el proceso de la referencia, con todo respeto manifiesto que otorgo poder especial, amplio y suficiente a la Dra. **LUZ DARY DUQUE GIRALDO** identificada con la cedula de Ciudadanía No. 31.845.671.de Cali abogada en ejercicio portador de la T.P No. 66.867 del C.S.J., como abogada suplente y a la Dra. **NELCY LUCIA MORALES BETANCUR**, identificada con la cédula de ciudadanía No 31.933.024 de Cali, V abogada en ejercicio portadora de la tarjeta Profesional No. 73259 del C.S.J., como abogada Principal para que ejerza mi defensa regular y continua y de manera especial para que sea notificada de la fecha en la cual se llevara a cabo cualquier audiencia que su Despacho programe y las que de ella se desprendan aún antes del Traslado del Escrito de Acusación.

Igualmente faculto a mi apoderada para que Asistan a la Diligencia de Traslado de Escrito de Acusación con o sin mi presencia y asumo la Declaratoria de Contumaz.

Confiero a mis apoderadas facultad expresa para notificarse y conciliar aun antes de mi vinculación, transigir, desistir, aceptar y/o coadyuvar, recibir, delegar, autorizar, sustituir y reasumir el presente mandato.

Solicito a Usted expedir certificaciones y/o copias de lo actuado y de lo futuro a mi apoderada.

OFICINA PRINCIPAL CALI, VALLE
Carrera 87 No. 5-76. B/Las Vegas. Oficina Primer Piso.
Cel: 301 716 52 63 – 301 330 81 13 Fijo (2) 404 18 90
Celular Personal: 304 337 68 65
E- Mail: nelcymoralesb@hotmail.com
Cali Valle

SUCURSAL PASTO, NARIÑO
Calle 17 No. 24-80. Edificio Santa fe. Ofc: 605
Tel: 3103831209
E-Mail: cir881@hotmail.com
Pasto Nariño

*Recd
Sep-26-2019
3:26PM*



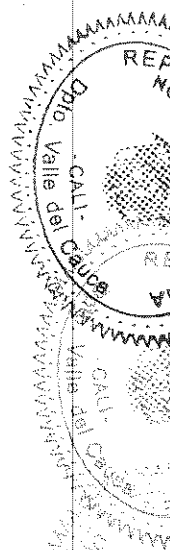

REF
Dpto. 1

  FISCALIA GENERAL DE LA NACION	PROCESO INVESTIGACIÓN Y JUDICIALIZACIÓN					
	FORMATO SOLICITUD DE PRECLUSIÓN					Código
						FGN-MP02-F-05
Fecha emisión		2015	09	15	Versión: 01	Página: 1 de 2

Departamento VALLE Municipio TULUA Fecha 2021/01/01 Hora:

1. Código único de la investigación:

76	834	60	00188	2015	02308
Dpto.	Municipio	Entidad	Unidad Receptora	Año	Consecutivo

2. Delito:

Delito	Artículo
1 LESIONES PERSONALES CULPOSAS	111- 120 C.P.
2.	
3.	

3. indique la causal por la cual se solicita la preclusión:

SOLICITUD DE PRECLUSION POR PRESCRIPCION (Art.332 numeral 1 del C. de P. Penal)

4. *Datos del indiciado/ imputado/acusado y defensor:

IDENTIFICACIÓN											
Tipo de documento:		C.C.	X	Pas.		C.E.		Otro		No.	74.189.834
Expedido en		País:		Departamento:				BOYACA		Municipio SOGAMOSO	
Primer Nombre		PABLO				Segundo Nombre		ANDRES			
Primer Apellido		ROMERO				Segundo Apellido		SANCHEZ			
Lugar de Nacimiento											
Fecha de Nacimiento		Año	1982	Mes	04	Día	05	Edad	38	Sexo	MASCULINO
País		COLOMBIA		Departamento				BOYACA		Municipio SOGAMOSO	
Alias o apodo		"EL GORDO"				Profesión u ocupación		CONDUCTOR			
Nombre de la madre		AMINTA				Apellidos		SANCHEZ			
Nombre del padre		PABLO EMILIO				Apellidos		ROMERO ROJAS			
Rasgos Físicos											
Estatura		1.68	Color de piel		Trigueña	Contextura		Gruesa	Limitaciones físicas		
Otras características físicas (cicatrices, tatuajes, deformación, amputación, etc.) Tipo de Sangre RH B+, con cicatriz en forma vertical lado derecho de la frente y tatuaje en el brazo derecho a la altura del hombro.											
Lugar de residencia											
Dirección		CARRERA 21 No.25 - 16				Barrio		ASODEA			
Municipio		SOGAMOSO		Departamento				BPYACA		Teléfono 310 8781304	
Correo electrónico		iroidomolina@hotmail.com									
Detenido?		SI	NO	Fecha				2021/01/01		Hora:	
			X								
Lugar de Redución:											

  FISCALÍA	PROCESO INVESTIGACIÓN Y JUDICIALIZACIÓN						
	FORMATO SOLICITUD DE PRECLUSIÓN						Código
	Fecha emisión	2015	09	15	Versión: 01	Página: 2 de 2	FGN-MP02-F-05

Tiene asignado defensor?	NO	SI	Público:	Privado	LT	TP No. 106.194 CSJ
		X				
Tipo de documento:	C.C.	X	Pas.	C.E.	Otro	No. 41.919.745
Expedido en	Departamento:	QUINDIO			Municipio:	ARMENIA
Nombres:	ALEXANDRA			Apellidos:	BARAHONA PELAEZ	
Lugar de notificación						
Dirección:				Barrio:		
Departamento:	QUINDIO			Municipio:	ARMENIA	
Teléfono:	312 7433688		Correo electrónico:	alexandrab282@yahoo.es		

5. *Datos de la víctima:

IDENTIFICACIÓN						
Tipo de documento:	C.C.	X	Pas.	C.E.	Otro	No. 98.502.659
Expedido en	País: COLOMBIA	Departamento:	VALLE		Municipio:	TULUA
Nombres:	RUBEN ELICEO			Apellidos:	GARRIDO MOSQUERA	
Lugar de residencia						
Dirección:	MANZANA 1 CASA 3			Barrio:	CIUDAD JARDIN	
Departamento:	QUINDIO			Municipio:	LA TEBAIDA	
Teléfono:	319 5024775		Correo electrónico:			
DATOS APODERADO DE LA VICTIMA						
Nombres:	WILSON			Apellidos:	ANGARITA GOMEZ	
C.C.	7.549.044	T.P.	228.936	Dirección		
Dirección:	CARRERA 13 No. 25 – 42 EDIFICIO CASA BLANCA , PISO 1 DE ARMENIA, QUINDIO.			Barrio:		
Teléfono:	311 7452049 – 313 7398800		Correo electrónico:	juridicasme@hotmail.com		

6. Bienes Vinculados SI ☒ NO ☐

Tipo de solicitud: Camion marca HINO, con placas TLP-327

7. Datos del Fiscal:

Nombres y apellidos	LUIS ALBERTO REYES BEDOYA				
Dirección:	CARRERA 26 No. 26-15 PISO 4				Oficina:
Departamento:	VALLE			Municipio:	TULUA
Teléfono:	3989980 ext.25172	Correo electrónico:	luis.reyesbedoya@fiscalia.gov.co		
Unidad	HOMICIDIO, LESIONES CULPOSAS Y CASOS QUERELLABLES			No. de Fiscalía 55 LOCAL	

Firma,





ALEXANDRA BARAHONA PELÁEZ

ABOGADA

Señores

JUZGADO PROMISCO MUNICIPAL CON FUNCION DE CONTROL DE GARANTIAS
Bugalagrande, Valle.

RADICADO : 768346000188201502308

FISCALIA : 55 LOCAL TULUA VALLE

DELITO : LESIONES PERSONALES CULPOSAS

INDICIADO : PABLO ANDRES ROMERO SANCHEZ

VICTIMA : RUBEN ELISEO GARRIDO MOSQUERA

ALEXANDRA BARAHONA PELAEZ, mayor y vecina de Armenia Q., identificada con la cedula de ciudadanía numero 41.919.745 expedida en Armenia Q., abogada en ejercicio, portadora de la T.P. Nro. 106.194 del C.S.J., apoderada del señor **NELSON RENE CARDENAS RODRIGUEZ**, quien es **PROPIETARIO** del vehículo de placa **TLP 327**, según poder, muy respetuosamente me permito solicitarle la **ENTREGA DEFINITIVA** del automotor el cual tiene las siguientes características:

CLASE DE VEH. : CAMION

MARCA : HINO

PLACA : TLP 327

CHASIS : 9F3FG8JMSFXX13349

COLOR : BLANCO AZUL

TIPO : ESTACAS

LINEA : FG8JMSE

MODELO : 2015

MOTOR : J08EUD22827

SERVICIO : PUBLICO

El cual fue entregado provisionalmente por el **JUZGADO PROMISCO MUNICIPAL DE BUGALAGRANDE VALLE**, por encontrarse involucrado en accidente de tránsito **LESIONES PERSONALES CULPOSAS**, el día 14 de octubre de 2015

NOTIFICACIONES A LA VÍCTIMA:

RUBEN ELISEO GARRIDO MOSQUERA Dirección: Domicilio: B/ jardín Mz 1 Casa 3 de Tebaida, Q., Cel. 3136559842 Correo: asmary8@hotmail.com

Dr. WILSON ANGARITA: apoderado de victimas Cel. 3117452049 correo electrónico angaritag_102@hotmail.com

ALEXANDRA BARAHONA PELAEZ

Abogada

alexandrab2828@yahoo.es

Calle 57 # 24 – 11 la arcadía Armenia – Quindío Cel. 312 743 36 88
alexandrab2828@yahoo.es



ALEXANDRA BARAHONA PELÁEZ

ABOGADA

CEL 312 743 36 88

alexandrab2828@yahoo.es

Armenia - Quindío

Señores

JUZGADO PROMISCO MU NICIPAL CON FUNCION DE CONTROL DE GARANTIAS
Bugalagrande, Valle.

RADICADO : 768346000188201502308

FISCALIA : 55 LOCAL TULUA VALLE

INDICIADO : PABLO ANDRES ROMERO SANCHEZ

VICTIMA : RUBEN ELISEO GARRIDO MOSQUERA

DELITO : LESIONES PERSONALES CULPOSAS

NELSON RENE CARDENAS RODRIGUEZ, mayor de edad, domiciliado en Sogamoso Boyacá, identificado como aparece en mi correspondiente firma, en calidad de **PROPIETARIO**, del vehículo de placa **TLP 327**, respetuosamente me permito manifestar que otorgo **PODER ESPECIAL AMPLIO y SUFICIENTE** a la abogada **ALEXANDRA BARAHONA PELAEZ**, mayor y vecina de Armenia Q., identificada con la cedula de ciudadanía número 41.919.745 expedida en Armenia Q., portadora de la T.P. Nro. 106.194 del C.S.J., para que en mi nombre y representación solicite la entrega **DEFINITIVA** del automotor con las siguientes características:

CLASE DE VEH. : CAMION

MARCA : HINO

PLACA : TLP 327

CHASIS : 9F3FG8JMSFXX13349

COLOR : BLANCO AZUL

TIPO : ESTACAS

LINEA : FG8JMSE

MODELO : 2015

MOTOR : J08EUD22827

SERVICIO : PUBLICO

El cual fue entregado provisionalmente por el **JUZGADO PROMISCO MU NICIPAL DE BUGALAGRANDE VALLE**, por encontrarse involucrado en accidente de tránsito **LESIONES PERSONALES CULPOSAS**, el día 14 de octubre de 2015

Mi apoderada queda ampliamente facultada para realizar la correspondiente solicitud de entrega **DEFINITIVA DEL VEHÍCULO, RECIBIR**, sustituir, reasumir, desistir, aportar los documentos requeridos y las demás facultades para el cumplimiento del presente mandato.

Atentamente,

NOTA SEGUNDA
SOGAMOSO
ATENTACIONADA

NELSON RENE CARDENAS RODRIGUEZ
C.C. Nro. 7.126.231 de Aquitania

ALEXANDRA BARAHONA PELAEZ
Apoderada

DILIGENCIA DE PRESENTACION PERSONAL Y DE RECONOCIMIENTO
LA SUSCRITA NOTARIA SEGUNDA DE SOGAMOSO (E) HACE CONSTAR QUE EL ESCRITO QUE ANTECEDE FUE PRESENTADO PERSONALMENTE POR: Wilson Rene Rodriguez Rodriguez
C.C. 7.126.231 DE Arantama, T.P. 25
DIRIGIDA A: Alcaldia Municipal Centro Comunal
QUIEN DECLARO QUE SU CONTENIDO ES CIERTO Y QUE ES SUYA LA FIRMA PUESTA EN EL
DECLARANTE: [Firma]
SOGAMOSO: 26 NOV 2020
Nidia Edelmiria Aguirre Pinzon
NOTARIA SEGUNDA DE SOGAMOSO (E)

Notario Encargado Por Resolución
9655
No. 13 de NOV 2020
de la
Superintendencia de Notariado y Registro



WILSON ANGARITA GOMEZ * Abogado UGCA

Señores
FISCALIA 31 LOCAL
Cr 26 No. 26-15 piso 2
TULUA, V
cc Juzgado promiscuo Buga la grande

RADICADO	768346000188201502308
VICTIMA	RUBEN ELISEO GARRIDO MOSQUERA CC 98502659
INDICIADO	PABLO ANDRES ROMERO SANCHEZ CC 74189834
ASUNTO	Solicitud

WILSON ANGARITA GOMEZ, mayor de edad, identificado como aparece al pie de mi respectiva firma, de conformidad con la querella instaurada el pasado julio/2016, con el dictamen de medicina legal definitivo que reposa en su expediente y con las audiencias adelantadas sin resultado alguno, me permito solicitar con todo respeto se decrete la imputación de cargos al indiciado y en consecuencia se adelanten las gestiones tendientes a su acusación.

Aunado a las causales ya mencionadas, existe uno de especial relevancia que no se puede omitir y es lo concerniente a la causa probable codificada a mi mandante, pues esta fue señalada con el código 134 y de conformidad con la resolución 0011268 del 6 de diciembre de 2012, dicha codificación corresponde a REVERSO IMPRUDENTE, situación imposible en tratándose de una motocicleta. Esta anomalía ya fue debidamente detectada en el programa metodológico adelantado por este despacho.

De antemano agradezco la atención y pronta colaboración a la presente, quedando atento a través de las direcciones y teléfonos adjuntos (ARMENIA, Q.)

Atentamente,


WILSON ANGARITA GOMEZ
C.C. 7549044 Armenia, Q.
T.P. 228936 del CSJ

CRA 13 CLL 26 EDIF CASA BLANCA TELF. 3117452049 ARMENIA
E-MAIL: juridicasme@hotmail.com

Contenido: 19-03-2021.

La Jueza Geo de B/gnada, Valle.
a solicitud de la Fiscalía de
claro la preclusión y Transcripción
dentro de este asunto mediante auto
Interlocutorio 048. y después la
entrega definitiva de la evidencia
involucrada en el accidente.

La Defensa aceptó y fue concedi-
do el Recurso en el efecto presen-
sido.

Inicio: 09:14.

Termino: 12:30



Juzgado Segundo Civil Del Circuito
Correo electrónico
cserjudcfarm@cendoj.ramajudicial.gov.co

Armenia Quindío, 19 de noviembre de 2021

Oficio 2020-00176-409

Señores
Fiscalía 55 Local
Tuluá, Valle
luís.reyesbedoya@fiscalia.gov.co
jur.notificacionesjudiciales@fiscalia.gov.co

Al contestar citar el número 2020-00176-00

Proceso:	Verbal – Responsabilidad Civil Extracontractual
Demandante:	RUBEN ELISEO GARRIDO MOSQUERA
Demandado:	PABLO ROMERO SANCHEZ Y NELSON CARDENA RODRIGUEZ
Radicado:	630013103002-2020-00176-00-00

Me permito informarles que el Juzgado Segundo Civil del Circuito de Armenia, dentro del proceso del asunto, en acta de audiencia celebrada el 04 de noviembre de 2021, ordena en su numeral 6) lo siguiente:

"...6) decreto de pruebas: PRUEBAS DE OFICIO: OFICIAR
a la Fiscalía 55 Local de Tuluá Valle a efectos de remitir el expediente No. 76834600018820152308, decisión notificada en estrados en firme y sin recursos..."

Solicitándole (s) respetuosamente obrar de conformidad, para lo cual deben compartir el link del proceso, únicamente al correo cserjudcfarm@cendoj.ramajudicial.gov.co.

Atentamente,

Magda Milena Cárdenas Zuleta
Secretaria

Firmado Por:

**Magda Milena Cardenas Zuleta
Secretario Circuito
Juzgado De Circuito
Civil 002
Armenia - Quindío**

Este documento fue generado con firma electrónica y cuenta con plena validez jurídica, conforme a lo dispuesto en la Ley 527/99 y el decreto reglamentario 2364/12

Código de verificación:

**8ed8d303652fb6fa2ef7ea3ed1ee1458535c91c353ad540249fa
c6e37afc4712**

Documento generado en 19/11/2021 02:36:26 PM

**Valide este documento electrónico en la siguiente URL:
<https://procesojudicial.ramajudicial.gov.co/FirmaElectronica>**