

Bogotá D.C., 10 de agosto de 2022  
DJ - 0404 - 2022

Doctora

**GLORIA STELLA MUÑOZ RODRÍGUEZ**

Secretaria

**JUZGADO DIECINUEVECIVIL DEL CIRCUITO DE BOGOTÁ D.C.**

Carrera 9 No. 11-45 piso 2

Ciudad.

Vía correo electrónico: [ccto19bt@cendoj.ramajudicial.gov.co](mailto:ccto19bt@cendoj.ramajudicial.gov.co)

<b>PROCESO No.</b>	<b>11001310301920190049700</b>
<b>DELITO:</b>	<b>Demanda Verbal de Responsabilidad Civil Extracontractual de Mayor Cuantía.</b>
<b>PACIENTE:</b>	<b>Luz Mery Medrano Cáceres</b>

Respetada señora Muñoz:

Con el propósito de atender las solicitudes presentadas, remitimos copia integral de la historia clínica de la señora Luz Mery Medrano Cáceres identificada con cédula de ciudadanía No. 39.714.901.

Al respecto, se resalta que la información suministrada cumple con los lineamientos establecidos en el artículo 34 de la Ley No. 23 de 1981 y la Resolución No. 1995 de 1999 que consagra las generalidades, organización y manejo de archivo de las historias clínicas.

Enunciado lo anterior, reiteramos nuestro compromiso de atender los requerimientos formulados por las autoridades administrativas y judiciales.

Con un cordial y atento saludo,



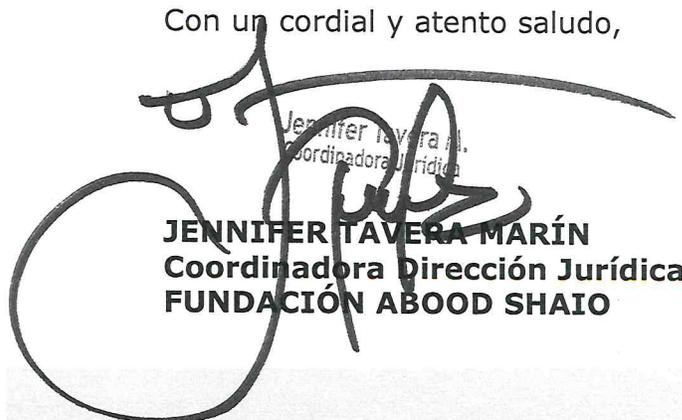

Jennifer Tavera M.  
Coordinadora Jurídica

**JENNIFER TAVERA MARÍN**  
Coordinadora Dirección Jurídica  
FUNDACIÓN ABOOD SHAIO

REGISTRO DE ATENCIÓN TRIAGE

0000001



IMPRESIÓN: ARLAUTIB - 2022-08-10 15:52:52 - LIBROHCWEB

D727914-E1

Pag. 1 de 1

Paciente : LUZ MERY MEDRANO CACERES Documento : CC 39714901  
 Género : Femenino Edad: 49A, 8M, 22D Historia : 631811  
 Entidad : EPS FAMISANAR SAS Ingreso : 2250057  
 Ocupación : PERSONAS QUE NO HAN DECLARADO OCUPACION Est Civil : SOLTERO(A)  
 Fecha Nacimiento: 1964-08-16  
 Llegada : 2014-05-08 22:09:00 Realizado : 2014-05-08 22:25:12  
 Clasificación : Triage 2 Valoración No: 0, Consecutivo 727914

**Causa externa**

ENFERMEDAD GENERAL

**Enfermedad Actual / Motivo de Consulta**

PACIENTE QUIEN DESDE EL DIA DE AYER PRESENTA DOLOR TORACICO DEL LADO DERECHO, TIPO OPRESIVO, QUE SE IRRADIA A LA ESPALDA Y EL BRAZO, ADICIONALMENTE LA PACIENTE HACE 2 MESES SE SOMETE A CIRUGIA ESTETICA. SAT 96%.

**Examen físico**

**Hallazgos**

NIVEL DE CONCIENCIA	Alerta				
ESCALA GLASGOW	15/15				
PRESIÓN ARTERIAL		FRECUENCIA /Min	OTROS		
- Sistólica	139	- Cardíaca	60	- Temperatura	37,00°C
- Diastólica	66	- Respiratoria	20	- Escala dolor	8

**Clasificación**

Triage 2

**Entidad**

EPS FAMISANAR SAS

**Tipo afiliado**

COTIZANTE

Vanegas Hernandez Astrid Giselle

RME: 0001032419148

ENFERMERA(O) JEFE

0000002

**HOJA EN BLANCO**



Paciente : LUZ MERY MEDRANO CACERES  
 Género : Femenino Edad: 49A, 8M, 23D  
 Entidad : EPS FAMISANAR SAS  
 Ocupación : PERSONAS QUE NO HAN DECLARADO OCUPACION  
 Realizado : 2014-05-09 00:21:22 Via: URGENCIAS

Documento : CC 39714901  
 Historia : 631811  
 Ingreso : 2250057  
 Est Civil : SOLTERO (A)

**MOTIVO DE CONSULTA**

Tipo de Causa: ENFERMEDAD GENERAL

**Motivo de Consulta**

"Tengo mucho dolor"

TRIAGE: PACIENTE QUIEN DESDE EL DIA DE AYER PRESENTA DOLOR TORACICO DEL LADO DERECHO, TIPO OPRESIVO, QUE SE IRRADIA A LA ESPALDA Y EL BRAZO, ADICIONALMENTE LA PACIENTE HACE 2 MESES SE SOMETE A CIRUGIA ESTETICA. SAT 96%.

**Enfermedad Actual**

Pacien te con cuadro clínico de 1 díad e evolución que inicia con dolor en region dorsal, dolor de inicio súbito, estando en sedestación, tipo picada que aumenta con la inspiración profunda y se irradia a region toracica, intensidad moderada a severa. Manejo en casa con diclofenac oral y metocarmabol sin mejoría del cuadro. Toma Rx de torax ambulatoriamente dentro de limites normales. Por persistencia del dolor decide consultar.

**RxS:**

- Paciente en POP tardío de lipectomia + mamoplastia de aumento; complicación por infección del sitio operatorio, actualmente en cierre por segunda intención
- Refiere hace 1 semana caída desde su propia altura recibiendo trauma en hemitorax derecho.
- No fiebre
- No disnea.

**ANTECEDENTES****Alérgicos**

Dipirona

**Clínico Patológicos**

Gastritis

**Quirúrgicos**

Mamoplastia de aumento + Lipectomia

**EXAMEN FISICO****Signos Vitales**

Tensión Arterial : 139 - 66  
 Frecuencia Cardíaca : 60 / min  
 Frecuencia Respiratoria: 20 / min  
 Temperatura : 37.0 °C  
 Peso : 50.00 Kg  
 Saturación : 94 %

**Cabeza - Cuello**

Paciente en buenas condiciones generales, afebril, hidratada  
 Mucosa oral húmeda, conjuntivas normocromcias, escleras anictéricas  
 Cuello móvil, sin soplos

**Orgános de los Sentidos**

normal

**Toráx Cardio Pulmonar**

Torax simétrico, no signos de dificultad respiratoria. No enfisema sub cutáneo. No palpo niveles óseos.  
 Ruidos cardíacos rítmicos, sin soplos  
 Ruidos respiratorios sin sobrealagados.

**Abdomen**

Blando, depresible, no doloroso

**Extremidades**

Sin edemas

**Neurológico**

# HISTORIA CLINICA

FUNDACION  
CLINICA  
SHAIO

0000004

IMPRESION: ARLAUTIB - 2022-08-10 15:53:16 - LIBROHCWEB

D1 Pag. 2 de 2

Paciente : LUZ MERY MEDRANO CACERES  
Género : Femenino Edad: 49A, 8M, 23D  
Entidad : EPS FAMISANAR SAS  
Ocupación : PERSONAS QUE NO HAN DECLARADO OCUPACION  
Realizado : 2014-05-09 00:21:22 Vía: URGENCIAS

Documento : CC 39714901  
Historia : 631811  
Ingreso : 2250057  
Est Civil : SOLTERO (A)

Nivel de Conciencia :Alerta Glasgow :15

## DIAGNOSTICOS

R074 DOLOR EN EL PECHO, NO ESPECIFICADO  
Tipo diagnóstico : Principal  
Clase Diagnóstico : Impresión Diagnóstica

## PLAN DE MANEJO

¿Tuvo Electrocardiograma? SI

Bradycardia sinusal. Sin signos de isquemia.

**Descripción Plan de manejo:** Paciente de 49 años sin antecedentes de importancia; ingresa por dolor toracico en hemitorax derecho de características pleuríticos. En el momento, paciente hemodinamicamente estable sin embargo, dadas las características del dolor y paciente en POP tardio de cirugía estetica se decide complementar estudio con dimero D. (Trae Rx de torax dentro de límites normales)., Explico a paciente, dice entender y estar de acuerdo

## CONDUCTA A SEGUIR

Conducta a Seguir : Observación

Se da información y educación al paciente y su familia sobre: Diagnóstico, Tratamiento, Pronóstico y se aclaran dudas ? SI

Sonia A. Barrera G.

Dr. Barrera Gonzalez Sonia Alexandra  
RME: 0000052992278  
MEDICINA GENERAL

# SOLICITUD DE ORDENES MEDICAS

0000005



IMPRESIÓN: ARLAUTIB - 2022-08-10 15:54:00 - LIBROHCWEB

DEV0023-E1

Pag. 2 de 3

Paciente : LUZ MERY MEDRANO CACERES  
Género : Femenino Edad: 49A, 8M, 23D  
Entidad : EPS FAMISANAR SAS  
Ocupación : PERSONAS QUE NO HAN DECLARADO OCUPACION

Documento : CC 39714901  
Historia : 631811  
Ingreso : 2250057  
Est Civil : SOLTERO(A)

1 - 2014/05/09 12:11:33 AM Hab: --

Vía: URGENCIAS

## SOLICITUD DE ORDENES MÉDICAS

### PROCEDIMIENTOS SOLICITADOS

- 1) DIMERO D AUTOMATIZADO. Fecha: 2014-05-09 Hora: 00:11:35
- 
- 2) CREATININA EN SUERO, ORINA U OTROS. Fecha: 2014-05-09 Hora: 00:11:47
- 

### OXÍGENO

No requiere Oxígeno

### MEDICAMENTOS

- 1) TRAMADOL 50MG/ML SLN INY 50,00 Miligramo(s) Dosis Unica Intramuscular.

### ÓRDENES A ENFERMERÍA

1. Observación urgencias
2. Tramadol 50 mg IM ahora
3. ss/ Paraclínicos
4. CSV-Ac

No requiere Oxígeno

*Sonia A. Barrera G.*

Dr. SONIA ALEXANDRA BARRERA GONZALEZ

RME: 0000052992278

MEDICINA GENERAL

0000006

SOLICITUD DE ORDENES MÉDICAS



IMPRESIÓN: ARLAUTIB - 2022-08-10 15:54:00 - LIBROHCWEB

DEV0023-E3 Pag. 3 de 3

Paciente : LUZ MERY MEDRANO CACERES  
Género : Femenino Edad: 49A, 8M, 23D  
Entidad : EPS FAMISANAR SAS  
Ocupación : PERSONAS QUE NO HAN DECLARADO OCUPACION

Documento : CC 39714901  
Historia : 631811  
Ingreso : 2250057  
Est Civil : SOLTERO (A)

3 - 2014/05/09 03:38:12 AM Hab: -

Via: URGENCIAS

SOLICITUD DE ORDENES MÉDICAS

PROCEDIMIENTOS SOLICITADOS

1) TOMOGRAFÍA COMPUTADA EN RECONSTRUCCIÓN TRIDIMENS. Fecha: 2014-05-09 Hora: 03:38:12  
PROTOCOLO PARA TEP

OXÍGENO

No requiere Oxígeno

ÓRDENES A ENFERMERÍA

Observación  
nada via oral  
Precauciones estandar  
Control de signos vitales y avisar cambios  
Vigilar dolor y avisar cambios  
Se solicita angiotac  
Revalorar con resultados  
No requiere Oxígeno

Zahira E

Dr. ZAHIRA IVONNE ESPINOSA RICO  
RME: 0000053107476  
MEDICINA GENERAL



000000800

HOJA EN BLANCO

RECETA MEDICA

0000009



IMPRESIÓN: ARLAUTIB - 2022-08-10 16:01:24 - LIBROHCWEB

Pag. 1 DE 1

Ordenes Ambulatorias

Paciente. . . . : LUZ MERY MEDRANO CACERES Nro. Doc. . . . : C 39714901  
 Sexo. . . . . : Femenino Via Ingreso . . : URGENCIAS  
 Entidad. . . . : EPS FAMISANAR SAS Fecha Realiza : 2014/05/09

Solicitud de Medicamento No Pos:

Nombre Genérico		Dosificación			Forma farmacéutica y concentración		
ACETAMINOFEN + CODEINA (500MG+30MG) TAB		500	Miligramo(s)	8	Hora(s)	TABLETA	530 MG
Dosis Diaria		Tiempo de Tratamiento		Cantidad	Grupo Terapéutico		
1500	Miligramo(s)	5	DIAS	15	ANALGESICO		

DECLARO QUE LA INFORMACIÓN AQUI SUMINISTRADA ESTA SOPORTADA EN LA HISTORIA CLINICA EN CONSTANCIA FIRMO:

Sonia A. Barrera G.

DR. Sonia Alexandra Barrera Gonzalez - R.M. 0000052992278

Fundación Abood Shaio | Diagonal 115A No 70C-75 | PBX: (57 1) 593 82 10 | Email: info@shaio.org  
 Código MinSalud 1100106447 | Bogotá - Colombia | FAX: (57 1) 271 49 30 | www.shaio.org

RESUMEN HISTORIA CLINICA



IMPRESIÓN: ARLAUTIB - 2022-08-10 16:01:24 - LIBROHCWEB

Pag. 1 DE 1

Ordenes Ambulatorias

Paciente. . . . : LUZ MERY MEDRANO CACERES Nro. Doc. . . . : C 39714901  
 Sexo. . . . . : Femenino Via Ingreso . . : URGENCIAS  
 Entidad. . . . : EPS FAMISANAR SAS Fecha Realiza : 2014/05/09

Diagnóstico del paciente: R074 DOLOR EN EL PECHO, NO ESPECIFICADO

Resumen de Historia Clínica que Justifique el uso del Servicio Médico NO POS

DECLARO QUE LA INFORMACIÓN AQUI SUMINISTRADA ESTA SOPORTADA EN LA HISTORIA CLINICA EN CONSTANCIA FIRMO:

Sonia A. Barrera G.

DR. Sonia Alexandra Barrera Gonzalez - R.M. 0000052992278

0000010

HOJA EN BLANCO



# Clínica Shaio

Departamento de Patología y Laboratorio

Sucursal: Laboratorio Clínico

Sucursal/Orden: 00 / 0001178767	<b>URGENTE</b>	Nº Shaio: 2250057	Fecha: 09/05/2014
Paciente: 235939 - MEDRANO CACERES LUZ MERY		Doc.: CC: 39714901	Sexo.: Femenino
Tipo Paciente: URGENCIAS	Edad: 57 Años	Tel: 8476331	Ubicac: 669
Médico: SONIA ALEXANDRA BARRERA GONZAL		Fecha Tracking: 09/05/2014 00:50:50	
Convenio:		Salida: 10/08/2022 15:58:56	

ESTUDIO	RESULTADO	UNIDADES	VALORES DE REFERENCIA
---------	-----------	----------	-----------------------

<b>DIMERO D:</b>	1401.73 ng/ml (FEU)	ng/mL	
------------------	---------------------	-------	--

TECNICA: INMUNOTURBIDIMETRIA

Menor de 550.

Fecha y Hora Validación: 09/05/2014 02:05

*[Firma]*  
 Dra Diana Amaya Ballesteros Bact  
 U.C.M.C Reg 52394363  
 Validación: COAGULACION

<b>CREATININA:</b>	0.60	mg/dL	0.52 - 1.04
--------------------	------	-------	-------------

TECNICA: COLORIMETRICO. QUIMICA SECA

Fecha y Hora Validación: 09/05/2014 01:08

*[Firma]*  
 Dra Diana Amaya Ballesteros Bact  
 U.C.M.C Reg 52394363  
 Validación: CREATININA

Dr: Por favor interpretar y reflejar este resultado en la Historia Clínica del paciente, muchas gracias.

Clínica Shaio

Diag. 115 A N°70C-75 Tel. 2714331 Fax 6178302 Bogotá - Colombia



**HOJA EN BLANCO**



IMPRESIÓN: ARLAUTIB - 2022-08-10 15:59:23 - LIBROHCWEB

C4-E4 Pag. 1 de 1

Paciente : LUZ MERY MEDRANO CACERES  
 Género : Femenino Edad: 49A, 8M, 23D  
 Entidad : EPS FAMISANAR SAS  
 Ocupación : PERSONAS QUE NO HAN DECLARADO OCUPACION  
 Realizado : 2014-05-09 05:44:05 AM  
 Estudio : 879301 - TOMOGRAFÍA COMPUTADA DE TÓRAX  
 Solicita : Dr. Zahira Ivonne Espinosa Rico

Documento : CC 39714901  
 Historia : 631811  
 Ingreso : 2250057  
 Est Civil : SOLTERO(A)

**INTERPRETE SU RESULTADO O CONDUCTA A SEGUIR EN LA HOJA DE EVOLUCION**

Estudio realizado en equipo multicorte de 320 canales, con cortes axiales de 1.2 mm cada 2 mm posterior a la administración de (50cc) de medio de contraste yodado no iónico endovenoso; desde las regiones apicales de ambos hemitórax hasta las cúpulas diafragmáticas. Se realizaron reconstrucciones en los planos coronal y sagital, obteniendo imágenes en algoritmos para tejido blando y parénquima pulmonar. Se obtuvo adecuado realce de los troncos arteriales principales, lobares, segmentarios y subsegmentarios. En especial no se identificaron imágenes compatibles con defectos de llenamiento en su interior. La silueta cardíaca es prominente en su contorno izquierdo. No se observan derrames pericárdicos y la aorta no demuestra cambios significativos para mencionar en lo visualizado.

El mediastino es normal y no hay evidencia de masas ni adenomegalias. La tráquea, la carina, los bronquios principales y lobares son de calibre normal y no hay signos de lesiones endobronquiales. En el parénquima pulmonar no se encontraron masas ni áreas de consolidación. Finas bandas atelectásicas en planas subsegmentarias anteriores basales derechas.

No hay infiltrados pulmonares. No hay líquido ni colecciones pleurales.

Cambios postquirúrgicos por mastoplastia de aumento.

**CONCLUSION**

Estudio Negativo para trombo embolismo pulmonar.

Bandas de atelectasias planas subsegmentarias basales derechas.

*Jose Hernandez*

Dr. Hernandez Herrera Jose Hernando

RME: 0000005793739

RADIOLOGIA E IMAGENES DIAGNOSTICAS

0000014

**HOJA EN BLANCO**

# RADIOLOGIA E IMAGENES DIAGNOSTICAS



IMPRESIÓN: ARLAUTIB - 2022-08-10 15:59:29 - LIBROHCWEB

C5-E4

Pag. 1 de 1

0000015

Paciente	: LUZ MERY MEDRANO CACERES	Documento	: CC 39714901
Género	: Femenino Edad: 49A, 8M, 23D	Historia	: 631811
Entidad	: EPS FAMISANAR SAS	Ingreso	: 2250057
Ocupación	: PERSONAS QUE NO HAN DECLARADO OCUPACION	Est Civil	: SOLTERO(A)
Realizado	: 2014-05-09 05:49:58 AM		
Estudio	: 879910 - TOMOGRAFÍA COMPUTADA EN RECONSTRUCCIÓN TRIDIMENSIONAL		
Solicita	: Dr. Zahira Ivonne Espinosa Rico		

## INTERPRETE SU RESULTADO O CONDUCTA A SEGUIR EN LA HOJA DE EVOLUCION

Estudio realizado en equipo multicorte de 320 canales, con cortes axiales de 1.2 mm cada 2 mm posterior a la administración de (50cc) de medio de contraste iodado no iónico endovenoso; desde las regiones apicales de ambos hemitórax hasta las cúpulas diafragmáticas. Se realizaron reconstrucciones en los planos coronal y sagital, obteniendo imágenes en algoritmos para tejido blando y parénquima pulmonar. Se obtuvo adecuado realce de los troncos arteriales principales, lobares, segmentarios y subsegmentarios. En especial no se identificaron imágenes compatibles con defectos de llenamiento en su interior. La silueta cardíaca es prominente en su contorno izquierdo. No se observan derrames pericárdicos y la aorta no demuestra cambios significativos para mencionar en lo visualizado.

El mediastino es normal y no hay evidencia de masas ni adenomegalias. La traquea, la carina, los bronquios fuentes y lobares son de calibre normal y no hay signos de lesiones endobronquiales. En el parénquima pulmonar no se encontraron masas ni áreas de consolidación. Finas bandas atelectásicas en planas subsegmentarias anteriores basales derechas.

No hay infiltrados pulmonares. No hay líquido ni colecciones pleurales.

Cambios postquirúrgicos por mastoplastia de aumento.

## CONCLUSION

Estudio Negativo para trombo embolismo pulmonar.

Bandas de atelectasias planas subsegmentarias basales derechas.

Dr. Hernandez Herrera Jose Hernando

RME: 0000005793739

RADIOLOGIA E IMAGENES DIAGNOSTICAS

0000016

HOJA EN BLANCO

# HOJA DE REGISTRO DE MEDICAMENTOS No. 1

0000017

Medicamentos Administrados desde 2014-05-08 07:00:00 AM hasta 2014-05-09 07:00:00 AM



IMPRESIÓN: ARLAUTIB - 2022-08-10 15:59:40 - LIBROHCWEB

D20140508

Pag. 1 de 1

Paciente : LUZ MERY MEDRANO CACERES  
Género : Femenino Edad: 49A, 8M, 23D  
Entidad : EPS FAMISANAR SAS  
Ocupación : PERSONAS QUE NO HAN DECLARADO OCUPACION  
Realizado : 2014-05-09 01:00:00 AM

Documento : CC 39714901  
Historia : 631811  
Ingreso : 2250057  
Est Civil : SOLTERO (A)

FECHA - HORA

ADMINISTRÓ

OBSERVACIONES ADMINISTRACIÓN

017120056 - ENOXAPARINA 60MG/0,6ML SLN INY JER PRELL Dosis 50 Miligramo(s) Cada 12.00 Hora(s) Vía Subcutanea. Dr.

2014-05-09 03:15:00 AM Baron Tole Vibiana

017240946 - TRAMADOL 50MG/ML SLN INY Dosis 50 Miligramo(s) Cada 1.00 Dosis Unica Vía Intramuscular. Dr.

2014-05-09 01:00:00 AM Baron Tole Vibiana se administra a las 00+15

**HOJA EN BLANCO**



IMPRESIÓN: ARLAUTIB - 2022-08-10 15:59:58 - LIBROHCWEB

D1 Pag. 2 de 3

Paciente : LUZ MERY MEDRANO CACERES  
 Género : Femenino Edad: 49A, 8M, 23D  
 Entidad : EPS FAMISANAR SAS  
 Ocupación : PERSONAS QUE NO HAN DECLARADO OCUPACION

Documento : CC 39714901  
 Historia : 631811  
 Ingreso : 2250057  
 Est Civil : SOLTERO(A)

Realizado : 2014-05-09 01:14:42 AM

**ESTADO DEL PACIENTE**

AUXILIAR DE ENFERMERIA: Martha Patricia Gonzalez Guativonza 2014-05-09 01:14:44 AM  
 Estado Conciencia: Alerta y consiente, Sueño: Duerme bien, Peso: 50.00 Kilos, Talla: 158.00 cms. Escala de RICHMOND: 0 - Combativo.

**SIGNOS VITALES**

AUXILIAR DE ENFERMERIA: Martha Patricia Gonzalez Guativonza 2014-05-09 01:14:44 AM  
 Temperatura: 37.0°C, Frec.Cardíaca: 60 lat/min, Frec.Respiratoria: 20 Res/min, Saturación: 94%, Tensión Arterial: 139/66 mmHg.

**CATETER**

AUXILIAR DE ENFERMERIA: Martha Patricia Gonzalez Guativonza 2014-05-09 01:14:45 AM  
 CATETER: NO TIENE.

**HOJA CONTROL NEUROLOGICO**

AUXILIAR DE ENFERMERIA: Martha Patricia Gonzalez Guativonza 2014-05-09 01:14:45 AM  
 Apertura Ocular: Espontanea, Respuesta Verbal: Orientado, Respuesta Motora: Obedece Ordenes, ESCALA DE GLASGOW: 15, Nivel Conciencia: Alerta, Patrón Respiratorio: Normal, Crisis Convulsiva: No Crisis, Reflejos: Corneano -Palpebral -Oculocefáli. Pupilas Isocóricas: SI, Pupilas Anisocóricas: NO.

**OBSERVACIONES**

2014/05/09 12:51:49 AM - Gonzalez Guativonza Martha Patricia  
 00+21 ingresa paciente al servicio de urgencias conciente alerta, quien consulta por dolor toracico, es valorada por el medico quien deja en observacion y tratamiento, se cumple orden medica..  
 2014/05/09 04:32:30 AM - Gonzalez Guativonza Martha Patricia  
 2+30 paciente continua en observacion, estable..  
 2014/05/09 04:33:17 AM - Gonzalez Guativonza Martha Patricia  
 paciente en obseracion pendiente angiotac..  
 2014/05/09 06:13:50 AM - Gonzalez Guativonza Martha Patricia  
 4+50 paciente llevada por el camillero para realizar angitac.  
 6+10 paciente traída de angiotac sin complicaciones..  
 2014/05/09 06:15:03 AM - Gonzalez Guativonza Martha Patricia  
 7+00 Entrego paciente en observacion conciente alerta, con liquidos endovenosos permeables, pendiente revalorar, con reportes..  
 2014/05/09 06:32:40 AM - Gonzalez Guativonza Martha Patricia  
 NOTA ACLARATORIA PACIENTE REVALORADA 6+30 POR MEDICAO QUIEN ORDENA SALIDA CONPREVIA RECOMENDACIONES Y SIGNOS DE ALARMA..  
 2014/05/09 06:33:08 AM - Gonzalez Guativonza Martha Patricia  
 SALE PACIENTE POR SUS PROPIOS MEDIOS ESTABLE SIN FAMILIAR.

Aux. Gonzalez Guativonza Martha Patricia  
 RME: 0000052436772  
 ENFERMERIA CARDIORESPIRATORIA

0000020

NOTAS DE ENFERMERIA 1



IMPRESIÓN: ARLAUTIB - 2022-08-10 15:59:58 - LIBROHCWEB

D2 Pag. 3 de 3

Paciente : LUZ MERY MEDRANO CACERES  
Género : Femenino Edad: 49A, 8M, 23D  
Entidad : EPS FAMISANAR SAS  
Ocupación : PERSONAS QUE NO HAN DECLARADO OCUPACION

Documento : CC 39714901  
Historia : 631811  
Ingreso : 2250057  
Est Civil : SOLTERO(A)

Realizado : 2014-05-09 07:10:59 AM

Aux. Gonzalez Guativonza Martha Patricia  
RME: 0000052436772  
ENFERMERIA CARDIORESPIRATORIA

**BALANCE DE LIQUIDOS - HOJA No. 1**

Balance desde 2014-05-08 07:00:00 AM hasta 2014-05-09 07:00:00 AM

**0000021**

IMPRESIÓN: ARLAUTIB - 2022-08-10 16:00:22 - LIBROHCWEB

D20140508

Pag. 1 de 1

Paciente : LUZ MERY MEDRANO CACERES  
 Género : Femenino Edad: 49A, 8M, 23D  
 Entidad : EPS FAMISANAR SAS  
 Ocupación : PERSONAS QUE NO HAN DECLARADO OCUPACION  
 Realizado : 2014-05-09 01:14:00 AM

Documento : CC 39714901  
 Historia : 631811  
 Ingreso : 2250057  
 Est Civil : SOLTERO(A)

FECHA - HORA	TIPO	VÍA	DESCRIPCION	ENTRADA	SALIDA
2014-05-09 01:00	ELIMINADO	ORINA	Orina		0,00
2014-05-09 04:00	ADMINISTRADO	VIA PARENTERAL	S.S.N. x 1000cc.	0,00	

**Total de líquidos TURNO**

Administrados: 0,00

L. Eliminados: 0,00

Total Balance: 0,00

**Total de líquidos 24 Horas**

Administrados: 0,00

L. Eliminados: 0,00

Total Balance: 0,00

0000022

**HOJA EN BLANCO**

# CONTROL NEUROLOGICO

0000023



IMPRESIÓN: ARLAUTIB - 2022-08-10 16:00:31 - LIBROHCWEB

D20140508

Pag. 1 de 1

Paciente : LUZ MERY MEDRANO CACERES  
 Género : Femenino Edad: 49A, 8M, 23D  
 Entidad : EPS FAMISANAR SAS  
 Ocupación : PERSONAS QUE NO HAN DECLARADO OCUPACION

Documento : CC 39714901  
 Historia : 631811  
 Ingreso : 2250057  
 Est Civil : SOLTERO(A)

FECHA DE VALORACION		2014-05-08														2014-05-09									
CRITERIOS DE VALORACION / HORA		7	8	9	10	11	12	13	14	15	16	17	18	19	20	21	22	23	24	1	2	3	4	5	6
<b>APERTURA OCULAR</b>	No Valorable	0																							
	Sin Respuesta	1																							
	Al dolor	2																							
	Al Llamado	3																							
	Espontanea	4																					X		
<b>RESPUESTA VERBAL</b>	No Valorable	0																							
	Ninguna	1																							
	Sonidos Incomprensibles	2																							
	Palabras Inapropiadas	3																							
	Palabras Confusas	4																							
	Orientado	5																					X		
<b>RESPUESTA MOTORA</b>	No Valorable	0																							
	Ninguna Respuesta	1																							
	Extensión	2																							
	Flexión Anormal	3																							
	Retirada Normal	4																							
	Localiza Dolor	5																							
	Obedece Ordenes	6																					X		
<b>TOTAL ESCALA GLASGOW</b>																							15		
<b>NIVEL DE CONCIENCIA</b>	No Valorable																								
	Alerta																						X		
	Consciente																								
	Confuso																								
	Somnoliento																								
	Estuporoso																								
	Coma																								
<b>REFLEJOS</b>	Sedado																								
	Corneano (+) (-)																						X		
	Palpebral																						X		
<b>PUPILAS</b>	Oculocefálico																						X		
	Isocóricas																						X		
	Anisocóricas																								
	Miótica Derecha																								
	Miótica Izquierda																								
	Midiátrica Derecha																								
	Midiátrica Izquierda																								
<b>PATRON RESPIRATORIO</b>	No Valorable																								
	Normal																						X		
	Periódica																								
	Hiperventilación Central																								
	Hiperventilación Irregular																								
<b>CRISIS CONVULSIVA</b>	Apnea																								
	No Valorable																								
	No Crisis																						X		
	Focales																								
	Intermitentes/Generalizadas																								
Continuas Generalizadas																									
Flacidez																									

TURNO	NOMBRE AUXILIAR	NOMBRE ENFERMERA JEFE
T.M.		
T.T.		
T.N.	Gonzalez Guativonza Martha Patricia	

0000024

**HOJA EN BLANCO**

ESCALA DE VALORACION DE RIESGO DE CAIDAS (J.H. DOWNTON)

0000025

FUNDACION  
CLINICA  
SHAIO

IMPRESIÓN: ARLAUTIB - 2022-08-10 16:00:43 - LIBROHCWEB

D20140509

Pág. 1 de 1

Paciente : LUZ MERY MEDRANO CACERES  
 Género : Femenino Edad: 49A, 8M, 23D  
 Entidad : EPS FAMISANAR SAS  
 Ocupación : PERSONAS QUE NO HAN DECLARADO OCUPACION  
 Realizado : 2014-05-09 01:15:23 AM

Documento : CC 39714901  
 Historia : 631811  
 Ingreso : 2250057  
 Est Civil : SOLTERO (A)

FECHA - HORA	CRITERIO	VALOR	PUNTAJE
2014-05-09 01:15:23 AM	CAIDAS PREVIAS	No	0
	MEDICAMENTOS	NINGUNO	0
	DEFICIENCIAS SENSORIALES	NINGUNA	0
	ESTADO MENTAL Y NIVEL DE CONCIENCIA	ALERTA - ORIENTADO	0
	MARCHA Y DEAMBULACION	NORMAL	0

PUNTAJE : 0

RIESGO : BAJO

Requiere Compañía Permanente ? No

Enfermero/a que realiza: Gonzalez Guativonza Martha Patricia

0000026  
00000

**HOJA EN BLANCO**

FORMULA MEDICA

0000027



IMPRESIÓN: ARLAUTIB - 2022-08-10 16:01:24 - LIBROHCWEB

D1 Pag. 1 de 4

Paciente : LUZ MERY MEDRANO CACERES  
Género : Femenino Edad: 49A, 8M, 23D  
Entidad : EPS FAMISANAR SAS  
Ocupación : PERSONAS QUE NO HAN DECLARADO OCUPACION  
Realizado : 2014-05-09 06:26:16 AM

Documento : CC 39714901  
Historia : 631811  
Ingreso : 2250057  
Est Civil : SOLTERO (A)

1. ACETAMINOFEN + CODEINA (500MG+30MG) TAB [ CANTIDAD : 15 TABLETA(S) ]

500 Miligramo(s), CADA 8 Hora(s), DURANTE 5 DIAS  
TOMAR 1 TABLETA CADA 8 HORAS

2. NAPROXENO 250MG CAP [ CANTIDAD : 15 CÁPSULA(S) ]

250 Miligramo(s), CADA 8 Hora(s), DURANTE 5 DIAS  
TOMAR 1 TABLETA CADA 8 HORAS

¿Realizó formulación de egreso teniendo en cuenta los medicamentos registrados en la conciliación de medicamentos al ingreso del paciente? Si

¿El médico le brindó al paciente información sobre el uso correcto de los medicamentos que deberá tomar en casa? ¿Fue clara y entendida? Si

Cordialmente,

Sonia A. Barrera G.

Dr. Barrera Gonzalez Sonia Alexandra  
RME: 0000052992278

0000028

**HOJA EN BLANCO**

**RV: Envío Oficio requiriendo información**

Juzgado 19 Civil Circuito - Bogota - Bogota D.C. &lt;ccto19bt@cendoj.ramajudicial.gov.co&gt;

Jue 11/08/2022 14:16

Para: Arley Eduardo Espinosa &lt;aespino@cendoj.ramajudicial.gov.co&gt;

  1 archivos adjuntos (394 KB)

DJ-0404-2022.pdf;

---

**De:** Notificaciones Dto. Jurídica <notificaciones@shaio.org>**Enviado:** jueves, 11 de agosto de 2022 1:04 p. m.**Para:** Juzgado 19 Civil Circuito - Bogota - Bogota D.C. <ccto19bt@cendoj.ramajudicial.gov.co>**Cc:** Info@shaio.org <Info@shaio.org>; Jennifer Tavera Marin <jennifer.tavera@shaio.org>; Francisco Javier Morón López <francisco.moron@shaio.org>**Asunto:** Re: Envío Oficio requiriendo información

Respetados señores de la Rama Judicial:

Muy atentamente adjuntamos respuesta a la solicitud de la referencia.

Link: <https://nube.shaio.org/nextcloud/index.php/s/eMzE55fazF737CR>

Contraseña: Shaio.2022.

Es importante mencionar que la información en nube.shaio.org estará disponible solamente durante **30 días calendario** a partir del momento en que sube la información.

Por otra parte, rogamos el favor confirmar recibido.

Con un cordial y atento saludo,

**Fundación Clínica Shaio**

Dg 115A # 70C-75 Bogotá, Colombia

PBX +571 593 8210

<https://www.shaio.org/>**AVISO PÚBLICO EN CORREO ELECTRÓNICO SOBRE CUMPLIMIENTO DE LA LEY DE HABEAS DATA:**

"Este mensaje y sus archivos adjuntos van dirigidos exclusivamente a su destinatario pudiendo contener información confidencial sometida a secreto profesional. No está permitida su reproducción o distribución sin la autorización expresa de la Fundación Abood Shaio. Si usted no es el destinatario final por favor elimine este mensaje. La Institución informa que da cumplimiento a lo establecido en la Ley de Protección de Datos Personales y su Decreto Reglamentario y que conforme a ello ofrece mecanismos para que el titular de los datos personales otorgue consentimiento para el tratamiento de sus datos, así como ejercer sus derechos de consulta y reclamo sobre sus datos, visitando nuestra página web [www.shaio.org](http://www.shaio.org) o mediante correo electrónico a [info@shaio.org](mailto:info@shaio.org)."

---

**De:** "info" <info@shaio.org>**Para:** "notificaciones" <notificaciones@shaio.org>

**Enviados:** Martes, 2 de Agosto 2022 8:59:34

**Asunto:** Fwd: Envío Oficio requiriendo información

Buenos días

Nos permitimos enviar la siguiente solicitud.

Agradecemos que al dar respuesta nos informen o copien para cerrar este caso.

Cordialmente,

### **Fundación Clínica Shaio**

Dg 115A # 70C-75 Bogotá, Colombia

PBX +571 593 8210

<https://www.shaio.org/>

#### **AVISO PÚBLICO EN CORREO ELECTRÓNICO SOBRE CUMPLIMIENTO DE LA LEY DE HABEAS DATA:**

"Este mensaje y sus archivos adjuntos van dirigidos exclusivamente a su destinatario pudiendo contener información confidencial sometida a secreto profesional. No está permitida su reproducción o distribución sin la autorización expresa de la Fundación Abood Shaio. Si usted no es el destinatario final por favor elimine este mensaje. La Institución informa que da cumplimiento a lo establecido en la Ley de Protección de Datos Personales y su Decreto Reglamentario y que conforme a ello ofrece mecanismos para que el titular de los datos personales otorgue consentimiento para el tratamiento de sus datos, así como ejercer sus derechos de consulta y reclamo sobre sus datos, visitando nuestra página web [www.shaio.org](http://www.shaio.org) o mediante correo electrónico a [info@shaio.org](mailto:info@shaio.org)."

---

**De:** "Arley Eduardo Espinosa" <[aespino@cendoj.ramajudicial.gov.co](mailto:aespino@cendoj.ramajudicial.gov.co)>

**Para:** "Clínica Cardiovascular y Clínica Neurovascula" <[Info@shaio.org](mailto:Info@shaio.org)>

**Enviados:** Lunes, 1 de Agosto 2022 16:45:31

**Asunto:** Envío Oficio requiriendo información

Comedidamente y en virtud del auto de fecha 24 de junio del año en curso, ordenó solicitarle la información requerida

en la misiva que se adjunta al presente escrito

**AVISO DE CONFIDENCIALIDAD:** Este correo electrónico contiene información de la Rama Judicial de Colombia. Si no es el destinatario de este correo y lo recibió por error comuníquelo de inmediato, respondiendo al remitente y eliminando cualquier copia que pueda tener del mismo. Si no es el destinatario, no podrá usar su contenido, de hacerlo podría tener consecuencias legales como las contenidas en la Ley 1273 del 5 de enero de 2009 y todas las que le apliquen. Si es el destinatario, le corresponde mantener reserva en general sobre la información de este mensaje, sus documentos y/o archivos adjuntos, a no ser que exista una autorización explícita. Antes de imprimir este correo, considere si es realmente necesario hacerlo, recuerde que puede guardarlo como un archivo digital.



<b>PROCESO</b>	Responsabilidad Extracontractual
<b>RADICACIÓN</b>	110013103019 2019 00497 00

La documental aportada por la clínica Shaio (archivo 45 Cdo 1), agréguese a los autos y póngase en conocimiento, para los fines pertinentes a que haya lugar.

**NOTIFÍQUESE.**

  
**ALBA LUCIA GOYENECHÉ GUEVARA**  
JUEZ

JUZGADO 19 CIVIL DEL CIRCUITO DE BOGOTÁ D.C.

HOY 18/08/2022 SE NOTIFICA LA  
PRESENTE PROVIDENCIA POR ANOTACIÓN  
EN ESTADO No. 137

**GLORIA STELLA MUÑOZ RODRÍGUEZ**  
Secretaria