



NUR <11001-60-00-013-2014-03093-00
Ubicación 31652
Condenado NYDIA VIOLETH TELLEZ ARIZA
C.C # 37948816

CONSTANCIA TRASLADO REPOSICIÓN

A partir de hoy 13 de Enero de 2021, quedan las diligencias en secretaría a disposición de quien interpuso recurso de reposición contra la providencia No. 2050 del DIECINUEVE (19) de NOVIEMBRE de DOS MIL VEINTE (2020), por el término de dos (2) días de conformidad a lo dispuesto en el Art. 189 inciso 2° del C.P.P. Vence el día 14 de Enero de 2021.

Vencido el término del traslado, SI NO se presentó sustentación del recurso.

EL SECRETARIO,


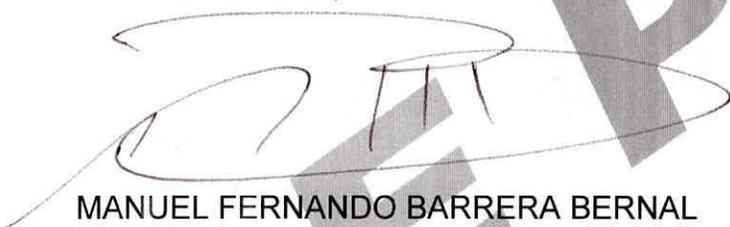

MANUEL FERNANDO BARRERA BERNAL

NUR <11001-60-00-013-2014-03093-00
Ubicación 31652
Condenado NYDIA VIOLETH TELLEZ ARIZA
C.C # 37948816

CONSTANCIA TRASLADO REPOSICIÓN

A partir de hoy 15 de Enero de 2021, quedan las diligencias en secretaría a disposición de los demás sujetos procesales por por el término de dos (2) días de conformidad a lo dispuesto en el Art. 189 inciso 2° del C.P.P. Vence el 18 de Enero de 2021.

Vencido el término del traslado, SI NO se presentó escrito.

EL SECRETARIO,


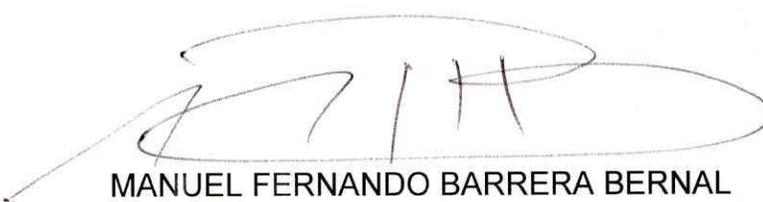

MANUEL FERNANDO BARRERA BERNAL





NUR <11001-60-00-013-2014-03093-00
Ubicación 31652
Condenado NYDIA VIOLETH TELLEZ ARIZA
C.C # 37948816

CONSTANCIA TRASLADO REPOSICIÓN

A partir de hoy 13 de Enero de 2021, quedan las diligencias en secretaria a disposición de quien interpuso recurso de reposición contra la providencia No. 2050 del DIECINUEVE (19) de NOVIEMBRE de DOS MIL VEINTE (2020), por el término de dos (2) días de conformidad a lo dispuesto en el Art. 189 inciso 2° del C.P.P. Vence el día 14 de Enero de 2021.

Vencido el término del traslado, SI NO se presentó sustentación del recurso.

EL SECRETARIO,



MANUEL FERNANDO BARRERA BERNAL

NUR <11001-60-00-013-2014-03093-00
Ubicación 31652
Condenado NYDIA VIOLETH TELLEZ ARIZA
C.C # 37948816

CONSTANCIA TRASLADO REPOSICIÓN

A partir de hoy 15 de Enero de 2021, quedan las diligencias en secretaria a disposición de los demás sujetos procesales por por el término de dos (2) días de conformidad a lo dispuesto en el Art. 189 inciso 2° del C.P.P. Vence el 18 de Enero de 2021.

Vencido el término del traslado, SI NO se presentó escrito.

EL SECRETARIO,



MANUEL FERNANDO BARRERA BERNAL





REPUBLICA DE COLOMBIA
RAMA JUDICIAL
JUZGADO QUINCE DE EJECUCION DE PENAS
Y MEDIDAS DE SEGURIDAD
CALLE 11 No. 9-24 PISO 7 TEL. 2864093
BOGOTA D.C

Bogotá D.C., Diecinueve (19) de noviembre de dos mil veinte (2020)

CUI: 11001-60-00-013-2014-03093-00
Expediente No. 31652-15
A.S. No. 2050

• **DE LOS RECURSOS DE REPOSICIÓN Y APELACIÓN EN CONTRA DEL AUTO No. 1309 DE 24 DE JULIO DE 2020**

Se encuentra la actuación al Despacho para analizar la viabilidad de conceder el recurso de reposición interpuesto por el apoderado de la condenada **NYDIA VIOLETH TELLEZ ARIZA**, en contra del auto No. 1309 del 24 de julio de 2020, mediante el cual el Despacho revocó el subrogado de la suspensión condicional de la ejecución de la pena.

Por lo anterior, y una vez revisado el escrito por medio del cual el defensor de la penada sustentó el recurso, advierte este Despacho Judicial que si bien el recurrente mostró inconformidad con la decisión aludida, lo cierto es que, en sus argumentos sólo reseñó que no debía revocarse el subrogado porque la penada padece de cáncer y es madre de 2 hijos, así mismo, que en caso de mantenerse la revocatoria de la suspensión se le conceda la prisión domiciliaria pues aduce cuenta con los requisitos para ello.

De manera que, las premisas tratadas por el profesional del derecho no atacan la providencia objeto de disenso, pues nada mencionó frente a los argumentos que tuvo en cuenta el Juzgado en la referida decisión, contrario a ello únicamente se limitó a solicitar la prisión domiciliaria de mantenerse la revocatoria del subrogado.

Conveniente traer a colación uno de los tantos pronunciamientos que sobre el particular ha emitido la H. Corte Suprema de Justicia en donde se señaló lo siguiente:

"...Al tenor del artículo 189 del estatuto procesal penal, el recurso de reposición debe ser sustentado en forma oportuna, esto es, al impugnante le corresponde expresar los motivos de divergencia frente al pronunciamiento del que deriva un agravio que lo reviste de interés jurídico; inconformidad obviamente orientada mediante argumentos jurídicos, fácticos o probatorios a demostrar los desaciertos incurridos en la decisión y, desde luego, a obtener su enmienda, pues no de otra manera el funcionario judicial competente para resolverlo podría reexaminar la providencia frente a los nuevos argumentos presentados y, de ser del caso, proceder a revocarla, modificarla, adicionarla o complementarla.

Resta añadir, por otra parte, que esta obligación se soslaya no sólo cuando el impugnante omite sustentar el recurso, sino también, como lo ha precisado la Sala, cuando la misma sólo se satisface en apariencia porque "se ensayan argumentos disímiles que nada tienen que ver con el tema decidido en el proveído que se recurre, o se trata como "aspecto nuevo" lo que en verdad no lo tiene..." (Resalto fuera del texto).

Conforme a lo anterior, tras no advertirse sustentación, el Despacho denegará la concesión del recurso de reposición y en subsidio el de apelación, conforme lo señalado por la Sala de Casación Penal de la Corte Suprema de Justicia en decisión emitida dentro del radicado 50560 el 2 de agosto de 2017, con ponencia del H. Magistrado Luis Antonio Hernández Barbosa.

Contra esta decisión procede el recurso de reposición.

PREVIO PRISIÓN DOMICILIARIA

¹ CSJ, Cas. Penal, Sent. Jul. 2/2002 Rad. 19210 MP. Edgar Lombana Trujillo.

Teniendo en cuenta que el apoderado de la condenada **NYDIA VIOLETH TELLEZ ARIZA**, en el escrito del recurso solicitó la concesión de la prisión domiciliaria a favor de su prohijada, se ordena:

- Por el Área de Asistencia social

Verificar el arraigo familiar y social de **NYDIA VIOLETH TELLEZ ARIZA** a qué se dedicaba antes de la privación de la libertad, si trabajaba, estudiaba, qué rol cumplía en la comunidad y las proyecciones con las que cuenta a futuro, se cuenta con arraigo en la Calle 9 C Bis No. 68 G – 29 Torre 9 apto 801 reserva de las américas de esta ciudad. Para efectos de lo anterior se recomienda llamar al Teléfono: 320-2286647 se indagará sobre las condiciones de sus menores hijos y la ayuda de la familia extensa. A raíz de la emergencia sanitaria decretada a partir del COVID 19 se autoriza a efectuar el uso de medios técnicos para la verificación del arraigo domiciliario, no obstante, se advierte que el informe debe ser completo en orden a permitir un estudio del caso.

NOTIFÍQUESE Y CÚMPLASE.-


CATALINA GUERRERO ROSAS
JUEZ

JMMP

Centro de Servicios Administrativos Juzgado de Ejecución de Penas y Medidas de Seguridad de Bogotá	
En la Fecha	Notifiqué por Estado No.
La anterior Providencia	07 ENE 2021
La Secretaria	



NOTIFICACION AUTO S. 2050 NI 31652-15

Rafael Del Rio Ramirez <rdelrior@cendoj.ramajudicial.gov.co>

Mié 23/12/2020 16:40

Para: Nydia Violeth Tellez Ariza <violeth@hotmail.com>; GIOVANNI HERRERA <giovherrera@hotmail.com>; lawyerenlacelegal@gmail.com <lawyerenlacelegal@gmail.com>; German Javier Alvarez Gomez <gjalvarez@procuraduria.gov.co>

📎 1 archivos adjuntos (110 KB)

AUTO 2050 NI 31652-15.pdf;

Centro de Servicios Administrativos
Juzgados de Ejecución de Penas y Medidas de Seguridad de Bogotá.

FAVOR CONFIRMAR LECTURA.

Para los fines legales correspondientes me permito remitir auto S. 2050 de 19 de noviembre de 2020, con el fin de notificar la providencia en archivo adjunto.

Para efectos de validez de la notificación solicito su amable colaboración, en el sentido de remitir oportunamente la confirmación de lectura.

Sin otro particular y para los fines legales a que haya lugar.-

**RAFAEL DEL RÍO RAMÍREZ**

Escribiente - Centro de Servicios Administrativos
Juzgados de Ejecución de Penas y Medidas de Seguridad
Bogotá - Colombia

"Si vas a imprimir Piensa en el Planeta que les vas a dejar a tus hijos"

El uso del correo electrónico es de carácter obligatorio, de conformidad con el Acuerdo PSAA06-3334/2006, que reglamenta la utilización de medios electrónicos e informáticos en el cumplimiento de las funciones de administración de justicia, en concordancia con la Constitución Política de Colombia, Decreto 2150/1995, Ley 527/1999, Ley 962/2005, Ley 1437/2011, Acuerdo 718/2000, circular CSBTC14-97 y Oficio CSBTSA15-645.



RV: NOTIFICACION AUTO S. 2050 NI 31652-15Rafael Del Rio Ramirez <rdelrior@cendoj.ramajudicial.gov.co>

Lun 04/01/2021 10:44

Para: Silvana Avellaneda Gonzalez <savellag@cendoj.ramajudicial.gov.co>

De: German Javier Alvarez Gomez**Enviados:** lunes, 4 de enero de 2021 10:43:56 (UTC-05:00) Bogota, Lima, Quito, Rio Branco**Para:** Rafael Del Rio Ramirez**Asunto:** Re: NOTIFICACION AUTO S. 2050 NI 31652-15

Buen dia

Atentamente manifiesto que me doy por notificado del auto de la referencia

Cordialmente

**GERMAN JAVIER ALVAREZ GOMEZ**

Procurador 370 Judicial I Penal

gjalvarez@procuraduria.gov.co

PBX: +57(1) 587-8750 Ext. 14626

Cra. 10 # 16 - 82 Piso 6, Bogotá D

El 23/12/2020, a las 4:40 p. m., Rafael Del Rio Ramirez
<rdelrior@cendoj.ramajudicial.gov.co> escribió:

<AUTO 2050 NI 31652-15.pdf>





REPUBLICA DE COLOMBIA
RAMA JUDICIAL
JUZGADO QUINCE DE EJECUCION DE PENAS
Y MEDIDAS DE SEGURIDAD
CALLE 11 No. 9-24 PISO 7 TEL. 2864093
BOGOTA D.C

Bogotá D.C., Diecinueve (19) de noviembre de dos mil veinte (2020)

CUI: 11001-60-00-013-2014-03093-00

Expediente No. 31652-15

A.S. No. 2050

◦ **DE LOS RECURSOS DE REPOSICIÓN Y APELACIÓN EN CONTRA DEL AUTO No. 1309 DE 24 DE JULIO DE 2020**

Se encuentra la actuación al Despacho para analizar la viabilidad de conceder el recurso de reposición interpuesto por el apoderado de la condenada **NYDIA VIOLETH TELLEZ ARIZA**, en contra del auto No. 1309 del 24 de julio de 2020, mediante el cual el Despacho revocó el subrogado de la suspensión condicional de la ejecución de la pena.

Por lo anterior, y una vez revisado el escrito por medio del cual el defensor de la penada sustentó el recurso, advierte este Despacho Judicial que si bien el recurrente mostró inconformidad con la decisión aludida, lo cierto es que, en sus argumentos sólo reseñó que no debía revocarse el subrogado porque la penada padece de cáncer y es madre de 2 hijos, así mismo, que en caso de mantenerse la revocatoria de la suspensión se le conceda la prisión domiciliaria pues aduce cuenta con los requisitos para ello.

De manera que, las premisas tratadas por el profesional del derecho no atacan la providencia objeto de disenso, pues nada mencionó frente a los argumentos que tuvo en cuenta el Juzgado en la referida decisión, contrario a ello únicamente se limitó a solicitar la prisión domiciliaria de mantenerse la revocatoria del subrogado.

Conveniente traer a colación uno de los tantos pronunciamientos que sobre el particular ha emitido la H. Corte Suprema de Justicia en donde se señaló lo siguiente:

"...Al tenor del artículo 189 del estatuto procesal penal, el recurso de reposición debe ser sustentado en forma oportuna, esto es, al impugnante le corresponde expresar los motivos de divergencia frente al pronunciamiento del que deriva un agravio que lo reviste de interés jurídico; inconformidad obviamente orientada mediante argumentos jurídicos, fácticos o probatorios a demostrar los desaciertos incurridos en la decisión y, desde luego, a obtener su enmienda, pues no de otra manera el funcionario judicial competente para resolverlo podría reexaminar la providencia frente a los nuevos argumentos presentados y, de ser del caso, proceder a revocarla, modificarla, adicionarla o complementarla.

Resta añadir, por otra parte, que esta obligación se soslaya no sólo cuando el impugnante omite sustentar el recurso, sino también, como lo ha precisado la Sala, cuando la misma sólo se satisface en apariencia porque "se ensayan argumentos disímiles que nada tienen que ver con el tema decidido en el proveído que se recurre, o se trata como "aspecto nuevo" lo que en verdad no lo tiene..." (Resalto fuera del texto).

Conforme a lo anterior, tras no advertirse sustentación, el Despacho denegará la concesión del recurso de reposición y en subsidio el de apelación, conforme lo señalado por la Sala de Casación Penal de la Corte Suprema de Justicia en decisión emitida dentro del radicado 50560 el 2 de agosto de 2017, con ponencia del H. Magistrado Luis Antonio Hernández Barbosa.

Contra esta decisión procede el recurso de reposición.

PREVIO PRISIÓN DOMICILIARIA

¹ CSJ, Cas. Penal, Sent. Jul. 2/2002 Rad. 19210 MP. Edgar Lombana Trujillo.

Teniendo en cuenta que el apoderado de la condenada **NYDIA VIOLETH TELLEZ ARIZA**, en el escrito del recurso solicitó la concesión de la prisión domiciliaria a favor de su prohijada, se ordena:

- Por el Área de Asistencia social

Verificar el arraigo familiar y social de **NYDIA VIOLETH TELLEZ ARIZA** a qué se dedicaba antes de la privación de la libertad, si trabajaba, estudiaba, qué rol cumplía en la comunidad y las proyecciones con las que cuenta a futuro, se cuenta con arraigo en la Calle 9 C-Bis No. 68 G - 29 Torre 9 apto 801 reserva de las américas de esta ciudad. Para efectos de lo anterior se recomienda llamar al Teléfono: 320-2286647 se indagará sobre las condiciones de sus menores hijos y la ayuda de la familia extensa. A raíz de la emergencia sanitaria decretada a partir del COVID 19 se autoriza a efectuar el uso de medios técnicos para la verificación del arraigo domiciliario, no obstante, se advierte que el informe debe ser completo en orden a permitir un estudio del caso.

NOTIFÍQUESE Y CÚMPLASE.-



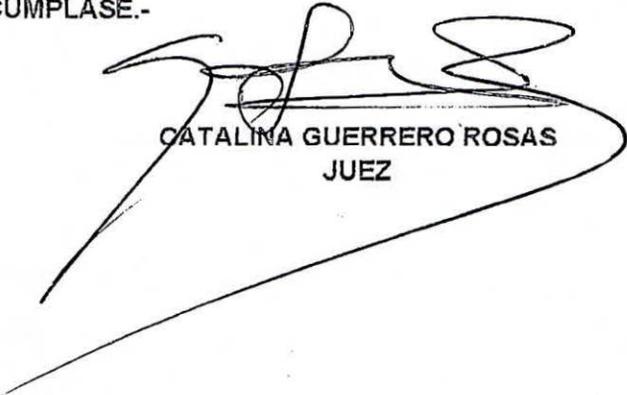

CATALINA GUERRERO ROSAS
JUEZ

JMMP



URG JDO 15 N.I 31652 - LAH REPOSICIÓN EN CONTRA AUTO NO CONCESIÓN
RECURSOS CONTRA DECISIÓN DEL 24 DE JULIO DE 2020 RAD.

11001600001320140309300. Sentenciado. NYDIA VIOLETH TELLEZ ARIZA

Ventanilla Centro Servicios Juzgado Ejecucion Penas Medidas Seguridad - Bogota - Bogota D.C.
<ventanillacsjepmsbta@cendoj.ramajudicial.gov.co>

Mié 30/12/2020 9:45 AM

Para: Secretaria 3 Centro De Servicios Epms - Seccional Bogota <cs03ejcpbt@cendoj.ramajudicial.gov.co>

4 archivos adjuntos (15 MB)

recurso negativa concesión nydia violeth.pdf; historia clinica uno nydia violeth.pdf; historia clinica dos nydia violeth.pdf; historia clinica tres nydia violeth.JPG;

A-G

De: Juzgado 15 Ejecucion Penas Medidas Seguridad - Bogota - Bogota D.C.

<ejcp15bt@cendoj.ramajudicial.gov.co>

Enviado: martes, 29 de diciembre de 2020 5:18 p. m.

Para: Ventanilla Centro Servicios Juzgado Ejecucion Penas Medidas Seguridad - Bogota - Bogota D.C.

<ventanillacsjepmsbta@cendoj.ramajudicial.gov.co>

Asunto: RV: REPOSICIÓN EN CONTRA AUTO NO CONCESIÓN RECURSOS CONTRA DECISIÓN DEL 24 DE JULIO DE 2020 RAD. 11001600001320140309300. Sentenciado. NYDIA VIOLETH TELLEZ ARIZA

Cordialmente,

TELÉFONO: 286.40.93

CORREO ELECTRÓNICO:

ejcp15bt@cendoj.ramajudicial.gov.co

Juzgado 15 EJECUCIÓN DE PENAS Y MEDIDAS DE SEGURIDAD



Rama Judicial
Consejo Superior de la Judicatura
República de Colombia

1509726067744_PastedImage

"Si vas a imprimir Piensa en el Planeta

Que les vas a dejar a tus hijos **El uso del correo electrónico es de carácter obligatorio, de conformidad con el Acuerdo PSAA06-3334/2006, que reglamenta la utilización de medios electrónicos e informáticos en el cumplimiento de las funciones de administración de justicia, en concordancia con la Constitución Política de Colombia, Decreto 2150/1995, Ley 527/1999, Ley 962/2005, Ley 1437/2011, Acuerdo 718/2000, circular CSBTC14-97 y Oficio CSB TSA15-645.**



De: Lawyers Enlace Legal <lawyersenlacelegal@gmail.com>

Enviado: martes, 29 de diciembre de 2020 15:06

Para: Juzgado 15 Ejecucion Penas Medidas Seguridad - Bogota - Bogota D.C.

<ejcp15bt@cendoj.ramajudicial.gov.co>; giovherrera@hotmail.com <giovherrera@hotmail.com>

Asunto: REPOSICIÓN EN CONTRA AUTO NO CONCESIÓN RECURSOS CONTRA DECISIÓN DEL 24 DE JULIO DE 2020 RAD. 11001600001320140309300. Sentenciado. NYDIA VIOLETH TELLEZ ARIZA

Doctor (a)

JUZGADO QUINCE (15) DE EJECUCION DE PENAS Y MEDIDAS DE SEGURIDAD DE BOGOTA

E.S.D.

Ref. Radicado Nro. 11001600001320140309300

Sentenciado. NYDIA VIOLETH TELLEZ ARIZA

Delito. Contra la vida y la integridad personal.

Recurso de Reposición

GIOVANNY ANTONIO HERRERA, persona mayor, vecina y residente en la ciudad de Bogotá e identificado con la cédula de ciudadanía Nro. 80.061.794 de Bogotá, abogado titulado y en ejercicio, portador de la Tarjeta profesional Nro. 202.549 del Consejo Superior de la Judicatura, en mi calidad de apoderado judicial de la sentenciada **NYDIA VIOLETH TELLEZ ARIZA**, por medio de la presente y de manera atenta me permito interponer dentro del término legal **RECURSO DE REPOSICIÓN** en contra del auto de fecha 19 de noviembre del año en curso y notificado el pasado 24 de diciembre de 2020, mediante el cual se deniega la concesión del recurso de reposición y en subsidio de apelación contra la decisión adoptada por ese operador jurídico el 24 de julio de la anualidad que avanza, en donde se revoca se revoca la suspensión condicional de la ejecución de la pena que le fuera concedida en otrora oportunidad a mi poderdante, atendiendo aspectos fácticos y jurídicos señalados en escrito anexo.

de Usted, atentamente,

GIOVANNI ANTONIO HERRERA RIVAS

Apoderado Judicial.-,

AVISO DE CONFIDENCIALIDAD: Este correo electrónico contiene información de la Rama Judicial de Colombia. Si no es el destinatario de este correo y lo recibió por error comuníquelo de inmediato, respondiendo al remitente y eliminando cualquier copia que pueda tener del mismo. Si no es el destinatario, no podrá usar su contenido, de hacerlo podría tener consecuencias legales como las contenidas en la Ley 1273 del 5 de enero de 2009 y todas las que le apliquen. Si es el destinatario, le corresponde mantener reserva en general sobre la información de este mensaje, sus documentos y/o archivos adjuntos, a no ser que exista una autorización explícita. Antes de imprimir este correo, considere si es realmente necesario hacerlo, recuerde que puede guardarlo como un archivo digital.



Doctor (a)

**JUZGADO QUINCE (15) DE EJECUCION DE PENAS Y MEDIDAS DE SEGURIDAD
DE BOGOTA**

E.S.D.

Ref. Radicado Nro. 11001600001320140309300

Sentenciado. NYDIA VIOLETH TELLEZ ARIZA

Delito. Contra la vida y la integridad personal.

Recurso de Reposición

GIOVANNY ANTONIO HERRERA, persona mayor, vecina y residente en la ciudad de Bogotá e identificado con la cedula de ciudadanía Nro. 80.061.794 de Bogotá, abogado titulado y en ejercicio, portador de la Tarjeta profesional Nro. 202.549 del Consejo Superior de la Judicatura, en mi calidad de apoderado judicial de la sentenciada **NYDIA VIOLETH TELLEZ ARIZA**, por medio de la presente y de manera atenta me permito interponer dentro del término legal **RECURSO DE REPOSICION** en contra del auto de fecha 19 de noviembre del año en curso y notificado el pasado 24 de diciembre de 2020, mediante el cual se deniega la concesión del recurso de reposición y en subsidio de apelación contra la decisión adoptada por ese operador jurídico el 24 de julio de la anualidad que avanza, en donde se revoca se revoca la suspensión condicional de la ejecución de la pena que le fuera conceda en otrora oportunidad a mi poderdante, atendiendo los siguientes aspectos facticos y jurídicos, a saber:

OPORTUNIDAD Y PROCEDENCIA RECURSO DE APELACION Y DEBIDA SUSTENTACION

En el presente evento si bien es cierto el auto mediante el cual niega la concesión del recurso de reposición y en subsidio de apelación en comento, también lo es que dicha providencia fue objeto de comunicación el 24 de diciembre de la anualidad que avanza y a la fecha se sigue notificando la misma, por lo que huelga precisar que me encuentro dentro del término legal para recurrir la decisión en comento.

DECISION RECURRIDA

La providencia del 19 de noviembre del año en curso, señala:

"Por lo anterior, y una revisado el escrito por medio del cual el defensor de la penada sustento el recurso, advierte este Despacho judicial que si bien el recurrente mostro inconformidad con la decisión aludida, lo



cierto es que, en sus argumentos solo reseño que no deba revocarse el subrogado porque la penada padece de cáncer y es madre de dos hijos, así mismo, que en caso de mantenerse la revocatoria de la suspensión se le conceda la prisión domiciliaria pues aduce cuenta con los requisitos para ello.

De manera que, las premisas tratadas por el profesional del derecho no atacan la providencia objeto de disenso, pues nada menciono frente a los argumentos que tuvo en cuenta el juzgado en la referida decisión, contrario a ello únicamente se limitó a solicitar la prisión domiciliaria de mantenerse la revocatoria del subrogado...

Conforme a lo anterior, al no advertirse sustentación, el Despacho denegara la concesión del recurso de reposición y en subsidio de apelación, conforme lo señalado por la Sala de casación Penal de la Corte Suprema de Justicia emitida dentro del radicado Nro. 50560 del 2 de agosto de 2017, con ponencia del Honorable Magistrado Luis Antonio Hernández Barbosa.... contra esta decisión, procede el recurso de reposición..."

FUNDAMENTOS DE HECHO Y DE DERECHO SOPORTE DEL RECURSO DE APELACION

El derecho a la administración de justicia ha sido definido por la jurisprudencia constitucional como la posibilidad reconocida a todas las personas residentes en Colombia de poder acudir en condiciones de igualdad ante los jueces y tribunales de justicia, para propugnar por la integridad del orden jurídico y por la debida protección o el restablecimiento de sus derechos e intereses legítimos, con estricta sujeción a los procedimientos previamente establecidos y con plena observancia de las garantías sustanciales y procedimentales previstas en las leyes.

Aquella prerrogativa de la que gozan las personas, naturales o jurídicas, de exigir justicia, impone a las autoridades públicas, como titulares del poder coercitivo del Estado y garantes de todos los derechos ciudadanos, distintas obligaciones para que dicho servicio público y derecho sea real y efectivo. En general, las obligaciones que los estados tienen respecto de sus habitantes pueden dividirse en tres categorías, a saber: las obligaciones de respetar, de proteger y de realizar los derechos humanos. Facilitar el derecho a la administración de justicia conlleva la adopción de normas y medidas que garanticen que todas las personas, sin distinción, tengan la posibilidad de ser parte en un proceso y de utilizar los instrumentos que la normativa proporciona para formular sus pretensiones.

Si bien es cierto este apoderado judicial respeta los planteamientos esbozados por el operador jurídico en su decisión del 19 de noviembre del año en curso y que nos ocupa en sede de reposición, también lo es que no los comparte, toda vez que contrario sensu, en dicho escrito e inconformidad se avizoraron y se expresaron los motivos de



divergencia frente al pronunciamiento del que se derivaba el agravio que lo reviste de interés jurídico, máxime que estamos frente a una revocatoria de un subrogado penal; se expusieron los argumentos jurídicos, facticos o probatorios tendientes a demostrar los desaciertos en la providencia recurrida y, acudiendo a la condición de madre cabeza de familia que ostenta mi poderdante, se solicitó muy comedidamente que en el evento, que el despacho considerara la revocatoria de la condena de ejecución condicional se le concediera la prisión domiciliaria, no sin antes, enunciar sucintamente el por qué no era viable o procedente el revocatoria misma.

En la decisión del 24 de julio de 2020 el despacho enuncio que no resultaban de recibo las exculpaciones del apoderado de la condenada cuando señalo que la penada se quedó durante el lapso del 15 de agosto de 2019 al 22 de septiembre de 2019 en territorio estadounidense estudiando inglés, pese a que desde un principio se indicó que su viaje sería con fines vacacionales y cuando el permiso estuvo supeditado a la estadía de la pena en la ciudad de Ford laudendarie (Usa) por un lapso de quince días y en esa decisión se adujo igualmente que el permiso estaba condicionado a su asistencia a las audiencias de incidente de reparación, lo que no ocurrió ya que, para el día 20 de septiembre de 2019, se tenía programada la diligencia y para dicha fecha la penada no se encontraba en el país.

Sobre ese particular este apoderado adujo en sede de recurso: *“... Como bien tiene conocimiento el operador jurídico, mi poderdante es docente y para factor de competencia laboral le exigen el idioma inglés (leer y hablarlo) para poder aplicar un mejor trabajo y como quiera que se encuentra en el primer nivel, en verdad lo requiere y aunado a ello, su condición de madre cabeza de familia de dos (2) menos, la obligan a viabilizar estos aspectos, máxime que ella es la que sufraga todos los gastos que representan el modus vivendi de los precitados menores de conformidad con los señalamientos del artículo 44 de la constitución política... Si bien es cierto existieron circunstancias ajenas de retraso por parte de mi defendida en el permiso concedido por ese Estrado Judicial, también lo es que no fue una actitud dolosa en querer incumplir las obligaciones contraídas por el operador jurídico, sino que se propendió por la mejora de vida de mi poderdante, por lo que se solicita una segunda oportunidad, que obviamente será acatada por la sentenciada NYDIA VIOLETH TELLEZ ARIZA, porque como se dijo con antelación tiene un entorno familiar que dependen de ella y aunado a lo anterior, la patología de base – tumor maligno – que la afecta a la fecha...”*

Siendo conteste con ello, recordemos que con fecha del 9 de septiembre de 2019 su señoría niega la prórroga del permiso para salir del país a mi poderdante, decisión que en mi calidad de apoderado judicial, recurri y mediante providencia del **14 de noviembre**



de esa anualidad se desato el recurso interpuesto, no sin antes, enunciar que con calenda **7 de noviembre del 2019** se informó que la penada ya se encontraba en el país y véase que en el precitado recurso se enuncio que, atendiendo el plan de competencias institucional en el idioma inglés, su familia la inscribió a un curso intensivo en aras de aplicar a un mejor trabajo y es por ello que se solicitó la prementada prórroga sin que en ningún momento haya sido voluntad de la aquí implicada en inobservar los reglamentos y disposiciones existentes para tal fin.

En este orden tenemos que precisar que en el recurso mismo se expusieron los argumentos jurídicos, facticos o probatorios tendientes a demostrar las inconformidades respecto a la decisión adoptada, habida cuenta que en otrora oportunidad se habia solicitado la prórroga del permiso concedido, atendiendo aspectos sustanciales como lo es el de mejor su modus vivendi y el de sus menores hijos, con el prementado curso intensivo en el idioma inglés, atendiendo su rol de docente, petición que fue denegado por lo que dicha decisión que como se adujo con antelación, fue objeto de recurso por parte de esta defensa, existiendo pronunciamiento del Despacho con fecha del 14 de noviembre de 2019 confirmando la negativa y ya para esa fecha, mi poderdante ya habia arribado al país. Aspectos sustanciales que como se manifestó en el recurso sustentaba la no revocatoria.

Es por lo anterior que considera este togado que es procedente conceder el recurso de reposición y en subsidio de apelación para que bien, en primera instancia se valoren todos y cada uno de los aspectos facticos y jurídicos pregonados o en sede del superior jerárquico se ausculten dichos argumentos.

Si bien lo pretendido por este apoderado judicial es la no revocatoria de la condena de ejecución condicional en cabeza de mi poderdante NYDIA VIOLETH TELLEZ ARIZA, también lo es que al no ser de recibo los argumentos facticos y jurídicos expuestos por la defensa, bien sea, por la primera y/o segunda instancia respecto al recurso de reposición y en subsidio de apelación, no menos cierto es que atendiendo su calidad de madre cabeza de familia y la patología de base – cáncer agresivo – que padece la misma, considera esta defensa que se le podría dar una oportunidad para que desde el seno de su familia, por un lado, cumple los fines de la pena que trata el artículo 4° del código penal y de otro lado, cumpla con su rol de madre cabeza de familia en los términos señalados por la normatividad legal, por lo que esta defensa está de acuerdo con la verificación del arraigo familiar y social de mi defendida a través del área de asistencia social.



Debemos tener en cuenta que el objeto del derecho penal en un Estado como el colombiano, no es excluir al que ha infringido la ley penal del pacto social sino buscar su reinserción en el mismo; y, diferentes instrumentos internacionales de derechos humanos establecen la función resocializadora del tratamiento penitenciario, de tal forma que la pena de prisión o intramural no puede ser considerada como la única forma de ejecutar la sanción impuesta al condenado.

De otro lado, no debemos pasar por alto, que los derechos de la población carcelaria suelen ser desatendidos ante la falta de recursos y la incapacidad de atender, al menos, al grueso de la población. Las situaciones descritas a nivel regional guardan clara relación con los hechos que ocurren en varias cárceles de Colombia.

Para fincar y dar cuenta en la situación en que se encuentra la sentenciada NYDIA VIOLETH TELLEZ ARIZA, me permito allegar copia del historial clínico de la misma donde se evidencia la patología de base que padece en la actualidad.

Dejo en estos términos sustentado el recurso de REPOSICION en contra del auto de fecha 19 de noviembre del año en curso y notificado el pasado 24 de diciembre de 2020 y en su lugar elevo la siguiente

PETICION ESPECIAL

Primero. Se conceda el recurso de reposición y en subsidio de apelación contra la decisión adoptada por ese operador jurídico el 24 de julio de la anualidad que avanza, en donde se revoca se revoca la suspensión condicional de la ejecución de la pena que le fuera conceda en otrora oportunidad a mi poderdante, atendiendo lo expuesto en precedencia.

Agradezco de antemano la atención brindada,



GIOVANNI ANTONIO HERRERA RIVAS

C.C. Nro. 80.061.794 de Bogotá

T.P Nro. 202.549 del C.S. de la J.





NOMBRE DE PACIENTE: TELLEZ ARIZA, NYDIA VIOLETH

FECHA DE SOLICITUD: 09.09.2020

CC: 37948816 - N° PACIENTE: 279842

SERVICIO SOLICITANTE: U.M. AMBULATORIO U. DE T. CIRUGÍA PLÁSTICA Y MI

SERVICIO TRATANTE:

N° DE ORDEN: 5365087

EPISODIO: 3731730

PRIORIDAD: 001

Prestaciones Cirugía Plástica

CUPS / MAIPOS CANT DESCRIPCION

000000339 / 0001 CONSULTA DE CONTROL O DE SEGUIMIENTO POR ESPECIALISTA EN CIRUGÍA PLÁSTICA, ESTÉTICA Y RECONSTRUCTIVA

CONTROL CON DRA SAAVEDRA EN UN MES POR TELECONSULTA

07. Octubre 2020

Texto Explicativo:

De acuerdo con la Ley Estatutaria 1751 de 2015 y demás normas concordantes, el Instituto Nacional de Cancerología ESE garantiza los Derechos y Deberes de las personas, relacionados con la prestación del servicio de salud. www.cancer.gov.co

DEBERES:

1. Tratar siempre al personal del INC con respeto
2. Asistir cumplidamente a las citas o cancelarlas con anticipación
3. Brindar la información solicitada de forma clara y completa
4. Respetar el reglamento del Instituto.

DERECHOS:

1. Una buena comunicación
2. Trato humano
3. Respeto
4. Derecho a participar en investigaciones

Datos de la Orden

Finalidad:

Servicio asociado con patología cancerosa: Si

Embarazada: Semanas: 00

DIAGNOSTICO	CODIGO	TIPO
DIAG. PRINCIPAL	C509 TUMOR MALIGNO DE MAMA	CONFIRMADO

NOMBRE DEL SOLICITANTE: RIVERA MUÑOZ, DANIEL CAMILO

NUMERO DE CEDULA: 1017159916

REGISTRO: 1017159916

ESPECIALIDAD: CIRUGIA PLASTICA - MICROCIRUGÍ

FIRMA DEL SOLICITANTE:

Página 1 de 1





La salud es de todos

Minsalud

HISTORIA CLINICA
CLÍNICA GENERAL AMBULATORIA



Instituto Nacional de Cancerología-ESE
Colombia
Por el control del cáncer

Nombres y Apellidos: TELLEZ ARIZA NYDIA VIOLETH		Paciente (HC): 279842	Identif.: CC37948816
Servicio tratante: U. de T. Cirugía Plástica y Mi		Edad: 38	Episodio: 3731738
Fecha Ingreso: 09.09.2020	Hora Ingreso: 09:40:00		TE: 3202286647
Fecha Egreso: 09.09.2020	Hora Egreso: 09:40:00	Aseguradora: NUEVA EPS S.A.	

Antecedentes Personales

Antecedentes Patológicos

Fecha	Observaciones	Fecha Enf.	Profesional
17.06.2020	Tumor maligno de mama	26.05.2020	GARCIA TIRADO, KARENA VICTORIA

Motivo de Consulta:

CONTROL CIRUGÍA PLÁSTICA

Enfermedad actual:

DATOS DE IDENTIFICACION DEL USUARIO:

Fe.nacim.: 13-07-1982, Estado civil:

Sol., Ocupación del Paciente: OCUPACIONES ELEMENTALES NO CLASIFICADAS BAJO OTROS EPIGRAFES, Dirección: CALLE 9CBIS#68G29 B MARCELLA A, Lugar de Residencia BOGOTA. D.C. - BOGOTA. D., Teléfono del domicilio: 3202286647, Persona Responsable: PATRICIA TELLEZ, Teléfono del responsable: 3202286647-31180, Parentesco del Responsable: Hermana, Acompañante: PATRICIA TELLEZ, Teléfono Acompañante: 3202286647-31180, Aseguradora: NUEVA EPS S.A., Tipo de Vinculación: Autorización por Evento Contributivo

Factores de Riesgo

FR	Denominación	Comentario	Fe. Creac.	Creado por
55	COVID-NEGATI	PRUEBA COVID NEGATIVA	13.07.2020	INGRESO
56	COVID-SOSPEC	TAMIZAJE 10/07	10.07.2020	MOLIVERA

Examen Físico

PAS: 135	PAD: 63	PAM: 87	T° C: 36,0	Pulso: 89
Frec. Resp.: 16	Peso: 54,00	Talla (cm): 160	Sup. corporal: 1,55	IMC: 21,09
Kernofsky/ECOG: 100/0	Est. Nutricional: Normal - Saludable		Nivel dolor: 0 Ninguno	

Observaciones:

CONTROL POP CIRUGÍA PLÁSTICA ONCOLÓGICA*

PACIENTE DE 38 AÑOS CON DIAGNOSTICOS DE:

1. CARCINOMA DUCTAL TIPO NOS RE 95 % RP 95 % HER 2 NEGATIVO KI67 20 % LUMINAL A MAMA DERECHA
2. 13/07/2020 MASTECTOMIA RADICAL MODIFICADA DERECHA + RECONSTRUCCION CON



Nombres y Apellidos: TELLEZ ARIZA NYDIA VIOLETH		Paciente (HC): 279842	Identif.: CC37948816
Servicio tratante: U. de T. Cirugía Plástica y Mi		Edad: 38	Episodio: 3731738
Fecha Ingreso: 09.09.2020	Hora Ingreso: 09:40:00		TE: 3202286647
Fecha Egreso: 09.09.2020	Hora Egreso: 09:40:00	Aseguradora: NUEVA EPS S.A.	

MAYOR, CON EXTENSIÓN EXTRANODAL DE 2mm (1/1).

4. GANGLIO NO CENTINELA, RESECCION:

- PARENQUIMA MAMARIO Y TEJIDO ADIPOSEO LIBRE DE LESION
- NO SE IDENTIFICA GANGLIO LINFÁTICO PARA EVALUAR

5. AMPLIACIÓN DE PIEL BORDE INFERIOR MASTECTOMÍA DERECHA, RESECCION:

- PIEL DE HISTOLOGÍA USUAL
- SIN COMPROMISO TUMORAL

EXAMEN FISICOMAMA DERHCA

AREA DNANTE DE DORSAL ANCHO EN BUEN ETSDO SIN INFECCION NO DEHISCENCIAS,
CON MAMDERECHA CON COSTRA DE 1 X 1 CM RESTO DE PIEL SIN CAMBIOS NI
ALTERACIONES

ANÁLISIS

PACIENTE QUIEN INICA EL DIA DE HOY QUIMIOTERPIA, SE LE EXPLCIA A LA
PACITNE CAMBIOS ASOCIADOS, A ESTA SE LE EXPLCAI MANEJO DE PIEL
HUMECTACION, Y CITA CONTROL EN 1 MES POR TELECONSULTA

CITA CONTROL VIA TELELLAMADA 3202286647

Diagnosticos por Episodio

Fecha	Codigo	Descripción	Responsable
09.09.2020	C509	Tumor maligno de mama	RIVERA MUÑOZ, DANIEL CAMILO

Ordenes Clinicas por Episodio

Fecha	Hora	Descripción	Unidad Org.	Observaciones	Profesional
09.09.2020	084935	CONSULTA DE CONTROL O DE SEGUIMIENTO POR	U. de T. Cirugía Plástica y Mi	CONTROL CON DRA SAAVEDRA EN UN MES POR TELECONSULTA	RIVERA MUÑOZ, DANIEL CAMILO

Cirugia Plastica

Seguimiento Control # (Días): 0
Drenes :





Nombres y Apellidos: TELLEZ ARIZA NYDIA VIOLETH		Paciente (HC): 279842	Identif.: CC37948816
Servicio tratante: U. de T. Senos y Tejidos Bland		Edad: 38	Episodio: 3713794
Fecha Ingreso: 12.08.2020	Hora Ingreso: 07:00:00		TE: 3202286647
Fecha Egreso: 12.08.2020	Hora Egreso: 07:00:00	Aseguradora: NUEVA EPS S.A.	

Registro General

Antecedentes Personales

Antecedentes Patológicos

Fecha	Observaciones	Fecha Enf.	Profesional
17.06.2020	Tumor maligno de mama	26.05.2020	GARCIA TIRADO, KARENA VICTORIA

Motivo de Consulta:

CONTROL POP

Enfermedad actual:

CIRUGIA DE SENO Y TEJIDOS BLANDOS

PACIENTE DE 38 AÑOS CON DIAGNÓSTICOS DE:

1. CA DE MAMA DERECHA INFILTRANTE TIPO NOS RE 95 % RP 95 % HER 2 NEGATIVO KI67 20%, LUMINAL A ESTADIO IIA POR T2N0M0 DX (MAYO/2020)

** PATOLOGIA EXTRA INC

07.05.2020 BIOPSIA MAMA DERECHA COORDENADA 6.4 DRA MARIA ARCHILA QX 837:
CARCINOMA INFILTRANTE TIPO NOS GRADO I

26.05.2020 BIOPSIA MAMA DERECHA QX -881 DRA MARIA ARCHILA
RE 95 % RP 95 % HER 2 NEGATIVO KI67 20 %

2. TELORREA SOSPECHOSA IZQUIERDA

** TRATAMIENTO ONCOLOGICO:

- 17/06/2020 TAMOXIFENO HASTA 13/07/2020
- 13/07/2020 MASTECTOMIA SIMPLE MAMA DERECHA + COLGAJO + GANGLIO CENTINELA + RESECCION DE CONDUCTOS TERMINALES MAMA IZQUIERDA + COLGAJO

PATOLOGIA QUIRURGICA INC 23/07.20

DIAGNOSTICO

1. MAMA DERECHA, MASTECTOMÍA SIMPLE DERECHA:

- CARCINOMA DUCTAL INFILTRANTE DE TIPO NO ESPECIAL GRADO DE BLOOM AND RICHARDSON MODIFICADO 2 (TUBULOS: 3, NUCLEOS: 3, MITOSIS: 1) SCORE 7/9 - TAMAÑO TUMORAL: 2,2 X 1,7 CM
- CARCINOMA DUCTAL IN SITU ÉXTENSO DE PATRÓN CRIBIFORME, SÓLIDO Y MICROPAPILAR GRADO NUCLEAR 2 CON COMEDONECROSIS Y CALCIFICACIONES INTRADUCTALES
- BORDES DE SECCIÓN: LIBRES DE COMPROMISO TUMORAL
- PIEL Y COMPLEJO AREOLA PEZON SIN COMPROMISO TUMORAL
- INVASION LINFOVASCULAR: PRESENTE



Nombres y Apellidos: TELLEZ ARIZA NYDIA VIOLETH		Paciente (HC): 279842	Identif.: CC37948816
Servicio tratante: U. de T. Senos y Tejidos Bland		Edad: 38	Episodio: 3713794
Fecha Ingreso: 12.08.2020	Hora Ingreso: 07:00:00	TE: 3202286647	
Fecha Egreso: 12.08.2020	Hora Egreso: 07:00:00	Aseguradora: NUEVA EPS S.A.	

-INVASIÓN PERINEURAL: PRESENTE

OTROS HALLAZGOS:

-CAMBIOS FIBROQUISTICOS

-CAMBIO FIBROADENOMTOIDE

2. CONDUCTOS TERMINALES MAMA IZQUIERDA, RESECCION:

- FIBROSIS ESTROMAL

- ECTASIA DUCTAL

- PAPILOMA INTRADUCTAL SIN ATIPIA

- SIN COMPROMISO TUMORAL

3. REGION AXILAR DERECHA, GANGLIO CENTINELA

- UN GANGLIO LINFATICO CON CARCINOMA METASTÁSICO DE 4mm de DIMENSIÓN MAYOR, CON EXTENSIÓN EXTRANODAL DE 2mm (1/1).

4. GANGLIO NO CENTINELA, RESECCION:

- PARENQUIMA MAMARIO Y TEJIDO ADIPOSO LIBRE DE LESION

- NO SE IDENTIFICA GANGLIO LINFÁTICO PARA EVALUAR

5. AMPLIACIÓN DE PIEL BORDE INFERIOR MASTECTOMÍA DERECHA, RESECCION:

- PIEL DE HISTOLOGÍA USUAL

- SIN COMPROMISO TUMORAL

** ESTUDIOS EXTRA INC

06.05.2020 ECO MAMARIA DR EDGAR GONALEZ

MAM DERECHA COORDENADA 6.4 NODULO IRREGULAR HIPOECOICO HETEROGENEO MAL DEFINIDO, NO VASCULARIZADO Y DURO POR ELASTOGRAFIA DE 14*13*13 MM
BIRADS 5

*06.05.2020 MAMOGRAFIA DR EDGAR GONALEZ

MAMA DERECHA EN INTERLINEA INFERIOR PLANO MEDIO NODULO DENSO IRREGULAR Y ESPICULADO DE 18*11*11MM
BIRADS 5

*29.05.2020 TAC TORAX RMN DEL COUNTRY

PEQUEÑOS GANGLIOS AXILARES AUMENTADOS EN NUMERO PRINCIPALMENTE EL LADO DERECHO

*02.06.2020 GAMAGRAFIA OSEA RMN DEL COUNTRY

NEGATIVA PARA LESIONES HIPERCAPTANTES FOCALIZADAS DE TIPO METASTASICO

SUBJETIVO:REFIERE DOLOR EN HERIDAS QUIRURGICA, NIEGA FIEBRE

Examen Físico

PAS: 120	PAD: 60	PAM: 80	T° C: 37,0	Pulso: 68
Frec. Resp.: 18	Peso: 55,00	Talla (cm): 160	Sup. corporal: 1,56	IMC: 21,48
Karnofsky/ECOG: 100/0	Est. Nutricional: Normal - Saludable			Nivel dolor: 0 Ninguno

Pág. 2 de 3



Nombres y Apellidos: TELLEZ ARIZA NYDIA VIOLETH		Paciente (HC): 279842	Identif.: CC37948816
Servicio tratante: U. de T. Senos y Tejidos Bland		Edad: 38	Episodio: 3713794
Fecha Ingreso: 12.08.2020	Hora Ingreso: 07:00:00		TE: 3202286647
Fecha Egreso: 12.08.2020	Hora Egreso: 07:00:00	Aseguradora: NUEVA EPS S.A.	

Examen Físico

BUEN ESTADO GENERAL
CUELLO NO ADENOPATIAS
TORAX MAMA DERECHA RECONSTRUIDA CON EXCELENTE RESULTADO ESTETICO
AREA RESIDUAL EPIDERMOLISIS SOSTROSA DE 2CM NO SEROMA
MAMA IZQUIERDA HERIDA QUIRURGICA PERIAREOLAR EN BUEN ESTADO NO SIGNOS DE INFECCION Y AXILA NEGATIVA
ABDOMEN NO MASAS

Observaciones:

PACIENTE CON CA DE MAMA ESTADIO IIA CLINICO PERO IIB PATOLOGICO, CON GANGLIO CENTINELA POSITIVO, CON NUEVA REMISION DE ACOZOG Z0011 LA EXTENSION E EXTRACAPSULAR NO SE CONSIDERA CRITERIO PARA VACIAMIENTO AXILAR POR LO TANTO, SE OMITI VACIAMIENTO AXILAR Y SE REMITE A ONCOLOGIA PARA QUIMIOTERAPIA ADYUVANTE 13.08.2020 . TAMBIEN TIENE INDICACION DE RADIOTERAPIA ADYUVANTE CON CAMPO AXILAR BAJO POR EL GANGLIO CENTINELA POSITIVO 25.08.2020.

PLAN

CITA CONTROL SENO Y TEJIDOS BLANDOS EN 6 MESES
 PENDIENTE VALORACION ONCOLOGIA CLINICA 13.08.2020 PARA INICIO DE QUIMIOTERAPIA ADYUVANTE
 RADIOTERAPIA 25.08.2020
 SEGUIMIENTO POR CIRUGIA PLASTICA
 SE DAN SIGNOS DE ALARMA Y RECOMENDACIONES

Diagnosticos por Episodio

Fecha	Codigo	Descripción	Responsable
12.08.2020	C509	Tumor maligno de mama	GARCIA TIRADO, KARENA VICTORIA

Docente Responsable:	DIAZ CASAS, SANDRA ESPERANZA
Especialidad:	U. de T. Senos y Tejidos Bland
Medico Ejecutor:	GARCIA TIRADO, KARENA VICTORIA
Registro:	1018491047#

Sandra Díaz
 FIRMA DE SANDRA ESPERANZA DIAZ CASAS
 CIRUGIA DE MAMA Y TEJIDOS BLANDOS
 S.E.
 D. 2545196





Nombres y Apellidos: TELLEZ ARIZA NYDIA VIOLETH		Paciente (HC): 279842	Identif.: CC37948816
Servicio tratante: U. de T. Ginecología		Edad: 38	Episodio: 3719786
Fecha Ingreso: 24.08.2020	Hora Ingreso: 07:40:00		TE: 3202286647
Fecha Egreso: 24.08.2020	Hora Egreso: 07:40:00	Aseguradora:	

Antecedentes Personales

Antecedentes Patológicos

Fecha	Observaciones	Fecha Enf.	Profesional
17.06.2020	Tumor maligno de mama	26.05.2020	GARCIA TIRADO, KARENA VICTORIA

Motivo de Consulta:

*** ASISTE PARA PLANIFICACION***

Enfermedad actual:

DATOS DE IDENTIFICACION DEL USUARIO:

Fe.nacim.: 13-07-1982, Estado civil:

Sol., Ocupación del Paciente: OCUPACIONES ELEMENTALES NO CLASIFICADAS BAJO OTROS EPÍGRAFES, Dirección: CALLE 9CBIS#68G29 B MARCELLA A, Lugar de Residencia BOGOTA, D.C. - BOGOTA, D., Teléfono del domicilio: 3202286647, Persona Responsable: PATRICIA TELLEZ, Teléfono del responsable: 3202286647-31180, Parentesco del Responsable: Hermana, Acompañante: PATRICIA TELLEZ, Teléfono Acompañante: 3202286647-31180, Aseguradora:, Tipo de Vinculación:

*** PRIMERA VEZ GINECOLOGIA***

NIDIA TELLEZ ARIZA

CC: 37948816

RA: 279842

OCUPACION: COMERCIANTE

MC: ASISTE PARA PLANIFICACION FAMILIAR..

PACIENTE DE 38 AÑOS CON ANTECEDENTE DE CA MAMA DERECHA INFILTRANTE, A QUIEN LE REALIZARON MASTECTOMIA SIMPLE JJULIO 2020 + VACIAMIENTO GANGLIONAR. TIENE PENDIENTE INICIO DE QUIMIOTERAPIA, ASISTE PARA ASESORIA SOBRE PPLANIFICACION, EN EL MOMENTO REFIERE SENTIRSE BIEN, CICLOS MESTRUALES REGULARES.

**** DIAGNOSTICO**

- 1.CA DE MAMA DERECHA INFILTRANTE TIPO NOS RE 95 % RP 95 % HER 2 NEGATIVO KI67 20 %,LUMINAL A ESTADIO IIA POR T2NOMO DX (MAYO/2020) PIBB
2. TELORREA SOSPECHOSA IZQUIERDA MAYO 2020

**** PATOLOGIA**

07.05.2020 BIOPSIA MAMA DERECHA COORDENADA 6.4 DRA MARIA ARCHILA QX 837 CARCINOMA INFILTRANTE TIPO NOS GRADO I





La salud es de todos

Minsalud

HISTORIA CLINICA

CLÍNICA GENERAL AMBULATORIA



Instituto Nacional de Cancerología-ESE
Colombia
Por el control del cáncer

LA 13
13:00

Nombres y Apellidos: TELLEZ ARIZA NYDIA VIOLETH		Paciente (HC): 279842	Identif.: CC37948816
Servicio tratante: U. de T. Ginecología		Edad: 38	Episodio: 3719786
Fecha Ingreso: 24.08.2020	Hora Ingreso: 07:40:00		TE: 3202286647
Fecha Egreso: 24.08.2020	Hora Egreso: 07:40:00	Aseguradora:	

23.07.2020 PATOLOGÍA MASTECTOMÍA DERECHA:

1. MAMA DERECHA, MASTECTOMÍA SIMPLE DERECHA:

-CARCINOMA DUCTAL INFILTRANTE DE TIPO NO ESPECIAL GRADO DE BLOOM AND RICHARDSON MODIFICADO 2 (TUBULOS: 3, NUCLEOS: 3, MITOSIS: 1) SCORE 7/9 - TAMAÑO TUMORAL: 2,2 X 1,7 CM

-CARCINOMA DUCTAL IN SITU EXTENSO DE PATRÓN CRIBIFORME, SÓLIDO Y MICROPAPILAR GRADO NUCLEAR 2 CON COMEDONECROSIS Y CALCIFICACIONES INTRADUCTALES

4. GANGLIO NO CENTINELA, RESECCION:

- PARENQUIMA MAMARIO Y TEJIDO ADIPOSEO LIBRE DE LESION
- NO SE IDENTIFICA GANGLIO LINFÁTICO PARA EVALUAR

5. AMPLIACIÓN DE PIEL BORDE INFERIOR MASTECTOMÍA DERECHA, RESECCION:

- PIEL DE HISTOLOGÍA USUAL
- SIN COMPROMISO TUMORAL

26.05.2020 BIOPSIA MAMA DERECHA QX -881 DRA MARIA ARCHILA
RE 95 % RP 95 % HER 2 NEGATIVO KI67 20 %

**** TRATAMIENTO ONCOLOGICO:**

- TAMOXIFENO INICIO 17/06/2020 # 17-07-2020

-1. MASTECTOMIA SIMPLE MAMA DERECHA + COLGAJO + GANGLIO CENTINELA

2. RESECCION DE CONDUCTOS TERMINALES MAMA IZQUIERDA + COLGAJO
+ RECONSTRUCCIÓN 13/7/2020

--- DESCRIPCIÓN QUIRURGICA.: GLANDULAS MAMARIAS ASIMETRICAS, INVERSION DEL PEZON DERECHO, SE PALPA TUMOR DE 4*4.5 CM EN INTERLINEA DE CUADRANTES INFERIORES EN COORDENADA 6,3.5. TELORREA AMARILLENTO EN MAMA IZQUIERDA. DURANTE EL PROCEDIMIENTO SE ENCUENTRA GANGLIO CENTINELA CON MARCACION IN VIVO DE 6000 CUENTAS Y EX VIVO DE 4000. BLANDO, NO AUMENTADO DE TAMAÑO. SIN EVIDENCIA DE COMPROMISO MACROSCOPICO. SE RESECA UN SEGUNDO GANGLIO NO CENTINELA DE SIMILARES CARACTERISTICAS.

**** ESTUDIOS**

06.05.2020 ECO MAMARIA DR EDGAR GONALEZ

MAMA DERECHA COORDENADA 6.4 NODULO IRREGULAR HIPOECHOICO HETEROGENEO MAL DEFINIDO, NO VASCULARIZADO Y DURO POR ELASTOGRAFIA DE 14*13*13 MM
BIRADS 5

*06.05.2020 MAMOGRAFIA DR EDGAR GONALEZ

MAMA DERECHA EN INTERLINEA INFERIOR PLANO MEDIO NODULO DENSO IRREGULAR Y ESPICULADO DE 18*11*11MM
BIRADS 5

Pág. 2 de 5

Calle 1ª N° 9 85 - PBX 4 120160
NIT: 899 909 092 7
www.cancer.gov.co
Bogotá D.C., Colombia
Instituto Nacional de Cancerología





Nombres y Apellidos: TELLEZ ARIZA NYDIA VIOLETH		Paciente (HC): 279842	Identif.: CC37948816
Servicio tratante: U. de T. Ginecología		Edad: 38	Episodio: 3719786
Fecha Ingreso: 24.08.2020	Hora Ingreso: 07:40:00		TE: 3202286647
Fecha Egreso: 24.08.2020	Hora Egreso: 07:40:00	Aseguradora:	

*29.05.2020 TAC TORAX RMN DEL COUNTRY
PEQUEÑOS GANGLIOS AXILARES AUMENTADOS EN NUMERO PRINCIPALMENTE EL LADO DERECHO

*02.06.2020 GAMAGRAFIA OSEA RMN DEL COUNTRY
NEGATIVA PARA LESIONES HIPERCAPTANTES FOCALIZADAS DE TIPO METASTASICO

*10-08-2020: ECOGRAFIA TRANSVAGINAL: UTERO DE 56*49*555 ENDOMETRIO DE 18 MM, MIOMA INTRAMURAL ABTERIOR DE 20*18 MM, ANEXOS SIN ALTERACIONES, DIU EN ADECUADA POOSICION.

ANTECEDENTES:

PPATOLOGICOS: CA DE MAMA DERECHA INFILTRANTE
QX: CESAREA # 2 (ENERO 2010) MASTECTOMIA SIMPLE MAMA DERECHA + COLGAJO + GANGLIO CENTINELA + RESECCION DE CONDUCTOS TERMINALES MAMA IZQUIERDA + RECONSULTRUCCION
ALERGICOS: NO REFIERE
FARMACOLOGICOS: NINGUNO
GINECOBSTETRICOS: G2P2C2V2 FUM: 18-08-2020 CICLOS 28*3-4 DIAS. FUP: ENERO 2010 (CESAREA) M: 14 AÑOS IVS: 18 AÑOS # CS: 5 ETS: NO REFIERE - CCV (05-08-2020) NEGATIVA PARA LIE # 22/08/2020: TEST ADN VPH: NEGATIVO.. PLANIFICACION: DIU (2010)..

Factores de Riesgo

FR	Denominacion	Comentario	Fe. Creac.	Creado por
55	COVID-NEGATI	PRUEBA COVID NEGATIVA	13.07.2020	INGRESO
56	COVID-SOSPEC	TAMIZAJE 10/07	10.07.2020	MOLIVERA

Examen Fisico

PAS: 116	PAD: 68	PAM : 84	T° C: 36,0	Pulso: 82
Frec. Resp.: 16	Peso: 54,00	Talla (cm): 157	Sup. corporal: 1,53	IMC: 21,91
Karnofsky/ECOG: 100/0	Est. Nutricional: Normal - Saludable		Nivel dolor: 0 Ninguno	

Examen Fisico

EXAMEN FISICO:

CABEZA Y CUELLO CON LESIÓN NODULAR SUPERFICIAL RETROAURICULAR IZQUIERDA. TOMAX ASIMETRICO, SECUELA DE MASTECTOMÍA RADICAL DERECHA, SIN SIGNOS





La salud es de todos

Minsalud

HISTORIA CLINICA

CLÍNICA GENERAL AMBULATORIA



Instituto Nacional de Cancerología-ESE
Colombia
Por el control del cáncer



La salud es de todos

Nombres y Apellidos: TELLEZ ARIZA NYDIA VIOLETH		Paciente (HC): 279842	Identif.: CC37948816
Servicio tratante: U. de T. Ginecología		Edad: 38	Episodio: 3719786
Fecha Ingreso: 24.08.2020	Hora Ingreso: 07:40:00		TE: 3202286647
Fecha Egreso: 24.08.2020	Hora Egreso: 07:40:00	Aseguradora:	

INFLAMATORIOS LOCALES. SE PALPA LESIÓN NODULAR AXILAR DERECHA DE 1.2 CM ¿ADENOPATÍA?. MAMA IZQUIERDA SIN ALTERACIONES, AXILA IZQUIERDA SIN ALTERACIONES.

ABD: BLANDO DEPRESIBLE, NO DOLOROS, NO SIGNOS DE IRRITACION PERITONEAL. CICATRIZ SUPRAPUBICA

GU: EXTERNAMENTE NORMOCONFIGURADO, SE REALIZA ESPECULOSCOPIA, CUELLO MMACROSCOPICAMENTE SANO, AL TACTO VAGINAL UTERO EN RVF, DE TAMAÑO Y CONSISTENCIA NORMAL, ANEXOS NO PALPABLES, NO DOLOROSOS.

EXTRE: SIN EDEMA

SNC: SIN DEFICIT

Observaciones:

ANALISIS: ADULTA EN CUARTA DÉCADA DE LA VIDA CON CARCINOMA DE MAMA DERECHA ESTADIO PATOLOGICO PT2N1M0, ESTADIO IIB, CON RECEPTORES HORMONALES POSITIVOS RE 95%, RP 95%, LLEVADA A MASTECTOMÍA SIMPLE DERECHA Y GANGLIO CENTINELA EL CUAL FUE POSITIVO CON METÁSTASIS POSITVA DE 4 MM, GANGLIO NO CENTINELA NEGATIVO POR LO QUE NO SE REALIZÓ VACIAMIENTO, ASISTE PARA PLANIFICACION FAMILIAR, USUARIA DE DIU DESDE HACE 10 AÑOS, SE REMITE A SUS EPS PARA RECAMBIO, SE ORDENA CONTROL POSTERIOR A VALORACION POR GENETICA, SE EXPLICA CLARAMENTE A PACIENTE REFIERE ENTENDER

Diagnosticos por Episodio

Fecha	Codigo	Descripción	Responsable
24.08.2020	C509	Tumor maligno de mama	VILLAMIZAR NOBLE, DINA LUZ

Ordenes Clinicas por Episodio

Fecha	Hora	Descripcion	Unidad Org.	Observaciones	Profesional
24.08.2020	091354	CONSULTA DE CONTROL O DE SEGUIMIENTO POR	U. de T. Ginecología	CONTROL POSTERIOR A VAL POR GENETICA	VILLAMIZAR NOBLE, DINA LUZ

Ginecologia





La salud es de todos

Minisalud

HISTORIA CLINICA
CLÍNICA GENERAL AMBULATORIA



Instituto Nacional de Cancerología-ESE
Colombia
Por el control del cáncer

Nombres y Apellidos: TELLEZ ARIZA NYDIA VIOLETH		Paciente (HC): 279842	Identif.: CC37948816
Servicio tratante: U. de T. Ginecología		Edad: 38	Episodio: 3719786
Fecha Ingreso: 24.08.2020	Hora Ingreso: 07:40:00		TE: 3202286647
Fecha Egreso: 24.08.2020	Hora Egreso: 07:40:00	Aseguradora:	

Docente Responsable:	ALMECIGA VILLAMIL, LUZ ADRIANA
Especialidad:	U. de T. Ginecología
Médico Ejecutor:	VILLAMIZAR NOBLE, DINA LUZ
Registro:	53114960

Luz Adriana Almezciga

Firma Docente Responsable



Nombres y Apellidos: TELLEZ ARIZA NYDIA VIOLETH		Paciente (HC): 279842	Identif.: CC37948816
Servicio tratante: U. de T. Senos y Tejidos Bland		Edad: 38	Episodio: 3709888
Fecha Ingreso: 05.08.2020	Hora Ingreso: 07:00:00		TE: 3202286647
Fecha Egreso: 05.08.2020	Hora Egreso: 07:00:00	Aseguradora: NUEVA EPS S.A.	

Registro General

Antecedentes Personales

Antecedentes Patológicos

Fecha	Observaciones	Fecha Enf.	Profesional
17.06.2020	Tumor maligno de mama	26.05.2020	GARCIA TIRADO, KARENA VICTORIA

Motivo de Consulta:

CONTROL

Enfermedad actual:

CIRUGIA DE SENO Y TEJIDOS BLANDOS

PACIENTE DE 38 AÑOS CON DIAGNÓSTICOS DE:

1. CA DE MAMA DERECHA INFILTRANTE TIPO NOS RE 95 % RP 95 % HER 2 NEGATIVO
KI67 20%, LUMINAL A ESTADIO IIA POR T2NOMO DX (MAYO/2020)

** PATOLOGIA EXTRA INC

07.05.2020 BIOPSIA MAMA DERECHA COORDENADA 6.4 DRA MARIA ARCHILA QX 837:
CARCINOMA INFILTRANTE TIPO NOS GRADO I

26.05.2020 BIOPSIA MAMA DERECHA QX -881 DRA MARIA ARCHILA
RE 95 % RP 95 % HER 2 NEGATIVO KI67 20 %

2. TELORREA SOSPECHOSA IZQUIERDA

** TRATAMIENTO ONCOLOGICO:

- 17/06/2020 TAMOXIFENO HASTA 13/07/2020
- 13/07/2020 MASTECTOMÍA SIMPLE MAMA DERECHA + COLGAJO + GANGLIO
CENTINELA + RESECCION DE CONDUCTOS TERMINALES MAMA IZQUIERDA + COLGAJO

PATOLOGIA QUIRURGICA INC 23/07.20

DIAGNOSTICO

1. MAMA DERECHA, MASTECTOMÍA SIMPLE DERECHA:

- CARCINOMA DUCTAL INFILTRANTE DE TIPO NO ESPECIAL GRADO DE BLOOM AND
RICHARDSON MODIFICADO 2 (TUBULOS: 3, NUCLEOS: 3, MITOSIS: 1) SCORE 7/9 -
TAMAÑO TUMORAL: 2.2 X 1,7 CM
- CARCINOMA DUCTAL IN SITU EXTENSO DE PATRÓN CRIBIFORME, SÓLIDO Y
MICROPAPILAR GRADO NUCLEAR 2 CON COMEDONECROSIS Y CALCIFICACIONES
INTRADUCTALES
- BORDES DE SECCIÓN: LIBRES DE COMPROMISO TUMORAL
- PIEL Y COMPLEJO AREOLA PEZON SIN COMPROMISO TUMORAL
- INVASION LINFOVASCULAR: PRESENTE



Nombres y Apellidos: TELLEZ ARIZA NYDIA VIOLETH		Paciente (HC): 279842	Identif.: CC37948816
Servicio tratante: U. de T. Senos y Tejidos Bland		Edad: 38	Episodio: 3709888
Fecha Ingreso: 05.08.2020	Hora Ingreso: 07:00:00		TE: 3202286647
Fecha Egreso: 05.08.2020	Hora Egreso: 07:00:00	Aseguradora: NUEVA EPS S.A.	

-INVASIÓN PERINEURAL: PRESENTE

OTROS HALLAZGOS:

-CAMBIOS FIBROQUISTICOS

-CAMBIO FIBROADENOMTOIDE

2. CONDUCTOS TERMINALES MAMA IZQUIERDA, RESECCION:

- FIBROSIS ESTROMAL

- ECTASIA DUCTAL

- PAPILOMA INTRADUCTAL SIN ATIPIA

- SIN COMPROMISO TUMORAL

3. REGION AXILAR DERECHA, GANGLIO CENTINELA

- UN GANGLIO LINFATICO CON CARCINOMA METASTÁSICO DE 4mm de DIMENSIÓN MAYOR, CON EXTENSIÓN EXTRANODAL DE 2mm (1/1).

4. GANGLIO NO CENTINELA, RESECCION:

- PARENQUIMA MAMARIO Y TEJIDO ADIPOSEO LIBRE DE LESION

- NO SE IDENTIFICA GANGLIO LINFÁTICO PARA EVALUAR

5. AMPLIACIÓN DE PIEL BORDE INFERIOR MASTECTOMÍA DERECHA, RESECCION:

- PIEL DE HISTOLOGÍA USUAL

- SIN COMPROMISO TUMORAL

**** ESTUDIOS EXTRA INC**

06.05.2020 ECO MAMARIA DR EDGAR GONALEZ

MAM DERECHA COORDENADA 6.4 NODULO IRREGULAR HIPOECOICO HETEROGENEO MAL DEFINIDO, NO VASCULARIZADO Y DURO POR ELASTOGRAFIA DE 14*13*13 MM BIRADS 5

*06.05.2020 MAMOGRAFIA DR EDGAR GONALEZ

MAMA DERECHA EN INTERLINEA INFERIOR PLANO MEDIO NODULO DENSO IRREGULAR Y ESPICULADO DE 18*11*11MM BIRADS 5

*29.05.2020 TAC TORAX RMN DEL COUNTRY

PEQUEÑOS GANGLIOS AXILARES AUMENTADOS EN NUMERO PRINCIPALMENTE EL LADO DERECHO

*02.06.2020 GAMAGRAFIA OSEA RMN DEL COUNTRY

NEGATIVA PARA LESIONES HIPERCAPTANTES FOCALIZADAS DE TIPO METASTASICO

SUBJETIVO:REFIERE DOLOR EN HERIDAS QUIRURGICA, NIEGA FIEBRE

Examen Físico

PAS: 120	PAD: 60	PAM: 80	T° C: 37,0	Pulso: 18
Frec. Resp.: 18	Peso: 55,00	Talla (cm): 160	Sup. corporal: 1,56	IMC: 21,48
Karnofsky/ECOG: 100/0	Est. Nutricional: Normal - Saludable		Nivel dolor: 0 Ninguno	

Pág. 2 de 3



Nombres y Apellidos: TELLEZ ARIZA NYDIA VIOLETH		Paciente (HC): 279842	Identif.: CC37948816
Servicio tratante: U. de T. Senos y Tejidos Bland		Edad: 38	Episodio: 3709888
Fecha Ingreso: 05.08.2020	Hora Ingreso: 07:00:00		TE: 3202286647
Fecha Egreso: 05.08.2020	Hora Egreso: 07:00:00	Aseguradora: NUEVA EPS S.A.	

Examen Físico

BUEN ESTADO GENERAL

CUELLO NO ADENOPATIAS

TORAX MAMA DERECHA HERIDAS QUIRURGICAS EN BUEN ESTADO NO SIGNOS DE INFECCION DRENAJES SEROHEMATICOS POR DRENES

DREN #1 JVAC: 04.08.2020 25CC

DREN #2 JVAC: 04.08.2020 5CC

DREN #3 EXOVAC: 04.08.2020 20CC

MAMA IZQUIERDA HERIDA QUIRURGICA PERIAREOLAR EN BUEN ESTADO NO SIGNOS DE INFECCION Y AXILA NEGATIVA

ABDOMEN NO MASAS

Observaciones:

PACIENTE CON CA DE MAMA ESTADIO IIA CLINICO PERO IIB PATOLOGICO, CON GANGLIO CENTINELA POSITIVO, CON NUEVA REMISION DE ACOZOG Z0011 LA EXTENSION E EXTRACAPSULAR NO SE CONSIDERA CRITERIO PARA VACIAMIENTO AXILAR POR LO TANTO, SE OMITI VACIAMIENTO AXILAR Y SE REMITE A ONCOLOGIA PARA QUIMIOTERAPIA ADYUVANTE 13.08.2020. TAMBIEN TIENE INDICACION DE RADIOTERAPIA ADYUVANTE CON CAMPO AXILAR BAJO POR EL GANGLIO CENTINELA POSITIVO 25.08.2020.

PLAN

SE RETIRAN DRENES

CITA CONTROL SENOS Y TEJIDOS BLANDOS 12.08.2020

PENDIENTE VALORACION ONCOLOGIA CLINICA 13.08.2020 Y RADIOTERAPIA 25.08.2020

SE DAN SIGNOS DE ALARMA Y RECOMENDACIONES

Diagnosticos por Episodio

Fecha	Código	Descripción	Responsable
05.08.2020	C509	Tumor maligno de mama	GARCIA TIRADO, KARENA VICTORIA

Docente Responsable:	DIAZ CASAS, SANDRA ESPERANZA
Especialidad:	U. de T. Senos y Tejidos Bland
Medico Ejecutor:	GARCIA TIRADO, KARENA VICTORIA
Registro:	1018491047#

Firma Docente Responsable





Nombres y Apellidos: TELLEZ ARIZA NYDIA VIOLETH		Paciente (HC): 279842	Identif.: CC37948816
Servicio tratante: U. de T. Cirugía Plástica y Mi		Edad: 38	Episodio: 3709889
Fecha Ingreso: 05.08.2020	Hora Ingreso: 07:00:00	TE: 3202286647	
Fecha Egreso: 05.08.2020	Hora Egreso: 07:00:00	Aseguradora: NUEVA EPS S.A.	

1. CARCINOMA DUCTAL TIPO NOS RE 95 % RP 95 % HER 2 NEGATIVO KI67 20 % LUMINAL A MAMA DERECHA
2. 13/07/2020 MASTECTOMIA RADICAL MODIFICADA DERECHA + RECONSTRUCCION CON COLGAJO DORSAL ANCHO + EXPANSOR DE BECKER MENTOR DE 40CC: 270CC DE SOLUCION SALINA/130 CC DE SILICONA, SE LLENA CON 250 CC DE SOLUCION SALINA
3. ECTASIA DUCTAL MAMA IZQUIERDA

S/ DOLOR EN REGION INFRACLAVICULAR DERECHA (EN POSICION DE DREN), NO OTRA SINTOMATOLOGIA.

SENO Y TEJIDOS BLANDOS SOLICITAN CONTROL CON ONCOLOGIA PARA INICIO DE QUIMIO Y RADIOTERAPIA

O/PACIENTE EN BUENAS CONDICIONES GENERALES, ALERTA, ORIENTADA, AFEBRIL, HIDRATADA.

MAMA DERECHA RECONSTRUIDA CON OCLGAJO DORSAL ANCHO VITAL, NO DEHISCENCIAS, SUFRIMIENTO POR NECROSIS SUPERFICIAL DE COLGAJO DE MASTECTOMÍA EN PROCESO DE CICATRIZACIÓN, CON ADECUADA EPITELIZACION. SE RETIRAN APÓSITOS.

AREA DONANTE DE DORSAL ANCHO DERECHO VITAL SIN DEHISCENCIAS.

PATOLOGIA QUIRURGICA INC 23/07.20
DIAGNOSTICO

1. MAMA DERECHA, MASTECTOMÍA SIMPLE DERECHA:
 - CARCINOMA DUCTAL INFILTRANTE DE TIPO NO ESPECIAL GRADO DE BLOOM AND RICHARDSON MODIFICADO 2 (TUBULOS: 3, NUCLEOS: 3, MITOSIS: 1) SCORE 7/9 - TAMAÑO TUMORAL: 2,2 X 1,7 CM
 - CARCINOMA DUCTAL IN SITU EXTENSO DE PATRÓN CRIBIFORME, SÓLIDO Y MICROPAPILAR GRADO NUCLEAR 2 CON COMEDONECROSIS Y CALCIFICACIONES INTRADUCTALES
 - BORDES DE SECCIÓN: LIBRES DE COMPROMISO TUMORAL
 - PIEL Y COMPLEJO AREOLA PEZON SIN COMPROMISO TUMORAL
 - INVASIÓN LINFOVASCULAR: PRESENTE
 - INVASIÓN PERINEURAL: PRESENTE
- OTROS HALLAZGOS:
 - CAMBIOS FIBROQUISTICOS
 - CAMBIO FIBROADENOMTOIDE
2. CONDUCTOS TERMINALES MAMA IZQUIERDA, RESECCION:
 - FIBROSIS ESTROMAL
 - ECTASIA DUCTAL
 - PAPILOMA INTRADUCTAL SIN ATIPIA





La salud es de todos

Minisalud

HISTORIA CLINICA
CLÍNICA GENERAL AMBULATORIA



Instituto Nacional de Cancerología-ESE
Colombia
Por el control del cáncer

Nombres y Apellidos: TELLEZ ARIZA NYDIA VIOLETH		Paciente (HC): 279842	Identif.: CC37948816
Servicio tratante: U. de T. Cirugía Plástica y Mi		Edad: 38	Episodio: 3709889
Fecha Ingreso: 05.08.2020	Hora Ingreso: 07:00:00	TE: 3202286647	
Fecha Egreso: 05.08.2020	Hora Egreso: 07:00:00	Aseguradora: NUEVA EPS S.A.	

- SIN COMPROMISO TUMORAL
- 3. REGION AXILAR DERECHA, GANGLIO CENTINELA
- UN GANGLIO LINFATICO CON CARCINOMA METASTÁSICO DE 4mm de DIMENSIÓN MAYOR, CON EXTENSIÓN EXTRANODAL DE 2mm (1/1).
- 4. GANGLIO NO CENTINELA, RESECCION:
 - PARENQUIMA MAMARIO Y TEJIDO ADIPOSEO LIBRE DE LESION
 - NO SE IDENTIFICA GANGLIO LINFÁTICO PARA EVALUAR
- 5. AMPLIACIÓN DE PIEL BORDE INFERIOR MASTECTOMÍA DERECHA, RESECCION:
 - PIEL DE HISTOLOGÍA USUAL
 - SIN COMPROMISO TUMORAL

ANÁLISIS

PACIENTE EN 3ERA SEMANA POP RECONSTRUCCIÓN MAMARIA DERECHA CON COLGAJO DORSLA ANCHO + EXPANSOR DE BECKER CON ADECUADA EVOLUCIÓN, SE DAN RECOMEDANACIONES Y DE CUIDADO DE HERIDAS Y REHABILITACIÓN, SE DA ORDEN DE CITA DE CONTORL EN UN MES. SE INDICA CONTINUAR PROCESO DE QT Y RT

Diagnosticos por Episodio

Fecha	Codigo	Descripción	Responsable
05.08.2020	C509	Tumor maligno de mama	SANCHEZ GONZALEZ, JUAN CARLOS

Ordenes Clinicas por Episodio

Fecha	Hora	Descripción	Unidad Org.	Observaciones	Profesional
05.08.2020	085231	CONSULTA DE CONTROL O DE SEGUIMIENTO POR	U. de T. Cirugía Plástica y Mi	CONTROL EN UN MES CON DRA SAAVEDRA	SANCHEZ GONZALEZ, JUAN CARLOS

Cirurgia Plastica

Seguimiento Control # (Días): 0
Drenes :

Docente Responsable:	SAAVEDRA AREVALO, CATARINA LUCIA
Especialidad:	U. de T. Cirugía Plástica y Mi
Medico Ejecutor:	SANCHEZ GONZALEZ, JUAN CARLOS
Registro:	1032448186


Firma Docente Responsable





Nombres y Apellidos: TELLEZ ARIZA NYDIA VIOLETH		Paciente (HC): 279842	Identif.: CC37948816
Servicio tratante: U. de T. Oncología Clínica		Edad: 38	Episodio: 3713542
Fecha Ingreso: 13.08.2020	Hora Ingreso: 08:00:00		TE: 3202286647
Fecha Egreso: 13.08.2020	Hora Egreso: 08:00:00	Aseguradora: NUEVA EPS S.A.	

Registro General

Antecedentes Personales

Antecedentes Patológicos

Fecha	Observaciones	Fecha Enf.	Profesional
17.06.2020	Tumor maligno de mama	26.05.2020	GARCIA TIRADO, KARENA VICTORIA

Motivo de Consulta:

VALORACIÓN ONCOLOGÍA CLÍNICA.

Enfermedad actual:

NIDIA TELLEZ
EDAD 38 AÑOS
ACOMPAÑANTE: PATRICIA TELLEZ, HERMANA

** DIAGNOSTICO

1. CA DE MAMA DERECHA INFILTRANTE TIPO NOS RE 95 % RP 95 % HER 2
NEGATIVO KI67 20 %, LUMINAL A ESTADIO IIA POR T2N0MO DX (MAYO/2020) PIB.
2. TELORREA SOSPECHOSA IZQUIERDA

** PATOLOGIA

07.05.2020 BIOPSIA MAMA DERECHA COORDENADA 6.4 DRA MARIA ARCHILA QX 837
CARCINOMA INFILTRANTE TIPO NOS GRADO I
23.07.2020 PATOLOGÍA MASTECTOMÍA DERECHA:
1. MAMA DERECHA, MASTECTOMÍA SIMPLE DERECHA:
-CARCINOMA DUCTAL INFILTRANTE DE TIPO NO ESPECIAL GRADO DE BLOOM AND
RICHARDSON MODIFICADO 2 (TUBULOS: 3, NUCLEOS: 3, MITOSIS: 1) SCORE 7/9 -
TAMAÑO TUMORAL: 2.2 X 1.7 CM
-CARCINOMA DUCTAL IN SITU EXTENSO DE PATRÓN CRIBIFORME, SÓLIDO Y
MICROPAPILAR GRADO NUCLEAR 2 CON COMEDONECROSIS Y CALCIFICACIONES
INTRADUCTALES
-BORDES DE SECCIÓN: LIBRES DE COMPROMISO TUMORAL
-PIEL Y COMPLEJO AREOLA PEZON SIN COMPROMISO TUMORAL
-INVASION LINFOVASCULAR: PRESENTE
-INVASIÓN PERINEURAL: PRESENTE
OTROS HALLAZGOS:
-CAMBIOS FIBROQUISTICOS
-CAMBIO FIBROADENOMTOIDE
2. CONDUCTOS TERMINALES MAMA IZQUIERDA, RESECCION:
- FIBROSIS ESTROMAL
- ECTASIA DUCTAL
- PAPILOMA INTRADUCTAL SIN ATIPIA
- SIN COMPROMISO TUMORAL
3. REGION AXILAR DERECHA, GANGLIO CENTINELA





HISTORIA CLINICA CLINICA GENERAL AMBULATORIA



Nombres y Apellidos: TELLEZ ARIZA NYDIA VIOLETH		Paciente (HC): 279842	Identif.: CC37948816
Servicio tratante: U. de T. Oncología Clínica		Edad: 38	Episodio: 3713542
Fecha Ingreso: 13.08.2020	Hora Ingreso: 08:00:00		TE: 3202286647
Fecha Egreso: 13.08.2020	Hora Egreso: 08:00:00	Aseguradora: NUEVA EPS S.A.	

- UN GANGLIO LINFATICO CON CARCINOMA METASTÁSICO DE 4mm de DIMENSIÓN MAYOR, CON EXTENSIÓN EXTRANODAL DE 2mm (1/1).
- 4. GANGLIO NO CENTINELA, RESECCION:
 - PARENQUIMA MAMARIO Y TEJIDO ADIPOSEO LIBRE DE LESION
 - NO SE IDENTIFICA GANGLIO LINFÁTICO PARA EVALUAR
- 5. AMPLIACIÓN DE PIEL BORDE INFERIOR MASTECTOMÍA DERECHA, RESECCION:
 - PIEL DE HISTOLOGÍA USUAL
 - SIN COMPROMISO TUMORAL

26.05.2020 BIOPSIA MAMA DERECHA QX -881 DRA MARIA ARCHILA
 RE 95 % RP 95 % HER 2 NEGATIVO KI67 20 %

**** TRATAMIENTO ONCOLOGICO:**

- TAMOXIFENO INICIO 17/06/2020
- 1. MASTECTOMIA SIMPLE MAMA DERECHA + COLGAJO + GANGLIO CENTINELA
- 2. RESECCION DE CONDUCTOS TERMINALES MAMA IZQUIERDA + COLGAJO + RECONSTRUCCIÓN 13/7/2020
- DESCRIPCIÓN QUIRURGICA.: GLANDULAS MAMARIAS ASIMETRICAS, INVERSION DEL PEZON DERECHO, SE PALPA TUMOR DE 4*4.5 CM EN INTERLINEA DE CUADRANTES INFERIORES EN COORDENADA 6.3.5. TELORREA AMARILLENTA EN MAMA IZQUIERDA. DURANTE EL PROCEDIMIENTO SE ENCUENTRA GANGLIO CENTINELA CON MARCACION IN VIVO DE 6000 CUENTAS Y EX VIVO DE 4000, BLANDO, NO AUMENTADO DE TAMAÑO, SIN EVIDENCIA DE COMPROMISO MACROSCOPICO. SE RESECA UN SEGUNDO GANGLIO NO CENTINELA DE SIMILARES CARACTERISTICAS.

**** ESTUDIOS**

06.05.2020 ECO MAMARIA DR EDGAR GONALEZ
 MAM DERCHA COORDENADA 6.4 NODULO IRREGULAR HIPOECOICO HETEROGENELO MAL DEFINIDO, NO VASCULARIZADO Y DURO POR ELASTOGRAFIA DE 14*13*13 MM BIRADS 5

*06.05.2020 MAMOGRAFIA DR EDGAR GONALEZ
 MAMA DERECHA EN INTERLINEA INFERIOR PLANO MEDIO NODULO DENSO IRREGULAR Y ESPICULADO DE 18*11*11MM BIRADS 5

*29.05.2020 TAC TORAX RMN DEL COUNTRY
 PEQUEÑOS GANGLIOS AXILARES AUMENTADOS EN NUMERO PRINCIPALMENTE EL LADO DERECHO

*02.06.2020 GAMAGRAFIA OSEA RMN DEL COUNTRY
 NEGATIVA PARA LESIONES HIPERCAPTANTES FOCALIZADAS DE TIPO METASTASICO

SUBJETIVO: REFIERE LEVE DOLOR EN SITIO OPERATORIO, NO SANGRADO, NO FIEBRE. REFIERE APARICIÓN DE LESIÓN RETROAURICULAR IZQUIERDA HACE DOS





La salud es de todos Minsalud

HISTORIA CLINICA
CLÍNICA GENERAL AMBULATORIA Instituto Nacional de Cancerología-ESE
Colombia
Por el control del cáncer

316

Nombres y Apellidos: TELLEZ ARIZA NYDIA VIOLETH		Paciente (HC): 279842	Identif.: CC37948816
Servicio tratante: U. de T. Oncología Clínica		Edad: 38	Episodio: 3713542
Fecha Ingreso: 13.08.2020	Hora Ingreso: 08:00:00		TE: 3202286647
Fecha Egreso: 13.08.2020	Hora Egreso: 08:00:00	Aseguradora: NUEVA EPS S.A.	

MESES.

Examen Físico

PAS: 124	PAD: 96	PAM: 105	T° C: 37,0	Pulso: 85
Frec. Resp.: 16	Peso: 54,00	Talla (cm): 159	Sup. corporal: 1,54	IMC: 21,36
Karnofsky/ECOG: 100/0	Est. Nutricional: Normal - Saludable		Nivel dolor: 0 Ninguno	

Examen Físico

Cabeza y cuello con lesión nodular superficial retroauricular izquierda. Tomax asimétrico, secuela de mastectomía radical derecha, sin signos inflamatorios locales. Se palpa lesión nodular axilar derecha de 1.2 cm adenopatía?. mama izquierda sin alteraciones, axila izquierda sin alteraciones.

Observaciones:

Adulta en cuarta década de la vida con carcinoma de mama derecha estadio patológico pT2N1M0, estadio IIB, con receptores hormonales positivos RE 95%. RP 95%. llevada a mastectomía simple derecha y ganglio centinela el cual fue positivo con metástasis positiva de 4 mm, ganglio no centinela negativo por lo que no se realizó vaciamiento. Se había evaluado talorrea izquierda, por lo que se realizó resección de conductos estromales izquierdos que fueron negativos para tumor. Al examen físico llama la atención lesión sugestiva de adenopatía axilar derecha, por lo que se solicita ecografía de la misma y en caso de ser positiva realización de ACAF, ya que en caso de demostrarse compromiso requerirá vaciamiento ganglionar, en caso contrario se realizará formulación de esquema de quimioterapia esquema ACT dosis dadas el cual se prescribe, con realización previa de ventriculografía que no se ha realizado. Se explican beneficios y riesgo de quimioterapia, eventos adversos, objetivos terapéuticos, se firma consentimiento terapéutico. Se solicita valoración por planificación familiar. Se solicita ventriculografía y paraclínicos. Se cita a control con Oncología con resultados en 15 días. Pendiente valoración por Genética y Radioterapia.

PLAN:

Se formula ciclo #1 AC:
SC 1.54 m2.

- Doxorrubicina 60 mg m2: 92 mg IV día 1, ciclos cada 15 días -
- Ciclofosfamida 600 mg m2: 924 mg IV día 1.
- Fosaprepitant 150 mg IV día 1.
- Dexametasona 12 mg IV preQT día 1.





La salud
es de todos

Minsalud

HISTORIA CLINICA
CLÍNICA GENERAL AMBULATORIA



Instituto Nacional
de Cancerología-ESE
Colombia
Por el control del cáncer

Nombres y Apellidos: TELLEZ ARIZA NYDIA VIOLETH		Paciente (HC): 279842	Identif.: CC37948816
Servicio tratante: U. de T. Oncología Clínica		Edad: 38	Episodio: 3713542
Fecha Ingreso: 13.08.2020	Hora Ingreso: 08:00:00		TE: 3202286647
Fecha Egreso: 13.08.2020	Hora Egreso: 08:00:00	Aseguradora: NUEVA EPS S.A.	

- Ondansetron 16 mg IV día 1.
- Pegfilgrastim ON BODY 6 mg sc día 1-

Para la casa:

Ondansetron

Omeprazol

SS Ecografía axial derecha y ACAF

SS Ventriculografía

Se solicita valoración por planificación familiar.

Se cita a control con Oncología con resultados en 15 días.

Pendiente valoración pro Genética y Radioterapia.

Pendiente BRCA

Diagnosticos por Episodio

Fecha	Codigo	Descripción	Responsable
13.08.2020	C509	Tumor maligno de mama	DIAZ DIAZ, SANDRA CRISTINA

Docente Responsable:	VELASQUEZ VELASQUEZ, JUAN CARLOS
Especialidad:	U. de T. Oncología Clínica
Medico Ejecutor:	DIAZ DIAZ, SANDRA CRISTINA
Registro:	1032451779

Firma Docente Responsable





Nombres y Apellidos: TELLEZ AMIZA HYDIA VIOLETH		Paciente (N°): 212842	CARERA: 17.01500009
Servicio tratante: U. de T. Sanos y Tejidos Blandos		Edad: 38	ESPECIALIDAD: 01.0015
Fecha Ingreso: 22.07.2020	Mon Ingreso: 04.20.00		FE: 4017100001
Fecha Egreso: 22.07.2020	Mon Egreso: 03.20.00	Asignatura: HIF 1º ERS 5.6	

Registro General

Antecedentes Personales

Antecedentes Patológicos

Fecha	Observaciones	Fecha Exp.	Observaciones
17.06.2020	Tumor maligno de mama	26.05.2020	CA DE MAMA DERECHA, K167 20%, HER 2 NEGATIVO

Motivo de Consulta:

CONTROL

Enfermedad actual:

CIRUGIA DE SEÑO Y TEJIDOS BLANDOS

PACIENTE DE 38 AÑOS CON DIAGNÓSTICOS DE:

1. CA DE MAMA DERECHA INFILTRANTE TIPO NOS RE 95 % RP 95 % HER 2 NEGATIVO K167 20%, LUMINAL A ESTADIO IA POR T2NDMO DX (06/07/2020)

**** PATOLOGIA EXTRA INC**

07.05.2020 BIOPSIA MAMA DERECHA COORDENADA 6.4 DRA MARIA ARCHILA QX 837: CARCINOMA INFILTRANTE TIPO NOS GRADO I

26.05.2020 BIOPSIA MAMA DERECHA QX - 881 DRA MARIA ARCHILA RE 95 % RP 95 % HER 2 NEGATIVO K167 20 %

2. TELORREA SOSPECHOSA IZQUIERDA

**** TRATAMIENTO ONCOLOGICO:**

- 17/08/2020 TAMOXIFENO HASTA 13/07/2020

- 13/07/2020 MASTECTOMIA SIMPLE MAMA DERECHA + COLGAJO + GANGLIO CENTINELA + RESECCION DE CONDUCTOS TERMINALES MAMA IZQUIERDA + COLGAJO

**** ESTUDIOS EXTRA INC**

06.05.2020 ECO MAMARIA DR EDGAR GONALEZ

MAM DERECHA COORDENADA 8.4 NODULO IRREGULAR HIPOECOICO HETEROGENEO MAL DEFINIDO, NO VASCULARIZADO Y DURO POR ELASTOGRAFIA DE 14*13*13 MM BIRADS 5

*06.05.2020 MAMOGRAFIA DR EDGAR GONALEZ

MAMA DERECHA EN INTERLINEA INFERIOR PLANO MEDIO NODULO DENSO IRREGULAR Y ESPICULADO DE 18*11*11MM BIRADS 5

*29.05.2020 TAC TORAX RMN DEL COUNTRY



Nombres y Apellidos: TELLEZ ARIZA NYDIA VIOLETH		Paciente (HC): 279842	Identif.: CC37948816
Servicio tratante: U. de T. Senos y Tejidos Bland		Edad: 38	Episodio: 3701809
Fecha Ingreso: 22.07.2020	Hora Ingreso: 09:20:00		TE: 3202286647
Fecha Egreso: 22.07.2020	Hora Egreso: 09:20:00	Aseguradora: NUEVA EPS S.A.	

PEQUEÑOS GANGLIOS AXILARES AUMENTADOS EN NUMERO PRINCIPALMENTE EL LADO DERECHO

*02.06.2020 GAMAGRAFIA OSEA RMN DEL COUNTRY
NEGATIVA PARA LESIONES HIPERCAPTANTES FOCALIZADAS DE TIPO METASTASICO

SUBJETIVO:REFIERE DOLOR EN HERIDAS QUIRURGICAS, NIEGA FIEBRE

Examen Físico

PAS: 120	PAD: 60	PAM: 80	T° C: 37,0	Pulso: 68
Frec. Resp.: 18	Peso: 52,00	Talla (cm): 160	Sup. corporal: 1,52	IMC: 20,31
Karnofsky/ECOG: 100/0	Est. Nutricional: Normal - Saludable		Nivel dolor: 0 Ninguno	

Examen Físico

BUEN ESTADO GENERAL

CUELLO NO ADENOPATIAS

TORAX MAMA DERECHA HERIDAS QUIRURGICAS EN BUEN ESTADO NO SIGNOS DE INFECCION DRENAJES SEROHEMATICOS POR DRENES

DREN #1 JVAC: 21.07.2020 84CC

DREN #2 JVAC: 21.07.2020 78CC

DREN #3 EXOVAC: 21.07.2020 84CC

MAMA IZQUIERDA HERIDA QUIRURGICA PERIAREOLAR EN BUEN ESTADO NO SIGNOS DE INFECCION Y AXILA NEGATIVA

ABDOMEN NO MASAS

Observaciones:

PLAN

- CURACIONES EN CASA Y CUIDADOS DE DREN
- CITA CONTROL SENO Y TEJIDOS BLANDOS 29.07.2020 DRA DIAZ
- CEPALEXINA 500 MG VO CADA 6 HORAS
- PENDIENTE PATOLOGIA QUIRURGICA
- SEGUIMIENTO POR CIRUGIA PLASTICA
- SIGNOS DE ALARMA Y RECOMENDACIONES

Diagnosticos por Episodio

Fecha	Codigo	Descripción	Responsable
22.07.2020	C509	Tumor maligno de mama	GARCIA TIRADO, KARENA VICTORIA



Nombres y Apellidos: TELLEZ ARIZA NYDIA VIOLETH		Paciente (HC): 279842	Identif.: CC37948816
Servicio tratante: U. de T. Senos y Tejidos Bland		Edad: 38	Episodio: 3701809
Fecha Ingreso: 22.07.2020	Hora Ingreso: 09:20:00		TE: 3202286647
Fecha Egreso: 22.07.2020	Hora Egreso: 09:20:00	Aseguradora: NUEVA EPS S.A.	

Docente Responsable:	DIAZ CASAS, SANDRA ESPERANZA
Especialidad:	U. de T. Senos y Tejidos Bland
Medico Ejecutor:	GARCIA TIRADO, KARENA VICTORIA
Registro:	1018491047#

Sandra Diaz Casas
Firma Docente R. 1018491047#

DRA. SANDRA E. DIAZ CASAS
CIRUJANA DE MAMA Y TUMORES
DE TEJIDOS BLANDOS
C.O.P. N.º 1018491047# - E.S.E.
C.O.P. N.º 1018491047# - E.S.E.





La salud
es de todos

Minsalud

HISTORIA CLINICA
CLÍNICA GENERAL AMBULATORIA



Instituto Nacional
de Cancerología-ESE
Colombia
Por el control del Cáncer

Nombres y Apellidos: TELLEZ ARIZA NYDIA VIOLETH		Paciente (HC): 279842	Identif.: CC37948816
Servicio tratante: U. de T. Cirugía Plástica y Mi		Edad: 38	Episodio: 3701811
Fecha Ingreso: 22.07.2020	Hora Ingreso: 10:00:00		TE: 3202286647
Fecha Egreso: 22.07.2020	Hora Egreso: 10:00:00	Aseguradora: NUEVA EPS S.A.	

Registro General

Antecedentes Personales

Antecedentes Patológicos

Fecha	Observaciones	Fecha Enf.	Profesional
17.06.2020	Tumor maligno de mama	26.05.2020	GARCIA TIRADO, KARENA VICTORIA

Motivo de Consulta:

control

Enfermedad actual:

DATOS DE IDENTIFICACION DEL USUARIO:

Fe.nacim.: 13-07-1982, Estado civil:

Sol., Ocupación del Paciente: OCUPACIONES ELEMENTALES NO CLASIFICADAS BAJO OTROS EPÍGRAFES, Dirección: CALLE 9CBIS#68G29 B MARCELLA A, Lugar de Residencia BOGOTÁ. D.C. - BOGOTÁ. D., Teléfono del domicilio: 3202286647, Persona Responsable: PATRICIA TELLEZ, Teléfono del responsable: 3202286647-31180, Parentesco del Responsable: Hermana, Acompañante: PATRICIA TELLEZ, Teléfono Acompañante: 3202286647-31180, Aseguradora: NUEVA EPS S.A., Tipo de Vinculación: Autorización por Evento Contributivo

PACIENTE CON DIAGNOSTICOS DE:

1. CARCINOMA DUCTAL TIPO NOS RE 95 % RP 95 % HER 2 NEGATIVO KI67 20 % LUMINAL A
2. 13/07/2020 MASTECTOMIA RADICAL MODIFICADA + RECONSTRUCCION CON COLGAJO DORSAL ANCHO

S/ REFIERE SENTIRSE BIEN, NIEGA FIEBRE, NIEGA OTRA SINTOMATOLOGIA

O/ BUENAS CONDICIONES GENERALES

TORAX: AREA DONANTE DE COLGAJO LIMPIA CON HERIDA QUIRURGICA EN BUENAS CONDICIONES, NO DEHISCENCIAS, NO SIGNOS DE INFECCIÓN, COLGAJO VITAL SIN SIGNOS DE SUFRIMIENTO, DRENES EN POSICION CON DRENAJE SEROHEMATICO ESCASO 25 CC #1 Y 5 CC #2 SE REALIZA CURACIÓN SIN COMPLICACIONES, EPIDERMOLISIS EN COLGAJO SUPERIOR DE MASTECTOMIA

Examen Físico

PAS: 100	PAD: 60	PAM: 73	T° C: 36.0	Pulso: 72
Frec. Resp.: 20	Peso: 63.00	Talla (cm): 160	Sup. corporal: 1,67	IMC: 24,61
Karnofsky/ECOG: 100/0	Est. Nutricional: Normal - Saludable		Nivel dolor: 0 Ninguno	





La salud es de todos

MinSalud

HISTORIA CLINICA
CLINICA GENERAL AMBULATORIA



Instituto Nacional
de Cancerología - ESE
Colombia
Por el Control del Cáncer

Nombres y Apellidos: TELLEZ ARIZA NYDIA VIOLETH		Paciente (HC): 279842	Identif.: CC37948816
Servicio tratante: U. de T. Cirugía Plástica y Mi		Edad: 38	Episodio: 3701811
Fecha Ingreso: 22.07.2020	Hora Ingreso: 10:00:00		TE: 3202286647
Fecha Egreso: 22.07.2020	Hora Egreso: 10:00:00	Aseguradora: NUEVA EPS S.A.	

Observaciones:

PACIENTE CON ADECUADA EVOLUCION POSOPERATORIA SE REALIZA CURACION SIN COMPLICACIONES, SE DAN INDICACIONES DE CURACION Y CITA DE CONTROL EN 1 SEMANA

Diagnosticos por Episodio

Fecha	Codigo	Descripción	Responsable
22.07.2020	C509	Tumor maligno de mama	LIZCANO NARVAEZ, LUISA FERNANDA

Docente Responsable:	SAAVEDRA AREVALO, CATARINA LUCIA
Especialidad:	U. de T. Cirugía Plástica y Mi
Medico Ejecutor:	LIZCANO NARVAEZ, LUISA FERNAND
Registro:	1019051099


Firma Docente Responsable

INSTITUTO NACIONAL
DE CANCEROLOGIA
S. R. C. - E.S.E.
TEL: 32.307.642



Nombres y Apellidos: TELLEZ ARIZA NYDIA VIOLETH		Paciente (HC): 279842	Identif : CC37948816
Aseguradora: NUEVA EPS S.A.		Edad: 38	Sexo: Femenino
Serv. ingreso: U.M. Senos y Tejidos Blandos	Fecha ingreso: 13.07.2020	Hora ingreso: 07:24:52	Episodio: 3697225
Serv. egreso: SENO Y TEJIDOS BLANDOS	Fecha egreso: 14.07.2020	Hora egreso: 07:50:00	Cama: CA-458
Dias Estancia: 1			

Datos de Ingreso

Motivo de consulta

INGRESA PARA REALIZACION DE CIRUGIA

Enfermedad actual vs Revisión por sistemas

DATOS DE IDENTIFICACION DEL USUARIO:

Fa.nacim.: 13-07-1982, Estado civil: Sol., Ocupación del Paciente:

OCUPACIONES ELEMENTALES NO CLASIFICADAS BAJO OTROS EPÍGRAFES, Dirección:

CALLE 9CBIS#68G29 B MARCELLA A, Lugar de Residencia BOGOTA. D.C. -

BOGOTA. D., Teléfono del domicilio: 3202286647, Persona Responsable:

PATRICIA TELLEZ, Teléfono del responsable: 3202286647-31180, Parentesco

del Responsable: Hermana, Acompañante: PATRICIA TELLEZ, Teléfono

Acompañante: 3202286647-31180, Aseguradora: NUEVA EPS S.A., Tipo de

Vinculación: Autorización por Evento Contributivo

CIRUGIA DE SENO Y TEJIDOS BLANDOS

PACIENTE DE 37 AÑOS CON DIAGNÓSTICOS DE:

1. CA DE MAMA DERECHA INFILTRANTE TIPO NOS RE 95 % RP 95 % HER 2 NEGATIVO

KI67 20%, LUMINAL A ESTADIO IIA POR T2NOMO DX (MAYO/2020)

2. TELORREA SOSPECHOSA IZQUIERDA

** TRATAMIENTO ONCOLOGICO:

- TAMOXIFENO INICIO 17/06/20

** PATOLOGIA EXTRA INC

07.05.2020 BIOPSIA MAMA DERECHA COORDENADA 6.4 DRA MARIA ARCHILA QX 837:

CARCINOMA INFILTRANTE TIPO NOS GRADO I

26.05.2020 BIOPSIA MAMA DERECHA QX -881 DRA MARIA ARCHILA RE 95 % RP 95

% HER 2 NEGATIVO KI67 20 %

** ESTUDIOS

ESTUDIOS EXTRA INC

06.05.2020 ECO MAMARIA DR EDGAR GONALEZ

MAM DERCHA COORDENADA 6.4 NODULO IRREGULAR HIPOECOICO HETEROGNEO MAL

DEFINIDO, NO VASCULARIZADO Y DURO POR ELASTOGRAFIA DE 14*13*13 MM

BIRADS 5

*06.05.2020 MAMOGRAFIA DR EDGAR GONALEZ

MAMA DERECHA EN INTERLINEA INFERIOR PLANO MEDIO NODULO DENSO IRREGULAR Y

ESPICULADO DE 18*11*11MM

BIRADS 5



Nombres y Apellidos: TELLEZ ARIZA NYDIA VIOLETH		Paciente (HC): 279842	Identif : CC37948816
Aseguradora: NUEVA EPS S.A.		Edad: 38	Sexo: Femenino
Serv. ingreso: U.M. Senos y Tejidos Blandos	Fecha ingreso: 13.07.2020	Hora ingreso: 07:24:52	Episodio: 3697225
Serv. egreso: SENO Y TEJIDOS BLANDOS	Fecha egreso: 14.07.2020	Hora egreso: 07:50:00	Cama: CA-458
Días Estancia: 1			

*29.05.2020 TAC TORAX RMN DEL COUNTRY
PEQUEÑOS GANGLIOS AXILARES AUMENTADOS EN NUMERO PRINCIPALMENTE EL LADO DERECHO

*02.06.2020 GAMAGRAFIA OSEA RMN DEL COUNTRY
NEGATIVA PARA LESIONES HIPERCAPTANTES FOCALIZADAS DE TIPO METASTASICO

VALORACIÓN

24-06-2020: CIRUGÍA PLÁSTICA: SE ENCUENTRA MASA DE GRAN TAMAÑO ADHERIDA A LA PIEL LO QUE REQUIERE RESECCION DE GRAN TAMAÑO CUTANEO POR LO CUAL SE EXPLICA A PACIENTE QUE ES CANDIDATA PARA RECONSTRUCCION MAMARIA INMEDIATA CON PROTESIS EXPANSORA BECKER 35 DE 400 CC Y EN CASO DE SER NECESARIO COLGAJO MUSCULO CUTANEO DE DORSAL ANCHO.

Examen Físico

PAS: 110	PAD: 70	PAM: 83	Temperatura: 36.0	Pulso: 80
Frec. Respiratoria: 15	Peso (Kg.): 54.00	Talla (cm.): 160	Sup. corporal: 1.55	IMC: 21.09
Karnofsky/ECOG: 100/0	Est. Nutricional: Normal - Saludable		Nivel dolor: 0 Ninguno	

Examen Físico

BUEN ESTADO GENERAL

CUELLO NO ADENOPATIAS

TORAX GLANDULAS MAMARIAS ASIMETRICAS POR RETRACCION DE CI DE LA MAMA DERECHA

RETRACCION E INVERSION COMPLETA DEL PEZON DERECHO. MASA TUMORAL DE 4* 4.5 CM EN INTERLINEA DE CI MAMA DERECHA EN H 6-3.5 TEJIDO MAMARIO

ACCESORIO AXILAR DERECHO CON ADENOPATIA DE 1CM EN SU INTERIOR BLANDA

MAMA CONTRALATERAL CON TELORREA HIALINA ABUNDANTE PERSISTENTE. AXILA NEGATIVA

Datos relevantes de la atención

Fecha de Ingreso: 13.07.2020 Hora: 07:50:00
Fecha de Egreso: 14.07.2020 Hora: 07:50:00
Total Días Estancia: 1

Antecedentes Patológicos

Fecha	CIE-10	Descripción Diagnóstico	Fecha Enf.	Edad DX	Profesional
-------	--------	-------------------------	------------	---------	-------------



Alta

Nombres y Apellidos: TELLEZ ARIZA NYDIA VIOLETH		Paciente (HC): 279842	Identif : CC37948816
Aseguradora: NUEVA EPS S.A.		Edad: 38	Sexo: Femenino
Serv. ingreso: U.M. Senos y Tejidos Blandos	Fecha ingreso: 13.07.2020	Hora ingreso: 07:24:52	Episodio: 3697225
Serv. egreso: SENO Y TEJIDOS BLANDOS	Fecha egreso: 14.07.2020	Hora egreso: 07:50:00	Cama: CA-458
Dias Estancia: 1			
Fecha	CIE-10	Descripción Diagnóstico	Fecha Enf. Edad DX Profesional
17.06.2020	C509	Tumor maligno de mama	26.05.2020 37 GARCIA TIRADO, KARENA VICTORIA

Ingreso:

Fecha	Cod. Diagnostico	Descripcion de diagnostico:	Tipo	Definición	Responsable
13.07.2020	C509	Tumor maligno de mama	Confirmado Repetido	Diag. Principal	MARTINEZ MEJIA, MELISA INES

Egreso:

Fecha	Cod. Diagnostico	Descripcion de diagnostico:	Tipo	Definición	Responsable
13.07.2020	C509	Tumor maligno de mama	Confirmado Repetido	Diag. Principal	MARTINEZ MEJIA, MELISA INES

Procedimientos Quirúrgicos Vs Diagnósticos:

Codigo de Diagnostico:	Cod. Diagnostico
867203	COLGAJO LOCAL DE PIEL COMPUESTO DE VECINDAD ENTRE CINCO A DI
867002	COLGAJO LOCAL SIMPLE DE PIEL ENTRE DOS A CINCO CENTIMETROS C
857101	RECONSTRUCCIÓN DE MAMA UNILATERAL CON DISPOSITIVO
854101	MASTECTOMÍA SIMPLE UNILATERAL
852003	ESCISIÓN EN BLOQUE DE CONDUCTOS GALACTOFOROS
401002	BIOPSIA DE GANGLIO LINFÁTICO CENTINELA CON RADIOMARCACIÓN

Medicamentos Citostáticos/Antibióticos:

Código	Descripción
10060011	Cefazolina 1 g polvo para reconstituir

Resultados Anatomía Patológica:Intervenciones y Procedimientos relevantes:Recomendaciones Finales:

SALIDA

Estado de Salida: Vivo

Pág. 3 de 4

Calle 1ª No 9-85. PBX: 3225160
 NH: 800 000 092 /
 www.cancer.gov.co
 Bogotá D.C., Colombia

  [Instituto de Cáncer de Bogotá](#)



Alta

Nombres y Apellidos: TELLEZ ARIZA NYDIA VIOLETH		Paciente (HC): 279842	Identif : CC37948816
Aseguradora: NUEVA EPS S.A.		Edad: 38	Sexo: Femenino
Serv. ingreso: U.M. Senos y Tejidos Blandos	Fecha ingreso: 13.07.2020	Hora ingreso: 07:24:52	Episodio: 3697225
Serv. egreso: SENO Y TEJIDOS BLANDOS	Fecha egreso: 14.07.2020	Hora egreso: 07:50:00	Cama: CA-458
Dias Estancia: 1			

Plan a Seguir:

SALIDA

Observaciones:

Docente Responsable:	DIAZ CASAS, SANDRA ESPERANZA
Especialidad:	SENO Y TEJIDOS BLANDOS
Medico Ejecutor:	SANCHEZ NARANJO, JORGE ANDRES
Registro:	1020751096

Sandra Diaz

Firma Docente Responsable



Dr. MARIA DEL PILAR ARCHILA GÓMEZ
Médica Patóloga
Universidad del Rosario - Hospital San Juan de Dios

Dr. ORLANDO RICAURTE GUERRERO
Médico Patólogo
Universidad del Rosario - Hospital San Juan de Dios

INFORME ANATOMOPATOLOGICO

Fecha: 26/may/2020

No. Laboratorio: Qx-881

Nombre: NYDIA VIOLETH TELLEZ ARIZA

Edad: 37 años.

CC #: 37948816

Tipo de estudio: HISTOPATOLÓGICO

Médico Remitente: Dr.(a) SANDRA DIAZ CASAS

Origen de la pieza: RECEPTORES HORMONALES

Historia del caso: Estudio de Receptores Hormonales, Oncogen Her 2 neu y Ki67.
Previo: Qx-837-2020 bx seno derecho

DESCRIPCIÓN MACROSCÓPICA:

Se realiza estudio de Receptores Hormonales, Oncogen Her 2 neu y Ki 67 en bloque de parafina Qx-837-2020 biopsia realizada por los doctores del CEM.

RECEPTORES HORMONALES:

RECEPTORES ESTROGÉNICOS: MARCADA INMUNORREACTIVIDAD NUCLEAR EN EL 95% DE LAS CÉLULAS TUMORALES (PUNTAJE DE ALLRED 8)

RECEPTORES PROGESTAGENOS: MARCADA INMUNORREACTIVIDAD NUCLEAR EN EL 95% DE LAS CÉLULAS TUMORALES (PUNTAJE DE ALLRED 8)

ONCOGEN HER 2 NEU: NEGATIVO (0/3+)

INDICE DE PROLIFERACIÓN CELULAR (Ki-67): 20%

ORLANDO RICAURTE GUERRERO

MARIA DEL PILAR ARCHILA GOMEZ

ARCHILA Y RICAURTE LTDA
Calle Sagrada 75, No. 116-14 consultorio 302

CENTRO MEDICO DE LA SABANA
Teléfono: 431 7211 - 431 7212 - 431 7213



Dra Sandra E. Díaz Casas
Cirugía oncológica de mama y tumores de tejidos blandos
Instituto Nacional de Cancerología – U Javeriana

Fecha : 26/may./2020
Paciente : NIDIA VIOLET TELLEZ ARIZA
Identificación : 37948816
Edad : 38 años
Teléfonos : 3202286647
Entidad : MEDPLUS MEDICINA PREPAGADA

Fecha y Hora : 26/may./2020 09:00 am
Descripción : Cita de Control

Se realiza todo el protocolo para atención de pacientes en emergencia por COVID 19

Motivo de consulta: traer exámenes

Enfermedad actual: Pte con sensación de masa en la mama derecha de 15 días de evolución, no dolorosa, de crecimiento lento, asociado a inversión del pezón y telorrea hialina espontánea izquierda, sin otra sintomatología, trae mamografía de mayo 2020 que muestra nódulo irregular mal definido en H6, 4 espiculado, de 18mm, con eco que informa nódulo irregular hipocóico de 14x13mm en H56, 4, leída Birads 5 dr Gonzalez, el reporte de bx trucut guiado por eco informa: carcinoma infiltrante no especial grado I, dra Archila (QX837), se ordeno bacaf guiado por eco de adenopatía axilar pero no encontraron ganglios en la eco por lo cual no se tomo.

Revisión por sistemas: negativo

Examen Físico:

Estado general: Bueno 22

T: 37.5 FC: 78 FR:

Cuello: no adenopatías

Torax: g mamas asimétricas por retracción de CI de la mama derecha, retracción e inversión completa del pezón derecho, masa tumoral de 3, 6 x 3, 5cm en interlinea de CI mama derecha en H 6-3,5, tejido mamario accesorio axilar derecho con adenopatía de 1cm en su interior blanda, mama contralateral y axila negativa

Abdomen: blando, no masas

Extremidades: normales

Diagnóstico: Ca de mama derecha estado IIA (T2N0Mx)

Tratamiento: ss tac de torax, tac de abdomen, gammagrafía ósea, IMQ 4 marcadores, laboratorios, control con resultados de manera prioritaria para definir qtxx neo vs cx de entrada: cuadrantectomía mas g centinela dentro de una mamoplastia oncológica, se explica diagnóstico, tratamiento y pronóstico, autoexamen, signos de alarma, recomendaciones, indicaciones de reconsulta

Dra Sandra Díaz Casas
RM.2545/96





Dra. MARIA DEL PILAR ARCHILA GOMEZ
Médica Patóloga
Universidad del Rosario – Hospital San José- INC

Dr. ORLANDO RICAURTE GUERRERO
Médico Patólogo
Universidad Nacional de Colombia

INFORME ANATOMOPATOLOGICO

Fecha: 07/may/2020

No. Laboratorio: Qx-837

Nombre: NYDIA VIOLETH TELLEZ ARIZA

Edad: 37 años.

CC #: 37948816

Tipo de estudio: HISTOPATOLÓGICO

Médico Remitente: Dr.(a) CEM

Origen de la pieza: BX SENO DERECHO

Historia del caso: Biopsia de nódulo irregular hipoecoico heterogéneo mal definido no vascularizado y duro por elastografía de 14x13x13mm en coordenadas 6.4 de la mama derecha

DESCRIPCIÓN MACROSCÓPICA:

Se reciben para estudio histopatológico: Rotulado seno derecho (6.4), cuatro fragmentos filiformes de tejido blanquecino, elásticos que oscilan entre 0.5 y 1cm de longitud, se procesa todo.

DESCRIPCIÓN MICROSCÓPICA:

Se observan cuatro fragmentos cilindros de tejido mamario todos con tumor epitelial maligno constituido por células poligonales con ligera atipia nuclear (1/3), que conforman luces glandulares en 10% del tumor (3/3); se identifican 1 figuras mitóticas por mm2 (1/3). El estroma es desmoplásico. No se aprecia invasión linfática ni vascular.

Se identifica componente in-situ de tipo sólido grado nuclear 2 .

El tumor alcanza una longitud de 0.5 cm en el fragmento con mayor compromiso y el área tumoral total es del 50%.

DIAGNÓSTICO HISTOPATOLÓGICO:

SENO DERECHO COORDENADAS 6.4, BIOPSIA:
CARCINOMA INFILTRANTE DE TIPO NO ESPECIAL GRADO I DE NOTTINGHAM

ORLANDO RICAURTE GUERRERO

MARIA DEL PILAR ARCHILA GOMEZ

Los resultados de este estudio deben analizarse conjuntamente con la historia clínica.
En caso de encontrarse discrepancias solicitamos atentamente comunicárnoslas para su revisión y efectuar diagnóstico correlativo.

ARCHILA Y RICAURTE LTDA.
Avda. Carrera 7ª. No. 119-14 consultorio 302

CENTRO MEDICO DE LA SABANA
Teléfonos: 6 121424 – 2142836 – 2 152945

archilayricaurte@gmail.com





La salud
es de todos

HISTORIA CLINICA
CLÍNICA GENERAL AMBULATORIA



Nombres y Apellidos: TELLEZ ARIZA NYDIA VIOLETH		Paciente (HC): 279842	Identif.: CC37948816
Servicio tratante: U. de T. Oncología Clínica		Edad: 38	Episodio: 3748058
Fecha Ingreso: 01.10.2020	Hora Ingreso: 14:20:00	TE: 3202285647	
Fecha Egreso: 01.10.2020	Hora Egreso: 14:20:00	Aseguradora: NUEVA EPS S.A.	

E10 : C509

Z:3

21/AGO/2020:ESTUDIO DE COLORACION BASICA EN CITOLOGÍA:LIQUIDO Y ACAF

NUMERO ESTUDIO : C1801-20:DESCRIPCION MACROSCOPICA

TITULADO "NYDIA VIOLETH TELLEZ ARIZA; RA 279842 - "LESIÓN QUIÍSTICA AXILA

DERECHA", SE RECIBEN 6 LÁMINAS, FIJADAS CON LACA, SE COLOREAN 3 CON H-E

3 CON PAPANICOLAU.

DESCRIPCION MICROSCOPICA

MATERIAL PROTEINÁCEO ACELULAR.

DIAGNOSTICO

TITULADO "LESIÓN QUIÍSTICA AXILA DERECHA"; BACAF:

MATERIAL CONTENIDO DE QUISTE

NEGATIVO PARA MALIGNIDAD EN MATERIAL EVALUADO

E10 : Z128

C:11

MOD COBRO : 898003

Factores de Riesgo

RI	Denominación	Comentario	Fe. Creac.	Creado por
05	COVID-NEGATI	PRUEBA COVID NEGATIVA	13.07.2020	INGRESO
06	COVID-SOSPEC	TAMIZAJE 10/07	10.07.2020	MOLIVERA

Examen Físico

Consulta Virtual:	SI	Modalidad de Telesalud:	Telemedicina Interactiva
Karnofsky/ECOG: 90/1	Nivel dolor: 2 Leve		

Examen Físico

MAMENES

16.05.2020 ECO MAMARIA DR EDGAR GONALEZ

MAMA DERECHA COORDENADA 6.4 NODULO IRREGULAR HIPOECHOICO HETEROGENEO MAL

DEFINIDO, NO VASCULARIZADO Y DURO POR ELASTOGRAFIA DE 14* 13* 13 MM

BI-RADS 5

17.06.05.2020 MAMOGRAFIA DR EDGAR GONALEZ

MAMA DERECHA EN INTERLINEA INFERIOR PLANO MEDIO NODULO DENSO IRREGULAR Y

ESPICULADO DE 18* 11* 11MM

BI-RADS 5

17.09.05.2020 TAC TORAX RMN DEL COUNTRY

Pág. 3 de 8

Calle 14 Nº 0-85 - PBX: 4320160
NIT: 899 999 092-7

www.cancer.gov.co
Bogotá D.C., Colombia

Incanerología

Escaneado con CamScanner



