

Señor(a).
JUEZ MUNICIPAL DE BUCARAMANGA (REPARTO)
E. S. D.

Referencia	Acción de Tutela
Asunto	Vulneración de los derechos fundamentales de la salud, vida en condiciones dignas, seguridad social, petición entre otros.
Accionante	JHONATAN MONROY PEREZ
Accionado	EPS SANITAS S.A.S

JHONATAN MONROY PEREZ, identificada como aparece al pie de mi correspondiente firma actuando en nombre propio, manifiesto ante su despacho que interpongo ACCION DE TUTELA contra EPS SANITAS S.A.S, representada legalmente por su actual gerente o por quien haga sus veces, con domicilios en esta ciudad, con el objeto de que sean amparados mis derechos constitucionales fundamentales de la aquí recurrente a la presente tutela de acuerdo con los siguientes:

I. HECHOS,

1.- El accionante señor JHONATAN MONROY PEREZ, identificado con la Cedula de Ciudadanía No. 1.091.657.723 de Ocaña, que es a quien se le viene vulnerando sus derechos fundamentales en condición de cotizante en la EPS SANITAS S.A.S.

2.- la accionante sufre actualmente de HERNIA INGUINAL DERECHA E IZQUIERDA, ORQUITIS, EPIDIDIMITIS Y ORQUIEPIDIDIMITIS SIN ABCESO, VARICES ESCROTALES, SINDROME DE ABDUCCION DOLOROSA DEL HOMBRO, TENDINITIS DE HOMBRO DERECHO EN RESOLUCION, DOLOR EN ARTICULACION, NEURALGIA Y NEURITIS NO ESPECIFICADA, HIDROCELE NO ESPECIFICADO, TRASTORNO MIXTO DE ANSIEDAD Y DEPRESION, TRASTORNO DEPRESIVO RECURRENTE EPISODIO MODERADO PRESENTE, TRASTORNO AFECTIVO BIPOLAR NO ESPECIFICADO , DOLOR EN EL PECHO NO ESPECIFICADO , OSTEOARTROSIS DE RODILLA EROSIVA , TRASTORNO INTERNO DE LA RODILLA NO ESPECIFICADO, OSTEOCONDROSIS FEMORAL MEDIAL, INFECCION AGUDA NO ESPECIFICADA DE LAS VIAS RESPIRATORIAS INFERIORES, patologías estas que le han menguado su estado de salud. Por lo que el médico tratante le ordeno valoraciones por la especialidad de VALORACION POR ORTOPEdia DE TERCER NIVEL (a fin de que el especialista determine si es necesario o no cirugía), desde el día 02 de junio del año 2022.

3.- Que, de manera inmediata después de la atención médica, el usuario se dirigió a la oficina de autorizaciones para que se le generara la respectiva autorización y así mismo se programara la consulta con las especialidades requeridas.

4.- Que la EPS SANITAS S.A.S. a la fecha solo le ha realizado la valoración por **ORTOPEdia DE TERCER NIVEL**, pese que se ha acercado y comunicado insistentes veces con la EPS accionada solo le informan que debe esperar, espera que se ha prolongado aproximadamente mas de dos meses, pese que el accionante les ha manifestado la necesidad de la valoración con el especialista por el intenso dolor que presenta , siendo el galeno tratante quien define la necesidad de cirugía.

5.- Que desde el momento que se ordenó y se radico la solicitud de la valoración por **ORTOPEDIA DE TERCER NIVEL** han pasado más de 43 días, sin que se haya generado la autorización y menos la valoración de los especialistas, dejando al paciente sumido en una gran afectación que día a día progresa la enfermedad sin que haya posibilidad alguna de que mejore su cuadro clínico.

6.- Que la paciente es una persona de escasos recursos económicos, tal es así que no puede costearse su propio tratamiento para mejorar su calidad de vida.

7.-Que así mismo el día 09 de febrero del año 2021, le fue ordenado al accionante VALORACION POR MEDICINA LABORAL a fin de ser calificado el origen de sus enfermedades (HERNIA INGUINAL DERECHA E IZQUIERDA Y DIAGNOSTICOS DEL HOMBRO DERECHO) por la EPS MEDIMAS, que el accionante en su momento radico la documentación a los correos electrónicos indicados por la misma EPS pero no recibió respuesta.

8.-Que en atención a que trasladaron al accionante de Entidad Prestadora de Salud, el accionante solicito a la EPS SANITAS la asignación de valoración con medicina laboral a fin de que le fuera calificado el origen de sus enfermedades (HERNIA INGUINAL DERECHA E IZQUIERDA Y DIAGNOSTICOS DEL HOMBRO DERECHO), quien en su momento le indico que debía radicar la documentación atravez de los correo electrónicos tramitescentral@colsanitas.com ccelis@epssanitas.com.

9.-Que el accionante procede a radicar el día 17 de marzo del año 2022 ante la EPS SANITAS, atreves de los correos electrónicos indicados la totalidad de la documentación a fin de que le fuera asignada valoración con MEDICINA LABORAL de la EPS SANITAS y en consecuencia se le califique el origen de las enfermedades (HERNIA INGUINAL DERECHA E IZQUIERDA Y DIAGNOSTICOS DEL HOMBRO DERECHO) .

10.-Que SANITAS EPS, ha guardado silencio, el accionante se ha acercado a solicitar información de la solicitud elevada pero solo le informan que debe esperar, que se comunicaran con el en los próximos días, espera que se ha prolongado más de Ciento Veinte (120) días aproximadamente.

11.-Que el accionante actualmente está en incapacidad médica, presenta diagnósticos que lo limitan en su vida laboral y personal tal como lo ha determinado su mismo medico tratante, quien en este momento esta a la espera de que lo valore el medico tratante para determinar la viabilidad o no dela cirugía en su rodilla, adicionalmente cuenta con diagnósticos que aun no han sido calificado su origen , por esta razón no puede iniciar tramites de Calificación de su Pérdida de Capacidad Laboral tendiente a obtener una posible pensión de Invalidez.

12- Que al respecto de la oportunidad y celeridad de la asignación de citas médicas el artículo 23 de la Ley 1122 de 2007, dispone: "Artículo 23: Obligaciones de las Aseguradoras para garantizar la Integralidad y continuidad en la Prestación de los Servicios. Las Empresas Promotoras de Salud (EPS) del régimen contributivo y subsidiado deberán atender con la celeridad y la frecuencia que requiera la complejidad de las patologías de los usuarios del mismo. Así mismo las citas médicas deben ser fijadas con la rapidez que requiere un tratamiento oportuno por parte de la EPS, en aplicación de los principios de accesibilidad y calidad correspondiente".

Adicionalmente a ello en el marco de lo contemplado en el artículo 1231, del Decreto 019 de 2012, este ministerio expidió la Resolución 1552 de 2013, que reglamento parcialmente el artículo 123 del citado Decreto, de la siguiente manera: "Artículo 1.- Agendas abiertas para asignación de citas. Las Entidades Promotoras de Salud - EPS de ambos regímenes, directamente o a través de la red de prestadores que definan, deberán tener agendas abiertas para la asignación de citas de medicina especializada la totalidad de días hábiles del año. Dichas entidades en el momento en que reciban la solicitud informarán al usuario la fecha para la cual se asigna la cita, sin que les sea permitido negarse a recibir la solicitud y a fijar la fecha de la consulta requerida. Parágrafo 1. En los casos en que la cita por medicina especializada requiera autorización previa por parte de la Entidad Promotora de Salud - EPS, ésta deberá dar respuesta sin exceder los cinco (5) días hábiles, contados a partir de la solicitud. Parágrafo 2. Cuando por la condición clínica del paciente, especialmente, tratándose de gestantes y de pacientes que presenten diagnóstico presuntivo o confirmado de cáncer, el profesional tratante defina un término para la consulta especializada, la Entidad Promotora de Salud - EPS gestionará la cita, buscando que la misma sea asignada, en lo posible, dentro del término establecido por dicho profesional. Parágrafo 3. La asignación de las citas de odontología general y medicina general no podrá exceder los tres (3) días hábiles, contados a partir de la solicitud, salvo que el paciente las solicite de manera expresa para un plazo diferente.

Dichas entidades en el momento en que reciban la solicitud informarán al usuario la fecha para la cual se asigna la cita, sin que les sea permitido negarse a recibir la solicitud y a fijar la fecha de la consulta requerida. Es decir que claramente se puede establecer que la entidad accionada o su prestador de servicios están frente a una flagrante vulneración de los derechos fundamentales del afiliado y que de tal valoración se desprenderá el tratamiento que le garantice la mejoría a sus dolencias.

II. PETICIÓN,

Con fundamento en los anteriores hechos, respetuosamente solicito al señor Juez lo siguiente:

1.- **TUTELAR** los derechos fundamentales constitucionales del **DERECHO DE PETICIÓN, DERECHO A LA SALUD, DERECHO AL DEBIDO PROCESO, DERECHO A LA IGUALDAD, DERECHO A LA VIDA, SEGURIDAD SOCIAL, EL DERECHO AL MINIMO VITAL, LOS DERECHOS DE LOS DISCAPACITADOS** y los demás que resulten probados con los hechos de esta acción de tutela a favor del señor **JHONATAN MONROY PEREZ**.

2.- En consecuencia, **ORDENAR** al representante legal de SANITAS EPS o quien haga sus veces, que de manera inmediata, **RESUELVA** de fondo las peticiones hechas por el accionante y en consecuencia PROGRAME Y REALICE inmediatamente la valoraciones por la especialidad de **ORTOPEDIA DE TERCER NIVEL** a favor del señor **JHONATAN MONROY PEREZ**.

3.- **ORDENAR** al representante legal de SANITAS EPS o quien haga sus veces, que de manera inmediata, **RESUELVA** de fondo las peticiones hechas por el accionante y en consecuencia PROGRAME Y REALICE inmediatamente la valoración por **MEDICINA LABORAL** y en consecuencia se le califique el origen de las enfermedades **HERNIA INGUINAL DERECHA E IZQUIERDA Y DIAGNOSTICOS DEL HOMBRO DERECHO** al señor **JHONATAN MONROY PEREZ**

III.- PRUEBAS,

Solicito tener como pruebas a favor de mi cliente los siguientes documentos:

- 1.- Copia de la cedula de ciudadanía del accionante **JHONATAN MONROY PEREZ**.
- 2.- Copia de las ordenes medicas de VALORACION POR ORTOPEDIA DE TERCER NIVEL del día 02 de junio del año 2022 e historia clínica.
- 3.- Copia de las ordenes medicas de VALORACION POR MEDICINA LABORAL del día 09 de febrero del año 2021 e historia clínica.
- 4.- Pantallazo de radicación de orden medica e historia clínica por MEDICINA LABORAL los días , 17 de febrero del año 2021, 17 de marzo del año 2022.
- 5.- Copia de la historia clínica de la accionante.

DERECHOS FUNDAMENTALES,

La tutela se justifica cuando se vulnera o amenaza un derecho constitucional fundamental y aquellos derechos que la Corte Constitucional ha señalado como derechos fundamentales por conexidad. La violación del derecho corresponde a una situación actual y presente, a un hecho o conjunto de hechos, o a una conducta que efectivamente lesiona cualquiera de los derechos fundamentales o varios de ellos.

Los hechos expuestos anteriormente, establecen que EPS SANITAS, ha demorado injustificadamente resolver de fondo sobre el asunto solicitado que se constituye en la violación a un derecho fundamental.

La acción de tutela es procedente contra particulares encargados de la prestación de un servicio público, o cuando con su actuar se afecte grave y directamente el interés colectivo o cuando el solicitante se encuentre en estado de subordinación o indefensión que para el caso en marras es un particular encargado de la prestación del servicio de la salud. La condición de particulares para los efectos de la acción de tutela es predicable no solo de las personas naturales, sino también de las personas jurídicas que no ostentan la calidad de públicas.

V.- INFRACTOR,

La presente acción se dirige contra la NUEVA EPS, representada legalmente por su actual Gerente o Director Seccional o su Gerente Nacional o por quien haga sus veces al momento de la notificación de esta acción de tutela, con domicilio en esta ciudad de Bucaramanga.

VI. DERECHO,

Fundo esta acción de conformidad por lo establecido por el artículo 86 de la Constitución Política, en concordancia con lo establecido en los artículos 23 y 29, los decretos 2591 de 1.991 y 306 de 1.992, los artículos 2 - 3 literal a del Pacto internacional de los Derechos civiles y políticos y artículo 25 de la convención Americana de los Derechos Humanos y demás normas pertinentes, vigentes y concordantes.

VII. COMPETENCIA,

Es usted competente señor Juez para conocer de esta acción de tutela, por la naturaleza del asunto y por tener jurisdicción en el lugar donde ocurrió la vulneración de los derechos fundamentales invocados conforme a los artículos 37 del Decreto 2591 de 1.991.

VIII. JURAMENTO,

Bajo la gravedad de juramento manifiesto que no he instaurado otra tutela con fundamento en los mismos hechos y derechos, materia de esta acción según lo establecido en el artículo 37 del Decreto 2591 de 1.991.

IX. ANEXOS,

Anexo a esta demanda, copia de la demanda para el archivo del juzgado y el traslado a la parte pasiva y, los documentos indicados como pruebas.

X. NOTIFICACIONES,

Indico como lugar para notificaciones las siguientes:

El actor en la secretaria del Despacho, Tel. 3174992391, correo electrónico accionlegal1@gmail.com

La entidad accionada SANITAS EPS, en la Cra. 33 #54-85, Bucaramanga, Santander, correo electrónico: tramitescentral@colsanitas.com ccelis@epssanitas.com

Del señor Juez, Atenta y respetuosamente,

Jhonatan Monroy Pérez
JHONATAN MONROY PEREZ
CC. No. 1.091.657.723 DE OCAÑA

REPUBLICA DE COLOMBIA
IDENTIFICACION PERSONAL
CEDULA DE CIUDADANIA

NUMERO 1.091.657.723

MONROY PEREZ

APELLIDOS

JHONATAN

NOMBRES



Jhonatan Monroy Perez
FIRMA



INDICE DERECHO

FECHA DE NACIMIENTO 08-JUL-1987

OCAÑA
(NORTE DE SANTANDER)

LUGAR DE NACIMIENTO

1.70 O+ M
ESTATURA G.S. RH SEXO

18-NOV-2005 OCAÑA

FECHA Y LUGAR DE EXPEDICION

Almavatriz Rendifo Lopez
REGISTRADORA NACIONAL
ALMABATRIZ RENDIFO LOPEZ



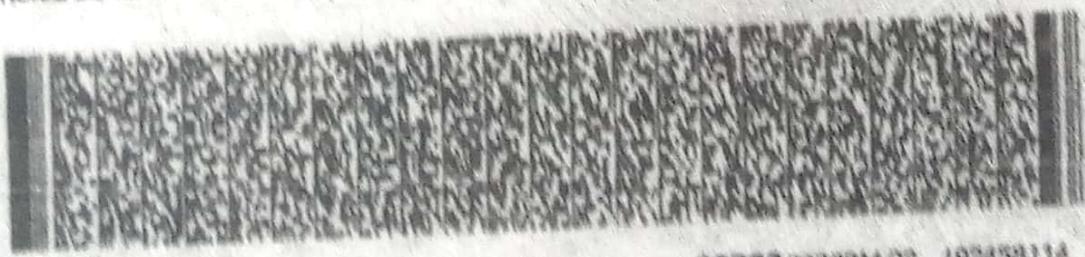

P-2500100-53140013-M-1091657723-20000303

0093306082M 02 192458114



CLINICA Y DROGUERIA NUESTRA SEÑORA DE TORCOROMA SOCIEDAD POR ACCIONES SIMPLIFICADA

EVOLUCIÓN MÉDICA

Consulta Externa

FECHA : 2022-06-02 08:05

INGRESO : 123897

**MONROY PEREZ JHONATAN
CC - 1091657723**

Edad : 34 Años 10 Meses 25 Dias

Sexo : Masculino

Nacimiento : 8/07/1987

Teléfono : 3174992391

Dirección : KDX 386 235 BARRIO LOS OLIVOS

Empresa : ENTIDAD PROMOTORA DE SALUD SANITAS S.A.S

EVOLUCIÓN MÉDICA

49-51-56-49-50-54-50-50

VARGAS SANCHEZ CARLOS JULIO - 02/06/2022 08:05

SIGNOS VITALES

Peso : 0 kg	Temperatura : 0 °C	Presión Arterial Sistólica: 0 mmHg
Talla : 0 cm	Frecuencia Respiratoria : 0 R x Min	Presión Arterial Diastólica : 0 mmHg
I.M.C. : 0 kg/m2	Frecuencia Cardiaca : 0 L x Min	

DIAGNOSTICO: GONARTROSIS BILATERAL

HALLAZGO SUBJETIVO: REFIERE EL PACIENTE QUE DESDE HCAE MAS O MENOS SIETE MESES PRESENTA DOLOR EN LAS RODILLAS DE PREDOMINO EN LA DERECHA QUE DIFICULTA LA MARCHA Y MOVILIDAD NORMAL HA TOMADO AINES SE LE APLICARON DOS INFILTRACIONES + TERAPIA FISICA SIN MEJORIA DEL CUADRO CLINICO

OBJETIVO: ESTADO GENERAL ACEPTABLE MACHA CON COJERA A EXPENSAS DE LA RODILLA DERECHA DOLOR FLEXION Y EXTENSION DE LARODILLA CREPITACION FEMOROTIBAL ROCE ROTUL9ANO POSITIVO INESTABILIDAD ANTEROMEDIAL

ANALISIS: MASCULINO DE 34 AÑOS DE EDAD CON DX DE ARTROSIS Y LESION OSTEOCONDAL DEL CONDILO FEMORAL MEDIAL DE RODILLA DERECH NO CEDE EL DOLOR A PESAR DEL TRATAMIENTO MEDICO SE DECIDE REMISION A ORTOPEDIA DE TERCER NIVEL PARA DEFINIR TRATAMIENTO QUIRUGICO

INTERPRETACION AYUDAS DX: RMN DE RODILLA DERECHA DEL 26 DE ABRIL DEL 2022 SE REPORTA CON LESION OSTEOCONDAL DEL CONDILO FEMORALMEDIQAL CON EDEMA DE MEDULA OSEA

PLAN DE MANEJO: SE REMITE A ORTOPEDIA DE ERCER NIVEL PARA DEFINIR TRATAMIENTIO QUIRUGICO, SE DA INCAPACIDAD MEDICA X 15 DIAS

DIAGNOSTICO: M150 - (OSTEO)ARTROSIS PRIMARIA GENERALIZADA - (Impresión Diagnóstica)

VARGAS SANCHEZ CARLOS JULIO
Tarjeta Médica Nro. 850
ORTOPEDIA Y TRAUMATOLOGÍA

CLINICA Y DROGUERIA NUESTRA SEÑORA DE TORCOROMA
SOCIEDAD POR ACCIONES SIMPLIFICADA



NIT: 890,506,459-9
CRA 14 11 81 BARRIO LA LUZ
TEL: 5636333

PLAN DE MANEJO

INGRESO : 123897
Consulta externa

FECHA : 02/06/2022 08:08

MONROY PEREZ JHONATAN
CC - 1091657723

Edad : 34 Años 10 Meses 25 Dias **Sexo : Masculino**
Nacimiento : 8/07/1987 **Teléfono : 3174992391**
Dirección : KDX 386 235 BARRIO LOS OLIVOS
Empresa : ENTIDAD PROMOTORA DE SALUD SANITAS S.A.S

ITEM	DETALLE DEL SERVICIO	CANT	EN LETRAS
1	AA1 - ORDEN MEDICA . // REMISION A ORTOEDIA DE TERCER NIVEL NOTA CLINICA M,ASCULINO DE 34 AÑOS DE EDAD CON DX DE LESION OSTEOCONDAL DE CONDILO FEMORAL MEDIAL DE RODILLA DERECHA SE REMITE PARA VALORACION Y DEFINIR TRATAMIENTO QUIRURGICO	1	UNO

DIAGNÓSTICO: M150 - (OSTEO)ARTROSIS PRIMARIA GENERALIZADA

VARGAS SANCHEZ CARLOS JULIO
Tarjeta Médica Nro. 850
ORTOPEDIA Y TRAUMATOLOGÍA

Sl: 187829629
Chiamochi
Tel: 6929991

186984692
Dr. Gustavo Gomez
Tel: 6477414
187859464
Dr Gustavo

E.S.E HOSPITAL EMIRO QUINTERO CAÑIZARES

NTT: 890,501,438-1
CLL 7 N 29 144
TEL: 5611435

PLAN DE MANEJO

Consulta Externa
3249561 - 4

FECHA : 09/02/2021 10:17



MONROY PEREZ JHONATAN

CC - 1091657723

Edad : 33 Años 7 Meses 1 Días

Sexo : Masculino

Nacimiento : 08/07/1987

Teléfono : 3174992391

Dirección : KDX 105 TV 7 B. LOS OLIVOS

Empresa : MEDIMAS EPS SAS - REGIMEN CONTRIBUTIVO

ITEM DETALLE DEL SERVICIO

CANT

EN LETRAS

1 AA1 - ORDEN MEDICA . // VALORACION POR MEDICINA LABORAL

DIAGNÓSTICO: M751

Dr. Eduardo Alejandro González Osorio
Ortopedia y Traumatología - Hospital Emiro Quintero
Calle 7 N 29 144 - TEL: 5611435

CC.91530399 - GONZALEZ OSORIO EDUARDO ALEJANDRO

Tarjeta Médica Nro. 12198-09
ORTOPEDIA Y TRAUMATOLOGÍA



EPICRISIS

Sucursal: CNST - LA LUZ

MONROY	PEREZ	JHONATAN	Nº Historia Clínica
1er. Apellido	2do. Apellido (o de Casada)	Nombres	1091657723
Edad: 30 Año(s)	Sexo: Masculino	Doc. de Identificación: CC 1091657723	Carnet:

Fecha Ingreso: 09/03/2018 17:33 Fecha Egreso: 10/03/2018 00:00 Entidad: MEDIMAS EPS S.A.S.

Motivo Consulta:

DOLOR INGUINAL

Hallazgos Físicos Importantes:

AUMENTO DE VOLUMEN DOLOROSO REDUCTIBLE EN REGION INGUINAL IZQUIERDA SIN SIGNOS DE FLOGOSIS, MSIS SIN EDEMA, CARDIORESPIRATORIO :ESTABLE RESTO SIN ALTERACIONES

Evolucion:

SATISFACTORIA, MEJORIA DEL DOLOR CON TRATAMIENTO IV

Complicaciones:

SIN COMPLICACIONES

Laboratorio de Importancia:

ECOGRAFIA ABDOMINO INGUINAL QU REPORTA HERNIA INGUINAL IZQUIERDA Y VARICOCELE IZQUIERDO

Diag. Ppal: K409 HERNIA INGUINAL UNILATERAL O NO ESPECIFICADA, SIN OBSTRUCCION NI GANGRENA

Diag Rela 1: _____

Diag Rela 2: _____

Diag Rela 3: _____

Tratamiento:

CEFALOTINA 1 GR IV

Incapacidad

Hospitalaria: _____ **Día(s)** **Ambulatoria:** _____ **Día(s)**

Recomendaciones:

SALIDA BAJO RECOMENDACIONES MEDICAS Y ATENCIONANTE SIGNOS DE ALARMA PARA POSTERIOR RESOLUCION QUIRURGICA PLANIFICADA

Profesional: 1016110133 - DIAZ PIÑERES ADRIANA PATRICIA
Registro N° 1016110133 - Especialidad: MEDICO GENERAL



Fecha: 03/05/2018

MONROY	PEREZ	JHONATAN	Nº Historia Clínica
1er. Apellido	2do. Apellido (o de Casada)	Nombres	1091657723
Edad: 30 Año(s)	Sexo: Masculino	Doc. de Identificación: CC 1091657723	Carnet:

03/05/2018 14:30 hs CONSULTA CIRUGÍA MEDIMÁS

Paciente en postquirúrgico de 17 días de herniorrafia inguinal izq con malla, operado en III nivel de atención.

S: refiere dolor, que se incentiva al caminar, dolor en escala visual de dolor entre 7 y 8. Aumenta al hacer esfuerzo, trabaja en ladrillera donde puede llegar a realizar trabajos pesados. No fiebre, no supuraciones, no sangrado.

O: herida quirúrgica en buen estado, sin infección, sin sangrado, edema leve inferior, con hipersensibilidad en la zona, con dolor al palpar superficialmente la zona

A: evolución postquirúrgica satisfactoria, sin embargo presenta hiperalgesia, al parecer relacionada a estado de aumento de sensibilidad al dolor del paciente, ya que es similar al postquirúrgico anterior, además por la presencia de cuerpo extraño (malla). No hay rechazo agudo de la malla, no hay granulomas, no hay otras alteraciones de testículo izquierdo. Hiperalgesia en cicatriz quirúrgica inguinal derecha.

P: se extiende incapacidad médica por ocho días adicionales a partir de la fecha, se indica lyrica, naproxeno. No realizar esfuerzos que impliquen levantar pesos por lo menos por tres meses.

CC 91248030 - FERNANDEZ BARRERA SERGIO MAURICIO
R.M. 9531 - Especialidad: CIRUJANO GENERAL
Profesional de la Salud



EPICRISIS

Nombre: Juan Carlos Menoy Piro Edad: 23 años

Sexo: Masculino Entidad: Sobaco

No. Afiliación: _____ Fecha de Ingreso: 19-XI-2010

Fecha de Egreso: 21-XI-2010 Médico Tratante: Gerardo Fournier

Motivo de Consulta: Dolor en la ingle y el fémur

Hallazgos Físicos Importantes: AD 1120/80, Mucosa pálida
pesado en región inguinal derecha y fémur derecho

Evolución: satisfactoria

Complicación: ninguna

Laboratorio de Importancia: Urea

Diagnóstico: Hematuria inguinal derecha
traumática de fémur derecho

Tratamiento: Hemorragia inguinal derecha
traumática fémur de fémur

Incapacidad: Hospitalaria: 1 día Ambulatoria: 30 días

Recomendaciones: analgesia antiinflamatoria, curar
herida y vigilar de alman

Firma Médico: [Firma]



CLÍNICA NUESTRA SEÑORA DE TORCOROMA LTDA.
 NIT: 890.506.459-9
 Carrera 14 No. 11-80 PBX 56.36333 Ocaña, N. de S.

Proceso: ASI-CL-01-F-01
 Código: Página 1 de 1
 Actualizado: 01-09-2009
 Versión: 2.0

HISTORIA CLINICA

Fecha: 19/11/10 Hora Ingreso: 18:00
 Consultorio 1 Consultorio 2
 Nombres y Apellidos: Jonathan Morra Pérez
 D. Identificación: 1091651923 P. Nacimiento: 09-02-1981 Edad: 23A Sexo: M F
 Procedencia: Ocaña Ocupación: Empleado - Teléfono: 3152395553
 Dirección: B Borolivos Est. Civil: D. G. S. A. Cód. Autoriz.: SI NO
 Responsable: EPSS: SCOOP Rango: 1 Afiliación: Col Ben
 Activo:

Hora Clasificación: 19:15 Clasificación Triage: 01 02 03 04 Hora Atención: 19:45

MC Y E/A "Dolor Abdominal 'Dolor Escrotal':
 Pate que fue fuere pa par dolor abdominal
 en tipo febril, FID, con fiebre de mala
 impus escrotal derecha, no fiebre uareca,
 vol uoluto, con ho. en 'cale in mepona,
 con aut. de herme infirce derecha,
 par lo que fue fuere.

R/STMAS Sde

ANTECEDENTES:

FAMILIARES: (-)

PERSONALES:

Prenatales: (-)

Inmunización: (-)

Patológicos/
 Medicación: (-)

Quirúrgicos: (-)

Traumáticos: (-) Transfusiones: (-)

Toxicos: (-) Alérgicos: (-)

GINECO-OBST:

Menarca: 10 Años Ciclos: —

FUM: — FUP: —

G P C A V M GS: —

Planificación: —

EXAMEN FISICO:

S.V.: T/A: 120/70 FC: 80 PULSO: 80 FR: 20 T: 37.0 PE50

1. Estado General: Normal

2. Piel y Fancras: Normal

3. C.C.C.: Normal

4. C/P: Normal

5. DORSO: Normal

6. ABD: Blando, depresible, dolor a la palpacion en lapso febril, Bumbey C-1, defensas normales voluntaria.

7. G/U: Uterio con dolor local que predomina cuadrante superior Derecho, reducible parcialmente.

8. EXT: Normal

8. SNCYPER: Normal

IDX: , Hernia inguinal derecha, Dolor Uterio-Esterol Derecho Intenso 2^{no}

PLAN Y MANEJO:

Observar
Uter.

Edgardo E. Paba González
MEDICO Y OJALANO
UNIVERSIDAD METROPOLITANA
REG MED 1715 NOROCCIDENTE

MEDICO, ^

Moray
1er Apellido

Juchuan.
Nombre

No. Historia Clinica

20.11.10

2do. Apellido (o de casada)

Nombre

06:40A.

Nota: Se valore pte. con de antecedes refiere
Mera con dolor local supino-escrotal Derecho
oloro no Bitewa, clínicis normal

TA: 120/80 mmHg Tc: 37.0°C Tpc: 37°C

Ulcia que protruye a nivel supino, dolor local
moderado progresivo.

Pte. con escape masoia por lo cual se paciente
val por Cirujia General.

~~Edgardo J. Juchuan~~
REG. MED. NORSALUD

20/11/10.

CIRUJIA

09:10 L

Pae. con intenso dolor en zona escrotal e inguinal der.
recurrente. Tc: 38.0°C TA: 16x PINK, mucosa
oral húmeda e p. ox Xbd: Blandas, depreciable.
dolor inguinal y escrotal der con hidatide
de Morgagni intensamente dolorosa.

Hernia inguinal der reducible

TAx: Escroto agudo x torsion hidatide

Hernia ing der dolorosa

Pion: Se lleva a cirugía para corrección de
hidatide y herniorrota x urgencias

IDENTIFICACION
INFORME QUIRURGICO
 NUESTRA SEÑORA DE TORCOROMA

SISTEMA NACIONAL DE SALUD
 SUBSISTEMA D E INFORMACION

Nombre: **Monroy**
 Primer Apellido: **Monroy**
 EDAD: **23** Años, **0** Meses, **0** Dias
 SEXO: M F
 Segundo Apellido (o de casada): **Perez**
 Nombres: **Jhoratan**
 Servicio: **Cx.**
 Sala o Cuarto: _____
 N° de Cama: _____
 N° HISTORIA CLINICA: _____

Cirujano: **Sergio Fernandez**
 2o. Ayudante: **Fenny Martin**
 Anestesiologo: **Said Ramirez**
 1er. Ayudante: **Alvaro Rodriguez**
 3er. Ayudante: _____
 Otro: **Patricia Perez**

B. DIAGNOSTICO

Pre-Operatorio: **Escroto ciego**
 a. Torsion hialohela Morgagni
 b. Hernia inguinal der.
 Post-Operatorio: **1087**
 a. Torsion hialohela Morgagni
 b. Varicocele der grado III
 c. Hernia ing. derecha directa

C. INTERVENCION PRACTICADA Y TIPO DE ANESTESIA

FECHA			Hora que comenzó		Hora que terminó		INTERVENCION PRACTICADA
DIA	MES	AÑO	Hrs	Min	Hrs	Min	
20.	11	10	20:00		20:30		1. Varicosectomia der. 2. Herniorrafia ing der tipo Shouldice. 3. Reseccion hialohela Morgagni.
Tipo de Anestesia: Peridural							

D. DESCRIPCION DE HALLAZGOS OPERATORIOS, PROCEDIMIENTOS Y COMPLICACIONES

Inguen inguinal derecha, diseccion por planer. Se invade oblicuo mayor. se disecan paretas laterales de canal inguinal. se disecan elem cordn. se encuentra varicocele grado III. se encuentra hialohela de Morgagni heterolateral. la cual se reseca. se hace hemostasia. se reseca varicocele grado III. se liga con vnyl 3-0. se refuerza piso de canal inguinal y se hace herniorrafia tipo Shouldice. con Prolene 1. en her copae. Hemostasia. cierre heria vnyl 1. cierre TES vnyl 1. cierre piel Prolene 3-0

Lito Torcoroma - Telefax 5625725 Ocaña

Firma Médico: _____

[Handwritten signature]



TORCOROMA
COLOMBIA

CENTRO DE ECO-RADIODIAGNÓSTICOS S.A.S.
RADIOLOGÍA, ECOGRAFÍA, MAMOGRAFÍA Y TOMOGRAFÍA
NIT. 900332743-3

CALLE 12 # 13-20 • PISO 1 • EDIFICIO MARIANGOLA • TEL. 569 44 38 - TELEFAX: 569 47 46 • OCAÑA, N.S.

Número	1091657723-21242
Fecha	NOVIEBRE 26 DE 2010
Nombre del paciente	JHONANTHAN MONROY
Medico Remitente	CLINICA NTRA SRA DE TORCOROMA(SCOOP)
Tipo de estudio	ECOGRAFIA TESTICULAR

Informe:

El testículo izquierdo es de tamaño y textura ecografía normal, no presenta hidrocele ni varicocele. El testículo derecho está aumentado de tamaño, textura ecográfica heterogénea, contornos irregulares, se evidencia engrosamiento del epidídimo con Hipervascularización.

IMPRESIÓN

EPIDIDIMO ORQUITIS DERECHA.

Alberto A. M. Mindiola
Radiólogo
Especialista en Ecografía
OCAÑA

No. 198356294

Inicio Atención: 2012/05/31 10:11:00

Fin Atención: 2012/05/31 10:31:43

Atención: SC Central Especialistas Bucaramanga Ciudad: Bucaramanga
 Paciente: JHONATAN MONROY PEREZ Identificación: CC 1091657723 Estado Civil: UNION LIBRE
 Sexo: MASCULINO Edad: 24 Años 10 Meses 23 Días Fecha Nac: 1987/07/08 Grupo Atención: Otros
 Atención Primaria: SC IPS Ocaña Regional:
 Fecha Ingreso: 2012/05/31 Hora Ingreso: 10:06:26 Nro Cuenta: 6766861 Ocupación: NINGUNA
 Dirección: BARRIO ACOLSURE Teléfono: 3178296767
 Convenio: Convenio SC Central Especialistas Bucaramanga - Tipo Afiliado: Ambito Realización: AMBULATORIO
 COTIZANTE
 Causa Externa: ENFERMEDAD GENERAL
 Valididad: NO APLICA
 Acompañante: SOLO Tel:
 Responsable del Usuario: Tel:
 Parentesco Responsable:

Tipo Consulta: CONTROL

Enfermedad Actual: ORQUIECTOMIA DERECHA VIA INGUINAL. SE OPERO POR DOLOR (PREVIA ADVERTENCIA DE QUE PODRIA PERSISTIR).
 PATOLOGIA (B00328343) INFARTO TESTICULAR ANTIGUO FOCAL HIPERPLASIA FOCAL CELULAS DE LEYDIG EPIDIDIMO
 CON ESCLEROSIS FOCAL.
 PRESENTO SANGRADO DE LA HERIDA QUIRURGICA CON HEMATOMA E INFECCION.
 AL EX FISICO HERIDA CON DEHISCENCIA EN AREA INTERNA CON SALIDA DE MATERIA SANGUINOLENTO.
 HIPERSENSIBILIDAD EN SITIO QUIRURGICO. ESCROTO VACIO. TESTE IZQUIERDO NORMAL.
 DX: POSTQX DE ORQUIDECTOMIA DERECHA VIA INGUINAL
 PLAN: REQUIERE EXTENDER INCAPACIDAD POR 15 DIAS MAS DADA LA EVOLUCION TORPIDA DE LA HERIDA
 QUIRURGICA Y EL DOLOR EN ESE SITIO.
 RECOMIENDO REUBICACION LABORAL POSTERIORMENTE EN UN LUGAR DONDE NO TENGA QUE REALIZAR
 ESFUERZOS POR RIESGO DE DESENCADENAR DOLOR MUY INTENSO INCAPACITANTE Y POR RIESGO DE HERNIACION.

RECOMENDACIONES: FAVOR AUTORIZAR DENTRO DE 6 MESES:

- CONSULTA DE UROLOGIA
- ECOGRAFIA TESTICULAR DOPPLER

REVISIÓN POR SISTEMAS

Variable	Observaciones
Neurológico y Psíquico	
Sentidos	
Cardíacas y Fanereas	
Cardiovascular	
Colágeno	
Endocrino	
Gastrointestinal	
Genital	
Linfático	
Muscular	
Osteoarticular	
Respiratorio	
Sanguíneo	
Urinario	

DIAGNOSTICOS

Nombre	Tipo	CIE10	Tipo Dx	Observaciones
Herida del testículo	DIAGNOSTICO PRINCIPAL	N500	IMPRESIÓN DIAGNÓSTICA	

TRATAMIENTOS

Nombre	Posología	Observaciones
Triptilina clorhidrato x25mg (tab)	tomar 1 tableta(s) cada 24 horas durante 30 día(s)	
Paracetamol sodico x250mg (tab)	tomar 1 tableta(s) cada 12 horas durante 30 día(s)	



Profesional: Cesar Augusto Gonzalez Perez
 Identificación: 79955251

Especialidad: UROLOGIA
 Registro Profesional: 79955251

Primera Vez Historia De Piso

No. 41530712

Inicio Atención: 2012/04/18 14:15:00

Fin Atención: 2012/04/18 14:17:23

IPS Atención: Clínica Cañaveral
 Paciente: Jhonatan Monroy Perez Ciudad: Bucaramanga
 Sexo: MASCULINO Edad: 24 Años 9 Meses 10 Días Fecha Nac: 1987/07/08 Identificación: CC 1091657723 Estado Civil: UNION LIBRE
 IPS Primaria: IPS Ocaña Hora Ingreso: 11:45:03 Nro Cuenta: 32373390 Grupo Atención: Otros Regional:
 Fecha Ingreso: 2012/04/18 Ocupación: NINGUNA
 Dirección: BARRIO ACOLSURE Teléfono: 3178296767
 Convenio: Convenio Saludcoop Clinica Cañaveral - Tipo Afiliado: Ambito Realización: AMBULATORIO
 Causa Externa: ENFERMEDAD GENERAL
 Finalidad: NO APLICA
 Acompañante: Tel:
 Responsable del Usuario: Tel:
 Parentesco Responsable:

Motivo Consulta: PACIENTE PROGRAMADO PARA CIRUGIA
 Enfermedad Actual: PACIENTE PROGRAMADO DE CONSUTLA EXTERNA DE UROLOGIA PARA REALZIACION DE ORQUIDECTOMIA RADICAL BAJO ANESTESIA REGIONAL
 RECOMENDACIONES: SE PASA A SALA DE CIRUGIA PREVIA VALORACION POR ANESTESIA

REVISIÓN POR SISTEMAS

Sistema	Variable	Observaciones
Sistema Urinario	NO SELECCIONA	
Sistema Sanguíneo	NO SELECCIONA	
Sistema Respiratorio	NO SELECCIONA	
Sistema Osteoarticular	NO SELECCIONA	
Sistema Muscular	NO SELECCIONA	
Sistema Linfático	NO SELECCIONA	
Sistema Genital	NO SELECCIONA	
Sistema Gastrointestinal	NO SELECCIONA	
Sistema Endocrino	NO SELECCIONA	
Sistema Colágeno	NO SELECCIONA	
Sistema Cardiovascular	NO SELECCIONA	
Piel y Fanereas	NO SELECCIONA	
Organos de los sentidos	NO SELECCIONA	
Neurológico y Psíquico	NO SELECCIONA	

DIAGNOSTICOS

Nombre	Tipo	CIE10	Tipo Dx	Observaciones
hidrocele, no especificado	DIAGNOSTICO PRINCIPAL	N433	CONFIRMADO REPETIDO	

AYUDAS DIAGNÓSTICAS

Nombre	Observaciones
	Muestra: Testiculo Derecho

EDICAMENTOS

Nombre	Posología	Observaciones
etaminofen tab. x500mg (tab) [tableta]	tomar 2 tab cada 6 hrs	
profeno tab. x400mg (tab) [tableta]	tomar 1 tab cada 8 hrs	
alexina monohidrato cap. x500mg (tab) [tableta]	tomar 1 tab cada 6 hrs x 7 dia	



Profesional: Cesar Augusto Gonzalez Perez
 Identificación: 79955251

Especialidad: UROLOGIA
 Registro Profesional: 79955251

Bucaramanga, 17 de julio de 2012

Señores
LADRILLERA OCAÑA
Ciudad

Respetados señores.

Nos permitimos informarle que Jhonatan Monroy Perez con C.C 1091657723, a quien, una vez evaluada su condición actual, capacidad funcional y pronóstico, por parte del equipo interdisciplinario tratante de esta EPS, requiere tener en cuenta las siguientes ordenes medicas

El paciente requiere restricción temporal por un año para realizar labores que demanden actividad física de intensidad moderada o alta, con manejo de cargas mayores de 5 kilogramos. Se recomienda mantener un puesto de trabajo liviano con jornadas diurnas de máximo 8 horas de duración por día de trabajo. No se recomienda que deba subir o bajar escaleras con frecuencia. Se recomienda que intercale periodos de descanso o cambios de actividad con periodos de carga física. En lo posible debe utilizar calzado liviano. No debe permanecer de pie o en cunclillas. Se aclara que esta restricción busca esencialmente evitar la ejecución de actividades físicas enérgicas y permanentes.

Recordamos que el seguimiento de las anteriores recomendaciones permitirá mantener en el trabajador un nivel de productividad correspondiente a su estado de salud, evitar el deterioro de su condición física y reducir su ausentismo.

Atentamente,



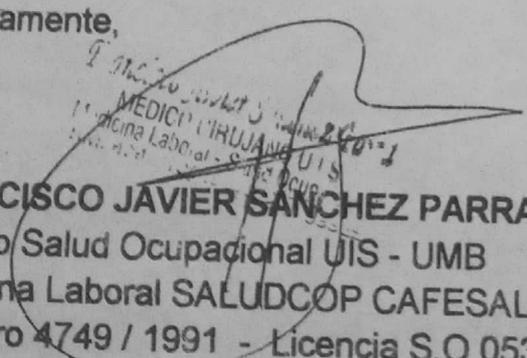

FRANCISCO JAVIER SANCHEZ PARRA
Medico Salud Ocupacional UIS - UMB
Medicina Laboral SALUDCOP CAFESALUD EPS
Registro 4749 / 1991 - Licencia S.O 05322

*Medico Salud Ocupacional UIS - UMB
Medicina Laboral SALUDCOP CAFESALUD EPS
Registro 4749 / 1991 - Licencia S.O 05322*



EVOLUCIÓN MÉDICA

Consulta Externa

FECHA : 09/02/2021 10:15

INGRESO : 3249561

MONROY PEREZ JHONATAN

CC - 1091657723

Edad : 33 Años 7 Meses 1 Dias

Sexo : Masculino

Nacimiento : 08/07/1987

Teléfono : 3174992391

Dirección : KDX 105 TV 7 B. LOS OLIVOS

Empresa : MEDIMAS EPS SAS - REGIMEN CONTRIBUTIVO

EVOLUCIÓN MÉDICA

57-49-53-51-48-51-57-57

GONZALEZ OSORIO EDUARDO ALEJANDRO - 09/02/2021 10:15

SIGNOS VITALES

Peso : 0 kg

Temperatura : 0 °C

Presión Arterial Sistólica: 0 mmHg

Talla : 0 cm

Frecuencia Respiratoria : 0 R x Min

Presión Arterial Diastólica : 0 mmHg

I.M.C. : 0 kg/m2

Frecuencia Cardíaca : 0 L x Min

DIAGNOSTICO: PRIMERA VEZ

HALLAZGO SUBJETIVO: CUADRO CLINICO DE 2 AÑOS DE EVOLUCION DE DOLOR EN HOMBRO DERECHO ASOCIADO A PERDIDA DE LA MOVILIDAD, TERAPIA FISICA SIN MEJORIA. NO IMAGENES

OBJETIVO: HOMBRO DERECHO CON ELEVACION ACTIVA DE 140, ROT EXTE 30 INT HASTA GLUTEO, JOBE POSITIVO.

ANALISIS: PACIENTE CON SIND MANGUITO ROTADOR DERECHO, REQUIERE ESTUDIO CON RMN Y TERAPIA FISICA PARA MEJORAR MOVILIDAD. CONTROL CON RESULTADOS. SE ENVIA A VAL POR MEDICINA LABORAL A SOLICITUD DEL PACIENTE.

INTERPRETACION AYUDAS DX:

PLAN DE MANEJO:

DIAGNOSTICO: M751 - SINDROME DE MANGUITO ROTATORIO - (Impresión Diagnóstica)

Dr. Eduardo Alejandro González Osorio
Especialista en Traumatología - Medicina Deportiva
Código de Colección y Control: 111110

GONZALEZ OSORIO EDUARDO ALEJANDRO

Tarjeta Médica Nro. 12198-09

ORTOPEDIA Y TRAUMATOLOGÍA



Accion Legal <accionlegal1@gmail.com>

RV: Valoración por medicina laboral (Documento Doctora Katherine Tutela)

2 mensajes

Jhonatan Monroy Pérez <jmonp@hotmail.com>
Para: "accionlegal1@gmail.com" <accionlegal1@gmail.com>

5 de julio de 2022, 15:29

De: Jhonatan Monroy Pérez <jmonp@hotmail.com>

Enviado: domingo, 17 de abril de 2022 5:03 p. m.

Para: tramitescentral@colsanitas.com <tramitescentral@colsanitas.com>; jhonatan <jmonp@hotmail.com>

Asunto: RV: Valoración por medicina laboral

Buenas tardes

De: Jhonatan Monroy Pérez

Enviado: jueves, 17 de marzo de 2022 1:56 p. m.

Para: ccelis@epssanitas.com <ccelis@epssanitas.com>

Asunto: Valoración por medicina laboral

Buenas Tardes

El siguiente correo es para informar o presentarme mi nombre es Jhonatan Monroy Perez fui trasladado para la Eps Sanitas vengo de Eps Medimás, lo que pasa es que con la eps anterior mencionada estaba llebando un proceso por medicina laboral por unas cirugias de hernias inguinales derecha y izquierda y un dolor en el hombro derecho, estuve en la oficina de Sanitas y me dieron este correo en el cual tenia que enviar la orden y los historiales clinicos para poder seguir el procesos con ustedes.

Quedo pendiente a cualquier documento que lleguen a necesitar, lo que quiero es determinar si las hernias son productos de trabajo, ya la empresa donde trabajo porto otros documento. laboró en la empresa HORA SAS (Ladrillera Ocaña)

Jhonatan Monroy Pérez

Adminitrador en Salud Ocupacional



Libre de virus. www.avast.com

8 archivos adjuntos

ECOGRAFIA.jpg
1096K



-   **PRIMERA CIRUJIA INGUINAL.pdf**
2884K
-   **CIRUGIA INGUINAL.pdf**
3401K
-   **CIRUJIA INGUINAL.pdf**
3323K
-   **CIRUJIA.pdf**
3906K
-   **Médico laboral.pdf**
679K
-   **HOMBRO DERECHO.pdf**
1587K
-   **VARIOS.pdf**
3560K

Accion Legal <accionlegal1@gmail.com>
Para: catherine paola rincon hernandez <catherine951@gmail.com>

5 de julio de 2022, 16:00

[Texto citado oculto]

--
Gracias por confiar en nuestra empresa
ACCION LEGAL, SU ASESOR PENSIONAL

8 archivos adjuntos



ECOGRAFIA.jpg
1096K

-   **PRIMERA CIRUJIA INGUINAL.pdf**
2884K
-   **CIRUGIA INGUINAL.pdf**
3401K
-   **CIRUJIA INGUINAL.pdf**
3323K
-   **CIRUJIA.pdf**
3906K

  **Médico laboral.pdf**
679K

  **HOMBRO DERECHO.pdf**
1587K

  **VARIOS.pdf**
3560K



Accion Legal <accionlegal1@gmail.com>

RV: Valoración Medicina Laboral (DOCUMENTOS DOCTORA KATHERINE)

2 mensajes

Jhonatan Monroy Perez <jmonroypere@uniminuto.edu.co>

5 de julio de 2022, 15:44

Para: "accionlegal1@gmail.com" <accionlegal1@gmail.com>, Jhonatan Monroy Pérez <jmonp@hotmail.com>

De: Jhonatan MONROY PEREZ <jmonroypere@uniminuto.edu.co>**Enviado:** miércoles, 17 de febrero de 2021 22:04**Para:** medicinalaboral@medimas.com.co <medicinalaboral@medimas.com.co>**Asunto:** Valoración Medicina Laboral

Buenas Noches

El presente correo es para solicitar una valoración por medicina laboral, en estos momento me están remitiendo por dolor en el hombro derecho.

Solicito una evaluación presencial de un médico para determinar si mi dolencias son acarreadas por el trabajo, aprovecho también para ser evaluado por motivos de que me han operado de hernias inguinal derecha y izquierda, la primera cirugía fue en el año 2010 de hernia inguinal derecha y varicocele, la segunda cirugía fue para quitar la malla, la tercera para quitar el testículo derecho y la última de hernia inguinal izquierda, por ese motivo necesito una valoración presencial de un médico laboral, para determinar si todas mis cirugías y dolor en el hombro proviene del trabajo, mi trabajo es una ladrillera. Un análisis de puesto de trabajo.

Quedo pendiente de una respuesta

Estimado Usuario.

De acuerdo con la solicitud por favor enviar la orden de Medicina Laboral y la historia clínica desde el inicio del evento para hacer la respectiva radiación a su petición.

--

Jhonatan Monroy Perez
Estudiante Administración Salud Ocupacional
No. Tel: 3174992391

En cumplimiento de la ley 1581 de 2012, UNIMINUTO está comprometida con el tratamiento lícito y seguro de los datos personales de sus colaboradores y terceros, garantizando su confidencialidad. Consulte nuestra Política de Tratamiento de Información en: <http://www.uniminuto.edu/documentos-institucionales>. Los titulares en cualquier momento pueden ejercer sus derechos legalmente consagrados de conocimiento, actualización, rectificación y supresión de sus datos personales a través del portal web <http://www.uniminuto.edu/contacto> o a la siguiente dirección: Calle 81B No.72B-70 en la ciudad de Bogotá, y el teléfono 5933004 en la ciudad de Bogotá, o a nivel nacional 01800 0936670.

Si su correo no es institucional y desea ser borrado de la lista de envíos UNIMINUTO, haga clic en el siguiente enlace <http://soporte.uniminuto.edu/glp/Plugins/formcreator/front/formdisplay.php?id=50> porque este mensaje fue hecho específicamente para usted. En su lugar, use la página de reenvío en nuestro sistema de boletín de noticias. Para cambiar sus detalles y elegir a qué listas desea suscribirse, visite su página de preferencias personal; o puedes cancelar su suscripción por completo de todos los envíos futuros.

5 archivos adjuntos

Jhonatan.jpg
912K



   **JHONATAN MONROY.pdf**
2373K

  **CamScanner 02-17-2021 21.54 PEREZ.pdf**
275K

  **REUBICACION.pdf**
304K

  **ORDEN MEDICNA LABORAL.pdf**
233K

Accion Legal <accionlegal1@gmail.com>
Para: caterine paola rincon hernandez <caterine951@gmail.com>

5 de julio de 2022, 15:59

[Texto citado oculto]

--
Gracias por confiar en nuestra empresa
ACCION LEGAL, SU ASESOR PENSIONAL

5 archivos adjuntos



Jhonatan.jpg
912K

  **JHONATAN MONROY.pdf**
2373K

  **CamScanner 02-17-2021 21.54 PEREZ.pdf**
275K

  **REUBICACION.pdf**
304K

  **ORDEN MEDICNA LABORAL.pdf**
233K



CLINICA
NUESTRA SEÑORA DE TORCOROMA LTDA.
OCAÑA - COLOMBIA

EPICRISIS

Nombre: Jhonatan Murray Perez Edad: 28

Sexo: masculino Entidad: Stump

No. Afiliación: 1091657723 Fecha de Ingreso: 3-VIII-11

Fecha de Egreso: 4-VIII-11 Médico Tratante: Dr. Federico

Motivo de Consulta: ptc que es programado por control

Hallazgos Físicos Importantes: externa con De de

Evolución: - Compresión de nervio Torácico Dorsal
- Revisión cuerpo externo

Complicación: El ptc es llevada a la sala de

Laboratorio de Importancia: Cuando viene se realiza procedimiento
Diagnóstico: sin complicaciones. El ptc

Tratamiento: procedimiento satisfactoriamente por lo que

Incapacidad: Hospitalaria: se decide dar salida
Ambulatoria:

Recomendaciones:



CLÍNICA NUESTRA SEÑORA DE TORCOROMA LTDA.
 NIT. 890.506.459-9
 Carrera 14 No. 11-80 PBX 5636333 Ocaña, N. de S.

Proceso: ASI-CLI-01
 Código: ASI-CLI-01-F-01
 Página: Página 1 de 1
 Actualizado: 01-09-2009
 Versión: 2.0

HISTORIA CLINICA

Fecha: 03-Agosto-2011	Hora Ingreso: 9: Sottaras	Consultorio 1 <input type="checkbox"/>	Consultorio 2 <input type="checkbox"/>	EPS: SICOP
Nombres y Apellidos: Jonathan Muray Perce		Rango: 1		Afiliación: Cot: <input checked="" type="checkbox"/> Ben: <input type="checkbox"/>
D. Identificación: 109164723	F. Nacimiento: 08-01-1981	Edad: 24 años	Sexo: M <input type="checkbox"/> F <input type="checkbox"/>	Sem. Couzad: <input type="checkbox"/>
Procedencia: Ocaña	Ocupación: Empleado	Teléfono: 3174991226	Est. Civil: Unión Libre	Cód. Autoriz: SI: <input type="checkbox"/> NO: <input type="checkbox"/>
Dirección: B. Belén	Responsable:	Teléfono:	Activo: <input checked="" type="checkbox"/>	

Hora Clasificación: _____ Clasificación Triage: 01 02 03 04 Hora Atención: _____

MC Y EA Ingreso para liberación de nervio trigémino derecho y
 hernioplastia torácica en paciente con molestias.

R/STMAS SICOP.

ANTECEDENTES:

FAMILIARES: uno s. concurrido.

PERSONALES:

Prenatales: _____
 Inmunización: _____
 Patológicos/
 Medicación: no
 Quirúrgicos: hernioplastia torácica en paciente con molestias.
 Traumáticos: no Transfusiones: no
 Tóxicos: no Alérgicos: no

GINECO-OBST:

Menarca: _____ Ciclos: _____
 FUM: _____ FUP: _____
 G _____ P _____ C _____ A _____ V _____ M _____ GS: _____
 Planificación: _____

EXAMEN FISICO:

S.V.: T/A: 120/80 FC: 90 e PULSO: 80 e' FR: 18 T: PESO: 67.5

- 1. Estado General: bueno
- 2. Piel y Faneras: normal
- 3. C.C.C.: no meos no adenopiter
- 4. C/P: As en As murmulos ruidos presente
- 5. DORSO: normal
- 6. ABD: blando depresible As i s t -
- 7. G/U: nil
- 8. EXT: nil
- 9. SNCYPER: nil

IDX: compensación venosa regional derecha

PLAN Y MANEJO:



[Signature]
Dr. Gustavo F. Romero M.
MEDICO Y CIRUJANO
U. NACIONAL DE COLOMBIA
REG. 785

CLINICA NUESTRA SEÑORA DE TORCOROMA
INFORME QUIRURGICO

SISTEMA NACIONAL DE SALUD
 SUBSISTEMA DE INFORMACION

12/12/11

A. IDENTIFICACION

Primer Apellido: <u>Nonroy</u>			Segundo Apellido (o de casada): <u>Poluy</u>			Nombres: <u>Yhanilton</u>			N° HISTORIA CLINICA		
EDAD			SEXO			Servicio			Sala o Cuarto		
24			M <input checked="" type="checkbox"/> F <input checked="" type="checkbox"/>			Cx.					
Años	Meses	Días							N° de Cama		

Cirujano: <u>Sergio Fomdier</u>	1er. Ayudante: <u>Guillermo Romero</u>
2o. Ayudante: <u>Paola Rosas</u>	3er. Ayudante:
Anestesiólogo: <u>Said Ranzano</u>	Otro: <u>Patricia Rey</u>

B. DIAGNOSTICO

Pre-Operatorio	<u>Atropamiento inguinal nervio penfeneo</u> <u>Reacción a cuerpo extraño</u>
Post-Operatorio	<u>10/12 -></u>

C. INTERVENCION PRACTICADA Y TIPO DE ANESTESIA

FECHA			Hora que comenzó		Hora que terminó		INTERVENCION PRACTICADA
DIA	MES	AÑO	Hrs	Min	Hrs	Min	
<u>03</u>	<u>08</u>	<u>11</u>	<u>15:40</u>		<u>16:10</u>		<u>Liberación nervio penfeneo inguinal del</u> <u>Reacción granulomas cuerpo extraño.</u>
Tipo de Anestesia: <u>Raquideo</u>							

D. DESCRIPCION DE HALLAZGOS OPERATORIOS, PROCEDIMIENTOS Y COMPLICACIONES

Ineisión inguinal derecha. disección por plomo, resección cicatriz
y resección del celulo subcutaneo con inflamación tipo eicamial.
Se incide oblicuo mayor. Se liberan adherencias a vaina y
a conducto deferente. se reseca matonal de sutura. Se
libera del eicamial. Cierre oblicuo mayor Ureyl 1.
Cierre piel Prolene 3-0.



IDENTIFICACION

04750
1er. Apellido

Perez
2do. Apellido (o de casada)

Shoonta
Nombre

No. Historia Clinica

Julio-25/11

15200

Neurólogo

07, 24 años, para licencia de conducir suburna Derecha
out

Q. Hericorfin ingesta 100 mg (hace 6 meses)

TA: -

FR: -

PR: -

Panel

CH. Hb. 15.9 g/dl

TP. 13.5 (10-14")

Ht. 43.27 %

T8T: 39" (25-43")

Ex físico

FR. 000/70

FC. 88x'

TA. 100x'

RS c2r2, no soplos

RS R2 con rales

UN: Hall I, DM > 600, cuello con

YU: - ASA I

- PROGRAMAR CT

A. (circled)

04750/92

4-VIII-2011 7:45 AM

Infante nutrice bien, buen apetito y forma de
Alimento no, deuresis (+)
Examen físico: inspección, PJA 36°C
Cordón ped 3 mm: usual
Arterias usual

Reyón de 27 según sint de los bien
Pares. Subclav. con Ho, Mermudler 7
signos de alarma control por C. O. J. P. U. R.

José G. Duñán P.
MEDICO CIRUJANO
C. LIBRE - P. M. 773 N. S.

12/20

ORDENES MEDICAS

IDENTIFICACION

HOJA No. _____

Primer Apellido: MORALES

Segundo Apellido (o de casada): PEREZ

Nombre: FRANCO

No. HISTORIA CLINICA

Servicio: Cx.

Sala o Cuarto

No. de Cama

B. PRESCRIPCIONES Y ORDENES

Dia	Mes	Año	Hora	PRESCRIPCIONES Y ORDENES (Firma y Código del Responsable)	Firma y Código de quien hace cumplir la orden
03	08	11	10:10	i) normalizar. ii) Bases fisiológicas 500cc / 100cc/luna iii) Cefalotina 1g 2 1 hora antes de cp PP(1-1) iv) nada oral. v) control líquidos vitales	  Dr. Gustavo P. Romero MEDICO CIRUJANO U. NACIONAL DE COLOMBIA REG. 785
03	08	11	16:15	Pector. 1. Dieta líquida 2. BSN 120 cc/h 3. Cefalotina 1 g c/6 h CU ✓ 4. Dipirona 5 cc c/6 h CU ✓ 5. Oxiclofenaco 1 amp c/12 h 17 ✓ 6. Traslado habitual 7. ESU.	
03	08	11	18:15	  Inf. H.	  Dr. M. Guzmán General - U/S
11	VIII	2011	7:45 PM	1. Salir con Pto. Plummera y agua de clausura. Entes p.c. 2 h	  Dr. Jesús H. Rangel MEDICO U. LIBRE

CLINICA NUESTRA SEÑORA DE TORCOROMA

REGISTRO DE ANESTESIA

16/21

Nombre del Paciente: Jonathan Joray Joray CA
 Departamento: _____ Piso: _____ Cama No.: _____ No. de Historia: _____
 Sexo: M Edad: 34 años Peso: 65.10 Fecha: 3/11

Diagnóstico Pre-Operatorio: Doritis abdominal postoperatoria
 Operación Proyectada: Intervención Nudo abdominal por Hernioplastia UC. 3M

Medicación Pre-Anestésica	Hora	Dosis	Vía	No.	DROGAS	Hora	Dosis	V
				1.	Lantus	15+10	0.25	10
				2.	Urethane	15+10	2.5	10
				3.	Diprison	15+45	2.5 Gr	10

Insuficiente: _____ Bueno: _____ Excesivo: _____
 Técnica Anestésica: Previa Asesin, AET
Asesin 1-2, Aesin 27, Torcoroma
Asesin 0.5% 10g + fentanil Riesgo Anestésico: II - III - IV - V
20g, no complicaciones



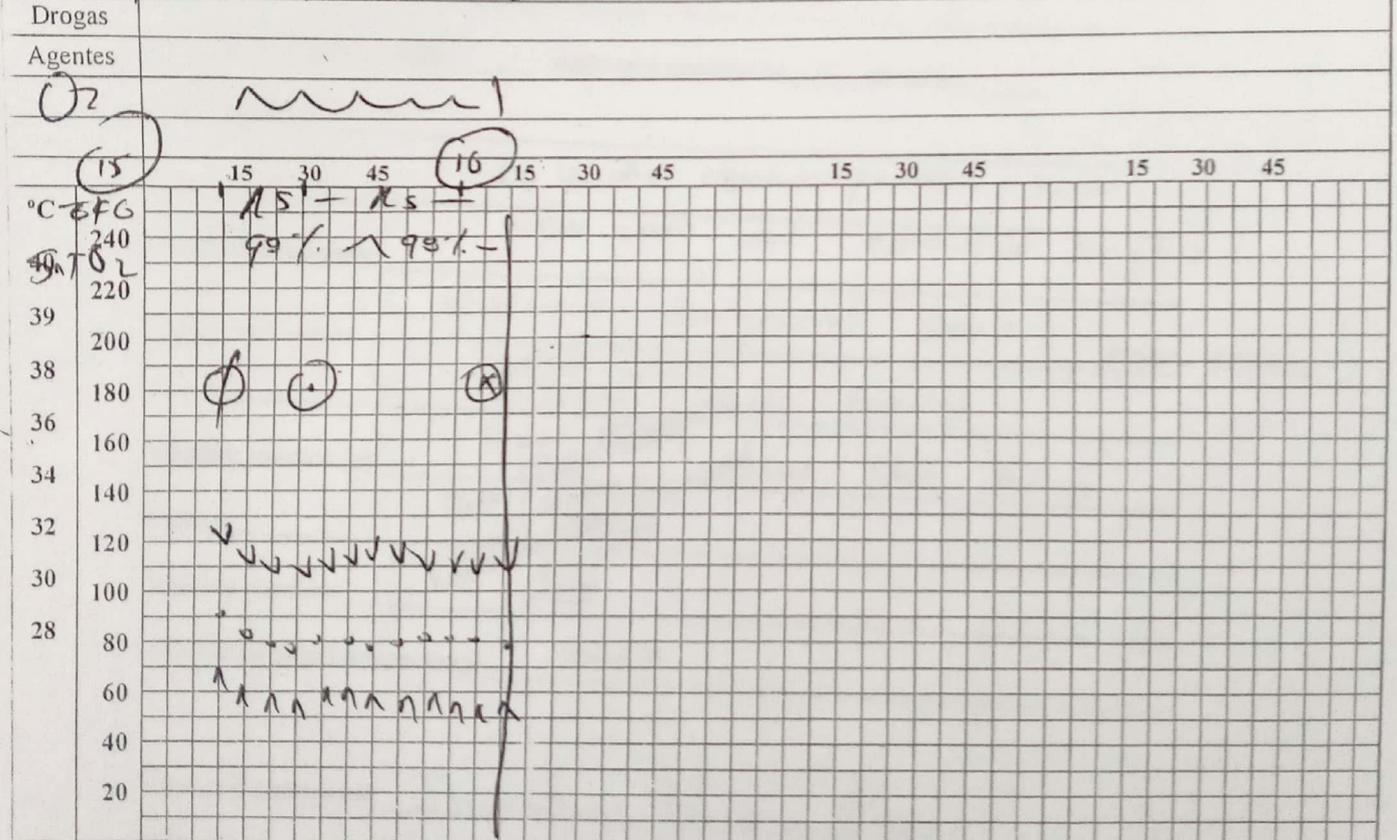

Número de Compresas al iniciar Cirugía: _____ Al finalizar Cirugía: _____

Diagnóstico Post-Operatorio: Idom
 Operación Realizada: Idom + Resección de la (cuando estaba)
 Cirujanos: Dr. S. Joray Instrumentadora: Paola
 Anestesiólogos: Dr. S. Joray Auxiliar de Anestesia: Paola

to Torcoroma - Telefex 5625725 Ocaña
 Firma y Código del Anestesiista: [Firma] 20476(9)



EPICRISIS

Nombre: Jacinto Henry Piny Edad: 23 años

Sexo: Masculino Entidad: gastro

No. Afiliación: _____ Fecha de Ingreso: 19-XI-2010

Fecha de Egreso: 21-XI-2010 Médico Tratante: Sergio Fournier

Motivo de Consulta: Dolor en la epigastrio y abdomen

Hallazgos Físicos Importantes: PA 110/70, Mucosa gástrica rosada, epigastrio doloroso, ruidos intestinales normales

Evolución: satisfactoria

Complicación: ninguna

Laboratorio de Importancia: no

Diagnóstico: Úlceras gástricas y duodenales

Tratamiento: Terapia con inhibidores de la bomba de protones

Incapacidad: Hospitalaria: 1 día Ambulatoria: 30 días

Recomendaciones: analgesia antácidos, dieta blanda y evitar el alcohol

Firma Médico: [Firma manuscrita]



CLÍNICA NUESTRA SEÑORA DE TORCOROMA LTDA.

NIT. 890.506.459-9
Carrera 14 No. 11-80 PBX 5636333 Ocaña, N. de S.

Proceso:	ASI-CL-01
Código:	ASI-CL-01-F-01
Página:	Página 1 de 1
Actualizado:	01-09-2009
Versión:	2.0

HISTORIA CLINICA

Fecha: 11/11/10	Hora Ingreso: 8:00	Consultorio 1 <input checked="" type="checkbox"/> Consultorio 2 <input type="checkbox"/>	Examen: <u>scoop</u>
Nombres y Apellidos: <u>Jonathan Monroy Perez</u>		Rango: <u>1</u>	
D. Identificación: <u>1091657923</u>	F. Nacimiento: <u>09-02-1981</u>	Edad: <u>23 A</u>	Sexo: M <input checked="" type="checkbox"/> F <input type="checkbox"/>
Procedencia: <u>Bogotá</u>	Ocupación: <u>Empleado</u>	Teléfono: <u>3132395558</u>	Afiliación: Cot <input checked="" type="checkbox"/> Ben <input type="checkbox"/>
Dirección: <u>B. Porolivos</u>	Est. Civil: <u>U. S.</u>	Cód. Autoriz: SE <input checked="" type="checkbox"/> NO <input type="checkbox"/>	Actividad: <u>153</u>
Responsable:	Teléfono:	Activo	

Hora Clasificación: <u>19:15</u>	Clasificación Triage: 01 <input type="checkbox"/> 02 <input checked="" type="checkbox"/> 03 <input type="checkbox"/> 04 <input type="checkbox"/>	Hora Atención: <u>19:45</u>
----------------------------------	--	-----------------------------

MIC Y EA "Dolor Abdominal 'Dolor Escrotal':
 Pate que fue referida por dolor abdominal
 en tipo postprandial, FID, con sensación de maleza
 infundescible Derecha, no fiebre, náusea,
 vómito, con tto. en 'case' sin mejoría,
 con aut. de hernia inguinal Derecha,
 por lo cual refiere.

R/STMAS Solá

ANTECEDENTES:

FAMILIARES: (-)

PERSONALES:

Prenatales: (-)

Inmunización: (-)

Patológicos/
Medicación: (-)

Quirúrgicos: (-)

(-)

Traumáticos: (-) Transfusiones: (-)

Tóxicos: (-) Alérgicos: (-)

GINECO-OBST:

Menarca: 10 Años Ciclos: —

FUM: — FUP: —

G — P — C — A — V — M — GS: —

Planificación: —

EXAMEN FISICO

ST: 1.27.20 AN: 80 PULSO: 90 FR: 20 T: 37.0 PESO:

1. Estado General: Normal

2. Puntos Cardiacos: Normal

3. PULSO: Normal

4. CP: Normal

5. DORSO: Normal

6. ABD: Blando, depresible, dolor al palpacion en lqno pectus, Blueish C-1, defensas musculares voluntarias.

7. GRL: Mene con dolor local que persiste con leveto
Fijarse Derecho, reducible parcialmente

8. EXT: Normal

9. SNCYPER: Normal

IDX: Hernia inguinal derecha,
Dolor lqno. Blando Derecho
Inteno 2no

PLAN Y MANEJO:

1. Servicio
2. OMI

Edgardo E. Paba González
MEDICO Y CIRUJANO
UNIVERSIDAD METROPOLITANA
REG MED 1715 NOROCCIDENTE

MEDICO

IDENTIFICACION
JESTRA SEÑORA DE TORO
Monroy
Primer Apellido
Observaciones

ORDENES MEDICAS

IDENTIFICACION

HOJA No. _____

Monroy
Primer Apellido

glusnetan
Segundo Apellido (o de casada)

Nombre

No. HISTORIA CLINICA

obtenverin
Servicio

Sala o Cuarto

No. de Cama

PRESCRIPCIONES Y ORDENES

Dia	Mes	Año	Hora	PRESCRIPCIONES Y ORDENES (Firma y Código del Responsable)	Firma y Código de quien hace cumplir la orden
9	11	10	20:15H	(1) obtenverin (2) Dieta blanda (3) SSW al 0,9% 100 cc/hora (4) DICILOFENAC Acp IM 9/12H (5) DIPILONA Acp 2,5 pm IU 9/8H	
0	11	10	06:40H	(1) Dieta blanda (2) S/Pi Ct, uso: (PR) (3) DUAL CIRUOTA GENERAL (P) (4) SUSPENDER DIPILONA (5) HECTO SOCIAL	Eduardo E. Paba González MEDICO CIRUJANO UNIVERSIDAD METROPOLITANA REG. MED 175 NORSALUD
13	10	7:00			

11	10	09:10	L	1. NUC 2. SSW 100 cc/h 3. Dicolofenc 1 ayp c 12 L 17 4. SS: autenzand ce 5. C.S.U.	
					

C.S.U.
Enfermera UPC
R.U. No. 2152 - ANEC

Dia	Mes	Año	Hora	PRESCRIPCIONES Y ORDENES (Firma y Código del Responsable)	Firma y Código del Responsable
20.	11	10	21:00	<p>L</p> <ol style="list-style-type: none"> 1. Dieta líquida 2. SSN 120 cc/h 3. Ceftriaxona 1 g c/6 h cu 4. Diprofona 5 cc c/6 h cu 5. Diclofenac. 1 amp c/12 h 17 6. Paracetamol 50 mg c/8 h cu 7. Traslado habitación 8. Hielo local 9. ceu 	
21	XI	2010	9:15	<p>1- Silla con reclinación y de almohada.</p>	
11	10	9:20		<p>caja</p>	
					

20-11-10
 06:40
 4074

IDENTIFICACION

Monroy

Jonathan.

No. Historia Clínica

1er. Apellido

2do. Apellido (o de casado)

Nombre

20-11-10

OG: 40A

NOTA: Se valoró pte. con de amotada, refiere
masa con dolor local supino-escrotal derecho
blanco, no bitener, diuresis normal.

TA: 120/80 mmHg Tc: 38.0 °C Tpc: 37°C

masa que protruye a nivel supinal, dolor local
moderado progresivo.

Pte. con escape masoica por lo cual se retiró,
val por Grupo General.



20/11/10.

CIENCIA

09:10 h

pac. con intenso dolor en zona escrotal e inguinal der.
recurrente. Tc: 38.0 °C TA: 16x PInx. mucosa
oral húmeda e pp. ox Xbd: Blandas, deprimible,
dolor inguinal y escrotal der con hidatide
de Morgagni intensamente dolorosa.

Hernia inguinal der reducible

Tdx: Escroto agudo, x torsión hidatide

Hernia ing. der dolorosa

Plan: Se llevará a cirugía para corrección de
hidatide y herniorrota x urgencia

20/x/2010 Repante. Panochimios
9:30 am. CHS HTes: 45-77, HD: N, Lev: 7-6, GDA/62-77
Platq: 300/mm³ VSG: 4mm/h₁₂₃

Nov 20/10. Norm postor.
20:45 L

Dr: Escoto ceyes.
Varicocele grado III
Hernia ing der directa
Torsion hidatida de Morgagni

Proc: Varicocelectomia der.
Resecion hidatida Morgagni
Herniorrofia ing der tipo Shouldice.

Cu: Sergio Fernandez.

Xy: Alvaro Roediger

Xnz: Sofia Parrans

Jnet Jenny Mathin

17: 20:00 L

17: 20:30 L

Compte: Ningun



21-xi-2010 9:15 am

Refuel. rectine sin, base dda us gna fuispi
no fute, no anegado, fibrosado vo, dumi (V).

Exame fud. pa. 12/20 10:72 130^m

Cordio pedum. Usual

Procur. Study, apuho, bulta de bin,

Alum. sol de em Pa, Alomulua y cigo de Alomul



LABORATORIO CLINICO

CLINICA NUESTRA SEÑORA DE LA TORCOROMA
Cra 14 No.11 - 81 Tel/Fax: 5636333
Ocaña - Norte de Santander.

Fecha: 20/11/2010 09:13 a.m.

SEDE: Principal

Página: 1

Paciente: JHONATAN MONRROY

Recepción: 19587

Sala: URGENCIAS

Edad: 23 A. Sexo: M Identificación: 1091657923

Fecha rep: 20/11/2010 07:43:07 a.m.

Teléfonos:

Médico: Edgardo Paba González

Empresa: SALUDCOOP URGENCIA

Resultado

Valores de referencia

Hematología

1 HEMOGRAMA TIPO III

A - ERITROGRAMA

Hematocrito	45.7 %	40 a 54 %
Hemoglobina	15.0 gr/dl	13.0 a 17.0 gr/dl
Eritrocitos	$5.31 \times 10^6/\text{mm}^3$	$5.40 \text{ a } 5.60 \times 10^6/\text{mm}^3$
Volumen corpuscular (VCM)	$98 \mu\text{m}^3$	$76 \text{ a } 97 \mu\text{m}^3$
Hemoglobina Corpuscular (HCM)	28.2 pg	27 a 32 pg
Concentración de Hemoglobina Corpuscular (CHCM)	32.8 gr/dl	32 a 36 gr/dl
Ancho de Distribución de los Eritrocitos (IDE)	12.9 %	10.0 a 15.0 %

B - LEUCOGRAMA

Recuento de Leucocitos	$7.6 \times 10^3/\text{mm}^3$	$4.00 \text{ a } 10.0 \times 10^3/\text{mm}^3$
P.N. Granulocitos(%)	68.2 %	40 a 75 %
P.N. Granulocitos/mm ³	$5.3 \times 10^3/\text{mm}^3$	$1.20 \text{ a } 6.80 \times 10^3/\text{mm}^3$
Linfocitos(%)	24.9 %	20 a 45 %
Linfocitos/mm ³	$1.8 \times 10^3/\text{mm}^3$	$1.20 \text{ a } 3.20 \times 10^3/\text{mm}^3$
Monocitos(%)	6.9 %	2 a 10 %
Monocitos/mm ³	$0.5 \times 10^3/\text{mm}^3$	$0.30 \text{ a } 0.80 \times 10^3/\text{mm}^3$

RECUESTO DE PLAQUETAS

Recuento de Plaquetas.	$303 /\text{mm}^3$	$150.0 \text{ a } 450.0 /\text{mm}^3$
Volumen corpuscular Plaquetario (VPM)	$7.7 \mu\text{m}^3$	$6.5 \text{ a } 11.0 \mu\text{m}^3$
Plaquetocrito (PTC)	0.233 %	0.100 a 0.500 %
Ancho de Distribución Plaquetario (IDP)	12.1 %	10.0 a 15.0 %

2 Nivel de Sedimentación globular (V.S.G.)

4 mm/hora	1 a 15 mm/hora
-----------	----------------


Edgardo Paba González
Universidad de Pamplona
Reg. Vitalidad 1995

CLINICA NUESTRA SEÑORA DE TORCOROMA
INFORME QUIRURGICO

SISTEMA NACIONAL DE SALUD
SUBSISTEMA DE INFORMACION

Papez Apellido: Ponroy Segundo Apellido (si de casada): Perez Nombres: Jhonatan
 EDAD: _____ SEXO: M F Servicio: Ex. Sala o Cuarto: _____ N° de Cama: _____
 Meses: _____ Días: _____

Cirujano: Sergio Fendley 1er. Ayudante: Alvaro Pacheco
 Asistente: Jenny Martin 3er. Ayudante: _____
 Anestesiologo: Said Ramirez Otro: Patricia Perez

DIAGNOSTICO

Operatorio: Escroto izquierdo

1. Torsion hidrocele Morgagni

2. Hernia inguinal der.

3. Torsion hidrocele Morgagni

4. Variocele der. grado II

5. Hernia ing. derecha directa

FECHA: 11 / 10 / 10

Hora que comenzó: 20:00 Hora que terminó: 20:30

MES: _____ AÑO: _____

INTERVENCION PRACTICADA:

- Variocellectomía der.
- Herniorrafia ing der tipo Shouldice.
- Resección hidrocele Morgagni.

Tipo de Anestesia: Peridural

DESCRIPCION DE HALLAZGOS OPERATORIOS, PROCEDIMIENTOS Y COMPLICACIONES

Inciencia inguinal derecha, disección por planer. Se incide oblicuo mayor, se disecan paredes laterales de canal inguinal, se disecan el em cordón, se encuentra varicocele grado II, se encuentra hidrocele de Morgagni necrosada, la cual se reseca, se hace hemostasia. Se reseca varicocele grado II, se liga con Uteryl 3-0. Se refuerza piso de canal inguinal y se hace herniorrafia tipo Shouldice con Prolene 1. en her copae. Hemostasia. Cierre fascia Uteryl 1. Cierre TES Uteryl 1. Cierre piel Prolene 3-0

D. [Firma]
 Cirujano General
 Lito Torcoroma - Teléfax 562125 (Ext. 3)

CLINICA NUESTRA SEÑORA DE TORCOROMA

REGISTRO DE ANESTESIA

Nombre del Paciente: Juan José Parra Departamento: W Piso: W Cama No.: W No. de Historia: W
 Sexo: M Edad: 23 A Peso: W Fecha: Nov. 20/13

Diagnóstico Pre-Operatorio: Torsión Hídrica + Hemia Inguinal Derecha
 Cirugía Proyectada: Hernioplastia Inguinal + corrección de torsión de H. D.

Medicación Pre-Anestésica	Hora	Dosis	Vía	No.	DROGAS	Hora	Dosis	V
				1.	<u>Propofol</u>	<u>19:45</u>	<u>200</u>	<u>IV</u>
				2.	<u>Fentanyl</u>	<u>19:45</u>	<u>50 mcg</u>	<u>IV</u>

Estado Anestésico: Buena (suficiente, Bueno, Excesivo)
 Monitores: ECG, SpO2, Tc, Tm, Ca, Pa
 Riesgo Anestésico: I - II - III - IV - V

No complicaciones
 2



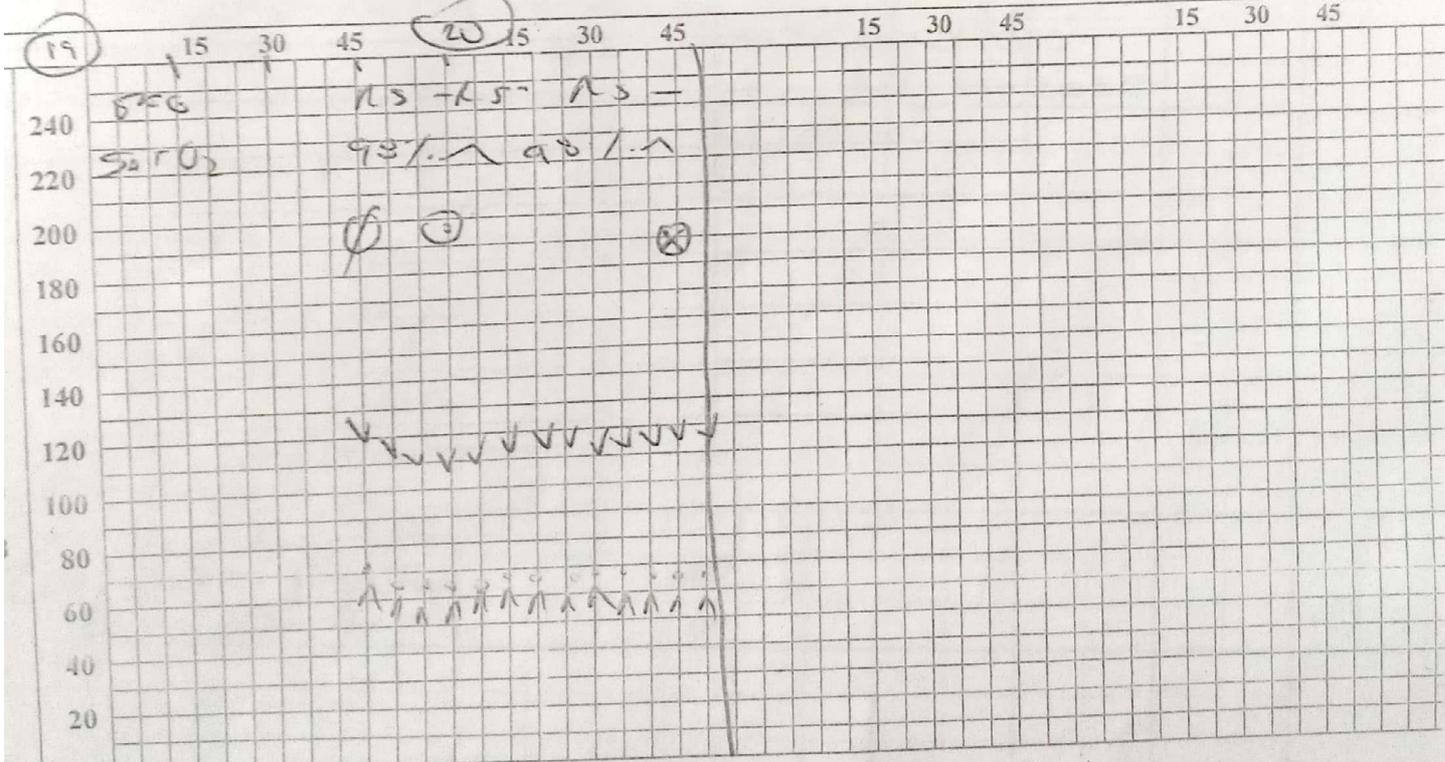

Número de Compresas al iniciar Cirugía: 19 Al finalizar Cirugía: 20

Diagnóstico Post-Operatorio: EDM + variaciones de ritmo
 Cirugía Realizada: EDM + variaciones de ritmo
 Anestesiólogos: Dr S. Fernández Instrumentadora: Juan
Dr S. Hernández Auxiliar de Anestesia: Patricio

Firma y Código del Anestesiista: [Signature]

TRATAMIENTOS

HOJA N°

IDENTIFICACION
Apellido
Servicio

2do. Apellido (o de casada)

Nombre(s)

N° Historia Clínica

Observacion

Sala o Cuarto

N° de Cama

02

02

ADMINISTRACION DE TRATAMIENTOS

Día, Mes, Año 29-11-19 20-11-20 21-11-20

MEDICAMENTOS

Vias, Dosis e Indicaciones

HORA DE ADMINISTRACION

SSN 09% 100cc
Khoran

20:15
7
12
5

Diclofenaco 75mg
8 c/12h
8 - 8

8:15 8 9 8

Dipirona 25mg
12 c/8h
12 - 8 - 4

8:15
4:00

Suspendido.
20-11-2020

SSN a 120cc x h.

1
5

Ceftriaxona 1g
10-4-10-4
c/6h

10
4

Dipirona 500mg
8-2-8-2
c/6h

8
2

Penicilina 500mg
2-10-6
c/8h

10
6

FIRMAS

1er. Turno

2do. Turno

3er. Turno

[Handwritten signatures]



EPICRISIS

Nombre: Jhonatan Hoooy Ruy Edad: 23 a.

Sexo: Masculino Entidad: Salud

No. Afiliación: _____ Fecha de Ingreso: 20-11-2010

Fecha de Egreso: 29-11-2010 Médico Tratante: Sergio Pineda

Motivo de Consulta: de la espalda en forma

Hallazgos Físicos Importantes: no, no, no, Edema, no, no
y dolor a la palpación en puntos de

Evolución: satisfactoria

Complicación: ninguna

Laboratorio de Importancia: CH. hemet 10940
ESOF. Estructura

Diagnóstico: Org. Estructura

Tratamiento: Coproposum Dolofero

Incapacidad: Hospitalaria: 8 h Ambulatoria: _____

Recomendaciones: ant. dolor, analgesia, medidas
de higiene y reposo de almuerzo

Firma Médico: [Signature]

100/60 TC 90x PULSO 90x FR 20x T PESO

3. Pulgamos: e/normal

3. CCC: e/normal

4. CP: e/normal

5. DORSO: e/normal

6. ABD: Herida Cx Sauc. abdomen blando, deprimible levemente doloroso a la palpación, no signos de irritación peritoneal

CAU: presenta edema, calor, tumefacción en testículo derecho.

EXT: e/normal

SNCYPER: e/normal

- IDX: ① Olor testicular 2°
- Hidrocele post Cx?
 - Celulitis ??
 - Orquiepididimitis

NY MANEJO:

Eco testicular

H - VSG

Val y Cx Grial

clayenad 75 mg IM

[Handwritten signature]



CLÍNICA NUESTRA SEÑORA DE TORCOROMA LTDA.

NIT. 890.506.459-9

Carrera 14 No. 11-80 PBX 5636333 Ocaña, N. de S.

HISTORIA CLINICA

Fecha: 26/11/2010	Hora Ingreso: 09:25 hrs	Consultorio 1: <input type="checkbox"/>	Consultorio 2: <input type="checkbox"/>	EPS: SA
Nombre y Apellidos: Jonathan Morroy Perez	F. Nacimiento: 8-07-1987	Edad: 23 A	Sexo: M <input checked="" type="checkbox"/> F <input type="checkbox"/>	Rango:
Identificación: 091657723	Ocupación: Empleado	Teléfono:	Afiliación:	Cat. 153
Residencia: Belén	Est. Civil: Soltero - V. Unión	Teléfono:	Sem. Cotizad:	SI <input checked="" type="checkbox"/> NO <input type="checkbox"/>
Responsable:	Activo:			
Clasificación: 9:30	Clasificación Triage: 01 <input type="checkbox"/> 02 <input checked="" type="checkbox"/> 03 <input type="checkbox"/> 04 <input type="checkbox"/>	Hora Atención: 9:30		

M/C Y E/A pte con cuadro de $\pm 2-3$ días de evolución de dolor en testículo derecho, edema, calor que han aumentado

R/STMAS NO Refiere

ANTECEDENTES:

FAMILIARES NO Refiere

PERSONALES:

Prenatales: NO Refiere

Inmunización: completa

Patológicos/ Medicación: NO Refiere

Quirúrgicos: Hemiorquía - varicocele

Traumáticos: NO Refiere

Transfusiones: NO Refiere

Tóxicos: NO Refiere

Alérgicos: NO Refiere

ECO-OBST:

Menarca: _____ Ciclos: _____

FLM: _____ FUP: _____

G _____ P _____ C _____ A _____ V _____ M _____

Planificación: _____ GS

A. IDENTIFICACION

Monroy Phonatan
 Primer Apellido Segundo Apellido (o de casada) Nombre
 Urgencia Sala o Cuarto No. de Cama
 Servicio

B. PRESCRIPCIONES Y ORDENES

				PRESCRIPCIONES Y ORDENES (Firma y Código del Responsable)	Firma y Código de quien hace cumplir la orden
Día	Mes	Año	Hora		
26	11	90	12:30	① Observación ② Soln Salina 500 cc a chorro, continuar a 120cc hora ③ Ciprofloxacina 200 mg I.V c/12h ④ Diprofona 2,5 gr I.V c/6h ⑤ C.SU - AC ⑥ (P) Val x Cx Oral	 C.C. 1080701 MEDICO
26	11	90	15:10	1. Dieta normal 2. SSN 120 cc / h 3. Ciprofloxacina 200 mg c/12 h CU 4. Diprofona 5 cc c/6 h CU 5. Diclufenac 1 amp c/12 h IM. 6. Itelo 10cc 7. Reposo en cama 8. Hospitalizar 9. CSU.	 Dr. Sergio M. Fernández B. Cirujano General - ULS R.M. 9531
26	11	2010	17:00	 Martha P. Pineda C. Enfermera ULS R.M. 9745-04	 Dr. Sergio M. Fernández B. Cirujano General - ULS R.M. 9531
27	XI	2010	2:15 PM	1- Dieta normal 2- Reposo en cama 3- Tuzin 1mg/kg 4- Ciprofloxacina 200 mg c/12h 5- Diprofona y Diclufenac 5mg 6- Itelo 10cc 7. CIV	 Dr. Sergio M. Fernández B. Cirujano General - ULS R.M. 9531

Ciudad

S: Se siente mejor. Tolerancia dieta, alcohol

O: Bolor disminuye en hemisferio derecho Escrito en no sangrante

A: Evolución buena

P: Igual de nuevo

Dr. Sergio A. Barrios
Cirurgián General - U.S.
R.M. 9531

28/10. Evolución Ex

P: Sin dolor, persiste edema, afonía.

O: Hidrotórax: Fe: 80 x Fu: 14 x P.M. mucosa

Oral húmeda c/p: or Red: Blandos, deprimible,

dolor muy leve escroto y escroto dev. Induración
fémurales no dolorosa Ext: or

X: Evolución buena. Se da de adte con indicaciones

Dr. Sergio A. Barrios
Cirurgián General - U.S.
R.M. 9531

SAIRA LIRON PINCON

CIOSOM

ISTEMA NACIONAL
SUB-SISTEMA DE INFORMACION
HOJA NO. NO. HISTORIA CLINICA

re siente mejor. Tolera dieta, alcohol
Belen disminuye en tenhido de excreto ex.
no sangrante

1: Eutruen buena
p: Igued mevelo

Dr. Sergio M. Benavides Q.
Cirujano General - U.S.
R.M. 9531

Nov 29 / 10. EUTRUEN EX

10:15 J

g: sin dolor, persiste edema, afeml.
o: hirtudo, fe: 80 x 70, pu: 140, pusu, mucoso
oro humeda epi: en ned: Blando, apireble,
dolan muy leve excreto y excreto de. Incuracion
tenhido no doloroso. Ex: en
X: Eutruen buena. Se de de ad to con indicacion

Dr. Sergio M. Benavides Q.
Cirujano General - U.S.
R.M. 9531

A - IDENTIFICACION
Nombre: Monroy
Ter. Apellido: Monroy
2do. Apellido (o de casada):

Nombre: Ponethauy



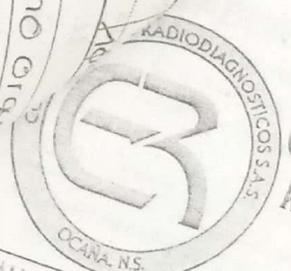

CALLE 12 # 13-20 • PISO 1 • EDIFICIO

26/11/10 12:30
Eco-testicular => epididimo
dureza

Hto: 14, 4 gr/dL Hto: 43, 5%
Leucocitos: 10.900 ↑ N: 75, 6% P: 18, 3%
plaquetas: 407.000 VSG: 48 mm/h ↑
se inicia tto antibiotico I.V y oral
P/Val y Ox Bril

[Signature]
C.C. 31354
MEDICO

DS 11110. CIUTS.11
N: 10 2.

Pac. con dolor ~~abdominal~~ en testículo y cordón espermático
de 3 días de evolución, aumento en intensidad.
Graves hce 6 días de herniografía inguinal de
y varicocele hem. a. de.

EF: Dolor testicular y en cordón derecho, exame,
equimosis

IOx: Orquiepididimitis derecha
Se vend manejo médico.

[Signature]
Dr. Sergio V. S. S. S.
Cirujano General U.S.
R.M. 9656

22-11-2010 8:15 PM

Refiere malestar superior, hr de muelle y Utr
y abdomen, no pite, no vultes, hce (no),
abdomen (no).
Examen físico: fo: 120/70 Oxi: 95%
aproxadamente normal
Aprox. normal
Gus. Pts. - endocervix y otros h. h. de defec.
Nuc. sig. m. m. g.

[Signature]



CENTRO DE ECO-RADIODIAGNÓSTICOS S.A.S.
RADIOLOGÍA, ECOGRAFÍA, MAMOGRAFÍA Y TOMOGRAFÍA
NIT. 900332743-3

CALLE 12 # 13-20 • PISO 1 • EDIFICIO MARIANGOLA • TEL 569 44 38 - TELEFAX: 569 47 46 • OCAÑA, N.S.

Número	1091657723-21242
Fecha	NOVIEBRE 26 DE 2010
Nombre del paciente	JHONANTHAN MONROY
Medico Remitente	CLINICA NTRA SRA DE TORCOROMA(SCOOP)
Tipo de estudio	ECOGRAFIA TESTICULAR

Informe:

El testículo izquierdo es de tamaño y textura ecografía normal, no presenta hidrocele ni varicocele. El testículo derecho está aumentado de tamaño, textura ecográfica heterogénea, contornos irregulares, se evidencia engrosamiento del epidídimo con Hipervascularización.

IMPRESIÓN

EPIDIDIMO ORQUITIS DERECHA.

Alberto M. Mendiola
RADIÓLOGO
M. Alberto Mendiola Mendiola

11/2010 11:55 a.m.

SEDE: Principal

Página: 1

Paciente: JONATAN MONROY
 Edad: 23 A Sexo: M Identificación: 1091657723
 Telefonos:
 Empresa: SALUDCOOP URGENCIA

Recepción: 19784 Sala: URGENCIAS
 Fecha rop: 26/11/2010 10:37:20 a.m.
 Médico: Lauren Reyes

Resultado Valores de referencia

Hematología

1 HEMOGRAMA TIPO III

A - ERITROGRAMA

Hematocrito	43.5 %	40 a 54 %
Hemoglobina	14.4 gr/dl	13.0 a 17.0 gr/dl
Eritrocitos	5.09 x10 ⁶ /mm ³	5.40 a 5.60 x10 ⁶ /mm ³
Volumen corpuscular (VCM)	86 um ³	78 a 97 um ³
Hemoglobina Corpuscular (HCM)	28.2 pg	27 a 32 pg
Concentración de Hemoglobina Corpuscular (CHCM)	33.0 gr/dl	32 a 36 gr/dl
Ancho de Distribucion de los Eritrocitos (IDE)	12.8 %	10.0 a 15.0 %

B - LEUCOGRAMA

Recuento de Leucocitos	10.9 x10 ³ /mm ³	4.00 a 10.0 x10 ³ /mm ³
P.N. Granulocitos(%)	75.6 %	40 a 75 %
P.N. Granulocitos/mm ³	8.4 x10 ³ /mm ³	1.20 a 6.80 x10 ³ /mm ³
Linfocitos(%)	18.3 %	20 a 45 %
Linfocitos/mm ³	1.9 x10 ³ /mm ³	1.20 a 3.20 x10 ³ /mm ³
Monocitos(%)	6.1 %	2 a 10 %
Monocitos/mm ³	0.6 x10 ³ /mm ³	0.30 a 0.80 x10 ³ /mm ³

RECUESTO DE PLAQUETAS

Recuento de Plaquetas.	407 /mm ³	150.0 a 450.0 /mm ³
Volumen corpuscular Plaquetario (VPM)	7.5 um ³	8.5 a 11.0 um ³
Plaquetocrito (PTC)	0.305 %	0.100 a 0.500 %
Ancho de Distribucion Plaquetario (IDP)	10.9 %	10.0 a 15.0 %

2 Nivel de Sedimentación globular (V.S.G.)

48 mm/hora 1 a 15 mm/hora

Lauren Reyes
 Dra. Mariana Berganza A.
 U. de Investigación Científica de Mediciones
 Reg. Profesional 174

CLINICA
 LA SEÑORA DE TORCOPROMALIDA.
 OCANA

REGISTROS ENFERMERIA
 SIS - 415

TRATAMIENTOS

HOJA N°

ADMINISTRACION

Apellido Mansos	2do. Apellido (o de casada) Repz	Nombre(s) Shonatan	N° de Cuenta 3A
Numero 063		Sala o Cuarto 3A	N° Historia Clinica 3A

B. ADMINISTRACION DE TRATAMIENTOS

APLICACIONES Vias, Dosis e Inducciones	Dia, Mes, Añ	Horario	HOJA DE ADMINISTRACION						
S.S.N. 0.9% 500 cc Chorro	26-10-2010	12:30							
S.S.N. 0.9% 500 cc	12:45	8							
ce 120ccxh	4:12	4							
Dipirona amp 25gr	4	10							
S.S. dgk	10	4							
10	4	4							
apto floxacina 200mg	12:30	12							
26 11:2h	12								
12	12								
Dilopenone amp 75mg	15:10	12							
17 11:2h	12								
S.S.N. 0.9% 500cc	16:00								
para T.T.O									

FIRMAS

1er Turno	B picon
2do. Turno	B picon Diabetes
3er Turno	Shonatan

SARA URON RINCON
MEDICO ESPECIALISTA EN SALUD OCUPACIONAL
UNIVERSIDAD DEL NORTE
CERTIFICADO DE EVALUACION MEDICA OCUPACIONAL

Tipo de evaluación: ingreso control retiro reintegro

Ciudad: Ocaña fecha: año mes día 2011/09/28

Nombre y apellidos: Jhonatan Henry Perez

C.C: 1.091657723

Cargo y oficio Obrero de turno

Empresa: Ladrillos de Ocaña

Concepto medico: Apto Apto con restricción no apto

Restricciones: _____

No levantar objetos pesados - hasta
nunca con el especialista @ general

Recomendaciones: _____

1) silvencia @ general Detin. pausas Activas

2) Optitud laboral
No levantar objetos - pesados -

Nombre medico (a) 3 Hugo Rivas

Firma: _____

Registro medico: _____

Licencia de salud ocupacional 76667

Firma del trabajador: Jhonatan Henry Perez

C.C. 1.091.657.723 Ocaña

DR SERGIO MAURICIO FERNÁNDEZ BARRERA
MÉDICO, ESPECIALISTA EN CIRUGÍA GENERAL, UNIVERSIDAD INDUSTRIAL DE SANTANDER

Consultorio: Clínica Nuestra Señora de Torcoroma, Cr 14 # 11 - 81, tel: 5636333, celular: 315-3762857
Ocaña, Norte de Santander, e-mail: sergiofernand@hotmail.com

Nombre:

JHONATAN MONROY PEREZ

Edad:

24 años

CC:

1.091657.723

Procedencia:

Ocaña

FN:

08/07/1987

Sexo:

Masculino

EPS:

Saludcoop

Fecha:

23/08/2011

Tel:

3174791226

Ocupación:

Ladrillero

MC:

Control postquirúrgico

EA:

POP de resección de malla y liberación de nervio periférico hace 20 días, por hernia inguinal derecha interna, con mejoría parcial del mismo. Dolor se localiza actualmente hacia polo inferior de testículo derecho.
EF: Dolor testicular y en trayecto de cordón espermático con leve disminución de tamaño testicular derecho. Puntos dolorosos en espina pubis.
Idx: Dolor inguinal derecho. POP liberación de nervio periférico atrapado inguinal.
Plan: Lyrica, naproxeno. se extiende incapacidad médica por quince días, cito control en quince días

Dr. Sergio M. Fernández Barrera
Cirujano General
1015
10936333

SERGIO M FERNÁNDEZ B
MD CIRUJANO UIS

Centro: SC IPS Ocaña
 Sexo: F
 JHONATAN MONROY PEREZ
 IPS Primaria: MASCULINO
 SC IPS Ocaña
 Fecha Ingreso: 201/04/18
 Edad: 23 Años 9 Meses 10 Dias
 Hora Ingreso: 10:54:39
 Identificación: CC 1091657723
 Fecha Nac: 1987/07/08
 Ciudad: Ocaña
 Fin Atención: 201/04/18 11:13:43
 No. 159133598
 Dirección: BARRIO ACOLSURE
 Convenio Ips Ocaña
 ENFERMEDAD GENERAL
 NO APLICA
 Tipo Afiliado: COTIZANTE
 Teléfono: 313 239 55
 Ocupación: OBRERO(A)
 Ambito Realización: AMBULATORIO
 Responsable del Usuario:
 Parentesco Responsable:
 Enfermedad Actual: Dolor en la hernia
 Motivo Consulta:

SIGNOS VITALES: Hace 5 meses cirugía por hernia inguinal derecha y varicocele
 Incrementa con el esfuerzo.
 FC: 74 Sistole: 130 Diastole: 70 T.A.M90.00 FR: 16 T°:
ANTECEDENTES FAMILIARES

REVISIÓN POR SISTEMAS
 Sistema Nervioso: Variable Observaciones
 Sistema Neurológico y Psíquico: Variable Observaciones
 Sistema de los sentidos: Observaciones
 Piel y Fanerreas: Observaciones
 Sistema Cardiovascular: Observaciones
 Sistema Colágeno: Observaciones
 Sistema Endocrino: Observaciones
 Sistema Genital: Observaciones
 Sistema Linfático: Observaciones
 Sistema Muscular: Observaciones
 Sistema Osteoarticular: Observaciones
 Sistema Respiratorio: Observaciones
 Sistema Urinario: Observaciones
 Sistema Gastrointestinal: Observaciones
 Sistema Sanguíneo: Observaciones

EXAMEN FISICO
 Parte del Cuerpo: Dolor abdominal REFIERE

- a. Cabeza y Cráneo: Variable
- k. Sistema Genital Masculino: Normal
- g. Torax: Anormal
- h. Cardiovascular: Normal
- i. Abdomen: Normal

Observaciones
 testiculos hipersensibles d e predominio derecho
 refiere dolor en area quirurgica d e herniorrafia inguinal derecha sin
 signos objetivos de inflamacion ni protuberancias

DIAGNOSTICOS
 Aspecto General: Normal
 Aspecto General: Normal

Tipo: CIE10 Tipo Dx
 DIAGNOSTICO SECUNDARIO N459 IMPRESIÓN DIAGNÓSTICA
 DIAGNOSTICO PRINCIPAL Z488 IMPRESIÓN DIAGNÓSTICA

TERCONSULTAS
 Medicina General Control
DICAMENTOS
 Paroxeno sodico x250mg (tab)

Especialidad: CIRUGIA GENERAL
 Posología: una tab cada 8 horas por dolor
 Observaciones

No. 164279782

Inicio Atención: 2011/06/09 18:32:00

Fin Atención: 2011/06/09 18:42:52

SC Corporación IPS Saludocoop Central De Especialistas Santander
JHONATAN MONROY PEREZ
MASCULINO
Edu: 23 Años 11 Meses 1 Dias
Identificación: CC 1091657723
Fecha Ingreso: 2011/06/09
Fecha Nac: 1987/07/08
Grupo Atención: Otros
Regional:
Dirección: BARRIO ACOLSURE
Hora Ingreso: 15:53:29
Nro Cuenta: 6766861
Ocupación: NINGUNA
Teléfono: 313 239 55 53
Convenio SC Corporación IPS Saludocoop Central De Especialistas
Santander - Tipo Afiliado: COTIZANTE
Causa Externa: ENFERMEDAD GENERAL
Finalidad: DETECCION DE ALTERACIONES DEL ADULTO
Ambito Realización: AMBULATORIO
Acompañante:
Responsable del Usuario:
Parentesco Responsable:
Tel:
Tel:

Motivo Consulta: PACIENTE CON ANTECEDENTE HERNIORAFIA DERECHA Y VARICOCELECTOMIA DERECHA EN OCAÑA EN NOV DE 2011 POR CIRUANO GENERAL

Enfermedad Actual: CONSULTA POR ORQUIALGIA CRONICA DERECHA RELACIONADA CON EL EJERCICIO. ECOGRAFIA DOPPLER REPORTA ORQUIEPIDIDIMITIS BILATERAL Y CAMBIOS POSTOPERATORIOS. EXAMINADO : G-E PENE NORMAL ESCROTO Y CONTENIDO TESTICULO IZQUIERDO NORMAL. HIPOTROFIA TESTICULAR DERECHO. EPIDIDIMO MUY SENSIBLE AL TACTO. CONCEPTO PACIENTE CON ORQUIALGIA CRONICA DERECHA ANTECEDENTE DE VARICOCELECTOMIA DERECHA NO HAY PATOLOGIA QUIRURGICA UROLOGICA EN EL MOMENTO QUE REQUIERE DE TRATAMIENTO QUIRURGICO.

Variable	Observaciones			
Sistema Neuroológico y Psíquico				
Organos de los sentidos				
Piel y Fanereas				
Sistema Cardiovascular				
Sistema Colágeno				
Sistema Endocrino				
Sistema Gastrointestinal				
Sistema Genital				
Sistema Linfático				
Sistema Muscular				
Sistema Osteoarticular				
Sistema Respiratorio				
Sistema Sanguíneo				
Sistema Urinario				
DIAGNOSTICOS				
Nombre	Tipo	CIE10	Tipo Dx	Observaciones
Varices escrotales	DIAGNOSTICO PRINCIPAL	1861	CONFIRMADO REPETIDO	

Profesional: Fabio Gonzalez Delgado
Identificación: 91264495

Especialidad: UROLOGIA
Registro Profesional: 91264495

DR SERGIO MAURICIO FERNÁNDEZ BARRERA
MÉDICO, ESPECIALISTA EN CIRUGÍA GENERAL, UNIVERSIDAD INDUSTRIAL DE SANTANDER
Consultorio: Clínica Nuestra Señora de Torcoroma, Cr 14 # 11 - 81, tel: 5636333, celular: 315-376257
Ocaña, Norte de Santander, e-mail: sergiofernan@hotmail.com

Nombre: JHONATAN MONROY PEREZ
Edad: 24 años FN: 00/07/1987 Sexo: Masculino
CC: 1.091657.723 EPS: Saludcoop Fecha: 23/08/2011
Procedencia: Ocaña Tel: 3174791226 Ocupación: Ladrillera

MC: Control postquirúrgico

EA: POP de resección de malla y liberación de nervio periférico hace 20 días, por hernia inguinal derecha corregida con malla en nov/10. Refiere dolor testicular y que se irradia a miembro inferior en muslo cara interna, con mejoría parcial del mismo. Dolor se localiza actualmente hacia polo inferior de testículo derecho.

EF: Dolor testicular y en trayecto de cordón espermático con leve disminución de tamaño testicular derecho. Puntos dolorosos en espina pubis.

Idx: Dolor inguinal derecho, POP liberación de nervio periférico atrapado inguinal
Plan: Lymca, naproxeno, se extiende incapacidad médica por quince días, cita control en quince días

07/09/2011

CONTROL POSTQUIRÚRGICO

POP de resección de malla y liberación de nervio periférico inguinal derecho hace un mes

S: refiere mejoría, cuando hace fuerza hay aumento de dolor pero es tolerable

O: Hernia quirúrgica en buen estado inguinal derecho, sin signos de infección, dolor al palpar espina pubis, testículo mejor, dolor muy leve.

A: Evolución POP satisfactoria

P: Infiltración con kenakort A, ss autorización


SERGIO M FERNÁNDEZ B
MD CIRUJANO UIS

Historia Clínica

Fecha Nacimiento: 08/07/1987

Doc. Identidad CC 1091657723

Nombre JHONATAN MONROY PEREZ

Edad 23 Años

Ocupación

Entidad E.P.S. SALUDCOOP

15/03/2011

MOTIVO CONSULTA Y ENFERMEDAD ACTUAL:

POP VARICOCELECTOMIA DERECHA MAS HERNIORRAFIA DERECHA
REFIERE DOLOR TESTICULAR Y ASCENSO DEL TESTICULO DERECHO
SE SOLICITO AYER ECO DOPPLER DE CONTROL

ANTECEDENTES:

- PATOLÓGICOS: -
- FARMACOLÓGICOS: --
- QUIRÚRGICOS: VARICOCELECTOMIA Y HERNIORRAFIA DERECHAS
- ALÉRGICOS: NIEGA
- PROCEDIMIENTOS UROLÓGICOS: -
- GINECOLÓGICOS: -
- FAMILIARES: -
- TOXICOLÓGICOS: -

EXAMEN FISICO

TESTICULOS EN BOLSAS EL DERECHO RETRACTIL PERO EN ESCROTO, NO EDEMA NI AUMENTO DE VOLUMEN
DOLOR A LA PALPACION TESTICULAR

ECO DOPPLER REPORTA ORQUIEPIDIDIMITIS BILATERAL Y CAMBIOS POST OPERATORIOS

IMPRESIÓN DIAGNOSTICA

N459 - ORQUITIS, EPIDIDIMITIS Y ORQUIEPIDIDIMITIS SIN ABSCESO

PLAN DE TRATAMIENTO

- * RECOMENDACIONES, DOXICICLINA, DICLOFENAC INCAPACIDAD SEIS DIAS, CITA EN TRES MESES
- * DOXICICLINA 100 MG TABLETA O C PSULA - TOMAR 1 CADA 12 HORAS
- DICLOFENACO SODICO 50 MG GRAGEA - TOMAR 1 CADA 8 HORAS



DANIEL EDUARDO SANCHEZ SIERRA

C.C 79320764 R.M 14138

Médico Urólogo

SC Corporation IPS Saludcoop Central De Especialistas Santander No. 155581522

JHONATAN MONROY PEREZ Inicio Atención: 2011/03/14 07:19:00 Fin Atención: 2011/03/14 07:45:28

MASCULINO Edad: 23 Años 8 Meses 6 Dias Identificación: CC 1091657723 Ciudad: Bucaramanga

Fecha Ingreso: 2011/03/14 Hora Ingreso: 06:50:24 Mro Cuenta: 6768861 Fecha Nac: 1987/07/08 Grupo Atención: Otros Estado Civil: UNION LIBRE

RECOMENDACIONES: PACIENTE CON CLINICA DE DOLOR EN REGION INGUINAL DERECHA POSTERIOR A CORRECCION DE HERNIA Regional: Ocupación: OBRERO(A)

INGUINAL DERECHA REFERE QUE NO HA MEJORADO A PESAR DE TRATAMIENTOS MULTIPLES AL EXAMEN PRESENTA DOLOR INTENSO MAS MARCADO EN TESTICULO TRAE ECOGRAFIA QUE MUESTRA ORQUIEPIDIDMITIS DERECHA SE CONSIDERA POR EL TIPO DE PATOLOGIA DEBE SER VALORADO POR EL SERVICIO DE UROLOGIA SE REMITE ADEMAS A FISIATRIA PARA MANEJO DEL DOLOR SE RECOMIENDA NO REALIZAR GRANDES ESFUERZOS

PLAN TERAPEUTICO:



Profesional: Henry Alexander Uscategui Cristancho
Identificación: 74186942

Especialidad: CIRUGIA GENERAL
Registro Profesional: 2299

ATO M. FERNANDEZ B.
CIRUJANO GENERAL
U.I.S.

R.M. 9531 NIT. 91248030-8

Fecha : 21/12/2010
Edad : 23 Años HC.1091657723
Sexo : FEMENINO
Nombre : JONATHAN MONROY PEREZ
Empresa : SALUDCOOP
Diagnóstico : Neuritis inguinal der postquirúrgica



CONTROLES

Feb 3/11 CONSULTA CIRUGIA

Paciente en POP de herniorrafia inguinal y varicocellectomía derecha, de 2 y medio meses. Refiere dolor postquirúrgico en zona inguinal y femoral derecha. Refiere que no ha descendido testículo, dolor al caminar.

Eco testicular: epididimitis derecha: Atuesta: 4/01/11

EF: testículo derecho retraído, con induración en la región de espina pubis y canal inguinoescrotal con dolor a la palpación de la zona.

Idx: Epididimitis postquirúrgica

Plan: infiltraciones mensuales con kenakort a por tres meses. Recomendaciones laborales

Feb 24/11 NOTA PROCEDIMIENTO

Se realizan infiltraciones en puntos dolorosos con kenakort A, en zona inguinal derecha, no complicaciones, tolera el procedimiento
Plan: cita control en un mes

Mayo 16/11 CONSULTA CIRUGIA

Paciente sigue malo, refiere dolor en zona inguinal derecha, tiene trabajo pesado, que le implica realizar fuerza, con dolor referido en el testículo y enrojecimiento del mismo
EF: dolor inguinal derecho hacia punto de fijación de malla, con dolor referido a testículo según EVA de 8/10.

Idx: Neuritis inguinal derecha

Plan: infiltración # 2 con esteroides de depósito. Lyrica. Se incapacita por quince días mas. Cita control en quince días

[Handwritten signature]
R.M. 9531 U.I.S.

No. 155642332

Inicio Atención: 2011/03/14 12:38:00 Fin Atención: 2011/03/14 12:52:13

SC Corporación IPS Saludoop Central De Especialistas Santander
JHONATAN MONROY PEREZ Ciudad: Bucaramanga
MASCULINO Edad: 23 Años 8 Meses 6 Dias Identificación: CC 1091657723 EstadoCivil: UNION LIBRE

Fecha Ingreso: 2011/03/14 Fecha Nac: 1987/07/08 Grupo Atención: Otros

Dirección: BARRIO ACOLSURE Hora Ingreso: 09:00:25 Nro Cuenta: 6766861 Ocupación: OBRERO(A)

Convenio: Convenio SC Corporación IPS Saludoop Central De Especialistas Santander - Tipo Afiliado: COTIZANTE Teléfono: 313 239 55

Causa Externa: ENFERMEDAD GENERAL Ambiente Realización: AMBULATORIO

Finalidad: DETECCION DE ALTERACIONES DEL ADULTO

Acompañante: Responsable del Usuario: Tel:

Parentesco Responsable: Tel:

Motivo Consulta: ASISTE A CONTROL

Enfermedad Actual: POSTERIOR A HERNIORRAFIA Y VARICOCELE DERECHO PRESENTA AUMENTO DEL CONTENIDO ESCROTAL DERECHO
LUEGO TESTICULO EN CANAL INGUINAL

REVISIÓN POR SISTEMAS

Variable

Observaciones

- Sistema Neurologico y Psiquico
- Órganos de los sentidos
- Piel y Fanereas
- Sistema Cardiovascular
- Sistema Colágeno
- Sistema Endocrino
- Sistema Gastrointestinal
- Sistema Genital
- Sistema Linfático
- Sistema Muscular
- Sistema Sanguíneo
- Sistema Urinario
- Sistema Osteoarticular
- Sistema Respiratorio

EXAMEN FISICO

Parte del Cuerpo

Variable

Observaciones

DIAGNOSTICOS

Nombre

Variable

Observaciones

Varices escrotales

Normal

Nombre

Tipo

CIE10 Tipo Dx
1861 CONFIRMADO NUEVO

Observaciones

AYUDAS DIAGNÓSTICAS

Nombre

Observaciones

DUPLEX SCANNING [DOPPLER- ECOGRAFIA] DE VASOS ESCROTALES

MEDICAMENTOS

Nombre

Posología

Observaciones

diclofenaco sodico tab. x50mg (tab)

tomar 1 tableta(s) cada 8 horas durante 10 dia(s)

RECOMENDACIONES:

ECO DOPPLER TESTICULAR

PLAN TERAPEUTICO:

Profesional: Daniel Eduardo Sanchez Sierra
Identificación: 79320764

Especialidad: UROLOGIA
Registro Profesional: 79320764

No. 179968638
Inicio Atención: 2011/11/21 15:24:00 Fin Atención: 2011/11/21 15:39:05

SC Central Especialistas Calle 52
JHONATAN MONROY PEREZ Ciudad: Bucaramanga
MASCULINO Edad: 24 Años 4 Meses 13 Dias Fecha Nac: 1987/07/08 Estado Civil: UNION LIBRE
Primaria: SC IPS Ocaña Hora Ingreso: 15:13:48 Nro Cuenta: 6766861 Ocupación: OBRERO(A)
Dirección: BARRIO ACOLSURE Teléfono: 31744992391
Convenio: SC Central Especialistas Calle 52 - Tipo Afiliado: Ambito Realización: AMBULATORIO
COTTIZANTE
Causa Externa: ENFERMEDAD GENERAL
Finalidad: NO APLICA
Responsable del Usuario: Tel:
Acompañante: Tel:
Responsable del Usuario: Tel:
Parentesco Responsable: Tel:

Motivo Consulta: hernia inguinal derecha intervenida quirurgicamente hace un año + varicocele tórnia ipsilateral con posterior retracción y edema testicular con entorpecimiento y dolor se dio manejo local y analgesico con el paso del tiempo y manejo medico cede la inflamación pero persiste dolor con edema ocasional.
Enfermedad Actual: hernia inguinal derecha intervenida quirurgicamente hace un año + varicocele tórnia ipsilateral con posterior retracción y edema testicular con entorpecimiento y dolor se dio manejo local y analgesico con el paso del tiempo y manejo medico cede la inflamación pero persiste dolor con edema ocasional.
En una segunda cirugía se le realizó retiro de mala sin éxito en la corrección de sus quejas.
Ya fue visto por urología para manejo de su orquiálgia se encuentra remitido a clínica del dolor con posibilidad de orquidectomía posterior si no es exitoso dicho manejo.
Por parte de cirugía se considera q debe evaluarse la posibilidad de nueva hernia inguinal.
Resto del manejo por urología y / o clínica del dolor
ss eco de tej blandos de region inguinal derecha

RECOMENDACIONES: ss eco de tej blandos

REVISIÓN POR SISTEMAS Variable Observaciones

- Sistema Neurológico y Psiquico
 - Órganos de los sentidos
 - Piel y Fanereas
 - Sistema Cardiovascular
 - Sistema Colágeno
 - Sistema Endocrino
 - Sistema Gastrointestinal
 - Sistema Genital
 - Sistema Linfático
 - Sistema Muscular
 - Sistema Osteoarticular
 - Sistema Respiratorio
 - Sistema Sanguíneo
 - Sistema Urinario
- EXAMEN FISICO**
- k. Sistema Genital Masculino Variable Anormal Observaciones orquiálgia intensa a la palpacion del testiculo derecho el cual se encuentra retraido e hipotrofico dolor intenso al examen del canal inguinal lo cual dificulta la palpacion y no permite determinar claramente la presencia de hernias. No parece haber
 - i. Abdomen Anormal Anormal Observaciones
- DIAGNOSTICOS**
- Nombre Hernia Inguinal unilateral o no especificada, sin obstrucion ni gangrena PRINCIPAL CIE10 Tipo Dx Observaciones K409 IMPRESIÓN DIAGNÓSTICA
 - Nombre AYUDAS DIAGNÓSTICAS
 - Nombre Ecografía Tejidos Blandos Lateralidad: No Aplica Observaciones eco de tejidos blandos de region inguinal derecha. Favor evaluar hernias inguinales
- INTERCONSULTAS**
- Nombre Cirugía General Control Especialidad CIRUGIA GENERAL Observaciones control con resultados de eco de tej blandos.
- INCAPACIDADES** Fecha Inicial: 2011/11/21 Fecha Final: 2011/11/23 Duración (Dias): 3 

- Tipo: Ambulatoria No Quirúrgica Concepto: Enfermedad General
- Diagnóstico: K409 Hernia inguinal unilateral o no especificada, sin obstrucción ni gangrena
- Observaciones dolor intenso testiculo derecho sospecha de hernia inguinal

DR SERGIO MAURICIO FERNÁNDEZ BARRERA
MÉDICO, ESPECIALISTA EN CIRUGÍA GENERAL. UNIVERSIDAD INDUSTRIAL DE SANTANDER
Consultorio: Clínica Nuestra Señora de Torcoroma, Cr 14 # 11 - 81, tel: 5636333, celular: 315-3762857
Ocaña, Norte de Santander, e-mail: sergiofernandez@hotmail.com

Nombre: JHONATAN MONROY PEREZ
Edad: 24 años
CC: 1.091657.723
FNI: 08/07/1987
Sexo: Masculino
Precedencia: Ocaña
EPS: Saludcoop
Fecha: 23/08/2011
Tel: 3174791226
Ocupación: Ladrillera
Ladrillera

MC: Control postquirúrgico

EA: POP de resección de malla y liberación de nervio periférico hace 20 días, por hernia inguinal derecha corregida con malla en nov/10. Refiere dolor testicular y que se irradia a miembro inferior en muslo cara interna, con mejoría parcial del mismo. Dolor se localiza actualmente hacia polo inferior de testículo derecho.

EF: Dolor testicular y en trayecto de cordón espermático con leve disminución de tamaño testicular derecho. Puntos dolorosos en espina pubis.

Idx: Dolor inguinal derecho, POP liberación de nervio periférico atrapado inguinal

Plan: Lyrica, naproxeno, se extiende incapacidad médica por quince días, cita control en quince días

07/09/2011

CONTROL POSTQUIRÚRGICO

POP de resección de malla y liberación de nervio periférico inguinal derecho hace un mes

S: refiere mejoría, cuando hace fuerza hay aumento de dolor pero es tolerable

O: Herida quirúrgica en buen estado inguinal derecha, sin signos de infección, dolor al palpar espina pubis, testículo mejor, dolor muy leve.

A: Evolución POP satisfactoria

P: Infiltración con kenakort A, ss autorización

29/09/11

NOTA PROCEDIMIENTO

Se realiza infiltración de nervio periférico inguinal derecho y en región inguinal derecha en puntos dolorosos, con esteroide de depósito. Sin complicaciones. Se dan indicaciones, cita control en quince días. Se incapacita por ocho días más a partir de la fecha.

Dr. Sergio M. Fernández B.
Cirujano General - UIS
SERGIO M FERNÁNDEZ B.
MD CIRUJANO UIS - 1983

Inicio Atención: 2010/1/1/16 06:42:00

No. 144438632

Fin Atención: 2010/1/1/16 06:57:28

SC Ips Ocaña
JHONATAN MONROY PEREZ
MASCULINO Edad: 23 Años 4 Meses 8 Dias Ciudad: Ocaña Estado/Civil: UNION LIBRE
SC Ips Ocaña Fecha Ingreso: 2010/1/1/16 Fecha Hac: 1987/07/08 Grupo Atención: Otros Ocupación: OPERADOR OPERARIA(A)
Fecha Ingreso: 2010/1/1/16 Hora Ingreso: 06:23:24 Nro Cuenta: 6766861 Ocupación: OPERADOR OPERARIA(A)
Dirección: BARRIO ACOLSURE Tipo Afiliado: COTIZANTE Teléfono: 5620284
Convenio Ips Ocaña OTRA Ambiente Realización: AMBULATORIO
Causa Externa: DETECCIÓN DE ALTERACION DEL DESARROLLO DEL JOVEN
Finalidad: Tel:
Acompañante: Tel:
Responsable del Usuario: Tel:
Parentesco Responsable: Tel:

Motivo Consulta: "TENGO HERNIA"

Enfermedad Actual: PACIENTE CON CUADRO CLINICO DE 15 DIAS DE EVOLUCION DE DOLOR ABDOMINAL MODERADO QUE SE HA AGUDIZADO EN LOS ULTIMOS DIAS Y SE IRRADIA A REGION INGUINAL DERECHA FUE HOSPITALIZADO EN CLINICA TORCOROMA X DOS DIAS DONDE FUE VALORADO POR CIRUJANO GENERAL QUIEN CONSIDERO DAR DE ALTA CON DX DE HERNIA INGUINAL DERECHA EN TTO CON NAPROXENO.
SIGNOS VITALES: FC: 76 Sístole: 120 Diástole: 70 T.A.M:86,67 FR: 20 T°: 36,5 Saturación: 0 Glucometría: 0
Talla: 171 Peso: 69 I.M.C: 23,60

ANTECEDENTES PERSONALES

Grupo	Antecedente	Fecha	Observaciones
Patológicas Intelectuales	No refiere		
Patológicas Crónicas	No refiere	2009/09/29	
Quirúrgicos	No refiere		
Antecedentes Vacunales	Completa		
Farmacológicos	No refiere	2009/09/29	
Toxicológico	No refiere	2009/09/29	
Transfusionales	No refiere	2009/09/29	
Venéreos	No refiere	2009/09/29	
Ocupacionales	Ergonómicos		
Hábitos Saludables	Cepillado de dientes		DOS VECES
Hábitos de Riesgo	No refiere	2009/09/29	
Otras	No refiere		
REVISIÓN POR SISTEMAS	Variable		Observaciones
Sistema Neurológico y Psíquico			
Órganos de los sentidos			
Piel y Fanereas			
Sistema Cardiovascular			
Sistema Colágeno			
Sistema Endocrino			
Sistema Gastrointestinal			Dolor abdominal REFIERE
Sistema Genital			
Sistema Linfático			
Sistema Muscular			
Sistema Osteoarticular			
Sistema Respiratorio			
Sistema Sanguíneo			
Sistema Urinario			

EXAMEN FISICO

- Parte del Cuerpo
- l. Extremidades Superiores
- m. Extremidades Inferior
- n. Neurologico
- o. Osteomuscular
- p. Piel y faneras
- q. Examen mental
- r. Aspecto General
- a. Cabeza y Cráneo
- b. Ojos
- c. Oído

Variable Observaciones

Normal

Normal

Normal

Normal

Normal

Normal

Normal

Normal

Normal

IPS Atención: SC Central Especialistas Bucaramanga
 Paciente: JHONATAN MONROY PEREZ Ciudad: Bucaramanga
 Sexo: MASCULINO Identificación: CC 1091857723 Estado Civil: UNION LIBRE
 Edad: 25 Años 3 Meses 14 Días Fecha Nac: 1987/07/08 Grupo Atención: Otros
 IPS Primaria: SC IPS Ocaña Regional:
 Fecha Ingreso: 2012/10/22 Hora Ingreso: 10:23:02 Nro Cuenta: 5796861 Ocupación: OBRERO(A)
 Dirección: BARRIO ACOLSURE Teléfono: 3178296767
 Convenio: Convenio SC Central Especialistas Bucaramanga - Tipo Afiliado: Ambito Realización: AMBULATORIO
 COTIZANTE
 Causa Externa: ENFERMEDAD GENERAL
 Finalidad: NO APLICA
 Acompañante: SOLO Tel:
 Responsable del Usuario: Tel:
 Parentesco Responsable:

Motivo Consulta: CONTROL

Enfermedad Actual: PACIENTE CON DOLOR INGUINOESCROTAL DERECHO CRONICO.
 AHORA TIENE VARICOCELE IZQUIERDO POR ECOGRAFIA.
 TIENE 2 HIJOS Y YA NO DESEA TENER MAS. PRESENTA DOLOR LEVE.
 FUE VALORADO POR MED LABORAL QUIEN EXPLICO RECOMENDACIONES POR ESCRITO
 AL EXAMEN FISICO TIENE LA HERIDA DEPRIMIDA POR HIPOTROFIA DE LA GRASA SUBCUTANEA. NO HERNIAS
 INCISIONALES. DOLOR AL PALPAR ZONA CICATRICIAL INFERIOR.
 PLAN: REMITO A FISIATRIA PARA INFILTRACIONES. CITA ABIERTA DE UROLOGIA.
 NO RECOMIENDO CIRUGIA DEL VARICOCELE.

REVISIÓN POR SISTEMAS

Sistema	Variable	Observaciones
Neurológico y Psiquico		
Órganos de los sentidos		
Piel y Fanereas		
Sistema Cardiovascular		
Sistema Colágeno		
Sistema Endocrino		
Sistema Gastrointestinal		
Sistema Genital		
Sistema Linfático		
Sistema Muscular		
Sistema Osteoarticular		
Sistema Respiratorio		
Sistema Sanguíneo		
Sistema Urinario		

DIAGNOSTICOS

Nombre	Tipo	CIE10	Tipo Dx	Observaciones
Varices escrotales	DIAGNOSTICO PRINCIPAL	I861	IMPRESIÓN DIAGNÓSTICA	

INTERCONSULTAS

Nombre	Especialidad	Observaciones
Fisiatría Consulta	INTERCONSULTAS - FISIATRIA	
Urología Control	INTERCONSULTAS - UROLOGIA	CITA ABIERTA



profesional: Cesar Augusto Gonzalez Perez
 identificación: 79955251

Especialidad: UROLOGIA
 Registro Profesional: 79955251

Bucaramanga, 17 de julio de 2012

Señores
LADRILLERA OCAÑA
Ciudad

Respetados señores.

Nos permitimos informarle que Jhonatan Monroy Perez con C.C 1091657723, a quien, una vez evaluada su condición actual, capacidad funcional y pronóstico, por parte del equipo interdisciplinario tratante de esta EPS, requiere tener en cuenta las siguientes ordenes medicas

El paciente requiere restricción temporal por un año para realizar labores que demanden actividad física de intensidad moderada o alta, con manejo de cargas mayores de 5 kilogramos. Se recomienda mantener un puesto de trabajo liviano con jornadas diurnas de máximo 8 horas de duración por día de trabajo. No se recomienda que deba subir o bajar escaleras con frecuencia. Se recomienda que intercale periodos de descanso o cambios de actividad con periodos de carga física. En lo posible debe utilizar calzado liviano. No debe permanecer de pie o en cunclillas. Se aclara que esta restricción busca esencialmente evitar la ejecución de actividades físicas enérgicas y permanentes.

Recordarnos que el seguimiento de las anteriores recomendaciones permitirá mantener en el trabajador un nivel de productividad correspondiente a su estado de salud, evitar el deterioro de su condición física y reducir su ausentismo.

Atentamente,



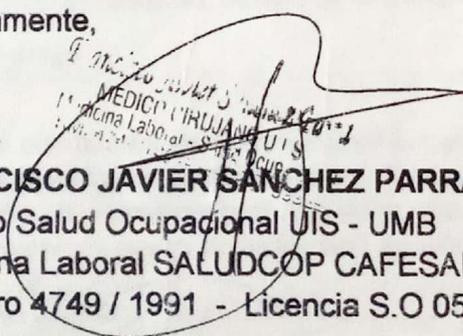

FRANCISCO JAVIER SANCHEZ PARRA
Medico Salud Ocupacional UIS - UMB
Medicina Laboral SALUDCOP CAFESALUD EPS
Registro 4749 / 1991 - Licencia S.O 05322

Francisco Javier Sanchez P.
Salud Ocupacional - Medicina Laboral



Jhonatan Monroy Perez	25 años	1.091.657.723
Empresa: LADRILLERA OCAÑA	Cargo: Operario horno y patio	
Teléfono: 3174992391	EPS: SALUDCOOP	ARP: BOLIVAR
Fecha: 17 de julio de 2012	AFP: PORVENIR	

MC y EA:

Refiere que el 22 de noviembre de 2010 ingreso por urgencias por dolor y fue operado de hernia Inguinal derecha y varicocele. % días después se le inflamo el testículo derecho se retrajo hacia el canal inguinal. Tratado con reposo, hielo y antiinflamatorios; mejoro progresivamente del edema pero siguió pegado hacia arriba al canal inguinal con dolor y limitación cuando hacia fuerza. Dolor con las relaciones. El cirujano le infiltra con "Kenacort" en la ingle, en febrero, mayo y junio de 2011, sin mejoría; fue operado nuevamente el 3 de agosto de 2011. No hubo mejoría. Fue remitido a Urología "nivel III"; Fue encontrado el testículo atrófico, operado nuevamente el 18 de abril de 2012 para retirar el testículo derecho. Pese a todo el paciente manifiesta persistencia del dolor o "peor". Se irradia a la pierna derecha. Ha tenido incapacidades prolongadas y frecuentes por dolor.

ANTECEDENTES:

Trabaja como operario de ladrillera hace 4 años. Niega otros antecedentes de importancia

EXAMEN FISICO:

Cicatrices en buen estado. Hay alodinia de la región inguino escrotal derecho. Ausencia del testículo derecho.

AUSENCIA DE TESTICULO DERECHO
SECUELAS DE INFARTO TESTICULAR ANTIGUO
Idx. **ALODINIA**
HERNIA INGUINAL DERECHA OPERADA

CONCEPTO:

Paciente con cuadro de dolor residual por proceso inflamatorio por infarto testicular que desencadeno atrofia y perdida del testículo. Tiene limitación objetiva para realizar esfuerzos por riesgo de nueva herniación y/o empeoramiento del dolor. Se envía carta con restricciones a la empresa. Enfermedad de origen común que pudo haber sido agravada por el trabajo.

Francisco Javier Sanchez P.
MEDICO CIRUJANO UIS
Medicina Laboral y Salud Ocupacional
E.P.S. SALUDCOOP

FRANCISCO JAVIER SANCHEZ PARRA
Medico y Cirujano UIS
Medico Salud Ocupacional UIS - UMB
Registro 4749 / 1991 - Licencia S.O 05322

INGRESO NRO : 2533616

FECHA DE INGRESO : 09/07/2019 09:07

FECHA DEL EGRESO : 09/07/2019 15:46

Edad : 32 Años 0 Meses 1 Dias

Sexo : Masculino

Nacimiento : 08/07/1987

Teléfono : 3132395553

Dirección : KDX 105 TV 7 B. LOS OLIVOS

Empresa : MEDIMAS EPS SAS - REGIMEN CONTRIBUTIVO

CAUSA EXTERNA DE CONSULTA : 13 - 13 - Enfermedad General

FINALIDAD DE LA CONSULTA : 10 - 10 - No Aplica

ESTADO DE CONCIENCIA : ALERTA ALGICO

MOTIVO DE LA CONSULTA : DOLOR

ENFERMEDAD ACTUAL : PTE CON CUADRO CLINICO DE +/-2 DIAS D EVEOLUCION DADO POR PRESNETAR DOLOR EN HOMBRO DERECHO QUE LE IRRADIA A BRAZO DERECHO QUE LE DIFICULTA REALIZAR MOVIMIENTOS PEROE N EL DIA D EHOY S E EXACERBA EL CUADRO CLINICO

REVISION POR SISTEMAS :

Respiratorio (Normal). NeuroPsiquiatrico (Normal). Organos de los Sentidos (Normal). Cardiovascular (Normal).
 CardioPulmonar (Normal). Neurológico (Normal). Circulatorio (Normal). Hematopoyetico y Linfatico (Normal).
 Endocrinológico (Normal). GastroIntestinal (Normal). Renal (Normal). GenitoUrinario (Normal). Piel y Faneras
 (Normal). OsteoMuscular (Normal). Otros Cuales? (Normal).

SIGNOS VITALES : Peso : 81 kg Temperatura : 37 °C Presión Arterial Sistólica: 120 mmHg
 Talla : 172 cm Frecuencia Respiratoria : 20 R x Min Presión Arterial Diastólica : 75 mmHg
 I.M.C. : 27.38 kg/m2 Frecuencia Cardíaca : 88 L x Min

EXÁMEN FÍSICO :

Craneo (Normal). NORMCOEFLAICO NO HEMATOMAS
 Nariz (Normal). NO SECRECION
 Boca (Normal). MOH
 Cuello (Normal). MOVIL NO RIGIDEZ NO MASAS
 Tórax (Normal). RSCRS NO SOPLO PULMOENS MV+ NO RUIDOS AGREGADOS
 Abdomen (Normal). RSIS+ NO MASA SPALAPEBSL BLUMBERG NEGATIVO
 Genitourinario (Normal). PPN
 Osteoarticular (Normal). PULSOS+ DOLOR AL PALAPRLE Y MOVILIZARLE EL HOMBRO DERECHO CON LIMITACION
 Sistema Nervioso (Normal). SIN DEFCIT
 Ojos (Normal). Oídos (Normal). Piel (Normal). Músculo - Esqueletico (Normal). Neurología - Esfera mental (Normal).
 Cardio Pulmonar (Normal).

PROCEDIMIENTOS MÉDICOS:

HEMOGRAMA [HEMOGLOBINA, HEMATOCRITO, RECUENTO DE ERITROCITOS, ÍNDICES ERITROCITARIOS, LEUCOGRAMA,
 RECUENTO DE PLAQUETAS (Cantidad: 1)
 RADIOGRAFIA DE HOMBRO (Cantidad: 1)
 CUIDADO (VALORACION) INTRAHOSPITALARIO POR MEDICINA ESPECIALIZADA (Cantidad: 1)
 ULTRASONOGRAFÍA ARTICULAR DE HOMBRO (Cantidad: 1)

PLAN DE MANEJO TERAPEUTICO

CLORURO DE SODIO AL 0.9% SOLUCION INYECTABLE 500ML (Medicamento: 1) 710C CH MEZCLA
 DIPIRONA 2.5 GRAMOS SOLUCION INYECTABLE (Medicamento: 1) EV
 TRAMADOL CLORHIDRATO 50 MG/ML SOLUCION INYECTABLE (Medicamento: 1) EV
 DICLOFENACO SODICO SOLUCION INYECTABLE 75 MG / 3 ML (Medicamento: 1) INTRAMUSCULAR

PLAN DE MANEJO AMBULATORIO

SALIDA CON FORMULA MEDICA, SIGNOS DE ALARMA Y RECOMENDACIONES GENERALES (Ambulatorio: 1)
 RESONANCIA NUCLEAR MAGNETICA DE ARTICULACIONES DE MIEMBRO SUPERIOR (CODO, HOMBRO Y/O PUÑO) (Ambulatorio: 1)
 HOMBRO DERECHO.
 CONSULTA DE CONTROL O DE SEGUIMIENTO POR ESPECIALISTA EN ORTOPEDIA Y TRAUMATOLOGIA (Ambulatorio: 1)



EPICRISIS

Urgencias

INGRESO NRO : 2533616

FECHA DE INGRESO : 09/07/2019 09:07

FECHA DEL EGRESO : 09/07/2019 15:46

CC - 1091657723

Sexo : Masculino

Edad : 32 Años 0 Meses 1 Dias

Teléfono : 3132395553

Nacimiento : 08/07/1987

Dirección : KDX 105 TV 7 B. LOS OLIVOS

Empresa : MEDIMAS EPS SAS - REGIMEN CONTRIBUTIVO

ACETAMINOFEN 500 MG TABLETA (Ambulatorio: 80) 2 TAB CADA 6 H X 10 DIAS
NAPROXENO 250 MG TABLETA COMPRIMIDOS (Ambulatorio: 20) 1 TAB VO CADA 12 H X 10 DIAS

EVOLUCIONES MEDICAS

09/07/2019 12:06:28 p.m.

BARBOSA PICON MAURICIO ALFONSO - ORTOPEDIA Y TRAUMATOLOGÍA

ESTADO ACTUAL

*****VALORACION ORTOPEDIA*****

MC: "ME DUELE EL BRAZO"

EA: PACIENTE QUE REFIERE CUADRO CLINICO DE 1 DIA DE EVOLUCION DE DOLOR EN HOMBRO DERECHO AL LOS MOVIMIENTOS, CON LIMITACION FUNCIONAL

EF: SE OBSERVA HOMBRO DERECHO CON CON LEVE EDEMA, SE PALPA PROMINENCIA OSEA EN REGION TRAPEZOIDEA, DOLOR MODERADO A LA PALPACION Y A LA MOVILIDAD ACTIVA, SIN DEFICIR NEUROVASCULAR APARENTE.

CONCEPTO MEDICO

PACIENTE EN BUENAS CONDICIONES GENERALES, EL CUAL EN LA RX DE HOMBRO DERECHO NO SE OBSERVAN FRACTURAS NI LUXACIONES. LA ECOGRAFIA DEL 09/07/19 REPORTA TENDINOPATIA DEL SUPRAESPINOZO DERECHO. SE DA ALTA MEDICA CON MANEJO ANALGESICO, CITA CONTROL POR CONSULTA EXTERNA Y ORDEN DE RESONANCIA MAGNETICA DEL HOMBRO. SE EXPLICA AL PACIENTE QUIEN AFIRMA ENTERDER Y ACEPTAR.

PLAN DE MANEJO

SALIDA

PLAN DE MANEJO

SALIDA

DIAGNÓSTICO :

M754 - SINDROME DE ABDUCCION DOLOROSA DEL HOMBRO -(Impresión Diagnóstica)

DIAGNOSTICOS EGRESO :

M754 - SINDROME DE ABDUCCION DOLOROSA DEL HOMBRO - (Confirmado Nuevo)

DIAGNOSTICOS EGRESO RELACIONADOS :

CONDICIONES GENERALES DE SALIDA : Alta de la Atención -VIVO -

MU
Mauricio Barbosa P.
ORTOPEDISTA
N.º. 26411

BARBOSA PICON MAURICIO ALFONSO
Tarjeta Médica Nro. 26411
ORTOPEDIA Y TRAUMATOLOGÍA



EVOLUCIÓN MÉDICA

Urgencias

FECHA : 02/08/2019 19:15

INGRESO : 2583506

MONROY PEREZ JONATHAN
CC - 1091657723

Edad : 32 Años 0 Meses 25 Dias

Sexo : Masculino

Nacimiento : 08/07/1987

Teléfono : 3174992391

Dirección : KDX 105 TV 7 B. LOS OLIVOS

Empresa : MEDIMAS EPS SAS - REGIMEN CONTRIBUTIVO

EVOLUCIÓN MÉDICA

LOZANO ASCANIO JESUS LEONARDO - 02/08/2019 19:15

SIGNOS VITALES

Peso : 81 kg

Temperatura : 37 °C

Presión Arterial Sistólica: 130 mmHg

Talla : 172 cm

Frecuencia Respiratoria : 18 R x Min

Presión Arterial Diastólica : 90 mmHg

I.M.C. : 27.38 kg/m2

Frecuencia Cardíaca : 98 L x Min

DIAGNOSTICO: TENDINITIS DE HOMBRO DERECHO EN RESOLUCION

HALLAZGO SUBJETIVO: PACIENTE REFIERE SENTIRSE MEJOR, EN BUEN ESTADO GENERAL, TOLERANDO VO, DIURESIS Y DEPOCISIONES NORMALES, PATRON RESPIRATORIO NORMAL, ADECUADA MODULACION DEL DOLOR

OBJETIVO: PACIENTE EN BUENAS CONDICIONES GENERALES, CONSCIENTE, ALERTA, ORIENTADO. ESCLERAS ANÍCTERICAS, CONJUNTIVAS ROSADAS, MUCOSA ORAL HUMEDA SIN LESIONES. CUELLO MOVIL NO MASAS. RUIDOS CARDIACOS RITMICOS NO SOPLOS, SIN TIRAJES NI RETRACCONES, MURMULLO VESICULAR PRESENTE EN AMBOS CAMPOS SIN AGREGADOS, SO2 98% A OXIGENO AMBIENTE, ABDOMEN BLANDO, DEPRESIBLE, NO DOLOROSO A LA PALPACION, NO MASAS NI MEGALIAS, PERISTALSIS POSITIVA, SIN SIGNOS DE IRRITACION PERITONEAL. EXTREMIDADES EUTROFICAS, SIMETRICAS SIN EDEMA. LLENADO CAPILAR <2 SEGUNDOS, SNC: GLASGOW 15/15, FUERZA MUSCULAR CONSERVADA, ROT: ++/++, NO DEFICIT SENSITIVO O MOTOR APARENTE. SIN LESIONES CUTANEAS.

ANALISIS: PACIENTE CON EVOLUCION CLINICA FAVORABLE, EN EL MOMENTO EN BUENAS CONDICIONES GENERALES, ESTABLE HEMODINAMICAMENTE, SIN ALZA TERMICA, SIN SIRS, NO SIGNOS DE DIFICULTAD RESPIRATORIA, SATURANDO ADECUADAMENTE, TOLERANDO O2 AMBIENTE. NO SIGNOS DE IRRITACION PERITONEAL. PACIENTE CON PERSISTENCIA DEL DOLOR AUNQUE CON MEJORIA DE ESTE DESDE EL INGRESO. POR LO CUAL SE DECIDE EGRESO CON INDICACIONES RECOMENDACIONES, SIGNOS DE ALARMA, FORMULA MEDICA Y CITA CONTROL.

INTERPRETACION AYUDAS DX: NO

PLAN DE MANEJO: SALIDA CON RECOMENDACIONES GENERALES
SIGNOS DE ALARMA PARA REGRESAR A URGENCIAS
FORMULA MÉDICA
CONTROL POR CONSULTA EXTERNA
INCAPACIDAD POR 2 DIAS

DIAGNOSTICO: M754 - SINDROME DE ABDUCCION DOLOROSA DEL HOMBRO - (Impresión Diagnóstica)

Dr. J. Leonardo Lozano A.
Médico General
N. 1449

LOZANO ASCANIO JESUS LEONARDO
Tarjeta Médica Nro. 1449
MEDICINA GENERAL



E.S.E HOSPITAL EMIRO QUINTERO CAÑIZARES

EVOLUCIÓN MÉDICA

Consulta Externa

FECHA : 08/05/2019 11:50

INGRESO : 2415424

MONROY PEREZ JONATHAN

CC - 1091657723

Edad : 31 Años 10 Meses 0 Dias

Sexo : Masculino

Nacimiento : 08/07/1987

Teléfono : 3132395553

Dirección : KDX 105 TV 7 B. LOS OLIVOS

Empresa : MEDINAS EPS SAS - REGIMEN CONTRIBUTIVO

EVOLUCIÓN MÉDICA

BARBOSA PICON MAURICIO ALFONSO - 08/05/2019 11:50

SIGNOS VITALES

Peso : 0 kg

Temperatura : 0 °C

Presión Arterial Sistólica: 0 mmHg

Talla : 0 cm

Frecuencia Respiratoria : 0 R x Min

Presión Arterial Diastólica : 0 mmHg

L.M.C. : 0 kg/m2

Frecuencia Cardíaca : 0 L x Min

DIAGNOSTICO: ARTRALGIAS, LUMBALGIA :

HALLAZGO SUBJETIVO: DESDE HACE UNOS 5 MESES VIENE AQUEJANDO DOLOR EN LOS HOMBROS Y LOS CODOS Y DOLOR LUMBAR. DOLOR OCASIONAL Y CON LOS EJERCICIOS

OBJETIVO: DOLOR LEVE CON LOS MOVIMIENTOS DE ABDUCCION DE LOS HOMBROS. DOLOR A LA PALPACION DE LOS MUSCULOS EXTENSORES RADIALES CERCA DE SU INSERCIÓN EN EL EPICONDILLO LATERAL DE AMBOS CODOS.

ANALISIS: OMALGIA, EPICONDILITIS, LUMBALGIA CRONICA

INTERPRETACION AYUDAS DX: RX. NORMALES

PLAN DE MANEJO: TERAPIA FISICA, DICLOFENACO IM Y VO, HIGIENE DE COLUMNA. CONTROL

DIAGNOSTICO: M255 - DOLOR EN ARTICULACION - (Impresión Diagnóstica)

Mauricio Barbosa P.

BARBOSA PICON MAURICIO ALFONSO
Tarjeta Médica Nro. 26411
ORTOPEDIA Y TRAUMATOLOGÍA



CENTRO DE REHABILITACION FISICA Y ASESORIA CERAS
S.A.S
IPS OCAÑA NIT. 900.357.465-9

NOMBRE: JHONATAN MONRROY PEREZ

REPORTE DE FISIOTERAPIA

Paciente quien finalizo 15 sesiones de terapia fisica CON TENDINITIS DE HOMBRO DERECHO a la valoración inicial paciente alerta, consiente, refiere mucho dolor e inflamación severa en hombro derecho, se le irradia a toda el brazo, presenta poca movilidad articular ala flexión y rotación de hombro presenta Retracciones de escapulas. Debilidad muscular de bíceps, sensibilidad conservada, tono muscular normal. Se le realiza terapia ejercicios de movilidad articular de hombros, cabeza y cuello. Estiramiento muscular y ejercicios de fortalecimiento muscular, corrección postural. Ejercicios de codman y en péndulo. .Paciente finaliza sus terapias en buenas condiciones pero no refiere mejoría de su dolor e inflamación y para la movilidad articular de su hombro, se le dejan recomendaciones: continuar con fisioterapia.

Evitar movimientos repetitivos

No Levantar peso

Posturas por tiempos prolongados,

Realizar ejercicios casa.

Continuar con tratamiento de rehabilitación



Anyeli Pineda Gómez
Fisioterapeuta
R.S. 11-2627 Marzo 2006

Anyeli pineda gomez
FISIOTERAPEUTA
Reg 2627



Página: 1

LABORATORIO DE HISTOCITOPATOLOGIA LTDA
DR. ALFREDO ACEVEDO SARMIENTO
Carrera 30 N. 40-49 teléfono: 6458880 - 6450082



Fecha: 04/05/2012 05:25:50 p.m.

RESULTADO DEL EXAMEN HISTOCITOPATOLOGICO

Consecutivo Nro: **B00328343**

Documento	1091657723	Edad:	25
Empresa:	SALUDCOOP EPS	Identifica	1091657723
Paciente:	MONROY PEREZ JHONATAN	Ced. medico	
Especimen examinado:	TESTICULO DERECHO	Telefono	
Entidad:	SALUDCOOP CAÑAVERAL	Sexo	M
Fecha Ingreso:	19/04/2012	Fecha Informe:	26/04/2012
Medico Ordeno:			

DESCRIPCION MACROSCOPICA

EN BOLSA ROTULADA " TESTICULO DERECHO " : Contiene en formol testículo de 45 g, en el que no se reconoce borde de sección del cordón espermático. La superficie externa contiene una moderada cantidad de tejido fibroadiposo, con congestión y focos de hemorragia . Al corte se reconoce parénquima testicular disminuido de tamaño que mide 2.6 2.5 2.4 cm de diámetros mayores cruzados, epididimo irregular con un color amarillento, congestivo. El parénquima testicular presenta un color pardo grisáceo con algunas áreas amarillentas, congestión vascular, no se detectan más alteraciones.

Se procesan fragmentos representativos (dd).

- A. TESTICULO
- B. EPIDIDIMO

DESCRIPCION MICROSCOPICA

A) Los cortes muestran parénquima testicular con extensos cambios de esclerosis, de distribución irregular, entre los que se identifican túbulos seminíferos de aspecto cicatrizal, con engrosamiento de la membrana basal y sin evidencia de células sustentaculares. Hacia las áreas adyacentes se reconoce congestión vascular y escaso flujo linfocitario, con numerosos focos dispersos de células de Leydig, de aspecto hiperplásico sin evidenciarse extensión hacia la túnica albugínea ni otros hallazgos microscópicos. Hacia la periferia se reconoce testicular de aspecto preservado con túbulos seminíferos con espermatogénesis normal sin alteraciones que sugieran neoplasia intratubular.

B) El margen del epidídimo muestra estructuras tubulares levemente dilatadas y estroma esclerosado y congestivo con hemorragia focal, sin evidencia de infiltrado inflamatorio ni otros hallazgos microscópicos.

No hay malignidad.



Página: 2

LABORATORIO DE HISTOCITOPATOLOGIA LTDA
DR. ALFREDO ACEVEDO SARMIENTO
Carrera 30 N. 40-49 Teléfono: 6458880 - 6450082



Fecha: 04/05/2012 05:25:51 p.m.

RESULTADO DEL EXAMEN HISTOCITOPATOLOGICO

Consecutivo Nro: **B00328343**

Documento	1091657723	Edad:	25
Empresa:	SALUDCOOP EPS	Identifica	1091657723
Paciente:	MONROY PEREZ JHONATAN	Ced. medico	
Especimen examinado:	TESTICULO DERECHO	Telefono	
Entidad:	SALUDCOOP CAÑAVERAL	Sexo	M
Fecha Ingreso:	19/04/2012	Fecha Informe:	26/04/2012
Medico Ordeno:	.		

DIAGNOSTICO MICROSCOPICO

TESTÍCULO DERECHO (ORQUIDECTOMIA, 45 g.):

- . INFARTO TESTICULAR ANTIGUO FOCAL, CON ESPERMATOGÉNESIS PRESERVADA, RESIDUAL, EN LAS ÁREAS ADYACENTES.
- . HIPERPLASIA FOCAL DE LAS CÉLULAS DE LEYDIG.
- . MARGEN DE SECCIÓN DEL EPIDÍDIMO CON ESCLEROSIS FOCAL, LIBRE DE LESIÓN.

Dr(a): **LUIS ROBERTO CARVAJAL TAPIAS**

Dr(a): .

Dr. Luis Roberto Carvajal Tapias
MEDICO PATOLOGO UIS
R. M. 1724 B. S. S.



Clínica y Droguería
Nuestra Señora de
Torcoroma

CLINICA Y DROGUERIA NUESTRA SEÑORA DE TORCOROMA S.A.S.

890.506.459-9

EPICRISIS

Sucursal: CNST - LA LUZ

MONROY	PEREZ	JHONATAN	Nº Historia Clínica
1er. Apellido	2do. Apellido (o de Casada)	Nombres	1091657723
Edad: 30 Año(s)	Sexo: Masculino	Doc. de Identificación: CC 1091657723	Carnet:

Fecha Ingreso: 09/03/2018 17:33 Fecha Egreso: 10/03/2018 00:00 Entidad: MEDIMAS EPS S.A.S.

Motivo Consulta:

DOLOR INGUINAL

Hallazgos Fisicos Importantes:

AUMENTO DE VOLUMEN DOLOROSO REDUCTIBLE EN REGION INGUINAL IZQUIERDA SIN SIGNOS DE FLOGOSIS, MSIS SIN EDEMA ,
CARDIORESPIRATORIO :ESTABLE RESTO SIN ALTERACIONES

Evolucion:

SATISFACTORIA, MEJORIA DEL DOLOR CON TRATAMIENTO IV

Complicaciones:

SIN COMPLICACIONES

Laboratorio de Importancia:

ECOGRAFIA ABDOMINO INGUINAL QU REPORTA HERNIA INGUINAL IZQUIERDA Y VARICOCELE IZQUIERDO

Diag. Ppal: K409 HERNIA INGUINAL UNILATERAL O NO ESPECIFICADA, SIN OBSTRUCCION NI GANGRENA

Diag Rela 1: _____

Diag Rela 2: _____

Diag Rela 3: _____

Tratamiento:

CEFALOTINA 1 GR IV

Incapacidad

Hospitalaria: _____ **Día(s)** **Ambulatoria:** _____ **Día(s)**

Recomendaciones:

SALIDA BAJO RECOMENDACIONES MEDICAS Y ATENCIONANTE SIGNOS DE ALARMA PARA POSTERIOR RESOLUCION QUIRURGICA PLANIFICADA

Profesional: 1016110133 - DIAZ PIÑERES ADRIANA PATRICIA
Registro Nº 1016110133 - Especialidad: MEDICO GENERAL



CLINICA Y DROGUERIA NUESTRA SEÑORA DE TORCOROMA S.A.S.

NIT. 890.506.459-9

Fecha: 03/05/2018

MONROY	PEREZ	JHONATAN	Nº Historia Clínica
1er. Apellido	2do. Apellido (o de Casada)	Nombres	1091657723
Edad: 30 Año(s)	Sexo: Masculino	Doc. de Identificación: CC 1091657723	Carnet:

03/05/2018 14:30 hs CONSULTA CIRUGÍA MEDIMÁS

Paciente en postquirúrgico de 17 días de herniorrafia inguinal izq con malla, operado en III nivel de atención.

S: refiere dolor, que se incentiva al caminar, dolor en escala visual de dolor entre 7 y 8. Aumenta al hacer esfuerzo, trabaja en ladrillera donde puede llegar a realizar trabajos pesados. No fiebre, no supuraciones, no sangrado.

O: herida quirúrgica en buen estado, sin infección, sin sangrado, edema leve inferior, con hipersensibilidad en la zona, con dolor al palpar superficialmente la zona

A: evolución postquirúrgica satisfactoria, sin embargo presenta hiperalgesia, al parecer relacionada a estado de aumento de sensibilidad al dolor del paciente, ya que es similar al postquirúrgico anterior, además por la presencia de cuerpo extraño (malla). No hay rechazo agudo de la malla, no hay granulomas, no hay otras alteraciones de testículo izquierdo. Hiperalgesia en cicatriz quirúrgica inguinal derecha.

P: se extiende incapacidad médica por ocho días adicionales a partir de la fecha, se indica lyrica, naproxeno. No realizar esfuerzos que impliquen levantar pesos por lo menos por tres meses.

CC 91248030 - FERNANDEZ BARRERA SERGIO MAURICIO
R.M. 9531 - Especialidad: CIRUJANO GENERAL

HISTORIA CLINICA

Fecha Ingreso:	19/06/2018	Hora Ingreso:	10:08 AM	Número Ingreso:	6766861	N° Historia:	1618877672
Fecha Atención:	19/06/2018	Hora Atención:		Ambito de Realización:	AMBULATORIO		
Fecha Fin Atención:	19/06/2018	Hora Fin Atención:	01:32 PM	Tipo Consulta:	Evolución Historia Consulta Externa		
IPS Primaria:	MC Corporacion Santander - Ocaña			Dirección IPS:	Calle 95 #45-10		
Nit IPS Primaria:	901097473	Teléfono IPS:	6917630 ext 2136-2137-2138	Municipio IPS:	Flondablanca	Cód. habilitación IPS:	682760136202

Datos Paciente

Nombre: JHONATAN MONROY PEREZ	Tipo Identificación: Cedula Ciudadania	N° Identificación: 1091657723
Tipo Afiliado: COTIZANTE	Estado Civil: UNION LIBRE	Fecha Nacimiento: 08/07/1987
Sexo: MASCULINO	Ocupación: EMPLEADO A	Edad: 30 años 11 meses 10 dias
Acompañante: SIN ACOMPAÑANTE	Dirección: KDX 386-235	Teléfono: 5610258
Responsable:	Teléfono:	Parentesco:
Finalidad: NO APLICA	Causa Externa:	ENFERMEDAD GENERAL
Grupo Poblacional:	Pertenencia Étnica:	

Anamnesis

Motivo de Consulta

VENGO A EL CONTROL DE LA CIRUGIA

Enfermedad Actual

16 DE ABRIL DE 2018 LLEVADO A HERNIORRAFIA INGUINAL IZQUIERDA. HOY ASISTE A CONTROL.

REFIERE DOLOR EN SITIO DE CIRUGIA.
NO SENSACION DE NUEVA RECIDIVA

AL EXAMEN FSICIO: ALERTA ACTIVO ORIENTADO

ABDOMEN: REGION INGUINAL IZQUIERDA: CICATRIZ OK. HIPERALGESIA CUTANEA. NO SENACION DE RECIDIVA HERNIARIA.

A: BUEAN EVOCUION POST OEPRATORIA AUN CON ALGO DE DOLOR RESIDUAL
SE ENVIA TTO ANALGESICO INTENSIVO

PLAN. NAPROXENO TABLETAS. 1 C / 12 HRS 20 DIAS.

AMITRIPTILINA TABLETAS 1 NOCHE. 30 DIAS

OMEPRAZOL. TABLETAS DE 20 MG. 1 C/12 HRS - 30 DIAS.

NO LEVANTAR MAS DE 5 KG LOS PRIMEROAS 90 DIAS DE CIRUGIA CONTADOS A PARTIR DE LA FECHA DE CIRUGIA.

CITA DE CONTROL EN 30 DIAS.

SE DEJA INCAPACIDAD POR EL DIA DE HOY 19 DE JUNIO DE 2018

Referencia y Contrareferencia

Revisión por Sistemas

Otros Sistemas	Nombre Variable	El paciente no refiere síntomas en ningún otro sistema

Examen Físico - Signos Vitales

Frecuencia Cardíaca	NO REGISTRO	Temperatura	NO REGISTRO
Sístole	NO REGISTRO	Talla	NO REGISTRO
Diástole	NO REGISTRO	Peso	NO REGISTRO
Frecuencia Respiratoria	NO REGISTRO	Índice de Masa Corporal	
Saturación	NO REGISTRO	Glucometría	NO REGISTRO
T.A.M.	NO REGISTRO		

Impresión Diagnóstica

DIAGNÓSTICO PRINCIPAL	Hernia inguinal unilateral o no especificada, sin obstrucción ni gangrena
Código CIE10	K409
Tipo de Diagnóstico	CONFIRMADO REPETIDO
Observación	POST OPERATORIO HERNIORRAIFA INGUINAL IZQUIERDA.

EVOLUCIÓN MÉDICA

Consulta Externa

FECHA : 07/11/2017 09:03

INGRESO : 1568621

MONRROY PEREZ JONATHAN

CC - 1091657723

Edad : 30 Años 3 Meses 30 Días

Sexo : Masculino

Nacimiento : 08/07/1987

Teléfono : 3132395553

Dirección : KDX 105 TV 7 B. LOS OLIVOS

Empresa : MEDIMAS EPS SAS - REGIMEN CONTRIBUTIVO

EVOLUCIÓN MÉDICA

FERNANDEZ BARRERA SERGIO - 07/11/2017 09:03

SIGNOS VITALES

Peso : 0 kg

Temperatura : 0 °C

Presión Arterial Sistólica: 0 mmHg

Talla : 0 cm

Frecuencia Respiratoria : 0 V x Min

Presión Arterial Diastólica : 0 mmHg

I.M.C. : 0 kg/m2

Frecuencia Cardíaca : 0 V x Min

ESTADO ACTUAL: Refiere que presenta dolor en la región inguinal bilateral, con mayor intensidad en el lado derecho, con sensación de ardor en la zona, con antecedentes de herniorrafia inguinal derecha, con malla, rechazo de malla, resección de malla, persistencia de dolor y neuritis por lo que requirió reresección y orquidectomía, sin embargo persiste dolor en la zona.

Además presenta hernia inguinal izq y varicocele izquierdo que también son sintomáticos. Fue remitido a clínica de dolor para III nivel donde acuda a primera cita pero luego no continúa manejo por no conseguir nuevamente citas en la EPS.

Antec: negativos, herniorrafia inguinal derecha, orquidectomía derecha, rechazo malla derecha

EF: hernia inguinal izq, pequeña, reductible, no palpo mayor varicocele. Dolor en región de espina del pubis derecho y zona circundante, sugestiva de neuritis

CONCEPTO MÉDICO: Hernia inguinal izq indirecta, reductible, sospecha de varicocele izq, dolor inguinal derecho

PLAN DE MANEJO: Eco tejidos blandos inguinal bilateral
Remisión a cirugía general III Nivel
Remisión a clínica de dolor III nivel
Lyrica, naproxeno
Control con conceptos de especialidades remitidas

DIAGNÓSTICO: K409 - HERNIA INGUINAL UNILATERAL O NO ESPECIFICADA SIN OBSTRUCCION NI GANGRENA - (Impresión Diagnóstica)
I861 - VARICES ESCROTALES
M792 - NEURALGIA Y NEURITIS NO ESPECIFICADAS

FERNANDEZ BARRERA SERGIO

Tarjeta Médica Nro. 03/02/1926

CIRUGÍA GENERAL



EVOLUCIÓN MÉDICA

Consulta Externa

FECHA : 24/07/2019 10:38

INGRESO : 2560941

MONRROY PEREZ JONATHAN

CC - 1091657723

Edad : 32 Años 0 Meses 16 Días

Sexo : Masculino

Nacimiento : 08/07/1987

Teléfono : 3132395553

Dirección : KDX 105 TV 7 B. LOS OLIVOS

Empresa : MEDIMAS EPS SAS - REGIMEN CONTRIBUTIVO

EVOLUCIÓN MÉDICA

GUERRERO JORGE AUGUSTO - 24/07/2019 10:38

SIGNOS VITALES

Peso : 0 kg	Temperatura : 0 °C	Presión Arterial Sistólica: 0 mmHg
Talla : 0 cm	Frecuencia Respiratoria : 0 R x Min	Presión Arterial Diastólica : 0 mmHg
I.M.C. : 0 kg/m2	Frecuencia Cardiaca : 0 L x Min	

DIAGNOSTICO: DOLOR INGUINAL CRONICO

HALLAZGO SUBJETIVO: PACIENTE CON ANTECEDENTE DE HERNORRAFIA INGUINAL DERECHA E IZQUIERD , QUIEN INGRESA PR DOLOR A NIVEL INGUINAL , DOLR QUE SE EXTIENDE A PENE Y MUSLO CARA INTERNA , POR LO CUAL INGRESA

OBJETIVO: ALERTA , COCNIETE , TRANQUILOA CARDIOPULMONAR SIN ALTERACION ABDOMEN BLANDO DPRESIBLE , RSIS PRESENTES NO SIGNOS DE IRIRTACION PERITONEA , CÍCATRIZACION EN AADECUADO ESTADO. DOLOR A NIVEL INGUINAL BILATERAL , GENITAL Y CARA INTERNA DE MUSLO

ANALISIS: PACIENTE CON DOLOR INGUINAL CRONICO POSQUIRUGICO , DOLOR INCAPACITANTE QUE LIMITA LA MARCHA Y LA VIDA DIARIA , SE DECIDE SOLICITAR VALORACION POR CLINICA DE DOLOR Y POR MEDICNA LABORAL PARA REUBICACION .

INTERPRETACION AYUDAS DX:

PLAN DE MANEJO:

DIAGNOSTICO: R103 - DOLOR LOCALIZADO EN OTRAS PARTES INFERIORES DEL ABDOMEN - (Impresión Diagnóstica)

Handwritten signature and stamp: Dr. J. Guerrero Soriano, CIRUJANO - UIS, 24.07.2019, C.C. 2671

GUERRERO JORGE AUGUSTO Tarjeta Médica Nro. 2671 CIRUGÍA GENERAL



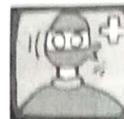

DR. SERGIO M. FERNANDEZ B.
CIRUJANO GENERAL
U.I.S.
R.M. 9531 NIT. 91248030-8

Fecha : 21/12/2010
Edad : 28 Años
Sexo : MASCULINO HC.1091657723
Nombre : JONATHAN MONROY PEREZ
Empresa : CAFESALUD
Diagnóstico : Hernia inguinal izq, varicocele izq grado III

CONTROLES

03/03/2016 CONSULTA CIRUGIA

Refiere dolor en la zona inguinal izquierda de seis o siete meses de evolución, con sensación de inflamación, sin masa definida, punzadas ocasionales.

Fue operado de hernia inguinal derecha, con rechazo a malla, con posterior retiro de la malla, con neuritis persistente, con manejo con clínica de dolor, con infiltraciones, incluso requirió por atrofia testicular derecha, orquidectomía derecha pero aún así persiste algo de dolor.

Valorado por medicina laboral considera disminuir cargas en el trabajo sin embargo no ha sido posible al parecer y considera que le aparece hernia inguinal en la zona izquierda.

Eco tejidos blandos pared abd: hernia media a los vasos epigástricos en región inguinal izq. En la región inguinal derecha, no hay lesiones focales, no se identifican hernias.

Agudelo: 04/02/2016.

EF: leve abombamiento de piso de canal inguinal izquierdo, dolor en testículo y escroto izq, con varicocele izq grado III a la palpación. No hay un saco herniario grande

Idx: hernia inguinal izq por ecografía, varicocele izquierdo

Plan: valoración urología con eco doppler testicular izquierdo, se considera que por el momento no se debe operar de hernia inguinal izq, por no existir riesgo actual de encarcelamiento, debe evitarse trabajos donde exista peso para su realización, por lo tanto se envía a medicina laboral.

Dr. Sergio M. Fernandez B.
CIRUJANO GENERAL - UIS
R.M. 9531

Primera Vez Historia De Piso

No. 41530712

Inicio Atención: 2012/04/18 14:15:00 Fin Atención: 2012/04/18 14:17:23

IPS Atención: Clínica Cañaveral **Ciudad:** Bucaramanga
Paciente: Jhonatan Monroy Perez **Identificación:** CC 1091657723 **Estado Civil:** UNION LIBRE
Sexo: MASCULINO **Edad:** 24 Años 9 Meses 10 Dias **Fecha Nac:** 1987/07/08 **Grupo Atención:** Otros
IPS Primaria: IPS Ocaña **Regional:**
Fecha Ingreso: 2012/04/18 **Hora Ingreso:** 11:45:03 **Nro Cuenta:** 32373390 **Ocupación:** NINGUNA
Dirección: BARRIO ACOLSURE **Teléfono:** 3178296767
Convenio: Convenio Saludcoop Clínica Cañaveral - Tipo Afiliado: COTIZANTE **Ambito Realización:** AMBULATORIO
Causa Externa: ENFERMEDAD GENERAL
Finalidad: NO APLICA
Acompañante:
Responsable del Usuario: **Tel:**
Parentesco Responsable: **Tel:**

Motivo Consulta: PACIENTE PROGRAMADO PARA CIRUGIA
Enfermedad Actual: PACIENTE PROGRAMADO DE CONSULTA EXTERNA DE UROLOGIA PARA REALIZACION DE ORQUIDECTOMIA RADICAL BAJO ANESTESIA REGIONAL

RECOMENDACIONES: SE PASA A SALA DE CIRUGIA PREVIA VALORACION POR ANESTESIA

Variable	Observaciones
Sistema	
Sistema Urinario	NO SELECCIONA
Sistema Sangüíneo	NO SELECCIONA
Sistema Respiratorio	NO SELECCIONA
Sistema Osteoarticular	NO SELECCIONA
Sistema Muscular	NO SELECCIONA
Sistema Linfático	NO SELECCIONA
Sistema Genital	NO SELECCIONA
Sistema Gastrointestinal	NO SELECCIONA
Sistema Endocrino	NO SELECCIONA
Sistema Colágeno	NO SELECCIONA
Sistema Cardiovascular	NO SELECCIONA
Piel y Fanereas	NO SELECCIONA
Órganos de los sentidos	NO SELECCIONA
Neurológico y Psíquico	NO SELECCIONA
DIAGNOSTICOS	NO SELECCIONA
Nombre	
Hidrocele, no especificado	

Tipo	CIE10	Tipo Dx	Observaciones
DIAGNOSTICO PRINCIPAL	N433	CONFIRMADO REPETIDO	

AYUDAS DIAGNÓSTICAS
 Nombre Observaciones
 Muestra: Testículo Derecho

MEDICAMENTOS
 Nombre Posología Observaciones
 acetaminofen tab. x500mg (tab) [tableta] tomar 2 tab cada 6 hrs
 ibuprofeno tab. x400mg (tab) [tableta] tomar 1 tab cada 8 hrs
 cefalexina monohidrato cap. x500mg (tab) [tableta] tomar 1 tab cada 6 hrs x 7 dia

Profesional: Cesar Augusto Gonzalez Perez
Identificación: 79955251

Especialidad: UROLOGIA
Registro Profesional: 79955251

Documento : CC Numero de Documento : 1091657723 Edad : 24 años 10 meses 23 dias Sexo : MASCULINO
del Afiliado : Jhonatan Monroy Perez Fecha de Nacimiento: 08/07/1987
cion: BARRIOACOLSURE
upación NINGUNA
Nombre Acompañante: Convento Saludcoop Clinica Cañaveral - Pos Contributivo Telefono: 3178296767
Telefono Acompañante: Parentesco: Direccion Acompañante: Cama: Sala De Recuperación Cirugía-3
Página 1 de 3 Fecha y Hora de Impresion 2012/06/01 15:00

EVOLUCION

Fecha Evolucion 2012/04/18 14:44
Subjetivo : *****Nota Postquirurgica*****
Diagnostico Pre: Dolor testicular cronico
Diagnostico Post: IDEM
Procedimiento: Orquidectomia derecha
Cirujano: Dr. Gonzalez
Tipo de Anestesia: General
Anestesiologo: Dr. Casas
Instrumentadora: Patricia
Complicaciones: No

Objetivo :
Analisis : Egreso. Analgesia. Antibioticos. Control por Urologia en 1 mes. Incapacidad medica x 15 dias. Se sugiere reubicacion en el trabajo para evitar esfuerzo fisico.

Ubicación al momento de la Evolución:

Diagnosticos

Nombre Diagnostico: Otras disfunciones testiculares
Observaciones Diagnostico:

CIE10: E298

Especialista : Tony Fabian Alvarez Guzman

Especialidad : Médico

Firma :



Fecha Evolucion 2012/04/18 14:46
Subjetivo : NOTA DE AYUDANTIA

PACIENTE CON DX DE DOLOR CRONICO EN TESTICULO DERECHO PROGRAMADO PARA EXTRIPACION DEL TESTICULO DERECHO
PROCEDIMIENTO BAJO ANESTESIA REGIONAL SIN COMPLICACIONES
CIRUJANO DR. GONZALES. ANESTESIOLOGO DR. C CASAS
AYUDANTE DRA. LARISA, INSTRUMENTADORA PATRICIA
Objetivo : EN BEG SE TRASLADA PARA OBSERVACION
Analisis : PACIENTE EN POSTQUIRURGICO INMEDIATO Y NORMOEVOLUTIVO DE EXTRIPACION DEL TESTICULO DERECHO EN OBSERVACION
A SU DEBIDO TIEMPO SE DA DE ALTA CON ORDENES DE PATOLOGIA, O DE CONTROL CON ESPECIALISATA, MANEJO MEDICAMENTOSO Y INCAPACIDAD

Ubicación al momento de la Evolución:

Diagnosticos

Nombre Diagnostico: Varices escrotales
Observaciones Diagnostico:

CIE10: 1861

Especialista : Larisa Aponasenko

Especialidad : Médico

Firma :



INTERPRETACION DE EXAMENES

NOTAS DE ENFERMERIA

Numero de Documento : 1091657723 **Edad :** 24 años 10 meses 23 dias **Sexo :** MASCULINO
Afiliado : Jhonatan Monroy Perez **Fecha de Nacimiento:** 08/07/1987
Ubicación : BARRIO ACOLSURE
Convenio : Ninguna **Telefono :** 3178296767
Nombre Acompañante : **Direccion Acompañante :**
Telefono Acompañante : **Gama:** Sala De Recuperación Cirugía-3
Página 2 **de** 3 **Fecha y Hora de Impresion** 2012/06/01 15:00

Fecha Nota : 2012/04/18 **Hora Nota :** 13:50
Nota de Enfermería : INGRESA PACIENTE A SALA DE CX NO 1, CAMINANDO POR SUS PROPIOS MEDIOS PACIENTE O AL INTERROGATORIO NIEGA ALERGIAS Y PATOLOGIAS, REFIERE AYUNO, LEV PASANDO LACTATO DE RINGER, SE INSTALA EN MESA OCA Y SE MONITORIZA, TA:112/68mmHg FC. 72 x. SAO2 98 %.
Especialista : Laura Tami Nova **Especialidad :** Auxiliar de enfermería

Fecha Nota : 2012/04/18 **Hora Nota :** 14:00
Nota de Enfermería : LA DR C CACERES INDUCE ANESTESIA GRAL SIN COMPLICACIONES, COLOCA MASCARA LARINGEA NO 4.0
Especialista : Laura Tami Nova **Especialidad :** Auxiliar de enfermería

Fecha Nota : 2012/04/18 **Hora Nota :** 14:00
Nota de Enfermería : NOTA ACLARATORIA LA ANESTESIA ES ADMINISTRADA POR EL DR CASAS
Especialista : Angela Patricia Gomez **Especialidad :** Auxiliar de enfermería

Fecha Nota : 2012/04/18 **Hora Nota :** 14:05
Nota de Enfermería : SE INSTALA PACEINTE CUBITO VENTRAL SE PROTEJEN SONAS DE PRESION, PREVIO LAVADO DE MANOS SE REALIZA LAVADO DEL AREA QUIRURGICA CON ISODINE SOLUCION,
Especialista : Laura Tami Nova **Especialidad :** Auxiliar de enfermería

Fecha Nota : 2012/04/18 **Hora Nota :** 14:10
Nota de Enfermería : INICIA PROCEDIMIENTO QCO. CIRUJANO DR. C GONZALEZ ANESTESOLOGO DR CACERES AYUDANTE DRA LARISA INSTRUMENTADORA PATRICIA GORDILLO. CIRCULANTE OSCAR DIAZ T, SE COLOCA PLACA DE ELECTRO EN ANTEBRAZO IZQUIERDO- TA 104/62, FC 70 X MIN SAO2 100%.
Especialista : Laura Tami Nova **Especialidad :** Auxiliar de enfermería

Fecha Nota : 2012/04/18 **Hora Nota :** 14:15
Nota de Enfermería : POR ORDEN VERBAL DEL DR DULCEY SE ADMINISTRA 8 MG DEXAMETASONA Y 75 MG DE DICLOFENAC.
Especialista : Laura Tami Nova **Especialidad :** Auxiliar de enfermería

Fecha Nota : 2012/04/18 **Hora Nota :** 14:15
Nota de Enfermería : NOTA ACLARATORIA LA ANALGESIA ES ORDENADA POR EL DR CASAS.
Especialista : Angela Patricia Gomez **Especialidad :** Auxiliar de enfermería

Fecha Nota : 2012/04/18 **Hora Nota :** 14:40
Nota de Enfermería : TERMINA PROCEDIMIENTO QCO. HERIDA OCA SUTURADA, CUBIERTA CON GASAS Y MICROPORE. SE LE PASARON 500 CC DE LACTATO DE RINGER. SIN COMPLICACIONES, TA 123/57, FC 65 X MIN, SAO2 94%
Especialista : Laura Tami Nova **Especialidad :** Auxiliar de enfermería

Fecha Nota : 2012/04/18 **Hora Nota :** 14:42
Nota de Enfermería : DR CASAS RETIRA MASCARA LARINGEA SIN COMPLICACIONES, PACIENTE VENTILA ESPONTANEAMENTE.
Especialista : Laura Tami Nova **Especialidad :** Auxiliar de enfermería

Fecha Nota : 2012/04/18 **Hora Nota :** 14:45
Nota de Enfermería : SE TRASLADA PACIENTE A SALA DE RECUPERACION EN CAMILLA. DESPIERTA ALERTA PATRON LACTATODE RINGER HERIDA OCA CUBIERTA, LIMPIA Y SECA SIN COMPLICACIONES. LEV PERMEABLES PASANDO MIN. SAO2 94%
Especialista : Laura Tami Nova **Especialidad :** Auxiliar de enfermería

Fecha Nota : 2012/04/18 **Hora Nota :** 14:56
Nota de Enfermería : PENDIENTE SALIDA AL RECUPERARSE SEGÚN ORDENES MEDICAS.
Especialista : Laura Tami Nova **Especialidad :** Auxiliar de enfermería

Documento : CC **Numero de Documento :** 1091657723 **Edad :** 24 años 10 meses 23 dias **Sexo :** MASCULINO
Nombre del Afiliado : Jhonatan Montroy Perez **Fecha de Nacimiento:** 08/07/1987
Dirección : BARRIO ACOLSURE
Afiliación : NINGUNA **Telefono:** 3178296767
Convenio: Convenio Saludcoop Clinica Cañaveral - Pos Contributivo **Dirección Acompañante:**
Nombre Acompañante: **Parentesco:** **Camá:** Sala De Recuperación Cirugía-3
Telefono Acompañante: **Fecha y Hora de Impresion** 2012/06/01 15:00
Pagina 3 de 3

Fecha Nota : 2012/04/18

Hora Nota : 14:46

Nota de Enfermería : INGRESA PACIENTE A SALA DE RECUPERACION EN CAMILLA, SOMNOLENTO BAJO EFECTOS DE ANESTESIA GENERAL LEV, PERMEABLES, PASANDO LACTATODE RINGER HERIDA OCA CUBIERTA, LIMPIA Y SECA SIN COMPLICACIONES. SE MONITORIZAN SIGNOS VITALES, TA 120/56, FC 66 X MIN, SAO2 94%
PENDIENTE SALIDA AL RECUPERARSE SEGÚN ORDENES MEDICAS.

Especialista : Angela Patricia Gomez

Especialidad: Auxiliar de enfermería

Fecha Nota : 2012/04/18

Hora Nota : 15:00

Nota de Enfermería : CONTROL DE SIGNOS VITALES T/A:131/63MMHG, FC.:79XI, ST02:99%.
Especialista : Angela Patricia Gomez **Especialidad:** Auxiliar de enfermería

Fecha Nota : 2012/04/18

Hora Nota : 15:38

Nota de Enfermería : Se observa paciente completamente despierto, estable, con buena movilidad de todos sus miembros, se trasladada en camilla a sala de transfer para que se cambie de ropa con ayuda del familiar.

Especialista : Angela Patricia Gomez

Especialidad: Auxiliar de enfermería

Fecha Nota : 2012/04/18

Hora Nota : 16:12

Nota de Enfermería : egresa paciente en buen estado genrl, se entregan ordres medicas con epcirsisi, incapdad, ornde de control por consulta externa conr epote de patologia

Especialista : Claudia Alexandra Perez Vesga

Especialidad: Jefe de enfermería

Fecha Nota : 2012/04/18

Hora Nota : 16:30

Nota de Enfermería : EL FAMILIAR DEL PACIENTE MUESTRA EL PAZ Y SALVO, SE LE RETIRAN LIQUIDOS ENDOVENOSOS AL USUARIA SE LE ENTREGA FORMULA MEDICA AMBULATORIA, INCAPACIDAD, ORDEN PARA CITA DE CONTROL EPICRISIS, DIRECCION PARA RECLAMAR RESULTADO DE PATOLOGIA, SE LE DAN INDICACIONES Y CUIDADOS DE ENFERMERIA, POSTERIORMENTE SALE PACIENTE DE LA INSTITUCIÓN HEMODINAMICAMENTE ESTABLE, EN SILLA DE RUEDAS, EN COMPANIA DE CAMILLERO Y FAMILIAR.

Especialista : Angela Patricia Gomez

Especialidad: Auxiliar de enfermería