

**Re: Proceso 2018-00352**

Eduardo Valdivieso &lt;evaldivieso@gmail.com&gt;

Vie 12/03/2021 2:41 PM

**Para:** Juzgado 11 Civil Circuito - Santander - Bucaramanga <j11ccbuc@cendoj.ramajudicial.gov.co>  1 archivos adjuntos (196 KB)

...\_Medifolios - CARMEN ELVIRA DIAZ FLOREZ...pdf;

Respetada Janeth Patricia Monsalve Jurado  
Secretaria Juzgado II civil del circuito  
Bucaramanga,

Respondiendo a su solicitud electrónica, me permito informarle que no tengo ni he tenido relación médico paciente alguna con la señora Carmen Elvira Diaz Florez.

No obstante, revisando la historia clínica electrónica de la fundación Ildetecs en la cual laboro, encuentro que esta paciente fue atendida en las fechas que usted menciona por parte de mi señor Padre, de quien soy homónimo.

El se llama Eduardo Valdivieso Mantilla (yo soy Eduardo Valdivieso Rueda).

Procedí inmediatamente a informarle la situación a mi señor padre, quien me solicita lo ayude a enviarles la información solicitada.

Adjunto documentación requerida.

Por favor, sírvase comunicarnos si este archivo adjunto es suficiente, o requiere copia impresa del mismo vía correo certificado.

Gracias por su atención

Eduardo Valdivieso Rueda

El vie, 12 de mar. de 2021 a la(s) 08:11, Juzgado 11 Civil Circuito - Santander - Bucaramanga ([j11ccbuc@cendoj.ramajudicial.gov.co](mailto:j11ccbuc@cendoj.ramajudicial.gov.co)) escribió:

Buenos días, remito oficio adjunto para los fines pertinentes.

*Respetuosamente se solicita **confirmar a través de este medio el recibido de la comunicación**, indicando el nombre y cargo del funcionario.*

**Juzgado Once Civil del Circuito de Bucaramanga**

Carrera 12 No. 31-08

Teléfono: 6422262

AVISO DE CONFIDENCIALIDAD: Este correo electrónico contiene información de la Rama Judicial de Colombia. Si no es el destinatario de este correo y lo recibió por error comuníquelo de inmediato, respondiendo al remitente y eliminando cualquier copia que pueda tener del mismo. Si no es el destinatario, no podrá usar su contenido, de hacerlo podría tener consecuencias legales como las contenidas en la Ley 1273 del 5 de enero de 2009 y todas las que le apliquen. Si es el destinatario, le corresponde mantener reserva en general sobre la información de este mensaje, sus documentos y/o archivos adjuntos, a no ser que exista una autorización explícita. Antes de imprimir este correo, considere si es realmente necesario hacerlo, recuerde que puede guardarlo como un archivo digital.

--

**E. Valdivieso**

**IDENTIFICACIÓN DEL PACIENTE**

IDENTIFICACIÓN: CC 63338272

FECHA: 2015-08-27 09:16:39

PACIENTE: CARMEN ELVIRA DIAZ FLOREZ

SEXO: F

EDAD: 47Años, 2 Meses

ENTIDAD: PARTICULARES

NUMERO AUTORIZACION:

TIPO CONSULTA: 194-CONSULTA DE CONTROL O DE SEGUIMIENTO POR ESPECIALISTA EN GASTROENTEROLOGÍA [ 890346 ]

**CONTROL/EVOLUCIÓN:** CONTROL/EVOLUCIÓN: PACIENTE DE 47 AÑOS DE EDAD QUE ASISTE A CONSULTA PARTICULAR, POSTERIOR A CONSULTAS EN SERVICIO DE URGENCIAS DE FOSCAL HACE 48 HORAS, POR DOLOR ABDOMINAL, VOMITO Y DEPOSICIONES DIARREICAS , INICIALMENTE INTERPRETADO POR SU SINTOMATOLOGIA COMO GASTROENTERITIS AGUDA POSIBLEMENTE, FUE MEDICADA CON ANTIBIOTICOS E IBUPROFENO. HOY ASISTE POR PRESENTAR HEMATEMESIS POR LO CUAL SE PRACTICA ENDOSCOPIA DE URGENCIA EN DONDE POR LA CANTIDAD DE SANGRE SE PRECISA QUE SANGRADO NO ES DE ESOFAGO, NO SE OBSERVAN EXULCERACIONES SUPERFICIALES EN MUCOSA FUNDO-CORPORAL, NO ES POSIBLE OBSERVAR EL DUODENO POR CANTIDAD DE SANGRE NEGRA EN ESA AREA. EN EL MOMENTO ACTUAL PACIENTE PRESENTA DOLOR ABDOMINAL DIFUSO CON ENFASIS EN EPIGASTRIO Y SIGNOS DE IRRITACION PERITONEAL .

POR LO QUE CONSIDERO:

-REGRESAR AL SERVICIO DE URGENCIA

-VALORACIÓN URGENTE POR SERVICIO DE CIRUGIA GENERAL PARA DEFINIR TRATAMIENTO A SEGUIR Y DESCARTAR ULCERA DUODENAL PERFORADA?? Y/O OTRAS PATOLOGIAS ABDOMINAL AGUDA QUE JUSTIFIQUE LA SINTOMATOLOGIA QUE PRESENTA.

**IMPRESIÓN DIAGNOSTICA**

DIAGNOSTICO PPAL: R100-ABDOMEN AGUDO

DIAGNOSTICO RELACIONADO 1:

DIAGNOSTICO RELACIONADO 2:

DIAGNOSTICO RELACIONADO 3:



D:

EDUARDO VALDIVIESO MANTILLA  
GASTROENTEROLOGIA Y ENDOSCOPIA DIGESTIVA  
R.M 0567

**EN FOSCAL**

Torre B Piso 4 Módulo 40  
Tel: 6386180 - 6380805  
6321515 - 3183491568

**SEDE BOLARQUI**

Avenida González Valencia 55 B 10  
Piso 7 Teléfono 318 261 88 82 - 647  
00 07 - 632 15 15

**SEDE EL PRADO**

Calle 36 No. 33- 45 Tel. 632 1515  
Bucaramanga



**CIED**  
CENTRO INTERNACIONAL DE ENFERMEDADES DIGESTIVAS

"Las manos expertas en salud digestiva"  
www.ildetecsa.com

69-ESOFAGOGASTRODUODENOSCOPIA (EGD)  
DIAGNOSTICA O EXPLORATORIA SIN BIOPSIA [ 451301 ]

UN PROGRAMA DE .....



**IDENTIFICACION DEL PACIENTE**

IDENTIFICACIÓN: CC 63338272

FECHA: 2015-08-27 09:14:50

PACIENTE: CARMEN ELVIRA DIAZ FLOREZ

SEXO: F

EDAD: 47Años, 2 Meses

ENTIDAD: PARTICULARES

NUMERO AUTORIZACION:

**MOTIVO DE LA CONSULTA:**



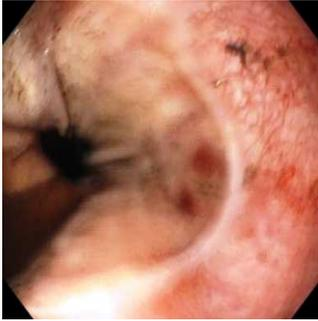

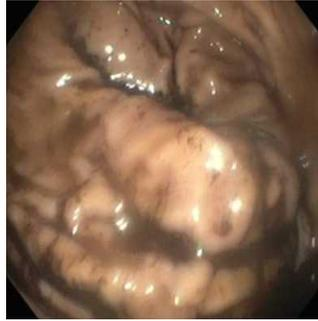

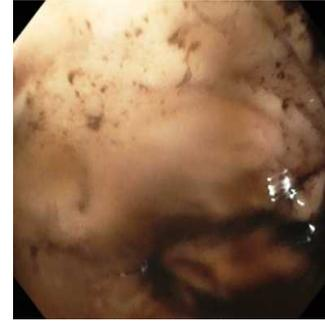

Se verifican interacciones medicamentosas antes de iniciar el procedimiento. Inspección hipo faríngea y laríngea dentro de límites normales. Paso fácil a través del cricofaríngeo. Esófago de Calibre, motilidad y mucosa de aspecto normal. Línea Z a los 36 cm, presencia de hernia hiatal sin signos de esofagitis, anillo de Schatzki. Estomago: Distensibilidad conservada. Gran cantidad de líquido hemorrágico en cámara gástrica, el cual se logra succionar en su mayor parte. No se identifica ulcers en la mucosa fundo- corporal. Proveniente del duodeno presencia de sangre negra de abundante cantidad que obstruye totalmente la visión para precisar existencia de ulcera duodenal perforada??.

**CONCLUSIÓN:**

HEMORRAGIA GASTRICA PROVENIENTE DE DUODENO

HERNIA HIATAL SIN ESOFAGITIS

ANILLO DE SCHATZKI

EDUARDO VALDIVIESO MANTILLA  
GASTROENTEROLOGIA Y ENDOSCOPIA DIGESTIVA  
R.M 0567

**EN FOSCAL**

Torre B Piso 4 Módulo 40  
Tel: 6386180 - 6380805  
6321515 - 3183491568

**SEDE BOLARQUI**

Avenida González Valencia 55 B 10  
Piso 7 Teléfono 318 261 88 82 - 647  
00 07 - 632 15 15

**SEDE ADMINISTRATIVA**

Calle 30 No. 25 - 71 Piso 4  
Oficina 401 Cañaveral  
Teléfono 6398860