

JUZGADO PRIMERO CIVIL DEL CIRCUITO DE PAMPLONA
TRASLADO RECURSO DE REPOSICIÓN

RADICADO	CLASE DE PROCESO	DEMANDANTE	DEMANDADO
2017-00101	EJECUTIVO HIPOTECARIO	LUIS GUILLERMO DIAZ	MARIA TRINIDAD MOLINA

Con el fin de dar cumplimiento a lo ordenado en el artículo 110 del C.G.P., se fija el presente aviso en la página web de la Rama Judicial, en el micrositio de este despacho por el término legal de un (1) día, hoy VEINTIOCHO (28) DE MARZO DE DOS MIL VEINTIDOS (2022) a la hora de las 7:00 a.m.


ROSA MARGARITA BOADA RIVERA
Secretaria

En obediencia a lo consagrado en el artículo 319 del C.G.P., en concordancia con el artículo 9 del Decreto 806 de 2020, se mantiene el presente traslado virtual en línea para consulta permanente a los interesados, especialmente a disposición de la parte contraria.

CLASE DE PROCESO	DEMANDANTE	DEMANDADO	TERMINO	INICIACION	VENCIMIENTO
EJECUTIVO HIPOTECARIO	LUIS GUILLERMO DIAZ	MARIA TRINIDAD MOLINA	TRES (3) DIAS	VEINTINUEVE (29) DE MARZO DE 2022	TREINTA Y UNO (31) DE MARZO DE 2022


ROSA MARGARITA BOADA RIVERA
Secretaria

recurso de reposicion RADICADO: 545183112001201700101-00

HILDA LAMPREA MARIN /// <correoseguro@e-entrega.co>

Mié 16/03/2022 15:33

Para: Juzgado 01 Civil Circuito - N. De Santander - Pamplona <j01cctopam@cendoj.ramajudicial.gov.co>

Señor(a)

juzgado 1 civil del circuito

Reciba un cordial saludo:

Usted ha recibido un correo electrónico seguro y certificado de parte de **HILDA LAMPREA MARIN ///**, quien ha depositado su confianza en el servicio de correo electrónico certificado de e-entrega para hacer efectiva y oportuna la entrega de la presente notificación electrónica.

Con la recepción del presente mensaje de datos se entiende que el destinatario ha sido notificado para todos los efectos según las normas aplicables vigentes, especialmente los artículos 12 y 20 la Ley 527 de 1999 y sus normas reglamentarias.

Nota: Para leer el **contenido del mensaje** recibido, usted debe **hacer click** en el enlace que se muestra a continuación:



[Ver contenido del correo electrónico](#)
[Enviado por HILDA LAMPREA MARIN ///](#)

Correo seguro y certificado.

Copyright © 2022

Servientrega S. A..

Todos los derechos reservados.

[¿No desea recibir más correos certificados?](#)

IMPORTANTE: Por favor no responder este mensaje, este servicio es únicamente para notificación electrónica.

LAMPREA & CAMPAÑA
ABOGADOS
CALLE 12 No. 3 - 42 OF. 904 EDIFICIO CALLE REAL
Cel. 3164995216 / 3172233021
Cali Valle.
Trabajamos con Dios Manos y Corazón

JUZGADO PRIMERO CIVIL DEL CIRCUITO DE PAMPLONA
E. S. D.

Ref. DEMANDA EJECUTIVA HIPOTECARIA
DDE: JAIME QUIROGA RAMIEZ
DDO: MARIA TRINIDAD MOLINA
RADICADO: 545183112001201700101-00

ASUNTO: INCIDENTE DE NULIDAD POR COMPETENCIA TERRITORIAL

HILDA LAMPREA MARIN, mayor de edad, identificada con la C.C. No. 31.841.877 de Cali, abogado en ejercicio con Tarjeta Profesional No.60570 del Consejo Superior de la Judicatura, obrando como apoderada judicial de la Señora, MARIA TRINIDAD MILINA, identificada con cedula de ciudadanía No.27.583.369, y encontrándome dentro del término legal, presento ante su Despacho RECURSO DE REPOSICIÓN en contra del AUTO sin número de fecha 10 de marzo de 2022, que ordena condenar en costas a la incidente, fijando como agencias en derecho la suma equivalente A CUATRO SALARIOS MINIMOS LEGALES MENSUALES VIGENTES, razón por el cual acudiendo a sus cualidades sindéresis, como apoderada de la demandante, para que reconsidere dicha condena en razón de la edad y la enfermedad que aqueja a mi poderdante, persona de la tercera edad de especial protección constitucional, anciana de 80 años de edad DIAGNOSTICADA con ALZHEIMER, y TRASTORNO BIPOLAR DEPRESIVO y es por esa razón que no se ha podido hacer una defensa en derecho por cuanto mi poderdante no recuerda con precisión el dinero que pago por el bien inmueble en litigio a la señora MIRIAN PARRA LOPEZ, identificada con cedula de ciudadanía No. 60.333.869, como tampoco recuerda donde están los documentos contentivos de dicha negociación, y tampoco recuerda si la señora PARRA, pago o no la obligación objeto de la Litis.

PETICION

Por las razones antes expuestas ruego a su Despacho reconsiderar la condena en costas impuesta a mi poderdante señora MARIA TRINIDAD MILINA, identificada con cedula de ciudadanía No.27.583.369.

PRUEBAS

Para sustentar de mejor manera lo manifestado en líneas anteriores aparto la historia clínica de mi poderdante.

Del Señor Juez, Atentamente,



HILDA LAMPREA MARIN
C.C. No. 31.841.877 de Cali,
T.P. No. 60570 del C. S. de la J.
Email. Hlamprea22@hotmail.com

HISTORIA CLINICA

HISTORIA CLINICA URGENCIAS

Nº Historia Clínica: 27583369 Folio: 4 F. Registro: 27/01/2022 08:13 a. m. F. Folio: 27/01/2022 08:41 a. m.

DATOS PERSONALES

Nombre Paciente: MARIA TRINIDAD MOLINA Tip. Doc. Cédula_Ciudad Identificación: 27583369
Fecha Nacimiento: 16/06/1942 Edad Actual: 79 Años \ 7 Meses \ 11 Días Sexo: Masculino Procedencia: CUCUTA
Dirección: MZ. 14 C LOTE 1 CIUDAD JARDIN Teléfono: 3202770187
Entidad: MEDIMAS EPS S.A.S.

DATOS DEL INGRESO

Nº Ingreso: 1527203 Fecha ingreso: 27/01/22 8:03 a. m. Aseguradora: MEDIMAS EPS S.A.S.
Finalidad Consulta: No_Aplica Causa Externa: Enfermedad_General

Motivo de Consulta

* LESION EN PIEL *

Enfermedad Actual

SE VALORA PACIENTE FEMENINO DE 79 AÑOS CON ANTECEDENTES DE HIPERTENSION ARTERIAL, TRASTORNO BIPOLAR DEPRESIVO, INGRESA EN COMPANIA DE NIETA QUE REFIERE CUADRO CLINICO DE 6 DIAS POR LESION POR PRESION EN REGION SACRA PROFUNDA CON ABUNDANTE SECRECION PURULENTO FETIDA, NIEGA FIEBRE, NIEGA TOS, NIEGA OTROS SINTOMAS. MOTIVO POR EL CUAL SE INDICA INGRESO.

ANTECEDENTES

Médicos 22/04/2019 TS AFECTIVO BIPOLAR
HIPERTENSION ARTERIAL
HIPOTIROIDISMO.
Quirúrgicos 22/04/2019 HISTERECTOMIA
Alérgicos 22/04/2019 NIEGA

Escala dolor niños (valor): 0,0000

Escala dolor Adultos (valor): 4,0000



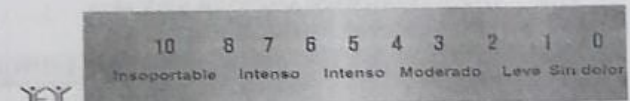

Revision Sistema

NIEGA

EXAMEN FISICO

Frecuencia 88 Frecuencia Respiratoria: 18 PESO: 64 kg TALLA: 155 cm IMC: 27
Cardíaca: MURMULLO VESICULAR PRESENTE SIN AGREGADOS
Saturación (%): 97,0000 SIST 135 DIAST: 85 Temperatura (C°): 37 °C GLASGOW: 15

Estado General

REGULARES CONDICIONES GENERALES, LEVEMENTE ALGICA

Puntaje Tamizaje Nutricional: 1

Examen Físico

Cabeza: NORMOCEFALO CUELLO MOVIL NO DOLOROSO SIN INGURGITACION YUGULAR

Boca: CONJUNTIVAS NORMOCROMICAS ESCLERAS ANICTERICAS PUPILAS ISOCORICAS NORMOREACTIVAS A LA LUZ MUCOSA ORAL HUMEDA

Cardio/pulmonar: TORAX SIMETRICO EXPANSIBLE SIN RETRACCIONES RUIDOS CARDIACOS RITMICOS REGULARES SIN SOPLOS MURMULLO VESICULAR PRESENTE SIN AGREGADOS

Abdomen: ABDOMEN BLANDO DEPRESIBLE SIN DOLOR A LA PALPACION NO MASAS NO MEGALIAS NO SIGNOS DE IRRITACION PERITONEAL PERISTALSIS PRESENTE

Extremidades: EXTREMIDADES SIMETRICAS CON EDEMA BILATERAL CON FOVEA, PULSOS SIMETRICOS BUEN LLENADO CAPILAR

Neurológico: NEUROLOGICO ACTIVA SIN ALTERACIONES MOTORAS NI SENSITIVAS G15/15 REFLEJOS OT CONSERVADOS SIMETRICOS

Genitourinario: PUÑO PERCUSION NEGATIVA

Conducta inicial: Observación

HISTORIA CLINICA HISTORIA CLINICA URGENCIAS

Nº Historia Clínica: 27583369

Folio: 4

F. Registro: 27/01/2022 08:13 a.m. F. Folio: 27/01/2022 08:41 a.m.

DATOS PERSONALES

Nombre Paciente: MARIA TRINIDAD MOLINA

Tip.Doc.Cédula_Ciudad Identificación: 27583369

Fecha Nacimiento: 16/06/1942 Edad Actual: 79 Años \ 7 Meses \ 11 Días

Sexo: Masculino Procedencia: CUCUTA

Dirección: MZ 14 C LOTE 1 CIUDAD JARDIN

Teléfono: 3202770187

Entidad: MEDIMAS EPS S.A.S.

EL PACIENTE ES DE REINGRESO: NO

OBSERVACIONES

SE ATIENDE PACIENTE SEGUN PROCOTOLLO DE LA OMS CON EL USO DE EPPS COMO: BATA MANGA LARGA DE PUÑO, CARETA PROTECTORA, MONOGAFAS DE PROTECCION, TAPABOCAS N 95, GORRO, GUANTES, LAVADO DE MANOS PERIÓDICO ANTES Y DESPUES DE CADA CONSULTA. EL PACIENTE NIEGA CONTACTO CON PERSONAS COVID-19 POSITIVAS O SOSPECHOSAS. NIEGA HABER TENIDO SINTOMAS RESPIRATORIOS.

DATOS DE LA REMISION

REMITIDO NO OBSERVACION REMISION:

INDICACION MEDICA DE SALIDA

ES URGENCIA?: SI

Certifico que se trata de: Enfermedad_General

Tipo de Precaucion de Aislamiento Hospitalario: Estandar

DIAGNOSTICOS

Código	Nombre	Observación	Princ.
L89X	ULCERA DE DECUBITO		True
I10X	HIPERTENSION ESENCIAL (PRIMARIA)		False
F318	OTROS TRASTORNOS AFECTIVOS BIPOLARES		False
E039	HIPOTIROIDISMO, NO ESPECIFICADO		False

INDICACIONES MEDICAS

Tipo	Detalle
Urgencias_Observacion	OBSERVACION USO DE TAPABOCAS PERMANENTE LAVADO DE MANOS CADA 2 HORAS DIETA CORRIENTE CATETER HEPARINIZADO ACETAMINOFEN 500MG VO CADA 6 HORAS LOSARTAN 50MG CADA 12 HORAS LEVOTIROXINA 150MG VO AL DIA ACIDO VALPROICO 250MG VO AL DIA SS/ ANTIGENO COVID-19 SS/ PARACLINICOS CURA DE ULCERA SACRA Y CUBRIR REVALORAR CON REPORTES CONTROL DE SIGNOS VITALES AVISAR CAMBIOS O EVENTUALIDADES

SOLICITUD DE EXAMENES

Cantidad	Descripción	Observación
1	SARS CoV2 (COVID-19) ANTIGENO	
1	CULTIVO PARA MICROORGANISMOS EN CUALQUIER MUESTRA DIFERENTE A	SCRECION DE ULCERA SACRA
1	MEDULA OSEA ORINA Y HECES	
1	GLUCOSA EN SUERO U OTRO FLUIDO DIFERENTE A ORINA	
1	PROTEINA C REACTIVA ALTA PRECISION AUTOMATIZADO	
1	NITROGENO UREICO	
1	CREATININA EN SUERO U OTROS FLUIDOS	
1	HEMOGRAMA IV (HEMOGLOBINA HEMATOCRITO RECUENTO DE ERITROCITOS	
1	INDICES ERITROCITARIOS LEUCOGRAMA RECUENTO DE PLAQUETAS INDICES	
1	PLAQUETARIOS Y MORFOLOGIA ELECTRONICA E HISTOGRAMA)	
1	AUTOMATIZADO	
1	ELECTROCARDIOGRAMA DE RITMO O DE SUPERFICIE SOD	
1	COLORACION GRAM Y LECTURA PARA CUALQUIER MUESTRA	SCRECION DE ULCERA SACRA

HISTORIA CLINICA

HISTORIA CLINICA URGENCIAS

N° Historia Clínica: 27583369

Folio: 4

F. Registro: 27/01/2022 08:13 a.m.

F. Folio: 27/01/2022 08:41 a.m.

DATOS PERSONALES

Nombre Paciente: MARIA TRINIDAD MOLINA

Tip.Doc.Cédula_Ciudad Identificación: 27583369

Fecha Nacimiento: 16/06/1942 Edad Actual: 79 Años \ 7 Meses \ 11 Días

Sexo: Masculino Procedencia: CUCUTA

Dirección: MZ 14 C LOTE 1 CIUDAD JARDIN

Teléfono: 3202770187

Entidad: MEDIMAS EPS S.A.S.

PLAN DE MANEJO

Cantidad	Descripción	Via de Administración	Posología
1	TAPON PARA CATETER HEPARINIZADO	Ninguno	
1	CATETER INTRAVENOSO N 18	Oral	
1	JERINGA DESECHABLE 10 ml	Oral	
4	ACETAMINOFEN 500MG TAB	Oral	500MG VO CADA 6 HORAS
2	LOSARTAN 50 MG TAB	Oral	50MG VO CADA 12 HORAS
1	LEVOTIROXINA SODICA 150 mcg	Oral	150MG AL DIA
1	VALPROICO ACIDO X 250 MG CAP	Oral	250MG AL DIA



CRISTOFFER JOSEPH PACHECO MORALES

RP: 602742

HISTORIA CLINICA

EVOLUCION HC - EXCEPCIONES

Nº Historia Clínica: 27583369 Folio: 5 F. Registro: 27/01/2022 11:56 a. m. F. Folio: 27/01/2022 12:34 p. m.

DATOS PERSONALES

Nombre Paciente: MARIA TRINIDAD MOLINA Tip. Doc. Cédula Ciudadana Identificación: 27583369
Fecha Nacimiento: 16/06/1942 Edad Actual: 79 Años \ 7 Meses \ 11 Días Sexo: Masculino Cama:
Dirección: MZ 14 C LOTE 1 CIUDAD JARDIN Teléfono: 3202770187
Entidad: MEDIMAS EPS S.A.S.

DATOS DEL INGRESO Ingreso: 1527203 Fecha de Ingreso: 27/01/2022 8.03 a. m.
SUBJETIVO IDX: 1. INFECCION DE PIEL Y PARTES BLANDAS: ULCERA PROFUNDA POR PRESION REGION SACRA SOBREINFECTADA
2. HIPERTENSION ARTERIAL
3. TRASTORNO BIPOLAR
4. HIPOTIROIDISMO

S/ PACIENTE CON LEVE DOLOR EN REGION SACRA

OBJETIVO

FC: 80 FR: 18 PESO: 40 TALLA: 150 cm IMC: 17,7778
T: 37 SIST: 120 DIAST: 80 SO2: 98 GLASGOW: 15

Cabeza: NORMOCEFALO CUELLO MOVIL NO DOLOROSO SIN INGURGITACION YUGULAR
Boca: CONJUNTIVAS NORMOCROMICAS ESCLERAS ANICTERICAS PUPILAS ISOCORICAS NORMOREACTIVAS A LA LUZ MUCOSA ORAL HUMEDA
Cardio/pulmonar: TORAX SIMETRICO EXPANSIBLE SIN RETRACCIONES RUIDOS CARDIACOS RITMICOS REGULARES SIN SOPLOS MURMULLO VESICULAR PRESENTE SIN AGREGADOS
Abdomen: ABDOMEN BLANDO DEPRESIBLE SIN DOLOR A LA PALPACION NO MASAS NO MEGALIAS NO SIGNOS DE IRRITACION PERITONEAL PERISTALSIS PRESENTE
Extremidades: EXTREMIDADES SIMETRICAS CON EDEMA BILATERAL CON FOVEA, PULSOS SIMETRICOS BUEN LLENADO
CAPILAR
Neurológico: NEUROLÓGICO ACTIVA CON ALTERACIONES MOTORAS EN MIEMBROS INFERIORES, SIN ALTERACION SENSITIVAS G15/15 REFLEJOS OT CONSERVADOS SIMETRICOS
Genitourinario: ULCERA SACRA CON ABUNDANTE SECRECION PURULENTE FETIDA SIN ZONA DE NECORSIS.

INTERPRETACION DE LABORATORIOS: GLICEMIA 85 - BUN 18.0 - UREA 38.5 - CREAT 0.73 - PCR 25.38 - HEMOGRAMA 8.0 - HB 10.8 - HTO 33.6 - PLAQ 337.000 - LINF 21.5% - NEU 69.5% - EKG BLOQUEO DE RAMA DERECHA PENDIENTE ANTIGENO PARA COVID-19

ANALISIS: SE TRATA DE PACIENTE FEMENINO CON ANTECEDENTES DE HTA, TRASTORNO BIPOLAR E HIPOTIROIDISMO CON LIMITACION PARA LA MOVILIZACION, PRESENTA ULCERA SACRA SOBRE INFECTADA, PROFUNDA CON ABUNDANTE SECRECION, REPORTE DE PARA CLINICOS CON GLICEMIA NORMAL, AZOADOS NORMALES, PCR ELEVADA, HEMOGRAMA SIN LEUCOCITOSIS EKG BLOQUEO DE RAMA DERECHA Y PENDIENTE ANTIGENO PARA COVID-19. EN VISTA DE PROFUNDIDAD Y EXTENSION DE LESION SE DECIDE SOLICITAR VALORACION POR SERVICIO DE MEDICINA INTERNA PARA MANEJO Y CONDUCTA. SE EXPLICA A PACIENTE Y FAMILIAR LOS CUALES DICEN ENTENDER Y ACEPTAR.

PLAN: SS/ MEDICINA INTERNA

Tipo de Precaucion de Aislamiento Hospitalario: Estandar

DIAGNOSTICO

L89X ULCERA DE DECUBITO

Observación:

☒ DX Princ

F318 OTROS TRASTORNOS AFECTIVOS BIPOLARES

Observación:

☐ DX Princ

E039 HIPOTIROIDISMO, NO ESPECIFICADO

Observación:

☐ DX Princ

I10X HIPERTENSION ESENCIAL (PRIMARIA)

Observación:

☐ DX Princ

INDICACIONES

OBSERVACION
USO DE TAPABOCAS PERMANENTE
LAVADO DE MANOS CADA 2 HORAS
DIETA CORRIENTE
CATETER HEPARINIZADO
CLINDAMICINA 600MG IV CADA 8 HORAS ** NUEVO **
OXACILINA 2GR IV CADA 6 HORAS ** NUEVO **

ACETAMINOFEN 500MG VO CADA 6 HORAS
LOSARTAN 50MG CADA 12 HORAS
LEVOTIROXINA 150MG VO AL DIA
ACIDO VALPROICO 250MG VO AL DIA
PENDIENTE/ REPORTE ANTIGENO COVID-19
SS/ VALORACION POR MEDICINA INTERNA ** NUEVO **
CURA DE ULCERA SACRA Y CUBRIR
REVALORAR CON REPORTES
CONTROL DE SIGNOS VITALES
AVISAR CAMBIOS O EVENTUALIDADES

SOLICITUD DE EXAMENES

Cantidad

Descripción

Observación

Cristoffer Pacheco

PACHECO MORALES CRISTOFFER JOSEPH

MEDICINA GENERAL

TP: 602742

HISTORIA CLINICA - RESPUESTA A INTERCONSULTA

RESPUESTA DE INTERCONSULTAS

N° Historia Clínica: 27583369 Folio: 6 F. Registro: 27/01/2022 01:58 p. m. F. Folio: 27/01/2022 02:08 p. m.

DATOS PERSONALES

Nombre Paciente: MARIA TRINIDAD MOLINA Tip. Doc. Cédula_Ciudad Identificación: 27583369
Fecha Nacimiento: 16/06/1942 Edad Actual: 79 Años \ 7 Meses \ 11 Días Sexo: Masculino Procedencia: CUCUTA
Dirección: MZ 14 C LOTE 1 CIUDAD JARDIN Teléfono: 3202770187
Entidad: MEDIMAS EPS S.A.S.

DATOS DEL INGRESO

N° Ingreso: 1527203 Fecha ingreso: 27/01/22 8:03 a. m. Aseguradora: MEDIMAS EPS S.A.S.
Finalidad Consulta: No_Aplica Causa Externa: Enfermedad_General

MOTIVO: SE TRATA DE PACIENTE FEMENINO CON ANTECEDENTES DE HTA, TRASTORNO BIPOLAR E HIPOTIROIDISMO CON LIMITACION PARA LA MOVILIZACION, PRESENTA ULCERA SACRA SOBRE INFECTADA, PROFUNDA CON ABUNDANTE SECRECION, REPORTE DE PARACLINICOS CON GLICEMIA NORMAL, AZOADOS NORMALES, PCR ELEVADA, HEMOGRAMA SIN LEUCOCITOSIS EKG BLOQUEO DE RAMA DERECHA Y PENDIENTE ANTIGENO PARA COVID-19. EN VISTA DE PROFUNDIDAD Y EXTENSION DE LESION SE DECIDE SOLICITAR VALORACION POR SERVICIO DE MEDICINA INTERNA PARA MANEJO Y CONDUCTA. SE EXPLICA A PACIENTE Y FAMILIAR LOS CUALES DICEN ENTENDER Y ACEPTAR.

OBSERVACIONES: GLICEMIA 85 - BUN 18.0 - UREA 38.5 - CREAT 0.73 - PCR 25.38 - HEMOGRAMA 8.0 - HB 10.8 - HTO 33.6 - PLAQ 337.000 - LINF 21.5% - NEU 69.5% - EKG BLOQUEO DE RAMA DERECHA PENDIENTE ANTIGENO PARA COVID-19

Especialidad: MEDICINA INTERNA

Área de Servicio: 01.1 URGENCIAS ADULTOS CONSULTA

Respuesta: PACIENTE FEMENINO DE 79 AÑOS CON ANTECEDENTES DE HIPERTENSION ARTERIAL, TRASTORNO BIPOLAR DEPRESIVO, HIPOTIROIDISMO, EN CONTEXTO DE LESION POR PRESION EN REGION SACRA CON ABUNDANTE SECRECION PURULENTO FETIDA, NIEGA FIBRE, NASUEAS, VOMITO U OTRO SINTOMA. EN EL MOMENTO EN ACEPTABLES CONDICIONES GENERALES, HEMODINAMICAMENTE ESTABLE, CON RESPUESTA PRESORA Y CRONOTROPICA ADECUADA, SIN SIGNOS DE DIFICULTAD RESPIRATORIA. PARACLINICOS QUE EVIDENCIA FUNCION RENAL CONSERVADA, PCR ELEVADA, HEMOGRAMA CON LIGERA NEUTROFILIA, ANTIGENO COVID NEGATIVO. TIENE PENDIENTE REPORTE DE GRAM Y CULTIVO DE SECRECION. SE INDICA HOSPITALIZAR, SE ROTA MANEJO ANTIBIOTICO DE AMPLIO ESPECTRO CUBRIENDO PSEUDOMON AERUGINOSA

Nombre Diagnostico: L89X - ULCERA DE DECUBITO

Tratamiento: HOSPITALIZAR EN PISO MEDICINA INTERNA USUO DE TAPABOCAS PERMANENTE LAVADO DE MANOS CADA 2 HORAS DIETA CORRIENTE CATETER HEPARINIZADO CLINDAMICINA 600MG IV CADA 8 HORAS
SUSPENDER OXACILINA 2GR IV CADA 6 HORAS ***SUSPENDER*** PIPERACILINA/TAZOBACTAM 4.5 GR IV CADA 6 HORAS FI: 27/01/22 DOVANOMICINA 1 GR IV CADA 12 HORAS FI: 27/01/22 DOACETAMINOFEN 500MG VO CADA 6 HORAS LOSARTAN 50MG CADA 12 HORAS LEVOTIROXINA 150MG VO AL DIA ACIDO VALPROICO 250MG VO AL DIA PENDIENTE CULTIVO Y GRAM DE SECRECION CURA DE ULCERA SACRA Y CUBRIR CONTROL DE SIGNOS VITALES AVISAR CAMBIOS O EVENTUALIDADES

Análisis Objetivo: TA 135/85 FC 88 FR 18 SO2 98% SE VALORA PACIENTE CON ELEMENTOS DE PROTECCION PERSONAL POR PROTOCOLO INSTITUCIONAL POR PANDEMIA COVID 19. NORMOCEFALO, ISOCORIA, PUPILAS NORMOREACTIVAS, MUCOSA ORAL HUMEDA, CUELLO SIMETRICO, MOVIL NO DOLOROSO SIN INHURGITACION YUGULAR. TORAX SIMETRICO, NORMOEXPANSIBLE SIN RETRACCIONES. A LA AUSCULTACION, RUIDOS CARDIACOS RITMICOS REGULARES SIN SOPLOS MURMULLO VESICULAR PRESENTE SIN AGREGADOS. ABDOMEN BLANDO DEPRESIBLE SIN DOLOR A LA PALPACION NO MASAS NO MEGALIAS NO SIGNOS DE IRRITACION PERITONEAL PERISTALSIS PRESENTE, SE OBSERVA LESION EN REGION SACRA CON SECRECION PURULENTO, FETIDA CON RUBR. CALOR Y EDEMA. EXTREMIDADES SIMETRICAS CON EDEMA BILATERAL CON FOVEA, PULSOS SIMETRICOS BUEN LLENADO CAPILAR. NEUROLOGICO: ALERTA, ORIENTADA, SIN DEFICIT NEUROLOGICO APARENTE. LABORATORIOS GLICEMIA 85.56 BUN 18.03 UREA 38.59 CRATININA 0.73 PCR 25.38 CH: LEU 8.01 HB 10.8 HTO 33.6 PLQ 337 LINF 21.5% NEUTR 69.5% ANTIGENO COVID NEGATIVO PENDIENTE REPORTE GRAM Y CULTIVO DE SECRECION.

Análisis Subjetivo: PACIENTE FEMENINO DE 79 AÑOS CON ANTECEDENTES DE HIPERTENSION ARTERIAL, TRASTORNO BIPOLAR DEPRESIVO, HIPOTIROIDISMO, QUIEN INGRESA EN COMPAÑIA DE NIETA QUE REFIERE CUADRO CLINICO DE 6 DIAS DE EVOLUCION CARACTERIZADO POR LESION POR PRESION EN REGION SACRA PROFUNDA CON ABUNDANTE SECRECION PURULENTO, FETIDA, EN EL MOMENTO CUBIERTA CON APOSITO, NIEGA FIEBRE, NIEGA TOS, NIEGA OTROS SINTOMAS.

Manejo: Continúa Manejo

DIAGNOSTICO

I10X HIPERTENSION ESENCIAL (PRIMARIA)

Observación:
E039 HIPOTIROIDISMO, NO ESPECIFICADO

Observación:

Nombre reporte : HCRPHistoBase

LICENCIADO A: [HOSPITAL ERASMO MEOZ DE CUCUTA] NIT [800014918-9]

☐ Dx Prin

☐ Dx Prin

HISTORIA CLINICA - RESPUESTA A INTERCONSULTA

RESPUESTA DE INTERCONSULTAS

N° Historia Clínica: 27583369

Folio: 6

F. Registro: 27/01/2022 01:58 p. m. F. Folio: 27/01/2022 02:08 p. m.

DATOS PERSONALES

Nombre Paciente: MARIA TRINIDAD MOLINA

Tip. Doe, Cédula, Ciudad Identificación: 27583369

Fecha Nacimiento: 16/06/1942 Edad Actual: 79 Años \ 7 Meses \ 11 Días

Sexo: Masculino Procedencia: CUCUTA

Dirección: MZ 14 C LOTE 1 CIUDAD JARDIN

Teléfono: 3202770187

Entidad: MEDIMAS EPS S.A.S.

DATOS DEL INGRESO

N° Ingreso: 1527203 Fecha ingreso: 27/01/22 8:03 a. m. Aseguradora: MEDIMAS EPS S.A.S.

Finalidad Consulta: No Aplica

Causa Externa: Enfermedad General

F318 OTROS TRASTORNOS AFECTIVOS BIPOLARES

☐ Dx. Prin

Observación:

L89X ULCERA DE DECUBITO

☒ Dx. Prin

Observación:

SOLICITUD DE EXAMENES

Cantidad

Descripción

Observación

INDICACIONES MEDICAS

Hospitalización

HOSPITALIZAR EN PISO MEDICINA INTERNA
USO DE TAPABOCAS PERMANENTE
LAVADO DE MANOS CADA 2 HORAS
DIETA CORRIENTE
CATETER HEPARINIZADO
CLINDAMICINA 600MG IV CADA 8 HORAS ***SUSPENDER***
OXACILINA 2GR IV CADA 6 HORAS ***SUSPENDER***
PIPERACILINA/TAZOBACTAM 4.5 GR IV CADA 6 HORAS FI: 27/01/22 D0
VANCOMICINA 1 GR IV CADA 12 HORAS FI: 27/01/22 D0
ACETAMINOFEN 500MG VO CADA 6 HORAS
LOSARTAN 50MG CADA 12 HORAS
LEVOTIROXINA 150MG VO AL DIA
ACIDO VALPROICO 250MG VO AL DIA
PENDIENTE CULTIVO Y GRAM DE SECRECION
CURA DE ULCERA SACRA Y CUBRIR
CONTROL DE SIGNOS VITALES
AVISAR CAMBIOS O EVENTUALIDADES

PLAN DE MANEJO

Cantidad

Descripción

Via de Administración

Posología

4 PIPERACILINA/TAZOBACTAM 4.5 G AMP

Endovenosa PIPERACILINA/TAZOBACTAM 4.5 GR IV
CADA 6 HORAS FI: 27/01/22 D0

4 VANCOMICINA 500MG AMP

Endovenosa VANCOMICINA 1 GR IV CADA 12 HORAS FI:
27/01/22 D0

VESGA PEÑALOZA WILSON

MEDICINA INTERNA

TP: 0782

HISTORIA CLINICA - RESPUESTA A INTERCONSULTA

RESPUESTA DE INTERCONSULTAS

Nº Historia Clínica: 27583369 Folio: 10 F. Registro: 28/01/2022 10:23 a. m. F. Folio: 28/01/2022 12:51 p. m.

DATOS PERSONALES

Nombre Paciente: MARIA TRINIDAD MOLINA Tip. Doc. Cédula Ciudad Identificación: 27583369
Fecha Nacimiento: 16/06/1942 Edad Actual: 79 Años \ 7 Meses \ 12 Días Sexo: Masculino Procedencia: CUCUTA
Dirección: MZ 14 C LOTE 1 CIUDAD JARDIN Teléfono: 3202770187
Entidad: MEDIMAS EPS S.A.S.

DATOS DEL INGRESO

Nº Ingreso: 1527203 Fecha Ingreso: 27/01/22 8:03 a. m. Aseguradora: MEDIMAS EPS S.A.S.
Finalidad Consulta: No Aplica Causa Externa: Otra

MOTIVO: TRABAJO SOCIAL

OBSERVACIONES:

Especialidad: TRABAJO SOCIAL

Área de Servicio: 01.3 URGENCIAS ADULTOS OBSERVACION

Respuesta: ORIENTACION Y SENSIBILIZACION

Nombre Diagnóstico: L89X - ULCERA DE DECUBITO

Tratamiento: SE REALIZA SENSIBILIZACION DE LA IMPORTANCIA DE OBEDECER LAS INDICACIONES MEDICAS, DERECHOS Y DEBERES DEL USUARIO, SE ORIENTA SOBRE LA IMPORTANCIA DE ACOMPAÑAMIENTO PERMANENTE DURANTE LAS 24 HORAS PARA EVITAR CAIDAS Y/O EVENTOS ADVERSOS, SE RECOMIENDA LAVADO FRECUENTE DE MANOS Y USO PERMANENTE DE TAPABOCAS. SE OFRECE SERVICIOS SIAU.

Análisis Objetivo: TRABAJO SOCIAL

Análisis Subjetivo: SE ACUDE AL SERVICIO PARA VERIFICACION DE CASO, PACIENTE AL MOMENTO SIN ACOMPAÑANTE, POR LO CUAL SE PROCEDA A REALIZAR LLAMADA TELEFONICA AL NUMERO REGISTRADO EN HISTORIA CLINICA, EN EL CUAL RESPONDE LA SEÑORA MERLY KARINA VELASQUEZ CORREDOR DE 34 AÑOS DE EDAD QUIEN SE DEDICA A LABORES DEL HOGAR Y ESTUDIOS PROFESIONALES, REFIERE SER NIETA DE LA PACIENTE, SE INDAGA SOBRE SITUACION SOCIAL Y FAMILIAR DE LA PACIENTE, MANIFIESTA QUE LA SEÑORA MARIA TRINIDAD TIENE 3 HIJAS DE LAS CUALES LA UNICA QUE SE HACE RESPONSABLE DE SUS GASTOS ES LA SEÑORA ANA DEL CARMEN CORREDOR MEDINA, QUE ENVIÓ DINERO DESDE LA CIUDAD DE CALI PARA LAS NECESIDADES DE SU PROGENITORA, QUIEN ESTA AL CUIDADO DE LA SEÑORA MERLY KARINA, AGREGA QUE DESDE HACE 5 AÑOS APROXIMADAMENTE LAS OTRAS HIJAS DE LA PACIENTE SE DESENTENDIERON DE LA PACIENTE Y NO APOYAN CON GASTOS O CUIDADOS. MANIFIESTA QUE ANTE ESA SITUACION SE ENCUENTRA ADELANTANDO PROCESO ANTE COMISARIA DE FAMILIA PARA RESPONSABILIZAR A SUS DEMAS FAMILIARES EN CUIDADOS DE SU ABUELA. SE ORIENTA SOBRE LA IMPORTANCIA DE REALIZAR ACOMPAÑAMIENTO PERMANENTE A SU FAMILIAR TENIENDO EN CUENTA SU EDAD Y CONDICION, REFIERE ENTENDER Y ACEPTAR.

Manejo: Alta por Especialidad

DIAGNOSTICO

L89X ULCERA DE DECUBITO

☒ Dx Prin

Observación:

SOLICITUD DE EXAMENES

Cantidad

Descripción

Observación

INDICACIONES MEDICAS

Hospitalización

PLAN DE MANEJO

Cantidad

Descripción

Vía de Administración

Posología

Lizeth Dayana Cabarico

JAIMES CABARICO LIZETH DAYANA

Nombre reporte: HCRPhistoBase

LICENCIADO A: [HOSPITAL ERASMO MEOZ DE CUCUTA] NTT [800014918-9]

HISTORIA CLINICA - RESPUESTA A INTERCONSULTA

RESPUESTA DE INTERCONSULTAS

N° Historia Clínica: 27583369

Folio: 10

F. Registro: 28/01/2022 10:23 a. m. F.Folio: 28/01/2022 12:51 p. m.

DATOS PERSONALES

Nombre Paciente: MARIA TRINIDAD MOLINA

Fecha Nacimiento: 16/06/1942 Edad Actual: 79 Años \ 7 Meses \ 12 Días

Dirección: MZ 14 C LOTE 1 CIUDAD JARDIN

Entidad: MEDIMAS EPS S.A.S.

Tip.Doc.Cédula_Ciudad Identificación: 27583369

Sexo: Masculino Procedencia: CUCUTA

Teléfono: 3202770187

DATOS DEL INGRESO

N° Ingreso: 1527203 Fecha ingreso: 27/01/22 8:03 a. m. Aseguradora: MEDIMAS EPS S.A.S.

Finalidad Consulta: No_Aplica

Causa Externa: Otra

TRABAJO SOCIAL

TP: 1090450670



E.S.E. Hospital Universitario
ERASMO MEOZ

AV. 11E #5AN-71 B. Guaimaral
PBX: 5746888 Cúcuta-Norte de Santander
Nit. 80014918-9
Info@herasmomeoz.gov.co

10/22
F. Impresión: 31/01/2022 03:42 p. m.
Usuario que imprime: 1005054465

HISTORIA CLINICA

EVOLUCION HC - EXCEPCIONES

N° Historia Clínica: 27583369

Folio: 11

F. Registro: 28/01/2022 12:31 p. m. F. Folio: 28/01/2022 12:59 p. m.

DATOS PERSONALES

Nombre Paciente: MARIA TRINIDAD MOLINA

Fecha Nacimiento: 16/06/1942 Edad Actual: 79 Años \ 7 Meses \ 12 Días

Dirección: MZ 14 C LOTE 1 CIUDAD JARDIN

Entidad: MEDIMAS EPS S.A.S.

Tip.Doc.Cédula Ciudadana Identificación: 27583369

Sexo: Masculino Cama: 013

Teléfono: 3202770187

DATOS DEL INGRESO Ingreso: 1527203

Fecha de Ingreso: 27/01/2022 8:03 a. m.

SUBJETIVO IDX: 1. INFECCION DE PIEL Y PARTES BLANDAS: ULCERA PROFUNDA POR PRESION REGION SACRA SOBREINFECTADA
2. HIPERTENSION ARTERIAL
3. TRASTORNO BIPOLAR
4. HIPOTIROIDISMO

S/ PACIENTE CON LEVE DOLOR EN REGION SACRA

OBJETIVO

FC: 78	FR: 20	PESO: 40	TALLA: 150 cm	IMC: 17,778
T: 36	SIST: 135	DIAST: 54	SO2: 98	GLASGOW: 15

SE VALORA PACIENTE CON ELEMENTOS DE PROTECCION PERSONAL POR PROTOCOLO INSTITUCIONAL POR PANDEMIA COVID 19. NORMOCEFALO, ISOCORIA 2MM NORMOREACTIVAS, MUCOSA ORAL HUMEDA, CUELLO SIMETRICO, MOVIL NO DOLOROSO SIN INGURGITACION YUGULAR. TORAX SIMETRICO, NORMOEXPANSIBLE SIN RETRACCIONES. A LA AUSCULTACION, RUIDOS CARDIACOS RITMICOS REGULARES SIN SOPLOS MURMULLO VESICULAR PRESENTE SIN AGREGADOS. ABDOMEN BLANDO DEPRESIBLE SIN DOLOR A LA PALPACION NO MASAS NO MEGALIAS NO SIGNOS DE IRRITACION PERITONEAL PERISTALSIS PRESENTE, SE DESTAPA LESION EN REGION SACRA CON SECRECION PURULENTE, FETIDA CON RUBOR, CALOR Y EDEMA EXTREMIDADES SIMETRICAS CON EDEMA BILATERAL II, PULSOS SIMETRICOS BUEN LLENADO CAPILAR. NEUROLOGICO: ALERTA, ORIENTADA, SIN DEFICIT NEUROLOGICO APARENTE

INTERPRETACION DE LABORATORIOS: 27/1

GLICEMIA 85.56
BUN 18.03 UREA 38 CREATININA 0.73
PCR 25.3
GB 8 GR 3.62 HB 10.80 HTO 33 VCM 92 HBCM 29 PLAQ 337 NEUTRO 69%
COLORACION GRAM SECRECION DE ULCERA NEGATIVA
ANTIBIOGRAMA PENDIENTE
CULTIVO DE SECRECION DE ULCERA PENDIENTE
ANTIGENO COVID NEG

ANALISIS: PACIENTE FEMENINA EN SU OCTAVA DECADA DE LA VIDA CON ANTECEDENTE DE HIPERTENSION PULMONAR, TRASTORNO BIPOLAR E HIPOTIROIDISMO, EN CONTEXTO DE LESION POR PRESION EN REGION SACRA DE 8 DIAS DE EVOLUCION CON SECRECION PURULENTE, MAL OLIENTE, CON SIGNOS DE INFLAMACION LOCAL (ERITEMA, EDEMA, CALOR, DOLOR) CON BUENA ADHERENCIA AL TRATAMIENTO SIN NUEVOS EPISODIOS FEBRILES, CON PARACLINICOS QUE REPORTAN HEMOGRAMA SIN LEUCOCITOSIS, SIN ANEMIA NI TROMBOCITOPENIA, COLORACION GRAM DE SECRECION DE ULCERA NEGATIVA, ANTIBIOGRAMA Y CULTIVO PENDIENTE, PCR ELEVADA Y FUNCION RENAL DENTRO DE LOS APARATOS NORMALES. SE ADICIONA ENOXAPARINA Y SE SOLICITAN VALORACION POR CIRUGIA PLASTICA, PSQUIATRIA, TRABAJO SOCIAL PARA DEFINIR CONDUCTA.

PLAN: VER ORDENES MEDICAS

Tipo de Precaucion de Aislamiento Hospitalario: Estandar

DIAGNOSTICO

L89X ULCERA DE DECUBITO
Observación:

☒ DX Princ

INDICACIONES

HOSPITALIZAR EN PISO MEDICINA INTERNA
USO DE TAPABOCAS PERMANENTE
LAVADO DE MANOS CADA 2 HORAS
DIETA CORRIENTE
CATETER HEPARINIZADO
ENOXAPARINA 40MG SC DIA**NUEVO**
PIPERACILINA/TAZOBACTAM 4.5 GR IV CADA 6 HORAS FI: 27/01/22 DI
VANCOMICINA 1 GR IV CADA 12 HORAS FI: 27/01/22 DI
ACETAMINOFEN 500MG VO CADA 6 HORAS
LOSARTAN 50MG CADA 12 HORAS
LEVOTIROXINA 150MG VO AL DIA

ACIDO VALPROICO 250MG VO AL DIA
SS IC POR CX PLASTICA, PSIQUIATRIA, TRABAJO SOCIAL***NUEVO**
CURA DE ULCERA SACRA Y CUBRIR
CONTROL DE SIGNOS VITALES
AVISAR CAMBIOS O EVENTUALIDADES

PENDIENTE
CULTIVO Y ANTIBIÓGRAMA

SOLICITUD DE EXAMENES

Cantidad	Descripción	Observación
----------	-------------	-------------



GONZALEZ TOLOZA WILLIAM FELIPE ALEXANDER
MEDICINA INTERNA TP: 1098648825

HISTORIA CLINICA - RESPUESTA A INTERCONSULTA

RESPUESTA DE INTERCONSULTAS

N° Historia Clínica: 27583369 Folio: 12 F. Registro: 28/01/2022 01:27 p. m. F.Folio:28/01/2022 01:29 p. m.

DATOS PERSONALES

Nombre Paciente: MARIA TRINIDAD MOLINA Tip.Doc.Cédula_CiudadIdentificación: 27583369
Fecha Nacimiento: 16/06/1942 Edad Actual: 79 Años \ 7 Meses \ 12 Días Sexo: Masculino Procedencia: CUCUTA
Dirección: MZ 14 C LOTE 1 CIUDAD JARDIN Teléfono: 3202770187
Entidad: MEDIMAS EPS S.A.S.

DATOS DEL INGRESO

N° Ingreso: 1527203 Fecha ingreso: 27/01/22 8:03 a. m. Aseguradora: MEDIMAS EPS S.A.S.
Finalidad Consulta: No_Aplica Causa Externa: Otra

MOTIVO: PACIENTE FEMENINA EN SU OCTAVA DECADA DE LA VIDA CON ANTECEDENTE DE HIPERTENSION PULMONAR, TRASTORNO BIPOLAR E HIPOTIROIDISIMO, EN CONTEXTO DE LESION POR PRESION EN REGION SACRA DE 8 DIAS DE EVOLUCION CON SECRECION PURULENTO, MAL OLIENTE, CON SIGNOS DE INFLAMACION LOCAL (ERITEMA, EDEMA, CALOR, DOLOR) CON BUENA ADHERENCIA AL TRATAMIENTO SIN NUEVOS EPISODIOS FEBRILES, CON PARACLINICOS QUE REPORTAN HEMOGRAMA SIN LEUCOCITOSIS, SIN ANEMIA NI TROMBOCITOPENIA, COLORACION GRAM DE SECRECION DE ULCERA NEGATIVA. ANTIBIOGRAMA Y CULTIVO PENDIENTE, PCR ELEVADA Y FUNCION RENAL DENTRO DE LOS APRAMETROS NORMALES. SE ADICIONA ENOXAPARINA Y SE SOLICITAN VALORACION POR CIRUGIA PLASTICA, PSQUIATRIA, TRABAJO SOCIAL PARA DEFINIR CONDUCTA.

OBSERVACIONES:

Especialidad:TRABAJO SOCIAL

Área de Servicio: 01.3 URGENCIAS ADULTOS OBSERVACION
Respuesta: ORIENTACION Y SENSIBILIZACION
Nombre Diagnostico: L89X - ULCERA DE DECUBITO
Tratamiento: INTERCONSULTA CON RESPUESTA EN FOLIO # 10
Análisis Objetivo: TRABAJO SOCIAL
Análisis Subjetivo: INTERCONSULTA CON RESPUESTA EN FOLIO # 10
Manejo: Alta por Especialidad

DIAGNOSTICO

☒ Dx.Prin

L89X ULCERA DE DECUBITO

Observación:

SOLICITUD DE EXAMENES

Cantidad

Descripción

Observación

INDICACIONES MEDICAS

Hospitalización

PLAN DE MANEJO

Cantidad

Descripción

Via de Admistración

Posología

JAIMES CABARICO LIZETH DAYANA

TRABAJO SOCIAL

TP: 1090450670

HISTORIA CLINICA - RESPUESTA A INTERCONSULTA

RESPUESTA DE INTERCONSULTAS

Nº Historia Clínica: 27583369

Folio: 13

F. Registro: 28/01/2022 05:23 p. m. F.Folio:28/01/2022 05:31 p. m.

DATOS PERSONALES

Nombre Paciente: MARIA TRINIDAD MOLINA

Tip.Doc.Cédula_CiudadIdentificación: 27583369

Fecha Nacimiento: 16/06/1942 Edad Actual: 79 Años \ 7 Meses \ 12 Días

Sexo: Masculino Procedencia: CUCUTA

Dirección: MZ 14 C LOTE 1 CIUDAD JARDIN

Teléfono: 3202770187

Entidad: MEDIMAS EPS S.A.S.

DATOS DEL INGRESO

Nº Ingreso: 1527203 Fecha ingreso: 27/01/22 8:03 a. m. Aseguradora: MEDIMAS EPS S.A.S.

Finalidad Consulta: No_Aplica

Causa Externa: Otra

MOTIVO: PACIENTE FEMENINA EN SU OCTAVA DECADA DE LA VIDA CON ANTECEDENTE DE HIPERTENSION PULMONAR, TRASTORNO BIPOLAR E HIPOTIROIDISMO, EN CONTEXTO DE LESION POR PRESION EN REGION SACRA DE 8 DIAS DE EVOLUCION CON SECRECION PURULENTA, MAL OLIENTE, CON SIGNOS DE INFLAMACION LOCAL (ERITEMA, EDEMA, CALOR, DOLOR) CON BUENA ADHERENCIA AL TRATAMIENTO SIN NUEVOS EPISODIOS FEBRILES, CON PARACLINICOS QUE REPORTAN HEMOGRAMA SIN LEUCOCITOSIS, SIN ANEMIA NI TROMBOCITOPENIA, COLORACION GRAM DE SECRECION DE ULCERA NEGATIVA, ANTIBIOGRAMA Y CULTIVO PENDIENTE, PCR ELEVADA Y FUNCION RENAL DENTRO DE LOS APRAMETROS NORMALES. SE ADICIONA ENOXAPARINA Y SE SOLICITAN VALORACION POR CIRUGIA PLASTICA, PSQUIATRIA, TRABAJO SOCIAL PARA DEFINIR CONDUCTA.

OBSERVACIONES:

Especialidad:CIRUGIA PLASTICA

Área de Servicio: 01.3

URGENCIAS ADULTOS OBSERVACION

Respuesta: PACIENTE FEMENINO DE 79 AÑOS REFIERE CUADRO CLINICO DE 6 DIAS POR LESION POR PRESION EN REGION SACRA PROFUNDA CON ABUNDANTE SECRECION PURULENTA FETIDA, NIEGA FIEBRE, NIEGA TOS, NIEGA OTROS SINTOMAS POR LO CUAL CONSULTA. ANTECEDENTES DE HIPERTENSION ARTERIAL, TRASTORNO BIPOLAR DEPRESIVO. SE ATIENDE PACIENTE SEGUN PROCOTOL DE LA OMS CON EL USO DE EPPS COMO: BATA MANGA LARGA DE PUÑO, CARETA PROTECTORA, MONOGAFAS DE PROTECCION, TAPABOCAS N 95, GORRO, GUANTES, LAVADO DE MANOS PERIODICO ANTES Y DESPUES DE CADA CONSULTA. EL PACIENTE NIEGA CONTACTO CON PERSONAS COVID-19 POSITIVAS O SOSPECHOSAS. NIEGA HABER TENIDO SINTOMAS RESPIRATORIOS. SE OBSERVA EN REGION SACRA ULCERA DE BORDES DEFINIDOS CON TEJIDO DE GRANULACION CON UNA AREA CON TEJ NECROTICO NO SALIDA DE SECRECCION, NO ERITEMA PERILESIONAL. NO SECRECCION. IDX: ULCERA DE PRESION REGION SACRAPLAN. PACEINTE EN EL MOEMNTO ULCERA DE PRESION REGION SACRA EN EL MOMENTO NO AMERITA TRATAMIENTO QX POR LO CUAL SE INDICA CURACIONES DIARIAS CON NEUTRODERM Y CAMBIOS DE POSICION. SE ICERRA IC POR CX. PLASTICA. CONTINUA EN MANEJO POR MEDICO TRATANTE.

Nombre Diagnostico L892 - ÚLCERA DE DECÚBITO - ETAPA III

Tratamiento: OBSERVACION USO DE TAPABOCAS PERMANENTE LAVADO DE MANOS CADA 2 HORAS DIETA CORRIENTE CATETER HEPARINIZADO ACETAMINOFEN 500MG VO CADA 6 HORAS LOSARTAN 50MG CADA 12 HORAS LEVOTIROXINA 150MG VO AL DIACURACION DIARIAS CON NEUTRODERM DE ULCERA SACRA Y CUBRIR CONTROL DE SIGNOS VITALES AVISAR CAMBIOS O EVENTUALIDADES

Análisis Objetivo: SE ATIENDE PACIENTE SEGUN PROCOTOL DE LA OMS CON EL USO DE EPPS COMO: BATA MANGA LARGA DE PUÑO, CARETA PROTECTORA, MONOGAFAS DE PROTECCION, TAPABOCAS N 95, GORRO, GUANTES, LAVADO DE MANOS PERIODICO ANTES Y DESPUES DE CADA CONSULTA. EL PACIENTE NIEGA CONTACTO CON PERSONAS COVID-19 POSITIVAS O SOSPECHOSAS. NIEGA HABER TENIDO SINTOMAS RESPIRATORIOS. SE OBSERVA EN REGION SACRA ULCERA DE BORDES DEFINIDOS CON TEJIDO DE GRANULACION CON UNA AREA CON TEJ NECROTICO NO SALIDA DE SECRECCION, NO ERITEMA PERILESIONAL. NO SECRECCION.

Análisis Subjetivo: PACIENTE ALERTA, NO SDR, AFEBRIL

Manejo Alta por Especialidad

DIAGNOSTICO

☒ Dx.Prin

L892 ÚLCERA DE DECÚBITO - ETAPA III

Observación:

SOLICITUD DE EXAMENES

Cantidad

Descripción

Observación

INDICACIONES MEDICAS

Nombre reporte : HCRPHistoBase

LICENCIADO A: [HOSPITAL ERASMO MEOZ DE CUCUTA] NIT [800014918-9]

HISTORIA CLINICA - RESPUESTA A INTERCONSULTA

RESPUESTA DE INTERCONSULTAS

N° Historia Clínica: 27583369

Folio: 13

F. Registro: 28/01/2022 05:23 p. m. F. Folio: 28/01/2022 05:31 p. m.

DATOS PERSONALES

Nombre Paciente: MARIA TRINIDAD MOLINA

Fecha Nacimiento: 16/06/1942 Edad Actual: 79 Años \ 7 Meses \ 12 Días

Dirección: MZ 14 C LOTE 1 CIUDAD JARDIN

Entidad: MEDIMAS EPS S.A.S.

Tip.Doc.Cédula_CiudadIdentificación: 27583369

Sexo: Masculino Procedencia: CUCUTA

Teléfono: 3202770187

DATOS DEL INGRESO

N° Ingreso: 1527203 Fecha ingreso: 27/01/22 8:03 a. m. Aseguradora: MEDIMAS EPS S.A.S.

Finalidad Consulta: No_Aplica

Causa Externa: Otra

Hospitalización: OBSERVACION
USO DE TAPABOCAS PERMANENTE
LAVADO DE MANOS CADA 2 HORAS
DIETA CORRIENTE
CATETER HEPARINIZADO
ACETAMINOFEN 500MG VO CADA 6 HORAS
LOSARTAN 50MG CADA 12 HORAS
LEVOTIROXINA 150MG VO AL DIA
CURACION DIARIAS CON NEUTRODEM DE ULCERA SACRA Y CUBRIR
CONTROL DE SIGNOS VITALES
AVISAR CAMBIOS O EVENTUALIDADES

PLAN DE MANEJO

Cantidad	Descripción	Via de Admistración	Posología
----------	-------------	---------------------	-----------

G. M. L. B.

PUENTES BUENDIA GISELA DEL PILAR

CIRUGIA PLASTICA

TP: 541901-2005

HISTORIA CLINICA - RESPUESTA A INTERCONSULTA

RESPUESTA DE INTERCONSULTAS

N° Historia Clínica: 27583369 Folio: 14 F. Registro: 28/01/2022 06:25 p. m. F.Folio: 28/01/2022 06:27 p. m.

DATOS PERSONALES

Nombre Paciente: MARIA TRINIDAD MOLINA Tip.Doc.Cédula_CiudadIdentificación: 27583369
Fecha Nacimiento: 16/06/1942 Edad Actual: 79 Años \ 7 Meses \ 12 Días Sexo: Masculino Procedencia: CUCUTA
Dirección: MZ 14 C LOTE 1 CIUDAD JARDIN Teléfono: 3202770187
Entidad: MEDIMAS EPS S.A.S.

DATOS DEL INGRESO

N° Ingreso: 1527203 Fecha ingreso: 27/01/22 8:03 a. m. Aseguradora: MEDIMAS EPS S.A.S.
Finalidad Consulta: No_Aplica Causa Externa: Enfermedad_General

MOTIVO: PACIENTE FEMENINA EN SU OCTAVA DECADA DE LA VIDA CON ANTECEDENTE DE HIPERTENSION PULMONAR, TRASTORNO BIPOLAR E HIPOTIROIDISMO, EN CONTEXTO DE LESION POR PRESION EN REGION SACRA DE 8 DIAS DE EVOLUCION CON SECRECION PURULENTE, MAL OLIENTE, CON SIGNOS DE INFLAMACION LOCAL (ERITEMA, EDEMA, CALOR, DOLOR) CON BUENA ADHERENCIA AL TRATAMIENTO SIN NUEVOS EPISODIOS FEBRILES, CON PARACLINICOS QUE REPORTAN HEMOGRAMA SIN LEUCOCITOSIS, SIN ANEMIA NI TROMBOCITOPENIA, COLORACION GRAM DE SECRECION DE ULCERA NEGATIVA, ANTIBIOGRAMA Y CULTIVO PENDIENTE, PCR ELEVADA Y FUNCION RENAL DENTRO DE LOS APRAMETROS NORMALES. SE ADICIONA ENOXAPARINA Y SE SOLICITAN VALORACION POR CIRUGIA PLASTICA, PSQUIATRIA, TRABAJO SOCIAL PARA DEFINIR CONDUCTA.

OBSERVACIONES:

Especialidad:PSIQUIATRIA

Área de Servicio: 01.3 URGENCIAS ADULTOS OBSERVACION

Respuesta: PACIENTE EN EL MOMENTO SIN CONDUCTA SUICIDA NI SINTOMATOLOGIA PSICOTICA QUE PONGA EN RIESGO SU INTEGRIDAD, CON AFECTO EMBOTADO DE FONDO DISFORICO REACTIVO A ESTRES POR MALESTAR ORGANICO
Nombre Diagnostico: F39X - TRASTORNO DEL HUMOR [AFECTIVO], NO ESPECIFICADO
Tratamiento: PACIENTE EN EL MOMENTO SIN CONDUCTA SUICIDA NI SINTOMATOLOGIA PSICOTICA QUE PONGA EN RIESGO SU INTEGRIDAD, CON AFECTO EMBOTADO DE FONDO DISFORICO REACTIVO A ESTRES POR MALESTAR ORGANICO
Análisis Objetivo: ALERTA ORIENTADA EN PERSONA QACTITUD COLABORADORA AFECTO EMBOTADO NIEGA DIEAS SUCIDAS Y SIN SINTOMAS PSICOTICOS
Análisis Subjetivo: TRASTORNO DEL AFECTO
Manejo: Alta por Especialidad

DIAGNOSTICO

F39X TRASTORNO DEL HUMOR [AFECTIVO], NO ESPECIFICADO

☒ Dx.Prin

Observación:

SOLICITUD DE EXAMENES

Cantidad

Descripción

Observación

INDICACIONES MEDICAS

Urgencias_Observacion PACIENTE EN EL MOMENTO SIN CONDUCTA SUICIDA NI SINTOMATOLOGIA PSICOTICA QUE PONGA EN RIESGO SU INTEGRIDAD, CON AFECTO EMBOTADO DE FONDO DISFORICO REACTIVO A ESTRES POR MALESTAR ORGANICO

PLAN DE MANEJO

Cantidad

Descripción

Via de Admistración

Posologia

GOMEZ CARRILLO VLADIMIR JACOB

PSIQUIATRIA

TP: 1682

Nombre reporte : HCRPHistoBase

LICENCIADO A: [HOSPITAL ERASMO MEOZ DE CUCUTA] NIT [800014918-9]

SOLICITUD DE EXAMENES

Cantidad

Descripción

Observación

OMAÑA MALDONADO CLAUDIA ROSA

MEDICINA INTERNA

TP: 1102

HISTORIA CLÍNICA

INGRESO A SERVICIO INTRAMURAL

Nº Historia Clínica: 27583369 Folio: 15 F. Registro: 28 de enero de 2022 8:51:47 p. m.

DATOS PERSONALES

Nombre Paciente: MARIA TRINIDAD MOLINA Tipo Doc. Cédula Ciudadani No.Doc. 27583369
Fecha Nacimiento: 16/junio/1942 Edad Actual: 79 Años \ 7 Meses \ 15 Días Sexo: Masculino Procedencia: CUCUTA
Dirección: MZ 14 C LOTE 1 CIUDAD JARDIN Teléfono: 3202770187

DATOS DEL INGRESO

Nº Ingreso: 1527203 Fecha: 27/01/2022 08:03 a. m. Entidad: MEDIMAS EPS S.A.S.
Finalidad Consulta: No_Aplica Causa Externa: OTRA

Motivo ingreso a servicio: " LESION EN PIEL "

Enfermedad actual: PACIENTE FEMENINO DE 79 AÑOS DE EDAD, CON ANTECEDENTES DE HTA, TRASTORNO BIPOLAR E HIPOTIROIDISMO CON LIMITACION PARA LA MOVILIZACION, QUIEN INGRESÓ AYER POR URGENCIAS, POR PRESENTAR ULCERA SACRA SOBRE INFECTADA, PROFUNDA CON ABUNDANTE SECRECION, REPORTE DE PARACLINICOS CON GLICEMIA NORMAL, AZOADOS NORMALES, PCR ELEVADA, HEMOGRAMA SIN LEUCOCITOSIS EKG BLOQUEO DE RAMA DERECHA Y PENDIENTE ANTIGENO PARA COVID-19. EN VISTA DE PROFUNDIDAD Y EXTENSION DE LESION SE DECIDE SOLICITAR VALORACION POR SERVICIO DE MEDICINA INTERNA PARA MANEJO Y CONDUCTA.

Revisión por sistemas: NIEGA

Exámenes y resultado a procedimientos: 27/1
GLICEMIA 85.56
BUN 18.03 UREA 38 CREATININA 0.73
PCR 25.3
GB 8 GR 3.62 HB 10.80 HTO 33 VCM 92 HBCM 29 PLAQ 337 NEUTRO 69%
COLORACION GRAM SECRECION DE ULCERA NEGATIVA
ANTIBIOGRAMA PENDIENTE
CULTIVO DE SECRECION DE ULCERA PENDIENTE
ANTIGENO COVID NEG

Signos Vitales: Frecuencia Cardíaca 78 Frecuencia Respiratoria 16
Sístole 123 Diástole 78 Temperatura: °C 37 Saturación 98
Peso: (Kg) 64 Talla: cm 155 IMC 27 Glasgow: 15

Estado de conciencia: ALERTA, ORIENTADA

Estado físico: SE VALORA PACIENTE CON ELEMENTOS DE PROTECCION PERSONAL POR PROTOCOLO INSTITUCIONAL POR PANDEMIA COVID 19. NORMOCEFALO, ISOCORIA 2MM NORMOREACTIVAS, MUCOSA ORAL HUMEDA, CUELLO SIMETRICO, MOVIL NO DOLOROSO SIN INGURGITACION YUGULAR. TORAX SIMETRICO, NORMOEXPANSIBLE SIN RETRACCIONES. A LA AUSCULTACION, RUIDOS CARDIACOS RITMICOS REGULARES SIN SOPLOS MURMULLO VESICULAR PRESENTE SIN AGREGADOS. ABDOMEN BLANDO DEPRESIBLE SIN DOLOR A LA PALPACION NO MASAS NO MEGALIAS NO SIGNOS DE IRRITACION PERITONEAL PERISTALSIS PRESENTE, SE DESTAPA LESION EN REGION SACRA CON SECRECION PURULENTE, FETIDA CON RUBOR, CALOR Y EDEMA EXTREMIDADES SIMETRICAS CON EDEMA BILATERAL II, PULSOS SIMETRICOS BUEN LLENADO CAPILAR. NEUROLOGICO: ALERTA, ORIENTADA, SIN DEFICIT NEUROLOGICO APARENTE

Valoración nutricional: En riesgo

Plan: PACIENTE FEMENINA EN SU OCTAVA DECADA DE LA VIDA CON ANTECEDENTE DE HIPERTENSION PULMONAR, TRASTORNO BIPOLAR E HIPOTIROIDISMO, EN CONTEXTO DE LESION POR PRESION EN REGION SACRA DE 8 DIAS DE EVOLUCION CON SECRECION PURULENTE, MAL OLIENTE, CON SIGNOS DE INFLAMACION LOCAL (ERITEMA, EDEMA, CALOR, DOLOR) CON BUENA ADHERENCIA AL TRATAMIENTO SIN NUEVOS EPISODIOS FEBRILES, CON PARACLINICOS QUE REPORTAN HEMOGRAMA SIN LEUCOCITOSIS, SIN ANEMIA NI TROMBOCITOPENIA, COLORACION GRAM DE SECRECION DE ULCERA NEGATIVA, ANTIBIOGRAMA Y CULTIVO PENDIENTE, PCR ELEVADA Y FUNCION RENAL DENTRO DE LOS APTAMETROS NORMALES. SE ADICIONA ENOXAPARINA Y SE SOLICITAN VALORACION POR CIRUGIA PLASTICA, PSQUIATRIA, TRABAJO SOCIAL PARA DEFINIR CONDUCTA.

Tipo de Precaucion de Aislamiento Hospitalario: Estandar

ANTECEDENTES

Médicos 22/04/2019 TS AFECTIVO BIPOLAR
HIPERTENSION ARTERIAL

LICENCIADO A: (HOSPITAL ERASMO MEOZ DE CUCUTA) NIT [800014918-9]

HISTORIA CLINICA

EVOLUCION HC - EXCEPCIONES

N° Historia Clínica: 27583369

Folio: 19

F. Registro: 30/01/2022 11:41 a. m.

F.Folio:30/01/2022 11:50 a. m.

DATOS PERSONALES

Nombre Paciente: MARIA TRINIDAD MOLINA

Tip.Doc.CédulaCiudadanaIdentificación: 27583369

Fecha Nacimiento: 16/06/1942 Edad Actual: 79 Años \ 7 Meses \ 14 Días

Sexo: Masculino Cama: 732

Dirección: MZ 14 C LOTE 1 CIUDAD JARDIN

Teléfono: 3202770187

Entidad: MEDIMAS EPS S.A.S.

DATOS DEL INGRESO

Ingreso: 1527203

Fecha de Ingreso: 27/01/2022 8:03 a. m.

SUBJETIVO IDX: 1. INFECCION DE PIEL Y PARTES BLANDAS: ULCERA PROFUNDA POR PRESION REGION SACRA SOBREINFECTADA GRADO II-III
2. HIPERTENSION ARTERIAL
3. TRASTORNO BIPOLAR
4. HIPOTIROIDISMO

S/ PACIENTE CON LEVE DOLOR EN REGION SACRA

OBJETIVO

FC: 74

FR: 18

PESO: 40

TALLA: 150 cm

IMC: 17,7778

T: 37

SIST: 139

DIAS: 58

SO2: 96

GLASGOW: 15

SE VALORA PACIENTE CON ELEMENTOS DE PROTECCION PERSONAL POR PROTOCOLO INSTITUCIONAL POR PANDEMIA COVID 19. NORMOCEFALO, ISOCORIA 2MM NORMOREACTIVAS, MUCOSA ORAL HUMEDA, CUELLO SIMETRICO, MOVIL NO DOLOROSO SIN INGURGITACION YUGULAR. TORAX SIMETRICO, NORMOEXPANSIBLE SIN RETRACCIONES, A LA AUSCULTACION, RUIDOS CARDIACOS RITMICOS REGULARES SIN SOPLOS MURMULLO VESICULAR PRESENTE SIN AGREGADOS. ABDOMEN BLANDO DEPRESIBLE SIN DOLOR A LA PALPACION NO MASAS NO MEGALIAS NO SIGNOS DE IRRITACION PERITONEAL PERISTALSIS PRESENTE, SE DESTAPA LESION EN REGION SACRA CON SECRECION PURULENTE, FETIDA CON RUBOR, CALOR Y EDEMA EXTREMIDADES SIMETRICAS CON EDEMA BILATERAL II, PULSOS SIMETRICOS BUEN LLENADO CAPILAR. NEUROLOGICO: ALERTA, ORIENTADA, SIN DEFICIT NEUROLOGICO APARENTE

INTERPRETACION DE LABORATORIOS: CULTIVO PARA GERMEENES COMUNES

29/01/2022 11:04 a.m.

Estado de Resultado : Positivo

Tipo de muestra : Ulcera sacra Resultado Final : Se obtuvo crecimiento

ESCHERICHIA COLI : -

Escherichia coli

Cefazolina Sensible <= 4 µg/mL

Gentamicina Sensible <= 1 µg/mL

Imipenem Sensible <= 0,25 µg/mL

Meropenem Sensible <= 0,25 µg/mL

Ciprofloxacino Sensible <= 0,06 µg/mL

Ceftriaxona Sensible <= 0,25 µg/mL

Ceftazidima Sensible <= 0,12 µg/mL

Cefepima Sensible <= 0,12 µg/mL

Ertapenem Sensible <= 0,12 µg/mL

Ampicilina/Sulbactam Sensible <= 2 µg/mL

Piperacilina/Tazobactam Sensible <= 4 µg/mL

BLEE Negativo

Tigeciclina Sensible <= 0,5 µg/mL

Amicacina Sensible 2 µg/mL

ANALISIS:

PACIENTE FEMENINA EN SU OCTAVA DECADA DE LA VIDA CON ANTECEDENTE DE HIPERTENSION PULMONAR, TRASTORNO BIPOLAR E HIPOTIROIDISIMO, EN CONTEXTO DE LESION POR PRESION EN REGION SACRA. HOY SE CUENTA CON RESULTADO DE CULTIVO Y ANTIBIOGRAMA DE SECRECIÓN DE LA ULCERA, SE HALLA E. COLI NO PRODUCTORA DE BLEE MULTISENSIBLE, SE DECIDE DESESCONAR ANTIBIOTICOTERAPIA, SE SUSPENDE PIPERACILINA/TAZOBACTAM DADO EL RIESGO DE RESISTENCIA ANTE UNA EVENTUAL SOBREINFECCION CON PSEUDOMONAS, SE ROTA A AMPICILINA SULBACTAM, SE SUSPENDE VANCOMICINA, RESTO DE MANEJO SE MANTIENE IGUAL. SE EXPLICA A PACIENTE

		HIPOTIROIDISMO.
		ANTECEDENTES
Quirúrgicos	22/04/2019	HISTERECTOMIA
		ANTECEDENTES
Alérgicos	22/04/2019	NIEGA

INDICACIONES MEDICAS

Tipo de Indicación	Detalle	Condiciones
Hospitalización	HOSPITALIZAR EN PISO MEDICINA INTERNA USO DE TAPABOCAS PERMANENTE LAVADO DE MANOS CADA 2 HORAS DIETA CORRIENTE CATETER HEPARINIZADO ENOXAPARINA 40MG SC DIA**NUEVO** PIPERACILINA/TAZOBACTAM 4.5 GR IV CADA 6 HORAS FI. 27/01/22 D1 VANCOMICINA 1 GR IV CADA 12 HORAS FI. 27/01/22 D1 ACETAMINOFEN 500MG VO CADA 6 HORAS LOSARTAN 50MG CADA 12 HORAS LEVOTIROXINA 150MG VO AL DIA ACIDO VALPROICO 250MG VO AL DIA SS IC POR CX PLASTICA, PSIQUIATRIA, TRABAJO SOCIAL***NUEVO** CURA DE ULCERA SACRA Y CUBRIR CONTROL DE SIGNOS VITALES AVISAR CAMBIOS O EVENTUALIDADES PENDIENTE CULTIVO Y ANTIBIOTIOTIPADO	

[Firma manuscrita]

GARCIA ALDANA ENOC

Tarjeta Profesional: 1134

HISTORIA CLINICA

EVOLUCION HC - EXCEPCIONES

N° Historia Clínica: 27583369

Folio: 21

F. Registro: 31/01/2022 10:35 a. m.

F. Folio: 31/01/2022 10:38 a. m.

DATOS PERSONALES

Nombre Paciente: MARIA TRINIDAD MOLINA

Tip. Doc. Cédula Ciudadana Identificación: 27583369

Fecha Nacimiento: 16/06/1942 Edad Actual: 79 Años \ 7 Meses \ 15 Días

Sexo: Masculino Cama: 732

Dirección: MZ 14 C. LOTE 1 CIUDAD JARDIN

Teléfono: 3202770187

Entidad: MEDIMAS EPS S.A.S

DATOS DEL INGRESO

Ingreso: 1527203

Fecha de Ingreso: 27/01/2022 8:03 a. m.

SUBJETIVO IDX: 1. INFECCION DE PIEL Y PARTES BLANDAS: ULCERA PROFUNDA POR PRESION REGION SACRA SOBREINFECTADA GRADO II-III
2. HIPERTENSION ARTERIAL
3. TRASTORNO BIPOLAR
4. HIPOTIROIDISMO

S/ PACIENTE CON LEVE DOLOR EN REGION SACRA

OBJETIVO

FC: 74

FR: 18

PESO: 40

TALLA: 150 cm

IMC: 17,7778

T: 36

SIST: 136

DIAST: 60

SO2: 95

GLASGOW: 15

SE VALORA PACIENTE CON ELEMENTOS DE PROTECCION PERSONAL POR PROTOCOLO INSTITUCIONAL POR PANDEMIA COVID 19. NORMOCEFALO, ISOCORIA 2MM NORMOREACTIVAS, MUCOSA ORAL HUMEDA, CUELLO SIMETRICO, MOVIL NO DOLOROSO SIN INGURGITACION YUGULAR. TORAX SIMETRICO, NORMOEXPANSIBLE SIN RETRACCIONES. A LA AUSCULTACION. RUIDOS CARDIACOS RITMICOS REGULARES SIN SOPLOS MURMULLO VESICULAR PRESENTE SIN AGREGADOS. ABDOMEN BLANDO DEPRESIBLE SIN DOLOR A LA PALPACION NO MASAS NO MEGALIAS NO SIGNOS DE IRRITACION PERITONEAL PERISTALSIS PRESENTE. SE DESTAPA LESION EN REGION SACRA CON SECRECION PURULENTO, FETIDA CON RUBOR, CALOR Y EDEMA EXTREMIDADES SIMETRICAS CON EDEMA BILATERAL II, PULSOS SIMETRICOS BUEN LLENADO CAPILAR. NEUROLOGICO: ALERTA, ORIENTADA, SIN DEFICIT NEUROLOGICO APARENTE

INTERPRETACION DE LABORATORIOS:

ANALISIS: PACIENTE FEMENINA EN SU OCTAVA DECADA DE LA VIDA CON ANTECEDENTE DE HIPERTENSION PULMONAR, TRASTORNO BIPOLAR E HIPOTIROIDISMO, EN CONTEXTO DE LESION POR PRESION EN REGION SACRA. HOY SE CUENTA CON RESULTADO DE CULTIVO Y ANTIBIOGRAMA DE SECRECIÓN DE LA ULCERA, SE HALLA E. COLI NO PRODUCTORA DE BLEB MULTISENSIBLE, SE DECIDE DESECLONAR ANTIBIOTICOTERAPIA. SE SUSPENDE PIPERACILINA/TAZOBACTAM DADO EL RIESGO DE RESISTENCIA ANTE UNA EVENTUAL SOBREINFECCION CON PSEUDOMONAS. SE ROTA A AMPICILINA/SULBACTAM. SE SUSPENDE VANCOMICINA. RESTO DE MANEJO SE MANTIENE IGUAL. SE EXPLICA A PACIENTE.

PLAN: VER ORDENES MEDICAS

Tipo de Precaucion de Aislamiento Hospitalario: Estandar

DIAGNOSTICO

F318 OTROS TRASTORNOS AFECTIVOS BIPOLARES

☒ DX Princ

Observación

L892 ULCERA DE DECÚBITO - ETAPA III

☐ DX Princ

Observación

INDICACIONES

HOSPITALIZAR EN PISO MEDICINA INTERNA
USO DE TAPABOCAS PERMANENTE
LAVADO DE MANOS CADA 2 HORAS
DIETA CORRIENTE
CATETER HEPARINIZADO
ENOXAPARINA 40MG SC DIA
AMPICILINA/SULBACTAM 1.8G IV CADA 6 HORAS FI 30/01/2022 D1
ACETAMINOFEN 500MG VO CADA 6 HORAS
LOSARTAN 50MG CADA 12 HORAS
LEVOTIROXINA 150MG VO AL DIA
ACIDO VALPROICO 250MG VO AL DIA
P/ VALORACION POR TRABAJO SOCIAL
CURA DE ULCERA SACRA Y CUBRIR
CONTROL DE SIGNOS VITALES
AVISAR CAMBIOS O EVENTUALIDADES

PLAN:

HOSPITALIZAR EN PISO MEDICINA INTERNA
 USO DE TAPABOCAS PERMANENTE
 LAVADO DE MANOS CADA 2 HORAS
 DIETA CORRIENTE
 CATETER HEPARINIZADO
 ENOXAPARINA 40MG SC DIA
 AMPICILINA/SULBACTAM 1.5G IV CADA 6 HORAS FI: 30/01/2022 *****NUEVO*****
 PIPERACILINA/TAZOBACTAM 4.5 GR IV CADA 6 HORAS FI: 27/01/22 D1 ***SUSPENDER***
 VANCOMICINA 1 GR IV CADA 12 HORAS FI: 27/01/22 D1 ***SUSPENDER***
 ACETAMINOFEN 500MG VO CADA 6 HORAS
 LOSARTAN 50MG CADA 12 HORAS
 LEVOTIROXINA 150MG VO AL DIA
 ACIDO VALPROICO 250MG VO AL DIA
 P/ VALORACION POR TRABAJO SOCIAL
 CURA DE ULCERA SACRA Y CUBRIR
 CONTROL DE SIGNOS VITALES
 AVISAR CAMBIOS O EVENTUALIDADES

Tipo de Precaucion de Aislamiento Hospitalario: Estandar

DIAGNOSTICO

L892	ULCERA DE DECÚBITO - ETAPA III	☒ DX Princ.
Observación:		
F39X	TRASTORNO DEL HUMOR [AFECTIVO], NO ESPECIFICADO	☐ DX Princ.
Observación:		
E039	HIPOTIROIDISMO, NO ESPECIFICADO	☐ DX Princ.
Observación:		
I10X	HIPERTENSION ESENCIAL (PRIMARIA)	☐ DX Princ.
Observación:		

INDICACIONES

HOSPITALIZAR EN PISO MEDICINA INTERNA
 USO DE TAPABOCAS PERMANENTE
 LAVADO DE MANOS CADA 2 HORAS
 DIETA CORRIENTE
 CATETER HEPARINIZADO
 ENOXAPARINA 40MG SC DIA
 AMPICILINA/SULBACTAM 1.5G IV CADA 6 HORAS FI: 30/01/2022 *****NUEVO*****
 PIPERACILINA/TAZOBACTAM 4.5 GR IV CADA 6 HORAS FI: 27/01/22 D1 ***SUSPENDER***
 VANCOMICINA 1 GR IV CADA 12 HORAS FI: 27/01/22 D1 ***SUSPENDER***
 ACETAMINOFEN 500MG VO CADA 6 HORAS
 LOSARTAN 50MG CADA 12 HORAS
 LEVOTIROXINA 150MG VO AL DIA
 ACIDO VALPROICO 250MG VO AL DIA
 P/ VALORACION POR TRABAJO SOCIAL
 CURA DE ULCERA SACRA Y CUBRIR
 CONTROL DE SIGNOS VITALES
 AVISAR CAMBIOS O EVENTUALIDADES

SOLICITUD DE EXAMENES

Cantidad	Descripción	Observación
----------	-------------	-------------

Reyes

REYES GONZALEZ GLORIA STELLA

MEDICINA INTERNA

TP: 323/99