

Doctora

**CONSTANZA MESA CEPEDA**

**JUEZ SEGUNDO PROMISCOUO DE FAMILIA DE DUITAMA**

**E. S. D.**

**REF: DIVORCIO**

**Demandante: YEISON BREINER AMEZQUITA GORDO**

**Demandado: MARIA ANTONIA CARREÑO.**

**RAD: 2023-0028**

**EDGAR MAURICIO AVELLA ROMERO**, mayor de edad, vecino y residente en la ciudad de Paipa, identificado civilmente con cédula de Ciudadanía N°. **74'322.655** de Paipa y con Tarjeta Profesional número 86.476 del Consejo Superior de la Judicatura, en mi condición de apoderado de la señora **MARIA ANTONIA CARREÑO**, según auto proveniente del Juzgado Segundo Promiscuo Municipal de Paipa, de fecha 20 de abril de 2023, también mayor de edad, vecina del Municipio de Paipa, ante su Despacho concurro a fin de dar contestación a la demanda incoada por el señor **YEISON BREINER AMEZQUITA GORDO**, mayor de edad, y lo hago de la siguiente manera:

### **A LOS HECHOS**

**AL HECHO PRIMERO:** Es cierto

**AL HECHO SEGUNDO:** No es cierto, el apartamento donde residimos es de la señora **ANGELA YASMID TORRES CARREÑO**; pues mi patrocina no tiene bien alguno. Si bien es cierto contrajo nupcias el 6 de octubre de 2018, los esposos en mención iniciaron una convivencia a partir del 29 de marzo de 2016, convivencia esta que perduro hasta el mes de mayo de 2021, fecha está dentro del cual recibió el apoyo económico de su consorte.

**AL HECHO TERCERO:** No es cierto, que en esa fecha haya terminado la convivencia el accionante y mi patrocinada compartieron el mismo techo hasta finales de mayo de 2021; ocurre por razones laborales el accionante prestaba su servicios en la Escuela de Suboficiales y Nivel Ejecutivo Gonzalo Jiménez de Quesada, Comando de Operaciones Especiales de la Policía Nacional – COPES, ubicado en el Kilometro 20 vía al Municipio de Sibaté Cundinamarca; de tal manera que indistintamente que viajara el día 29 de marzo y como lo dice en el hecho fue por razones de trabajo, sumado a la contingencia sanitaria SARS COVID-19. En resumen, el que haya viajado la fecha antes señalada no significa que haya terminado la convivencia, todo lo contrario se debió a una situación de fuerza mayor que se haya ausentado por unos meses, pues además era costumbre reitero por razones de actividad laboral, y ello genero que no regresara con mayor prontitud. Las cosas en este periodo continuaron igual, el continuaba consignando la cuota o apoyo, lo mismo la relación incluso pasado el confinamiento regreso el 10 de noviembre de 2020, lo cual indica claramente que el demandante falta a la verdad al afirmar que hubo separación el día 30 de marzo de 2020, pues el como es habitual en la prestación de tipos de servicios pernoctaba en la Escuela obviamente dentro del periodo de trabajo.

Los apoyos o dinero para sufragar gastos del hogar eran enviados cajero retiro sin tarjeta del Banco BBVA y así fue costumbre durante todo el tiempo de convivencia hasta mayo de 2021. Es importante resaltar que al regresar en noviembre de 2020 la relación continuo sin tropiezo nunca se hablo se separación todo lo contrario reforzamos los vínculos debido a la ausencia forzosa por motivos laborales y de pandemia, especialmente. En el mismo mes de noviembre llevo consigo unos diplomas previendo que el empleador lo solicitara en caso de adelantar algún curso, esa fue su versión, de igual manera por razones de su actividad viajaba a la residencia común cada mes, dos o tres meses, y con descanso de entre 6 y 15 días; solo este último periodo después de marzo de 2020 demoro un poco más, por las razones expuestas anteriormente. En vacaciones permanecía con su consorte durante un mes hecho este que se acadecía cada año indistintamente de los periodos de descanso.

Durante el periodo que permanecía fuera por razones laborales manteníamos una fluida y normal comunicación telefónica cultivando obviamente los lazos, fines y propósitos del matrimonio.

**AL HECHO CUARTO:** No es cierto, que hayan estado separados de cuerpos y de hechos por más de dos años antes de que el demandante iniciara la presente acción; la relación perduro toda la anualidad de 2020 y hasta el 31 de mayo de 2021, así que no es cierto que haya transcurrido más de dos años como lo afirma erróneamente y falsamente el accionante.

**AL HECHO QUINTO:** No es cierto, que a partir del 30 de marzo de 2020 mi poderdante y el accionante se hayan separado; como lo mencione anteriormente la relación perduro hasta finales de mayo de 2021, fecha en la cual mantenían relaciones y vínculos de comunicación recibía el apoyo económico; es decir, lazos de ayuda mutua y demostraciones de afecto. Fue precisamente a partir del 1 de junio de 2021 que el consorte le suprimió la ayuda económica e inicio a recibir llamadas del señor **YEISON BREINER AMEZQUITA GORDO** en el sentido que la abandonaba que rompía todo vínculo que no quería saber más de ella.

**AL HECHO SEXTO:** No es cierto, como lo expone el demandante quien dio lugar y motivos a que se generara la causal a esta altura del proceso ese mismo accionante quien después de mayo de 2021, fecha está en la cual de manera intempestiva dejo de comunicarse con mi patrocinada tampoco volvió a realizar los depósitos económicos, razón por la cual mi patrocinada le llamo varias veces y este le contesto con agresividad y con un vocabulario soez, en fin actitud que demostró no querer seguir compartiendo la vida conyugal con mi patrocinada.

El señor **BREINER AMEZQUITA GORDO**, no es una persona correcta puesto que abandono a su esposa, este abandono se produjo justamente cuando tomo una actitud omisiva de absoluta incomunicación resaltando que durante el periodo del infortunado matrimonio la maltrato físicamente, especialmente la última temporada de convivencia. Expresa mi mandante que le fue infiel acostumbraba a hablar vía telefónica y desde su móvil con otra persona enviándole besitos, caritas de besos y corazones, situación esta que observo al tomar el aparato y por esta actitud en la agredió brutalmente le lastimo y apretujo los senos y le causo dolor físico que duro por 24 horas, al practicarse un examen seno su resultado fue lesivo, igualmente le causo daño en su hombro y brazo, hematomas producto de la curiosidad de mi mandante al tomar el teléfono y tratar de revisar las conversaciones, en varias ocasiones él le expuso que acostumbraba a ir a los prostíbulos o burdeles, acción que acometía acompañado de sus compañeros de trabajo y según la versión de mismo consorte, manifiesta mi patrocinada que producto de dicha actividad le produjo varias infecciones o enfermedades venéreas.

No obstante las lesiones y daños físicos causados, le causo daños emocionales, espirituales, Psicológico, amén del la agresividad verbal; precisamente a partir de mayo de 2021 y al cortar las ayudas y apoyos que permitían el fortalecimiento de la relación se convirtió en una narrativa calumniosa y de maltrato incluso que el que soporte durante la convivencia, me pidió que le firmara el divorcio y le ofrecieron la pírrica suma de \$ **15.000.000 m/tce**, que esa suma representaba la mitad de la cesantías, oferta esta que fue formulada a finales de 2021.

Según comenta mi mandante y para lo cual solicita que proceda a llevar a cabo la narrativa mediante el presente documento lo siguiente: que los maltratamientos verbales lo expresaba en palabras como: "Embaucadora, aparecida, ratera, interesada, sapa, envidiosa, bruja, mala mujer, que ojala se pudiera en el infierno, vividora, le reprochaba ser creyente de dios, que ya no éramos nada los dos, que no quería nada conmigo, me trataba de mentirosa y otra expresiones denigrantes"

Dice la consorte que el señor **BREINER AMEZQUITA GORDO**, presionaba a su esposa a mantener relaciones nada normales o correctas y que atentaron contra su moral y espiritualidad acciones estas que ella no estaba acostumbrada, que le perjudicaron físicamente su salud, que estuvo hospitalizada y sufrió daños emocionales produciendo una depresión y tristeza constante de la cual no se ha podido recuperar.

En conclusión expone quien genero u ocasiono las causales de divorcio es el señor **YEISON BREINER AMEZQUITA GORDO** y que ella ha sido víctima de violencia intrafamiliar que con su conducta ha pretendido perturbar o corromper las buenas costumbres y que ha incumplido como cónyuge a los deberes de esposo además que acostumbra a consumir bebidas embriagantes lo cual generaba mayor agresividad.

**AL HECHO SEPTIMO:** Es cierto.

**AL HECHO OCTAVO:** Es cierto.

**AL HECHO NOVENO:** Es una situación jurídica.

**NOTA:** La anterior contestación se basa en las afirmaciones y comentarios expuestos por mi patrocinada.

### **A LAS PRETENSIONES**

**A LA PRIMERA:** Me opongo en la forma como lo plantea o formula el demandante, toda vez que no se configura ni se reúne los presupuestos substanciales y procesales, tampoco se configura la causal que invocó el accionante. Sin embargo, es de resaltar que el escenario y detrimento de la relación se debe a culpa imputable exclusivamente al demandante, además carece de los fundamentos facticos y jurídicos para la prosperidad de la misma.

En consecuencia, no ha de prosperar esta pretensión en razón a no haberse configurado la causal que invoca; en cambio en demanda de reconvencción si se demostrara varias causales de divorcio..

**A LA SEGUNDA:** Me opongo por las razones expuestas anteriormente. Sin embargo y desde ya manifiesto que dicho decreto penderá no por cuenta de la presente demanda si no del de la reconvencción que formulare en escrito separado, justamente contra el aquí demandante.

**A LA TERCERA:** Como consecuencia de lo anterior no se librara oficios a las entidades correspondientes.

**A LA CUARTA:** Al igual que la anterior será producto del fallo en demanda de reconvencción. Me opongo, a la condena en costas en contra de mi mandante y desde ya solicito la condenan de costas y agencias al accionante.

### **EXCEPCIONES DE MERITO**

#### **1. MALA FE POR PARTE DE LA ACTORA**

Decide el actor de manera habilidosa y de mala fe pretende incoar esta acción, invocando algunas causales que no están llamadas a prosperar, quien está legitimado es mi cliente, pero que de ninguna manera el demandante.

Como se demostrará con los correspondientes Testimonios, no se configura la causal previsto en el numeral octavo del Art 154 del C.C, talo y como se expuso en la narrativa al dar contestación a los hechos de la demanda no habría transcurrido dos años de separación de hecho y falta a la verdad del consorte, pues esta se produjo a finales de mayo de 2021, lo que evidencia que al formular la presente demanda, el actor contaba

apenas con un año y ocho meses, término este que no es suficiente para la prosperidad de las pretensiones la cual requiere un término no inferior a dos años, lo que conduce a promover la mala fe de la accionante pretendiendo por el presente medio confundir al despacho lo cual no es de buen recibo a sabiendas de su responsabilidad como generador de varias causales y no predicarlas erróneamente en cabeza de mi mandante

El incumplimiento de su deber de esposo es evidente y así lo demostraremos a lo largo del proceso especialmente con la prueba testimonial. Resulta entonces un accionar doloso y malintencionado pretender responsabilizar al cónyuge de haber ocasionado la ocurrencia de la causal impetrada, lo cual en el presente caso de ninguna manera las ha generado, no por culpa de mi patrocinada.

## **2. INEXISTENCIA DE LAS CAUSALES INVOCADAS POR PARTE DE MI MANDANTE**

Como quiera que la causal invocada por el demandante no es cierta, ya que no transcurrió dos años o más de haber estado separado de hecho como se expuso anteriormente apenas había transcurrido un año y ocho meses y al no cumplirse tal requisito legal la presente exceptiva esta llamada a prosperar

Debo recordar su señoría que la separación de hecho se produjo a finales de mayo de 2021 y al momento de formular la presente demanda se efectuó meses antes de que se cumpliera los dos años, clara evidencia de que no se configura dicha causal.

## **3. SER EL DEMANDANTE QUIEN HA DADO LUGAR A LA CONFIGURACION DE LAS CAUSALES MOTIVO DE LA PRESENTE DEMANDA**

Sumado a los planteamientos expuestos en las exceptivas anteriores mi procurada ha cumplido fiel y cabalmente con sus labores de esposa, ha atendido sus deberes brindando cariño y afecto a su esposo de manera sumisa.

Fue el demandante que ultrajo a su consorte, fue violento y especialmente a partir de mayo de 2021 fecha en la cual la abandono le suspendió toda ayuda económica, le causo lesiones físicas tal y como se expuso en la contestación al hecho sexto, fue tal la violencia que ejerció que se atrevía a chatear frente a ella con una actitud sinica y burlona las voces y palabras ultrajantes generaron una actitud de tristeza, depresión y una constante incertidumbre e incluso el temor cuando el regresaba en los descansos . El hecho que a partir del de mayo de 2021 ya no compartieran el hecho marital con su consorte es culpa única del señor **YEISON BREINER AMEZQUITA GORDO**, quien sorpresivamente le retiro todo sus afectos y le expuso que ya no la amaba y lo mas denigrante los ultraje y violencia que ejercito en contra de la señora **MARIA ANTONIA CARREÑO**, situación esta que afecto obviamente su dignidad bienestar y aun según su versión perdura las secuelas psicológicas que le produjo tales conductas impropias. El finalmente es a partir de mayo que le expone que no regresara más al hogar y toma la decisión de abandonarla sin razón alguna

En el presente caso **MARIA ANTONIA** es mártir y padece el rigor al no encontrar el entendimiento y comprensión de su consorte, en fin no existe en la pormenorización de los hechos situaciones, que permita determinar siquiera levemente que haya incurrido en alguna de las causales. Para tal efecto, obsérvese como la demandante, narra apenas comentarios y expresiones de haber estado separado por más de dos años, razón para afirmar que mi poderdante de ninguna manera produjo la configuración de alguna de las causales que alega la demandante.

El proceder del cónyuge demandado, se enmarca de conformidad con las normas del buen comportamiento, la tolerancia, la responsabilidad y el respeto. No obstante, lo anterior y a pesar de los accidentes acaecidos no desentendió sus deberes de esposa, no solamente desde la distancia sino cada vez que compartían físicamente en su desmantelado hogar.

Por lo anterior cordialmente solicito declarar no demostrado la causal invocada, sencillamente porque no transcurrió los dos años que alega el demandante, quien ha dado motivo para que se formule este tipo de acción de divorcio es precisamente la demandante.

#### **4. FALTA DE LIGITIMACION EN LA CAUSA POR PASIVA**

Como quiera que la causal invocada por el señor demandante no son cierta, pues mi procurado ha cumplido fiel y cabalmente con sus labores de esposa,

El hecho que el demandante haya sido el consorte que genero el rompimiento de los lazos o vínculos matrimoniales o haberla abandonado a finales de mayo de 2021 y haya dejado de regresar a su hogar por decisión unilateral caprichosa e injusta hacia su cónyuge nos indica que es mi patrocinada la que tiene la legitimación en la causa para demandar y no el aquí demandante, quien ha dado motivo para la acción de divorcio.

**EXCEPCIÓN GENERICA. Cualquiera que resulte probada dentro del presente proceso**

#### **PRUEBAS**

Cordialmente solicito se tenga como tales las que se solicitaron en la demanda presentada por mi patrocinado, a través del suscrito y las siguientes:

#### **DOCUMENTALES:**

Ruego se tenga como tales copias de las siguientes:

1. Copia registro civil de mi poderdante.
2. Copia Historia Clínica expedida por el hospital regional de Duitama
3. Valoraciones médico especialista ortopedia
4. Copia registro civil de matrimonio.
5. Material fotográfico.

#### **OFICIOS**

Respetuosamente solicito se libre atento oficio con destino a la Escuela de Suboficiales y Nivel Ejecutivo Gonzalo Jiménez de Quesada, Administración de Talento Humano SIATH ubicada en el Kilometro 20 vía al Municipio Sibaté Cundinamarca, sección Recursos Humanos a fin de que certifiquen sobre lo siguiente:

1. El valor del salario, primas, **cesantías**, bonificaciones, vacaciones, subsidios y demás derechos derivados del contrato laboral, que recibe el señor **YEISON BREINER AMEZQUITA GORDO**, identificado con cedula número 1.075.265.685 de Neiva Huila como trabajador al servicio del Estado.
2. Las estimaciones y beneficios a que tiene derecho la señora **MARIA ANTONIA CARREÑO**, en su calidad de cónyuge del señor **YEISON BREINER AMEZQUITA GORDO**, identificado con cedula número 1.075.265.685 de Neiva Huila como empleado al servicio del Estado.
3. En el eventual caso que las cesantías no se hallen en depósito en la Escuela de Suboficiales y Nivel Ejecutivo Gonzalo Jiménez de Quesada ubicada en el Kilometro 20 vía al Municipio Sibaté Cundinamarca, se sirva indicar en qué fondo se encuentran.

#### **TESTIMONIOS:**

**ANGELA YASMID TORRES**, A quien se le puede notificar en la Calle 24 No 17 A 10 Piso 2 Barrio las Quintas jurisdicción del Municipio de Paipa, celular 3114493343.

**HEIDI LORENA TORRES**, A quien se le puede notificar en la Calle 24 No 17 A 10 Piso 2 Barrio las Quintas jurisdicción del Municipio de Paipa, se le puede notificar al celular 3164227342 – 3138581991.

**TATIANA CAROLINA TORRES**, A quien se le puede notificar en la Calle 24 No 17 A 10 Piso 2 Barrio las Quintas jurisdicción del Municipio de Paipa, se le puede notificar al celular 3132141388

**MARTA NIÑO**, A quien se le puede notificar en la Calle 24 No 17 A 10 Piso 2 Barrio las Quintas jurisdicción del Municipio de Paipa, se le puede notificar al celular 3115790463

**JOSEFINA NIÑO**, A quien se le puede notificar en la Carrera 17 A No 23 A 35 Barrio las Quintas jurisdicción del Municipio de Paipa se le puede notificar al celular 3135808680.

Las anteriores personas son mayores de edad, plenamente capaces para declarar e irán a deponer todo cuanto les conste acerca de la contestación de la demanda los hechos en que se fundamenta las exceptivas y demás hechos y situaciones que le interesen al proceso.

#### PRETENSIONES ESPECIALES

1. Solicito se declare probadas las excepciones propuestas
2. Condenar en costas y agencias a la parte demandante.

#### ANEXOS

1. Lo relacionado en el acápite de pruebas.

#### NOTIFICACIONES

A mi poderdante se le puede notificar en la Calle 24 No 17 A – 10 Edificio Diego Andres Piso 2 Barrio las Quintas jurisdicción del Municipio de Paipa celular 3112686430, correo electrónico [maria01112015@hotmail.com](mailto:maria01112015@hotmail.com).

Al Demandante recibirá notificaciones en la dirección señalada en la demanda.

Al suscrito las recibirá en la Secretaría de su Despacho o personalmente en la calle 26 N° 22-31, Off. 301, de la Ciudad de Paipa, cel: 3125518988, correo electrónico [avellamauro@hotmail.com](mailto:avellamauro@hotmail.com).

Del señor Juez Cordialmente,

  
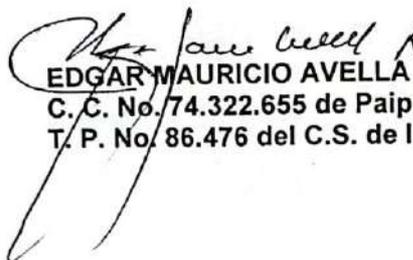

**EDGAR MAURICIO AVELLA ROMERO**  
C. C. No. 74.322.655 de Paipa  
T. P. No. 86.476 del C.S. de la J.



Doctora

CONSTANZA MESA CEPEDA

JUEZ SEGUNDO PROMISCUO DE FAMILIA DE DUITAMA

E. S. D.

REF: DIVORCIO

Demandante: YEISON BREINER AMEZQUITA GORDO

Demandado:

RAD: 2023-0028

MARIA ANTONIA CARREÑO, mayor de edad, vecina y residente en el Municipio de Paipa, identificado como aparece al pie de mi correspondiente firma, en mi calidad de esposa, ante su Despacho de manera respetuosa a fin de manifestar que confiero poder especial, amplio y suficiente al Doctor **EDGAR MAURICIO AVELLA ROMERO**, también mayor de edad, vecino y residente en el Municipio de Paipa, identificado civil y profesionalmente como aparece al pie de su correspondiente firma, según nombramiento que hiciera el Juzgado Segundo Promiscuo Municipal de Paipa en auto de fecha 20 de abril de 2023, en trámite de amparo de pobreza para que en mi nombre y representación solicite, desarrolle y lleve hasta su culminación mi representación de en el presente proceso de Divorcio que fuera iniciado por el señor **YEISON BREINER AMEZQUITA GORDO**, mayor de edad vecino y residente en el Municipio de Sibate Cundinamarca, en fin para que defienda mis legítimos derechos e intereses, conteste demanda, formule excepciones, presente demanda de reconvenición, contra el aquí accionante.

Mi apoderado queda facultado plenamente para llevar a cabo los tramites dentro de la liquidación de la sociedad, presente diligencia de inventarios y avalúos, trabajo de partición y adjudicación de bienes de la sociedad, aclaraciones si fuere necesario ampliamente facultado de conformidad con las consagradas en el art. 73,74 y siguientes del C.G.P, para recibir, transigir, desistir, reasumir, sustituir, renunciar, interponer recursos, denunciar el pleito, solicitar la inscripción de la demanda y ejercer las demás facultades que tiendan al buen y fiel desempeño de la gestión encomendada.

Para efectos de comunicación al correo electrónico de mi apoderado [avellamauro@hotmail.com](mailto:avellamauro@hotmail.com).

Ruego al señor Juez reconocer Personería a mi apoderado de conformidad con el presente mandato.

De Usted cordialmente,

*Maria Antonia Carreño*  
MARIA ANTONIA CARREÑO  
C.C. No. 24.079.994 de Soata.

Acepto,

*Edgar Mauricio Avella Romero*  
EDGAR MAURICIO AVELLA ROMERO  
C.C N° 74'322.655 de Paipa  
T. P. N° 86'476 del C.S. J.

NOTARIA ÚNICA - PAIPA BOYACÁ  
PRESENTACIÓN PERSONAL  
RECONOCIMIENTO DE CONTENIDO Y FIRMA  
EL PRESENTE DOCUMENTO DIRIGIDO A: *Juez Segundo Promiscuo de Familia Duitama.*  
FUE PRESENTADA PERSONALMENTE ANTE EL SUSCRITO NOTARIO POR:  
*Maria Antonia Carreño*  
QUIÉN SE IDENTIFICÓ CON C.C. *24.079.994.*  
DE *Soata* Y T.P. *Soata*  
Y DECLARA QUE EL CONTENIDO DEL DOCUMENTO ES CIERTO  
Y QUE LA FIRMA QUE LO AUTORIZA FUE PUESTA POR EL / ELLA,  
*Maria Antonia Carreño*  
PAIPA: *30 ABO 2023*  
*William Arévalo Piñeros*  
NOTARIO





REPUBLICA DE COLOMBIA  
REGISTRO CIVIL

Superintendencia de Notariado y Registro  
**8973494**

REGISTRO DE NACIMIENTO

IDENTIFICACION No.

1	Parte básica	2	Parte compl.
6	6 1 1 0	9	30179

3	Clase (Notaría, Alcaldía, Corregiduría, etc.)	4	Municipio y Departamento, Intendencia o Comisaría	5	Código
	NOTARIA UNICA - - - - -		BOAVITA BOYACA - - - - -		1360

SECCION GENERICA

6	Primer apellido	7	Segundo apellido	8	Nombres
	CARREÑO				MARIA ANTONIA - - - - -
9	Masculino o Femenino	10	<input type="checkbox"/> Masculino <input checked="" type="checkbox"/> Femenino	11	Día
	FLMENINO				9
				12	Mes
					NOVIEMBRE
				13	Año
					1.966
14	País	15	Departamento, Int., o Com.	16	Municipio
	COLOMBIA		BOYACA		BOAVITA .

SECCION ESPECIFICA

17	Clinica, hospital, dirección de la casa, vereda, corregimiento, etc., donde ocurrió el nacimiento	18	Hora
	CASA DE HABITACION PERIMETRO URBANO		3 a m.
19	Documento presentado - Antecedente (Cert. médico, Acta parroq. etc.)	20	Nombre del profesional que certificó el nacimiento
	ACTA PARROQUIAL #86-175		
21		22	No. licencia
22	Apellidos (de soltera)	23	Nombres
	CARREÑO		HELENA
24		25	Edad actual
			32
26	Identificación (clase y número)	27	Profesión u oficio
	Cda No.24.035.774 de La Uvita		HOGAR - - -
28	Apellidos	29	Nombres
	- - - - -		- - - - -
30		31	Edad actual
			-
32	Identificación (clase y número)	33	Profesión u oficio
	- - - - -		- - - - -

34	Identificación (clase y número)	35	Firma (autógrafa)
	Cda No.24.035.774 de La Uvita		<i>Helena Carreño H...</i>
36	Dirección postal y municipio	37	Nombre: HELENA CARREÑO HERNANDEZ
	- - - - -		
38	Identificación (clase y número)	39	Firma (autógrafa)
	- - - - -		- - - - -
40	Domicilio (Municipio)	41	Nombre:
	- P - P - - - - -		- - - - -
42	Identificación (clase y número)	43	Firma (autógrafa)
	- - - - -		- - - - -
44	Domicilio (Municipio)	45	Nombre:
	- - - - -		- - - - -
46	Fecha en que se sienta este registro	47	
	4		
48	Año	49	Firma (autógrafa) y sello del funcionario ante quien se hace el registro
	1.986		<i>[Sello y Firma]</i>

ORIGINAL PARA LA OFICINA DE REGISTRO CIVIL

Forma DANE 1P10 - U VI/77

ALTERACION

Para efecto del artículo primero [10.] de la Ley 75 de 1968,  
reconozco al niño a que se refiere esta acta como mi hijo natural,  
mi cuya constancia firmo.

Firma del padre que hace el reconocimiento

60

Firma del funcionario ante quien se hace el reconocimiento

NOTAS



**REGISTRADURÍA  
NACIONAL DEL ESTADO CIVIL**

## AUTENTICACION

ESTA REPRODUCCION FOTOMECANICA ES FIEL COPIA  
TOMADA DEL ORIGINAL QUE REPOSA EN LOS ARCHIVOS DE  
LA REGISTRADURIA MUNICIPAL DEL ESTADO CIVIL DE  
BOAVITA - BOYACA  
D.T.O. 1260/1970 ART. 115 Dto. 278/1982 Art. 1

FECHA DE EXPEDICION:

13-ABR-18

LIBRO

12

FOLIO:

8973494

VALIDO PARA

MATRIMONIO

  
**ANGELA DEL PILAR DELGADO PATIÑO**

Registrador del Estado Civil



ORGANIZACION ELECTORAL REGISTRADURÍA NACIONAL DEL ESTADO CIVIL

Indicativo Serial



4125984



REGISTRO CIVIL DE MATRIMONIO

Datos de la oficina de registro:

Clase de oficina: Registraduría  Notaría  Consulado  Corregimiento  Insp. de Policía  Código E 2 E

País - Departamento - Municipio - Corregimiento e/o Inspección de Policía COLOMBIA BOYACA PAIPA.-

Datos del matrimonio

Lugar de celebración: País - Departamento - Municipio COLOMBIA BOYACA PAIPA.-

Fecha de celebración: Año 2018 Mes OCT Día 06 Clase de matrimonio: Civil  Religioso

Documento que acredita el matrimonio: Tipo de documento: Acta religiosa  Escritura de protocolización  Número: No. 680.- Notaría, juzgado, parroquia, otra: NOTARIA UNICA DE PAIPA.

Datos del contrayente

Apellidos y nombres completos: AMEZQUITA GORDO YEISON BREINER Documento de identificación (Clase y número): C.C. No. 1.075.265.685 DE NEIVA.

Datos de la contrayente

Apellidos y nombres completos: CARREÑO MARIA ANTONIA. Documento de identificación (Clase y número): C.C No. 24.079.994 DE SOATA.

Datos del denunciante

Apellidos y nombres completos: AMEZQUITA GORDO YEISON BREINER. Documento de identificación (Clase y número): C.C. No. 1.075.265.685 DE NEIVA. Firma: Boimer Amezquita

Fecha de inscripción

Año 2018 Mes OCT Día 09

Nombre y firma del funcionario que autoriza

LUIS EDUARDO SUÁREZ CELY

CAPITULACIONES MATRIMONIALES

Lugar otorgamiento de la escritura, No. Notaría, No. Escritura, Fecha de otorgamiento de la escritura: Año, Mes, Día

HIJOS LEGITIMADOS POR EL MATRIMONIO

Nombres y apellidos completos, Identificación (Clase y número), Indicativo serial de nacimiento

EL NOTARIO UNICO DEL CIRCULO DE PAIPA DA FE QUE LA PRESENTE FOTOCOPIA COINCIDE CON EL ORIGINAL, QUE SE ENCUENTRA EN EL ARCHIVO DE ESTA NOTARIA.

09 OCT 2018

PROVIDENCIAS

Lugar y fecha: Luis Eduardo Suárez C. NOTARIO. Notario Funcionario: REPUBLICA DE COLOMBIA, Luis Eduardo Suárez C. NOTARIO, NOTARIA UNICA PAIPA BOYACA

ESPACIO PARA NOTAS

ORIGINAL PARA LA OFICINA DE REGISTRO

NOTARIA DE PAIPA BOYACA Luis Eduardo Suárez Cely NOTARIO UNICO

10731CC8UCCM9M

18-07-18

CA22406144



REPUBLICA DE COLOMBIA  
 DISTRITO CIVIL



REGISTRO DE NACIMIENTO

IDENTIFICACION No.

1	Parte básica	2	Parte compl.
9	20324		

23637715

ORGANIZACION ELECTORAL REGISTRADURIA NACIONAL DEL ESTADO CIVIL

3	Clase (Notaria, Consulado, Registraduría Estado Civil, Inspección, etc.) <b>REGISTRADURIA MUNICIPAL</b>	4	Municipio y Departamento <b>PALERMO HUILA</b>	5	Código <b>3635</b>
---	--	---	--	---	-----------------------

SECCION GENERICA

6	Primer apellido <b>AMEZQUITA</b>	7	Segundo apellido <b>GORDO</b>	8	Nombres <b>YEISON BREINER</b>
9	Sexo Masculino <input checked="" type="checkbox"/> Femenino <input type="checkbox"/>	10	Día <b>24</b>	11	Mes <b>MARZO</b>
12	Año <b>1992</b>	13	País <b>COLOMBIA</b>	14	Departamento <b>HUILA</b>
15	Municipio <b>PALERMO</b>				

SECCION ESPECIFICA

16	Clinica, hospital, dirección de la casa, vereda, corregimiento, etc., donde ocurrió el nacimiento <b>VDA VERSALLES PARAGUAY PALERMO HUILA</b>	17	Hora <b>7.30 AM</b>
18	Documento presentado—Antecedente (Cert. médico, Acta parroq. etc.) <b>ACTA PARR. CEDULA PETICION MADRE</b>	19	Nombre del profesional que certificó el nacimiento <b>PARTERA</b>
20	No. licencia	21	Apellidos (de soltera) <b>AMEZQUITA GORDO</b>
22	Nombres <b>LUZ MARIA</b>	23	Edad al momento del parto <b>16</b>
24	Identificación (clase y número) <b>C.C.55.178.711 NEIVA HUILA</b>	25	Nacionalidad <b>COLOMBIANA</b>
26	Profesión u oficio <b>HOGAR</b>	27	Apellidos
28	Nombres	29	Edad al momento del nacimiento
30	Identificación (clase y número)	31	Nacionalidad
32	Profesión u oficio		

33	Identificación (clase y número) <b>C.C.55.178.711 NEIVA HUILA</b>	34	Firma (autógrafa) <i>Luz Maria Amezquita Gordo</i>
35	Dirección postal <b>Cra.1 # 17-60 NEIVA HUILA</b>	36	Nombre: <b>LUZ MARIA AMEZQUITA GORDO</b>
37	Identificación (clase y número)	38	Firma (autógrafa)
39	Domicilio (Municipio)	39	Nombre:
40	Identificación (clase y número)	41	Firma (autógrafa)
41	Identificación (clase y número)	42	Firma (autógrafa)
43	Domicilio (Municipio)	43	Nombre:
44	Identificación (clase y número)	44	Firma (autógrafa) y sello del funcionario ante quien se hace el registro <b>EDUARDO VALDERAMA ANDRADE</b>
45	Día <b>28</b>	46	Mes <b>FEBRERO</b>
47	Año <b>1996</b>		

ORIGINAL PARA LA OFICINA DE REGISTRO CIVIL

Nombre del funcionario ante quien se hace el registro  
Firma DANE IP10 - Q VI/77

COMO CONSTAR QUE ESTA FOTOCOPIA AUTENTICADA QUE HE TENIDO A LA VISTA.

21 JUN 2018

Luis Eduardo Suárez Cely  
NOTARIO



Adhesivo Copia Registro Civil



GS-2023-004887-JESEP



MINISTERIO DE DEFENSA NACIONAL  
POLICÍA NACIONAL  
JEFATURA NACIONAL DE SERVICIO DE POLICIA  
GRUPO TALENTO HUMANO



SUSEP-GUTAH - 3.1

Bogotá D.C., 23 de marzo de 2023

Señora  
MARIA ANTONIA CARREÑO  
CL 24 17 A 10 Segundo Piso  
[maria01112.015@hotmail.com](mailto:maria01112.015@hotmail.com)  
Paipa

Asunto: respuesta solicitudes

En atención a solicitud allegada el día 16/MAR/2023, registrada bajo el numero GE-2023-000258-DEBOY y tramitada mediante memorando GM-2023-004094-DIPON, me permito dar respuesta a los siguientes interrogantes, así:

(...)5. Solicito información sobre, si aparte de mi tiene a otras personas ejm. hijos, etc, afiliados al seguro medico o a otros servicios de la Policía Nacional(...)

Una vez verificado el Sistema de Información para la Administración del Talento Humano SIATH, en la tabla beneficiarios se evidencian los siguientes registros:

Parentesco	Nombres y Apellidos
MADRE	LUZ MARIA AMEZQUITA GORDO
ABUELA	MARIA OLIVA GORDO CUENCA
CONYUGE	MARIA ANTONIA CARREÑO

(...)7. Solicito el favor de informarme o enviarmen el correo electrónico, su numero de el de mi esposo Breiner pues no lo tengo. (...)

Una vez verificado el Sistema de Información para la Administración del Talento Humano SIATH, Se evidencia como correo electrónico [yeison.amezcuita1778@correo.policia.gov.co](mailto:yeison.amezcuita1778@correo.policia.gov.co) y como abonado celular el 3203647858.

(...)8. Solicito saber cual es el cargo actual de El. (...)

- Una vez verificado el Sistema de Información para la Administración del Talento Humano SIATH, el cargo actual del funcionario es Recién Traslado, teniendo en cuenta que se encuentra en proceso la migración del COPES a la nueva estructura de la Jefatura Nacional del Servicio de Policía, asimismo se encuentra previsto asignar el cargo de Integrante Unidad Táctica de Operaciones Especiales y Antiterrorismo, una vez retorne de vacaciones y realice el respectivo enrolamiento de huella.

GS-2023-004887-JESEP

Es de resaltar que la respuesta a los demás interrogantes de su petición, será emitida por las dependencias competentes así:

Tesorería General Punto 1  
Dirección de Talento Humano Puntos 2, 3 y 4

Atentamente,



Firmado digitalmente por:  
Nombre: Sandra Milena Cuyares Buitrago  
Grado: Teniente Coronel  
Cargo: Jefe Grupo Talento Humano  
Cédula: 40442542  
Título: Especialista En Servicio De Policía  
Dependencia: Grupo Talento Humano  
Unidad: Jefatura Nacional De Servicio De Policía  
Correo: sandra.cuyares@correo.policia.gov.co  
24/03/2023 10:21:48 a. m.

Anexo: no

Carrera 59 26 21 can  
Teléfono: 9382  
jesep.gutah@correo.policia.gov.co  
www.policia.gov.co



INFORMACIÓN PÚBLICA RESERVADA



MINISTERIO DE DEFENSA NACIONAL  
POLICÍA NACIONAL  
DIRECCIÓN DE TALENTO HUMANO  
GRUPO ADMINISTRACIÓN HISTORIAS LABORALES Y VACACIONES

Nro. GS-2023- 017574 - DITAH - GRAHV - 1.10

Bogotá D.C., 30 MAR 2023

Señora  
MARIA ANTONIA CARREÑO  
Email: maria01112015@hotmail.com  
Celular No. 3112686430 - 3162886008  
Carrera 24 17A - 10 Piso 2  
Paipa - Boyacá

Asunto: respuesta solicitud radicada mediante comunicación GE-2023-000258-DEBOY

En atención a la comunicación del asunto, recepcionado a través del Grupo de Gestión Documental del Departamento de Policía Boyacá y allegado al Grupo Administración Historias Laborales y Vacaciones de la Dirección de Talento Humano, en la cual en calidad de cónyuge del señor patrullero YEISON BREINER AMEZQUITA GORDO, identificado con cédula de ciudadanía No. 1075265685, solicita información del funcionario en mención, de manera atenta me permito dar respuesta en los siguientes términos:

Se evidencia que adjunto a su petición no obra documento escrito de autorización por parte del titular para que en su nombre solicite información personal, emolumentos, beneficiarios, entre otros; razón por la cual, no es posible suministrar los datos requeridos, toda vez que estos, al hacer parte de la historia laboral del funcionario tienen carácter reservado, por lo que su revelación vulneraría derechos fundamentales ya que se considera de carácter privado e involucra datos personales.

Lo anterior, de conformidad a lo previsto en el artículo 15 de la Constitución Nacional, en concordancia con el artículo 24 del Código de Procedimiento Administrativo y de lo Contencioso Administrativo, sustituido por la Ley 1755 del 30 de junio de 2015, la cual preceptúa:

*"Artículo 24. Informaciones y documentos reservados. Solo tendrán carácter reservado las informaciones y documentos expresamente sometidos a reserva por la Constitución Política o la ley, y en especial:*

*(...)*

*3. Los que involucren derechos a la privacidad e intimidad de las personas, incluidas en las hojas de vida, la historia laboral y los expedientes pensionales y demás registros de personal que obren en los archivos de las instituciones públicas o privadas, así como la historia clínica.*  
*(Negritas y subrayas no originales)*

Se tiene entonces que las normas citadas previamente, establecen especial protección a los documentos e información que se encuentren incluidos como ya se indicó en las Hojas de Vida, Expediente o Historias Laborales de quienes pertenecen o pertenecieron a la Institución y asigna una responsabilidad a las autoridades públicas para este caso a la Policía Nacional en virtud de su custodia, de proteger el derecho a la privacidad e intimidad personal ya que

involucra datos e información que hacen parte del ámbito propio de los directamente interesados sobre su situación laboral administrativa con la Institución, por lo que se ratifica la no entrega de la información requerida salvo que para el caso en particular la peticionaria acredite autorización expresa del señor patrullero Yeison Breiner Amezcua Gordo, donde consienta que usted puede acceder a ésta información o que sea una autoridad judicial o competente, quien en uso de sus funciones o atribuciones, exija la entrega de la misma para que obre como prueba en algún trámite judicial.

Atentamente,



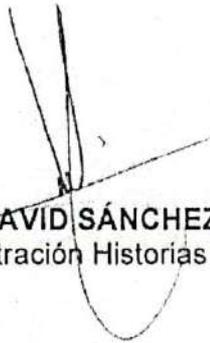

Capitán **NÉSTOR DAVID SÁNCHEZ CASTAÑEDA**  
Jefe Grupo Administración Historias Laborales y Vacaciones

Carrera 59 26 21 CAN  
Teléfonos: 5159488 - 5159201  
ditah.apgrahv-jefat@policia.gov.co  
[www.policia.gov.co](http://www.policia.gov.co)



INFORMACIÓN PÚBLICA RESERVADA



SC 0543 - 1-7-NE



CO - SC 0543-1-7-NE

1DS - OF - 0001  
VER: 5

Página 2 de 2

Aprobación: 14/11//2022

Al Despacho del Señor Juez, la presente demanda ejecutiva hoy diecinueve (19) de abril de dos mil veintitrés (2023), para los ordenamientos a que haya lugar.-. Sírvase proveer.

JAIRO RAMÍREZ MOJICA  
SECRETARIO

RAMA JUDICIAL DEL PODER PÚBLICO  
DISTRITO JUDICIAL SANTA ROSA DE VITERBO  
JUZGADO SEGUNDO PROMISCOU MUNICIPAL  
PAIPA – BOYACÁ

*Referencia: Proceso solicitud Amparo Pobreza*

*Radicado: 2023-133*

*Demandante: María Antonia Carreño*

*Demandado: Yeison Breiner Amezquita Gordo*

Paipa, veinte (20) de abril de dos mil veintitrés (2023)

La señora MARIA ANTONIA CARREÑO, mediante escrito presenta solicitud de AMPARO DE POBREZA, con el fin de que le sea nombrado un abogado para la iniciación de un proceso de Liquidación de Sociedad Conyugal.

Reunidos los requisitos de los artículos 151 y 154 del C.G.P., el Juzgado Segundo Promiscuo Municipal de Paipa,

**RESUELVE:**

**PRIMERO:** Conceder a la señora MARIA ANTONIA CARREÑO, AMPARO DE POBREZA con el fin de iniciar la correspondiente acción impetrada.

**SEGUNDO:** NOMBRAR al Doctor EDGAR MAURICIO AVELLA ROMERO, como apoderado judicial de la señora MARIA ANTONIA CARREÑO, para efectos de la iniciación de la acción referida. Dicho nombramiento es de forzosa aceptación, salvo la prerrogativa legal, *esto es*, acreditar el estar actuando en más de 5 procesos como defensor de oficio.

Comuníquese al designado la anterior determinación en la forma indicada en el artículo 49 CGP, désele legal posesión y notifíquesele el auto admisorio de la solicitud de Amparo de Pobreza.

TERCERO: ADVERTIR a la peticionaria que debe suministrar al señor apoderado designado todos los documentos y pruebas necesarias para efectos de la iniciación de la correspondiente demanda.

NOTIFÍQUESE Y CÚMPLASE



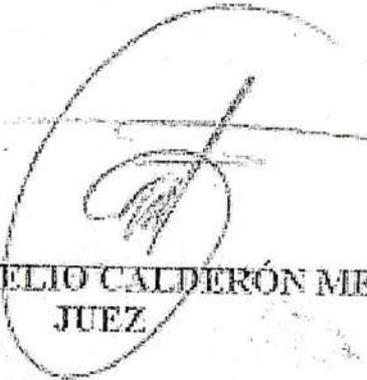

MARCO AURELIO CALDERÓN MEJÍA  
JUEZ

La anterior providencia se notifica legalmente a las partes, mediante estado electrónico No.013 de hoy 21 de abril de 2023, publicado en el micro sitio web asignado a este Juzgado en la página de la Rama Judicial.

Hora: 8:00 a.m.  
El Secretario,



JAIRO RAMÍREZ MOJICA.





# ESE HOSPITAL SAN VICENTE DE PAUL PAIPA

CRA 20 # 21-37 - Tel:7855906

Nit. 891855209-4

HISTORIA ELECTRONICA

Desde: 04 de Diciembre de 2018 Hasta 11 de Agosto de 2023

CC 24079994 - MARIA ANTONIA CARREÑO

<b>Identificación del Paciente</b>	
Fecha de Nacimiento y Edad :	09/11/1966 - 56 Ano(s)
Género :	Femenino
Discapacidad:	Ninguna
Nivel de escolaridad:	Media Técnica (Bach)
Estado civil:	CASADO
Grupo Etnico:	Ninguno de los Anteriores
Ocupación:	No Aplica
Email:	
Dirección :	CLL 24 N° 17 A 10
Telefono:	3112686430 - 3112686430
Ciudad:	PAIPA - Zona: Urbana
Responsable del usuario :	
Parentesco:	
Telefono del Responsable:	
Administradora:	POLICIA METROPOLITANA DE TUNJA-UNIDAD PRESTADORA DE SALUD BOYACA - Regimen Especial

<b>Atención: 201812040130</b>			
<b>Ingreso</b>			
Usuario: Particular	Poliza:	Autorización:	Administradora: PARTICULAR
Servicio: URGENCIAS AMBULATORIO			
Edad del Paciente:	52 Ano(s)		
<b>Acompañante</b>			
Tipo: Solo			
<b>Egreso</b>			
Fecha: 04/12/2018	Hora: 16:44:01	Servicio: URGENCIAS AMBULATORIO	Cama: Estado: VIVO

## Laboratorio Clínico

### • Triage

Fecha y Hora: 04/12/2018 - 12:51:45 Profesional: DIANA PAOLA GRANADOS MESA,  
Motivo: "DOLOR AL ORINAR, ORINA CON SANGRE"  
Signos Vitales: Peso:62.00 Kg Talla:155 cm MC:25.81 Kg/m<sup>2</sup> FC:86 Min. FR:20 Min. Temp:36.00 °C PA:130/87  
Saturación:95.00 %  
Hallazgos Clínicos: NINGUNO  
Impresión Diag: N390 INFECCION DE VIAS URINARIAS, SITIO NO ESPECIFICADO  
Conducta: Urgencias.

## Urgencias

### • Consultas

Consulta N°. 0  
Fecha: 04 de Diciembre de 2018 Hora: 13:21:54 Profesional: ALEXY ANDREA PACANCHIQUE .(MEDICINA .)  
Tipo: (890701) CONSULTA DE URGENCIAS, POR MEDICINA GENERAL SEDE: HOSPITAL

### Anamnesis

Finalidad: No Aplica  
Motivo de Consulta: "DOLOR AL ORINAR, ORINA CON SANGRE"  
Enfermedad Actual: PACIENTE CON CUADRO CLINICO DE 20 DIAS DE EVOLUCION CONSISTENTE EN DOLOR PELVICO, DISURIA, POR LO CUAL SE AUTOMEDICO ANTIBIOTICO NITROFURANTOINA, POR PERISTENCIA DE LOS SINTOMAS CONSULTO HACE 15 DIAS DONDE SE TOMO PARACLINICOS, SE CONTINUO MANEJO ANTIBIOTICO INSTAURADO, SIN MEJORIA, HOY ASOCIA A HEMATURIA MACROSCOPICA POR LO CUAL CONSULTA, NIEGA OTRA SINTMATOLOGIA

### Antecedentes

Planifica: No  
Quirúrgicos: Si POMEROY

### Signos Vitales

Peso: 62.00 Kg Talla: 155 Cm Masa Corporal: 25.81 Kg/m<sup>2</sup> Frecuencia Cardiaca: 86 Min  
 Frecuencia Respiratoria: 20 Min Temperatura: 36.00 °C Presión Arterial: 130/87 Saturación: 95.00 %

**Examen Físico**

Estado General: PACIENTE EN ADECUADO ESTADO GENERAL ALERTA HIDRATADA AEFBERIL  
 Cabeza: Normal  
 Cuello: Normal  
 Torax: Normal FRSCS RITMICO, CAMPOS PULMONARES BIEN VENTILADOS  
 Abdomen: Normal BLANDO DEPRESIBLE LEVE DOLOR A LA PALPACION EN HIPOGASTRIO, NO SIGNOS DE IRRITACION PERITONEAL  
 G.U: Normal  
 Extremidades: Normal  
 Neurológico: Normal  
 Nariz: Normal  
 Oídos: Normal  
 Boca: Normal  
 Ojos: Normal  
 Piel: Normal  
 Ano: Normal  
 Osteomuscular: Normal  
 Revisión por Sistema: NIEGA  
 Sistemático Respiratorio: No  
 Sistemático de Piel: No  
 Sistemático Nervioso: No  
 Periférico:  
 Perimetro Abdominal: (70) Normal

**Análisis de Laboratorios e Imágenes Diagnósticas**

Analisis: PACIENTE DE 52 AÑOS DE EDAD CON DOLOR PELVICO + IVU?, HEMODINAMICAMENTE ESTABLE; DOLOR ABDOMINAL CONTROLADO, NO SIGNOS DE IRRITACION PERITONEAL, CON SINTOMAS URINARIOS IRRITATIVOS, NO SIRS, SE INDICA MANEJO ANALGESICO Y TOMA DE PERFIL INFECCIOSO POR PROBABLE INFECCION URINARIA, SE EXPLICA CLARA Y COMPRENSIBLENENTE SITUACION CLINICA APACIENTE, TRATAMIENTOTINDICADO, RIESGOS Y POSIBLES COMPLICACIONES, PACIENTE AFIRMA ENTENDER, NIEGA TENER DUDAS YA CPETA MANEJO MEDIOC

**Diagnóstico**

Principal: (N390) INFECCION DE VIAS URINARIAS, SITIO NO ESPECIFICADO

**Tipo Diagnóstico**

Confirmado Repetido

**Plan de Manejo y Recomendaciones**

Destino: AMBULATORIO  
 Recomendaciones: -> TRUXA TAB X 500 MG TOMAR 1 TAB CADA DIA X 7 DIAS # 1 CAJA -> NOVALGINA TAB X 500 MG TOMAR 1 TAB CADA 8 HORAS # 15 -> NAPROXENO TAB X 250 MG TOMAR 1 TAB CADA 8 HORAS # 15

**Prescripción**

No: 201812040130 - 1 Fecha: 04/12/2018 13:32:32 Orden: Hospitalaria Sede: HOSPITAL Profesional: MARIA DEL CARMEN ESPITIA SANC.(AUXILIAR .)

Diagnostico: N390 DXR 1: - DXR 2: - DXR 3: - DXR 4: -

Codigo	Nombre	Cantidad	Via	Cada	A Partir De	Dosis	A Entregar
10303167	FRASCO RECOLECTOR DE ORINA	1.00 UNID	NO APLICA	AHOR	13:32:32	0	1 ERA.
103030089	JERINGA DESECHABLE DE 10C.C.	2.00 UNID	NO APLICA	AHOR	13:32:32	0	2 UNI.
103030138	SONDA NELATON N 10	1.00 UNID	NO APLICA	AHOR	13:32:32	0	1 UNI.

**Observaciones:**

**Signos Vitales**

No. Sede Fecha Hora Peso Talla MC FC FR Temp PA TA Feto Saturaci Profesional  
 2 HOSPITAL 04/12/2018 13:32:45 62.00 155 25.81 86 20 36.00 130/87 1010 95.00 ALEXY ANDREA PACANCHIQUE .

**Prescripción**

No: 201812040130 - 2 Fecha: 04/12/2018 13:32:56 Orden: Hospitalaria Sede: HOSPITAL Profesional: ALEXY ANDREA PACANCHIQUE (MEDICINA .)

Diagnostico: N390 DXR 1: - DXR 2: - DXR 3: - DXR 4: -

Codigo	Nombre	Cantidad	Via	Cada	A Partir De	Dosis	A Entregar
M01AD0158	DICLOFENACO AMP (HOMOLOGO MELOXICAM) 15 MG Inyectable 15 MG	1.00 UNID	INTRAMUSCULAR	AHOR	13:32:56	1	1 UNI.

\* Periodo duraciã n tratamiento : 1 Dia(s)

Observaciones:

• Ordenacion

Admision: 201812040130 - 1 Fecha: 04/12/2018 13:33:54 Orden: Hospitalaria Sede : HOSPITAL Profesional:

ALEXY ANDREA PACANCHIQUE ,(MEDICINA

Nombre	Cantidad	Nota
(902210) HEMOGRAMA IV [HEMOGLOBINA, HEMATOCRITO, RECUENTO DE ERITROCITOS, ?NDICES ERITROCITARIOS, LEUCOGRAMA,	1	()
(907106) UROANALISIS CON SEDIMENTO Y DENSIDAD URINARIA	1	()
(901107) COLORACION DE GRAM Y LECTURA PARA CUALQUIER MUESTRA	2	(GRAM DE ORINA Y FFV)

Observaciones:

• Medicamentos

Ord.	Fecha	Hora	Codigo	Nombre	Via	Cantidad	Profesional	Indicaciones
2	04/12/2018	13:56:15	M01AD0158	DICLOFENACO AMP (HOMOLOGO MELOXICAM)	INTRAMUSCULAR	1.00 UNID	MARIA DEL CARMEN ESP	

• Materiales

Orden	Fecha	Hora	Codigo	Nombre	Cantidad	Profesional
1	04/12/2018	13:56:22	10303167	FRASCO RECOLECTOR DE ORINA	1	MARIA DEL CARMEN ESP
2	04/12/2018	13:56:26	103030089	JERINGA DESECHABLE DE 10C.C.	2	MARIA DEL CARMEN ESP
3	04/12/2018	13:56:29	103030138	SONDA NELATON N 10	1	MARIA DEL CARMEN ESP

Urgencias

• Notas Enfermeria

Fecha: 04/12/2018 Hora: 13:56:35 Profesional: MARIA DEL CARMEN ESPITIA SANCHEZ

Nota

12+45 HORAS INGRESA PTE ALS ERVICIO DE URGENCIAS EN COMPAÑIA DE FAMILIAR POR PRESENTAR DOLOR AL ORINAR Y HEMATURIA, PTE CON SV TA 120/75 FC 80 XM FR 20 XM , DOCT ANDREA VALORA Y D A ORDENES , CON PREVIO CONSENTIMIENTO INFORMADO ADMINISTRO MELOXICAM AMPOLLA IM TOMO MUESTRA D E SANGRE PARA CH , TOMO PO, CON Sonda NELATON N 10 , SE LLEBAN MUESTRAS AL LABORATORIO PENDIENTE TOMAR FFV, Y REVALORACION MEDICA CON REPORTES D E PARACLINICOS, SEDEJA PTE EN EL SERVICIO D E OBSERVACION EN COMPAÑIA D E FAMILIAR,

Laboratorio Clinico

• Exámenes de Laboratorio

No. 1 Fecha: 04/12/2018 Hora: 14:40:31 Profesional: DIANA PAOLA GRANADOS MESA

Procedimiento: HEMOGRAMA IV [HEMOGLOBINA, HEMATOCRITO, RECUE. Finalidad: No Aplica Cantidad: 1

Descripción:

Codigo	Prueba	Resultado	Unidad	Val. Min.	Val. Max.
6	HEMATOCRITO	41	%	36	48
7	HEMOGLOBINA	14.3	g/dl	12	16
8	RECUENTO LEUCOCITOS	11.74	10 <sup>3</sup> /UL	4.0	10.0
10	LINFOCITOS(%)	15	%	20	40
12	MONOCITOS(%)	2	%	1.0	15.0
14	GRANULOCITOS(%)	83	%	50.0	70.0

No. 2 Fecha: 04/12/2018 Hora: 14:42:09 Profesional: DIANA PAOLA GRANADOS MESA

Procedimiento: UROANALISIS CON SEDIMENTO Y DENSIDAD URINARIA Finalidad: No Aplica Cantidad: 1

Descripción: HEMATIES 90% FRESCOS  
HEMATIES 10% FANTASMAS

Codigo	Prueba	Resultado	Unidad	Val. Min.	Val. Max.
1	ASPECTO	TURBIO			
2	COLOR	AMBAR			

4	DENSIDAD	1015		
5	PH	5.0		
6	LEUCOCITOS	+		
7	NITRITOS	NEGATIVO		
8	PROTEINAS	NEGATIVO	0	2000
9	GLUCOSA	NEGATIVO	0	2000
10	CETONAS	NEGATIVO	0	160
11	UROBILINOGENO	NORMAL	0.2	8
12	BILIRRUBINA	NEGATIVO		
13	SANGRE	++		
15	LEUCOCITOS X CAMPO	15-20	X	CAMPO
16	ERITROCITOS X CAMPO	>100	X	CAMPO
18	CELULAS EPITELIALES	0-2	xc	AP
19	BACTERIAS	+		

No. 3 Fecha: 04/12/2018 Hora: 15:41:10 Profesional: DIANA PAOLA GRANADOS MESA  
 Procedimiento: COLORACION DE GRAM Y LECTURA PARA CUALQUIER M. Finalidad: No Aplica  
 Descripción: GRAM DE ORINA

Cantidad: 1

Codigo	Prueba	Resultado	Unidad	Val. Min.	Val. Max.
1	CELULAS EPITELIALES	2-4 XC			
2	LEUCOCITOS	0-2 XC			
3	BACTERIAS	+			
8	MICROORGANISMO 1	BACILOS GRAM NEGATIVOS 4-6 XC			

## Urgencias

### • Notas Medicas

Fecha 04/12/2018 Hora 15:49:17 Profesional ALEXY ANDREA PACANCHIQUE Especialidad MEDICINA GENERAL  
 Nota

PACIENTE CON DIAGNOSTICOS ANOTADOS, SE REVISAN PARACLINICOS UROANALISIS CON LEUCOCITURIA, HEMATURIA, BACTERIURIA, HEMOGRAMA SIN LEUCOCITOSIS NO NEUTROFILIA, GRAM DE ORINA (+), PACIENTE REFIERE LEVE MEJORIA, SE INDICA NUEVA DOSIS DE MANEJO ANALGESICO, PARA DEFINIR CONDUCTA

### • Prescripcion

No: 201812040130 - 3 Fecha: 04/12/2018 15:51:36 Orden: Hospitalaria Sede: HOSPITAL Profesional: ALEXY ANDREA PACANCHIQUE (MEDICINA .)

Diagnostico: N390

Codigo	Nombre	Cantidad	Via	Cada	A Partir De	Dosis	A Entregar
A03DB0401	HIOSCINA N-butilbromuro + DAPIRONA AMP 20 MG + 2.5 G/ 5 ML 20 MG + 2.5 G / 5 ML Inyectable 20 MG + 2.5 G / 5 ML	1.00 UNID	INTRAMUSCULAR	AHOR	15:51:36	1	1 UNI.

\* Periodo duraci3n tratamiento : 1 Dia(s)

Observaciones:

No: 201812040130 - 4 Fecha: 04/12/2018 16:11:05 Orden: Hospitalaria Sede: HOSPITAL Profesional: MARIA DEL CARMEN ESPITIA SANC.(AUXILIAR .)

Diagnostico: N390 DXR 1: - DXR 2: - DXR 3: - DXR 4: -

Codigo	Nombre	Cantidad	Via	Cada	A Partir De	Dosis	A Entregar
103030088	JERINGA 5CC	1.00 UNID	NO APLICA	AHOR	16:11:05	0	1 UNI.

Nota: \* Periodo duraci3n tratamiento : 1 Dia(s)

Observaciones:

### • Notas Medicas

Fecha 04/12/2018 Hora 16:35:27 Profesional ALEXY ANDREA PACANCHIQUE Especialidad MEDICINA GENERAL  
 Nota

PACIENTE CON DIAGNOSTICOS ANOTADOS, PARACLINICOS COMPATIBLES CON IVU - CISTITIS HEMORRAGICA, PACIENTE CON INDICACION DE ESQUEMA ANTIBIOTICO ENDOVENOSO, QUIEN NO TIENE SEGURIDAD SOCIAL, NI CAPACIDAD ECONOMICA PARA ATENCION, POR LO CUAL, SOLICITA MANEJO ANTIBIOTICO Y ANALGESICO AMBULATORIO, SE DA EGRESO CON FORMULA MEDICA, RECOMENDACIONES GENERALES, SIGNOS DE ALARMA, POR LOS CUALES DEBERA CONSULTA INMEDIATAMENTE AL SERVICIO DE URGENCIAS, PACIENTE AFIRMA ENTENDER, NIEGA TENER DUDAS

• Ordenacion

Admision: 201812040130 - 2 Fecha: 04/12/2018 16:43:52 Orden: Ambulatoria Sede : HOSPITAL Profesional: ALEXY ANDREA PACANCHIQUE .(MEDICINA

Nombre	Cantidad	Nota
(901236) UROCULTIVO [ANTIOTGRAMA MIC AUTOM?TICO]+	1	()

Observaciones:

Urgencias Observacion

• Egreso

Fecha: 04/12/2018 16:44:01 Servicio: URGEN Profesional: ALEXY ANDREA PACANCH Cama: Estado: VIVO  
 Causa: ORDEN MEDICA Destino: AMBULATORIO Incapacidad: 0 Día(s) Estadía: 0 Día(s) 4 Hora(s)  
 Diagnóstico Tipo Diagnóstico  
 Principal (N390) INFECCION DE VIAS URINARIAS, SITIO NO ESPECIFICADO Impresion Diagnostica  
 Plan de Manejo Ambulatorio y Observaciones:  
 SALIDA CON: TRUXA 500 MG VO CADA DIA X 7 DIAS NOVALGINA 500 MG VO CADA 6 HORAS SS/  
 UROCULTIVO CONTROL POR COBSULTA EXTERNA CON RESULTADOS

ALEXY ANDREA PACANCHIQUE  
 MEDICINA GENERAL  
 Registro Profesional 33368813

Impreso por:

JORGE EDUARDO BARREZUETA -  
 ESTADISTICA



Nombre: **CARREÑO MARIA ANTONIA**  
 Identificación: **CC 24079994** Tel.  
 Edad: **56 Años 5 Meses 16 Dias** Sexo **F**  
 Médico: **MEDICOS VARIOS**  
 No. Ordenamiento: **1153**

Fecha de recepción: **05-dic.-2018 1:05 pm**  
 Fecha de impresión: **11-ago.-2023 12:33 pm**  
 Empresa: **DRA. ESPERANZA DE JESUS OCHOA**  
 Sede: **REFERENCIA SOGAMOSO**  
 Fecha Validación: **10-dic.-2018 9:26:00a.m.**

Examen	Resultado	Unidades	Valores de Referencia
--------	-----------	----------	-----------------------

**ROCULTIVO**  
 CULTIVO  
**AS-EMB/24h: Se obtuvo crecimiento de:**  
 MAS DE 100 mil COLONIAS DE:

**ANTIBIOGRAMA**

- ESCHERICHIA COLI**
- Ampicilina
  - Cefotaxime
  - Cefuroxime
  - Gentamicina
  - Nitrofurantoina
  - Trimetoprin Sulfametoxazole
  - Cefalexina

- Resistente
- Sensible
- Sensible
- Resistente
- Sensible
- Resistente
- Sensible

*Yurani*  
**YURANI ANDREA SANCHEZ**  
 CC. 52.965.345  
 BACTERIOLOGA

*Carlos Fernando Blanco Ortega*  
**CARLOS FERNANDO BLANCO ORTEGA**  
 CC 1.090.382.114  
 BACTERIOLOGO



**DIRECCIÓN DE SANIDAD  
ORDEN DE REMISIÓN  
ESPRI DISTRITO DUITAMA**

No. Orden  
2109005779  
Fecha de Ingresión  
2021/09/06 5:57:41a.

Paciente : CC 24079994 MARIA ANTONIA CARREÑO -

No. Historia : 24079994 PF 00

Tipo de Plan : EPS

Plan : PLAN INTEGRAL DE ATENCION

Tipo Vinculación : BENEFICIARIO

Categoría : A

Fecha de Evolución : 2021/09/06 5:48:54a m

Edad : 54 Años

Sexo :

Femenino

Ubicación : Sin Asignación de Cama

Ámbito : Ambulatorio

Especialidad : REHABILITACION

Sub-Especialidad : FISIOTERAPIA O TERAPIA FISICA

Accion de Salud : \*\*CONSULTA DE CONTROL O DE SEGUIMIENTO POR FISIOTERAPIA

**DATOS CLINICOS DE IMPORTANCIA :**

PACIENTE CON SINDROME DEL MANGUITO ROTATORIO DERECHO AHORA CON DOLOR SOLICITO 10 SESIONES SEDATIVAS Y FORTALECIMIENTO GRACIAS

Diagnostico : N951 ESTADOS MENOPAUSICOS Y CLIMATERICOS FEMENINOS

ORDENADO POR:

..... PUERTO TORRES MARTIN

Firma:

Reporte : AtmEx00

**Dr. Edgar López Gómez**  
MEDICO GENERAL  
UNIVERSIDAD NACIONAL DE COLOMBIA  
Carrera 15 # 14-58 Consultorio 312 Duitama  
Carrera 20 # 21-28 Consultorio 215 Paipa  
Telefono: 3132102545

## Historia Clínica

15-ago-2023

Página: 1

**MARIA ANTONIA CARREÑO**  
CC. 24,079,994

<b>Fecha de Nacimiento</b>	<b>Lugar de Nacimiento</b>	<b>Estado Civil</b>	<b>Fecha de apertura de HC</b>
09-nov-1966	Boavita	Casada	11-dic-2018
<b>Dirección</b>		<b>Teléfonos</b>	
Calle 24 # 17 A-10 Paipa		3114817952 3112686430	
<b>Nombre del Responsable</b>		<b>Teléfono del Responsable</b>	
Yeison Breiner Amezcua		3203647858	

**Martes 11 de diciembre de 2018**

### MOTIVO DE CONSULTA

Dolor al orinar desde hace veinte días.

### ENFERMEDAD ACTUAL

Refiere de veinte días de evolución disuria, polaquiuria y hematuria macroscópica. Fue manejada con Nitrofurantoina VO; Hioscina VO y Naproxeno VO con remisión parcial de los síntomas. Posteriormente fue medicada con Truxa VO y Novalgina VO sin remisión de los síntomas. Relata además fiebre no cuantificada, escalofrío y aparentes melenas intermitentes, dolor hipogástrico tipo peso y epigástrico tipo ardor, meteorismo y flatulencia. Niega otra sintomatología. Apetito regular.

### ANTECEDENTES

#### Personales:

Patológicos: Gastritis crónica diagnosticada a los 40 años de edad.

Cefalea migrañosa diagnosticada a los 12 años de edad, actualmente con una frecuencia promedio quincenal.

Quirúrgicos: Negativos.

GO: Menarquía a los 11 años de edad. G3P3A0V3 FUP: Hace 28 años. Partos eutócicos. FUR: Diciembre 18/2017.

Alergicos: A la sábila

Traumáticos: Ruptura parcial del manguito rotador derecho a los 44 años de edad.

#### Familiares:

Abuela Materna falleció de Cáncer de Mama.

Madre falleció de Cáncer de Colon.

Dos tíos Maternos fallecieron de Cáncer Gástrico.

### REVISIÓN POR SISTEMAS

Mastalgia bilateral de dos meses de evolución.

### EXAMEN FÍSICO

Peso: 62,5 Kg Talla: 1,63 m TA: 120/70 FC: 72x/min FR: 20x/min Temp: 36.2°C

ORL: Normal.

C/P: Normal.

Abdomen: Leve distensión generalizada; dolor a la palpación profunda en epigástrico, hipogástrico y fosa iliaca izquierda; No Blumberg, no defensa.

Extremidades: Normales.

## Historia Clínica

MARIA ANTONIA CARREÑO  
CC. 24,079,994

Martes 11 de diciembre de 2018

### IMPRESION DIAGNOSTICA

- 1-Infeccion de vias urinarias.
- 2-Gastritis crónica
- 3-Poliparasitismo intestinal.
- 4-Sobrepeso leve.
- 5-Cefalea migrañosa.
- 6-Mastalgia para estudio.
- 7-Descartar Urolitiasis.

### CONDUCTA

- 1-Lansoprazol 30 mg VO (1-0-1).
- 2-Zentel +Secnidazol VO.
- 3-Buscapina compositum VO (1-1-1).
- 4-SS Parcial de Orina.
- 5-SS Ecografía Abdominal total.

Jueves 13 de diciembre de 2018

### IMAGENES DIAGNOSTICAS

Ecografía Abdominal Total (Diciembre 12/2018): Miomatosis uterina de pequeños elementos, el mayor de 9 mm.  
Resto dentro de límites normales.

### LABORATORIOS

Parcial de Orina (Diciembre 13/2018): Amarillo; Lig turbio; Cels: 1xc; Leucocitos: 3xc; Hematíes: 2xc; Bacterias: escasas.

### CONDUCTA

- 1-SS Valoración por Ginecología.

7  
Dr. Edgar López Gómez  
MEDICO CIRUJANO  
C.M. Boy.  
Edgar López Gómez  
RM 601 de Bogotá



Sogamoso, Viernes 06 de Diciembre de 2019

Datos del paciente:

Nombre : MARIA ANTONIA CARREÑO

Identificación : 14079994

Edad : 52 años, 11 meses

Estudio : ECO ARTICULAR DE HOMBRO DER

Fecha de lectura y toma : 2019-12-06 15:30:23

Entidad : POLICIA - 2093692

Lectura:

Hallazgos:

Se realiza ecografía de hombro derecho.

Engrosamiento e hipoecogenicidad, con áreas anecoicas de hasta 5 mm en su interior en relación con ruptura intratendinosa del tendón supraespinoso.

Los tendones subescapular, porción larga de Bíceps, infraespinoso y redondo menor son de morfología y ecogenicidad normal.

CONCLUSIÓN:

TENDINITIS, RUPTURA INTRATENDINOSA DEL SUPRAESPINOSO.

Atentamente:

YUDY MARLENY LÓPEZ BARRERA  
R.M 1588/07  
MÉDICO ESPECIALISTA EN RADIOLOGÍA



HC DE EVOLUCION CONSULTA EXTERNA

DATOS PERSONALES

Nombre Paciente **MARIA ANTONIA CARREÑO** DOCUMENTO / HISTORIA **24079994**  
 Edad **55 Años, 6 Meses, 27 Día** Sexo **Femenino** Estado Civil **Casado**  
 Fecha Nacimiento **09/11/1966** Direccion **calle 24 # 17-10 barrio las quintas** Telefono **3112686430-3162886008**  
 Procedencia **PAIPA** Ingreso **1224831** Fecha Ingreso **6/06/2022 8:27:15 a. m.**

DATOS DE AFILIACIÓN

Entidad **REGIONAL DE ASEGURAMIENTO EN SALUD No1** Regimen **Otro** Estrato **ESTRATO CINCO**

Nombre Acudiente Telefono Parentesco  
 Nombre Acompañante Telefono

FOLIO N° **18** Fecha/Hora Inicio Folio **6/06/2022 10:27:39 a. m.**  
 Fecha/Hora Grabación **6/06/2022 11:05:53 a. m.** Fecha/Hora Confirmación **6/06/2022 11:05:53 a. m.**

FIBROMIALGIA, DOLOR MIXTO CRÓNICO, POLIARTROPATIA DEGENERATIVA, TENDINITIS MANGUITO ROTADOR HOMBROS  
 CERVICOBRAQUIALGIA, RESONANCIA NUCLEAR MAGNÉTICA SIMPLE DE COLUMNA CERVICAL TOMADA EL 10/05/2022. REPORTA  
 RETROLISTESIS C3C4 C4C5, DE NATURALEZA DEGENERATIVA, COMPLEJOS DISCO/ OSTEOFITOS, ABOMBAMIENTO DISCAL POSTERIOR  
 CENTRAL, CON FORMACIONES OSTEOFÍTICAS ANTEROLATERALES MULTINIVEL DISCOS C4C5 C5C6 Y C6C7, DIÁMETROS DEL CANAL  
 ESPINAL CENTRAL Y A NIVEL FORAMINAL EN LÍMITES NORMALES. PÉRDIDA DE LA LORDOSIS FISIOLÓGICA, DISCRETA DESVIACIÓN DEL  
 EJE ANTEROPOSTERIOR DE COLUMNA CERVICAL DE CONCAVIDAD IZQUIERDA

METAS :  
 MANEJO INTEGRAL REHABILITACIÓN, MODULAR DOLOR, MANTENER FUNCIONALIDAD

PLAN TERAPEUTICO :

PLAN/SE BRINDA ANALGESIA: VOM, SS ECOGRAFIA ARTICULAR HOMBROS, RX TOBILLO DERECHO, SE INDICA MANEJO CON TERAPIA  
 FÍSICA, SS VALORACIÓN CLÍNICA DE DOLOR \*\*\* SS CITA CONTROL CON RESULTADOS, SE BRINDAN RECOMENDACIONES GENERALES,  
 SIGNOS ALARMA, ANEXOS. PACIENTE ENTIENDE Y ACEPTA PLAN DE MANEJO INDICADO.

IMPRESIÓN DIAGNÓSTICA CÓDIGO CEI - 10

CODIGO	NOMBRE	OBSERVACIONES	PRINCIPAL	TIPO
M531	SINDROME CERVICOBRAQUIAL		<input type="checkbox"/>	Presuntivo
M502	OTROS DESPLAZAMIENTOS DEL DISCO CERVICAL		<input checked="" type="checkbox"/>	Presuntivo
M478	OTRAS ESPONDILOSIS		<input type="checkbox"/>	Presuntivo
M751	SINDROME DE MANGUITO ROTATORIO		<input type="checkbox"/>	Presuntivo
M754	SINDROME DE ABDUCCION DOLOROSA DEL HOMBRO		<input type="checkbox"/>	Presuntivo
M150	(OSTEO)ARTROSIS PRIMARIA GENERALIZADA		<input type="checkbox"/>	Presuntivo
S934	ESGUINCES Y TORCEDURAS DEL TOBILLO	TOBILLO DERECHO	<input type="checkbox"/>	Presuntivo
R522	OTRO DOLOR CRONICO		<input type="checkbox"/>	Presuntivo
M791	MIALGIA		<input type="checkbox"/>	Presuntivo
M798	OTROS TRASTORNOS ESPECIFICADOS DE LOS TEJIDOS BLANDOS	FIBROMIALGIA	<input type="checkbox"/>	Presuntivo

EXAMENES SOLICITADOS

ECOGRAFIA ARTICULAR DE HOMBRO OBSERVACIONES  
 ECOGRAFIA ARTICULAR HOMBROS DX/ OMALGIA  
 HOMBRO TENDINITIS, BURSITIS  
 TOBILLO DERECHO DX/ ESGUINCE TOBILLO DERECHO  
 RADIOGRAFIA DE TOBILLO AP LATERAL Y ROTACION INTERNA  
 CONSULTA DE PRIMERA VEZ POR ESPECIALISTA EN DOLOR Y CUIDADOS PALIATIVOS  
 SS VALORACIÓN PRIORITARIA \*\*\* POSIBILIDAD MANEJO INTERVENCIONISTA DEL DOLOR \*\*\* POR CERVICOBRAQUIALGIA, ARTROSIS CERVICAL COMPLEJOS DISCO/ OSTEOFITOS C4C5 C5C6 C6C7  
 CONSULTA DE CONTROL O DE SEGUIMIENTO POR ESPECIALISTA EN MEDICINA FÍSICA Y REHABILITACION  
 SS CITA CONTROL CON RESULTADOS

SOLICITUD DE PROCEDIMIENTOS NO QUIRURGICOS

TERAPIA FÍSICA INTEGRAL OBSERVACIONES  
 MEDIOS FÍSICOS, CONTRASTES, US PULSÁTIL, TENS, MASAJE SEDATIVOS HOMBROS, EJERCICIOS ROM COLUMNA CERVICAL, ESTIRAMIENTOS A CINTURA ESCAPULAR, ESPINALS, ESPLENIOS, TRAPÉCIOS, PLAN CASERO COLUMNA CERVICAL, MEDIDAS HIGIENE POSTURAL

INDICACION MEDICA

Salida\_Consulta\_Externa OBSERVACIONES  
 PLAN/SE BRINDA ANALGESIA: VOM, SS ECOGRAFIA ARTICULAR HOMBROS, RX TOBILLO DERECHO, SE INDICA MANEJO CON TERAPIA FÍSICA, SS VALORACIÓN CLÍNICA DE DOLOR \*\*\* SS CITA CONTROL CON RESULTADOS, SE BRINDAN RECOMENDACIONES GENERALES, SIGNOS ALARMA, ANEXOS. PACIENTE ENTIENDE Y ACEPTA PLAN DE MANEJO INDICADO.

## INDICACION MEDICA



Nombre : MARIA ANTONIA CARREÑO  
 Edad : 55 Años \ 5 Meses \ 13 Días  
 Direccion : calle 24 # 17-10 barrio las quintas



Documento / Historia : 24079994

Sexo : Femenino  
 Telefono : 3112686430-  
 3162886008

Procedencia : PAIPA (BOYACA)

Fecha : 22/04/2022

Entidad : ESS01101 - POLICIA REGIONAL DE ASEGURAMIENTO EN SALUD N 1

Cama : Regimen : Otro

Estrato : ESTRATO CINCO

## INDICACIÓN MEDICA

Tipo Indicacion: Salida\_Consulta\_Externa

Detalle: PLAN/ SS RNM SIMPLE DE COLUMNA CERVICAL, SS VNC X 4 EXT EMG X 4 EXT ONDA F MIEMBROS SUPERIORES, MANEJO CON TERAPIA FÍSICA, TERAPIA OCUPACIONAL, SE BRINDA ANALGESIA PARA MANEJO POR CRÓNICOS DURANTE 1 AÑO: VOM, SS VALORACIÓN CARDIOLOGIA, SE BRINDAN RECOMENDACIONES HIGIENE DE COLUMNA Y POSTURAL, SIGNOS DE ALARMA. SS CITA CONTROL CON RESULTADOS. SE EXPLICA PLAN DE MANEJO INDICADO A LA PACIENTE QUIEN LO ENTIENDE Y ACEPTA.

## Diagnostico :

M531	SINDROME CERVICOBRAQUIAL
M501	TRASTORNO DE DISCO CERVICAL CON RADICULOPATIA
M255	DOLOR EN ARTICULACION
M791	MIALGIA
M797	FIBROMIALGIA
M545	LUMBAGO NO ESPECIFICADO
M513	OTRAS DEGENERACIONES ESPECIFICADAS DE DISCO INTERVERTEBRAL
M478	OTRAS ESPONDILOSIS
F413	OTROS TRASTORNOS DE ANSIEDAD MIXTOS
R072	DOLOR PRECORDIAL
I447	BLOQUEO DE RAMA IZQUIERDA DEL HAZ, SIN OTRA ESPECIFICACION
K295	GASTRITIS CRONICA, NO ESPECIFICADA
G478	OTROS TRASTORNOS DEL SUEÑO
G438	OTRAS MIGRAÑAS

*Ci Correa*

CLAUDIA INES CORREA HIGUERA

Registro Medico: 46663213

MEDICINA FISICA Y REHABILITACION



## INDICACION MEDICA



Nombre : MARIA ANTONIA CARREÑO  
 Edad : 55 Años \ 5 Meses \ 13 Días  
 Direccion : calle 24 # 17-10 barrio las quintas

Documento / Historia : 24079994  
 Sexo : Femenino  
 Telefono : 3112686430-  
 3162886008  
 Fecha : 22/04/2022

Procedencia : PAIPA (BOYACA)  
 Entidad : ESS01101 - POLICIA REGIONAL DE ASEGURAMIENTO EN SALUD N 1  
 Cama : Regimen : Otro Estrato : ESTRATO CINCO

## INDICACIÓN MEDICA

Tipo Indicacion: Salida\_Consulta\_Externa  
 Detalle: PLAN/ SS RNM SIMPLE DE COLUMNA CERVICAL, SS VNC X 4 EXT EMG X 4 EXT ONDA F MIEMBROS SUPERIORES, MANEJO CON TERAPIA FÍSICA, TERAPIA OCUPACIONAL, SE BRINDA ANALGESIA PARA MANEJO POR CRÓNICOS DURANTE 1 AÑO: VOM, SS VALORACIÓN CARDIOLOGIA, SE BRINDAN RECOMENDACIONES HIGIENE DE COLUMNA Y POSTURAL, SIGNOS DE ALARMA. SS CITA CONTROL CON RESULTADOS. SE EXPLICA PLAN DE MANEJO INDICADO A LA PACIENTE QUIEN LO ENTIENDE Y ACEPTA.

## Diagnostico :

M531	SINDROME CERVICOBRAQUIAL
M501	TRASTORNO DE DISCO CERVICAL CON RADICULOPATIA
M255	DOLOR EN ARTICULACION
M791	MIALGIA
M797	FIBROMIALGIA
M545	LUMBAGO NO ESPECIFICADO
M513	OTRAS DEGENERACIONES ESPECIFICADAS DE DISCO INTERVERTEBRAL
M478	OTRAS ESPONDILOSIS
F413	OTROS TRASTORNOS DE ANSIEDAD MIXTOS
R072	DOLOR PRECORDIAL
I447	BLOQUEO DE RAMA IZQUIERDA DEL HAZ, SIN OTRA ESPECIFICACION
K295	GASTRITIS CRONICA, NO ESPECIFICADA
G478	OTROS TRASTORNOS DEL SUEÑO
G438	OTRAS MIGRAÑAS

*Ci Correa*

CLAUDIA INES CORREA HIGUERA  
 Registro Medico: 46663213  
 MEDICINA FISICA Y REHABILITACION

PLAN DE MANEJO EXTERNO DE SERVICIOS



24079994

Nombre : MARIA ANTONIA CARREÑO  
 Edad : 55 Años \ 5 Meses \ 13 Días  
 Direccion : calle 24 # 17-10 barrio las quintas

Documento / Historia : 24079994

Sexo : Femenino  
 Telefono : 3112686430-3162886008  
 Fecha : 22/04/2022

Procedencia : PAIPA (BOYACA)  
 Entidad : ESS01101 - POLICIA REGIONAL DE ASEGURAMIENTO EN SALUD N 1  
 Cama : Regimen : Otro Estrato : ESTRATO CINCO

Listado de Exámenes

Área de Servicio : 7341		APOYO DIAGNOSTICO - IMAGENOLOGIA	
Codigo	Descripcion	Cant.	Estado
883210	RESONANCIA MAGNÉTICA DE COLUMNA CERVICAL SIMPLE DX/ CERVICOBRAQUIALGIA DERECHA BOMBAMIENTOS, PROTRUSIONES DISCALES C4C5 C5C6 C6C7 ESPONDILORTOSIS DEGENERATIVA COLUMNA CERVICAL	1	Rutinario
CUPS: 883210 RESONANCIA MAGNÉTICA DE COLUMNA CERVICAL SIMPLE		Total Ítems: 1	

Diagnosticos  
 M531

*Ci Correa*

CLAUDIA INES CORREA HIGUERA  
 Registro Medico: 46663213  
 MEDICINA FISICA Y REHABILITACION

PLAN DE MANEJO EXTERNO DE SERVICIOS



24079994

Nombre : MARIA ANTONIA CARREÑO

Documento / Historia : 24079994

Edad : 55 Años \ 6 Meses \ 27 Días

Sexo : Femenino

Direccion : calle 24 # 17-10 barrio las quintas

Telefono : 3112686430-3162886008

Procedencia : PAIPA (BOYACA)

Fecha : 06/06/2022

Entidad : ESS01101 - POLICIA REGIONAL DE ASEGURAMIENTO EN SALUD N 1

Cama : Regimen : Otro

Estrato : ESTRATO CINCO

Listado de Exámenes

Área de Servicio : 7311		*SERV. AMBULATORIOS CONSULTA ESPECIALIZADA		Cant.	Estado
Codigo	Descripcion				
890243	CONSULTA DE PRIMERA VEZ POR ESPECIALISTA EN DOLOR Y CUIDADOS PALIATIVOS SS VALORACIÓN PRIORITARIA ***POSIBILIDAD MANEJO INTERVENCIONISTA DEL DOLOR***POR CERVICOBRAQUIALGIA, ARTROSIS CERVICALCOMPLEJOS DISCO/ OSTEOFITOS C4C5 C5C6 C6C7			1	Rutinario
CUPS: 890243	CONSULTA DE PRIMERA VEZ POR ESPECIALISTA EN DOLOR Y CUIDADOS PALIATIVOS				
890364	CONSULTA DE CONTROL O DE SEGUIMIENTO POR ESPECIALISTA EN MEDICINA FISICA Y REHABILITACION SS CITA CONTROL CON RESULTADOS			1	Rutinario
CUPS: 890364	CONSULTA DE CONTROL DE SEGUIMIENTO POR ESPECIALISTA EN MEDICINA FISICA Y REHABILITACION				
<b>Total Ítems:</b>				<b>2</b>	

Diagnosticos  
M531

*Ci Correa*

CLAUDIA INES CORREA HIGUERA  
Registro Medico: 46663213  
MEDICINA FISICA Y REHABILITACION

**HC DE EVOLUCION CONSULTA EXTERNA**

**DATOS PERSONALES**

Nombre Paciente **MARIA ANTONIA CARREÑO**  
 Edad 55 Años, 3 Meses, 1 Días Sexo Femenino  
 Fecha Nacimiento 09/11/1966 Direccion calle 24 # 17-10 barrio las quintas  
 Procedencia PAIPA Ingreso 1177017

DOCUMENTO / HISTORIA **24079994**  
 Estado Civil Casado  
 Telefono 3112686430-3214415592  
 Fecha Ingreso 9/02/2022 8:45:10 a. m.

**DATOS DE AFILIACIÓN**

Entidad REGIONAL DE ASEGURAMIENTO EN SALUD Regimen Otro  
 No1

Estrato ESTRATO CINCO

Nombre Telefono  
 Acudiente Telefono  
 Nombre Telefono  
 Acompañante

Parentesco

**FOLIO N° 5**

Fecha/Hora Inicio Folio **9/02/2022 8:50:41 a. m.**

Fecha/Hora Grabación **9/02/2022 9:05:00 a. m.**

Fecha/Hora Confirmación **9/02/2022 9:05:00 a. m.**

**ESPECIALIDAD TRATANTE : 141 CIRUGIA ORTOPEDICA Y TRAUMATOLOGIA**

**Subjetivo :** PACIENTE CON CUADRO CLINICO CONSISTENTE EN DOLOR EN COXALGIA BILATERAL DE PREDOMINIO DERECHO, QUE SE EXACERBA DURANTE DEAMBULACION Y SEDENTE, NO RELACIONADOS CON MOVIMIENTOS ESPECIFICOS, DOLOR INTERMINENTE, DOLOR DE PREDOMINIO MATUTINO, REFIERE QUE DISMINUYE CON EL USO DE ACTIVIDAD FISICA, REFIERE MANEJO CON DOLEX CON CONTROL SINTOMATICO

TA	mmHg	TAS 1	TAD 1	TAM 1									
FC 1	x min	FR 1	x min	GLUCOMETRIA	<input type="checkbox"/>	mg/dl	S02	<input type="checkbox"/>	% FIO2	<input type="checkbox"/>	% PVC	<input type="checkbox"/>	mmH2O
TEMPERATURA	34 °C	PERFUSION	<2	seg	ESTADO DE CONCIENCIA	Alerta	APERT OCULAR						
RESPUESTA VERBAL		RESPUESTA MOTORA		GLASGOW									
PESO	TALLA	IMC	DOLOR	ESCALA DE DOLOR	---								

**OBJETIVO**

EXTREMIDADES INFERIORES SIMETRICAS NORMOTROFICAS ARTICULACIONES DE MOVILIDAD COMPLETAS LASSEQUE NEGATIVO PATRICK NEGATIVO FADIR NEGATIVO DOLOR A LA PALPACION EN REGION CERVICAL Y TORACICA Y PARAVERTEBRAL BILATERAL

**ANALISIS :**

PACIENTE CN DORSOLUMBALGIA CON IRRADIACION COXAL SIN DATOS DE IRRITACION RADICULAR LLAMA LA ATENCION DOLOR DE CARACTERISTICAS INFLAMATORIAS NO SE DESCARTA ENFERMEDAD REUMATOLOGICA NO OBSTANTE DOLOR INESPECIFICO DEBE SER CONSIDERADO EN EL CONTEXTO DE FIBROMIALGIA VS CUADRO PSICOSOMATICO, ESTUDIO DE EXTENSION PARA VALORAR DOLOR MECANICO Y DETERIORO FUNCIONAL PARA DEFINIR CONDUCTA

**PROBLEMAS :**

1. LUMBALGIA A ESTUDIO

**METAS :**

CONTROL DEL DOLOR

PLAN TERAPEUTICO :

**IMPRESION DIAGNOSTICA CODIGO CEI - 10**

CODIGO	NOMBRE	OBSERVACIONES	PRINCIPAL TIPO
M545	LUMBAGO NO ESPECIFICADO		<input checked="" type="checkbox"/> Presuntivo

**EXAMENES SOLICITADOS**

RADIOGRAFIA DE COLUMNA CERVICAL OBSERVACIONES

RADIOGRAFIA DE COLUMNA UNION CERVICO DORSAL

RADIOGRAFIA DE COLUMNA LUMBOSACRA

RADIOGRAFIA DE PELVIS O ARTICULACIONES COXO FEMORAL AP LATERAL

RADIOGRAFIA DE PELVIS CADERA COMPARATIVA

RADIOGRAFIA DE RODILLAS COMPARATIVAS POSICION VERTICAL UNICAMENTE VISTA ANTEROPOSTERIOR

CONSULTA DE CONTROL O DE SEGUIMIENTO POR ESPECIALISTA EN ORTOPEDIA Y TRAUMATOLOGIA CON RESULTADOS DE RX

**SOLICITUD DE PROCEDIMIENTOS NO QUIRURGICOS**

TERAPIA FISICA INTEGRAL OBSERVACIONES

**INDICACION MEDICA**

Salida\_Consulta\_Externa OBSERVACIONES



# ESE HOSPITAL REGIONAL DE DUITAMA HISTORIA CLÍNICA



## HC DE EVOLUCION CONSULTA EXTERNA

### DATOS PERSONALES

Nombre Paciente **MARIA ANTONIA CARREÑO**  
 Edad 55 Años, 6 Meses, 27 Día Sexo Femenino  
 Fecha Nacimiento 09/11/1966 Direccion calle 24 # 17-10 barrio las quintas  
 Procedencia PAIPA Ingreso 1224831

DOCUMENTO / HISTORIA **24079994**

Estado Civil Casado  
 Telefono 3112686430-3162886008  
 Fecha Ingreso 6/06/2022 8:27:15 a. m.

### DATOS DE AFILIACIÓN

Entidad REGIONAL DE ASEGURAMIENTO EN SALUD Regimen Otro  
 No1

Estrato ESTRATO CINCO

Nombre Acudiente Telefono  
 Nombre Acompañante Telefono

Parentesco

### FOLIO N° 18

Fecha/Hora Grabación 6/06/2022 11:05:53 a. m.

Fecha/Hora Inicio Folio 6/06/2022 10:27:39 a. m.

Fecha/Hora Confirmación 6/06/2022 11:05:53 a. m.

FIBROMIALGIA, DOLOR MIXTO CRÓNICO, POLIARTROPATIA DEGENERATIVA, TENDINITIS MANGUITO ROTADOR HOMBROS  
 CERVICOBRAQUIALGIA, RESONANCIA NUCLEAR MÁGNÉTICA SIMPLE DE COLUMNA CERVICAL TOMADA EL 10/05/2022, REPORTA  
 RETROLISTESIS C3C4 C4C5, DE NATURALEZA DEGENERATIVA, COMPLEJOS DISCO/ OSTEOFITOS, ABOMBAMIENTO DISCAL POSTERIOR  
 CENTRAL, CON FORMACIONES OSTEOFÍTICAS ANTEROLATERALES MULTINIVEL DISCOS C4C5 C5C6 Y C6C7, DIÁMETROS DEL CANAL  
 ESPINAL CENTRAL Y A NIVEL FORAMINAL EN LÍMITES NORMALES. PÉRDIDA DE LA LORDOSIS FISIOLÓGICA, DISCRETA DESVIACIÓN DEL  
 EJE ANTEROPOSTERIOR DE COLUMNA CERVICAL DE CONCAVIDAD IZQUIERDA

**METAS :**  
 MANEJO INTEGRAL REHABILITACIÓN, MODULAR DOLOR, MANTENER FUNCIONALIDAD

**PLAN TERAPEUTICO :**  
 PLAN/SE BRINDA ANALGESIA: VOM, SS ECOGRAFIA ARTICULAR HOMBROS, RX TOBILLO DERECHO, SE INDICA MANEJO CON TERAPIA  
 FÍSICA, SS VALORACIÓN CLÍNICA DE DOLOR \*\*\* SS CITA CONTROL CON RESULTADOS, SE BRINDAN RECOMENDACIONES GENERALES,  
 SIGNOS ALARMA, ANEXOS. PACIENTE ENTIENDE Y ACEPTA PLAN DE MANEJO INDICADO.

### IMPRESIÓN DIAGNÓSTICA CODIGO CEI - 10

CODIGO	NOMBRE	OBSERVACIONES	PRINCIPAL	TIPO
M531	SINDROME CERVICOBRAQUIAL		<input type="checkbox"/>	Presuntivo
M502	OTROS DESPLAZAMIENTOS DEL DISCO CERVICAL		<input checked="" type="checkbox"/>	Presuntivo
M478	OTRAS ESPONDILOSIS		<input type="checkbox"/>	Presuntivo
M751	SINDROME DE MANGUITO ROTATORIO		<input type="checkbox"/>	Presuntivo
M754	SINDROME DE ABDUCCION DOLOROSA DEL HOMBRO		<input type="checkbox"/>	Presuntivo
M150	(OSTEO)ARTROSIS PRIMARIA GENERALIZADA		<input type="checkbox"/>	Presuntivo
S934	ESGUINCES Y TORCEDURAS DEL TOBILLO	TOBILLO DERECHO	<input type="checkbox"/>	Presuntivo
R522	OTRO DOLOR CRONICO		<input type="checkbox"/>	Presuntivo
M791	MIALGIA		<input type="checkbox"/>	Presuntivo
M798	OTROS TRASTORNOS ESPECIFICADOS DE LOS TEJIDOS BLANDOS	FIBROMIALGIA	<input type="checkbox"/>	Presuntivo

### EXAMENES SOLICITADOS

ECOGRAFIA ARTICULAR DE HOMBRO

OBSERVACIONES  
 ECOGRAFIA ARTICULAR HOMBROSDX/ OMALGIA  
 HOMBROSTENDINITIS, BURISITIS

RADIOGRAFIA DE TOBILLO AP LATERAL Y ROTACION INTERNA

TOBILLO DERECHODX/ ESGUINCE TOBILLO DERECHO

CONSULTA DE PRIMERA VEZ POR ESPECIALISTA EN DOLOR Y CUIDADOS PALIATIVOS

SS VALORACIÓN PRIORITARIA \*\*\*POSIBILIDAD MANEJO INTERVENCIONISTA DEL DOLOR\*\*\*POR CERVICOBRAQUIALGIA, ARTROSIS CERVICALCOMPLEJOS DISCO/ OSTEOFITOS C4C5 C5C6 C6C7

CONSULTA DE CONTROL O DE SEGUIMIENTO POR ESPECIALISTA EN MEDICINA FISICA Y REHABILITACION

SS CITA CONTROL CON RESULTADOS

### SOLICITUD DE PROCEDIMIENTOS NO QUIRURGICOS

TERAPIA FISICA INTEGRAL

### OBSERVACIONES

MEDIOS FISICOS, CONTRASTES, US PULSÁTIL, TENS, MASAJE SEDATIVOS HOMBROS, EJERCICIOS ROM COLUMNA CERVICAL, ESTIRAMIENTOS A CINTURA ESCAPULAR, ESPINALS, ESPLENIOS, TRAPECIOS, PLAN CASERO COLUMNA CERVICAL, MEDIDAS HIGIENE POSTURAL

### INDICACION MEDICA

Salida\_Consulta\_Externa

### OBSERVACIONES

PLAN/SE BRINDA ANALGESIA: VOM, SS ECOGRAFIA ARTICULAR HOMBROS, RX TOBILLO DERECHO, SE INDICA MANEJO CON TERAPIA FÍSICA, SS VALORACIÓN CLÍNICA DE DOLOR \*\*\* SS CITA CONTROL CON RESULTADOS, SE BRINDAN RECOMENDACIONES GENERALES, SIGNOS ALARMA, ANEXOS. PACIENTE ENTIENDE Y ACEPTA PLAN DE MANEJO INDICADO.

PLAN DE MANEJO EXTERNO DE SERVICIOS



24079994

Nombre : MARIA ANTONIA CARREÑO  
 Documento / Historia : 24079994  
 Edad : 55 Años \ 5 Meses \ 13 Días  
 Sexo : Femenino  
 Direccion : calle 24 # 17-10 barrio las quintas  
 Telefono : 3112686430-3162886008  
 Procedencia : PAIPA (BOYACA)  
 Fecha : 22/04/2022  
 Entidad : ESS01101 - POLICIA REGIONAL DE ASEGURAMIENTO EN SALUD N 1  
 Cama : Regimen : Otro Estrato : ESTRATO CINCO

Listado de Exámenes			
Área de Servicio	Codigo	Descripcion	Cant. Estado
7341		APOYO DIAGNOSTICO - IMAGENOLOGIA	
883210		RESONANCIA MAGNÉTICA DE COLUMNA CERVICAL SIMPLE DX/ CERVICOBRAQUIALGIA DERECHA A BOMBAMIENTOS, PROTRUSIONES DISCALES C4C5 C5C6 C6C7 ESPONDILORTROSIS DEGENERATIVA COLUMNA CERVICAL	1 Rutinario
CUPS: 883210 RESONANCIA MAGNÉTICA DE COLUMNA CERVICAL SIMPLE			

Total Ítems: 1

Diagnosticos
M531

*C. Correa*

CLAUDIA INES CORREA HIGUERA  
 Registro Medico: 46663213  
 MEDICINA FISICA Y REHABILITACION

ESE HOSPITAL REGIONAL DE DUITAMA  
HISTORIA CLÍNICA



HC DE EVOLUCION CONSULTA EXTERNA

DATOS PERSONALES

Nombre Paciente **MARIA ANTONIA CARREÑO**  
 Edad 55 Años, 5 Meses, 12 Día Sexo Femenino  
 Fecha Nacimiento 09/11/1966 Direccion calle 24 # 17-10 barrio las quintas  
 Procedencia PAIPA Ingreso 1205871

DOCUMENTO / HISTORIA **24079994**  
 Estado Civil Casado  
 Telefono 3112686430-3162886008  
 Fecha Ingreso 22/04/2022 10:33:46 a. m.

DATOS DE AFILIACIÓN

Entidad REGIONAL DE ASEGURAMIENTO EN SALUD Regimen Otro  
 No1

Estrato ESTRATO CINCO

Nombre Telefono  
 Acudiente Telefono  
 Nombre Telefono  
 Acompañante

Parentesco

FOLIO N° 12

Fecha/Hora Inicio Folio 22/04/2022 11:42:55 a. m.

Fecha/Hora Grabación 22/04/2022 12:30:48 p. m.

Fecha/Hora Confirmación 22/04/2022 12:30:48 p. m.

G438 OTRAS MIGRAÑAS

Presuntivo

EXAMENES SOLICITADOS

OBSERVACIONES

RESONANCIA MAGNÉTICA DE COLUMNA CERVICAL SIMPLE

DX/ CERVICOBRAQUIALGIA DERECHA A BOMBAMIENTOS, PROTRUSIONES DISCALES C4C5 C5C6 C6C7 ESPONDILORTROSIS DEGENERATIVA COLUMNA CERVICAL

NEUROCONDUCCION CADA NERVI

CUATRO EXTREMIDADES

ELECTROMIOGRAFIA EN CADA EXTREMIDAD UNO O MAS MUSCULOS

CUATRO EXTREMIDADES

ONDA F POR NERVI

MIEMBROS SUPERIORES

CONSULTA DE PRIMERA VEZ POR ESPECIALISTA EN CARDIOLOGÍA

DX/ HEMIBLOQUEO RAMA IZQUIERDA

CONSULTA DE CONTROL O DE SEGUIMIENTO POR ESPECIALISTA EN MEDICINA FISICA Y REHABILITACION

SS CITA CONTROL CON RESULTADOS

SOLICITUD DE PROCEDIMIENTOS NO QUIRURGICOS

OBSERVACIONES

TERAPIA FISICA INTEGRAL

MEDIOS FÍSICOS, CONTRASTES, TERMOTERAPIA, CRIOTERAPIA, TENS., ESTIRAMIENTOS TRAPECIOS, COLUMNA CERVICAL, ESPINALES CINTURA ESCAPULAR, ROM PASIVOS Y ACTIVOS ASISTIDOS, MEJORAR FUNCIONALIDAD

TERAPIA OCUPACIONAL INTEGRAL

DISMINUIR PARESTESIAS, MEDIDAS ANTIEDEMA, MEJORAR AGARRES, DESTREZAS, PINZAS MANOS, MEDIDAS AHORRO ARTICULAR, TÉCNICAS SIMPLIFICACIÓN DE TRABAJO Y AHORRO ENERGÉTICO, POR FIBROMIALGIA

INDICACION MEDICA

OBSERVACIONES

Salida\_Consulta\_Externa

PLAN/ SS RNM SIMPLE DE COLUMNA CERVICAL, SS VNC X 4 EXT EMG X 4 EXT ONDA F MIEMBROS SUPERIORES, MANEJO CON TERAPIA FÍSICA, TERAPIA OCUPACIONAL, SE BRINDA ANALGESIA PARA MANEJO POR CRÓNICOS DURANTE 1 AÑO: VOM, SS VALORACIÓN CARDIOLOGIA, SE BRINDAN RECOMENDACIONES HIGIENE DE COLUMNA Y POSTURAL, SIGNOS DE ALARMA. SS CITA CONTROL CON RESULTADOS. SE EXPLICA PLAN DE MANEJO INDICADO A LA PACIENTE QUIEN LO ENTIENDE Y ACEPTA.

*C. Correa*

Profesional: CORREA HIGUERA CLAUDIA INES

R. M. : 46663213

MEDICINA FISICA Y REHABILITACION



# ESE HOSPITAL REGIONAL DE DUITAMA HISTORIA CLÍNICA

## HC DE EVOLUCION CONSULTA EXTERNA

### DATOS PERSONALES

Nombre Paciente	MARIA ANTONIA CARREÑO	DOCUMENTO / HISTORIA	24079994	
Edad	55 Años, 5 Meses, 12 Día	Sexo	Femenino	
Fecha Nacimiento	09/11/1966	Dirección	calle 24 # 17-10 barrio las quintas	
Procedencia	PAIPA	Ingreso	1205871	
Estado Civil	Casado		Telefono	3112686430-3162886008
Fecha Ingreso	22/04/2022 10:33:46 a. m.			

### DATOS DE AFILIACIÓN

Entidad	REGIONAL DE ASEGURAMIENTO EN SALUD	Regimen	Otro	Estrato	ESTRATO CINCO
Nombre Acudiente		Telefono		Parentesco	
Nombre Acompañante		Telefono			

FOLIO N° 12	Fecha/Hora Inicio Folio	22/04/2022 11:42:55 a. m.	
Fecha/Hora Grabación	22/04/2022 12:30:48 p. m.	Fecha/Hora Confirmación	22/04/2022 12:30:48 p. m.

### ESPECIALIDAD TRATANTE : 386 MEDICINA FÍSICA Y REHABILITACION

**Subjetivo :** NOTA RETROACTIVA POR CORTE DE LUZ, EN EL SISTEMA, TUVE QUE REINICIAR EL COMPUTADOR. Se atiende consulta presencial a la paciente previo lavado de manos al paciente, utilizando todos los EPP para COVID 19, desinfección de superficies, según protocolo institucional, dada la pandemia y emergencia sanitaria. ENCUESTA EPIDEMIOLÓGICA PARA COVID-19 ES NEGATIVA. PACIENTE FEMENINA DE 55 AÑOS, OCUPACIÓN: TRABAJÓ COMO ESTILISTA. REFIERE DE 2 AÑOS DE EVOLUCIÓN DOLOR CERVICOBRAQUIAL QUE SE IRRADIA AL HOMBRO DERECHO, CON SENSACIÓN DE DISESTESIAS EN EL BRAZO DERECHO, LIMITACIÓN FUNCIONAL, ADEMÁS ASOCIA POLIMIALGIAS, POLIARTRALGIAS SIMÉTRICAS HOMBROS, CADERAS, RODILLAS, MANOS, DOLOR LUMBAR MODERADO, QUE SE IRRADIA A LA CADERA Y PIERNA DERECHA, CON SENSACIÓN DISESTESIAS EN LA PIERNA DERECHA, CANSANCIO GENERALIZADO, CON LIMITACIÓN PARA DESEMPEÑO FUNCIONAL. ANTECEDENTES/GASTRITIS CRÓNICA SINTOMÁTICA, TOMARON EVDA HACE 3 AÑOS, HELICOBACTERIOSIS TRATADA. HA CURSADO CON DOLOR PRECORDIAL EN ESTUDIO, TOMARON ECG (02/03/2022), REPORTA HEMIBLOQUEO ANTEROSUPERIOR IZQUIERDO. ECOGRAFIA MAMARIA (09/03/2022): NÓDULO PARCIALMENTE CALCIFICADO EN GLÁNDULA MAMARIA IZQUEIRDA, BIRADS-3, HALLAZGOS PROBABLEMENTE NEGATIVOS. ALÉRGICOS: NIEGA. TRAUMÁTICOS: NIEGA. QX/ POMEROY. G3P3A0V3. FUR: HACE 4 AÑOS, CCV HACE 1 MES REPORTÓ NORMALIDAD. FAMILIARES: CÁNCER COLON METASTÁSICO A HÍGADO EN LA MAMÁ, CA GÁSTRICO TÍOS MATERNOS, ARTROSIS EN TÍAS MATERNAS. RXSS/ CAÍDA DEL CABELLO, SÍNTOMAS SECOS ASOCIADOS, MIALGIAS, CANSANCIO GENERALIZADO, ALTERACIÓN PATRÓN DE SUEÑO NO REPARADOR, CEFALEAS, MIGRAÑAS RECURRENTES, REGURGITACIONES, ARDOR EPIGÁSTRICO, "SENSACIÓN AMARGURA EN LA BOCA", DEPOSICIÓN CON TENDENCIA AL ESTREÑIMIENTO. ANTECEDENTE DESGARRO MANGUITO ROTADOR HOMBRO DERECHO, PARA LO CUAL FUE VALORADA POR ORTOPEDIA, CONSIDERA PACIENTE CURSA CON DOLOR POLIARTICULAR Y FIBROMIALGIA Y REMITE PARA MANEJO POR FISIATRÍA. APORTA PARACLÍNICOS 14/03/2022 HB 15,0 HCTO 45.7 LEUCOCITOS 6700 NEUTRÓFILOS 56.9 LINFOCITOS 36.3 R. PLAQUETAS 259.000 ANTÍGENO DE CA MAMA: 8.17 U/ML(0-25) NORMAL.

TA	mmHg	TAS 100	TAD 70	TAM 80										
FC 76	x min	FR 20	x min	GLUCOMETRIA	<input type="checkbox"/>	mg/dl S02	<input checked="" type="checkbox"/>	95	% FIO2	<input type="checkbox"/>	1	% PVC	<input type="checkbox"/>	mmH2O
TEMPERATURA	36	°C	PERFUSION	< 2	seg	ESTADO DE CONCIENCIA	Alerta	APERT OCULAR						
RESPUESTA VERBAL			RESPUESTA MOTORA			GLASGOW								
PESO 57	Kg	TALLA	155	cm	IMC 24	DOLOR	Si	ESCALA DE DOLOR	5					

### OBJETIVO

SE EXAMINA A LA PACIENTE, PREVIO LAVADO DE MANOS; Y USANDO TODOS LOS ELEMENTOS DE PROTECCIÓN PERSONAL, SEGÚN PROTOCOLO INSTITUCIONAL POR COVID/ 19: ENCUENTRO PACIENTE ALERTA, CON SIGNOS VITALES ESTABLES, DEAMBULA INDEPENDIENTE, EXTREMIDADES: EUTRÓFICAS, NO EDEMAS, ARCOS DE MOVILIDAD ARTICULAR FUNCIONALES. COLUMNA: RECTIFICACIÓN LORDOSIS CEDRVICAL, A. ESCOLIOTICA LUMBAR, VICIOS POSTURALES, CON ESPASMO MUSCULAR PARAVERTEBRAL LUMBAR ONTRACTURAS MUSCULARES ESPINALES LUMBARES, CON LIMITACIÓN ARCOS DE MOVILIDAD ARTICULAR EN LA COLUMNA CERVICAL Y LUMBOSACRA GRADO II, LHERMITE NEGATIVO. LASÉGUE (-) BRAGARD (-), TEST PINZAMIENTO FACETARIO ESPINAL(+) LIMITACIÓN EN MARCHA EN TALONES, RETRACCIÓN MIOTENDINOSA ISQUIOTIBIALES GRADO II, NEUROLÓGICO: ORIENTADA EN LAS TRES ESFERAS, FUERZA MUSCULAR 5/5 SENSIBILIDAD: NORMAL ROT/ +++/++++APORTA RADIOGRAFIAS CADERA DERECHA 01/03/2022, REPORTA INCIPIENTE FORMACIÓN OSTEOFITO MARGINAL HACIA LA CEJA ACETABULAR, RESTO NORMAL. RADIOGRAFIA CADERA IZQUIERDA 01/03/2022 : ESCLEROSIS TECHO ACETABULAR FORMACIÓN OSTEOFITO MARGINAL HACIA LA CEJA ACETABULAR, RESTO NORMAL. RX RODILLA DERECHA 01/03/2022 : DISMINUCIÓN DEL INTERESPACIO ARTICULAR FEMOROTIBIAL MEDIAL CON LEVE DESVIACIÓN EL VALGO, AFILAMIENTO DE ESPINA TIBIAL MEDIAL. RX RODILLA IZQUIERDA: DISMINUCIÓN DEL INTERESPACIO ARTICULAR FEMOROTIBIAL MEDIAL CON LEVE DESVIACIÓN EL VALGO, AFILAMIENTO DE ESPINA TIBIAL MEDIAL. RX COLUMNA CERVICAL 01/03/2022 RECTIFICACIÓN LORDOSIS CERVICAL, INCIPIENTES CAMBIOS MORFOLÓGICOS DE LOS CUERPOS VERTEBRALES C3C4 Y C5 INCIPIENTE FORMACIÓN DE OSTEOFITOS MARGINAL HACIA LA PORCIÓN POSTERIOR DEL PLATILLO INFERIOR DE C4, CAMBIOS ESPONDILÓSICOS DISMINUCIÓN ESPACIOS DISCALES, NO LISIS, NO LISTESIS. RX COLUMNA DORSAL 01/03/2022 : REPORTA NORMALIDAD, CIFOSIS DORSAL PRESERVADA

### ANÁLISIS :

**HC DE EVOLUCION CONSULTA EXTERNA**

**DATOS PERSONALES**

Nombre Paciente	<b>MARIA ANTONIA CARREÑO</b>	DOCUMENTO / HISTORIA	<b>24079994</b>
Edad	55 Años, 5 Meses, 12 Día	Sexo	Femenino
Fecha Nacimiento	09/11/1966	Dirección	calle 24 # 17-10 barrio las quintas
Procedencia	PAIPA	Ingreso	1205871
Estado Civil		Estado Civil	Casado
		Telefono	3112686430-3162886008
		Fecha Ingreso	22/04/2022 10:33:46 a. m.

**DATOS DE AFILIACIÓN**

Entidad	REGIONAL DE ASEGURAMIENTO EN SALUD No1	Regimen	Otro	Estrato	ESTRATO CINCO
Nombre Acudiente		Telefono		Parentesco	
Nombre Acompañante		Telefono			
<b>FOLIO N° 12</b>		<b>Fecha/Hora Inicio Folio</b>	<b>22/04/2022 11:42:55 a. m.</b>		
<b>Fecha/Hora Grabación</b>	<b>22/04/2022 12:30:48 p. m.</b>	<b>Fecha/Hora Confirmación</b>	<b>22/04/2022 12:30:48 p. m.</b>		

PACIENTE FEMENINA DE 55 AÑOS, OCUPACIÓN: TRABAJÓ COMO ESTILISTA. REFIERE DE 2 AÑOS DE EVOLUCIÓN DOLOR CERVICOBRAQUIAL QUE SE IRRADIA AL HOMBRO DERECHO, CON SENSACIÓN DE DISESTESIAS EN EL BRAZO DERECHO, LIMITACIÓN FUNCIONAL, ADEMÁS ASOCIA POLIMIALGIAS, POLIARTRALGIAS SIMÉTRICAS HOMBROS, CADERAS, RODILLAS, MANOS, DOLOR LUMBAR MODERADO, QUE SE IRRADIA A LA CADERA Y PIERNA DERECHA, CON SENSACIÓN DISESTESIAS EN LA PIERNA DERECHA, CANSANCIO GENERALIZADO, CON LIMITACIÓN PARA DESEMPEÑO FUNCIONAL. ANTECEDENTES/GASTRITIS CRÓNICA SINTOMÁTICA, TOMARON EVDA HACE 3 AÑOS, HELICOBACTERIOSIS TRATADA. HA CURSADO CON DOLOR PRECORDIAL EN ESTUDIO, TOMARON ECG (02/03/2022), REPORTA HEMIBLOQUEO ANTEROSUPERIOR IZQUIERDO. ECOGRAFIA MAMARIA (09/03/2022): NÓDULO PARCIALMENTE CALCIFICADO EN GLÁNDULA MAMARIA IZQUEIRDA, BIRADS-3, HALLAZGOS PROBABLEMENTE NEGATIVOS. ALÉRGICOS: NIEGA. TRAUMÁTICOS: NIEGA. QX/ POMEROY. G3P3A0V3. FUR: HACE 4 AÑOS, CCV HACE 1 MES REPORTÓ NORMALIDAD. FAMILIARES: CÁNCER COLON METASTÁSICO A HÍGADO EN LA MAMÁ, CA GÁSTRICO TÍOS MATERNOS, ARTROSIS EN TÍAS MATERNAS. RXSS/ CAÍDA DEL CABELLO, SÍNTOMAS SECOS ASOCIADOS, MIALGIAS, CANSANCIO GENERALIZADO, ALTERACIÓN PATRÓN DE SUEÑO NO REPARADOR, CEFALEAS, MIGRAÑAS RECURRENTES, REGURGITACIONES, ARDOR EPIGÁSTRICO, "SENSACIÓN AMARGURA EN LA BOCA", DEPOSICIÓN CON TENDENCIA AL ESTREÑIMIENTO. FUE VALORADA POR ORTOPEDIA, CONSIDERA PACIENTE CURSA CON DOLOR POLIARTICULAR Y FIBROMIALGIA Y REMITE PARA MANEJO POR FISIATRÍA. ANTECEDENTE DESGARRO MANGUITO ROTADOR HOMBRO DERECHO, PARA LO CUAL FUE VALORADA POR ORTOPEDIA, CONSIDERA PACIENTE CURSA CON DOLOR POLIARTICULAR Y FIBROMIALGIA Y REMITE PARA MANEJO POR FISIATRÍA. CONCEPTO, PACIENTE CON DOLOR CRÓNICO CERVICOBRAQUIAL, LUMBALGIA, POLIARTRALGIAS, POLIMIALGIAS, EN ESTUDIO, PARA LO CUA REQUIERE ESTUDIOS COMPLEMENTARIOS DESCRITOS.

**PROBLEMAS :**

CERVICOBRAQUIALGIA DERECHA, CON HALLAZGOS EN RX COLUMNA CERVICAL 01/03/2022, RECTIFICACIÓN LORDOSIS CERVICAL, INCIPIENTES CAMBIOS MORFOLÓGICOS DE LOS CUERPOS VERTEBRALES C3C4 Y C5 INCIPIENTE FORMACIÓN DE OSTEOFITOS MARGINAL HACIA LA PORCIÓN POSTERIOR DEL PLATILLO INFERIOR DE C4, CAMBIOS ESPONDILÓSICOS DISMINUCIÓN ESPACIOS DISCALES, NO LISIS, NO LISTESIS. DORSALGIA CON HALLAZGOS EN RX COLUMNA DORSAL 01/03/2022 :REPORTA NORMALIDAD, CIFOSIS DORSAL PRESERVADA. FIBROMIALGIA, DOLOR PRECORDIAL, HEMIBLOQUEO ANTEROSUPERIOR EN ESTUDIO ECG. RITMO SINUSAL. LUMBALGIA ESTUDIO, CON RX LUMBOSACRA, QUE DESCARTA LISTESIS, NO LISIS, NO LESIONES LÍTICAS, ESPACIOS DISCALES CONSERVADOS. IMPRESIONA DUDOSA SACROILEITIS?. APORTA PARA CLÍNICOS 14/03/2022 HB 15,0 HCTO 45.7 LEUCOCITOS 6700 NEUTRÓFILOS 56.9 LINFOCITOS 36.3 R. PLAQUETAS 259.000 ANTÍGENO DE CA MAMA: 8.17 U/ML(0-25) NORMAL. GASTRITIS SINTOMÁTICA, RGE, ANTECEDENTE DE HELICOBACTERIOSIS TRATADA HACE 3 AÑOS.

**METAS :**

MANEJO INTEGRAL REHABILITACIÓN

**PLAN TERAPEUTICO :**

PLAN/ SS RNM SIMPLE DE COLUMNA CERVICAL, SS VNC X 4 EXT EMG X 4 EXT ONDA F MIEMBROS SUPERIORES, MANEJO CON TERAPIA FÍSICA, TERAPIA OCUPACIONAL, SE BRINDA ANALGESIA PARA MANEJO POR CRÓNICOS DURANTE 1 AÑO: VOM, SS VALORACIÓN CARDIOLOGIA, SE BRINDAN RECOMENDACIONES HIGIENE DE COLUMNA Y POSTURAL, SIGNOS DE ALARMA. SS CITA CONTROL CON RESULTADOS. SE EXPLICA PLAN DE MANEJO INDICADO A LA PACIENTE QUIEN LO ENTIENDE Y ACEPTA.

**IMPRESIÓN DIAGNOSTICA CODIGO CEI - 10**

CODIGO	NOMBRE	OBSERVACIONES	PRINCIPAL	TIPO
M531	SINDROME CERVICOBRAQUIAL		<input checked="" type="checkbox"/>	Presuntivo
M501	TRASTORNO DE DISCO CERVICAL CON RADICULOPATIA		<input type="checkbox"/>	Presuntivo
M255	DOLOR EN ARTICULACION		<input type="checkbox"/>	Presuntivo
M791	MIALGIA		<input type="checkbox"/>	Presuntivo
M797	FIBROMIALGIA		<input type="checkbox"/>	Presuntivo
M545	LUMBAGO NO ESPECIFICADO		<input type="checkbox"/>	Presuntivo
M513	OTRAS DEGENERACIONES ESPECIFICADAS DE DISCO INTERVERTEBRAL		<input type="checkbox"/>	Presuntivo
M478	OTRAS ESPONDILOSIS		<input type="checkbox"/>	Presuntivo
F413	OTROS TRASTORNOS DE ANSIEDAD MIXTOS		<input type="checkbox"/>	Presuntivo
R072	DOLOR PRECORDIAL		<input type="checkbox"/>	Presuntivo
I447	BLOQUEO DE RAMA IZQUIERDA DEL HAZ, SIN OTRA ESPECIFICACION		<input type="checkbox"/>	Presuntivo
K295	GASTRITIS CRONICA, NO ESPECIFICADA		<input type="checkbox"/>	Presuntivo
G478	OTROS TRASTORNOS DEL SUEÑO		<input type="checkbox"/>	Presuntivo

Nombre reporte : HCRPHistoBase

Fecha de Impresión: viernes, 22 abril 2022

Usuario: MDE002

LICENCIADO A: [HOSPITAL REGIONAL DE DUITAMA] NIT [891855438-4]

FECHA T	: 03/03/2022
FECHA L	: 03/03/2022 12:18:41 p. m.
PACIENTE	: CARREÑO MARIA ANTONIA
ESTUDIO	: ULTRASONOGRAFIA MAMARIA CON TRANSDUCTOR DE ALTA FRECUENCIA
ENTIDAD	: REGIONAL DE ASEGURAMIENTO EN SALUD No1
ID	: 24079994
SERVICIO	: URGENCIAS

**TÉCNICA:** Utilizando todas las medidas y elementos de bioprotección para evitar la transmisión de SARS-COV-2, previo consentimiento informado a paciente y acompañante según las reglamentaciones en el periodo especial de pandemia. Con transductor lineal de alta frecuencia se explora la mama izquierda incluyendo la región retroareolar observándose:

El presente estudio es un paracrínico y como tal tiene una sensibilidad y especificidad determinada y limitada. La opinión aquí consignada no constituye un diagnóstico definitivo sino la conclusión de hallazgos de imagen y debe ser correlacionada con el cuadro clínico, examen físico y demás paracrínicos. KP

Mama simétrica de mediano tamaño, a predominio fibroglandular.

**Mama izquierda**

Horario radial III a 6 cm del pezón nódulo hipoeoico de bordes lisos bien definidos que mide 8 x 5 mm, con refuerzo lateral que requiere control ecográfico estricto en 3 meses.

No se demuestran masas, quistes ni calcificaciones.

No adenopatías satélites. Patrón ductal normal. Planos musculares de aspecto normal.

**OPINIÓN:**

**BI-RADS ECOGRÁFICO 3.**

**NÓDULO EN MAMA IZQUIERDA DESCRITO QUE REQUIERE CONTROL ECOGRÁFICO ESTRICTO EN 3 MESES.**

**SE RECUERDA LA NECESIDAD DE TRAER LA PRESENTE ECOGRAFÍA PARA FUTUROS CONTROLES MAMARIOS.**

BI-RADS 0	EVALUACIÓN INCOMPLETA.	BI-RADS 4A	HALLAZGO CON UNA SOSPECHA BAJA DE QUE SEA CÁNCER
BI-RADS 1	NEGATIVA.	BI-RADS 4B	HALLAZGO CON UNA SOSPECHA MEDIANA DE QUE SEA CÁNCER
BI-RADS 2	HALLAZGOS BENIGNOS	BI-RADS 4C	HALLAZGO DE PREOCUPACIÓN MODERADA DE QUE SEA CÁNCER, PERO NO TAN ALTA COMO LA CATEGORÍA 5.
BI-RADS 3	PROBABLEMENTE BENIGNA.	BI-RADS 5	ALTAMENTE SUGESTIVO DE MALIGNIDAD.
BI-RADS 4	ANORMALIDAD SOSPECHOSA DE MALIGNIDAD.	BI-RADS 6	MALIGNIDAD COMPROBADA



**DR. JAHIR JOSUE JIMENEZ DIAZ**  
**MD. RADIÓLOGO**  
**RM.74381670 - 151420**



ESE HOSPITAL REGIONAL DE DUITAMA  
HISTORIA CLÍNICA

HC DE EVOLUCION CONSULTA EXTERNA

DATOS PERSONALES

Nombre Paciente **MARIA ANTONIA CARREÑO**  
 Edad 55 Años, 4 Meses, 6 Días Sexo Femenino  
 Fecha Nacimiento 09/11/1966 Direccion calle 24 # 17-10 barrio las quintas  
 Procedencia PAIPA Ingreso 1191657

DOCUMENTO / HISTORIA 24079994

Estado Civil Casado  
 Telefono 3112686430  
 Fecha Ingreso 17/03/2022 8:53:50 a. m.

DATOS DE AFILIACIÓN

Entidad REGIONAL DE ASEGURAMIENTO EN SALUD Regimen Otro  
 No1

Estrato ESTRATO CINCO

Nombre Telefono  
 Acudiente Telefono  
 Nombre Telefono  
 Acompañante Telefono

Parentesco

FOLIO N° 8

Fecha/Hora Inicio Folio 17/03/2022 9:06:57 a. m.

Fecha/Hora Grabación 17/03/2022 9:20:54 a. m.

Fecha/Hora Confirmación 17/03/2022 9:20:54 a. m.

ESPECIALIDAD TRATANTE : 341 GINECOLOGIA Y OBSTETRICIA

**Subjetivo :** PACIENTE DE 55 AÑOS G3P3 POMEROY POSTMENOPAUSIA MASTODINIA SE ATIENDE PACIENTE CON EPP, NIEGA SINTOMAS DE COVID 19, CONSULTA POR PRESENTAR HACE APROX 20 DIAS CUADRO DE DOLOR MAMARIO INTENSO CON ERITEMA EDEMA, NIEGA SECRECION EN EL MOMENTO, EN EL MOMENTO ASINTOMATICA, TIENE REPORTE DE ECOGRAFIA 03/03/2022 BIRADS 3 NODULO MAMA IZQUIERDA. REFIERE SEQUEDA VAGINAL EN MANEJO CON ESTROGENOS, NIEGA OTROS SINTOMAS

TA mmHg TAS 120 TAD 70 TAM 87  
 FC 78 x min FR 16 x min GLUCOMETRIA  mg/dl S02  95 % FIO2  1 % PVC  mmH2O  
 TEMPERATURA 36 °C PERFUSION < 2 seg ESTADO DE CONCIENCIA Alerta APERT OCULAR Espontanea 4  
 RESPUESTA VERBAL Orientacion 5 RESPUESTA MOTORA Obedece Ordenes 6 GLASGOW 15  
 PESO TALLA IMC DOLOR ESCALA DE DOLOR --

OBJETIVO

ALERTA ORIENTADA AFEBRIL CYC SIN ALTERACIONES TORAX SIN ALTERACIONES APARENTES, MAMAS ASIMETRICAS A EXPENSAS DE MAMA IZQUIERDA, PENDULAS PEZON Y AREOLA NORMALES, NO SE PALPAN ADENOPATIAS SE PALPA LESION NODULAR EN MAMA IZQUIERDA DE APROX 4 CM EN HORA 3. MOVIL LEVEMENTE DOLOROSA RESTO SIN ALTERACIONES APARENTES

ANALISIS :

PAIETNE CON CUADRO DESCRITO QUE PUEDE CORRESPONDER A LESION APARTE FIBROADENOMA, ESTABLE CON ECOGRAFIAS SERIADAS RECIENTES BIRADS 3, ECO PELVICA SIN ALTERACIONES APARENTES, SE INDICA MANEJO CON VITAMINA E Y SE RECOMIENDA PROGESTERONA TOPICA CONTROL DE ECO MAMARIA EN 3 MESES SE OCNTINUA MANEJO CON ESTROGENOS CONJUGADOS PARA ATROFIA GENITAL HIPOESTROGENICA.

PROBLEMAS :

FIBROADENOSIS

METAS :

PLAN TERAPEUTICO :

IMPRESION DIAGNOSTICA CODIGO CEI - 10	NOMBRE	OBSERVACIONES	PRINCIPAL TIPO
N602	FIBROADENOSIS DE LA MAMA		<input checked="" type="checkbox"/> Presuntivo
N644	MASTODINIA		<input type="checkbox"/> Presuntivo
N952	VAGINITIS ATROFICA POSTMENOPAUSICA		<input type="checkbox"/> Presuntivo

EXAMENES SOLICITADOS

ECOGRAFIA DE MAMA, CON TRANSDUCTOR DE 7 MHZ O MAS CONTROL EN 3 MESES  
 CONSULTA DE CONTROL O DE SEGUIMIENTO POR ESPECIALISTA EN GINECOLOGIA Y OBSTETRICIA CONTROL EN 3 MESES

INDICACION MEDICA

Salida\_Consulta\_Externa

Profesional: PINZON GARCIA DAVID STIVEL  
 R. M. : 1429-13  
 GINECOLOGIA Y OBSTETRICIA

ESE HOSPITAL REGIONAL DE DUITAMA  
HISTORIA CLÍNICA



HC DE EVOLUCION CONSULTA EXTERNA

DATOS PERSONALES

Nombre Paciente **MARIA ANTONIA CARREÑO**  
 Edad **55 Años, 3 Meses, 1 Días** Sexo **Femenino**  
 Fecha Nacimiento **09/11/1966** Direccion **calle 24 # 17-10 barrio las quintas**  
 Procedencia **PAIPA** Ingreso **1177017**

DOCUMENTO / HISTORIA **24079994**  
 Estado Civil **Casado**  
 Telefono **3112686430-3214415592**  
 Fecha Ingreso **9/02/2022 8:45:10 a. m.**

DATOS DE AFILIACIÓN

Entidad **REGIONAL DE ASEGURAMIENTO EN SALUD Regimen Otro No1**

Estrato **ESTRATO CINCO**

Nombre Acudiente Telefono  
 Nombre Acompañante Telefono

Parentesco

FOLIO N° **5** Fecha/Hora Inicio Folio **9/02/2022 8:50:41 a. m.**  
 Fecha/Hora Grabación **9/02/2022 9:05:00 a. m.** Fecha/Hora Confirmación **9/02/2022 9:05:00 a. m.**

ESPECIALIDAD TRATANTE : 141 CIRUGIA ORTOPEDICA Y TRAUMATOLOGIA

Subjetivo : **PACIENTE CON CUADRO CLINICO CONSISTENTE EN DOLOR EN COXALGIA BILATERAL DE PREDOMINIO DERECHO, QUE SE EXACERBA DURANTE DEAMBULACION Y SEDENTE, NO RELACIONADOS CON MOVIMIENTOS ESPECIFICOS, DOLOR INTERMINENTE, DOLOR DE PREDOMINIO MATUTINO, REFIERE QUE DISMINUYE CON EL USO DE ACTIVIDAD FISICA, REFIERE MANEJO CON DOLEX CON CONTROL SIMTOMATICO**

TA mmHg TAS 1 TAD 1 TAM 1  
 FC 1 x min FR 1 x min GLUCOMETRIA  mg/dl S02  % FIO2  % PVC  mmH2O  
 TEMPERATURA 34 °C PERFUSION <2 seg ESTADO DE CONCIENCIA Alerta APERT OCULAR  
 RESPUESTA VERBAL RESPUESTA MOTORA GLASGOW  
 PESO TALLA IMC DOLOR ESCALA DE DOLOR —

OBJETIVO

EXTREMIDADES INFERIORES SIMETRICAS NORMOTROFICAS ARTICULACIONES DE MOVILIDAD COMPLETAS LASSEQUE NEGATIVO PATRICK NEGATIVO FADIR NEGATIVO DOLOR A LA PALPACION EN REGION CERVICAL Y TORACICA Y PARAVERTEBRAL BILATERAL

ANALISIS :

PACIENTE CN DORSOLUMBALGIA CON IRRADIACION COXAL SIN DATOS DE IRRITACION RADICULAR LLAMA LA ATENCION DOLOR DE CARACTERISTICAS INFLAMATORIAS NO SE DESCARTA ENFERMEDAD REUMATOLOGICA NO OBSTANTE DOLOR INESPECIFICO DEBE SER CONSIDERADO EN EL CONTEXTO DE FIBROMIALGIA VS CUADRO PSICOSOMATICO, ESTUDIO DE EXTENSION PARA VALORAR DOLOR MECANICO Y DETERIORO FUNCIONAL PARA DEFINIR CONDUCTA

PROBLEMAS :

1. LUMBALGIA A ESTUDIO

METAS :

CONTROL DEL DOLOR

PLAN TERAPEUTICO :

IMPRESION DIAGNOSTICA CODIGO CEI - 10

CODIGO	NOMBRE	OBSERVACIONES	PRINCIPAL TIPO
M545	LUMBAGO NO ESPECIFICADO		<input checked="" type="checkbox"/> Presuntivo

EXAMENES SOLICITADOS

RADIOGRAFIA DE COLUMNA CERVICAL  
 RADIOGRAFIA DE COLUMNA UNION CERVICO DORSAL  
 RADIOGRAFIA DE COLUMNA LUMBOSACRA  
 RADIOGRAFIA DE PELVIS O ARTICULACIONES COXO FEMORAL AP LATERAL  
 RADIOGRAFIA DE PELVIS CADERA COMPARATIVA  
 RADIOGRAFIA DE RODILLAS COMPARATIVAS POSICION VERTICAL UNICAMENTE VISTA ANTEROPOSTERIOR  
 CONSULTA DE CONTROL O DE SEGUIMIENTO POR ESPECIALISTA EN ORTOPEdia Y TRAUMATOLOGIA CON RESULTADOS DE RX

SOLICITUD DE PROCEDIMIENTOS NO QUIRURGICOS

TERAPIA FISICA INTEGRAL

INDICACION MEDICA

Salida\_Consulta\_Externa

**HC DE EVOLUCION CONSULTA EXTERNA**

**DATOS PERSONALES**

Nombre Paciente	MARIA ANTONIA CARREÑO	DOCUMENTO / HISTORIA	24079994
Edad	55 Años, 8 Meses, 23 Día	Sexo	Femenino
Fecha Nacimiento	09/11/1966	Estado Civil	Casado
Procedencia	PAIPA	Telefono	3112686430-3162886008
		Fecha Ingreso	2/08/2022 8:03:27 a. m.
	Direccion calle 24 # 17-10 barrio las quintas		
	Ingreso 1248450		

**DATOS DE AFILIACIÓN**

Entidad	REGIONAL DE ASEGURAMIENTO EN SALUD No1	Regimen	Otro	Estrato	ESTRATO CINCO
---------	--	---------	------	---------	---------------

Nombre Acudiente	Telefono	Parentesco
Nombre Acompañante	Telefono	

**FOLIO N° 22**

Fecha/Hora Grabación	2/08/2022 9:38:25 a. m.	Fecha/Hora Inicio Folio	2/08/2022 9:18:25 a. m.
		Fecha/Hora Confirmación	2/08/2022 9:38:25 a. m.

**ESPECIALIDAD TRATANTE : 386 MEDICINA FISICA Y REHABILITACION**

**Subjetivo :** MC" CONTROL" EA/ PACIENTE FEMENINA DE 55 AÑOS, OCUPACIÓN: TRABAJÓ COMO ESTILISTA DURANTE 25 AÑOS, TRABAJO INDEPENDIENTE Y EN SALONES DE BELLEZA. REFIERE DE 2 AÑOS DE EVOLUCIÓN DOLOR CERVICOBRAQUIAL QUE SE IRRADIA AL HOMBRO DERECHO, CON SENSACIÓN DE DISESTESIAS EN EL BRAZO DERECHO, LIMITACIÓN FUNCIONAL, OMALGIA HOMBROS, DE PREDOMINIO EL HOMBRO DERECHO, CON LIMITACIÓN FUNCIONAL PARA LAS ACTIVIDADES VIDA DIARIA Y BÁSICAS Y DE LA VIDA DIARIA. REFIERE HACE 1 AÑO, TUVO ESGUINCE TOBILLO DERECHO, Y HACE 8 DÍAS NOTA INFLAMADO Y TIENE DOLOR EN EL TOBILLO DERECHO. ANTECEDENTES/GASTRITIS CRÓNICA SINTOMÁTICA, TOMARON EVDA HACE 3 AÑOS, HELICOBACTERIOSIS TRATADA. ANTECEDENTE/ DOLOR PRECORDIAL EN ESTUDIO, TOMARON ECG (02/03/2022), REPORTA HEMIBLOQUEO ANTEROSUPERIOR IZQUIERDO. ECOGRAFIA MAMARIA (09/03/2022): NÓDULO PARCIALMENTE CALCIFICADO EN GLÁNDULA MAMARIA IZQUIERDA, BIRADS-3, HALLAZGOS PROBABLEMENTE NEGATIVOS. ALÉRGICOS: NIEGA. TRAUMÁTICOS: NIEGA. QX/ POMEROY G3P3A0V3. FUR: HACE 4 AÑOS, CCV HACE 1 MES REPORTÓ NORMALIDAD. FAMILIARES: CÁNCER COLON METASTÁSICO A HÍGADO EN LA MAMÁ, CA GÁSTRICO TÍOS MATERNOS, ARTROSIS EN TÍAS MATERNAS. RXSS/ CAÍDA DEL CABELLO, SÍNTOMAS SECOS ASOCIADOS, MIALGIAS, CANSANCIO GENERALIZADO, ALTERACIÓN PATRÓN DE SUEÑO NO REPARADOR, CEFALEAS, MIGRAÑAS RECURRENTES, REGURGITACIONES, ARDOR EPIGÁSTRICO, "SENSACIÓN AMARGURA EN LA BOCA", DEPOSICIÓN CON TENDENCIA AL ESTREÑIMIENTO. ANTECEDENTE DESGARRO MANGUITO ROTADOR HOMBRO DERECHO, PARA LO CUAL FUE VALORADA POR ORTOPEDIA INTRAINSTITUCIONAL EL 17/05/2022, DONDE CONSIDERAN NO TIENE SIGNOS CLINICOS DE LESION TOTAL DEL MANGUITO ROTADOR Y LE INDICA MANEJO CON UNA NEUROLISIS DEL HOMBRO EN SALAS DE CX GUIADA POR ECOGRAFIA, BAJO ANESTESIA LOCAL #2( LA CUAL TIENE PENDIENTE) Y LA REMITE PARA MANEJO POR NEUROCIRUGIA POR PATOLOGIA DISCAL MULTINIVEL EN LA COLUMNA CERVICAL. REFIERE FUE VALORADA POR NEUROCIRUGIA, CON RESONANCIA NUCLEAR MAGNÉTICA SIMPLE DE COLUMNA CERVICAL TOMADA EL 10/05/2022, REPORTA RETROLISTESIS C3C4 C4C5, DE NATURALEZA DEGENERATIVA, COMPLEJOS DISCO/ OSTEOFITOS, ABOMBAMIENTO DISCAL POSTERIOR CENTRAL, CON FORMACIONES OSTEOFÍTICAS ANTEROLATERALES MULTINIVEL DISCOS C4C5 C5C6 Y C6C7, DIÁMETROS DEL CANAL ESPINAL CENTRAL Y A NIVEL FORAMINAL EN LÍMITES NORMALES. PÉRDIDA DE LA LORDOSIS FISIOLÓGICA, DISCRETA DESVIACIÓN DEL EJE ANTEROPOSTERIOR DE COLUMNA CERVICAL DE CONCAVIDAD IZQUIERDA., ELECTROMIOGRAFIA X 4 EXTREMIDADES 18/05/2022, QUE DESCARTA POLINEUROPATÍA DE LAS CUATRO EXTREMIDADES, SÍNDROME TÚNEL CARPO Y/O CANAL DE GUYÓN. ONDAS F DE MIEMBROS SUPERIORES, CON PROLONGACIÓN DE LATENCIAS DE AFERENCIAS ESPINALES CERVALES C7 Y C8, BILATERAL. ELECTROMIOGRAFIA DESCARTA SIGNOS DE INESTABILIDAD DE MEMBRANA, DESCARTA MIOPATIA, Y/O RADICULOPATÍA DE COLUMNA CERVICAL Y LUMBOSACRA BILATERAL. TRAE RESULTADOS DE ESTUDIOS SOLICITADOS EN ANTERIOR CONSULTA, ECOGRAFIA ARTICULAR HOMBRO DERECHO 28/06/2022: TENDINITIS Y TENDINOSIS SUPRAESPINOZO, SINOVITIS EL TENDÓN LARGO DEL BÍCEPS BRAQUIAL, SIN SIGNOS DE RUPTURA. ECOGRAFIA ARTICULAR HOMBRO IZQUIERDO 28/06/2022: TENDINITIS -TENDINOSIS SUPRAESPINOZO, SIN SIGNOS RUPTURA. RX TOBILLO DERECHO 06/07/2022: INCIPIENTE CALCIFICACIÓN A NIVEL DE LA INSERCIÓN TENDÓN AQUILIANA, SIGNOS ENTESOPATIA CALCÁNEO. S/ PACIENTE REFIERE MEJORA PARCIAL DEL DOLOR CON MANEJO BRINDADO DE TERAPIA FÍSICA, SE LE VENCIO LA VIGENCIA PARA LOGRAR TRÁMITE PARA LA CITA CON CLÍNICA DE DOLOR \*\*\*

TA	mmHg	TAS 100	TAD 60	TAM 73					
FC 76	x min	FR 20	x min	GLUCOMETRIA	<input type="checkbox"/>	mg/dl S02	<input checked="" type="checkbox"/> 95	% FIO2	<input type="checkbox"/> 1
TEMPERATURA	36 °C	PERFUSION	< 2	seg	ESTADO DE CONCIENCIA	Alerta	APERT OCULAR		
RESPUESTA VERBAL		RESPUESTA MOTORA		GLASGOW					
PESO	TALLA	IMC	DOLOR	ESCALA DE DOLOR	---				

**OBJETIVO**

**HC DE EVOLUCION CONSULTA EXTERNA**

**DATOS PERSONALES**

Nombre Paciente	<b>MARIA ANTONIA CARREÑO</b>	DOCUMENTO / HISTORIA	<b>24079994</b>
Edad	55 Años, 8 Meses, 23 Día	Sexo	Femenino
Fecha Nacimiento	09/11/1966	Dirección	calle 24 # 17-10 barrio las quintas
Procedencia	PAIPA	Ingreso	1248450
		Estado Civil	Casado
		Telefono	3112686430-3162886008
		Fecha Ingreso	2/08/2022 8:03:27 a. m.

**DATOS DE AFILIACIÓN**

Entidad	REGIONAL DE ASEGURAMIENTO EN SALUD No1	Regimen	Otro	Estrato	ESTRATO CINCO
Nombre Acudiente		Telefono		Parentesco	
Nombre Acompañante		Telefono			

<b>FOLIO N° 22</b>	<b>Fecha/Hora Inicio Folio</b>	<b>2/08/2022 9:18:25 a. m.</b>	
<b>Fecha/Hora Grabación</b>	<b>2/08/2022 9:38:25 a. m.</b>	<b>Fecha/Hora Confirmación</b>	<b>2/08/2022 9:38:25 a. m.</b>

SE EXAMINA A LA PACIENTE, PREVIO LAVADO DE MANOS, Y USANDO TODOS LOS ELEMENTOS DE PROTECCIÓN PERSONAL, SEGÚN PROTOCOLO INSTITUCIONAL POR COVID/ 19: ENCUENTRO PACIENTE ALERTA, CON SIGNOS VITALES ESTABLES, DEAMBULA INDEPENDIENTE, EXTREMIDADES: EUTRÓFICAS, NO EDEMAS, ARCOS DE MOVILIDAD ARTICULAR FUNCIONALES. COLUMNA: RECTIFICACIÓN LORDOSIS CEDRVICAL, A. ESCOLIOTICA LUMBAR, VICIOS POSTURALES, CON ESPASMO MUSCULAR PARAVERTEBRAL LUMBAR ONTRACTURAS MUSCULARES ESPINALES LUMBARES, CON LIMITACIÓN ARCOS DE MOVILIDAD ARTICULAR EN LA COLUMNA CERVICAL Y LUMBOSACRA GRADO II, LHERMITE NEGATIVO. LASÉGUE (-) BRAGARD (-), TEST PINZAMIENTO FACETARIO ESPINAL(+), HOMBROS: LIMITACIÓN ROM FLEXIÓN Y ROTACIÓN EXTERNA, NEER NEGATIVO, DOLOR A LA PALPACIÓN BURSAS SUBACROMIODELTOIDEA, Y BICIPITAL, RETRACCIONES CAPSULARES. TOBILLO DERECHO: EDEMA Y DOLOR BURSA LATERAL, LIMITACIÓN ROM PASIVOS Y ACTIVOS, NO SIGNOS INESTABILIDAD ARTICULAR, NO SINOVITIS LIMITACIÓN EN MARCHA EN TALONES, PUNTOS FIBROMIALGIA 18/18, RETRACCIÓN MIOTENDINOSA ISQUIOTIBIALES GRADO II, NEUROLÓGICO: ORIENTADA EN LAS TRES ESFERAS, FUERZA MUSCULAR 5/5 SENSIBILIDAD: NORMAL ROT/ +/+\*\*\*\*

**ANALISIS :**  
 PACIENTE DE 55 AÑOS, EN MANEJO INTEGRAL POR FIBROMIALGIA, DOLOR MIXTO CRÓNICO, POLIARTROPATIA DEGENERATIVA, TENDINITIS MANGUITO ROTADOR HOMBROS CERVICOBRAQUIALGIA, RESONANCIA NUCLEAR MAGNÉTICA SIMPLE DE COLUMNA CERVICAL TOMADA EL 10/05/2022, REPORTA RETROLISTESIS C3C4 C4C5, DE NATURALEZA DEGENERATIVA, COMPLEJOS DISCO/ OSTEOFITOS, ABOMBAMIENTO DISCAL POSTERIOR CENTRAL, CON FORMACIONES OSTEOFÍTICAS, ANTEROLATERALES MULTINIVEL DISCOS C4C5 C5C6 Y C6C7, DIÁMETROS DEL CANAL ESPINAL CENTRAL Y A NIVEL FORAMINAL EN LÍMITES NORMALES. PÉRDIDA DE LA LORDOSIS FISIOLÓGICA, DISCRETA DESVIACIÓN DEL EJE ANTEROPOSTERIOR DE COLUMNA CERVICAL DE CONCAVIDAD IZQUIERDATRAE RESULTADOS DE ESTUDIOS SOLICITADOS EN ANTERIOR CONSULTA, ECOGRAFIA ARTICULAR HOMBRO DERECHO 28/06/2022: TENDINITIS Y TENDINOSIS SUPRAESPINOZO, SINOVITIS EL TENDÓN LARGO DEL BÍCEPS BRAQUIAL, SIN SIGNOS DE RUPTURA. ECOGRAFIA ARTICULAR HOMBRO IZQUIERDO 28/06/2022: TENDINITIS -TENDINOSIS SUPRAESPINOZO, SIN SIGNOS RUPTURA. RX TOBILLO DERECHO 06/07/2022: INCIPIENTE CALCIFICACIÓN A NIVEL DE LA INSERCIÓN TENDÓN AQUILIANA, SIGNOS ENTESOPATIA CALCÁNEO. S/ PACIENTE REFIERE MEJORIA PARCIAL DEL DOLOR CON MANEJO BRINDADO DE TERAPIA FÍSICA, SE LE VENCIO LA VIGENCIA PARA LOGRAR TRÁMITE PARA LA CITA CON CLÍNICA DE DOLOR \*\*\* PLAN/SE BRINDA ANALGESIA TÓPICA, TERAPIA FÍSICA (HOMBROS, CODOS, COLUMNA CERVICAL), TERAPIA OCUPACIONAL (MANOS, CODOS) SS VALORACIÓN CLÍNICA DE DOLOR, SS CITA CONTROL, SE BRINDAN RECOMENDACIONES GENERALES, SIGNOS ALARMA, ANEXOS. PACIENTE ENTIENDE Y ACEPTA PLAN DE MANEJO INDICADO.

**PROBLEMAS :**  
 FIBROMIALGIA, DOLOR MIXTO CRÓNICO, POLIARTROPATIA DEGENERATIVA, TENDINITIS MANGUITO ROTADOR HOMBROS CERVICOBRAQUIALGIA, RESONANCIA NUCLEAR MAGNÉTICA SIMPLE DE COLUMNA CERVICAL TOMADA EL 10/05/2022, REPORTA RETROLISTESIS C3C4 C4C5, DE NATURALEZA DEGENERATIVA, COMPLEJOS DISCO/ OSTEOFITOS, ABOMBAMIENTO DISCAL POSTERIOR CENTRAL, CON FORMACIONES OSTEOFÍTICAS ANTEROLATERALES MULTINIVEL DISCOS C4C5 C5C6 Y C6C7, DIÁMETROS DEL CANAL ESPINAL CENTRAL Y A NIVEL FORAMINAL EN LÍMITES NORMALES. PÉRDIDA DE LA LORDOSIS FISIOLÓGICA, DISCRETA DESVIACIÓN DEL EJE ANTEROPOSTERIOR DE COLUMNA CERVICAL DE CONCAVIDAD IZQUIERDA. GASTRITIS CRÓNICA SINTOMÁTICA\*\*\*\*

**METAS :**  
 MANEJO INTEGRAL REHABILITACIÓN, MODULAR DOLOR, MANTENER FUNCIONALIDAD  
**PLAN TERAPEUTICO :**  
 PLAN/SE BRINDA ANALGESIA TÓPICA, TERAPIA FÍSICA (HOMBROS, TOBILLO DERECHO), TERAPIA OCUPACIONAL (MANOS, CODOS) SS VALORACIÓN CLÍNICA DE DOLOR, SS CITA CONTROL, SE BRINDAN RECOMENDACIONES GENERALES, SIGNOS ALARMA, ANEXOS. PACIENTE ENTIENDE Y ACEPTA PLAN DE MANEJO INDICADO.

IMPRESION DIAGNOSTICA CODIGO CEI - 10		OBSERVACIONES	PRINCIPAL TIPO
CODIGO	NOMBRE		
M751	SINDROME DE MANGUITO ROTATORIO		<input checked="" type="checkbox"/> Presuntivo
M770	EPICONDILITIS MEDIA		<input type="checkbox"/> Presuntivo
M503	OTRAS DEGENERACIONES DEL DISCO CERVICAL		<input type="checkbox"/> Presuntivo
M531	SINDROME CERVICOBRAQUIAL		<input type="checkbox"/> Presuntivo
M478	OTRAS ESPONDILOSIS		<input type="checkbox"/> Presuntivo
M798	OTROS TRASTORNOS ESPECIFICADOS DE LOS TEJIDOS BLANDOS	FIBROMIALGIA	<input type="checkbox"/> Presuntivo
S934	ESGUINCES Y TORCEDURAS DEL TOBILLO		<input type="checkbox"/> Presuntivo
K297	GASTRITIS, NO ESPECIFICADA		<input type="checkbox"/> Presuntivo

FECHA T	: 23/02/2022
FECHA L	: 23/02/2022 09:15:00 a.m.
PACIENTE	: CARREÑO MARIA ANTONIA
ESTUDIO	: ECOGRAFÍA PÉLVICA GINECOLÓGICA TRANSVAGINAL
ENTIDAD	: REGIONAL DE ASEGURAMIENTO EN SALUD No1
ID	: 24079994
SERVICIO	: CONSULTA EXT

### **ECOGRAFIA TRANSVAGINAL**

#### **UTERO:**

- ANTEVERSO FLEXION.
- PARENQUIMA: ECOGENICIDAD MIOMETRIAL ALTERADA POR LA PRESENCIA DE 2 MIOMAS: 1 FUNDICO TIPO 6 DE 11.3 X 13.3 mm Y OTRO ADYACENTE A ESTE TIPO 5 DE 14.3 X 15 mm
- DIAMETROS: 41.7 x 35.9 x 27.2 mm.
- ECO ENDOMETRIAL: 2.5 mm, LINEAL HOMOGENEO HIPERECOGENICO CENTRAL.

#### **OVARIOS:**

- OVARIO IZQUIERDO: 16 x 11.3 mm. NORMAL
- OVARIO DERECHO: 15.5 x 9.6 mm. NORMAL.
- NO HAY MASAS PELVICAS NI LIQUIDO LIBRE EN FONDOS DE SACO.

#### **CONCLUSION:**

- MIOMATOSIS UTERINA INCIPIENTE



**Dr. MAGDA LIZETH NIÑO PEÑA  
MD. GINECOBSTETRA  
RM.1362/06**



POLICIA NACIONAL

DIRECCION DE SANIDAD  
ORDEN DE SERVICIO DE IMAGENES  
ESPAR DISTRITO BUITAMA

1910030985

Fecha de Impresión:  
2019/10/28 10:25:19

Paciente: CC 24079994 MARIA ANTONIA CARREÑO -

No Historia: 24079994 DT 00

Tipo de Plan: EPS

Plan: PLAN INTEGRAL DE ATENCION

Tipo Vinculación: BENEFICIARIO

Categoría: A

Fecha de Evolución: 2019/10/28

Edad: 52 Años

Sexo:

Femenino

Ubicación Sin Asignación de Cama

Ámbito: Ambulatorio

Servicio Solicitado

Catastrófica	Código	Prestación	Cantidad	Prioridad
NO	881610	ULTRASONOGRAFIA ARTICULAR DE HOMBRO +	1	NORMAL

Impresión Diagnóstica S460 TRAUMATISMO DEL TENDON DEL MANGUITO ROTATORIO DEL HOMBRO  
Datos Clínicos de Importancia -----

Datos Relevantes de Laboratorio e Imágenes Diagnósticas Previas

RUPTURA TENDON HOMBRO DERECHO

Estudio de: (Parte del Cuerpo) HOMBRO DERECHO

Estudio de: (Parte del Cuerpo)

Requiere Equipo Portatil  NO Requiere Ecografo Portatil  NO Requiere Intensificador/Fluoroscopio  NO

Antecedentes MANGUITO ROTADOR HOMBRO DERECHO

ORDENADO

PUERTO TORRES MARTIN

C:\PSP\Reportes\drupatel rot



POLICIA NACIONAL

DIRECCION DE SANIDAD  
ORDEN DE SERVICIO DE IMAGENES  
ESPAR DISTRITO BUITAMA

1910030985

Fecha de Impresión:  
2019/10/28 10:25:19

Paciente: CC 24079994 MARIA ANTONIA CARREÑO -

No Historia: 24079994 DT 00

Tipo de Plan: EPS

Plan: PLAN INTEGRAL DE ATENCION

Tipo Vinculación: BENEFICIARIO

Categoría: A

Fecha de Evolución: 2019/10/28

Edad: 52 Años

Sexo:

Femenino

Ubicación Sin Asignación de Cama

Ámbito: Ambulatorio

Observaciones NO

ORDENADO

PUERTO TORRES MARTIN

C:\PSP\Reportes\drupatel rot





POLICIA NACIONAL

DIRECCIÓN DE SANIDAD  
ORDEN DE SERVICIO DE IMAGENES  
ESPAR DISTRITO BUITAMA

No Orden  
1908000573  
Fecha de Impresión  
2019/08/01 10:47:13a.m.

Paciente: CC 1073265685 YERSON BRUNER ALMEZQUITA G No. Historia: 1073265685 PT 00  
Tipo de Plan: EPS  
Plan: PLAN INTEGRAL DE ATENCION Tipo Vinculación: CONTINUANTE Categoría: A  
Fecha de Evolución: 2019/08/01 Edad: 27 Años Sexo: Masculino  
Ubicación Sin Asignación de Cama Ambito: Ambulatorio

Colecciones	Código	Prestación	Servicio Solicitado	Cantidad	Prioridad
NO	9/1010	RADIOGRAFIA DE COLUMNA CERVICAL		1	NORMAL

Impresión Diagnóstica Código Descripción  
M048 CERVICALGIA

Datos Clínicos de Importancia -----

Datos Relevantes de Laboratorio e Imágenes Diagnósticas Previas

NO TIENE

Estudio de: (Parte del Cuerpo) COLUMNA CERVICAL

Estudio de: (Parte del Cuerpo)

Requiere Equipo Portatil  NO Requiere Escorzo Portatil  NO Requiere Intensificador/Fluoroscopia  NO

Antecedentes CERVICALGIA

ORDENADO

----- VEGA GOMEZ DIANA MARCELA

Firma:

© 1998 Reportes rotatel.rpt

Página 1 de 2



PLAN DE MANEJO EXTERNO



120587



E.S.E. Hospital Regional de Duitama

Nombre : MARIA ANTONIA CARREÑO  
 Edad : 55 Años \ 5 Meses \ 13 Días  
 Direccion : calle 24 # 17-10 barrio las quintas

Documento / Historia 24079994  
 Sexo : Femenino  
 Telefono : 3112686430-3162886008  
 Fecha : 22/04/2022

Procedencia : PAIPA (BOYACA)  
 Entidad : ESS01101 - POLICIA REGIONAL DE ASEGURAMIENTO EN SALUD N 1  
 Cama : Regimen : Otro Estrato : ESTRATO CINCO

## MEDICAMENTOS POS

MEDICAMENTO	CONCENTRACION	CANTIDAD	DURACION	VIA DE ADM.
N03AX163 Posologia: PREGABALINA 25mg CAPSULA TOMAR 1 CÁPSULA EN LAS NOCHES SE BRINDA MODULADOR DEL DOLOR PARA MANEJO POR CRÓNICOS DURANTE 1 AÑO	25mg	30	30	Ora
A11CC041 Posologia: CALCITRIOL 0.25 mcg CÁPSULA TOMAR 1 AL DÍA ENCIMA DEL ALMUERZOSE BRINDA ANALGESIA PARA MANEJO POR CRÓNICOS DURANTE 1 AÑO*	0.25mcg	30	30	Ora
Total Items:				2

## MEDICAMENTOS NO POS

MEDICAMENTO	CONCENTRACION	CANTIDAD	DURACION	VIA DE ADM.
M02AA10 Posologia: KETOPROFENO 2.5% GEL APLICAR DOS VECES AL DÍA SITIOS DOLOR SE BRINDA ANALGESIA PARA MANEJO POR CRÓNICOS DURANTE 1 AÑO*	2.5%	1	30	Topico
Total Items:				1

## PLAN DE MANEJO - INDICACION E INSUMOS MEDICOS

Indicación: EVITAR LEVANTAMIENTO DE CARGAS PESADAS > A 3 KILOS CON LAS DOS MANOS, EVITAR FLEXIÓN DEL TRONCO, EVITAR POSTURAS ESTÁTICAS PROLONGADAS EN SEDENTE Y BÍPEDO PROLONGADO, EVITAR CAMINAR POR TERRENOS INCLINADOS. EVITAR MOVIMIENTOS FLEXIÓN DE CUELLO, EVITAR ACTIVIDADES POR ENCIMA DE LOS HOMBROS

Total Items: 1

## INDICACIONES MEDICAS

Salida\_Consulta\_Externa E PLAN/ SS RNM SIMPLE DE COLUMNA CERVICAL, SS VNC X 4 EXT EMG X 4 EXT ONDA F MIEMBROS SUPERIORES, MANEJO CON TERAPIA FÍSICA, TERAPIA OCUPACIONAL, SE BRINDA ANALGESIA PARA MANEJO POR CRÓNICOS DURANTE 1 AÑO: VOM, SS VALORACIÓN CARDIOLOGIA, SE BRINDAN RECOMENDACIONES HIGIENE DE COLUMNA Y POSTURAL, SIGNOS DE ALARMA. SS CITA CONTROL CON RESULTADOS. SE EXPLICA PLAN DE MANEJO INDICADO A LA PACIENTE QUIEN LO ENTIENDE Y ACEPTA.

## DIAGNOSTICO:

M531  
 M501  
 M255  
 M791  
 M797  
 M545  
 M513  
 M476  
 F413  
 R072  
 I447  
 K295  
 G478  
 G438

*Ci Correa*

CLAUDIA INES CORREA HIGUERA  
 Registro Medico: 46663213

PLAN DE MANEJO EXTERNO DE SERVICIOS



24079994

Nombre : MARIA ANTONIA CARREÑO  
 Edad : 55 Años \ 5 Meses \ 13 Días  
 Direccion : calle 24 # 17-10 barrio las quintas  
 Procedencia : PAIPA (BOYACA)  
 Entidad : ESS01101 - POLICIA REGIONAL DE ASEGURAMIENTO EN SALUD N 1  
 Cama : Regimen : Otro Estrato : ESTRATO CINCO  
 Documento / Historia : 24079994  
 Sexo : Femenino  
 Telefono : 3112686430-3162886008  
 Fecha : 22/04/2022

Listado de Procedimientos no Quirurgicos

Codigo	Descripcion	Cant.	ESTADO
931001	  TERAPIA FISICA INTEGRAL MEDIOS FÍSICOS, CONTRASTES. TERMOTERAPIA, CRIOTERAPIA. TENS, ESTIRAMIENTOS TRAPECIOS, COLUMNA CERVICAL, ESPINALES CINTURA ESCAPULAR, ROM PASIVOS Y ACTIVOS ASISTIDOS, MEJORAR FUNCIONALIDAD	10	Rutinario
CUPS: 931001	TERAPIA FISICA INTEGRAL		
938303	  TERAPIA OCUPACIONAL INTEGRAL DISMINUIR PARESTESIAS, MEDIDAS ANTIEDEMA, MEJORAR AGARRRES, DESTREZAS, PINZAS MANOS, MEDIDAS AHORRO ARTICULAR, TÉCNICAS SIMPLIFICACIÓN DE TRABAJO Y AHORRO ENERGÉTICO. POR FIBROMIALGIA	10	Rutinario
CUPS: 938303	TERAPIA OCUPACIONAL INTEGRAL		

Total Ítems: 2

Diagnosticos  
M531

*Ci Correa*

CLAUDIA INES CORREA HIGUERA  
 Registro Medico: 46663213  
 MEDICINA FISICA Y REHABILITACION

# ESE HOSPITAL REGIONAL DE DUITAMA HISTORIA CLÍNICA

## HC DE EVOLUCION CONSULTA EXTERNA



**DATOS PERSONALES**

Nombre Paciente <b>MARIA ANTONIA CARREÑO</b>	DOCUMENTO / HISTORIA <b>24079994</b>
Edad <b>55 Años, 6 Meses, 27 Día</b> Sexo <b>Femenino</b>	Estado Civil <b>Casado</b>
Fecha Nacimiento <b>09/11/1966</b> Direccion <b>calle 24 # 17-10 barrio las quintas</b>	Telefono <b>3112686430-3162886008</b>
Procedencia <b>PAIPA</b> Ingreso <b>1224831</b>	Fecha Ingreso <b>6/06/2022 8:27:15 a. m.</b>

**DATOS DE AFILIACIÓN**

Entidad <b>REGIONAL DE ASEGURAMIENTO EN SALUD</b> Regimen <b>Otro</b>	Estrato <b>ESTRATO CINCO</b>
Nombre <b>No1</b>	Parentesco
Nombre Acudiente	Telefono
Nombre Acompañante	Telefono

FOLIO N° <b>18</b>	Fecha/Hora Inicio Folio <b>6/06/2022 10:27:39 a. m.</b>
Fecha/Hora Grabación <b>6/06/2022 11:05:53 a. m.</b>	Fecha/Hora Confirmación <b>6/06/2022 11:05:53 a. m.</b>

**ESPECIALIDAD TRATANTE : 386 MEDICINA FISICA Y REHABILITACION**

**Subjetivo :** MC " CONTROL "Se atiende consulta presencial a la paciente previo lavado de manos al paciente, utilizando todos los EPP para COVID 19, desinfección de superficies, según protocolo institucional, dada la pandemia y emergencia sanitaria covid-19. PACIENTE FEMENINA DE 55 AÑOS, OCUPACIÓN: TRABAJÓ COMO ESTILISTA DURANTE 25 AÑOS, TRABAJO INDEPENDIENTE Y EN SALONES DE BELLEZA. REFIERE DE 2 AÑOS DE EVOLUCIÓN DOLOR CERVICOBRAQUIAL QUE SE IRRADIA AL HOMBRO DERECHO, CON SENSACIÓN DE DISESTESIAS EN EL BRAZO DERECHO, LIMITACIÓN FUNCIONAL, OMALGIA HOMBROS, DE PREDOMINIO EL HOMBRO DERECHO, CON LIMITACIÓN FUNCIONAL PARA LAS ACTIVIDADES VIDA DIARIA Y BÁSICAS Y DE LA VIDA DIARIA. REFIERE HACE 1 AÑO, TUVO ESGUINCE TOBILLO DERECHO, Y HACE 8 DÍAS NOTA INFLAMADO Y TIENE DOLOR EN EL TOBILLO DERECHO, LUEGO DE USAR UNAS BOTAS CON TACÓN. REFIERE DE UN AÑO DE EVOLUCIÓN POLIMIALGIAS, POLIARTRALGIAS SIMÉTRICAS HOMBROS, CADERAS, RODILLAS, MANOS, DOLOR LUMBAR MODERADO, QUE SE IRRADIA A LA CADERA Y PIERNA DERECHA, CON SENSACIÓN DISESTESIAS EN LA PIERNA DERECHA, CANSANCIO GENERALIZADO, CON LIMITACIÓN PARA DESEMPEÑO FUNCIONAL. ANTECEDENTES/GASTRITIS CRÓNICA SINTOMÁTICA, TOMARON EVDA HACE 3 AÑOS, HELICOBACTERIOSIS TRATADA. ANTECEDENTE/ DOLOR PRECORDIAL EN ESTUDIO, TOMARON ECG (02/03/2022), REPORTA HEMIBLOQUEO ANTEROSUPERIOR IZQUIERDO. ECOGRAFIA MAMARIA (09/03/2022): NÓDULO PARCIALMENTE CALCIFICADO EN GLÁNDULA MAMARIA IZQUIERDA, BIRADS-3, HALLAZGOS PROBABLEMENTE NEGATIVOS. ALÉRGICOS: NIEGA. TRAUMÁTICOS: NIEGA. QX/ POMEROY. G3P3A0V3. FUR: HACE 4 AÑOS, CCV HACE 1 MES REPORTÓ NORMALIDAD. FAMILIARES: CÁNCER COLON METASTÁSICO A HÍGADO EN LA MAMÁ, CA GÁSTRICO TÍOS MATERNOS, ARTROSIS EN TÍAS MATERNAS. RXSS/ CAÍDA DEL CABELLO, SÍNTOMAS SECOS ASOCIADOS, MIALGIAS, CANSANCIO GENERALIZADO, ALTERACIÓN PATRÓN DE SUEÑO NO REPARADOR, CEFALEAS, MIGRAÑAS RECURRENTES, REGURGITACIONES, ARDOR EPIGÁSTRICO, "SENSACIÓN AMARGURA EN LA BOCA", DEPOSICIÓN CON TENDENCIA AL ESTREÑIMIENTO. ANTECEDENTE DESGARRO MANGUITO ROTADOR HOMBRO DERECHO, PARA LO CUAL FUE VALORADA POR ORTOPEDIA INTRA INSTITUCIONAL EL 17/05/2022, DONDE CONSIDERAN NO TIENE SIGNOS CLINICOS DE LESION TOTAL DEL MANGUITO ROTADOR Y LE INDICA MANEJO CON UNA NEUROLISIS DEL HOMBRO EN SALAS DE CX GUIADA POR ECOGRAFIA, BAJO ANESTESIA LOCAL #2( LA CUAL TIENE PENDIENTE) Y LA REMITE PARA MANEJO POR NEUROCIRUGIA POR PATOLOGÍA DISCAL MULTINIVEL EN LA COLUMNA CERVICAL. REFIERE FUE VALORADA POR NEUROCIRUGIA, CON RESONANCIA NUCLEAR MAGNÉTICA SIMPLE DE COLUMNA CERVICAL TOMADA EL 10/05/2022, REPORTA RETROLISTESIS C3C4 C4C5, DE NATURALEZA DEGENERATIVA, COMPLEJOS DISCO/ OSTEOFITOS, ABOMBAMIENTO DISCAL POSTERIOR CENTRAL, CON FORMACIONES OSTEOFÍTICAS ANTEROLATERALES MULTINIVEL DISCOS C4C5 C5C6 Y C6C7, DIÁMETROS DEL CANAL ESPINAL CENTRAL Y A NIVEL FORAMINAL EN LÍMITES NORMALES. PÉRDIDA DE LA LORDOSIS FISIOLÓGICA, DISCRETA DESVIACIÓN DEL EJE ANTEROPOSTERIOR DE COLUMNA CERVICAL DE CONCAVIDAD IZQUIERDA. POR LO CUAL POR NEUROCIRUGIA, CONSIDERAN SIN INDICACIÓN DE MANEJO QUIRÚRGICO E INDICAN CONTINUAR MANEJO POR FISIATRÍA. APORTA PARA CLÍNICOS TOMADOS 19/04/2022, HEMOGRAMA HB 14.0 HCTO 43.1 LEUCOCITOS 6.400 NEUTRÓFILOS 62 LINFOCITOS 32.1 RECUENTO DE PLAQUETAS 235.000 TRIGLICÉRIDOS 243.7\* ELEVADOS HDL 44 LDL 105 COLESTEROL TOTAL 198 GLICEMIA PRE 85.55 GLUCOSA POST: 91.26 HB GLICODILADA RIESGO DIABETES MELLITUS. 14/03/2022 HB 15,0 HCTO 45.7 LEUCOCITOS 6700 NEUTRÓFILOS 56.9 LINFOCITOS 36.3 R. PLAQUETAS 259.000 ANTÍGENO DE CA MAMA: 8.17 U/ML(0-25) NORMAL. ESTUDIOS NEUROCONDUCCIÓN X 4 EXTREMIDADES, ELECTROMIOGRAFIA X 4 EXTREMIDADES 18/05/2022, QUE DESCARTA POLINEUROPATÍA DE LAS CUATRO EXTREMIDADES, SÍNDROME TÚNEL CARPO Y/ Ó CANAL DE GUYÓN. ONDAS F DE MIEMBROS SUPERIORES, CON PROLONGACIÓN DE LATENCIAS DE AFERENCIAS ESPINALES CERVICALES C7 Y C8, BILATERAL. ELECTROMIOGRAFIA DESCARTA SIGNOS DE INESTABILIDAD DE MEMBRANA, DESCARTA MIOPATIA, Y/ Ó RADICULOPATÍA DE COLUMNA CERVICAL Y LUMBOSACRA BILATERAL.

TA	mmHg	TAS 120	TAD 70	TAM 87					
FC 76	x min	FR 20	x min	GLUCOMETRIA	<input type="checkbox"/>	mg/dl S02	<input checked="" type="checkbox"/> 95	% FIO2	<input type="checkbox"/> 1
TEMPERATURA	36	°C	PERFUSION	<2	seg	ESTADO DE CONCIENCIA	Alerta	APERT OCULAR	
RESPUESTA VERBAL			RESPUESTA MOTORA			GLASGOW			
PESO 58	Kg	TALLA 155	cm	IMC 24	DOLOR	Si	ESCALA DE DOLOR	6	

**OBJETIVO**





# ESE HOSPITAL REGIONAL DE DUITAMA HISTORIA CLÍNICA

## HC DE EVOLUCION CONSULTA EXTERNA

### DATOS PERSONALES

Nombre Paciente	MARIA ANTONIA CARREÑO	DOCUMENTO / HISTORIA	24079994
Edad	55 Años, 6 Meses, 27 Día	Sexo	Femenino
Fecha Nacimiento	09/11/1966	Estado Civil	Casado
Procedencia	PAIPA	Dirección	calle 24 # 17-10 barrio las quintas
		Ingreso	1224831
		Telefono	3112686430-3162886008
		Fecha Ingreso	6/06/2022 8:27:15 a. m.

### DATOS DE AFILIACIÓN

Entidad	REGIONAL DE ASEGURAMIENTO EN SALUD	Regimen	Otro	Estrato	ESTRATO CINCO
	No1				

Nombre Acudiente	Telefono	Parentesco
Nombre Acompañante	Telefono	

FOLIO N° 18	Fecha/Hora Inicio Folio	6/06/2022 10:27:39 a. m.	
Fecha/Hora Grabación	6/06/2022 11:05:53 a. m.	Fecha/Hora Confirmación	6/06/2022 11:05:53 a. m.

SE EXAMINA A LA PACIENTE, PREVIO LAVADO DE MANOS; Y USANDO TODOS LOS ELEMENTOS DE PROTECCIÓN PERSONAL, SEGÚN PROTOCOLO INSTITUCIONAL POR COVID/ 19: ENCUENTRO PACIENTE ALERTA, CON SIGNOS VITALES ESTABLES, DEAMBULA INDEPENDIENTE, EXTREMIDADES: EUTRÓFICAS, NO EDEMAS, ARCOS DE MOVILIDAD ARTICULAR FUNCIONALES. COLUMNA: RECTIFICACIÓN LORDOSIS CEDRICAL, A. ESCOLIÓTICA LUMBAR, VICIOS POSTURALES, CON ESPASMO MUSCULAR PARAVERTEBRAL LUMBAR ONTRACTURAS MUSCULARES ESPINALES LUMBARES, CON LIMITACIÓN ARCOS DE MOVILIDAD ARTICULAR EN LA COLUMNA CERVICAL Y LUMBOSACRA GRADO II, LHERMITE NEGATIVO. LASÉGUE (-) BRAGARD (-), TEST PINZAMIENTO FACETARIO ESPINAL(+), HOMBROS: LIMITACIÓN ROM FLEXIÓN Y ROTACIÓN EXTERNA, NEER NEGATIVO, DOLOR A LA PALPACIÓN BURSAS SUBACROMIODELTOIDEA, Y BICIPITAL, RETRACCIONES CAPSULARES. TOBILLO DERECHO: EDEMA Y DOLOR BURSA LATERAL, LIMITACIÓN ROM PASIVOS Y ACTIVOS, NO SIGNOS INESTABILIDAD ARTICULAR, NO SINOVITIS LIMITACIÓN EN MARCHA EN TALONES, PUNTOS FIBROMIALGIA 18/18, RETRACCIÓN MIOTENDINOSA ISQUIOTIBIALES GRADO II, NEUROLÓGICO: ORIENTADA EN LAS TRES ESFERAS, FUERZA MUSCULAR 5/5 SENSIBILIDAD: NORMAL ROT/ ++/++++

**ANÁLISIS :**  
 MC " CONTROL "Se atiende consulta presencial a la paciente previo lavado de manos al paciente, utilizando todos los EPP para COVID 19, desinfección de superficies, según protocolo institucional, dada la pandemia y emergencia sanitaria covid-19. PACIENTE FEMENINA DE 55 AÑOS, OCUPACIÓN: TRABAJÓ COMO ESTILISTA DURANTE 25 AÑOS, TRABAJO INDEPENDIENTE Y EN SALONES DE BELLEZA. REFIERE DE 2 AÑOS DE EVOLUCIÓN DOLOR CERVICOBRAQUIAL QUE SE IRRADIA AL HOMBRO DERECHO, CON SENSACIÓN DE DISESTESIAS EN EL BRAZO DERECHO, LIMITACIÓN FUNCIONAL, OMALGIA HOMBROS, DE PREDOMINIO EL HOMBRO DERECHO, CON LIMITACIÓN FUNCIONAL PARA LAS ACTIVIDADES VIDA DIARIA Y BÁSICAS Y DE LA VIDA DIARIA. REFIERE HACE 1 AÑO, TUVO ESGUINCE TOBILLO DERECHO, Y HACE 8 DÍAS NOTA INFLAMADO Y TIENE DOLOR EN EL TOBILLO DERECHO, LUEGO DE USAR UNAS BOTAS CON TACÓN. REFIERE DE UN AÑO DE EVOLUCIÓN POLIMIALGIAS, POLIARTRALGIAS SIMÉTRICAS HOMBROS, CADERAS, RODILLAS, MANOS, DOLOR LUMBAR MODERADO, QUE SE IRRADIA A LA CADERA Y PIERNA DERECHA, CON SENSACIÓN DISESTESIAS EN LA PIERNA DERECHA, CANSANCIO GENERALIZADO, CON LIMITACIÓN PARA DESEMPEÑO FUNCIONAL. ANTECEDENTES/GASTRITIS CRÓNICA SINTOMÁTICA, TOMARON EVDA HACE 3 AÑOS, HELICOBACTERIOSIS TRATADA. ANTECEDENTE/ DOLOR PRECORDIAL EN ESTUDIO, TOMARON ECG (02/03/2022), REPORTA HEMIBLOQUEO ANTEROSUPERIOR IZQUIERDO. ECOGRAFIA MAMARIA (09/03/2022): NÓDULO PARCIALMENTE CALCIFICADO EN GLÁNDULA MAMARIA IZQUIERDA, BIRADS-3, HALLAZGOS PROBABLEMENTE NEGATIVOS. ALÉRGICOS: NIEGA. TRAUMÁTICOS: NIEGA. QX/ POMEROY. G3P3A0V3. FUR: HACE 4 AÑOS, CCV HACE 1 MES REPORTÓ NORMALIDAD. FAMILIARES: CÁNCER COLON METASTÁSICO A HÍGADO EN LA MAMÁ, CA GÁSTRICO TÍOS MATERNOS, ARTROSIS EN TÍAS MATERNAS. RXSS/ CAÍDA DEL CABELLO, SÍNTOMAS SECOS ASOCIADOS, MIALGIAS, CANSANCIO GENERALIZADO, ALTERACIÓN PATRÓN DE SUEÑO NO REPARADOR, CEFALÉAS, MIGRAÑAS RECURRENTES, REGURGITACIONES, ARDOR EPIGÁSTRICO, "SENSACIÓN AMARGURA EN LA BOCA", DEPOSICIÓN CON TENDENCIA AL ESTREÑIMIENTO. ANTECEDENTE DESGARRO MANGUITO ROTADOR HOMBRO DERECHO, PARA LO CUAL FUE VALORADA POR ORTOPEDIA INTRA INSTITUCIONAL EL 17/05/2022, DONDE CONSIDERAN NO TIENE SIGNOS CLINICOS DE LESION TOTAL DEL MANGUITO ROTADOR Y LE INDICA MANEJO CON UNA NEUROLISIS DEL HOMBRO EN SALAS DE CX GUIADA POR ECOGRAFIA, BAJO ANESTESIA LOCAL #2 (LA CUAL TIENE PENDIENTE) Y LA REMITE PARA MANEJO POR NEUROCIRUGIA POR PATOLOGIA DISCAL MULTINIVEL EN LA COLUMNA CERVICAL. REFIERE FUE VALORADA POR NEUROCIRUGIA, CON RESONANCIA NUCLEAR MAGNÉTICA SIMPLE DE COLUMNA CERVICAL TOMADA EL 10/05/2022, REPORTA RETROLISTESIS C3C4 C4C5, DE NATURALEZA DEGENERATIVA, COMPLEJOS DISCO/ OSTEOFITOS, ABOMBAMIENTO DISCAL POSTERIOR CENTRAL, CON FORMACIONES OSTEOFÍTICAS ANTEROLATERALES MULTINIVEL DISCOS C4C5 C5C6 Y C6C7, DIÁMETROS DEL CANAL ESPINAL CENTRAL Y A NIVEL FORAMINAL EN LÍMITES NORMALES. PÉRDIDA DE LA LORDOSIS FISIOLÓGICA, DISCRETA DESVIACIÓN DEL EJE ANTEROPOSTERIOR DE COLUMNA CERVICAL DE CONCAVIDAD IZQUIERDA. POR LO CUAL POR NEUROCIRUGIA, CONSIDERAN SIN INDICACIÓN DE MANEJO QUIRÚRGICO E INDICAN CONTINUAR MANEJO POR FISIATRIA. APORTA PARA CLÍNICOS TOMADOS 19/04/2022, HEMOGRAMA HB 14.0 HCTO 43.1 LEUCOCITOS 6.400 NEUTRÓFILOS 62 LINFOCITOS 32.1 RECUENTO DE PLAQUETAS 235.000 TRIGLICÉRIDOS 243.7\* ELEVADOS HDL 44 LDL 105 COLESTEROL TOTAL 198 GLICEMIA PRE 85.55 GLUCOSA POST: 91.26 HB GLICODILADA RIESGO DIABETES MELLITUS. 14/03/2022 HB 15,0 HCTO 45.7 LEUCOCITOS 6700 NEUTRÓFILOS 56.9 LINFOCITOS 36.3 R. PLAQUETAS 259.000 ANTÍGENO DE CA MAMA: 8.17 U/ML(0-25) NORMAL. ESTUDIOS NEUROCONDUCCIÓN X 4 EXTREMIDADES, ELECTROMIOGRAFIA X 4 EXTREMIDADES 18/05/2022, QUE DESCARTA POLINEUROPATÍA DE LAS CUATRO EXTREMIDADES, SÍNDROME TÚNEL CARPO Y/O CANAL DE GUYÓN. ONDAS F DE MIEMBROS SUPERIORES, CON PROLONGACIÓN DE LATENCIAS DE AFERENCIAS ESPINALES CERVICALES C7 Y C8, BILATERAL ELECTROMIOGRAFIA DESCARTA SIGNOS DE INESTABILIDAD DE MEMBRANA, DESCARTA MIOPATIA, Y/O RADICULOPATÍA DE COLUMNA CERVICAL Y LUMBOSACRA BILATERAL. PLAN/SE BRINDA ANALGESIA: VOM, SS ECOGRAFIA ARTICULAR HOMBROS, RX TOBILLO DERECHO, SE INDICA MANEJO CON TERAPIA FÍSICA, SS VALORACIÓN CLÍNICA DE DOLOR \*\*\* SS CITA CONTROL CON RESULTADOS, SE BRINDAN RECOMENDACIONES GENERALES, SIGNOS ALARMA, ANEXOS. PACIENTE ENTIENDE Y ACEPTA PLAN DE MANEJO INDICADO.

### PROBLEMAS :



FECHA T	: 22/02/2022
FECHA L	: 22/02/2022 10:29:24 a. m.
PACIENTE	: CARREÑO MARIA ANTONIA
ESTUDIO	: ULTRASONOGRAFIA MAMARIA CON TRANSDUCTOR DE ALTA FRECUENCIA
ENTIDAD	:
ID	: 24079994
SERVICIO	:

*Datos clínicos: Edad 55 años. Antecedentes familiares positivos en abuela materna de CA de mama. G3*  
**TÉCNICA:** Utilizando todas las medidas y elementos de bioprotección para evitar la transmisión de SARS-COV-2, previo consentimiento informado a paciente y acompañante según las reglamentaciones en el periodo especial de pandemia. Con transductor lineal de alta frecuencia se exploraron ambas mamas incluyendo la región retroareolar observándose:

El presente estudio es un paraclínico y como tal tiene una sensibilidad y especificidad determinada y limitado. La opinión aquí consignada no constituye un diagnóstico definitivo sino la conclusión de hallazgos de imagen y debe ser correlacionada con el cuadro clínico, examen físico y demás paraclínicos. KP

*Mamas simétricas de mediano tamaño, a predominio graso.*

**Mama derecha**

*No se demuestran masas, nódulos, quistes ni calcificaciones.*

*No adenopatías satélites. Patrón ductal normal. Planos musculares de aspecto normal*

**Mama izquierda**

*Horario radial III a 6 cm del pezón nódulo hipoecoico de bordes lisos bien definidos que mide 8 x 5 mm, con refuerzo lateral que requiere control ecográfico estricto en 6 meses.*

*No se demuestran masas, quistes ni calcificaciones.*

*No adenopatías satélites. Patrón ductal normal. Planos musculares de aspecto normal.*

**OPINIÓN:**

**BI-RADS ECOGRÁFICO 3.**

**NÓDULO EN MAMA IZQUIERDA DESCRITO QUE REQUIERE CONTROL ECOGRÁFICO ERICTO EN 6 MESES.**

**SE RECUERDA LA NECESIDAD DE TRAER LA PRESENTE ECOGRAFÍA PARA FUTUROS CONTROLES MAMARIOS.**

BI-RADS 0 EVALUACIÓN INCOMPLETA.

BI-RADS 1 NEGATIVA.

BI-RADS 2 HALLAZGOS BENIGNOS

BI-RADS 3 PROBABLEMENTE BENIGNA.

BI-RADS 4 ANORMALIDAD SOSPECHOSA DE MALIGNIDAD.

BI-RADS 4A

BI-RADS 4B

BI-RADS 4C

BI-RADS 5

BI-RADS 6

HALLAZGO CON UNA SOSPECHA BAJA DE QUE SEA CÁNCER

HALLAZGO CON UNA SOSPECHA MEDIANA DE QUE SEA CÁNCER

HALLAZGO DE PREOCUPACIÓN MODERADA DE QUE SEA CÁNCER, PERO NO TAN ALTA COMO LA CATEGORÍA 5.

ALTAMENTE SUGESTIVO DE MALIGNIDAD.

MALIGNIDAD COMPROBADA



**DR. JAHIR JOSUE JIMENEZ DIAZ  
MD. RADIÓLOGO  
RM.74381670 - 151420**



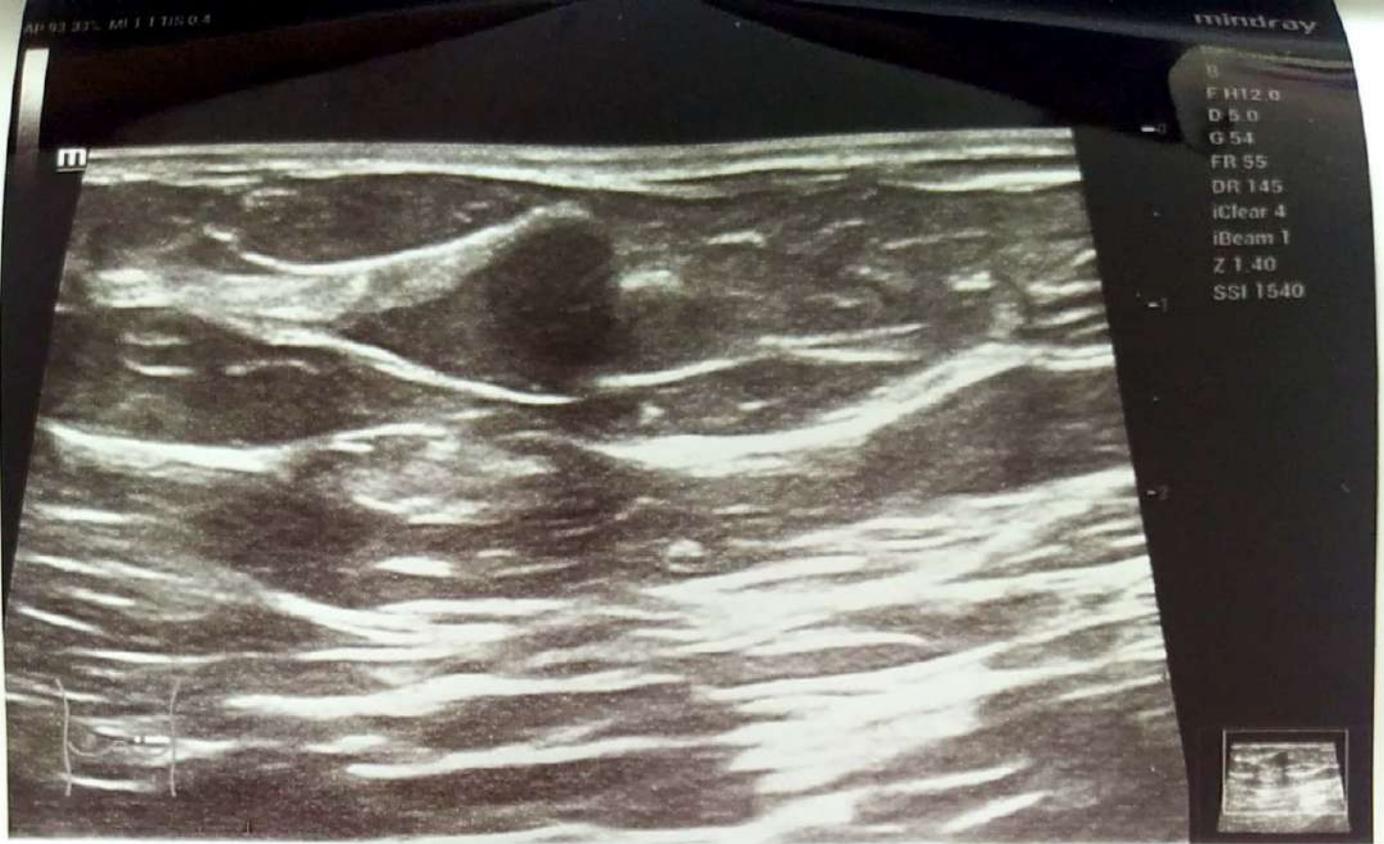

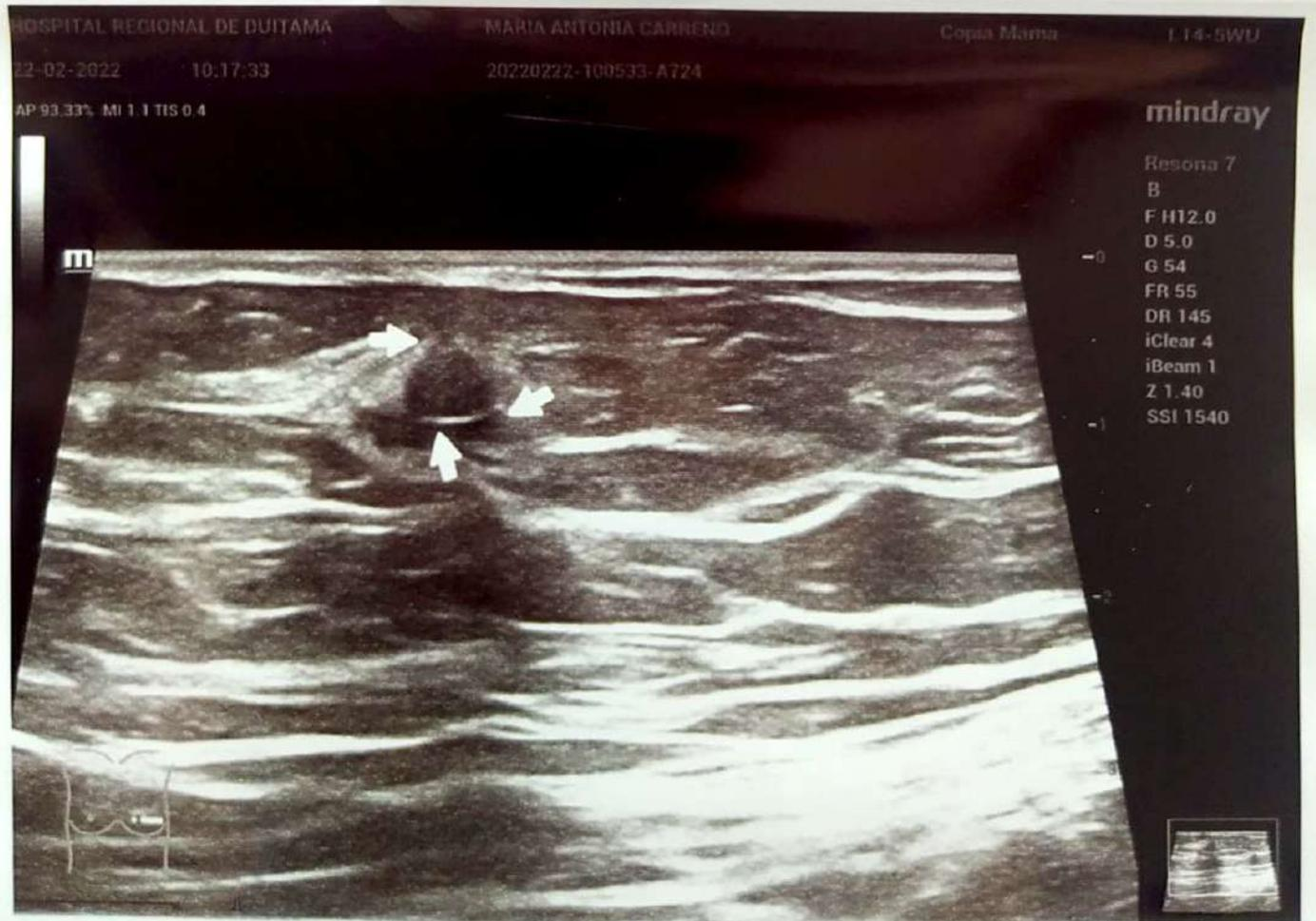

12-07-2022 10:17:04

20220222-100533-A724

mindray

AP 93.33L M 1.1 TIS 0.4

Resona 7  
 B  
 F H12.0  
 D 5.0  
 G 54  
 FR 55  
 DR 145  
 iClear 4  
 iBeam 1  
 Z 1.40  
 SSI 1540



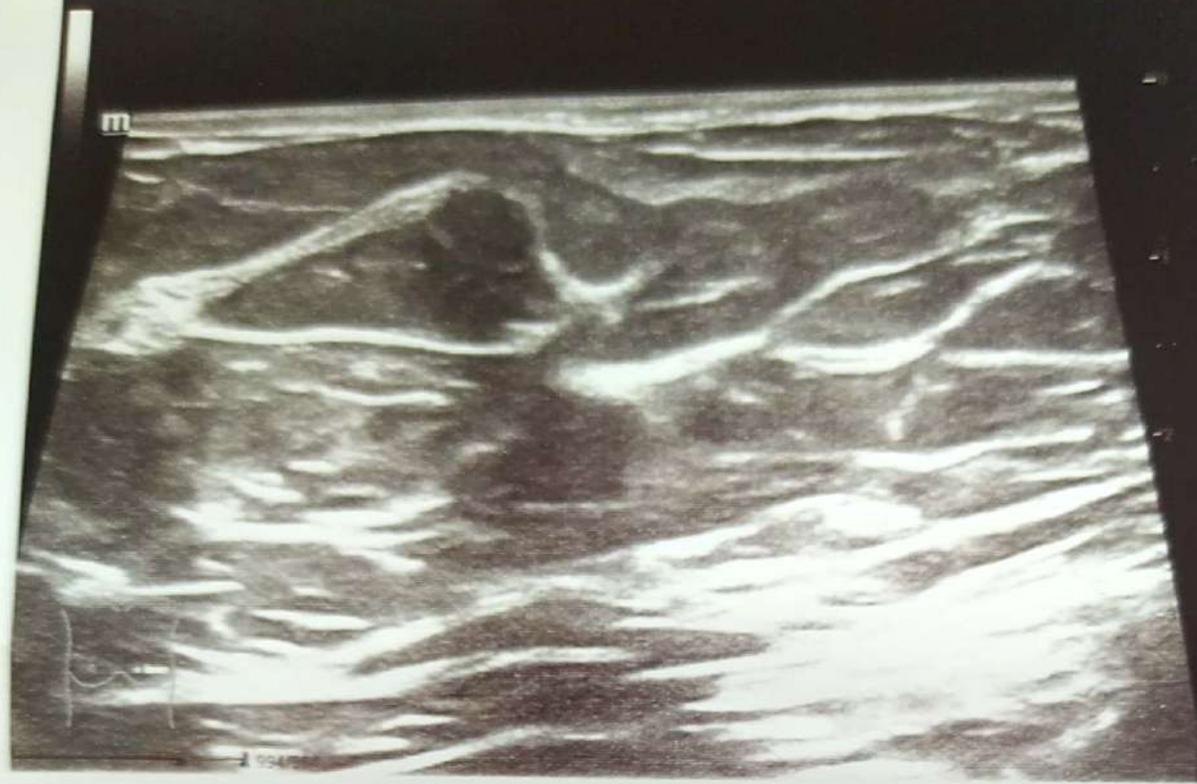

12-07-2022 10:16:34

20220222-100533-A724

mindray

AP 93.33L M 1.1 TIS 0.4

Resona 7  
 B  
 F H12.0  
 D 5.0  
 G 54  
 FR 55  
 DR 145  
 iClear 4  
 iBeam 1  
 Z 1.40  
 SSI 1540





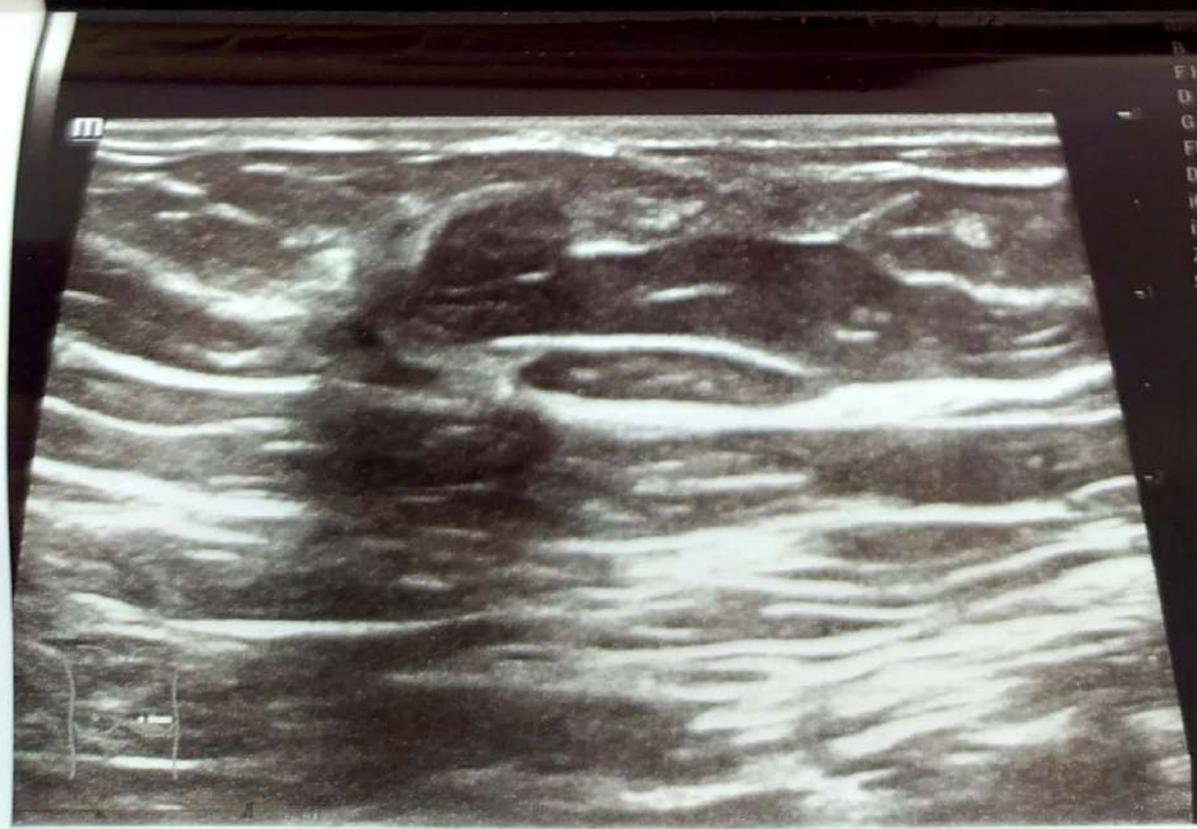

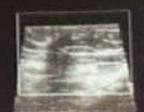

Carrera 10 No. 22-61, Tunja - Boyacá

Tel.: (8) 7 44 08 39 - 7 42 34 80

Cels.: 300 230 2905 - 313 853 9712

servicioalcliente@optivisiontunja.com

Facebook: OpticaOptivisionTunja Instagram: opticaoptivision Twitter: @Optivision

Calle 11 No. 9-83 Villa de Leyva

Tel.: (8) 7 32 18 94

Cel.: 313 853 9712

Nombre: María Antonia Caireño

No. de Identificación: 24079994 Fecha: 8-3-2022

Carboximetilcelulosa al  
1.0% aplicar una gota  
en cada ojo cada 6  
horas

Diana Katherine Acosta M.  
Quirófano

Prescripción para hialosoforo  
6/03/2022

Fecha 8/03/2022 12:00:00a. m.  
 Paciente MARIA ANTONIA CARREÑO  
 Dirección 001  
 Salud SUBSIDIADO POLICIA

Historia N° 4.424

Documento 24079994 Cel 3112686430  
 Edad 55 Tel  
 Ocupación

Control visual anterior

Acompañante NO APLICA	Vínculo NO APLICA	Teléfono NO APLICA
Responsable NO APLICA	Dirección NO APLICA	Teléfono NO APLICA
	Vínculo NO APLICA	
	Dirección NO APLICA	

Motivo consulta OACUETE NO USA RX NO VE BIEN DE LEJOS NI DE CERCA, EN OCASIONES SIENTE RESEQUEDAD EN LOS OJOS.

Antecedentes personales VITAMINA E.

Antecedentes familiares NO REFIERE

Lensometría		AV Lejos		AV Cerca		Exámen externo	
	Add	SC	CC	PH	SC	PH	AO: Normal
OD -		20/ 60	20/		1.25 M		
OI -		20/ 70	20/		1.25 M		

Oftalmoscopia		Queratometría				Exámen motor	
AO: Normal		Horizontal	Vertical	Eje	Dif	Miras	KrimskyNo Cover TNo
	OD	43,00	44,50	10	-1,50		VL Ortho
	OI	43,00	44,50	165	-1,50		40cm X
							20cm X
							PPC

Refracción				Subjetivo						
Esfera	Cilindro	Eje	Adición	Esfera	Cilindro	Eje	Adición	DP	AVL	AVC
OD -0,75	-2,00	10		OD -0,75	-2,00	10	+2,50	30.0	20/25	
OI -2,50	-1,75	165		OI -2,50	-1,75	165	+2,50	30.0	20/25	

Estereópsis	Test's	Visión Cromática
AO: Normal	AO: Normal	

Disposición Diagnóstico  
 H524 PRESBICIA  
 H524 PRESBICIA

Recomendación

SE DA RX, SE FORMULA CARBOXIMETILCELULOSA AL 1.0% PALICAR UNA GOTTA EN CADA OJO CADA 6 HORAS, TODOS LOS DIAS.



Firma

OD: Ojo derecho SC: Sin corrección AV: Agudeza visual AVC: Agudeza visual cercana Evento adverso: No  
 OI: Ojo izquierdo CC: Con corrección AVL: Agudeza visual lejana Violencia sexual: No



Clínica Boyacá

TRANSVERSAL 29 No.9C - 41 TEL: 7604757  
FAX - 7631386 DUITAMA email:  
clinicaboyaca@gmail.com

CONSULTA  
ESPECIALISTA  
**OM-435595**

A-1410266

**Fecha:** 05/07/2017 12:17:27 P.m.

Habitación No.

**Nombre:** CARREÑO MARIA ANTONIA

**Cedula De Ciudadania No.:** 24079994

**Edad:** 50 Años

**Entidad:** EPS SANITAS

M255 DOLOR EN ARTICULACION

R./

**DX: M255 | DOLOR EN ARTICULACION**

Paciente con cuadro clínico de dolor en los hombros mas el deecho.  
ha sido vista por >>ortopedia general quien le dijo que tiene una ruptura  
de los tendones.

S.S. IC con Ortopedia de hombro

para valoración y manejo

Gracias

Dr. Fredy Alberto Avella H.  
Médico Fisiatra  
C.C. 14073 - U. 1111 - AR

AVELLA HERNANDEZ FREDY ALBERTO  
RM. R.M. 14073

05/07/2017 12:18:08 p.m. | AVELLA HERNANDEZ FREDY ALBERTO



# Clínica Boyacá

TRANSVERSAL 29 No.9C - 41 TEL: 7604757 FAX - 7631386 DUITAMA email: clinicaboyaca@gmail.com

## HISTORIA CLINICA

CONSULTA ESPECIALISTA

24079994

EPS SANITAS

A-1410266

Pag 1 / 1

Nombre:	CARREÑO MARIA ANTONIA			Cedula De Ciudadania No.:	24079994
Fecha Nacimiento:	09/11/1966	Edad:	50 Años	Sexo:	Femenino
Dirección:	Calle 24 N° 17a-10		Departamento:	Boyaca	Municipio: Palpa

**\*\* CONSULTA \*\*** Fecha: **05/07/2017** HORA: 12:09:57 p.m.

### DATOS DE INGRESO

VIA INGRESO: CONSULTA ESPECIALISTA

FECHA: 05/07/2017

HORA: 12:09:57 p.m.

CAUSA EXTERNA: ENFERMEDAD GENERAL

### MOTIVO DE CONSULTA / ENFERMEDAD ACTUAL:

PACIENTE CON CUADRO DE DOLOR EN EL HOMBRO DERECHO, CUADRO DE VARIOS AÑOS, LE DIJERON QUE TENIA UNA RUPTURA DEL MANGUITO ROTADOR. DICE QUE LE HAN ORDENADO TERAPIAS Y NO LE HAN SERVIDO. DICE QUE LA TERAPISTA LE DIJO QUE FUERA A UN ORTOPEDISTA DE HOMBRO. HA SIDO VISTA POR ORTOPEDISTAS DRES GUARIN Y JAIME, LE HAN REALIZADO INFILTRACIONES Y TERAPIAS. DICE QUE NO PUEDE REALIZAR ACTIVIDADES MANUEALES. DIJCE ADEMAS QUE LE DUELEN TODOS LOS HUESOS Y FUE VISTA POR REUMATOLOGO QUIEN LE ORDNEO MULTIPLES EXAMENES. HA SIDO VISTA TAMBIEN POR ORTPDISTA DE COLUMNA Y TRAE RX DE MANOS NORMALES. LABORATROIOS NORMALES. FUE VISTA POR REUMATOLOGO QUIEN LE DIJO QUE ESTABA TOTALMENTE INFLAMADA.

### ANTECEDENTES:

ANTECEDENTES GINECOLOGICOS : \*\*\* G3P3, FUP 27 AÑOS, CCV 2016 NEGATIVA

ANTECEDENTES PERSONALES: \*\*\* NIEGA

ANTECEDENTES QUIRURGICOS: \*\*\* POMEROY 2000

### REVISION POR SISTEMA:

EXAMEN FISICO: EXAMEN MOTOR NORMAL, FUERZA SUBJETIVAMENTE DISMINUIDA, ARCOS DE MOVILIDAD PRESENTES FUNCIONALES EN 4 EXTREMIDADES, EXAMEN NEUROLOGICO NORMAL. EXAMEN DE SENSIBILIDAD NORMAL.

PESO: 60Kg | TALLA: 1,55cm | IMC: 24,97 |

DIAGNOSTICO PRINCIPAL: M255 : DOLOR EN ARTICULACION

TIPO DIAGNOSTICO PRINCIPAL: IMPRESION DIAGNOSTICA

CONDUCTA: EN EL MOMENTO LA CLINICA DE DOLORS POLIARTICULARES ES CONSISTENTE CON UNA ARTROPATHIA DEGENERATIVA Y POLIMIALGIA QUE DEBE SER MANEJA POR REUMATOLOGIA, REMITO A CONSULTA DE ORTOPEDIA PARA DEFINIR LA SOLICITUD DE LA PACIENTE. EN RELACION A LA RUPTURA DEL TENDON EN HOMBRO QUE ES DEFINIDA POR ORTOPEDIA.

Dr. Fredy Alberto Avella

AVELLA HERNANDEZ FREDY ALBERTO  
FISIATRA R.M. 14073

### DATOS DE EGRESO

ESTADO A LA SALIDA: VIVO

Fin

**IDENTIFICACIÓN**

Apellidos: **CARREÑO**  
Nombres: **MARIA ANTONIA**  
Edad: **50 Años 08 Meses 29 Dias (09/11/1966)**

No. HC:  
Tipo Documento: **CC**      Numero: **24079994**  
Sexo: **FEMENINO**

**DATOS DE LA CITA**

Fecha de la Cita: **8 de agosto del 2017** ---  
Consultorio: **RADIOLOGIA**  
Actividad: **T - ORTOPEDIA**  
Diagnóstico:

Clase de Cita: **PRIMERA VEZ**  
Profesional: **HECTOR IVAN AREVALO SANABRIA**  
Especialidad: **ORTOPEDIA Y TRAUMATOLOGIA**

**OBSERVACIONES**

**HORA: 5:20 pm sanitas naut 79318004 vig hasta 08-11-2017, atencion en sotano 1 .**

Clinica Medilaser Tunja

Recuerde: El día de la cita debe traer: •Original y copia de la autorización con fecha vigente •Copia de la orden medica •Recibo de pago de la cuota moderadora •Exámenes realizados anteriormente•Historia clínica

Impreso el 04/08/2017 a las 15:49:50 Por el Usuario 8R7 - PAOLA ROLDAN - TJA  
Indigo Crystal.Net - Powered By INDIGO TECHNOLOGIES - to CLINICA MEDILASER S.A. Nit: 813001952-0

REM  
NARAN  
80s UC B  
A CITA  
8 de  
RICE  
ORTO  
DES  
e-ita  
54  
3  
REM  
NARAN  
80s UC B  
A CITA

FECHA T	: 09/03/2022
FECHA L	: 09/03/2022 2:22:34 p. m.
PACIENTE	: CARREÑO MARIA ANTONIA
ESTUDIO	: ECOGRAFIA DE MAMA
ENTIDAD	:
ID	: 24079994
SERVICIO	:

Se realiza exploración de ambas glándulas mamarias, utilizando transductor lineal de alta frecuencia, con los siguientes hallazgos:

Mamas de mediano volumen, de componente estructural fibroadiposo.

Trayectos ductales de calibre normal.

**Mama derecha:** Sin alteraciones.

**Mama izquierda:** En la interlinea de los cuadrantes internos; a 4 cm de la Hora 3 y a 1 cm de profundidad se observa imagen nodular hipocogénica ovalada, homogénea, sin calcificaciones centrales y con algunas calcificaciones periférica, produce sombra acústica, mide 6.8 x 7.3 x 6.7 mm, sin aparente vascularización al estudio Doppler color.

Región retro areolar sin alteraciones patológicas.

Complejo piel-areola-pezones conservado.

Sin adenopatías axilares ni retro claviculares.

**CONCLUSIÓN:**

**NÓDULO PARCIALMENTE CALCIFICADO EN GLÁNDULA MAMARIA IZQUIERDA, ESTABLE EN COMPARACIÓN CON ECOGRAFÍA DE 03/003 /2022**

**SE SUGIERE CONTROL ECOGRÁFICO A CORTO PLAZO (TRES MESES)**

**BI-RADS 3. Hallazgos probablemente negativos.**

Bi - rads = Breast Imaging radiology assessment data system.

Categoría BI - RADS 0 examen incompleto necesita evaluación adicional y/o se requiere análisis comparativo con estudios mamográficos previos.

Categoría BI - RADS 1 negativo.

Categoría BI - RADS 2 hallazgos benignos.

Categoría BI - RADS 3 probablemente benigno. Se sugiere examen de control a corto plazo.

Categoría BI - RADS 4 sospechoso de anormalidad debe considerarse la posibilidad de biopsia.

Categoría BI - RADS 5 altamente sugestiva de malignidad.

Categoría BI - RADS 6 estudio patológico previo positivo para malignidad.

**LIANA RAMIREZ**

**DR. MARTHA L. RAMIREZ**

**CONTRERAS**

**MD. RADIÓLOGO**

**RM.1049611285**

Ingreso: 2260360      Fecha Historia: 14/11/2017 5:13:49 p. m.      # Autorización: 82305617      **Página 1/2**  
Fecha Ingreso: 14/11/2017 3:49:35 p. m.      Causa del Ingreso: Enfermedad general adulto  
Identificación: 24079994      Nombres: MARIA ANTONIA      Apellidos: CARREÑO  
Número de Folio: 2      Ubicación: CLINICA MEDILASER S.A. TUNJA - CONSULTA EXTERNA TUNJA

**IDENTIFICACIÓN**

Apellidos: CARREÑO      Tipo Documento: CC      Numero: 24079994  
Nombres: MARIA ANTONIA      Edad: 51 Años 00 Meses 05 Dias (09/11/1966)  
Dirección: CALLE 24 NTO 17 A 10 PISO 2 - PAIPA - PAIPA      Sexo: FEMENINO  
Teléfono: 3114817952 - 3112686430      Grupo: B      RH: +  
Entidad Responsable: EPS SANITAS      Tipo Afiliado: BENEFICIARIO  
Segurad Social: EPS SANITAS      Estado Civil: SEPARADA  
Tipo Paciente: CONTRIBUTIVO      Grupo Étnico:  
Profesión: PERSONAS QUE NO HAN DECLARADO OCUPACION

**ANAMNESIS**

Motivo de Consulta: CONTROL  
Enfermedad Actual: CONTINUA CON DOLOR DE HOMBRO DERECHO PERO CUANDO HACE ESFUERZOS Y EJERCICIOS. RX HOMBRO DERECHO Y RX CLAVICULA DERECHA TOMADA EL 28 DE SEPT DE 2017: PEQUEÑO OSTEOFITO INFERIOR CLAVICULA. RNM HMBRO DERECHO DEL 27 DE SEPT: BURSTITIS SUBACROMIAL.

**ANTECEDENTES**

Médicos: -- No Refiere --  
Quirúrgicos: -- No Refiere --  
Transfusionales: -- No Refiere --  
Inmunológicos: -- No Refiere --  
Alérgicos: -- No Refiere --  
Traumáticos: -- No Refiere --  
Psicológicos: -- No Refiere --  
Farmacológicos: -- No Refiere --  
Familiares: -- No Refiere --  
Tóxicos: -- No Refiere --  
Otros: -- No Refiere --

**REVISION POR SISTEMAS**

OK

**OBJETIVO - EXAMEN FISICO**

TA: 0/0 mmHg      TAM: ,00 mmHg      FC: 0 lpm      FR: 0 rpm      T: 0 °C      SO2: 00%      Talla: 1      CM  
IMC: 10000 Kg/m<sup>2</sup>      Peso actual: 1      KG  
PA: 0      CM      PC: 0      CM      PT: 0      CM

N: Normal, AN: Anormal

Cabeza:  N  AN  
Ojos:  N  AN  
ORL:  N  AN  
Cuello:  N  AN  
Tórax:  N  AN  
Abdomen:  N  AN

Profesional: HECTOR IVAN AREVALO SANABRIA      Identificación: 24079994  
Especialidad: ORTOPEDIA Y TRAUMATOLOGIA      Nombre: MARIA ANTONIA  
Tarjeta Prof. # 15790-86      Apellido: CARREÑO

Ingreso: 2260360

Fecha Historia: 14/11/2017 5:13:49 p. m.

# Autorización: 82305617

Página 2/2

Fecha Ingreso: 14/11/2017 3:49:35 p. m.

Causa del Ingreso: Enfermedad general adulto

Identificación: 24079994

Nombres: MARÍA ANTONIA

Apellidos: CARREÑO

Número de Folio: 2

Ubicación: CLINICA MEDILASER S.A. TUNJA - CONSULTA EXTERNA TUNJA

Genitourinario:  N  AN

Extremidades:  N  AN CUADRO CLINICO IGUAL

Neurológica:  N  AN

Piel:  N  AN

Observaciones:

### IMPRESIÓN DIAGNOSTICA

CIE10	Diagnostico	Observaciones	Principal
M752	TENDINITIS DE BICEPS		<input checked="" type="checkbox"/>
M198	OTRAS ARTROSIS ESPECIFICADAS	ARTROSIS ACROMIOCLAVICULA R HOMBRO DERECHO INCIPIENTE	<input type="checkbox"/>

### ANALISIS

TERAPIA FISICA 10 SESIONES.  
DICLOFENAC GEL.  
CONTROL EN 6 MESES.  
CONTINUAR VAL Y TTO POR NEUROCIRUGIA.

### ORDENES MEDICAS EXTRAMURALES

#### PROCEDIMIENTOS NO QX EXTRAMURAL:

Código Servicio	Servicio	Cantidad	en Sitio
931000	TERAPIA FISICA INTEGRAL SOD	10	<input type="checkbox"/>
	Observaciones: MEJORAR DOLOR HOMBRO DERECHO. ACONDICIONAR PARA SUS LABORES EN ELHOGAR Y TRABAJO. ESTIRAMIENTOS. FORTALECER DELTOIDES. ARCOS DE MOTILIDAD.		

#### INTERCONSULTAS EXTRAMURAL:

Código Servicio	Servicio	Cantidad
890402	INTERCONSULTA POR MEDICINA ESPECIALIZADA	1
	Observaciones: EN 6 MESES.	

### DESTINO

SALIDA

Profesional: HECTOR IVAN AREVALO SANABRIA

Profesional: HECTOR IVAN AREVALO SANABRIA  
Especialidad: ORTOPEdia Y TRAUMATOLOGIA  
Tarjeta Prof. # 15790-86

Identificación: 24079994  
Nombre: MARIA ANTONIA  
Apellido: CARREÑO

Impreso el 14/11/2017 a las 17:16:05 Por el Usuario F81 - HECTOR IVAN AREVALO - TJA  
Indigo Crystal.Net - Powered By INDIGO TECHNOLOGIES - to CLINICA MEDILASER S.A. Nit: 813001952-0

Ingreso: 2260360

Fecha Historia: 14/11/2017 5:13:49 p. m.

Página 1/1

Número de Folio: 2

Ubicación: CLINICA MEDILASER S.A. TUNJA - CONSULTA EXTERNA TUNJA

**IDENTIFICACIÓN**

Apellidos: CARREÑO  
Nombres: MARIA ANTONIA  
Dirección: CALLE 24 NTO 17 A 10 PISO 2 - PAIPA - PAIPA  
Teléfono: 3114817952 - 3112686430  
Entidad: EPS SANITAS

Tipo Documento: CC Numero: 24079994  
Edad: 51 Años 00 Meses 05 Dias (09/11/1966)  
Sexo: FEMENINO  
Tipo Paciente: CONTRIBUTIVO  
Tipo Afiliado: BENEFICIARIO

**PLAN DE MANEJO****PROCEDIMIENTOS NO QX EXTRAMURAL:**

Código	Servicio	Cantidad	en Sitio
931000	TERAPIA FISICA INTEGRAL SOD	10	<input type="checkbox"/>
<b>Observaciones:</b> MEJORAR DOLOR HOMBRO DERECHO. ACONDICIONAR PARA SUS LABORES EN ELHOGAR Y TRABAJO. ESTIRAMIENTOS. FORTALECER DELTOIDES. ARCOS DE MOTILIDAD.			

**IMPRESIÓN DIAGNOSTICA**

CIE10	Diagnostico	Observaciones	Principal
M752	TENDINITIS DE BICEPS		<input checked="" type="checkbox"/>
M198	OTRAS ARTROSIS ESPECIFICADAS	ARTROSIS ACROMIOCLAVICULA R HOMBRO DERECHO INCIPIENTE	<input type="checkbox"/>



Profesional: HECTOR IVAN AREVALO SANABRIA

Profesional: HECTOR IVAN AREVALO SANABRIA

Especialidad: ORTOPEDIA Y TRAUMATOLOGIA

Tarjeta Prof. # 15790-86

Impreso el 14/11/2017 a las 17:16:08 Por el Usuario F81 - HECTOR IVAN AREVALO -TJA  
Indigo Crystal Net - Powered By INDIGO TECHNOLOGIES - to CLINICA MEDILASER S.A. Nit: 813001952-0



CLINICA MEDILASER S.A.  
NIT: 813001952-0  
SOLICITUD INTERCONSULTAS  
EXTRAMURAL



Ingreso: 2260360

Fecha Historia: 14/11/2017 5:13:49 p. m.

Página 1/1

Número de Folio: 2

Ubicación: CLINICA MEDILASER S.A. TUNJA - CONSULTA EXTERNA TUNJA

**IDENTIFICACIÓN**

Apellidos: CARREÑO  
Nombres: MARIA ANTONIA  
Dirección: CALLE 24 NTO 17 A 10 PISO 2 - PAIPA - PAIPA  
Teléfono: 3114817952 - 3112686430  
Entidad: EPS SANITAS

Tipo Documento: CC Numero: 24079994  
Edad: 51 Años 00 Meses 05 Días (09/11/1966)  
Sexo: FEMENINO  
Tipo Paciente: CONTRIBUTIVO  
Tipo Afiliado: BENEFICIARIO

**PLAN DE MANEJO**

**INTERCONSULTAS EXTRAMURAL:**

Código	Servicio	Especialidad	Cantidad
890402	INTERCONSULTA POR MEDICINA ESPECIALIZADA Observaciones: EN 6 MESES.	ORTOPEDIA Y TRAUMATOLOGIA	1

**IMPRESIÓN DIAGNOSTICA**

CIE10	Diagnostico	Observaciones	Principal
M752	TENDINITIS DE BICEPS		<input checked="" type="checkbox"/>
M198	OTRAS ARTROSIS ESPECIFICADAS	ARTROSIS ACROMIOCLAVICULA R HOMBRO DERECHO INCIPIENTE	<input type="checkbox"/>

Profesional: HECTOR IVAN AREVALO SANABRIA

Profesional: HECTOR IVAN AREVALO SANABRIA  
Especialidad: ORTOPEdia Y TRAUMATOLOGIA  
Tarjeta Prof. # 15790-86

Impreso el 14/11/2017 a las 17:16:08 Por el Usuario F81 - HECTOR IVAN AREVALO -TJA  
Indigo Crystal.Net - Powered By INDIGO TECHNOLOGIES - to CLINICA MEDILASER S.A. Nit: 813001952-0



POLICIA NACIONAL

DIRECCION DE SANIDAD  
ORDEN DE SERVICIO DE IMAGENES  
EPSA R DISTRITO DUITAMA

1910030906

1910030906

Fecha de Impresión:

2019/10/28 10:25:19

Paciente: CC 24079994 MARIA ANTONIA CARRETO -

No. Historia: 24079994 EP 00

Tipo de Plan: EPS

Plan: PLAN INTEGRAL DE ATENCION

Tipo Vinculación: BENEFICIARIO

Categoría: A

Fecha de Evolución: 2019/10/28

Edad: 52 Años

Sexo:

Femenino

Ubicación: Sin Asignación de Cama

Ámbito: Ambulatorio

Servicio Solicitado

Catastrófica	Código	Prestación	Cantidad	Prioridad
NO	881610	ULTRASONOGRAFIA ARTICULAR DE HOMBRO +	1	NORMAL

Código	Descripción
S460	TRAUMATISMO DEL TENDON DEL MANGUITO ROTATORIO DEL HOMBRO

Datos Clínicos de Importancia: -----

Datos Relevantes de Laboratorio e Imágenes Diagnósticas Previas

RUPTURA TENDON HOMBRO DERECHO

Estudio de: (Parte del Cuerpo) HOMBRO DERECHO

Estudio de: (Parte del Cuerpo)

Requiere Fecundo Poristil	<input type="checkbox"/> NO	Requiere Ecografo Portatil	<input type="checkbox"/> NO	Requiere Intensificador/Fluoroscopia	<input type="checkbox"/> NO
---------------------------	-----------------------------	----------------------------	-----------------------------	--------------------------------------	-----------------------------

Antecedentes: MANGUITO ROTADOR HOMBRO DERECHO

ORDENADO

PUEBTO TORRES MARTIN

C:\EPS\Reportes\epstotal.mrc



POLICIA NACIONAL

DIRECCION DE SANIDAD  
ORDEN DE SERVICIO DE IMAGENES  
EPSA R DISTRITO DUITAMA

No Orden

1910030906

Fecha de Impresión:

2019/10/28 10:25:19

Paciente: CC 24079994 MARIA ANTONIA CARRETO -

No. Historia: 24079994 EP 00

Tipo de Plan: EPS

Plan: PLAN INTEGRAL DE ATENCION

Tipo Vinculación: BENEFICIARIO

Categoría: A

Fecha de Evolución: 2019/10/28

Edad: 52 Años

Sexo:

Femenino

Ubicación: Sin Asignación de Cama

Ámbito: Ambulatorio

Observaciones: NO

ORDENADO

PUEBTO TORRES MARTIN

C:\EPS\Reportes\epstotal.mrc



FECHA T	: 01/03/2022
FECHA L	: 01/03/2022 4:38:57 p. m.
PACIENTE	: CARRENO MARIA ANTONIA
ESTUDIO	: RADIOGRAFIA DE CADERA DERECHA
ENTIDAD	: REGIONAL DE ASEGURAMIENTO EN SALUD No1
ID	: 24079994
SERVICIO	: CONSULTA EXT

**HALLAZGOS:**

*Densidad ósea conservada.*

*Las referencias articulares coxofemoral, de la sínfisis del pubis y sacroiliacas se encuentran preservadas.*

*Incipiente formación de osteofito marginal hacia la ceja acetabular.*

*No se identifican lesiones líticas ni blásticas.*

*No se evidencian trazos de fractura.*

*No se identifican signos sugestivos de sacro-iliitis.*

*Atentamente,*



**DR. JAHIR JOSUE JIMENEZ DIAZ  
MD. RADIOLOGO  
RM.74381670 - 151420**

FECHA T	: 01/03/2022
FECHA L	: 01/03/2022 4:38:48 p. m.
PACIENTE	: CARRENO MARIA ANTONIA
ESTUDIO	: RADIOGRAFIA DE CADERA IZQUIERDA
ENTIDAD	:
ID	: 24079994
SERVICIO	:

**HALLAZGOS:**

*Densidad ósea conservada.*

*Las referencias articulares coxofemoral, de la sínfisis del pubis y sacroiliacas se encuentran preservadas.*

*Formación de osteofito marginal hacia la ceja acetabular.*

*No se identifican lesiones liticas ni blásticas.*

*No se evidencian trazos de fractura.*

*No se identifican signos sugestivos de sacro-iliitis.*

*Atentamente,*



**DR. JAHIR JOSUE JIMENEZ DIAZ  
MD. RADIÓLOGO  
RM.74381670 - 151420**

FECHA T	: 16/02/2022
FECHA L	: 16/02/2022 1:24:06 p. m.
PACIENTE	: CARRENO MARIA ANTONIA
ESTUDIO	: RADIOGRAFIA DE CADERA IZQUIERDA
ENTIDAD	:
ID	: 24079994
SERVICIO	:

**HALLAZGOS:**

*Esclerosis del techo acetabular*

*Las referencias articulares coxofemoral, de la sínfisis del pubis y sacroiliacas se encuentran preservadas.*

*No se identifican lesiones líticas ni blásticas.*

*No se evidencian trazos de fractura.*

*No se identifican signos sugestivos de sacro-iliitis.*

*Atentamente,*



**DR. JAHIR JOSUE JIMENEZ DIAZ  
MD. RADIOLOGO  
RM.74381670 - 151420**

FECHA T	: 15/02/2022
FECHA L	: 16/02/2022 1:23:53 p. m.
PACIENTE	: CARRENO MARIA ANTONIA
ESTUDIO	: RADIOGRAFIA DE CADERAS COMPARATIVAS
ENTIDAD	: REGIONAL DE ASEGURAMIENTO EN SALUD No1
ID	: 24079994
SERVICIO	: CONSULTA EXT

**HALLAZGOS:**

*Esclerosis del techo acetabular*

*Las referencias articulares coxofemoral, de la sínfisis del pubis y sacroiliacas se encuentran preservadas.*

*No se identifican lesiones líticas ni blásticas.*

*No se evidencian trazos de fractura.*

*No se identifican signos sugestivos de sacro-iliitis.*

*Atentamente,*



**DR. JAHIR JOSUE JIMENEZ DIAZ**  
**MD. RADIÓLOGO**  
**RM.74381670 - 151420**



CUFE ecb2abcfac78cfcab7eae97fc110ce2f2b9b6b97e0880401d6f2da799df358494f5e51ef7c701d0ca9e44592cecafc9b

<b>Cliente</b>	REGIONAL DE ASEGURAMIENTO EN SALUD No 1	<b>Codigo EPS</b>	RES081
<b>NIT</b>	900336524	<b>Teléfono</b>	0912221640
<b>Dirección</b>	CARRERA 68B BIS N. 44-58 BOGOTA DC	<b>Contrato</b>	
<b>Plan</b>	ESS01101 POLICIA REGIONAL DE ASEGURAMIENTO EN SALUD N 1	<b>Autorizacion</b>	2272401
<b>Paciente</b>	MARIA ANTONIA CARREÑO	<b>Identificación</b>	24079994
<b>Dirección</b>	calle 24 # 17-10 barrio las quintas	<b>Telefono</b>	3112686430-3214415592
<b>Tipo</b>	Otro	<b>Edad</b>	55 Años \ 3 Meses \ 6 Días
<b>Fec_Nac</b>	9/11/1966 12:00:00 a. m.	<b>Sexo</b>	Femenino
		<b>Estrato</b>	ESTRATO CINCO
<b>Fec_Ing</b>	15 feb. 2022 01:22 p. m.	<b>Hoja de Trabajo</b>	1179150
<b>Fec_Egr</b>	15/02/2022 1:22:25 p. m.	<b>Fec_Rem</b>	
<b>Medico</b>	LUIS CARLOS BARRETO ALVAREZ	<b>Usuario</b>	FAC082 - SOLANO PEREZ ANGE
<b>Centro</b>	ESE HOSPITAL REGIONAL DE DUITAMA	<b>Poliza</b>	

CÓDIGO	NOMBRE	CANT	VR UNIT	VR PAC	VR ENT
<b>PROCEDIMIENTOS DE DIAGNOSTICO</b>					
873411	RADIOGRAFIA DE PELVIS O ARTICULACIONES COXO FEMOFAL AP LATERAL Médico : 7216268 - LUIS CARLOS BARRETO ALVAREZ	2	57.000		114.000

<b>VALOR SUBTOTAL DE SERVICIOS PRESTADOS</b>	114.000
<b>VALOR PAGADO POR EL PACIENTE</b>	
<b>VALOR TOTAL ORDEN DE SERVICIO</b>	114.000

**TOTAL:** CIENTO CATORCE MIL PESOS CON CERO CTVS M/Cte.  
**NUMERO DE RECIBO DE CAJA**

<b>ELABORO</b>	<b>LIQUIDACION Y CARTERA</b>	<b>FIRMA Y HUELLA PACIENTE</b>	<b>AUDITOR</b>
----------------	------------------------------	--------------------------------	----------------

**ACEPTADO POR** POLICIA REGIONAL DE ASEGURAMIENTO EN SALUD N 1

FAVOR NO EFECTUAR RETENCION EN LA FUENTE DE RENTA, SOMOS ENTIDAD NO CONTRIBUYENTE DEL IMPUESTO A LA RENTA Y COMPLEMENTARIOS, SEGÚN ARTI 23 DEL ESTATUTO TRIBUTARIO. LA PRESENTE FACTURA CAMBIARIA DE COMRAVENTA SE ASIMILA EN SUS EFECTOS A LAS LETRAS DE CAMBIO. AUTORIZACIÓN FACTURA ELECTRÓNICA DE VENTA RESOLUCIÓN Nº 18764018376921 DEL 21 sept. 2021. AUTORIZADOS PARA MANEJAR DEL HRD102.501 AL HRD250.000. VIGENCIA 21 sept. 2021-21 sept. 2022

Nombre reporte : FCRPFacturaEntidad

Usuario Id. :FAC082

LICENCIADO A: [HOSPITAL REGIONAL DE DUITAMA] NIT [891855438-4]



ESE HOSPITAL REGIONAL DE DUITAMA

891855438

AVDA LAS AMERICAS CARRERA 35

LINEA UNICA FIJA: 7632323

FACTURA ELECTRONICA DE VENTA

Código IPS 152380066401

FECHA

15/02/2022 1:22:45 p. m.



TRANSACCIONAL  
HRD102.501

CUFE ecb2abcf78cfcab7eae97fc110ce2f2b9b6b97e0880401d6f2da799df358494f5e51ef7c701d0ca9e44592ceefc9b

**Cliente** REGIONAL DE ASEGURAMIENTO EN SALUD No 1  
**NIT** 900336524  
**Dirección** CARRERA 68B BIS N. 44-58 BOGOTA DC  
**Plan** ESS01101 POLICIA REGIONAL DE ASEGURAMIENTO EN SALUD N 1

**Codigo EPS** RES081  
**Teléfono** 0912221640  
**Contrato**  
**Autorizacion** 2272401

**Paciente** MARIA ANTONIA CARREÑO  
**Dirección** calle 24 # 17-10 barrio las quintas  
**Tipo** Otro  
**Fec\_Nac** 9/11/1966 12:00:00 a. m. **Sexo** Femenino  
**Fec\_Ing** 15 feb. 2022 01:22 p. m.  
**Fec\_Egr** 15/02/2022 1:22:25 p. m. **Cama**  
**Medico** LUIS CARLOS BARRETO ALVAREZ  
**Centro** ESE HOSPITAL REGIONAL DE DUITAMA

**Identificacion** 24079994  
**Telefono** 3112686430-3214415592  
**Edad** 55 Años \ 3 Meses \ 6 Días  
**Estrato** ESTRATO CINCO

**Hoja de Trabajo** 1179150  
**Fec\_Rem**  
**Usuario** FAC082 - SOLANO PEREZ ANGE

**Poliza**

CÓDIGO	NOMBRE	CANT	VR UNIT	VR PAC	VR ENT
--------	--------	------	---------	--------	--------

FAVOR NO EFECTUAR RETENCION EN LA FUENTE DE RENTA, SOMOS ENTIDAD NO CONTRIBUYENTE DEL IMPUESTO A LA RENTA Y COMPLEMENTARIOS, SEGÚN ARTI 23 DEL ESTATUTO TRIBUTARIO. LA PRESENTE FACTURA CAMBIARIA DE COMRAVENTA SE ASIMILA EN SUS EFECTOS A LAS LETRAS DE CAMBIO. AUTORIZACIÓN FACTURA ELECTRÓNICA DE VENTA RESOLUCIÓN Nº 18764018376921 DEL 21 sept. 2021. AUTORIZADOS PARA MANEJAR DEL HRD102.501 AL HRD250.000. VIGENCIA 21 sept. 2021-21 sept. 2022

Nombre reporte : FCRPFacturaEntidad

Usuario Id. : FAC082

LICENCIADO A: [HOSPITAL REGIONAL DE DUITAMA] NIT [891855438-4]

DIRECCIÓN DE SANIDAD  
**ORDEN DE SERVICIO DE IMAGENES**  
 ESPRI DISTRITO DUITAMA

No Orden  
 2201015326  
 Fecha de Impresión  
 2022/01/15 7:20:13a.m.

Paciente: CC 24079994 MARIA ANTONIA CARREÑO - No. Historia: 24079994 PF 00  
 Tipo de Plan: EPS  
 Plan: PLAN INTEGRAL DE ATENCION Tipo Vinculación: BENEFICIARIO Categoría: A  
 Fecha de Evolución: 2022/01/15 Edad: 55 Años Sexo: Femenino  
 Ubicación Sin Asignación de Cama Ambito: Ambulatorio

Catastrófica	Código	Prestación	Servicio Solicitado	Cantidad	Prioridad
NO	873411B	**RADIOGRAFIA DE CADERA O ARTICULACION COXO-FEMORAL (AP. LATERAL)		1	NORMAL

Impresión Diagnóstica Código Descripción  
 N603 FIBROESCLEROSIS DE MAMA

Datos Clínicos de Importancia -----

Datos Relevantes de Laboratorio e Imágenes Diagnósticas Previas

ARTROSIS DE CADERA

Estudio de: (Parte del Cuerpo) CADERAS

Estudio de: (Parte del Cuerpo)

Requiere Equipo Portatil  NO Requiere Ecografo Portatil  NO Requiere Intensificador/Fluoroscopia  NO

ORDENADO  
 -----  
 PUERTO TORRES MARTIN



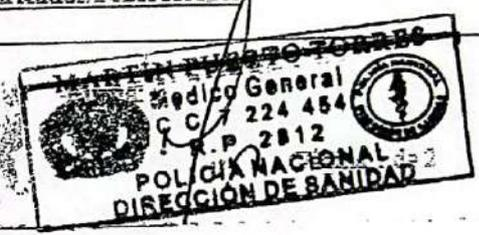

CMPSR\reportes\trataci.rpt

DIRECCIÓN DE SANIDAD  
**ORDEN DE SERVICIO DE IMAGENES**  
 ESPRI DISTRITO DUITAMA

No Orden  
 2201015326  
 Fecha de Impresión  
 2022/01/15 7:20:13a.m.

Paciente: CC 24079994 MARIA ANTONIA CARREÑO - No. Historia: 24079994 PF 00  
 Tipo de Plan: EPS  
 Plan: PLAN INTEGRAL DE ATENCION Tipo Vinculación: BENEFICIARIO Categoría: A  
 Fecha de Evolución: 2022/01/15 Edad: 55 Años Sexo: Femenino  
 Ubicación Sin Asignación de Cama Ambito: Ambulatorio

Antecedentes ARTROSIS DE CADERA  
Observaciones NO

ORDENADO  
 -----  
 PUERTO TORRES MARTIN



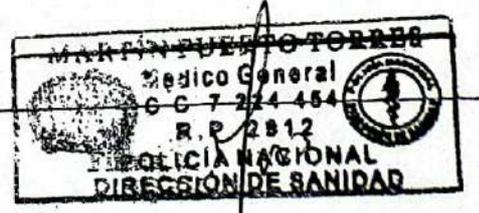

CÓDIGO: RX-F-05	E.S.E HOSPITAL SAN RAFAEL TUNJA LECTURA IMÁGENES DIAGNÓSTICAS		

VERSION: 00			
FECHA ORDEN	: 10-may-22 13:25	CÓDIGO	: AGFA000000543314
NOMBRES, APELLIDOS	: CARREÑO, MARIA ANTONIA		
EDAD	: 55 a	No. INGRESO	:
FECHA Y HORA TOMA	: 10-may-22 15:04	FECHA-HORA LECTURA	: 10-may-22 19:42
ENTIDAD	: REGIONAL DE ASEGURAMIENTO EN SALUD NO1		
DOCUMENTO	: CC24079994	SERVICIO	: CONSULTA EXTERNA
SOLICITANTE DR.	:		
DATOS CLÍNICOS	:		

### RESONANCIA MAGNETICA DE COLUMNA CERVICAL SIMPLE

#### Dosis de Radiación

#### TÉCNICA

Se proceda la adquisición de cortes multiplanares en Resonador de 1.5T, con secuencias de T1, T2 y supresión grasa a nivel de la columna cervical, obteniéndose los siguientes hallazgos:

#### HALLAZGOS

Discreta desviación del eje anteroposterior de columna cervical de concavidad izquierda.  
Pérdida de la lordosis fisiológica.  
Cuerpos vertebrales de altura y configuración anatómica normal.  
Discreta retrolistesis C3-C4, C4-C5, de naturaleza degenerativa.  
Incipientes formaciones osteofíticas anterolaterales C4-C5, C5-C6, C6-C7.  
Los espacios intersomáticos lucen preservados en su altura pero con pérdida de la intensidad de señal debido a cambios degenerativos incipientes.  
Relación occipitocervical preservada.  
Cordón medular cervical de amplitud normal, sin alteraciones en la intensidad de señal.  
Pequeño complejo osteofítico discal posterior central C4-C5, C5-C6 y C6-C7.  
Diámetros del canal espinal central y a nivel foraminal en los límites normales.  
Espacios pe y paravertebrales sin alteraciones.  
Planos musculares cervicales posterolaterales preservados.

#### CONCLUSIÓN

1. DISCRETA DESVIACIÓN DEL EJE ANTEROPOSTERIOR DE COLUMNA CERVICAL DE CONCAVIDAD IZQUIERDA.
2. PÉRDIDA DE LA LORDOSIS FISIOLÓGICA.
3. DISCRETA RETROLISTESIS C3-C4 Y C4-C5, DE NATURALEZA DEGENERATIVA.
4. PEQUEÑO COMPLEJO OSTEOFÍTICO DISCAL POSTERIOR CENTRAL C4-C5, C5-C6 Y C6-C7, SIN COMPROMISO DE ESTRUCTURAS NEUROLÓGICAS.

Firmado por,



**CE MORA LA CRUZ, EDUARDO ENRIQUE**

Médico Radiólogo

C.C. : 1065111

10-may-22 19:42



INDICACION MEDICA



Nombre : MARIA ANTONIA CARREÑO  
Edad : 55 Años / 8 Meses / 23 Días  
Direccion : calle 24 # 17-10 barrio las quintas

Documento / Historia : 24079994  
Sexo : Femenino  
Telefono : 3112686430-3162886008  
Fecha : 02/08/2022

Procedencia : PAIPA (BOYACA)  
Entidad : ESS01101 - POLICIA REGIONAL DE ASEGURAMIENTO EN SALUD N 1  
Cama : Regimen : Otro Estrato : ESTRATO CINCO

INDICACIÓN MEDICA

Tipo Indicacion: Salida\_Conсульта\_Externa  
Detalle: PLAN/SE BRINDA ANALGESIA TÓPICA, TERAPIA FÍSICA ( HOMBROS, CODOS, COLUMNA CERVICAL), TERAPIA OCUPACIONAL ( MANOS, CODOS) SS VALORACIÓN CLÍNICA DE DOLOR, SS CITA CONTROL, SE BRINDAN RECOMENDACIONES GENERALES, SIGNOS ALARMA, ANEXOS. PACIENTE ENTIENDE Y ACEPTA PLAN DE MANEJO INDICADO.

Diagnostico :

- M751 SINDROME DE MANGUITO ROTATORIO
- M770 EPICONDILITIS MEDIA
- M503 OTRAS DEGENERACIONES DEL DISCO CERVICAL
- M531 SINDROME CERVICOBRAQUIAL
- M478 OTRAS ESPONDILOSIS
- M798 OTROS TRASTORNOS ESPECIFICADOS DE LOS TEJIDOS BLANDOS
- S934 ESGUINCES Y TORCEDURAS DEL TOBILLO
- K297 GASTRITIS, NO ESPECIFICADA

*Ci Correa*

CLAUDIA INES CORREA HIGUERA  
Registro Medico: 46663213  
MEDICINA FISICA Y REHABILITACION

FECHA T	: 22/02/2022
FECHA L	: 22/02/2022 10:29:19 a. m.
PACIENTE	: CARREÑO MARIA ANTONIA
ESTUDIO	: ECOGRAFIA HEPATOBILIAR
ENTIDAD	: REGIONAL DE ASEGURAMIENTO EN SALUD No1
ID	: 24079994
SERVICIO	: CONSULTA EXT

**TÉCNICA:** Con transductor convex Mindray de 5 MHz, se realizó ecografía hepatobiliar, utilizando todas las medidas y elementos de bioprotección para evitar la transmisión de SARS-COV-2, previo consentimiento informado a paciente y acompañante según las reglamentaciones en el periodo especial de pandemia.

El presente estudio es un paraclínico y como tal tiene una sensibilidad y especificidad determinada y limitada. La opinión aquí consignada no constituye un diagnóstico definitivo sino la conclusión de hallazgos de imagen y debe ser correlacionada con el cuadro clínico, examen físico y demás paraclínicos. KP

**HALLAZGOS:**

Hígado homogéneo de tamaño normal, cuyo lóbulo derecho mide 136 mm que no rebasa el reborde costal. Esteatósico grado I/III

Vesícula de 76 x 30 x 26 mm con paredes de 2 mm, no engrosadas, sin demostrarse elementos ecorefringentes en su interior.

No dilatación de vías biliares intra ni extrahepática.

Colédoco de 4 mm, libre, sin demostrarse litiasis en su interior.

Páncreas cabeza de 24 mm, cuerpo 17 mm, cola 14 mm de aspecto normal. Wirsung normal.

Bazo homogéneo, de aspecto normal.

Vena porta de 9 mm, de calibre normal.

**OPINIÓN:**

**ESTEATOSIS HEPÁTICA LEVE.**

**EVOLUCIÓN ECOGRÁFICA FAVORABLE.**

Atentamente,



**DR. JAHIR JOSUE JIMENEZ DIAZ  
MD. RADIOLOGO  
RM.74381670 - 151420**



