

RTS SUCURSAL BUCARAMANGA

Cód. Habilitación: 680010314101

Teléfono: 6910370 Opc. 0 - 1

NIT: 805011262-0

Dirección: Transversal 93 # 34- 99 Local SS10 A- B- C- D- E El Cacique

Centro Comercial. NIT: 805011262-0

Municipio: Bucaramanga Dpto.: Santander

País: Colombia

Zona horaria aplicada en el informe: America/Bogota UTC-5:00

Nombre paciente: RINCON DE SILVA, ESNEDA DEL CARMEN

Fecha Inicio: 01/01/2024

Fecha Fin: 28/03/2024

Fecha de Impresión: 28/03/2024

Tipo Doc.: Cedula de ciudadanía/ CURP N° Historia: 63250503

F. Nacimiento: 19/03/1960 Edad: 64a

Sexo: Mujer Pertenencia Étnica: Ninguna de las anteriores

Fecha Ingreso Sede Actual: 26/11/2020

Aseguradora/s:

01/12/2019

EPS037 - Nueva Eps - Colombia

T. Régimen: Contributivo - (Activa)

Cotizante

Fecha Inicio E-5: 03/06/2020

TFG al Inicio: 8,00

Modo de Inicio: Inicio E5 x Urgencia

Fecha Inicio TRS: 03/06/2022

Estado Clínico: Dialisis

Modalidad: HD - HD unidad renal

Dirección/es:

Domicilio: VEREDA EL RODEO KM 20 CIMITARRA / Cimitarra / Santander / Colombia

Medio/s de Contacto:

E-mail: viviansi30@hotmail.com

Teléfono Móvil: 3172282583

Teléfono Móvil: 3163197135

Medios de Transporte:

Taxi

Tlf.: 6339090

( TAXSUR)

Profesión/es:

26/11/2020

SIN PROFESION

Actividad/es:

26/11/2020

Hogar

Grupo poblacional:

26/11/2020

Otro grupo poblacional

### Revisión

28/03/2024 10:37 Paciente con herida quirúrgica en ambos miembros inferiores, se deja orden de curaciones cantidad 10 diarias, y definir continuidad por clínica de heridas, para realizar curaciones en su domicilio

Motivo Cons.: " Se deja orden para clínica de dolor "

Realizado por:

SANCHEZ CASTRO, YUDITH MARCELA

Tipo Consulta:

Nota de Medico General para Terapia HD/DP

Reg. Med.:

RM 1098756999 -  
Médico General

### Examen Físico

Fecha: 30/01/2024 11:03

Realizada por: RTS Nefrólogo RM: 4791/93 - MARTINEZ, EDWAR ALBERTO

Signos vitales:

TA: 134 / 80

Altura: 161

Peso: 76

IMC: 29,32

Pulso: 80

Diuresis: 2 - Mayor o igual de 250 ml

Tª: 36

Puntaje Hid. 0

E. Est. H: 0-Sin signos o síntomas de expansión del LEC

Esc. Fun: 80-Realiza con esfuerzo la actividad normal, con signos y síntomas de enfermedad. Puntaje Fun. 80

Frec Resp: 14

Peso Edema: 0,00

Cálculo estadios:

Superficie corporal: 1,80160

Clase estructura corporal:

Grande

Peso ideal adulto: 58,62

V (vol. distrib. urea):

33,86

Bajo peso nacer: No

Nacido a término:

No

Índices:

FÓRMULAS PARA HD

F\_Superficie Corporal Dubois: 1,802

Observaciones: ACCESO: Cateter de hemodialisis tunelizado.

Conjuntivas normocromicas mucosas húmedas, no IGY

Ruidos cardiacos rítmicos, sin soplos. Ruidos respiratorios conservados, no agregados

Abdomen depresible, blando, no dolor a palpación, no irritación peritoneal. Herida quirúrgica



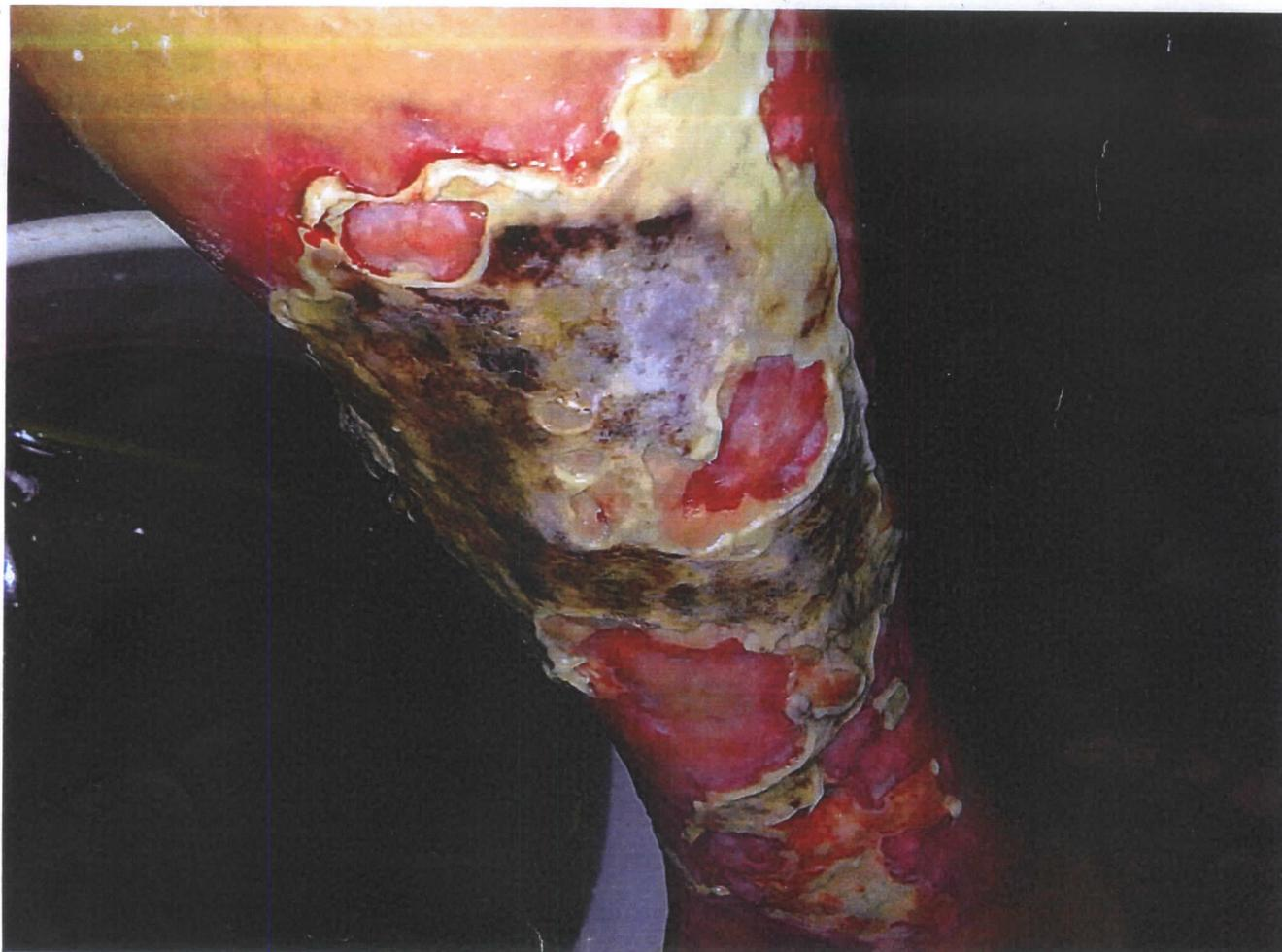

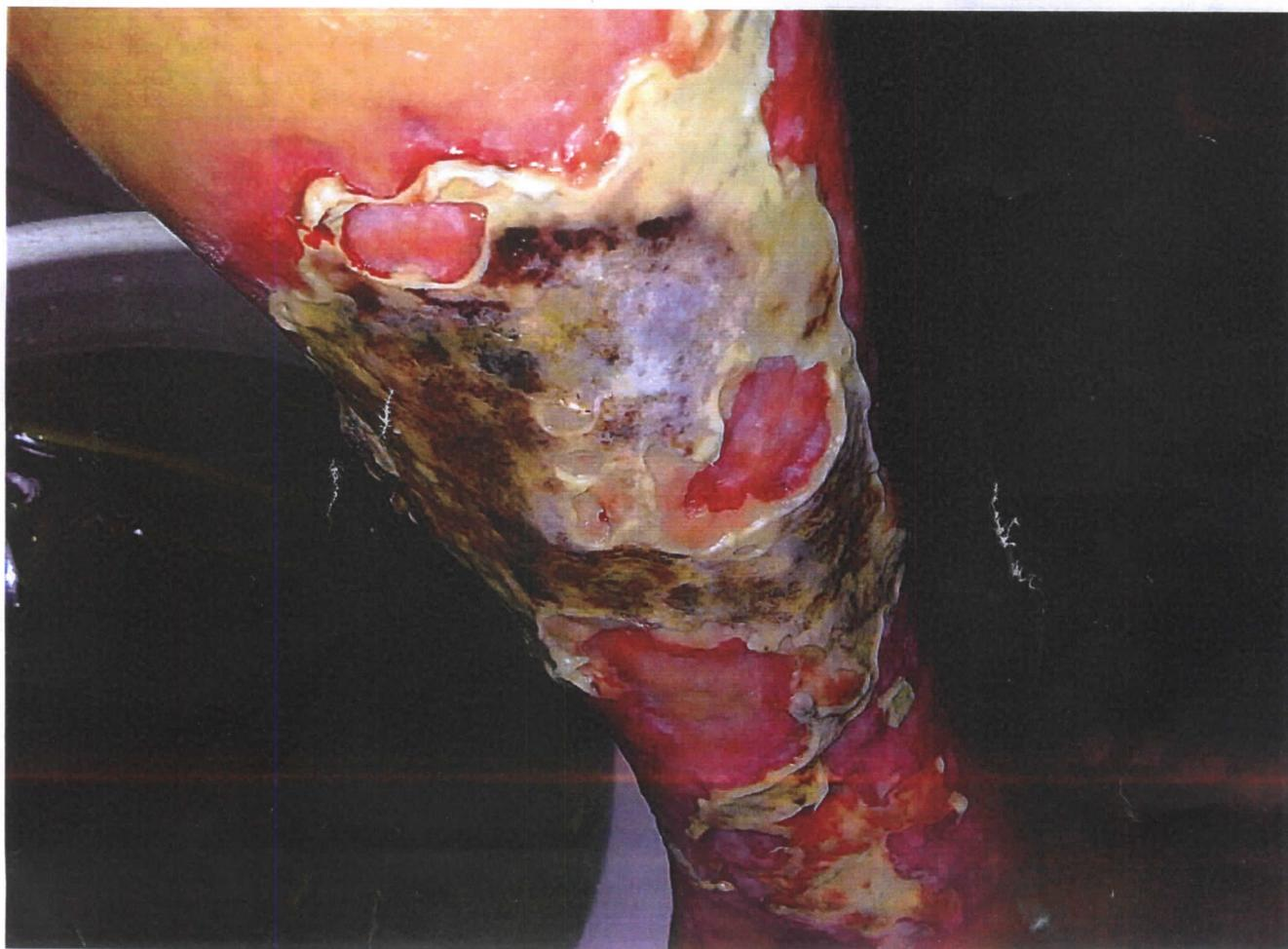

ID: [REDACTED]  
F.NK: [REDACTED]  
afios: [REDACTED]  
23-Feb-2024 23:31:45 Frec Ventr: 68 LPM  
Eje P-R-T: 20 -45 21 Int PR: 27ms  
Dur QRS: 105ms QT/QTc: 408/425ms

23-Feb-2024 23:31:45



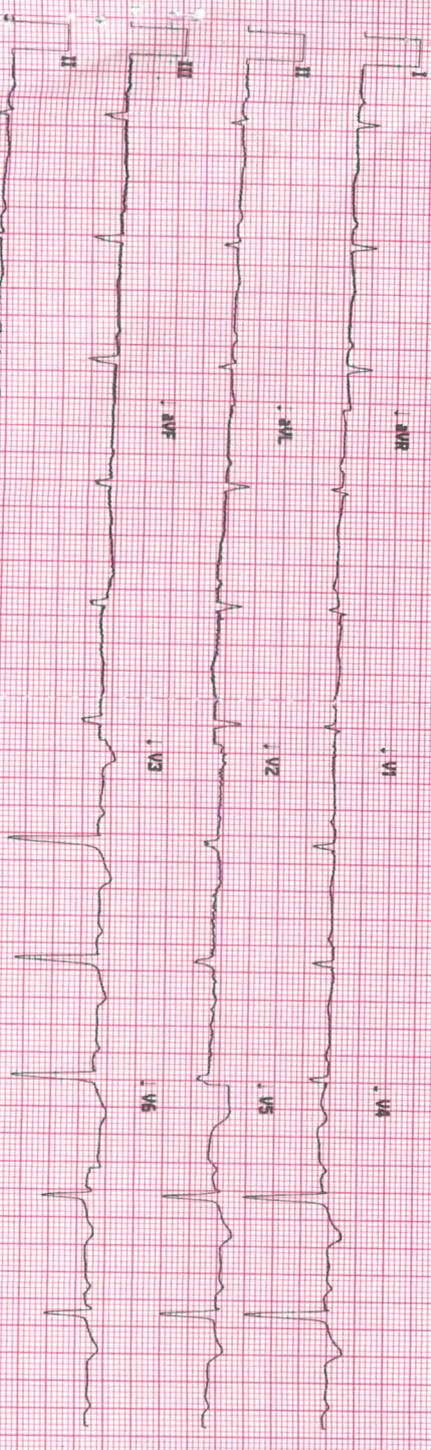

23-Feb-2024 23:31:45

RETNO SINUSAL CON BLOWN AV DE PRIMER GRADO  
DESVIACION NOTABLE DEL EJE (ZUERBERO IE) QRS < -30)  
BAJO VOLTAJE EN QRS DE DERIVACIONES PRECORDIALES (DESPLIEGON QRS < 0,5 mV EN  
DERIVACIONES DE EXTREMIDADES)  
INFARTO DE MIOCARDIO ANTEROSEPTAL (40+ ms QM3 O EN V1-V4), DE EDAD  
INDETERMINADA  
ECG NO NORMAL.  
INTERPRETACION BASADA EN UNA EMAD POR DEFECTO DE 40 AÑOS  
NO CONFIRMADO

ESMERDA DEL CASHERI RINCON DE SILVA  
No. Documento: 63250503  
Registro: 2540078 UCLIS - INTERHEC  
CCL con número 148774, INTERPRETADO INICIALMENTE

N° Fecha	NOMBRE COMPLETO DEL PACIENTE: <i>Esneida del Carmen Pincon de Silva</i> TIPO Y NÚMERO DE IDENTIFICACIÓN: <i>C.C 63250503</i> REGISTRO: <i>2540098</i>
1 FECHA	PEGAR AQUI
2 FECHA	PEGAR AQUI
3 FECHA	PEGAR AQUI

# CONSORCIO COMUNEROS

24/02/2024

INFORME QUIRURGICO Nro: 200211

Page 1 of 2

Fecha de Cirugía: 23/02/2024

Paciente: 2540078 ESNEDA DEL CARMEN RINCON DE SILVA

CC 63250503

Edad: 63 años 11 meses 4 días

Empresa: NUEVA EPS S.A

Plan: NUEVA EPS 2017

Tipo Acceso: UNA SOLA VIA

Sala: SALA HEMODINAMIA

Hora Inicio Cirugía: 23/02/2024 17:00:00

Hora Terminación Cirugía: 23/02/2024 21:00:36

Tipo de Atención:  Hospitalaria

Ambulatoria

Complejidad Cx. Cardiovascular: COMPLEJA

Prioridad:  Programado

Urgente

Tipo Procedimiento:

Dx. Prequirúrgico: ATROSCLEROSIS DE LAS ARTERIAS DE LOS MIEMBROS

Complicación:  SI  NO

Lateralidad:  Derecha  Izquierda  No Aplica

## Profesionales que Participaron en el Acto Quirúrgico

ANESTESIOLOGO

PINTO VILLAMIZAR JOSE HERNANDO

CIRUJANO

GUZMAN TATIS JORGE ALBERTO

CUPS	Descripcion del Procedimiento y/o Cirugía	UVR/Grupo	Bilat.(S/N)	Pkt
395080	ANGIOPLASTIA O ATRECTOMÍA DE VASOS DE MIEMBROS INFERIORES, CON BALÓN	0	No	No

Dx Principal: I702 ATROSCLEROSIS DE LAS ARTERIAS DE LOS MIEMBROS

Dx Relacionado:

Dx Complicación:

Clasificación Herida Qx:  Limpia  Limpia Contaminada  Contaminada  Sucia

Especimen:

## Descripción Quirúrgica:

GUIA ECOGRAFICA DOPPLER COLOR PARA PUNCION, ARTERIOGRAFIA SELECTIVA DEL MIEMBRO INFERIOR IZQUIERDO, ATRECTOMIA CON JETSTREAM Y ANGIOPLASTIA DE LAS ARTERIAS FEMORAL SUPERFICIAL, POPLITEA, TRONCO TIBIOPERONEO Y TIBIAL POSTERIOR CON BALONES MEDICADOS.

FECHA: FEBRERO 23 DE 2024 HORA: 17:00 H.

PACIENTE: ESNEDA DEL CARMEN RINCON DE SILVAC.C: 63250503

ENTIDAD: NUEVA EPS EDAD: 63 años

CINEANGIOGRAFÍA: 28240

JUSTIFICACIÓN: NECROSIS PIEL DE PIERNA

ANESTESIOLOGO: DR PINTOTIPO:SEDACION

## DESCRIPCION:

Previa asepsia y antisepsia se punciona con set de micropunción bajo visión ecográfica la arteria femoral comun derecha retrogrado con set de micropunción, técnica de Seldinger introduccion Flexor 7FrxFrx38cm, se anticoagula con 8000 unidades de heparina con dos refuerzos. Se realiza cruce contralateral con cateter hidrofílico Simmons Curva 2, guia hidrofílica 0,035x180 y Amplatz superstiff 0,035x260cm

La inyección de medio de contraste evidencia calle empedrada de la arteria femoral superficial desde el ostium, oclusión desde el tercio proximal y oclusión de tibial posterior con una fuerte densidad calcica de sus paredes.

Utilizando microcateter de Cruce Rubicon con guias PT Graphics, Choice Extrasupport, Victory 14, Thruway long taper se logra avanzar a la arteria tibial posterior.

Se realiza atrectomia con JETSTREAM XC de los dos tercios proximales de la arteria tibial posterior y de la totalidad de la arteria femoral comun, femoral superficial, poplitea y tronco tibioperoneo y se angioplastia con balones Coyote 3x150 mm, 4x220 con jeringa insufladora.

Se angioplastia con balones medicados la arteria femoral superficial con 5x100mm (dos) Hemoteq AG Ranger.

Se logra flujo lento visible hasta el pie por tibial anterior y se palpa pulso dorsal del pie.

Se decanula con angioseal 8Fr.

## CONCLUSIÓN:

Revascularización endovascular de miembro inferior izquierdo.

## RECOMENDACIONES:

Trasladar a UCI

Antiagregación dual indefinida con ácido acetil salicílico 100 mg diario y Clopidogrel 75 mg diario vía oral.

Atorvastatina 80 mg vía oral diario.

Curación de las heridas.

Atentamente:

24/02/2024

**CONSORCIO COMUNEROS**  
**INFORME QUIRURGICO Nro: 200211**

Page 2 of 2

JORGE ALBERTO GUZMAN TATIS  
RM 3321-94  
RADIOLOGO INTERVENCIONISTA  
Descripción Quirúrgica 2:  
Hallazgos:  
Justificación Incapacidad:



Cirujano: GUZMAN TATIS JORGE ALBERTO  
Documento: 72153014  
Registro Médico: 3321-94



Consorcio Comunal

Dirección: CARRERA 27 Nro 30-15 Teléfono: 6343536

NIT: 900862975-9 Ciudad: BUCARAMANGA

Orden EXTERNA Nro 14045147

CONTINUA

Unidad: HOSPITALIZACION Diagnósticos: L984 N189 Triage: 3  
 Paciente: Reg:2540078 ESNEDA DEL CARMEN RINCON DE SILVA Capitado: SI  
 Documento: 63250503 Edad: 64 años 6 días Tipo Usuario - Nivel: Contributivo 1  
 Empresa: NUEVA EPS S.A Plan: NUEVA EPS 2017 PROVINCIA - 32  
 Fecha: 25/03/2024 10:23:00 F. Aprob: 25/03/2024 12:09:52 Usrio: 13721166 Hab.: 420B  
 Observación: Vigencia: 90 días

It	Código	Descripción / Indicaciones	Cantidad	Dosis	Ud Dosis	Frecuencia / Duración	Via
14	EPR0000	ERITROPOYETINA SOL INY 2000 U.I/ML VIAL 1ML ***	8	4000	Unidades Int	SEMANAL	SUBC
			OCHO			1 meses	

Médico:

GAONA ARIAS JULIAN ALONSO

Registro Méd: 13721166

Especialidad: MEDICINA INTERNA

Observación: "

Firma Recibido Paciente

Fecha Impresión: 25/03/2024 12:50:34 Impreso por: RUBIO ORTIZ MARIA FERNANDA



Consorcio Comúneros

# CONSORCIO COMUNEROS PLAN DE EGRESO HOSPITALARIO

3/25/24 12:50 Page 1 of 4

Paciente: ESNEDA DEL CARMEN RINCON DE SILVA Docto: 63250503 Registro: 2540078

**Fecha y Hora Atención:** 25/03/2024 10:23:00

**Historia Clínica Nro:** 63250503

**Paciente:** ESNEDA DEL CARMEN RINCON DE SILVA

**Registro:** 2540078

**F. Nacimiento:** 19/03/1960

**Edad:** 64 años 6 días

**Fecha Hospitalización:** 31/01/2024

**Dias Hospitalización:** 1 meses 25 días

**Dirección:** KILOMETRO 20 VEREDA EL RODEO

**Telefono:** 3153524839

**Habitación:** 420 B

**Plan:** NUEVA EPS 2017 PROVINCIA - 32

**Empresa:** NUEVA EPS S.A

## Diagnosticos

R522	OTRO DOLOR CRONICO	Egreso
I255	CARDIOMIOPATIA ISQUEMICA	Egreso
I739	ENFERMEDAD VASCULAR PERIFERICA, NO ESPECIFICADA	Egreso
N189	INSUFICIENCIA RENAL CRONICA, NO ESPECIFICADA	Egreso
I10X	HIPERTENSION ESENCIAL (PRIMARIA)	Egreso
I739	ENFERMEDAD VASCULAR PERIFERICA, NO ESPECIFICADA	Egreso
I771	ESTRECHEZ ARTERIAL	Egreso
I255	CARDIOMIOPATIA ISQUEMICA PREQUIRURGICO	Ingreso
I771	ESTRECHEZ ARTERIAL	Ingreso
I10X	HIPERTENSION ESENCIAL (PRIMARIA)	Ingreso
Z921	HISTORIA PERSONAL DE USO (PRESENTE) DE ANTICOAGULANTES POR LARGO TIEMPO	Relacionado 1
I489	FIBRILACION Y ALETEO AURICULAR, NO ESPECIFICADO	Ingreso
N189	INSUFICIENCIA RENAL CRONICA, NO ESPECIFICADA	Relacionado 1
L984	ULCERA CRONICA DE LA PIEL, NO CLASIFICADA EN OTRA PARTE	Ingreso

## CONTROLES AMBULATORIOS

Hemodiálisis según indicaciones de nefrología  
 Seguimiento clínica de herida ambulatorio.  
 Valoración por cirugía plástica  
 Control por riesgo cardiovascular con laboratorios en 30 días  
 Laboratorios: hemograma, gluco pre y post, función renal, perfil

lipídico, tsh  
 Control por medicina interna en 30 días con laboratorios.

## CUIDADOS GENERALES

Dieta: según tolerancia hiposódica.  
 Ejercicio: según tolerancia  
 Manejo del Dolor: según dolor



Consorcio Comunerós

## CONSORCIO COMUNEROS PLAN DE EGRESO HOSPITALARIO

3/25/24 12:50 Page 3 of 4

Paciente: ESNEDA DEL CARMEN RINCON DE SILVA Docto: 63250503 Registro: 2540078

### TRAMITAR ORDENES

Hemodiálisis según indicaciones de nefrología  
Seguimiento clínica de herida ambulatorio.  
Valoración por cirugía plástica  
Control por riesgo cardiovascular con laboratorios en 30 días  
Laboratorios: hemograma, gluco pre y post, función renal, perfil

lipídico, tsh  
Control por medicina interna en 30 días con laboratorios.

### PROGRAMAS DE PROMOCION Y PREVENCION

programa de erc  
programa de rcv

### ENTREGA DE INSTRUCTIVOS

programa de erc  
programa de rcv

### BIOSEGURIDAD COVID-19

La atención brindada al usuario cumple con los lineamientos de bioseguridad dados por el Ministerio de Salud en cuanto a uso adecuado de elementos de protección personal, lavado de manos y medidas de higiene en general con el fin de evitar el contagio del nuevo coronavirus covid-19

### MEDICAMENTOS ( FORMULA EXTERNA )

105. ACETAMINOFEN TABLETA 500 MG  
Cant.: 60 1 Gramos C 08 Horas ORAL 10
112. ACIDO ACETIL SALICILICO TABLETA 100 MG  
Cant.: 30 100 Miligramos C 24 Horas ORAL 1
110. AMIODARONA CLORHIDRATO TABLETA 200 MG  
Cant.: 30 200 Miligramos C 24 Horas ORAL 1
108. AMLODIPINO TABLETA 5 MG  
Cant.: 60 5 Miligramos C 12 Horas ORAL 1
118. CALCITRIOL CAPSULA 0.25 MCG  
Cant.: 30 0.25 Microgramos C 24 Horas ORAL 1
107. CARVEDILOL TABLETA 12.5 MG \*\*\*  
Cant.: 60 12.5 Miligramos C 12 Horas ORAL 1
113. CLOPIDOGREL TABLETA 75MG \*\*  
Cant.: 30 75 Miligramos C 24 Horas ORAL 1
121. ERITROPOYETINA SOL INY 2000 U.I./ML VIAL 1ML \*\*\*  
Cant.: 8 4000 Unidades Internacionales SEMANAL SUBC 1
111. FUROSEMIDA TABLETA 40 MG  
Cant.: 30 40 Miligramos C 24 Horas ORAL 1
114. ATORVASTATINA TABLETA 80MG  
Cant.: 30 80 Miligramos C 24 Horas ORAL 1
109. LOSARTAN POTASICO TABLETA RECUBIERTA 50 MG  
Cant.: 60 50 Miligramos C 12 Horas ORAL 1
102. OMEPRAZOL CÁPSULA 20 MG  
Cant.: 30 20 Miligramos C 24 Horas ORAL 1



Consorcio Comunerios

# CONSORCIO COMUNEROS IMPRESION DE UN TIPO DE EVOLUCION

Codigo:	yy
Fecha:	FECHAYY
Version:	0

3/25/24 12:50

Page 1 of 2

Fecha y Hora Atención: 25/02/2024 06:01:00

Historia Clínica Nro: 63250503

Paciente: ESNEDA DEL CARMEN RINCON DE SILVA

Registro: 2540078

F. Nacimiento: 19/03/1960

Edad: 63 años 11 meses 6 dias

Fecha Hospitalización: 31/01/2024

Días Hospitalización:

Dirección: KILOMETRO 20 VEREDA EL RODEO

Telefono: 3153524839

Habitación: 420B

Plan: NUEVA EPS 2017 PROVINCIA - 32

Empresa: NUEVA EPS S.A

## RESUMEN ESTANCIA 25/02/2024 06:01:00

TRASLADO DE: CUIDADOS INTERMEDIOS ADULTOS

A: HOSPITALIZACION

TRASLADO DE: CUIDADOS INTERMEDIOS ADULTOS

A: HOSPITALIZACION

### RESUMEN

PACIENTE DE 63 AÑOS, CON MÚLTIPLES ANTECEDENTES, Y ESTANCIA HOSPITALARIA PROLONGADA, QUIEN FUE LLEVADA A SALVAMENTO DE EXTREMIDAD INFERIOR REALIZANDO REVASCULARIZACIÓN ENDOVASCULAR DE MIEMBRO INFERIOR IZQUIERDO CON ANGIOPLASTIA CON BALÓN, SIN INDICACIÓN DE INTERVENCIONES POR CIRUGÍA VASCULAR SOBRE LESIÓN EN PIERNA ANTE RIESGO ELEVADO DE SANGRADO, ACTUALMENTE ALERTA, AUNQUE DESORIENTADA, EN DELIRIUM, ESTABLE HEMODINÁMICAMENTE SIN SOPORTES, INCLUSO SE HA LOGRADO DIFERIR HIPOTENSORES DESDE EL DÍA DE AYER, ADECUADO PATRÓN RESPIRATORIO, ANURICA EN TRR CON ADECUADA TOLERANCIA, GLUCOMETRIAS EN METAS, TOLERANDO LA VÍA ORAL. CONSIDERAMOS TRASLADO A HOSPITALIZACIÓN A CONTINUAR MANEJO Y REHABILITACIÓN INTEGRAL, PENDIENTE VALORACIÓN POR CLÍNICA DE HERIDAS Y CIRUGÍA PLÁSTICA.

### BIOSEGURIDAD COVID-19

La atención brindada al usuario cumple con los lineamientos de bioseguridad dados por el Ministerio de Salud en cuanto a uso adecuado de elementos de protección personal, lavado de manos y medidas de higiene en general con el fin de evitar el contagio del nuevo coronavirus covid-19

Conducta Urgencias Hospitalizar

Estado a la Salida Vivo

Andres Aristizabal

ARISTIZABAL PEREZ ANDRES FELIPE

Especialidad: MEDICINA GENERAL

Registro Profesional: 1095939500

Medico Tratante: MARENCO SALAZAR JUAN DAVID

Especialidad: MEDICINA INTERNA

Registro Profesional: 1045715833



Consorcio Comunerios

25/03/2024 12:50

### CONSORCIO COMUNEROS

Dirección: CARRERA 27 Nro 30-15 Teléfono: 6343536

NIT: 900862975-9 Ciudad: BUCARAMANGA

#### Orden EXTERNA

**Unidad:** HOSPITALIZACION Capitado: SI Dcto: **63250503**  
**Paciente:** Reg:(2540078) ESNEDA DEL CARMEN RINCON DE SILVA  
 Empresa: NUEVA EPS S.A Plan: NUEVA EPS 2017 PROVINCIA - 32  
 Tipo Usuario: Contributivo (1) Vigencia: 90 dias  
 Fecha: 25/03/2024 10:23:00 Edad: 64 años 6 dias Hab.: 420B Nivel: **1**  
 F. Aprueba: Usrio:  
**Médico:** RODRIGUEZ TORO NICOLAS JAHIR Triage: **3**

It	Código	Descripcion	#	PBS?	Datos Clínicos
1	PYP001	PROGRAMA PROMOCION Y PREVENCIÓN HIPERTENSION ARTERIAL	1 UNA	POS	

Médico:

#### Firma Recibido Paciente

Fecha Impresión: 25/03/2024 12:50:25 Impreso por: RUBIO ORTIZ MARIA FERNANDA



Consorcio Comunerios

### CONSORCIO COMUNEROS

Dirección: CARRERA 27 Nro 30-15 Teléfono: 6343536

NIT: 900862975-9 Ciudad: BUCARAMANGA

#### Orden EXTERNA

25/03/2024 12:50

Unidad: HOSPITALIZACION

Capitado: SI

Dcto: 63250503

Paciente: Reg:(2540078) ESNEDA DEL CARMEN RINCON DE SILVA

Empresa: NUEVA EPS S.A

Plan: NUEVA EPS 2017 PROVINCIA - 32

Tipo Usuario: Contributivo (1)

Vigencia: 90 dias

Fecha: 25/03/2024 10:23:00

Edad: 64 años 6 dias

Hab.: 420B

Nivel: 1

F. Aprueba:

Usrio:

Médico: RODRIGUEZ TORO NICOLAS JAHIR

Triage: 3

It	Código	Descripcion	#	PBS?	Datos Clínicos
1	PYP005	PROGRAMA PROMOCION Y PREVENCION INSUFICIENCIA RENAL CRONICA	1	POS	UNA

Médico:

**Firma Recibido Paciente**

Fecha Impresión: 25/03/2024 12:50:25 Impreso por: RUBIO ORTIZ MARIA FERNANDA



Consorcio Comuneros

25/03/2024 12:50

### CONSORCIO COMUNEROS

Dirección: CARRERA 27 Nro 30-15 Teléfono: 6343536

NIT: 900862975-9 Ciudad: BUCARAMANGA

#### Orden EXTERNA

Unidad: **HOSPITALIZACION** Capitado: SI Dcto: **63250503**  
 Paciente: **Reg:(2540078) ESNEDA DEL CARMEN RINCON DE SILVA**  
 Empresa: NUEVA EPS S.A Plan: NUEVA EPS 2017 PROVINCIA - 32  
 Tipo Usuario: Contributivo (1) Vigencia: 90 dias  
 Fecha: 25/03/2024 10:23:00 Edad: 64 años 6 dias Hab.: 420B Nivel: **1**  
 F. Aprueba: 25/03/2024 12:09:20 Usrio: 13721166  
 Médico: **RODRIGUEZ TORO NICOLAS JAHIR** Triage: **3**

It	Código	Descripcion	#	PBS?	Datos Clínicos
1	903815	COLESTEROL DE ALTA DENSIDAD (HDL)	1 UNA	POS	
2	903816	COLESTEROL DE BAJA DENSIDAD (LDL)	1 UNA	POS	
3	903818	COLESTEROL TOTAL	1 UNA	POS	
4	903841	GLUCOSA EN SUERO LCR U OTRO FLUIDO DIFERENTE A ORINA	1 UNA	POS	
5	903426	HEMOGLOBINA GLICOSILADA	1 UNA	POS	
6	902210	HEMOGRAMA IV (HEMOGLOBINA HEMATOCRITO RECUENTO DE ERITROCITOS INDICES ERITROCITARIOS LEUCOGRAMA RE	1 UNA	POS	
7	904904	HORMONA ESTIMULANTE DEL TIROIDES (TSH) ULTRASENSIBLE	1 UNA	POS	
8	903856	NITROGENO UREICO (BUN)	1 UNA	POS	
9	903859	POTASIO	1 UNA	POS	
10	903868	TRIGLICERIDOS	1 UNA	POS	

Médico:

**GAONA ARIAS JULIAN ALONSO**

Registro Méd: 13721166

Especialidad: MEDICINA INTERNA

**Firma Recibido Paciente**

Fecha Impresión: 25/03/2024 12:50:26 Impreso por: RUBIO ORTIZ MARIA FERNANDA

**LOS COMUNEROS HOSPITAL UNIVERSITARIO BUCARAMANGA**

**Citas médicas**

Fecha: (dia/mes/año) 11/04/2024 Jueves Hora: 07:00:00 AM  
Servicio: CONSULTA PRIMERA VEZ POR OTRAS ESPECIALIDADES MÉDICAS  
Médico: NOVA RODRIGUEZ JUAN MANUEL  
Documento: 63250503 Historia: 370954  
Nombre: ESNEDA RINCON DE SILVA  
Telefono: 3153524839  
Dirección Cita: 24

Fecha y hora de Impresión: 26/03/2024 11:03:46 AM

Presentarse 40 minutos antes de la cita para pagar la cuota moderadora / copago.

Para cancelación de la consulta se debe realizar con 12 horas de anticipación al teléfono 6911515

1 PISO



Consorcio Comuneros

25/03/2024 12:50

### CONSORCIO COMUNEROS

Dirección: CARRERA 27 Nro 30-15 Teléfono: 6343536

NIT: 900862975-9 Ciudad: BUCARAMANGA

### Orden EXTERNA

Unidad: **HOSPITALIZACION** Capitado: SI  
 Paciente: **Reg:(2540078) ESNEDA DEL CARMEN RINCON DE SILVA**  
 Empresa: NUEVA EPS S.A  
 Tipo Usuario: Contributivo (1)  
 Fecha: 25/03/2024 10:23:00 Edad: 64 años 6 días  
 F. Aprueba: 25/03/2024 12:09:29 Usrio: 13721166  
 Médico: **RODRIGUEZ TORO NICOLAS JAHIR**

Dcto: **63250503**

Plan: NUEVA EPS 2017 PROVINCIA -32  
 Vigencia: 90 días  
 Hab.: 420B Nivel: **1**  
 Triage: **3**

It	Código	Descripcion	#	PBS?	Datos Clínicos
1	01	MEDICINA INTERNA	1 UNA	POS	
2	50	- Cita control con Medicina Interna en 30 días CLINICA DE HERIDAS Y OSTOMIAS	1 UNA	POS	
3	11	CIRUGIA PLASTICA	1 UNA	POS	
4	99	OTRA ESPECIALIDAD	1 UNA	POS	
5	03	Control por riesgo cardiovascular con laboratorios en 30 días NEFROLOGIA	1 UNA	POS	

Médico:

**GAONA ARIAS JULIAN ALONSO**

Registro Méd: 13721166

Especialidad: MEDICINA INTERNA

**Firma Recibido Paciente**

Fecha Impresión: 25/03/2024 12:50:26 Impreso por: RUBIO ORTIZ MARIA FERNANDA



Consortio Comunerros

### CONSORCIO COMUNEROS

Dirección: CARRERA 27 Nro 30-15 Teléfono: 6343536

NIT: 900862975-9 Ciudad: BUCARAMANGA

25/03/2024 12:50

#### Orden EXTERNA

**Unidad:** HOSPITALIZACION Capitado: SI Dcto: **63250503**  
**Paciente:** Reg:(2540078) ESNEDA DEL CARMEN RINCON DE SILVA  
 Empresa: NUEVA EPS S.A Plan: NUEVA EPS 2017 PROVINCIA - 32  
 Tipo Usuario: Contributivo (1) Vigencia: 90 días  
 Fecha: 25/03/2024 10:23:00 Edad: 64 años 6 días Hab.: 420B Nivel: **1**  
 F. Aprueba: 25/03/2024 12:09:37 Usrio: 13721166  
**Médico:** RODRIGUEZ TORO NICOLAS JAHIR Triage: **3**

It	Código	Descripcion	#	PBS?	Datos Clínicos
1	EDU3	EDUCACION EN HIPERTENSION ARTERIAL	1	POS	

UNA

La tensión arterial (TA) es la fuerza o presión que ejerce la sangre circulante contra las paredes de los vasos sanguíneos cuando sale del corazón. La hipertensión arterial es una condición médica caracterizada por un aumento continuo de las cifras de presión arterial por encima de 140/90 mmHg. La hipertensión es una enfermedad asintomática y fácil de detectar, sin embargo, cursa con complicaciones graves y letales si no se trata a tiempo. Sus causas son: las dietas inapropiadas (consumo excesivo de sal, dietas ricas en grasas saturadas: alimentos de origen animal, embutidos; la leche y sus derivados, grasas trans como alimentos congelados, aperitivos salados; grasas sólidas como margarinas y mantecas; pasteles y tartas, comida rápida e ingesta insuficiente de frutas y verduras). El consumo de tabaco y alcohol, el sobrepeso o la obesidad, niveles altos de estrés, los hábitos de vida, como la inactividad física (sedentarismo), antecedentes familiares, edad mayor, la raza negra.

Tratamiento: medicamentos orales, dieta, ejercicio, no consumo de alcohol, tabaco, evitar el estrés y exámenes periódicos para detectar y tratar sus complicaciones.

Signos y síntomas de alarma: dolor de cabeza de predominio en la región posterior en la mañana, hemorragias nasales, ritmo cardiaco irregular, alteraciones visuales y pitos o zumbidos en los oídos, cansancio. La hipertensión grave puede provocar: fatiga, náuseas, vómitos, confusión, ansiedad, dolor torácico.

Hipertensión No controlada ¿Qué complicaciones pueden presentarse?: la tensión arterial alta es un factor que contribuye a desarrollar enfermedades cardiovasculares, especialmente enfermedad cardíaca (ataque al corazón, insuficiencia cardíaca), derrame cerebral, embolia o insuficiencia renal.

¿Por qué no se controla mi tensión?: al principio del tratamiento, es frecuente que las cifras de tensión arterial no bajen de forma inmediata, hay que saber esperar a que los medicamentos actúen. Por incumplimiento al tratamiento (medicación, dieta, ejercicio); toma inadecuada de la TA, o por hipertensión arterial secundaria (alteración hormonal, uso crónico de algunos medicamentos, otras enfermedades asociadas).

**CONSORCIO COMUNEROS**

25/03/2024

**INFORME QUIRURGICO Nro: 200211**

Page 1 of 2

Fecha de Cirugía: **23/02/2024**  
 Paciente: **2540078 ESNEDA DEL CARMEN RINCON DE SILVA** CC **63250503**  
 Edad: **63 años 11 meses 4 días**  
 Empresa: **NUEVA EPS S.A** Plan: **NUEVA EPS 2017**  
 Tipo Acceso: **UNA SOLA VIA** Sala: **SALA HEMODINAMIA**  
 Hora Inicio Cirugía: **23/02/2024 17:00:00** Hora Terminación Cirugía: **23/02/2024 21:00:36**  
 Tipo de Atención:  Hospitalaria  Ambulatoria Complejidad Cx. Cardiovascular: **COMPLEJA**  
 Prioridad:  Programado  Urgente Tipo Procedimiento:  
 Dx. Prequirúrgico: **ATEROSCLEROSIS DE LAS ARTERIAS DE LOS MIEMBROS**  
 Complicación:  SI  NO Lateralidad:  Derecha  Izquierda  No Aplica

**Profesionales que Participaron en el Acto Quirúrgico**

ANESTESIOLOGO **PINTO VILLAMIZAR JOSE HERNANDO**  
 CIRUJANO **GUZMAN TATIS JORGE ALBERTO**

CUPS	Descripcion del Procedimiento y/o Cirugía	UVR/Grupo	Bilat.(S/N)	Pkt
395080	ANGIOPLASTIA O ATRECTOMÍA DE VASOS DE MIEMBROS INFERIORES, CON BALÓN	0	No	No

Dx Principal: **1702 ATEROSCLEROSIS DE LAS ARTERIAS DE LOS MIEMBROS**

Dx Relacionado:

Dx Complicación:

Clasificación Herida Qx:  Limpia  Limpia Contaminada  Contaminada  Sucia

Especimen:

**Descripción Quirúrgica:**

GUIA ECOGRAFICA DOPPLER COLOR PARA PUNCION, ARTERIOGRAFIA SELECTIVA DEL MIEMBRO INFERIOR IZQUIERDO, ATRECTOMIA CON JETSTREAM Y ANGIOPLASTIA DE LAS ARTERIAS FEMORAL SUPERFICIAL, POPLITEA, TRONCO TIBIOPERONEO Y TIBIAL POSTERIOR CON BALONES MEDICADOS.

FECHA: FEBRERO 23 DE 2024 HORA: 17:00 H.  
 PACIENTE: ESNEDA DEL CARMEN RINCON DE SILVAC.C: 63250503  
 ENTIDAD: NUEVA EPS EDAD: 63 años  
 CINEANGIOGRAFÍA: 28240  
 JUSTIFICACIÓN: NECROSIS PIEL DE PIERNA

ANESTESIOLOGO: DR PINTOTIPO:SEDACION

**DESCRIPCION:**

Previa asepsia y antisepsia se punciona con set de micropunción bajo visión ecográfica la arteria femoral comun derecha retrogrado con set de micropunción, técnica de Seldinger introductor Flexor 7FrxFrx38cm, se anticoagula con 8000 unidades de heparina con dos refuerzos. Se realiza cruce contralateral con cateter hidrofílico Simmons Curva 2, guia hidrofílica 0,035x180 y Amplatz superstiff 0,035x260cm La inyección de medio de contraste evidencia calle empedrada de la arteria femoral superficial desde el ostium, oclusión desde el tercio proximal y oclusión de tibial posterior con una fuerte densidad calcica de sus paredes. Utilizando microcateter de Cruce Rubicon con guias PT Graphics, Choice Extrasupport, Victory 14, Thruway long taper se logra avanzar a la arteria tibial posterior. Se realiza atrectomia con JETSTREAM XC de los dos tercios proximales de la arteria tibial posterior y de la totalidad de la arteria femoral comun, femoral superficial, poplitea y tronco tibioperoneo y se angioplastia con balones Coyote 3x150 mm, 4x220 con jeringa insufladora. Se angioplastia con balones medicados la arteria femoral superficial con 5x100mm (dos) Hemoteq AG Ranger. Se logra flujo lento visible hasta el pie por tibial anterior y se palpa pulso dorsal del pie. Se decanula con angioseal 8Fr.

**CONCLUSIÓN:**

Revascularización endovascular de miembro inferior izquierdo.

**RECOMENDACIONES:**

Trasladar a UCI  
 Antiagregación dual indefinida con ácido acetil salicílico 100 mg diario y Clopidogrel 75 mg diario vía oral.  
 Atorvastatina 80 mg vía oral diario.  
 Curación de las heridas.

CONSORCIO COMUNEROS

25/03/2024

INFORME QUIRURGICO Nro: 198973

Page 1 of 2

Fecha de Cirugía 06/02/2024  
 Paciente: 2540078 ESNEDA DEL CARMEN RINCON DE SILVA CC 63250503  
 Edad: 63 años 10 meses 18 dias  
 Empresa: NUEVA EPS S.A Plan: NUEVA EPS 2017  
 Tipo Acceso: UNA SOLA VIA Sala : SALA HEMODINAMIA  
 Hora Inicio Cirugía: 06/02/2024 15:30:00 Hora Terminación Cirugía: 06/02/2024 16:20:00  
 Tipo de Atención: ● Hospitalaria ○ Ambulatoria Complejidad Cx. Cardiovascular:  
 Prioridad: ● Programado ○ Urgente Tipo Procedimiento:  
 Dx. Prequirúrgico: ATEROSCLEROSIS DE LAS ARTERIAS DE LOS MIEMBROS  
 Complicación: ○ SI ● NO Lateralidad: ● Derecha ○ Izquierda ○ No Aplica

Profesionales que Participaron en el Acto Quirúrgico

CIRUJANO MOSCOSO SORIANO NATALIA

CUPS	Descripcion del Procedimiento y/o Cirugía	UVR/Grupo	Bilat.(S/N)	Pkt
872202	AORTOGRAMA ABDOMINAL Y ESTUDIO DE MIEMBROS INFERIORES	0	No	No

Dx Principal: I702 ATEROSCLEROSIS DE LAS ARTERIAS DE LOS MIEMBROS

Dx Relacionado:

Dx Complicación:

Clasificación Herida Qx: ● Limpia ○ Limpia Contaminada ○ Contaminada ○ Sucia

Especimen:

Descripción Quirúrgica:

AORTOGRAMA ABDOMINAL  
ARTERIOGRAFIA MIEMBROS INFERIORES

CINE: 27998

JUSTIFICACIÓN: Paciente con antecedentes de HTA, extabaquismo, dislipidemia, ERC, enfermedad del nodo sinusal con marcapaso y enfermedad coronaria multivaso no revascularizable, quien ingresa por úlceras en miembros inferiores.

ANESTESIOLOGO: N/A TIPO:GENERAL

PROCEDIMIENTO:

Previa asepsia y antisepsia de las región inguinal derecha, se punciona la arteria femoral derecha con aguja angiográfica y por técnica de seldinger se avanza introductor 5 Fr, a través del cual se pasa cateter PIGTAIL 5 Fr, sobre una guía hidrofílica, para hacer aortograma abdominal y arteriografía de miembros inferiores.

AORTOGRAMA ABDOMINAL: Tortuosa, calcificada, con placas ateromatosas difusas no significativas.  
Iliaca comun derecha: Permeable, con placas difusas no significativas. Iliaca interna calcificada, con placas difusas moderadas a severas.  
Iliaca comun izquierda: Permeable, con placas difusas no significativas. En Iliaca externa placa ulverada proximal. Iliaca interna calcificada, con placas difusas moderadas a severas.

Miembro inferior derecho

Arteria femoral profunda: Permeable, calcificada, con placas difusas leves a moderadas.  
Arteria Femoral superficial: Severamente calcificada, ocluida en su segmento proximal, con posterior recanalización en el canal de Hunter.  
Arteria poplitea: Permeable, con placas difusas leves a moderadas.  
Tronco Tibioperoneo: Permeable, con placas leves a moderadas difusas.  
Peronea: Permeable, de moderado calibre, con placas difusas leves a moderada no significativas.  
Tibial posterior: Ocluida en su segmento proximal. Llenando lecho distal por circulación colateral.  
Tibial anterior: Permeable, de moderado calibre, con lplacas difusas moderadas, llenado arco dorsal del pie.

Miembro inferior izquierdo.

Arteria femoral profunda: Permeable, calcificada, con placas difusas moderadas.  
Arteria Femoral superficial: Severamente calcificada, permeable, con lesión severa y difusa que compromete segmentos proximal y medio.  
Arteria poplitea: Permeable, con placas difusas leves en segmento medio.  
Tronco Tibioperoneo: Permeable, con placas leves proximal.  
Peronea: Permeable, de moderado calibre, con placas difusas no significativas.  
Tibial posterior: Ocluida en su segmento proximal, sin visualizarse claramente lecho distal ni arco plantar del pie.  
Tibial anterior: Permeable, de moderado calibre, con lesión severa y difusa que compromete segmentos proximal y medio, llenado arco dorsal del pie.

Descripción Quirúrgica 2:

Hallazgos:

CONCLUSIONES:

Fecha de Cirugía: **06/02/2024**  
Paciente: **2540078 ESNEDA DEL CARMEN RINCON DE SILVA** CC **63250503**  
Edad: **63 años 10 meses 18 días**  
Empresa: **NUEVA EPS S.A** Plan: **NUEVA EPS 2017**  
Tipo Acceso: **UNA SOLA VIA** Sala: **SALA HEMODINAMIA**  
Hora Inicio Cirugía: **06/02/2024 15:30:00** Hora Terminación Cirugía: **06/02/2024 16:20:00**  
Tipo de Atención:  Hospitalaria  Ambulatoria Complejidad Cx. Cardiovascular:  
Prioridad:  Programado  Urgente Tipo Procedimiento:  
Dx. Prequirúrgico: **ATEROSCLEROSIS DE LAS ARTERIAS DE LOS MIEMBROS**  
Complicación:  SI  NO Lateralidad:  Derecha  Izquierda  No Aplica

**Profesionales que Participaron en el Acto Quirúrgico**

CIRUJANO

MOSCOSO SORIANO NATALIA

CUPS	Descripción del Procedimiento y/o Cirugía	UVR/Grupo	Bilat.(S/N)	Pkt
872202	AORTOGRAMA ABDOMINAL Y ESTUDIO DE MIEMBROS INFERIORES	0	No	No

Dx Principal: **I702 ATEROSCLEROSIS DE LAS ARTERIAS DE LOS MIEMBROS**

Dx Relacionado:

Dx Complicación:

Clasificación Herida Qx:  Limpia  Limpia Contaminada  Contaminada  Sucia

Especimen:

**Descripción Quirúrgica:****ANGIOPLASTIA CORONARIA DE DOS VASOS**

CINE: 27997

**JUSTIFICACIÓN:** Paciente con antecedentes de HTA, ERC estadio V en hemodialisis, ECV hemorrágico gangliobasal derecho en el 2016 con hemiparesia leve secundaria y enfermedad aterosclerótica multivaso quien fue rechazada por Cx Cardiovascular, por lo que se le propone angioplastia en dos tiempos.

ANESTESIOLOGO: N/ATIPO: Local

**PROCEDIMIENTO:**

Previa asepsia y antisepsia de la región inguinal derecha y bajo anestesia local y analgesia endovenosa, se punciona la arteria femoral derecha y por técnica de seldinger modificada se avanza introductor 6 Fr y se cánula coronaria derecha con catéter guía JR 4,0 6 Fr montado sobre una guía 0.035 Se utiliza valvula hemostatica.

Se administraron: 7000 u de heparina, 300 mcg NTG, tirofiban, morfina  
Medio de contraste no iónico: 110 cc.

Presión arterial: 154/69

FC: 71 LPM

Ritmo: sinusal

Tiempo de fluoroscopia: 15 min

Radiación: 1899 mGy

Se avanzó una guía Runthrough NS al extremo distal de la arteria DP, apoyada en un balón Ryurei 2,0 x 15 mm, logrando permeabilizar el vaso. Por gran movilización de contenido trombótico se administra bolo intracoronario de tirofiban. Luego se avanzó la guía al extremo distal del ramo PL. Se procede a predilatara la lesión ostial de la arteria CD con un balones QUANTUM NC 3,0 x 15 mm y 4,0 x 15 mm a 20 atm. Posteriormente se predilata la lesión de la cruz con un balón QUANTUM NC 3,0 x 15 mm. A continuación se implanta un stent medicado ULTIMASTER Tansei 3,00 x 28 mm del segmento distal de la arteria CD hasta el segmento proximal del ramo PL a 10 atm con ayuda de jeringa insufladora, y se realiza POT con un balón QUANTUM NC 4,0 x 15 mm a 20 atm. Por último se implantó en el segmento proximal de la arteria CD un stent medicado ULTIMASTER Tansei 4,0 x 18 mm a 16 atm y se postdilato con un balón QUANTUM NC 4,0 x 15 mm.

La arteriografía de control evidenció adecuado resultado, con flujo distal TIMI III de vasos tratados.

Descripción Quirúrgica 2:

Hallazgos:

**CONCLUSIÓN:**

1. Angioplastia coronaria con stents medicados en arteria Coronaria derecha
2. Angioplastia coronaria con balón en arteria Descendente posterior

Nueva EPS S.A  
**CERTIFICADO DE INCAPACIDAD NO LABORAL**



(No válido como certificado de Incapacidad y/o para cobro de Prestaciones Económicas, ver instrucciones al final del presente certificado)

NIT. 900.166.264-2

Pág. 1 de 1

**Consecutivo** 193822

**Grupo Servicio** 03 - Internación

**Modalidad Servicio** 01-Intramural

**No. de Aut Servicio**

**Cotizante** CC-63250503 ESNEDELA DEL CARMEN RINCON DE SILVA

**Edad** 64Años

**T. Trabajador**

**Fecha Recepción** 00/00/0000

**Fecha de Expedición** 25/03/2024

**Empleador**

**IPS** NIT-900240018-6 LOS COMUNEROS HOSPITAL UNIVERSITARIO DE BUCARAMAN **Codigo REPS** 680010341801

**Días Incapacidad** 30

**Fecha Inicio** 31/01/2024

**Fecha Terminación** 29/02/2024

**Prórroga** NO

**Diagnóstico Ppal** L984

**Diagnóstico Secundario** N189

**Contingencia** Enfermedad General

**Causa que motiva la atención** Hospitalizada por enfermedad arterial oclusiva severa y cormobilidades

**Incapacidad retroactiva** SI

**Motivo** Urgencias o internación del paciente

**Presunto Origen** 01: Común

**Tipo de Incapacidad** HOSPITALARIA

**Procedimiento Estético decreto 047/2000 art 3** NO

**Código Servicio Médico** 890701

**Profesional Reg Med**GAONA ARIAS JULIAN ALONSO CC 13721166

**Especialidad Med** MEDICINA INTERNA

**Lugar de expedición** 68001-BUCARAMANGA-SANTANDER

Apreciado Afiliado, el presente certificado acredita únicamente el tiempo de reposo ordenado por su médico tratante. No es válido para solicitar el reconocimiento de Prestaciones Económicas teniendo en cuenta que usted presenta una o varias de las siguientes situaciones: Es Beneficiario, es Pensionado, afiliado al Régimen subsidiado o su fecha de afiliación como cotizante con NUEVA EPS S.A. es posterior a la fecha de inicio de la presente incapacidad.

Fecha Impresión: 25/03/2024 12:50:52 Impreso por: RUBIO ORTIZ MARIA FERNANDA

Nueva EPS S.A  
**CERTIFICADO DE INCAPACIDAD NO LABORAL**



(No válido como certificado de Incapacidad y/o para cobro de Prestaciones Económicas, ver instrucciones al final del presente certificado)

NIT. 900.156.264-2

Pág. 1 de 1

**Consecutivo** 193823

**Grupo Servicio** 03 - Internación

**Modalidad Servicio** 01-Intramural

**No. de Aut Servicio**

**Cotizante** CC-63250503 ESNEDA DEL CARMEN RINCON DE SILVA

**Edad** 64Años

**T. Trabajador**

**Fecha Recepción** 00/00/0000

**Fecha de Expedición** 25/03/2024

**Empleador**

**IPS** NIT-900240018-6 LOS COMUNEROS HOSPITAL UNIVERSITARIO DE BUCARAMAN **Codigo REPS** 680010341801

**Días Incapacidad** 25 **Fecha Inicio** 01/03/2024 **Fecha Terminación** 25/03/2024

**Prórroga** NO

**Diagnóstico Ppal** L984

**Diagnóstico Secundario** N189

**Contingencia** Enfermedad General

**Causa que motiva la atención** Hospitalizada por enfermedad arterial oclusiva severa y cormobilidades

**Incapacidad retroactiva** SI **Motivo** Urgencias o internación del paciente

**Presunto Origen** 01: Común

**Tipo de Incapacidad** HOSPITALARIA

**Procedimiento Estético decreto 047/2000 art 3** NO

**Código Servicio Médico** 890701

**Profesional Reg Med** GAONA ARIAS JULIAN ALONSO CC 13721166

**Especialidad Med** MEDICINA INTERNA

**Lugar de expedición** 68001-BUCARAMANGA-SANTANDER

Apreciado Afiliado, el presente certificado acredita únicamente el tiempo de reposo ordenado por su médico tratante. No es válido para solicitar el reconocimiento de Prestaciones Económicas teniendo en cuenta que usted presenta una o varias de las siguientes situaciones: Es Beneficiario, es Pensionado, afiliado al Régimen subsidiado o su fecha de afiliación como cotizante con NUEVA EPS S.A. es posterior a la fecha de inicio de la presente incapacidad.

Fecha Impresión: 25/03/2024 12:50:59 Impreso por: RUBIO ORTIZ MARIA FERNANDA







Consorcio Comunerios

# CONSORCIO COMUNEROS NOTA EVOLUCION DIARIA

3/26/24 10:14 Page 1 of 3

Paciente: ESNEDA DEL CARMEN RINCON DE SILVA Docto: 63250503 Registro: 2540078

Fecha y Hora Atención: 25/03/2024 07:37:00

Historia Clínica Nro: 63250503

Paciente: ESNEDA DEL CARMEN RINCON DE SILVA

Registro: 2540078

F. Nacimiento: 19/03/1960

Edad: 64 años 6 días

Fecha Hospitalización: 31/01/2024

Días Hospitalización: 1 meses 25 días

Dirección: KILOMETRO 20 VEREDA EL RODEO

Telefono: 3153524839

Empresa:

Plan: NUEVA EPS 2017 PROVINCIA - 32

**NUEVA EPS S.A**

## Diagnosticos

I255	CARDIOMIOPATIA ISQUEMICA	Egreso
N189	INSUFICIENCIA RENAL CRONICA, NO ESPECIFICADA	Egreso
I739	ENFERMEDAD VASCULAR PERIFERICA, NO ESPECIFICADA	Egreso
I10X	HIPERTENSION ESENCIAL (PRIMARIA)	Egreso
I739	ENFERMEDAD VASCULAR PERIFERICA, NO ESPECIFICADA	Egreso
I771	ESTRECHEZ ARTERIAL	Egreso
I255	CARDIOMIOPATIA ISQUEMICA PREQUIRURGICO	Ingreso
I771	ESTRECHEZ ARTERIAL	Ingreso
I10X	HIPERTENSION ESENCIAL (PRIMARIA)	Ingreso
Z921	HISTORIA PERSONAL DE USO (PRESENTE) DE ANTICOAGULANTES POR LARGO TIEMPO	Relacionado 1
I489	FIBRILACION Y ALETEO AURICULAR, NO ESPECIFICADO	Ingreso
N189	INSUFICIENCIA RENAL CRONICA, NO ESPECIFICADA	Relacionado 1
L984	ULCERA CRONICA DE LA PIEL, NO CLASIFICADA EN OTRA PARTE	Ingreso

## DIAGNOSTICO ACTUAL

Medicina interna

Diagnosticos:

Úlcera arterial en pierna izquierda infectada LRINEC 8 ptos - alto riesgo

Infección de vías urinarias por E. coli multisensible resuelta

Delirio hipoactivo

- POP 23/02/24 revascularización endovascular de miembro inferior (aterectomía de tibial posterior y femoral común, superficial, poplítea y tronco tibioperoneo + angioplastia con balón + angioplastia con balones medicados en arteria femoral superficial )

- Enfermedad arterial oclusiva crónica fontaine IV

-- Úlceras vasculares en mii bilateral

- Fibrilación auricular permanente

-- Anticoagulada con warfarina ambulatorio

- Cardiopatía isquémica no revascularizada FEVI 50% (ecott 01/07/22)

- Síndrome de nodo enfermo - portadora de mcp bicameral

- Enfermedad coronaria multivazo no revascularizable (2022)

- ERC estadio 5 en hd interdiaria (m-j-s)

- Hipertensión arterial crónica

- Dislipidemia

- CA de mama derecho en remisión

## SUBJETIVO

Asintomática. Sin dolor en pierna. Tolera vía oral.



Consorcio Comuneros

## CONSORCIO COMUNEROS NOTA EVOLUCION DIARIA

3/26/24 10:14 Page 3 of 3

Paciente: ESNEDA DEL CARMEN RINCON DE SILVA Docto: 63250503 Registro: 2540078

### MEDIDAS DE SEGURIDAD

Barandas arriba - uso de epp - medidas de higiene - acompañante permanente - cambios de posición por horario - trombopprofilaxis no farmacológica - medidas antidelirium

### NECESIDADES EDUCATIVAS

Sobre su patología y cuidados

### NECESIDADES DE APOYO

Familiares

### BIOSEGURIDAD COVID-19

La atención brindada al usuario cumple con los lineamientos de bioseguridad dados por el Ministerio de Salud en cuanto a uso adecuado de elementos de protección personal, lavado de manos y medidas de higiene en general con el fin de evitar el contagio del nuevo coronavirus covid-19

### ORDENES

#### Concepto

#### Servicio

DIETAS

DIETA HIPOGRASA

Dieta hiposódica e hipograsa para paciente renal y astringente

TERAPIAS Y/O NEBULIZAC: TERAPIA FISICA INTEGRAL SOD (HOSPITALIZADO)

TERAPIA RESPIRATORIA INTEGRAL SOD (HOSPITALIZADO)

**RODRIGUEZ TORO NICOLAS JAHIR**

**Especialidad: MEDICINA GENERAL**

**Registro Profesional: 1095828922**

**Medico Tratante: GAONA ARIAS JULIAN ALONSO**

**Especialidad: MEDICINA INTERNA**

**Registro Profesional: 13721166**



Consorcio Comunerios

## CONSORCIO COMUNEROS

Dirección: CARRERA 27 Nro 30-15 Teléfono: 6343536

NIT: 900862975-9 Ciudad: BUCARAMANGA

### Orden EXTERNA Nro 14045147

Unidad: HOSPITALIZACION  
 Paciente: Reg:2540078 ESNEDA DEL CARMEN RINCON DE SILVA  
 Documento: 63250503 Edad: 64 años 6 días  
 Empresa: NUEVA EPS S.A  
 Fecha: 25/03/2024 10:23:00 F. Aprob: 25/03/2024 12:09:52  
 Observación:

Diagnósticos: L984 N189 Triage: 3  
 Capitado: SI  
 Tipo Usuario - Nivel: **Contributivo 1**  
 Plan: NUEVA EPS 2017 PROVINCIA - 32  
 Usrio: 13721166 Hab.:  
 Vigencia: 90 días

It	Código	Descripción / Indicaciones	Cantidad	Dosis	Ud Dosis	Frecuencia / Duración	Via
1	OME0200	OMEPRAZOL CÁPSULA 20 MG	30 TREINTA	20	Miligramos	C 24 Horas 1 meses	ORAL
2	ACE2530	ACETAMINOFEN TABLETA 500 MG	60 SESENTA	1	Gramos	C 08 Horas 10 días	ORAL
3	CAR1250	CARVEDILOL TABLETA 12.5 MG ***	60 SESENTA	12.5	Miligramos	C 12 Horas 1 meses	ORAL
4	AML9293	AMLODIPINO TABLETA 5 MG	60 SESENTA	5	Miligramos	C 12 Horas 1 meses	ORAL
5	LOS6600	LOSARTAN POTASICO TABLETA RECUBIERTA 50 MG	60 SESENTA	50	Miligramos	C 12 Horas 1 meses	ORAL
6	AMI9000	AMIODARONA CLORHIDRATO TABLETA 200 MG	30 TREINTA	200	Miligramos	C 24 Horas 1 meses	ORAL
7	FUR0050	FUROSEMIDA TABLETA 40 MG	30 TREINTA	40	Miligramos	C 24 Horas 1 meses	ORAL
8	ACE8600	ACIDO ACETIL SALICILICO TABLETA100 MG	30 TREINTA	100	Miligramos	C 24 Horas 1 meses	ORAL
9	CLO1101	CLOPIDOGREL TABLETA 75MG **	30 TREINTA	75	Miligramos	C 24 Horas 1 meses	ORAL
10	LIP0080	ATORVASTATINA TABLETA 80MG	30 TREINTA	80	Miligramos	C 24 Horas 1 meses	ORAL
11	CAL2800	CALCITRIOL CAPSULA 0.25 MCG	30 TREINTA	0.25	Microgramos	C 24 Horas 1 meses	ORAL
12	VAST0035	TRIMETAZIDINA TABLETA 35MG **	60 SESENTA	35	Miligramos	C 12 Horas 30 días	ORAL
13	TRA2600	TRAMADOL 100 MG/ML SOL ORAL FCO X 10 ML. GOTAS	1 UNA	4	Gotas	C 12 Horas 1 días	ORAL



Consorcio Comuneros

# CONSORCIO COMUNEROS NOTA EVOLUCION DIARIA

3/26/24 10:13 Page 1 of 3

Paciente: ESNEDA DEL CARMEN RINCON DE SILVA Docto: 63250503 Registro: 2540078

Fecha y Hora Atención: 25/03/2024 09:23:00

Historia Clínica Nro: 63250503

Paciente: ESNEDA DEL CARMEN RINCON DE SILVA

Registro: 2540078

F. Nacimiento: 19/03/1960

Edad: 64 años 6 días

Fecha Hospitalización: 31/01/2024

Días Hospitalización: 1 meses 25 días

Dirección: KILOMETRO 20 VEREDA EL RODEO

Telefono: 3153524839

Empresa:

Plan: NUEVA EPS 2017 PROVINCIA - 32

**NUEVA EPS S.A**

## Diagnosticos

I255	CARDIOMIOPATIA ISQUEMICA	Egreso
N189	INSUFICIENCIA RENAL CRONICA, NO ESPECIFICADA	Egreso
I739	ENFERMEDAD VASCULAR PERIFERICA, NO ESPECIFICADA	Egreso
I10X	HIPERTENSION ESENCIAL (PRIMARIA)	Egreso
I739	ENFERMEDAD VASCULAR PERIFERICA, NO ESPECIFICADA	Egreso
I771	ESTRECHEZ ARTERIAL	Egreso
I255	CARDIOMIOPATIA ISQUEMICA PREQUIRURGICO	Ingreso
I771	ESTRECHEZ ARTERIAL	Ingreso
I10X	HIPERTENSION ESENCIAL (PRIMARIA)	Ingreso
Z921	HISTORIA PERSONAL DE USO (PRESENTE) DE ANTICOAGULANTES POR LARGO TIEMPO	Relacionado 1
I489	FIBRILACION Y ALETEO AURICULAR, NO ESPECIFICADO	Ingreso
N189	INSUFICIENCIA RENAL CRONICA, NO ESPECIFICADA	Relacionado 1
L984	ULCERA CRONICA DE LA PIEL, NO CLASIFICADA EN OTRA PARTE	Ingreso

## DIAGNOSTICO ACTUAL

### NEFROLOGIA

#### Diagnosticos:

Úlcera arterial en pierna izquierda infectada tratada

Infección de vías urinarias por E. coli multisensible resuelta

Delirium hipoactivo resuelto

- POP 23/02/24 revascularización endovascular de miembro inferior (aterectomía de tibial posterior y femoral común, superficial, poplítea y tronco tibioperoneo + angioplastia con balón + angioplastia con balones medicados en arteria femoral superficial )

- Enfermedad arterial oclusiva crónica fontaine IV

-- Úlceras vasculares en miembros bilaterales

- Fibrilación auricular permanente

-- Anticoagulada con warfarina ambulatorio

- Cardiopatía isquémica no revascularizada FEVI 50% (ecott 01/07/22)

- Síndrome de nodo enfermo - portadora de mcp bicameral

- Enfermedad coronaria multivazo no revascularizable (2022)

- ERC estadio 5 en HD interdiaria (m-j-s)

- Hipertensión arterial crónica

- Dislipidemia

- CA de mama derecho en remisión



Consorcio Comuneros

**CONSORCIO COMUNEROS**  
**NOTA EVOLUCION DIARIA**

3/26/24 10:13 Page 3 of 3

Paciente: ESNEDA DEL CARMEN RINCON DE SILVA Docto: 63250503 Registro: 2540078

*Carolina Larrarte A*

**LARRARTE ARENAS CAROLINA**  
**Especialidad: NEFROLOGIA**  
**Registro Profesional: 52965577**

*Carolina Larrarte A*

**Medico Tratante: LARRARTE ARENAS CAROLINA**  
**Especialidad: NEFROLOGIA**  
**Registro Profesional: 52965577**

Fecha Impresión: 26/03/2024 10:13:21 Impreso por: PARRA SANTIAGO LUZ MARINA

**RADICACION DE SOLICITUD DE SERVICIOS**



Solicitada el: 09/01/2024 11:27:53  
Radicada el: 09/01/2024 11:30:57  
Impresa el: 09/01/2024 11:30:57

No. Solicitud: NO REPORTADO  
No. Autorización: (POS-10894) P016-282568533  
Código EPS: EPS037

Afiliado: CC.63250503  
Edad: 63  
Dirección Afiliado: KM 20 VDA EL RODEO  
Teléfono afiliado: (7) - 6981979  
I.P.S. Primaria: GRUPO GARANTE LTDA

**RINCON DE SILVA ESNEDA DEL CARMEN**  
Fecha Nacimiento: 19/03/1960  
Departamento: SANTANDER 68  
Teléfono celular afiliado: 3153524839

Tipo afiliado: BENEFICIARIO (A)  
Municipio: CIMITARRA 190  
Correo electrónico: adela9.tras@gmail.com

Solicitado por: FOSCAL-FUNDACION OFTALMOLOGICA DE SANTANDER CLINICA CARLOS ARDILA LULLE (OPL)

Nit: 890205361 - 4      Código: 682760166601  
Dirección: CRA 24 # 154 - 106 URBANIZACION EL BOSQUE      Departamento: SANTANDER 68      Municipio: FLORIDABLANCA 276  
Teléfono: (7) - 6384160 - 6386000 - 6382828

Ordenado por: MORANTES OSCAR

Remitido a : \*\*\*\*\*

Nit: -      Código: -  
Dirección: -      Departamento: -      Municipio: -  
Teléfono: -

Ubicación del paciente: CONSULTA EXTERNA

Origen: ENFERMEDAD GENERAL

Dr: C509 TUMOR MALIGNO DE LA MAMA, PARTE NO ESPECIFICADA

CODIGO	CANT	DESCRIPCION
MD010803	30	LETROZOL 2.5 MG - FEMARA (TABLETA) (H)

*Handwritten notes:*  
Dado  
5 días  
Medicinas  
Reserva  
FARMACIA

Afiliado no cancela ningún valor por concepto de Pago Moderador o Copago

Manejo integral según guía: NO  
POSTVENTA: INTERCIUDADES

Firma Afiliado o Acudiente

Autorizador: DEISY ACEVEDO ARIZA  
Teléfono:  
Cargo o Actividad:

Este Documento no implica la autorización del servicio, sino el acuse de recibo a la Solicitud. PARA INFORMACION COMUNICARSE con NUEVA EPS al teléfono 3077022 en Bogotá o al 018000954400 resto del país.

Su respuesta será entregada a partir del 14/01/2024 07:30:00 am

\*\*\*  
Registro impreso por: DEISY ACEVEDO ARIZA



FECHA	Día	Mes	Año
	4	01	2024

HORA	12:20:00 PM
------	-------------

FORMULA MÉDICA

AMB\_HOSPIT

NIT.890205361-4

Primer Apellido	Segundo Apellido	Nombre			
RINCON	DE SILVA	ESNEDA	DEL CARMEN		
Documento de Identidad	Genero	Edad	Servicio	Cama	Episodio
CC 63250503	Femenino	63 Años	1 UT CE ONCOLOGIA CCAN		6717628
Tipo Atención	Tipo Aseguramiento		Causa Externa	Aseguradora	
Ambulatorio	Contributivo		Enf. General	NUEVA EPS SA ONCOLOGIA	

## MEDICAMENTOS FORMULADOS

Nombre Genérico	Dosis	Vía	Frecuencia	Duración	Observaciones	Cantidad Prescrita		
						Números	Letras	Presentación
LETROZOL 2.5MG TAB (POS EXCLUSIVO EN MUJERES)	2,5 MG	ORAL	Cada 24 Horas	60 Días		60	SESENTA	Tableta
CALCIO CITRATO 1500MG VITAMINA D3 200UI TAB	1 TAB	ORAL	Cada 24 Horas	60 Días		60	SESENTA	Tableta

OBSERVACIONES

**Responsable:** MORANTES HERNANDEZ, OSCAR LEONARDO **Especialidad:** ONCOLOGIA CLINICA **Registro Médico:** 11015

Firma Electrónica

CALLE 155 A 23 09 URB. EL BOSQUE Tel. 7008000 www.foscal.com.co

**Fecha y Hora de Impresión:** 04 de Enero de 2024 a las 12:20 M **Vigencia de la prescripción (en días):** 30 **Fec. Fin de la vigencia:** 3 de febrero de 2024



FECHA	Día	Mes	Año
	4	01	2024

HORA	12:20:00 PM
------	-------------

FÓRMULA MÉDICA

AMB\_HOSPIT

NIT.890205361-4

<b>Primer Apellido</b> RINCON		<b>Segundo Apellido</b> DE SILVA		<b>Nombre</b> ESNEDA DEL CARMEN			
<b>Documento de Identidad</b> CC 63250503		<b>Genero</b> Femenino	<b>Edad</b> 63 Años	<b>Servicio</b> 1 UT CE ONCOLOGIA CCAN		<b>Cama</b>	<b>Episodio</b> 6717628
<b>Tipo Atención</b> Ambulatorio		<b>Tipo Aseguramiento</b> Contributivo		<b>Causa Externa</b> Enf. General		<b>Aseguradora</b> NUEVA EPS SA ONCOLOGIA	

MEDICAMENTOS FORMULADOS

Nombre Genérico	Dosis	Vía	Frecuencia	Duración	Observaciones	Cantidad Prescrita		
						Números	Letras	Presentación
LETROZOL 2.5MG TAB (POS EXCLUSIVO EN MUJERES POSTMENOPÁUSICAS CON CÁNCER DE MAMA METASTÁSICO, RECEP HORMONAL POSITI)	2,5 MG	ORAL	Cada 24 Horas	60 Días		60	SESENTA	Tableta
CALCIO CITRATO 1500MG VITAMINA D3 200UI TAB	1 TAB	ORAL	Cada 24 Horas	60 Días		60	SESENTA	Tableta

OBSERVACIONES

<b>Responsable:</b> MORANTES HERNANDEZ, OSCAR LEONARDO		<b>Especialidad:</b> ONCOLOGIA CLINICA		<b>Registro Médico:</b> 11015	
Firma Electrónica					
CALLE 155 A 23 09 URB. EL BOSQUE Tel. 7008000 www.foscal.com.co					
<b>Fecha y Hora de Impresión:</b> 04 de Enero de 2024 a las 12:20 M		<b>Vigencia de la prescripción (en días):</b> 30		<b>Fec. Fin de la vigencia:</b> 3 de febrero de 2024	



NIT.890205361-4

<b>PACIENTE</b>	ESNEDA DEL CARMEN RINCON DE SILVA
<b>IDENTIFICACIÓN</b>	CC 63250503
<b>EPISODIO</b>	6717628

## EVOLUCIONES MÉDICAS

### DATOS DEL PACIENTE

<b>Nombre</b>	ESNEDA DEL CARMEN RINCON DE SILVA	<b>Identificación</b>	CC 63250503
<b>Edad</b>	63 Años	<b>Sexo</b>	Femenino
<b>Ubicación</b>	En Consulta Externa	<b>Tipo Atención</b>	Ambulatorio
<b>Esp. Tratante</b>	1 UT CE ONCOLOGIA CCAN	<b>Cama</b>	
<b>Fecha Registro</b>	04-ene-24	<b>Aseguradora</b>	NUEVA EPS SA ONCOLOGIA
		<b>Hora Registro</b>	11:59:35

<b>Tipo de Evolución:</b>	Atención ambulatoria programada - Consul
---------------------------	--

#### Subjetivo:

ACUDE A CONTROL.

SIGUE CONTROLES HABITUALES POR CARDIOLOGIA, NEFROLOGIA (PACIENTE EN HEMODIALISIS) Y OTRAS ESPECIALIDADES HABITUALES.

VALROADA POR MASTOLOGIA DR CORSO EN DIC DE 2023, CONSIDERA REQUIERE REALIZAR BIOPIA TRUCUT DE GALGIO AXIALR DERECHO.

VALROADA POR RADIOLOGIA INTERVENCIONISTA DR JUAN FELIPE BARCO EL DIA 29 DE DIC DE 2023 SE VALORA AXILA DERECHA SIN EVIDENCIAR ADENOPATIAS NI ADENOMEGALIAS. NO SE REALIZÓ BIOPSIA POR NO EVIDENCIAR LESIONES APTAS PARA PROCEDIMIENTO.

VALORADA POR ORTOPEDIA ONCOLOGICA DR PAEZ EL DIA 29 DE DIC DE 2023 CONSIDERA LAS IMAGENES SUGIEREN PRESENCIA DE CAMBIOS ESPONDILOARTROSICOS SEVEROS.

#### Objetivo:

PACIENTE EN BUENAS CONDICIONES GENERALES, EUPNEICA EN REPOSO.

PESO: 80KG, IK: 90%

CUELLO: MÓVIL SIN ADENOPATIAS.

EXPLORACION MAMARIA: CICATRIZ DE MASTECTOMIA DERECHA EN BUENAS CONDICIONES, PRESENCIA DE CATETER PARA HEMODIALISIS EN REGION PECTORAL DERECHA. NO HAY SIGNOS DE INFECCION NO SIGNOS DE RECÍDIVA LOCOREGIONAL. ACR Y ABD NORMAL  
NRL NO DEFICITS.

#### Análisis de resultados:

-- RX DE COLUMNA DORSO LUMBAR DEL 26 DE DIC DE 2023: ESPONDILOARTROSIS DORSAL Y LUMBOSACRA, DISCOPATIA MULTISEGMENTARIA DE T10 HASTA S1, CAMBIOS DEGENERATIVOS SACROILIACOS.

-- MAMOGRAFIA UNILATERAL IZQUERDA Y ECOGRAFÍA MAMARIA 31 DE OCT DE 2023 1. CALCIFICACIONES DE ASPECTO BENIGNO EN MAMA IZQUIERDA.

2. ADENOPATÍA EN EL NIVEL II DE LA REGIÓN AXILAR DERECHA, SE SUGIERE EXTIRPACIÓN DEL GANGLIO PARA ESTUDIO HISTOPATOLÓGICO DADO EL ANTECEDENTE LA PACIENTE. SE SUGIERE VALORACIÓN POR MASTOLOGÍA.  
BIRADS 4B.

-- RX DE TÓRAX DEL 31 DE OCT DE 2023

SILUETA CARDÍACA DE TAMAÑO NORMAL.

AORTA ELONGADA CON CALCIFICACIONES ATEROMATOSAS EN SU CAYADO.

NO HAY LESIONES MEDIASTINALES.

EN CAMPOS PULMONARES SE OBSERVAN ALGUNOS TRACTOS DE FIBROSIS HACIA LAS BASEAS PULMONARES.

CATÉTER MAHURKAR YUGULAR DERECHO CUYA PUNTA SE PROYECTA A NIVEL DE LA UNIÓN CAVO-ATRIAL.

MARCAPASO BICAMERAL EN ADECUADA POSICIÓN.

EN LAS ESTRUCTURAS ÓSEAS VISUALIZADAS SE APRECIAN CAMBIOS DEGENERATIVOS DE TIPO ESPONDILÓSICO DE LA COLUMNA DORSAL.

-- ECOGRAFÍA DE ABDOMEN TOTAL 31 DE OCT DE 2023

1. LESIÓN NODULAR, HIPERECOICA, EN EL LÓBULO DERECHO HEPÁTICO QUE PODRÍA CORRESPONDER CON HEMANGIOMA?

2. QUISTES SIMPLES RENALES BILATERALES.

3. CAMBIOS DE NEFROPATÍA CRÓNICA BILATERAL.

4. ATEROMATOSIS DE LA AORTA ABDOMINAL.

-- GAMMAGRAFIA ÓSEA DEL 02 DE NOV DE 2023: HALLAZGO EN HEMICUERPO IZQUIERDO DE T10, SUGESTIVA DE LESION SECUNDARIA, SIN EMBARGO POR SER LESION UNICA SE SUGIERE CORRELACIONAR CON IMAGEN ESTRUCTURAL.

-- DENSITOMETRIA ÓSEA 11 DE OCT DE 2023: TENIENDO EN CUENTA LOS PARÁMETROS DE REFERENCIA ESTABLECIDOS POR LA OMS, EL PRESENTE ESTUDIO EVIDENCIA BAJA DENSIDAD MINERAL ÓSEA (OSTEOPENIA).

-- MAMOGRAFIA UNILATERAL 19/07/2022: CALCIFICACIONES DE ASPECTO BENIGNO. NODULO MAMARIO IZQUIERDO DE APARIENCIA BENIGNA CARACTERIZADO EN ECOGRAFIA MAMARIA ANTERIOR COMO QUISTE SIMPLE. BIRADS-2

-- ECOGRAFIA MAMARIA 29/07/2022: CAMBIOS BENIGNOS BIRADS-2



NIT.890205361-4

<b>PACIENTE</b>	ESNEDA DEL CARMEN RINCON DE SILVA
<b>IDENTIFICACIÓN</b>	CC 63250503
<b>EPISODIO</b>	6717628

## EVOLUCIONES MÉDICAS

-- RADIOGRAFIA DE TORAX 22/06/22: SIN ALTERACIONES  
 --PATOLOGIA: MEGA:: NUMERO B-1803445: COMPATIBLE CON CARCINOMA LOBULILLAR INFILTRANTE, MODERADAMENTE DIFERENCIADO, 17/07/2018.  
 INMUNOHISTOQUIMICA: ACEVED: NUMERO I00006956: 22/11/2018: RH POSITIVO DEL 70%, HER 2 NEGATIVO, KI 67: 55.

**Análisis:**

PACIENTE DE 63 AÑOS CON ANTECEDENTE DE HTA, DISFUNCION SISTOLICA MODERADA CON VALVULOPATIA AÓRTICA, BRADICARDIA SINUSAL EN CONTROLES POR CARDIOLOGÍA; NEFROPATIA HIPERTENSIVA Y ERC EN SEGUIMIENTO POR NEFROLOGIA. DIAGNOSTICO EN AGOSTO DE 2018 DE NEOPLASIA LOBULILLAR DE LA MAMA DERECHA RH POSITIVO DEL 70%, HER 2 NEGATIVO, KI 67: 55. AL MOMENTO DEL DIAGNOSTICO ESTADIO IIA POR UN T2 (2.5CM) NO MO. EN ENERO DE 2019 CANDIADTA A MANEJO QCO RADICAL, TRATAMIENTO QUE NO SE REALIZÓ DEBIDO A QUE NO FUE AUTORIZADO POR SU ANTERIOR EPS. (MEDIMAS)  
 EN DIC DE 2019 ES DERIVADA DESDE CIRUGIA GENERAL PARA VALROAR EL ESTADO DE LA ENFERMEDAD. SE EVIDENCIA AUMENTO EN EL TAMAÑO TUMORAL SIN COMPROMISO DE LA PIEL, NI CLARA EVIDENCIA DE COMPROMISO GANGLIONAR AXILAR SE RECLIFICA COMO UN ESTADIO CLINIO MINIMO IIA POR UN T2N0MX. TENIENDO EN CUENTA LAS COMORBILIDADES DE LA PACIENTE FUE DERIVADA A MANEJO QCO POR PARTE DE CIRUGIA DE MAMA.  
 LA PACIENTE PIERDE SEGUIMIENTO Y REGRESA NUEVAMENTE EN JUNIO DE 2020, MOMENTO EN EL CUAL SE DECIDIÓ EN CONJUNTO CON LA PACIENTE Y CIR DE MAMA LLEVAR A MANEJO QCO RADICAL REALIZADO EN AGO DE 2020 DEMOSTRANDOSE LESION TUMORAL DE 3.5 CM Y COMPROMISO GANGLIONAR AXILAR. LOS ESTUDIOS DE INMUNOHISTOQUÍMICA NOS CONFIRMAN POSITIVIDAD NUCLEAR INTENSA EN EL 95% DE LAS CÉLULAS TUMORALES PARA RECEPTORES DE ESTRÓGENOS; POSITIVIDAD NUCLEAR INTENSA EN EL 90% DE LAS CÉLULAS TUMORALES PARA RECEPTORES DE PROGESTERONA: ESTUDIO NEGATIVO PARA LA SOBREENPRESIÓN DEL HER2: (GRADO 1 +); ÍNDICE DE PROLIFERACIÓN CELULAR KI67 DEL 10%. LUMINAL A.  
 SE TRATA DE UNA PACIENTE DE ALTO RIESGO DE RECIDIVA TUMORAL POR LO QUE SE BENEFICIARÍA DE MANEJO SISTEMICO ADYUVANTE CON QUIMIOTERAFIA, SIN EMBARGO PACIENTE CON COMORBILIDADES YA ANOTADAS QUE CONTRAINDICAN LA QUIMIOTERAPIA, POR LO QUE SE ENCUENTRA EN MANEJO ENDOCRINO ADYUVANTE CON INH DE AROMATASA. (INICIO TTO EN DIC DE 2020).  
 SE ENVIÓ A CONCEPTO POR RADIOTERAPIA, SIN EMBARGO LA PACIENTE SOLICITA LA CONSULTA MESES DESPUES POR LO QUE EN MARZO DE 2021 SE CONSIDERA SE ENCUENTRA FUERA DE VENTANA DE BENEFICIO PARA RADIOTERAPIA.  
 NOV DE 2023 LOS ESTUDIOS DE IMAGEN PONEN DE MANIFIESTO LA PRESENCIA DE LESION SOSPECHOSA DE SECUNARISMO EN T10 ASI COMO ADENOPATÍA EN EL NIVEL II DE LA REGIÓN AXILAR DERECHA; SE SOLICITÓ VALORACION POR PARTE DE ORTOPEDIA ONCOLOGICA QUIEN CONSIDERÓ HALLAZGOS POR IMÁGENES CORRESPONDEN MAS A CAMBIOS ESPONDILOARTROSICOS SEVEROS. FUE VALORADA POR MASTOLOGIA SE SOLICITÓ BIOPSIA GUIADA POR IMAGENES DE LESION AXILAR SIN EMBARGO AL MOMENTO DEL PROCEDIMIENTO NO SE ENCONTRÓ LESION SUCEPTIBLE DE BIOPSIA. POR PARTE DE ONCOLOGIA CLINICA PACIENTE DEBE CONTINUAR MANEJO MEDICO INSTAURADO, CONTROLES Y SEGUIMIENTO.  
 SE EXPLICA A LA PACIENTE Y SU FAMILIAR, SE RESUELVEN DUDAS Y PREGUNTAS.

**Plan de evolución:**

SOLICITO AUTORIZACION PARA TRATAMIENTO ASI:  
 LETROZOL + CALCIO VITAMINA D.  
 SS/ GAMMAGRAFIA ÓSEA. COMPARAR CON ESTUDIO PREVIO DE NOV DE 2023.  
 DEBE CONTINUAR CONTROLES POR CARDIOLOGÍA Y NEFROLOGIA.  
 SE DAN RECOMENDACIONES GENERALES, SIGNOS DE ALARMA  
 CONTROL POR ONCOLOGIA CLINICA EN 8 SEMANAS.

**DIAGNÓSTICO PRINCIPAL**

**Diagnóstico Principal:** C509 TUMOR MALIGNO DE LA MAMA, PARTE NO ESPECIFICADA  
**Clasificación:** Diag. Principal **Dx. Prequirúrgico:** No **Tipo:** Cor-f. mado Nuevo

**Evolución Diagnóstica**

<b>REVISIÓN POR SISTEMAS</b>
------------------------------

**ANTECEDENTES PERSONALES**

Patológicos	HTA CON HALLAZGOS DE DISFUNCION SISTOLICA MODERADA CON VALVULOPATIA AÓRTICA
Farmacológicos	AMLODPINIO., DFUROSEMIDA, METROPROLOL, ASA, LOSRTAN
Antecedentes Familiares	PADRE CA DE LARINEGE
Oftalmológicos	
Sospecha de Maltrato	

**Hemoclasiación:** Sin Hemoclasifi Sin Hemoclasifi **Vida Sexual Activa:** No Aplica



NIT.890205361-4

<b>PACIENTE</b>	ESNEDA DEL CARMEN RINCON DE SILVA
<b>IDENTIFICACIÓN</b>	CC 63250503
<b>EPISODIO</b>	6717628

## EVOLUCIONES MÉDICAS

ANTECEDENTES GINECO-OBSTÉTRICOS

MORANTES HERNANDEZ, OSCAR LEONARDO

ONCOLOGIA CLINICA

11015

Firma Electrónica: Nombre del Médico, Especialidad, Reg. Médico



**FUNDACIÓN OFTALMOLÓGICA DE  
SANTANDER**  
NIT. 890205361-4  
CALLE 155 A 23 09 URB. EL BOSQ

**RESERVA DE CITAS**

<b>DATOS DE CITA</b>	
Fecha Doc: 02 de Abril de 2024	Tipo y No. ID: CC 63250503
Paciente: RINCON DE SILVA ESNEDA DEL CARMEN	
Teléfono: 3162367766	
Tipo Cita: Consulta ext.	
Médico: OSCAR LEONARDO MORANTES <del>HERNANDEZ</del>	Especialidad: CE ONCOLO CC CALLE 155 A 23 09 URB: EL BOSQUE.
Fecha Cita: 06 de Mayo de 2024	Hora Cita: 11:15 AM

**FAVOR PRESENTARSE 15 MINUTOS ANTES DE LA HORA DE SU CITA**

Traer Original de Autorización expedida por su Aseguradora, Carné y Documento de Identidad  
Si tiene estudios anteriores relacionados con el examen, favor presentarlos el día de su Cita  
La cuota moderadora o copago debe cancelarse antes de la atención.



FUNDACION OFTALMOLOGICA DE  
SANTANDER  
NIT. 890205361-4  
CALLE 155 A 23 09 URB. EL BOSQ

### RESERVA DE CITAS

DATOS DE CITA	
Fecha Doc: 04 de Enero de 2024	Tipo y No. ID: CC 63250503
Paciente: RINCON DE SILVA ESNEDA DEL CARMEN	
Teléfono: 3153524839 31623	
Tipo Cita: Consulta ext.	
Médico: OSCAR LEONARDO MORANTES HERNANDEZ	Especialidad: CE ONCOLO CC CALLE 155 A 23 09 URB: EL BOSQUE.
Fecha Cita: 04 de Marzo de 2024	Hora Cita: 09:55 AM

#### **FAVOR PRESENTARSE 15 MINUTOS ANTES DE LA HORA DE SU CITA**

Traer Original de Autorización expedida por su Aseguradora, Carné y Documento de Identidad  
Si tiene estudios anteriores relacionados con el examen, favor presentarlos el día de su Cita  
La cuota moderadora o copago debe cancelarse antes de la atención.



	 Día	Mes	Año
Fecha	04	01	2024

Hora	12:19 PM
------	----------

**ORDENES CLÍNICAS**  
**QUIMIOT AMBUL CENTRO CANCER**  
 Prioridad: Prioritario  
 No. OC: 5638277

<b>Primer Apellido</b>	<b>Segundo Apellido</b>		<b>Nombre</b>		
RINCON	DESILVA		ESNEDA DEL CARMEN		
<b>Documento Identidad</b>	<b>Genero</b>	<b>Edad</b>	<b>Servicio</b>	<b>Cama</b>	<b>Episodio.</b>
CC 63250503	Femenino	63 Años	1 UM AMBULATORIO		
<b>Causa Externa:</b>	<b>Tipo Atención:</b> Hospitalario		<b>Aseguradora:</b> NUEVA EPS SA ONCOLOGIA		

Diagnóstico: C509 TUMOR MALIGNO DE LA MAMA, PARTE NO ESPECIFICADA

Análisis: --

Código CUPS	DESCRIPCIÓN	Texto Complementario	Cantidad	F. Preferente	Hora
992509	MONOTERAPIA ANTINEOPLASICA DE BAJA TOXICIDAD		1	04.01.2024	12:19:52

OSCAR LEONARDO MORANTES HERNANDEZ, ONCOLOGIA CLINICA, 11015

Firma Electrónica: Nombre del Médico, Especialidad, Registro Médico

CALLE 155 A 23 09 URB. EL BOSQ Tel: 7008000 www.foscal.com.co

Fecha y Hora Impresión: 04 de Enero de 2024 a las 12:19 M



## INFORME DE CITA

Documento:	63250503	Paciente:	ESNEDA DEL CARMEN RINCON DE SILVA		
Sede donde tiene su cita:	BGA COMUNEROS	Dirección:	CRA 27 30-15		
Fecha:	08/03/2024	Hora:	12:45 PM	Teléfono:	6911122

### Requisitos:

RECUERDE QUE ES INDISPENSABLE PARA SU ATENCIÓN PRESENTAR SU DOCUMENTO DE IDENTIDAD ORIGINAL

#### REQUISITOS:

- Presentar documento de identidad
- Orden médica (obligatoria solo para: estudios con medios de contraste, radiología especializada, colonoscopia, perfusión miocárdica, Pet Scan)
- Cancela el servicio al momento de la atención

**Examen a practicar:** GAMAGRAFIA OSEA (CORPORAL TOTAL O SEGMENTARIA)

**!! TENGA EN CUENTA QUE SI NO ESTA BIEN PREPARADO, NO SERÁ ATENDIDO !!**

**Preparación para el examen**

SEÑOR USUARIO Para el examen debe tener en cuenta las siguientes recomendaciones:

Este examen solo se realiza a pacientes con peso inferior a 130 Kilogramos

- No se realizan a mujeres en estado de embarazo
- Para las mujeres de 14 a 50 años el personal de salud verificará sus antecedentes ginecológicos si no cuentan con un método de planificación definitivo (ligadura de trompas), o no cuenta con métodos hormonales no definitivos (pastillas, inyección mensual - trimestral, dispositivo DIU) y presenta retraso menstrual mayor a 3 días (pacientes con ciclos regulares) o Irregularidad menstrual, deberá presentar el resultado de una prueba de embarazo negativa realizada máximo 48 horas antes de la realización del estudio. Si por condición clínica presenta un periodo prolongado de amenorrea debe presentar soporte de historia clínica o prueba de embarazo negativa.
- Mujeres en periodo de lactancia deberán suspenderla durante un día después del procedimiento.
- Es importante cancelar la cita en el caso en que no pueda asistir, pues el material utilizado para la prueba se pierde al no utilizarlo y su alto costo debe ser asumido por el paciente o su empresa pagadora.

- Presentar estudios anteriores si los tiene, en especial gamagrafías, TAC, resonancias

- Llevar dos botellas de agua

- Disponibilidad para toma de estudio de 4 a 6 horas, en sedes Bucaramanga y Tunja disponibilidad para toma de estudio de 6 a 10 horas

- Los pacientes menores de edad, con trastorno neurológico y adultos que tengan algún tipo de limitación física o neurológica, deben presentarse con acompañante MAYOR DE EDAD, y si el acompañante es mujer no pueden estar en embarazo o tener sospecha de ello. Si no está en uno de estos grupos antes mencionados no requerirá acompañante

- Consulte con su entidad de salud, otros documentos requeridos como requisito para la toma del examen.

- No traer objetos de valor.

- Recuerde por favor llegar 30 minutos antes con el fin de realizar el proceso de facturación y preparación para su estudio.

- Paciente hospitalizado debe presentar el día de la atención la última epicrisis no mayor a 24 horas y que en ella se cuente con la indicación de estudio solicitado

Lo invitamos a conocer sus deberes y derechos en nuestra página web

**! Por favor llegar 30 minutos antes, para realizar el proceso de facturación con su documento de identidad; Señor usuario si tiene alguna duda con esta información, por favor comunicarse con nuestro Pbx**



NIT. 890205361-4

	Día	Mes	Año
Fecha	04	01	2024

Hora	12:19 PM
------	----------

**ORDENES CLÍNICAS**  
**MEDICINA NUCLEAR**

Prioridad: Prioritario  
No. OC: 5638277

<b>Primer Apellido</b>	<b>Segundo Apellido</b>		<b>Nombre</b>		
RINCON	DESILVA		ESNEDA DEL CARMEN		
<b>Documento Identidad</b>	<b>Genero</b>	<b>Edad</b>	<b>Servicio</b>	<b>Cama</b>	<b>Episodio</b>
CC 63250503	Femenino	63 Años	1 UM AMBULATORIO		
<b>Causa Externa:</b>	<b>Tipo Atención:</b> Hospitalario		<b>Aseguradora:</b> NUEVA EPS SA ONCOLOGIA		

Diagnóstico: C509 TUMOR MALIGNO DE LA MAMA, PARTE NO ESPECIFICADA

Análisis: --

Código CUPS	DESCRIPCIÓN	Texto Complementario	Cantidad	F. Preferente	Hora
920901	GAMAGRAFIA OSEA CORPORAL TOTAL O SEGMENTARIA	COMPARAR CON ESTUDIOS PREVIOS	1	04.01.2024	12:19:52

OSCAR LEONARDO MORANTES HERNANDEZ, ONCOLOGIA CLINICA, 11015

Firma Electrónica: Nombre del Médico, Especialidad, Registro Médico

CALLE 155 A 23 09 URB. EL BOSQ Tel: 7008000 www.foscal.com.co

Fecha y Hora Impresión: 04 de Enero de 2024 a las 12:19 M