758

República de Colombia
Rama Judicial del Poder Público
Juzgado Único Laboral del Circuito de Garzón Huila



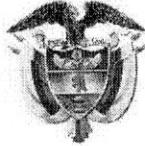

CONSTANCIA RECIBIDO: Garzón Huila, noviembre 10 de 2020, siendo las 7:00 a.m., se recibe correo electrónico del e-mail: perdomopavahernando@hotmail.es, memorial suscrito por HERNANDO PERDOMO PAVA, para ser agregado al proceso con radicación 412983105001-2019-00139-00, contentivo de **CERTIFICACIÓN BANCARIA PARA CONSIGNACIÓN**, consta de 5 folios.

Tania Gaviria
TANIA CONZTANZA GAVIRIA NÚÑEZ
Escribiente

412983105001-2013-00152-00

759

Señora

JUEZ UNICO ORDINARIO LABORAL

E. S. D.

PROCESO ORDINARIO LABORAL

DEMANDANTE. DIONEL NARVAEZ CASTILLO

Radicación: 41298-31-05-001-2013-00152-00

DEMANDADO: CONSORCIO IMPREGILO y Otros.

SOLICITUD DE NULIDAD DE TODO LO ACTUADO A PARTIR DEL DIA 27 DE ENERO DEL AÑO 2020 POR INTERRUPCION DEL PROCESO.

HERNANDO PERDOMO PAVA, abogado Actor en el referenciado proceso como apoderado de la parte demandante, muy respetuosamente me permito allegar las CERTIFICACION MEDICAS QUE ME LLEVÓ A ESTAR INCAPACITADO PARA LABORAR, enfermedad, que hace más de dos años me viene aquejando, que he sido intervenido quirúrgicamente en dos oportunidades, en la clínica Uros de Neiva, pero que al solicitar una incapacidad en ENDO MEDICA de Bogotá Ltda.; por una recaída que presente y debiendo viajar a esta localidad de Garzón pedí esta constancias de los chequeos médicos como se acredita con la documentación que se anexan a la presente, de conformidad con lo preceptuado en el art. 159 y siguientes del C.G.P.

Decretada la nulidad por interrupción, solicito se rehabilitan los términos procesales y se me permita ejercer las acciones que en derecho corresponden a los intereses de mi poderdante.

Señora Juez

HERNANDO PERDOMO PAVA
T.P. 8097 C.S.J.
C.C.# 4.370.891

Consejo Superior
de la Judicatura

760

Bogotá D.C, 11/marzo/2020

Paciente : HERNANDO PERDOMO PAVA
Identificación : CC 4370891 Edad: 82 años
Empresa : PARTICULAR
Médico Remitente : Amaranto Siado

RECTOSIGMOIDOSCOPIA FLEXIBLE

INSPECCION: Sin lesiones perineales.

TACTO RECTAL: Esfínter anal de tono normal, no palpo masas.

ANOSCOPIA: Se aprecian paquetes hemorroidales internos pequeños, no prolapsantes.

RECTOSIGMOIDOSCOPIA: Examen endoscópico de recto, colon sigmoide y colon descendente hasta alcanzar el ángulo esplénico. La mucosa de recto y sigmoide distal presenta zonas de congestión y de eritema "en diana" o "en botón de camisa" bastante características de proctocolitis amebiana. En colon sigmoide se encuentran algunos divertículos, sin evidencia endoscópica de complicaciones endoscópicas al momento del examen no se detectan otras alteraciones.

NOTA: Adecuada preparación y buena tolerancia al procedimiento. 2. Se ordena tratamiento con metronidazol 1 tableta vía oral 3 veces al día, durante 7 días.

DX (S):

1. PROCTOSIGMOIDITIS DE PROBABLE ORIGEN AMEBIANO
2. DIVERTICULOSIS COLONICA
3. HEMORROIDES INTERNAS GRADO I

Dr. AMARANTO RAFAEL SIADO C.
GASTROENTERÓLOGO
C.C. 19.306.745
E.S. 8687

Dr. AMARANTO RAFAEL SIADO CANTILLO
CC19306745 - RM 8687/86
Gastroenterólogo

761

Endo Médica
Ltda.
Gastroenterología - Endoscopia Digestiva
NIT 830057319 - 0

Bogotá D.C, 12/marzo/2020

Paciente : HERNANDO PERDOMO PAVA
Identificación : CC 4370891 **Edad:** 82 años
Empresa : PARTICULAR
Médico Remitente : Dr. Amaranto Siado

INCAPACIDAD MÉDICA

Paciente de 82 años que consulta por dolor abdominal tipo cólico mas diarrea con moco y sangre a quien se realiza rectosigmoidoscopia documentando un patrón endoscópico muy característico de proctosigmoiditis amebiana. Se da incapacidad por 5 días a partir del 10 de marzo de 2020.

AMARANTO RAFAEL SIADO C.
GASTROENTERÓLOGO
C.C. 19306745
E.S. 1903786 Ministerio

Dr. AMARANTO RAFAEL SIADO CANTILLO
CC19306745 - RM 8687/86
Gastroenterólogo

262

Bogotá D.C, 12/marzo/2020

Paciente : HERNANDO PERDOMO PAVA
Identificación : CC 4370891 **Edad:** 82 años
Empresa : PARTICULAR

Cita de Control

Paciente atendido hace dos días por:

Motivo de Consulta: desde hace 3 días presenta dolor abdominal tipo cólico y desde el día de ayer asocia diarrea con presencia de moco y escaso sangrado. Las deposiciones son escasas con presencia de moco, sangre, pujo y tenesmo, además sensación febril. Refiere no haber presentado esta sintomatología con anterioridad.

Antecedentes Personales: enfermedad de Parkinson, EPOC. Niega otros.

Antecedentes Familiares: nada de importancia.

Antecedentes Qx: Prostectomía hace más de 10 años, inicialmente prostectomía transuretral y posteriormente prostectomía transabdominal por recurrencia de los síntomas.

Examen Físico: Buen Estado General, TA: 140/85, FC: 76, Temperatura: 37.8° C, conjuntivas rosadas; ORL normal. Cardiopulmonar: Ruidos cardíacos rítmicos, campos pulmonares bien ventilados sin ruidos agregados, Abdomen blando, depresible, doloroso a nivel de flanco izquierdo, fosa Iliaca izquierda e hipogastrio, no hay irritación peritoneal, no palpo masas. OSTEOMUSCULAR: temblor fino en extremidades superiores.

IDx:

1. ENFERMEDAD DIARREICA AGUDA
2. PROBABLE AMEBIASIS
3. ENFERMEDAD DE PARKINSON
4. EPOC

Plan de Estudio y Tratamiento: requiere realización de rectosigmoidoscopia urgente para estudio de su diarrea aguda y sangrado rectal. 2. se ordena preparación para rectosigmoidoscopia que se realizara el día de mañana. 3. de momento rehidratación oral y analgésicos en caso de dolor intenso.

Marzo 14 de 2020.

El día de ayer se realizo rectosigmoidoscopia flexible donde se documenta un patrón endoscópico compatible con proctosigmoiditis amebiana, desde el día de ayer se inicio manejo con metronidazol, hidratación y analgesia a demanda. Refiere mejoría parcial de la sintomatología, especialmente del dolor abdominal tipo cólico y de la frecuencia en las deposiciones.

Plan: mantener tratamiento con metronidazol por 7 días. 2 se da incapacidad por 5 días a partir del 10 de marzo. Cita de control abierta.


  Dr. AMARANTO RAFAEL SIADO CANTILLO - P
 CC19306745 - RM 8687/86
 Gastroenterólogo

763

Endo Médica
Ltda.
Gastroenterología - Endoscopia Digestiva
NIT 830057319 - 0

Bogotá D.C, 10/Marzo/2020

Paciente : HERNANDO PERDOMO PAVA
Identificación : CC 4370891 **Edad:** 82 años
Empresa : PARTICULAR

Ordenes Médicas

RECTOSIGMOIDOSCOPIA FLEXIBLE- PRIORITARIA

CITA DE CONTROL CON RESULTADO



Dr. AMARANTO RAFAEL STADO CANTILLO
CC19306745 - RM 8687/86
Gastroenterólogo