

Señora

JUEZ CUARTA DE FAMILIA DE VILLAVICENCIO

E. _____ S. _____ D. _____

REF Proceso 50001311000420150048400

Liquidación Sociedad patrimonial

DEMANDANTE BRIGITTE D . LADINO

DEMANDANDO CARLOS JULIO CARRILLO.

JESUS ANTONIO ROJAS B, obrando en mi calidad de apoderado de la arte demandada, con todo respeto manifiesto a la Señora Juez que interpongo el recurso de reposición contra el auto que ordena correr traslado de la partición.

El recurso impetrado está encaminado a obtener que previo al traslado del trabajo de partición se digne ordenar:

a-. Que previo a correr traslado se ordene que se envíe a mi correo, jarb164@hotmail.com el respectivo trabajo para conocerlo, pues me ha sido imposible , ya que no fue digitado. ni el partidor me envió copia de su trabajo y no lo había solicitado con anterior en razón de haber sufrido un infarto que me ha imposibilitado para actuar. Anexo constancia .

B-. En vista de que en este proceso mediante promedío de fecha 14 de Diciembre se concedió en forma subsidiaria el recurso de apelación y cancelado el respectivo arancel con fecha 13 de ENERO DEL PRESENTE AÑO SE ENVIARON LAS COPIAS AL TRIBUNAL y no tenemos información sobre el resultado de dicho recurso, considero procedente, se ordene oficiar a la Secretaria del Tribunal a efecto de obtener información sobre dicho recurso antes de dar traslado del trabajo de partición,

Por lo anterior ruego se digne a acceder a lo solicitado y en consecuencia se revoque el auto impugnado.

De la Señora Juez.

Respetuosamente.

JESUS ANTONIO ROJAS B.

T.P.NO 10.981 Consejo Superior de la Judicatura

ANGIOGRAFIA DE COLOMBIA SAS

NIT: 900148265 - 6
Sede: Angiografía Villavicencio
Código Habilitación: 500010128701



JESUS ANTONIO ROJAS BASTO

ADMISION No. 113438

Identificación CC 17161682 **Sexo al nacer** Hombre
Fecha nac. 24/01/1947(74 años) **Edad ingreso** 74 años
Tel. 3102022116 - 3102022116
Dirección 0
Municipio
Departamento
Tipo de zona Zona Urbana

Fecha ingreso 17/03/2021 8:44:00 a.m.
Ubicación VILL-Hemodinamia
Clase de ingreso Apoyo Diagnostico
Origen Consulta Externa
Servicio Hemodinamia
Contrato NUEVA EMPRESA PROMOTORA DE SALUD S.A.
NIT 900156264
Plan PGP CONTRIBUTIVO- Cotizante

CATETERISMO CARDIACO + CORONARIOGRAFIA + AORTO. T. UBICACIÓN: VILL-HEMODINAMIA. FECHA EVENTO: 17/03/2021 1:48:00 p.m.
RESULTADOS CATETERISMO CARDIACO + CORONARIOGRAFIA + AORTOGRAMA TORÁCIC

Resultado:

DEPARTAMENTO DE HEMODINAMIA Y CARDIOLOGÍA INTERVENCIONISTA

INFORME DE PROCEDIMIENTO

ARTERIOGRAFÍA CORONARIA CON CATETERISMO IZQUIERDO + AORTOGRAMA. COD: 876122 - 876110

PORTÁTILES CON FLUOROSCOPIA O INTENSIFICADOR DE IMAGEN (PRACTICADO EN QUIRÓFANOS - SALA DE HEMODINAMIA) RN0006

NÚMERO DEL ESTUDIO:
22442

INDICACIÓN:

Paciente remitido con diagnóstico de angina inestable de riesgo intermedio Score GRACE 112 puntos. Al interrogar refiere deterioro progresivo de la clase funcional por disnea, sin angina, hasta CF II-III de 6 meses de evolución.

Antecedentes de obesidad, diabetes mellitus tipo 2 e hipertensión arterial.

Ecocardiograma TT (16/marzo/2021) con un ventrículo izquierdo de tamaño normal, con hipertrofia excéntrica, FEVI 32%, con alteraciones de la contractilidad dados por hipocinesia infero posterior, acinesia inferior y movimiento discinético del septum, insuficiencia mitral leve, insuficiencia aortica moderada, con una probabilidad baja de hipertensión pulmonar. Dilatación aneurismática de la raíz aortica en la porción sinotubular hasta 45mm.

Electrocardiograma con ritmo sinusal, con bloqueo de la rama izquierda del haz de his.

Es referido a cateterismo cardíaco izquierdo y aortograma.

INFORME DE PROCEDIMIENTO:

Todo el material empleado durante este procedimiento se registrará uno a uno en la hoja de gastos; la hoja de gasto es parte integral de la descripción de este procedimiento.

Prevía asepsia y antisepsia de antebrazo derecho y por método de Seldinger, bajo anestesia local con lidocaína, se avanza un introductor 5F en arteria radial derecha y se realiza procedimiento diagnóstico, utilizando catéter diagnóstico coronario JR, JL y Pig Tail en 5F, soportado sobre una guía angiográfica J 0,035" x 260cm. Por protocolo se usa heparina no fraccionada 5000 UI IV, teniendo en cuenta el peso del paciente.

HALLAZGOS:

AORTOGRAMA:

Válvula aortica tricúspide, con insuficiencia valvular aortica de grado severo IV/IV en la clasificación de Celer, sin calcificación del plano valvular aórtico, con dilatación de la raíz aórtica de grado moderado, a nivel de los senos de valsalva 49mm, a nivel de la unión sinotubular 43mm y aorta ascendente 40mm

CORONARIOGRAFIA:

CORONARIA IZQUIERDA:

Tronco coronario izquierdo sin lesiones angiográficamente significativas.

DESCENDENTE ANTERIOR:

Tipo III, de buen calibre y recorrido, sin lesiones angiográficamente significativas; primera arteria diagonal vaso de pequeño calibre, con una lesión crítica del 90% en su tercio proximal.

ARTERIA CIRCUNFLEJA:

Vaso no dominante, de buen calibre y recorrido, sin lesiones angiográficamente significativas. Primera arteria obtusa marginal vaso de pequeño calibre, con una lesión crítica del 90% en su tercio proximal y medio.

CORONARIA DERECHA:

Vaso dominante, de buen calibre y recorrido, sin lesiones angiográficamente significativas. Arteria descendente posterior con una lesión crítica del 90% en su tercio medio y arteria lateroventricular con una lesión crítica del 90% en su tercio medio.

Nota: estudio realizado bajo visión fluoroscópica y cineangiográfica con utilización de Kit de Presiones Invasivas y manilla compresiva.

PRESIÓN DE AORTA: 199/81/120 mmHg

TOTAL DE MEDIO DE CONTRASTE: 60 ml

TIEMPO DE FLUOROSCOPIA: 4.0 min. DOSIS DE RADIACIÓN: 510 mGY

CONCLUSIONES:

1. ENFERMEDAD CORONARIA SEVERA DE 4 VASOS SECUNDARIOS: PRIMERA ARTERIA DIAGONAL VASO DE PEQUEÑO CALIBRE, CON UNA LESIÓN

VIGILADA POR SUPERINTENDENCIA DE SALUD ***A causa de la pandemia por SARS COV2 - COVID 19 y a pesar que la Clínica Avidanti ha seguido todos los lineamientos y protocolos para evitar la propagación del virus, se genera un riesgo de contagio de esta enfermedad al momento de recibir atención presencial en la institución. Por tanto, se recomienda seguir las medidas de distanciamiento social, lavado de manos y uso de equipos de protección personal indicada por el personal de salud***

Cra 40 No. 33-08 Barzal, VILLAVICENCIO - META - Tel: 6836102

Imprime: ERIKA JOHANA VELASQUEZ GUEVARA Fecha Imp: 17/03/2021 1:59:00 p. m.
Generado por: GOMEDISYS - Razón social: WELII COLOMBIA SAS NIT: 900.723.696-3

ANGIOGRAFIA DE COLOMBIA SAS

NIT: 900148265 - 6 Actividad Económica: 8610 Régimen: Común

Sede: Angiografía Villavicencio

Código Habilitación: 500010128701

PACIENTE: JESUS ANTONIO ROJAS BASTO (17161682)

CRÍTICA DEL 90% EN SU TERCIO PROXIMAL; PRIMERA ARTERIA OBTUSA MARGINAL VASO DE PEQUEÑO CALIBRE, CON UNA LESIÓN CRÍTICA DEL 90% EN SU TERCIO PROXIMAL Y MEDIO; ARTERIA DESCENDENTE POSTERIOR CON UNA LESIÓN CRÍTICA DEL 90% EN SU TERCIO MEDIO Y ARTERIA LATEROVENTRICULAR CON UNA LESIÓN CRÍTICA DEL 90% EN SU TERCIO MEDIO.

2. INSUFICIENCIA VALVULAR AORTICA DE GRADO SEVERO IV/IV CON DILATACIÓN DE LA RAIZ AORTICA DE GRADO MODERADO HASTA 49MM.

RECOMENDACIÓN:

VALORACIÓN POR CIRUGIA CARDIOVASCULAR.



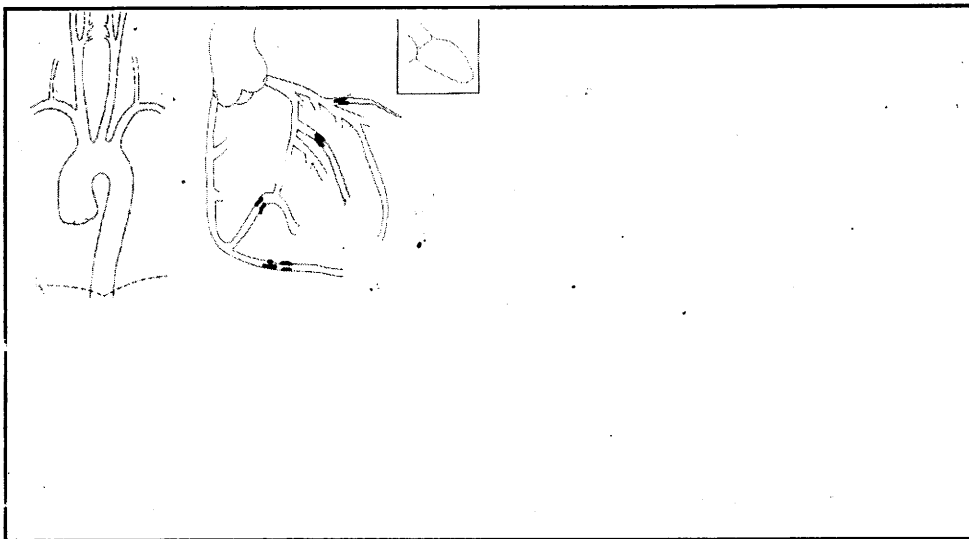

Jorge Sanchez Cantillo

JORGE DE JESUS SANCHEZ CANTILLO
CARDIOLOGÍA INTERVENCIONISTA Y HEMODINÁMICA
R.M. 7143527

VIGILADA POR SUPERINTENDENCIA DE SALUD ***A causa de la pandemia por SARS COV2 - COVID 19 y a pesar que la Clínica Avidanti ha seguido todos los lineamientos y protocolos para evitar la propagación del virus, se genera un riesgo de contagio de esta enfermedad al momento de recibir atención presencial en la institución. Por tanto, se recomienda seguir las medidas de distanciamiento social, lavado de manos y uso de equipos de protección personal indicada por el personal de salud.***

Cra 40 No. 33-08 Barzal, VILLAVICENCIO - META - Tel: 6836102

Imprime: ERIKA JOHANA VELASQUEZ GUEVARA Fecha Imp: 17/03/2021 1:59:00 p. m.
Generado por: COMEDISYS - Razón social: WELIT COLOMBIA SAS NIT: 900.723.696-3

CC - 17161682 - JESUS ANTONIO ROJAS BASTO



Clínica

Orden N°: 67098



CORPORACION CLINICA UNIVERSIDAD COOPERATIVA DE COLOMBIA
NIT - 900213617 - 3
Juntos por la Excelencia
Cra 36 N 35 70 - 6614300 - Villavicencio - Colombia

Fecha impresión: 21/03/2021 18:11

Orden Incapacidades y/o licencias Código: Incapacidad Ccucc Fecha y hora: 21/03/2021 18:09

Vigencia: 15/03/2021 - 23/03/2021 EAPB: 900156264 NUEVA EPS NVAEPS001 NUEVA EPS EVENTO
Paciente: CC 17161682 JESUS ANTONIO ROJAS BASTO Fecha de Nacimiento: 24/01/1947 Edad: 74 Años/1 Meses/28 Dias Sexo: Masculino Tipo de
usuario: Contributivo Via de ingreso: Registro de Admisión Categoría: Categoría A

Diagnósticos

Principal Ingreso: I210 - INFARTO TRANSMURAL AGUDO DEL MIOCARDIO DE LA PARED ANTERIOR

Causa externa: Enfermedad general

Ocupación: PERSONAS QUE NO HAN DECLARADO OCUPACION

Tipo principal: Impresión diagnóstica,

Días de incapacidad: 9

Prórroga: No

Tipo vinculación: Contributivo

Observaciones:

RAMON RICARDO VELEZ PEREZ
CC 1121841224

N° de registro:

MEDICINA INTERNA

Firma usuario